**Волгоградский государственный медицинский
университет
Кафедра гистологии, эмбриологии, цитологии**

СТРОЕНИЕ ОРГАНОВ ВЫДЕЛИТЕЛЬНОЙ СИСТЕМЫ

Волгоград

ОРГАНЫ МОЧЕВОЙ СИСТЕМЫ

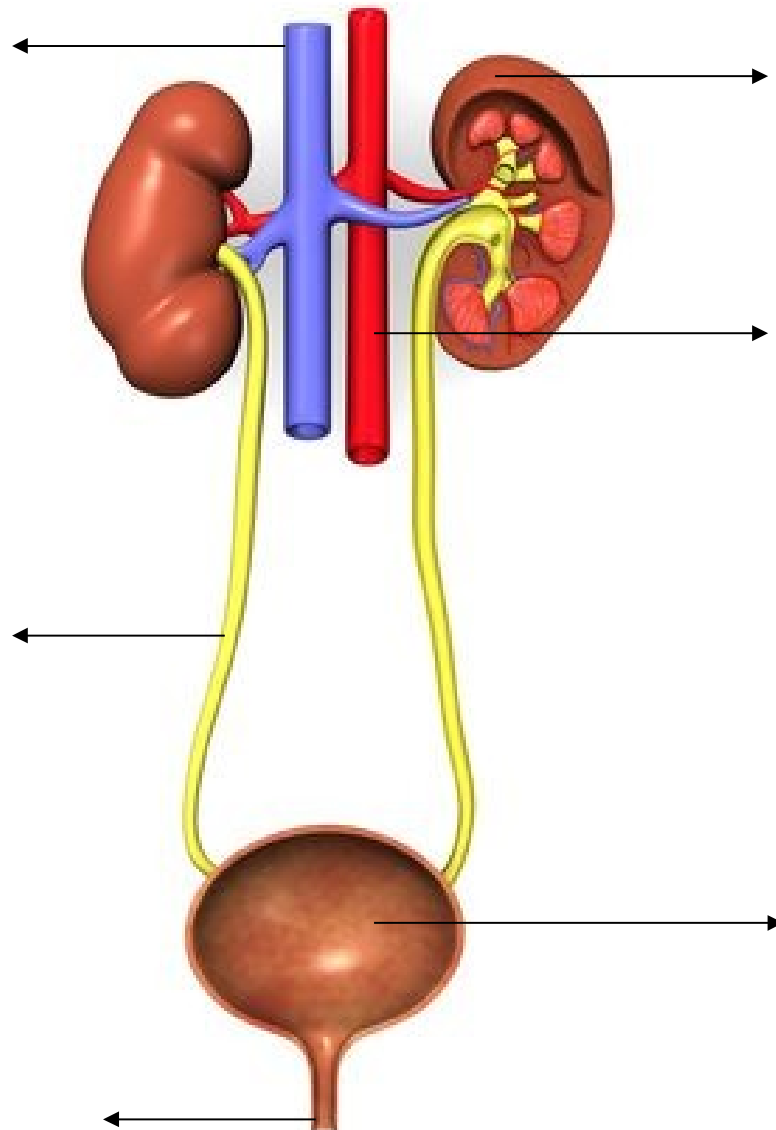

ПОЧКА (REN, NEPHROS)

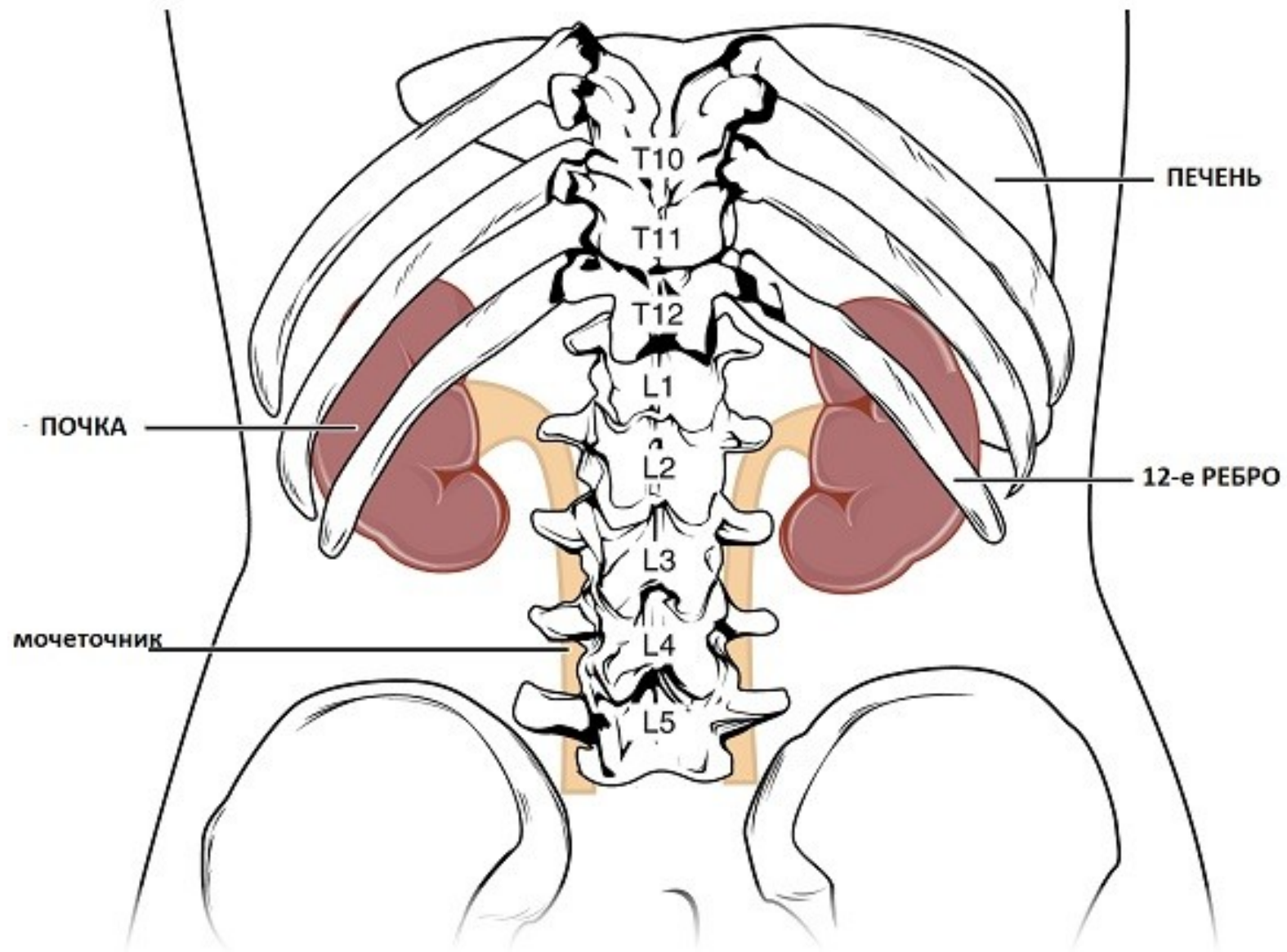

Мочеотведение





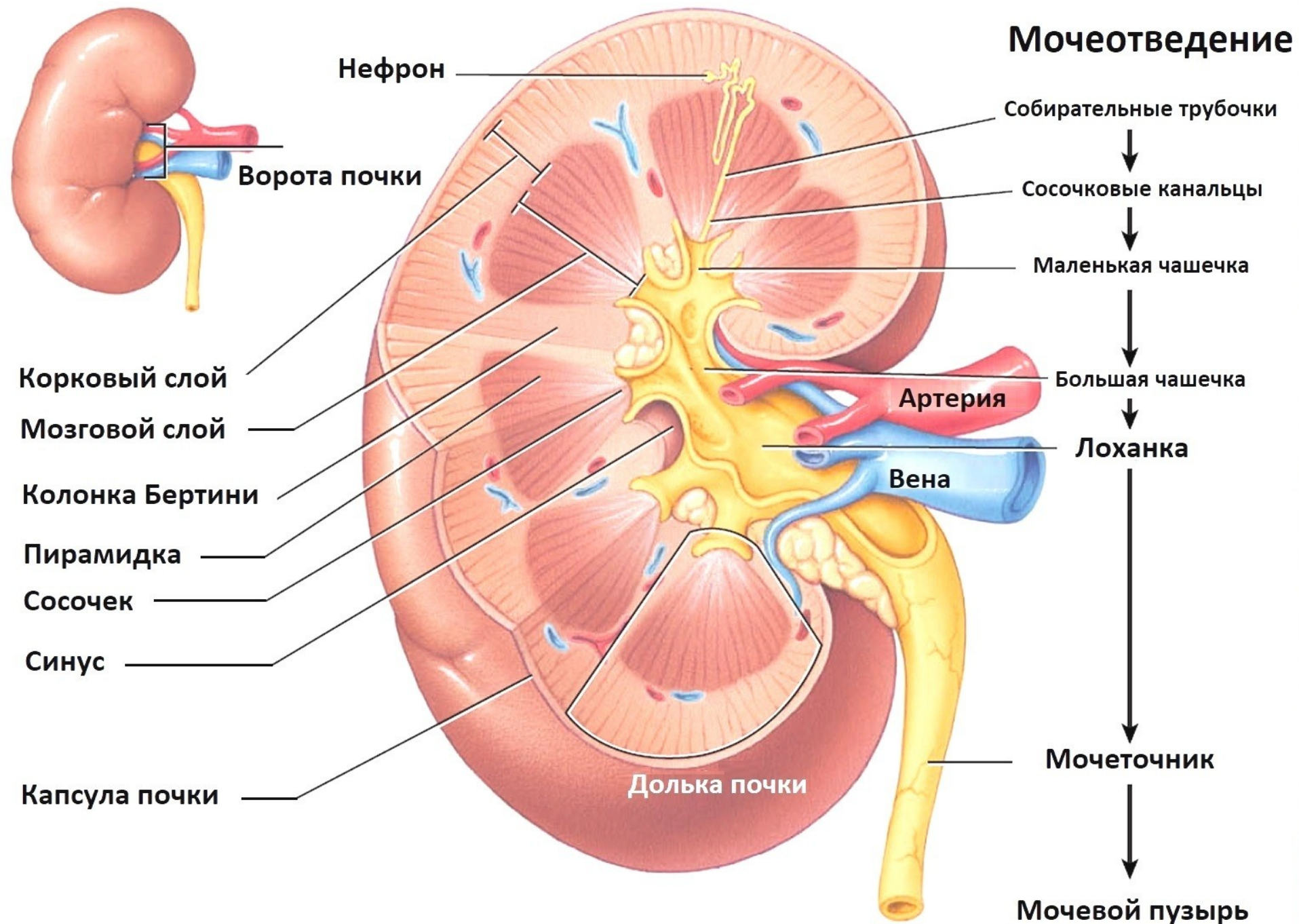

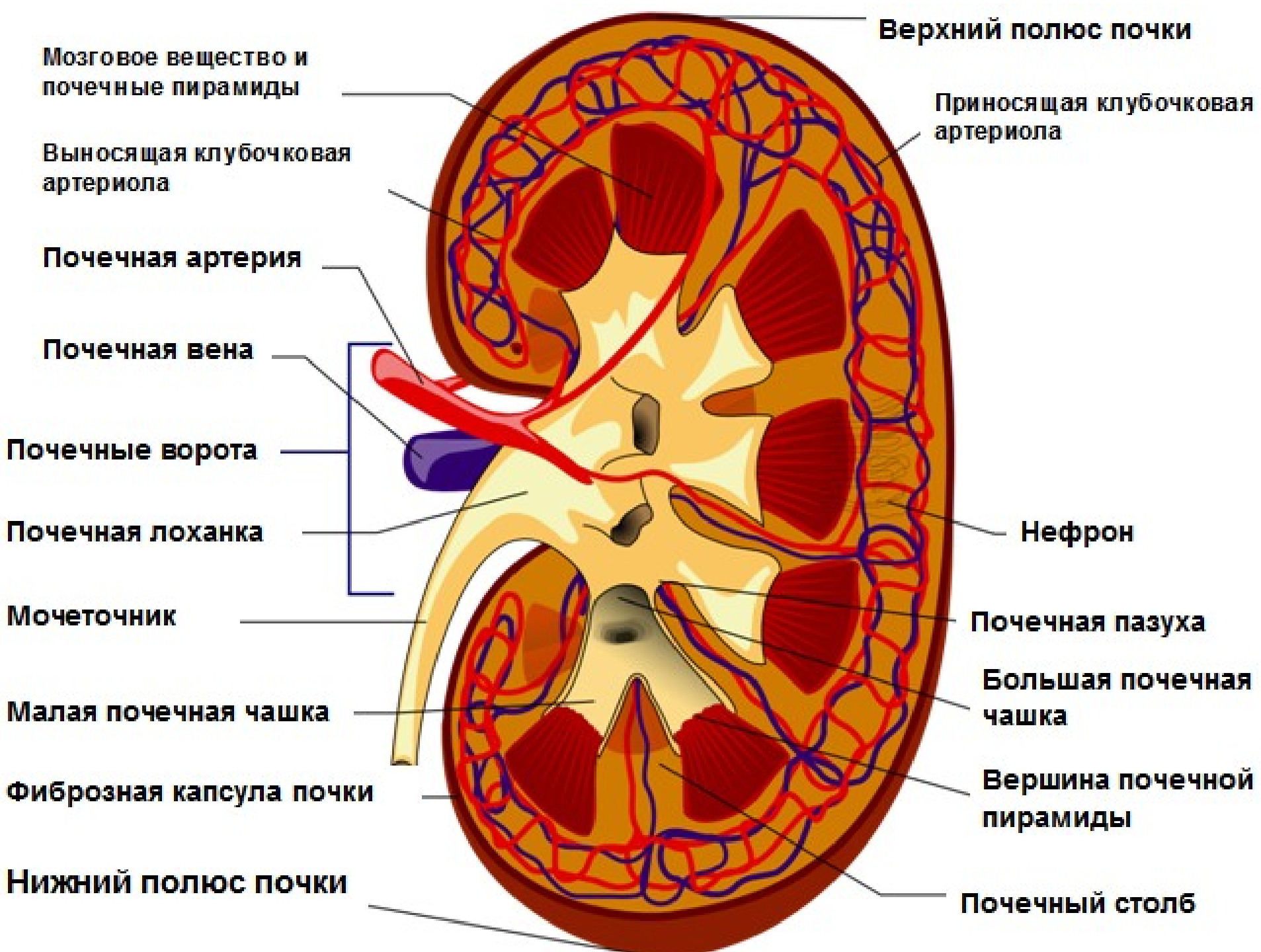

НЕФРОН



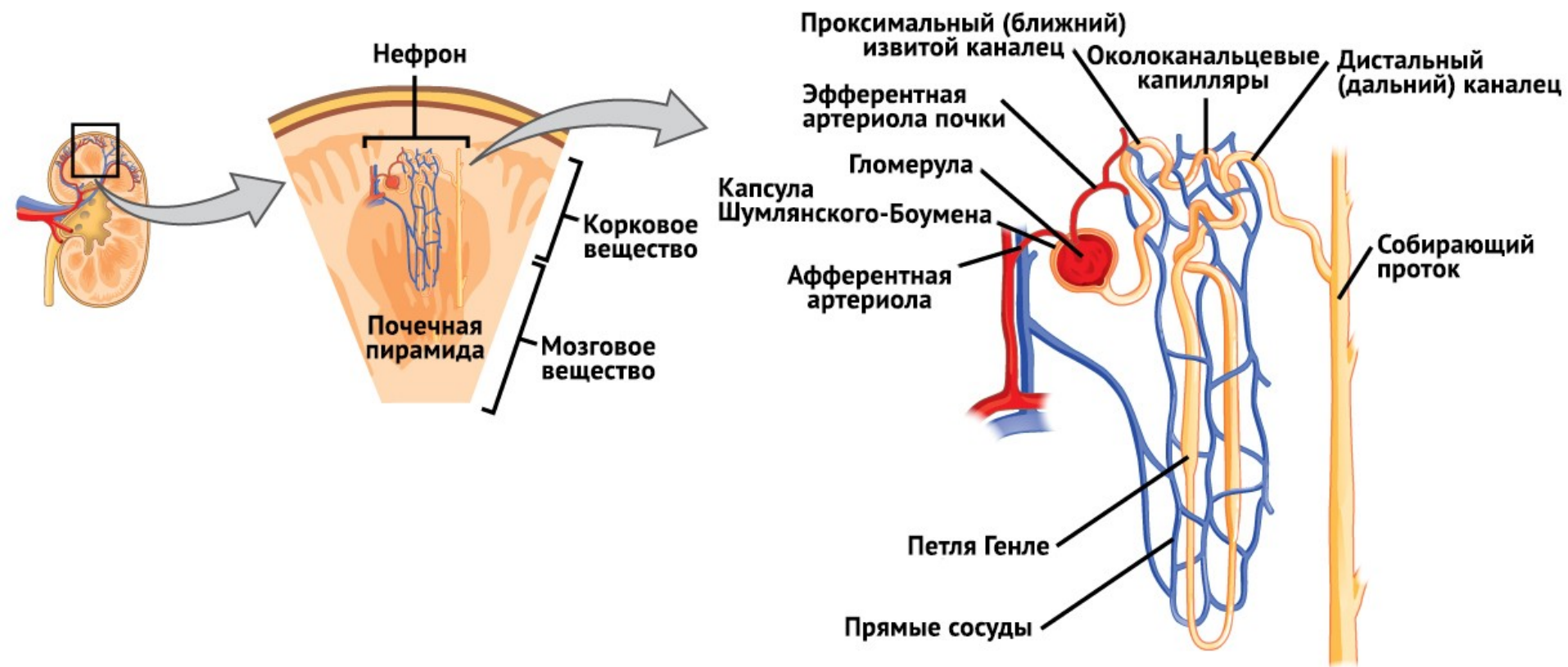

НЕФРОН

корковом слое
нефронов

мозговом слое

расположены 10 – 15 конусообразных пирамид,

Части нефрона:

МОЧЕТОЧНИК (URETER)



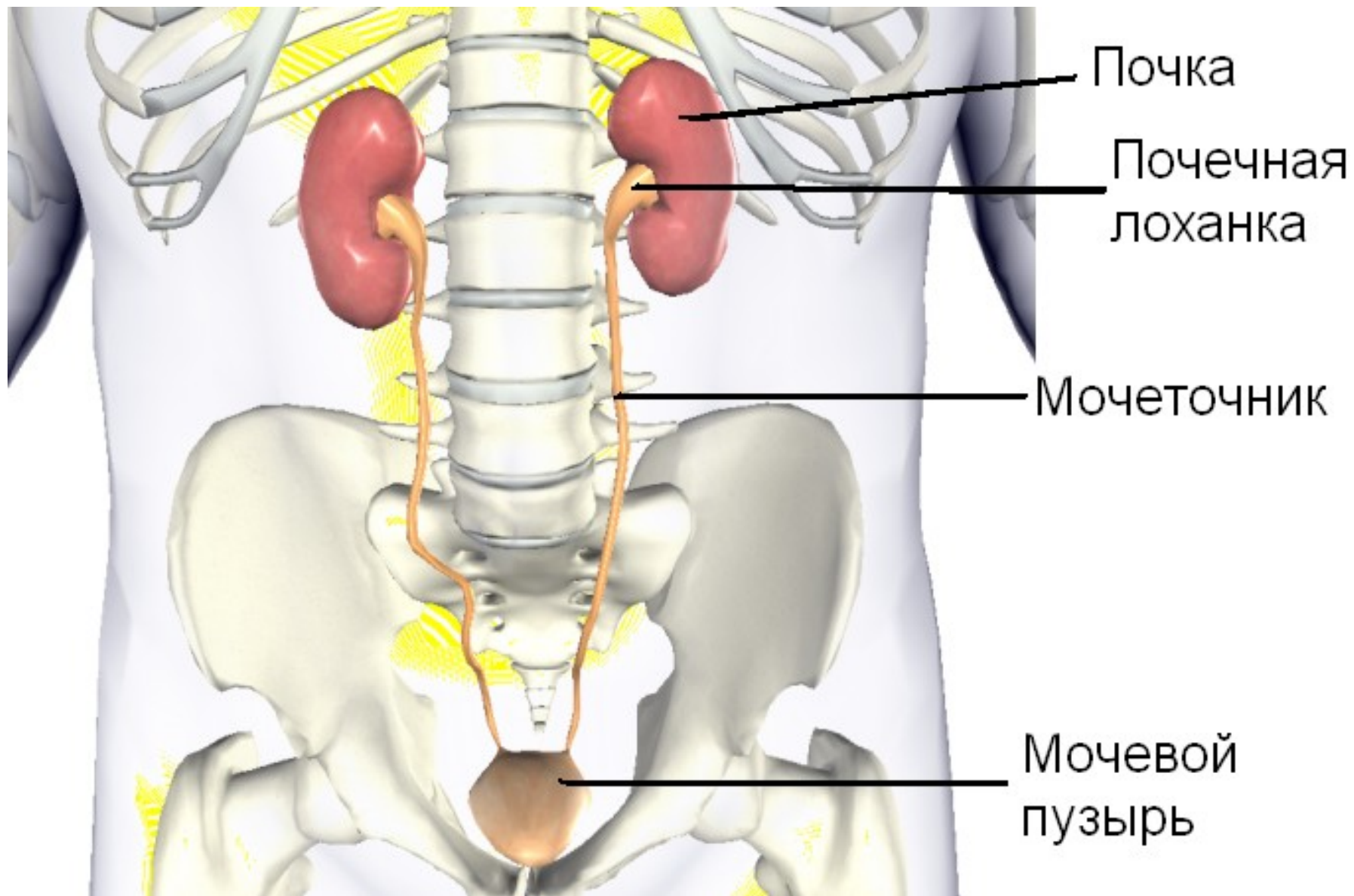

МОЧЕТОЧНИК (URETER)

СТЕНКИ МОЧЕТОЧНИКА

ВНУТРЕННЯЯ – СЛИЗИСТАЯ ОБОЛОЧКА

(переходный эпителий, продольные складки, облегчающие прохождение мочи, в разрезе имеет звездчатую форму)

СРЕДНЯЯ – ГЛАДКОМЫШЕЧНАЯ

(в верхней части 2 слоя – продольный и круговой, в нижней части 3 слоя – наружный и внутренний продольные, средний – круговой)

НАРУЖНАЯ – АДВЕНТИЦИЯ

(рыхлая волокнистая соединительная ткань)

МОЧЕВОЙ ПУЗЫРЬ (VESICA URINARIA, CYSTIS)



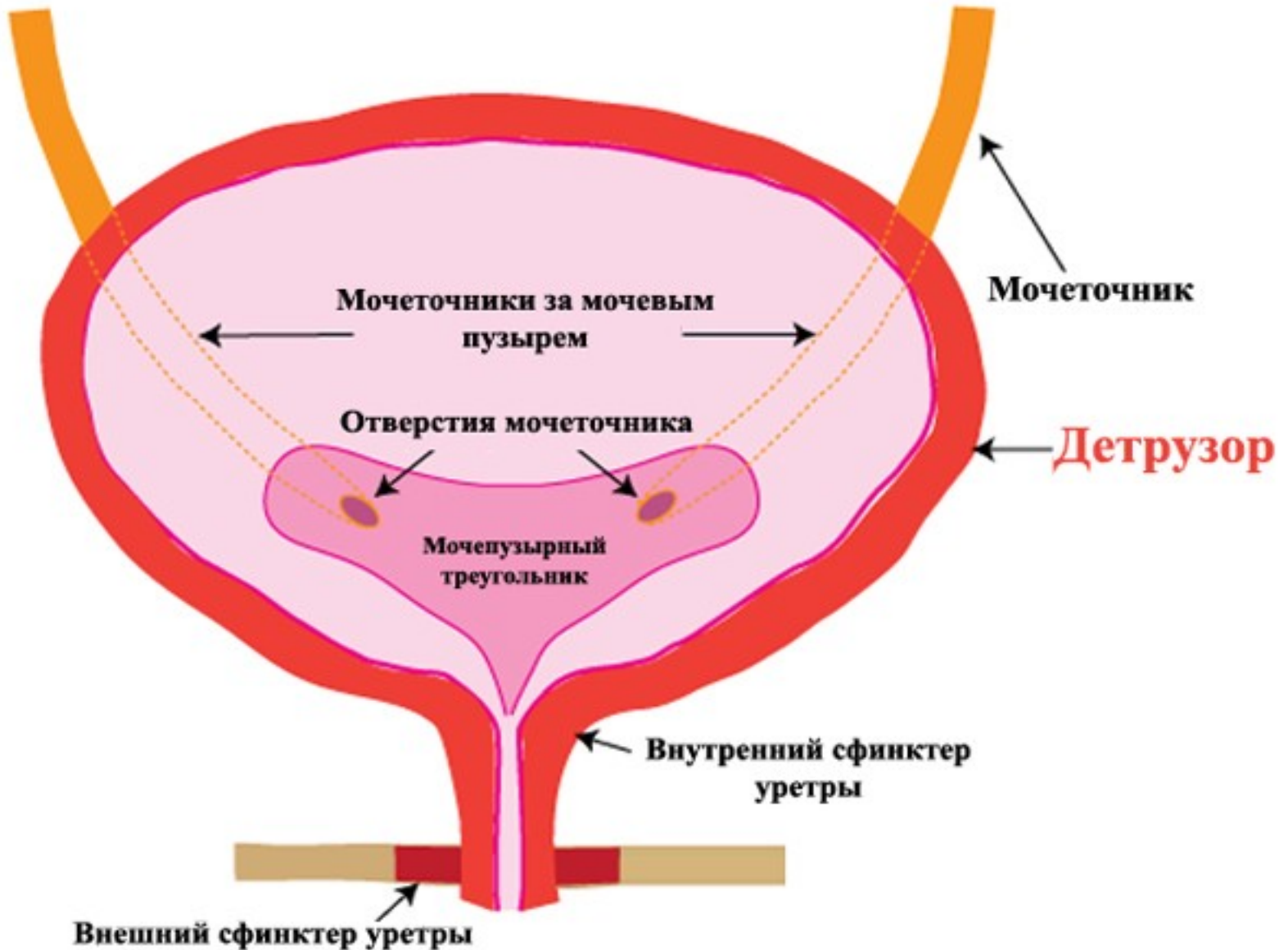

МОЧЕИСПУСКАТЕЛЬНЫЙ КАНАЛ (URETHRA)

МОЧЕИСПУСКАТЕЛЬНЫЙ КАНАЛ (URETHRA)