Ситуационная задача 1

У новорожденного ребенка с первого дня жизни отмечаются приступы кашля, сопровождающиеся цианозом, которые возникают при кормлении. За последние сутки ребенок прибавил в весе на 70 гр. С целью диагностики врожденных аномалий органов грудной клетки была выполнена обзорная рентгенография органов грудной клетки, зондирование пищевода атравматическим зондом, рентгенография пищевода с контрастом (в дозе 0,8 мл).



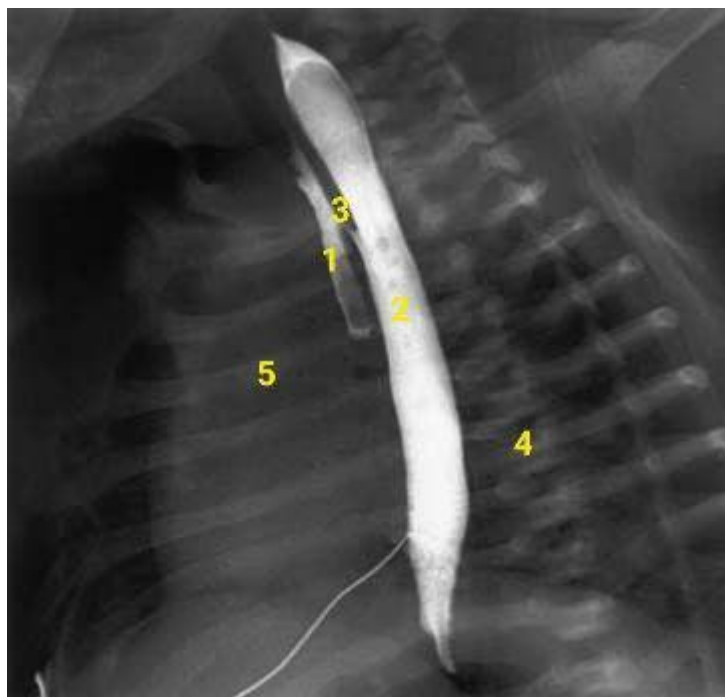

1. Результаты какого метода исследования представлены на данном рисунке?
2. Какой контраст вероятнее всего использовался в данном случае для проведения исследования?
3. Определите структуры, отмеченные цифрами на рисунке
4. Какая аномалия развития органов грудной клетки вероятнее всего имеет место в данном случае?
5. Какие наиболее вероятные механизмы возникновения данной аномалии?
6. Какой наиболее точный метод диагностики представленной аномалии развития?
7. С какой врожденной аномалией развития имеющаяся у ребенка аномалия сочетается чаще всего?