Ситуационная задача 2



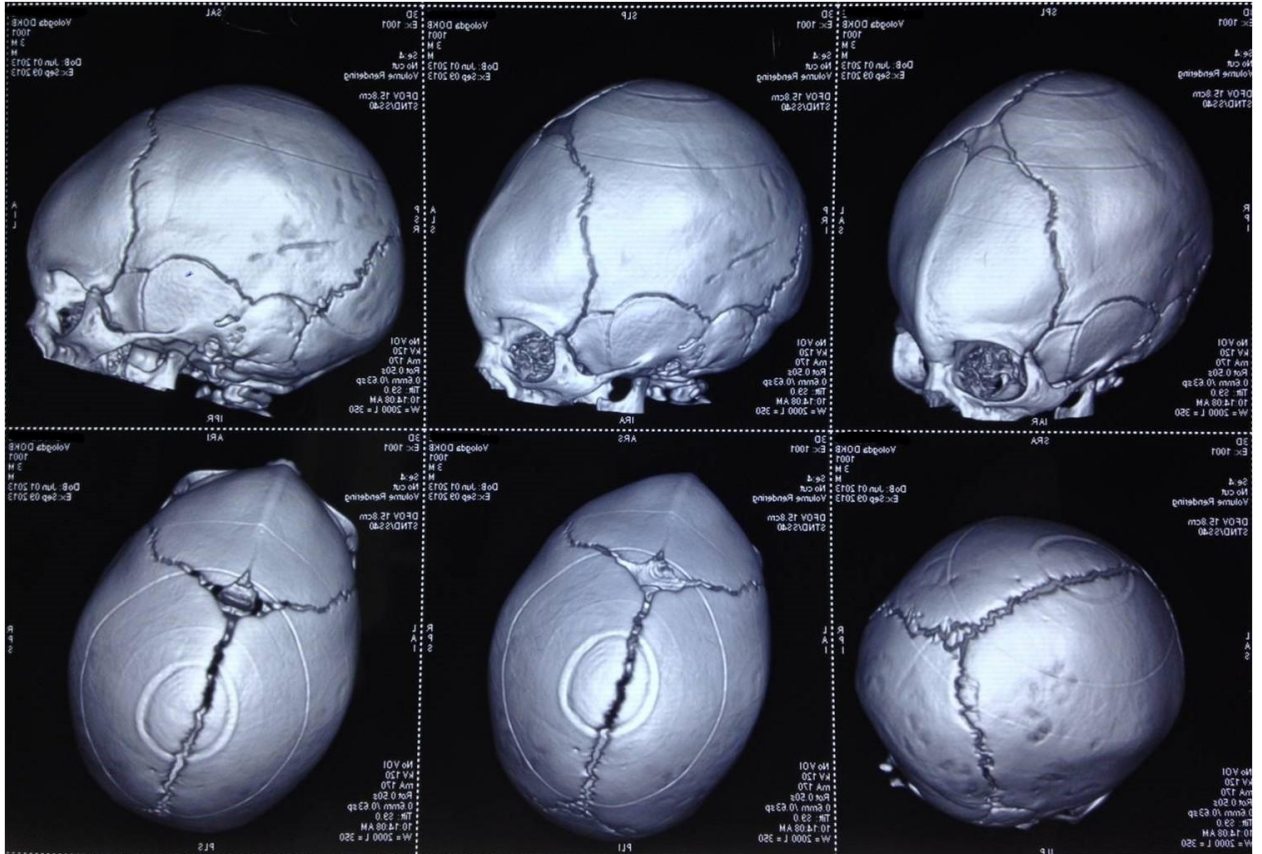

1. Какой метод исследования представлен на рисунке?
2. Используется ли для проведения данного исследования контрастное вещество, если да, то какое?
3. Преждевременное синостозирование какого шва отмечается у данного пациента?
4. Какая аномалия развития имеет место в данном случае?
5. Как можно описать форму черепа такого пациента?
6. Какие еще формы данной аномалии развития вы знаете?
7. Какие лучевые методы исследования позволяют диагностировать данную аномалию развития?