

Ситуационная задача 3



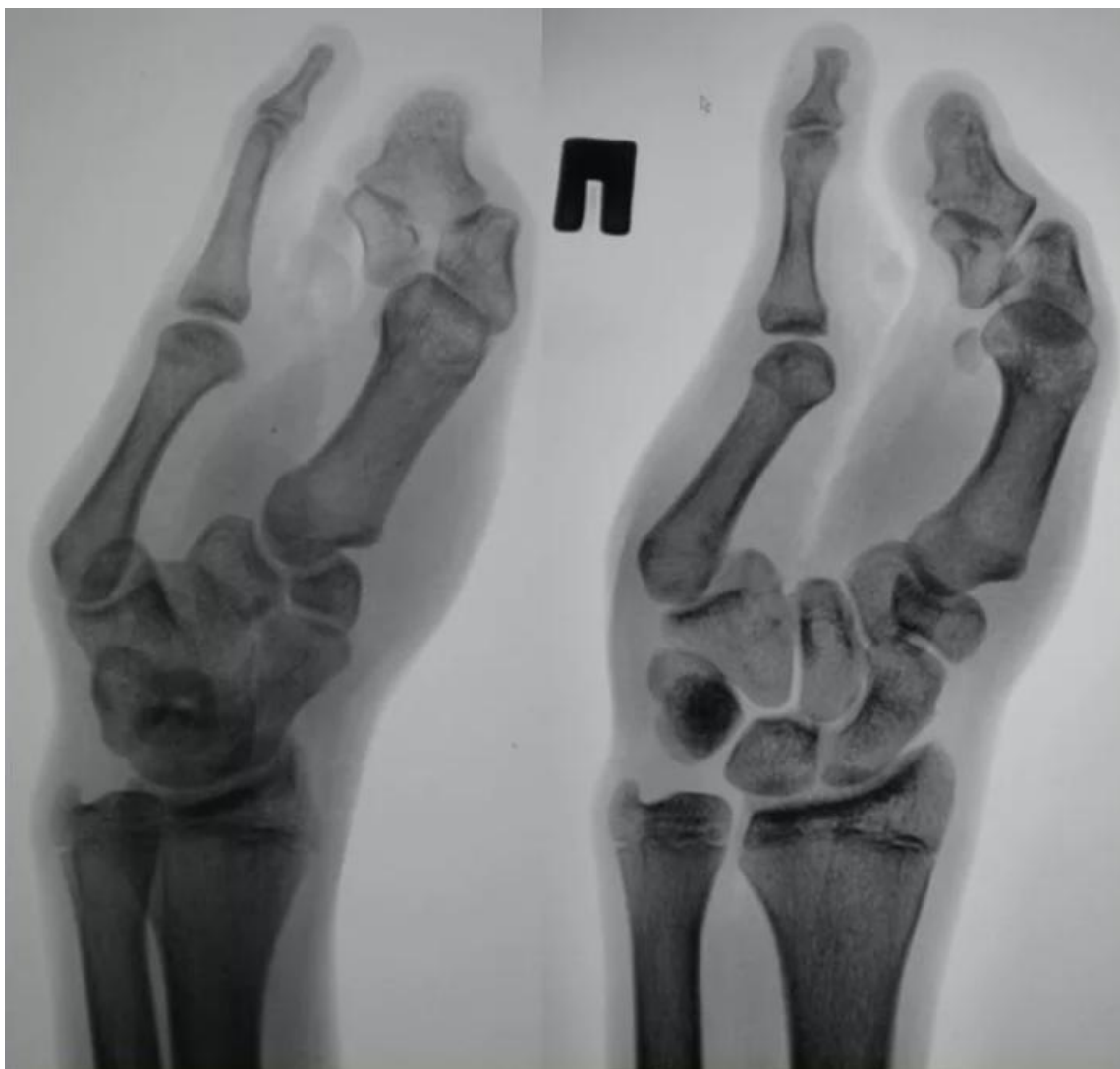

1. Какой метод исследования представлен на рисунке?
2. Используется ли для проведения данного исследования контрастное вещество, если да, то какое?
3. Аномалия развития какого отдела кисти представлена на рисунке?
4. Определите наличие аномалии запястья: все ли кости запястья присутствуют на снимке? Нормальной ли они формы? В правильном ли порядке расположены кости проксимального и дистального рядов?
5. Оцените кости пясти? Какое количество костей пясти? Имеются ли аномалии их развития? Какие именно?
6. Оцените фаланги пальцев, их количество и форму.
7. Какой общий вывод можно сделать?