



Задание:

1. Опишите элементы поражения слизистой оболочки полости рта
2. Поставьте предварительный диагноз
3. Какие дополнительные методы обследования необходимы для подтверждения диагноза?



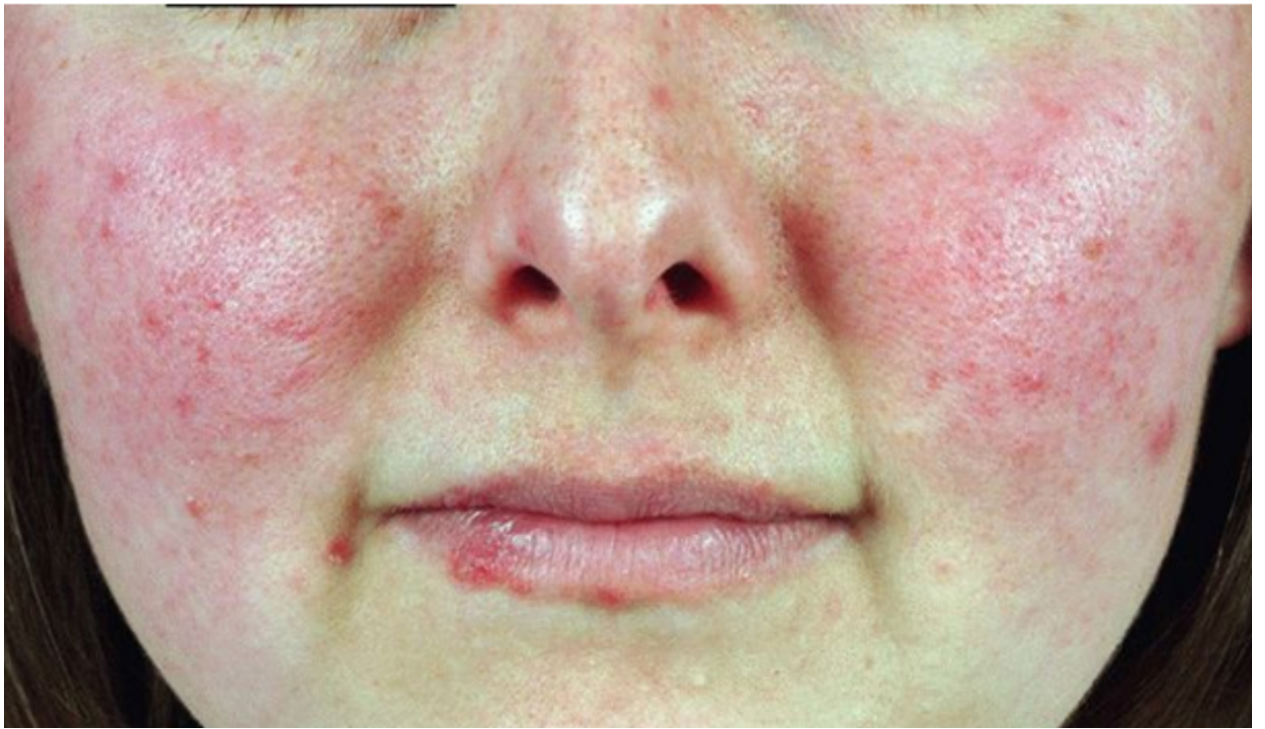

Задание:

1. Какой элемент поражения изображен на фотографии?
2. Поставьте диагноз
3. С какими заболеваниями будет проводиться дифференциальная диагностика данного заболевания?



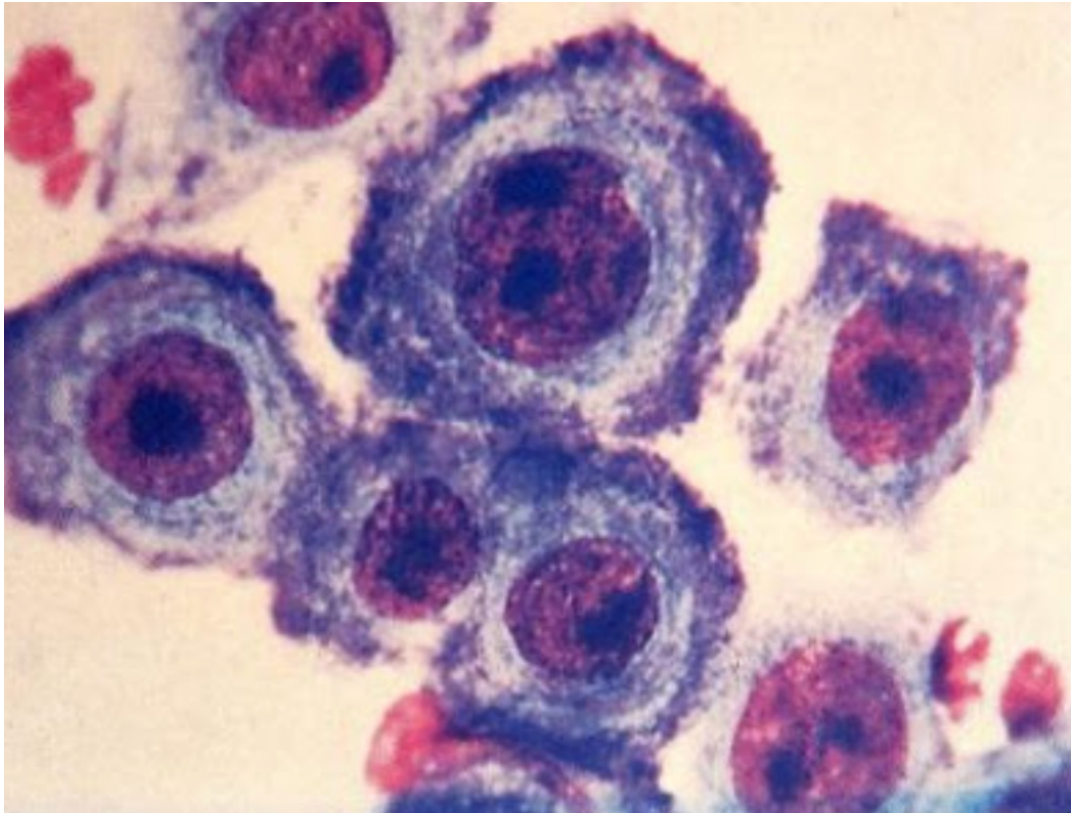

Задание:

1. Какие клетки изображены на рисунке? И в чем их особенность?
2. Какой предварительный диагноз можно поставить по данным цитологического исследования?
3. Какие клинические симптомы данного заболевания?



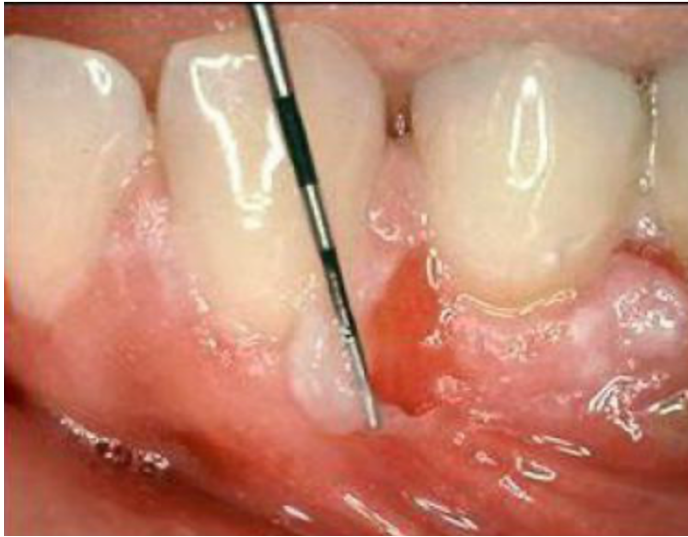

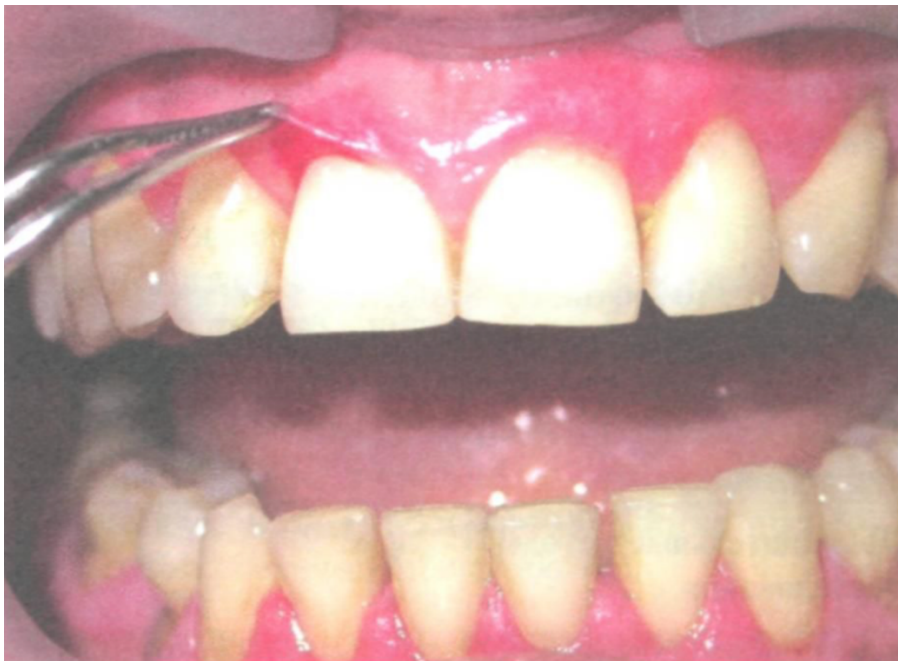

Задание:

1. Какой симптом изображен на фотографиях?
2. При каком заболевании этот симптом является положительным?
3. С какими диагнозами необходимо проводить дифференциальную диагностику данного заболевания?