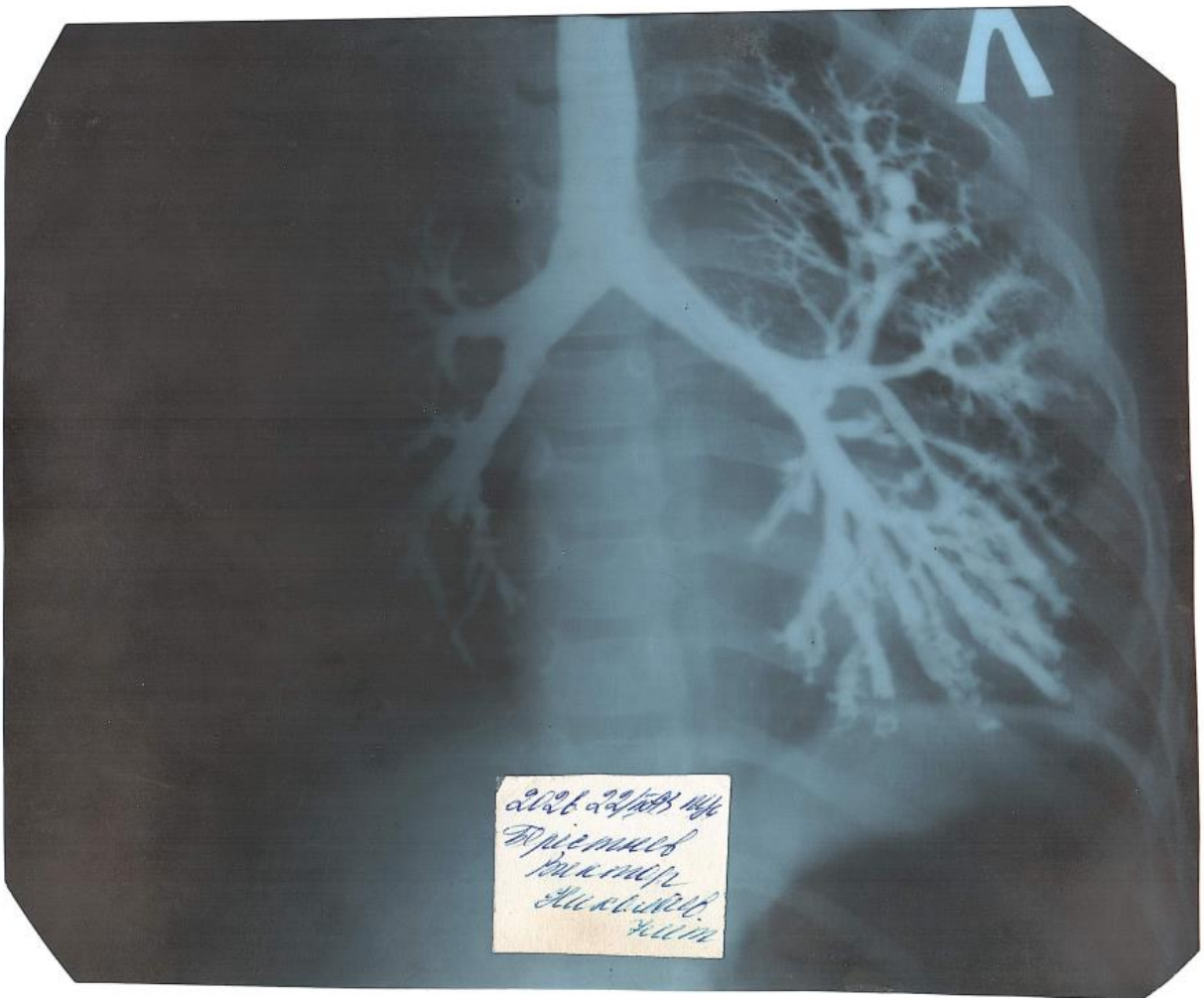

На представленной бронхографии выявлены левосторонние мешотчатые (S 3, 4) и варикозные (S 5,8) бронхоэктазы.