

РАЗБОР ТИПОВОГО ЗАДАНИЯ НА ОПИСАНИЕ РЕНТГЕНОГРАММЫ

ЗАДАНИЕ: Изучите рентгенологический снимок. Используя представленную схему, опишите данный снимок.



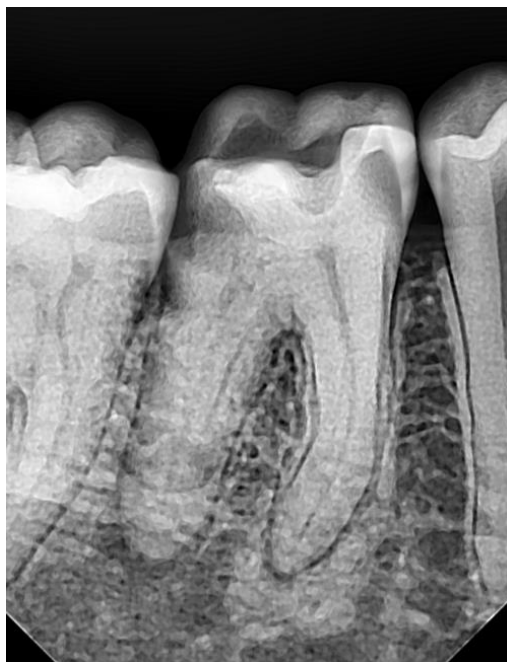

РЕШЕНИЕ:

1. Рентгенограмма четкая, изображение контрастное, проекционные искажения отсутствуют, полный охват исследуемой области.
2. Зуб 46 (нижний первый моляр справа)
3. Визуализируется кариозная полость на дистально-апроксимальной поверхности, сообщающаяся с полостью зуба. В полости зуба рентген-контрастный пломбировочный материал отсутствует. Корневые каналы (4) прослеживаются на всем протяжении, рентген-контрастный пломбировочный материал в каналах отсутствует. В области дистального корня визуализируется очаг деструкции костной ткани, в области медиальных корней определяется расширение периодонтальной щели.
4. Наблюдается деструкция костной ткани межальвеолярных перегородок. В периапикальной области медиальных корней определяется усиление костного рисунка в виде перифокального остеосклероза без четких контуров.

ЗАДАНИЕ 1:



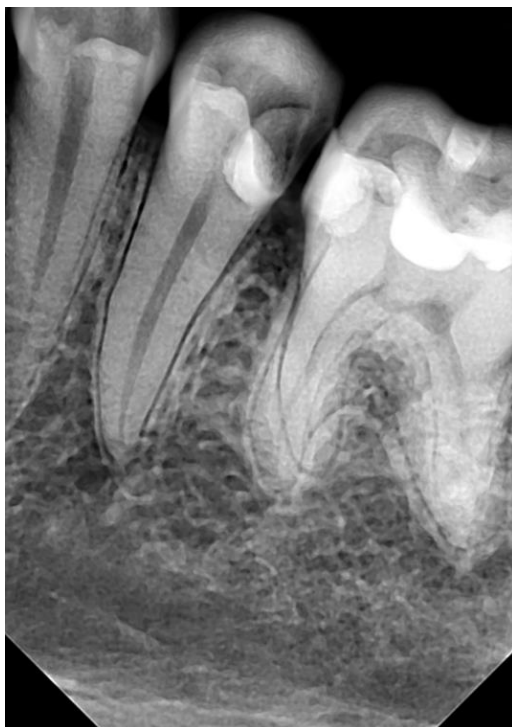

ЗАДАНИЕ 2:



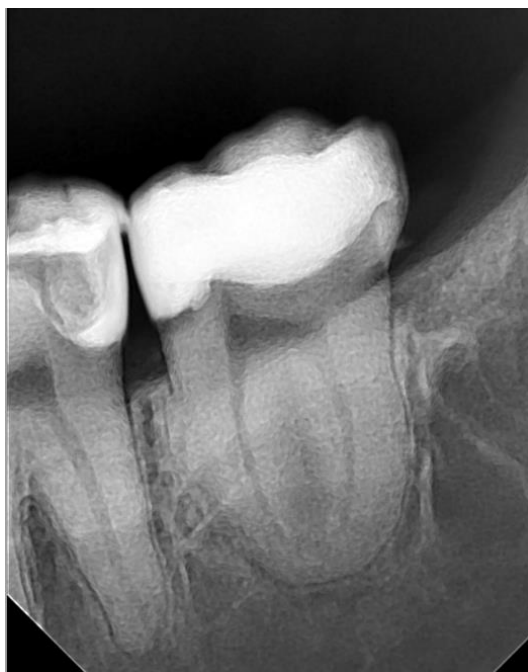

ЗАДАНИЕ 3:



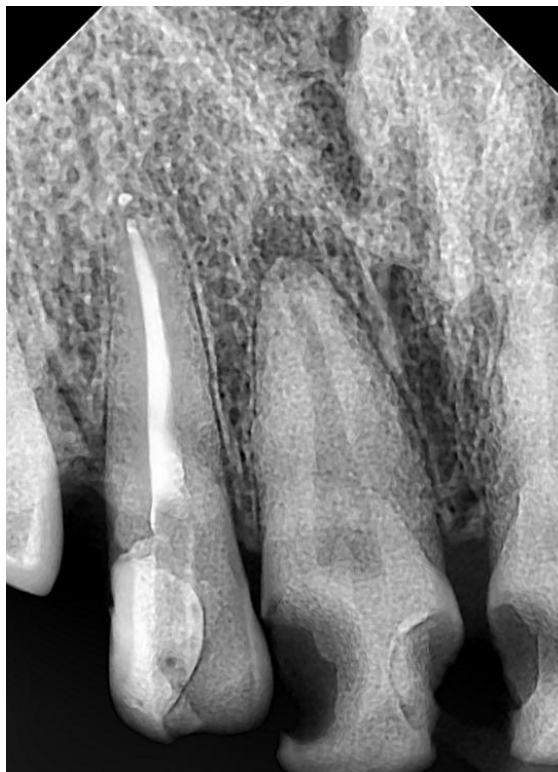

ЗАДАНИЕ 4:



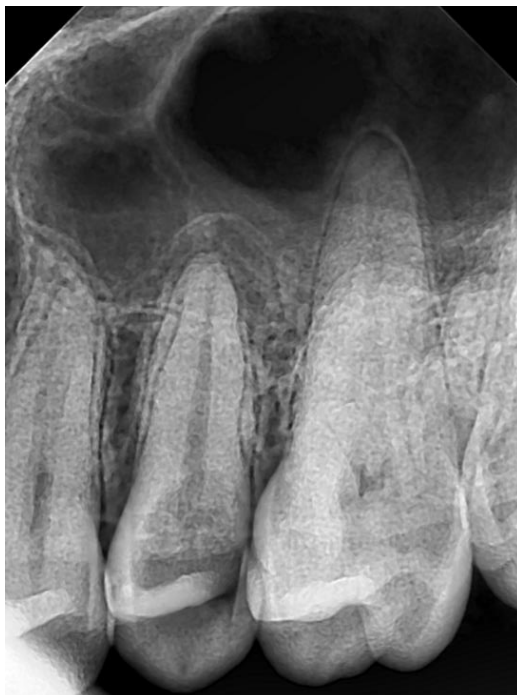

ЗАДАНИЕ 5:

