

СИТУАЦИОННАЯ ЗАДАЧА № 97
по дисциплине «Стоматология»



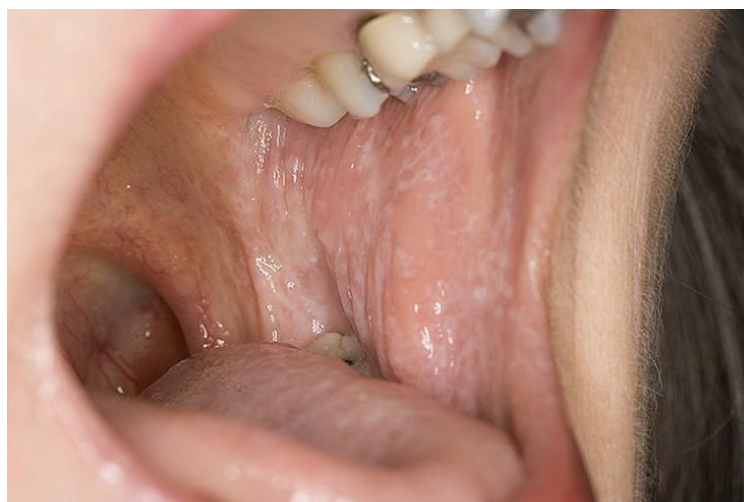

Рис. 1

Пациентка К., 53 года обратилась к стоматологу по поводу прохождения профилактического медицинского осмотра. Жалобы отсутствуют.

Анамнез: Сопутствующие заболевания: хронический гастродуоденит. За последний год перенесла стресс. Около 3 месяцев назад перенесла операцию холецистэктомии.

Объективно: кожные покровы чистые. Регионарные лимфатические узлы при пальпации не определяются. На слизистой оболочке щек слева и справа в ретромюлярной области имеются высыпания в виде мелких папул, размером около 1 мм, сливающиеся в сетчатый рисунок, не снимающиеся при поскабливании, располагающиеся на видимо неизменной слизистой оболочке.

о	R	к	о	П/с		к	к	к	к		С	П/С	О		Pt
8	7	6	5	4	3	2	1	1	2	3	4	5	6	7	8
	R	о	с								о	П/С	R	о	

Задание:

- 1.Поставьте диагноз. Какие дополнительные методы исследования необходимо провести для уточнения диагноза?
- 2.Составьте план лечения.

Председатель учебно- методической
комиссии стоматологического
факультета, д.м.н., доцент

Д.В. Михальченко

СИТУАЦИОННАЯ ЗАДАЧА № 109
по дисциплине «Стоматология»



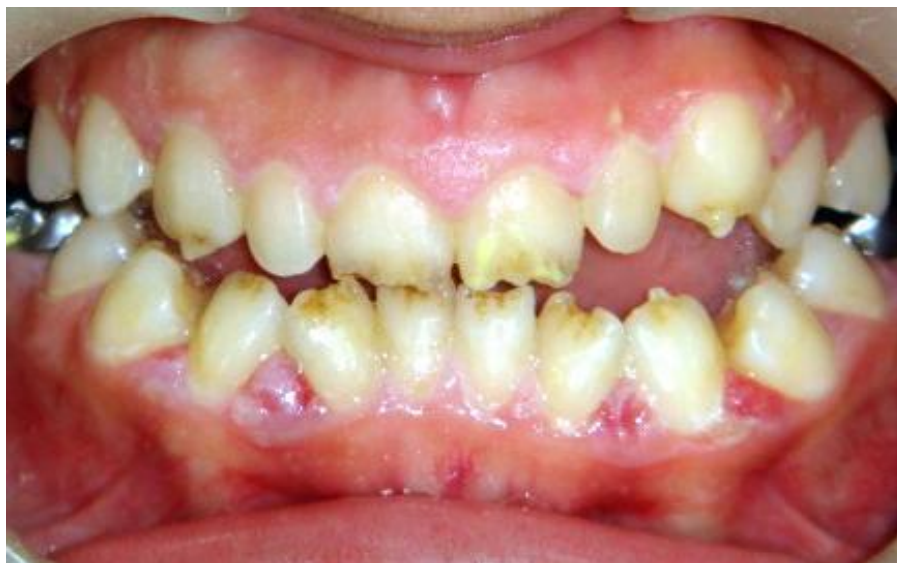

Пациентка Н., 18 лет, обратилась с жалобами на эстетический недостаток зубов, их болезненность при приеме кислой и сладкой пищи.

Объективно: При осмотре выявлены сколы, истончение эмали режущих краев, наличие пигментированных углублений зубов 11, 13, 21, 23, 31, 32, 33, 41, 42, 43. Зубы 16, 26, 36, 46 покрыты временными профилактическими коронками.

Из анамнеза: Зубы прорезались с дефектами, пораженные участки эмали имели желтоватый оттенок. Проживает в местности с умеренным климатом и концентрацией фтора в питьевой воде 0,9 мг/л, место жительства не меняла. В возрасте 7 месяцев перенесла пневмонию.

Задание:

1. Поставьте диагноз. Проведите дифференциальную диагностику. Что могло быть причиной этого заболевания?
2. Назначьте лечение. Какие пломбировочные материалы целесообразно использовать?

Председатель учебно- методической
комиссии стоматологического
факультета, д.м.н., доцент

Д.В. Михальченко