

Оценка (2) базовых навыков анализа ЭКГ у ординаторов, обучающихся по ОПОП подготовки кадров высшей квалификации по специальности 31.08.49 Терапия

Искренне к тебе

Заполните форму перспективы

ФМО, для обучения

УМБЯКОВА АНАСТАСИЯ ОМУТРИНСКА, 1909
02.18.2022г.



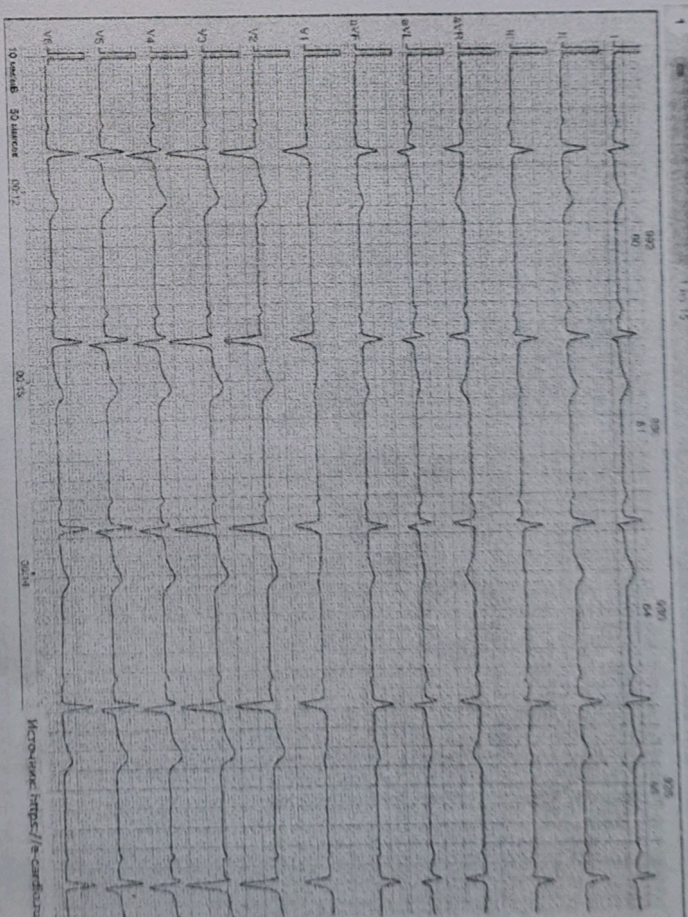

Определите синусовый ли ритм.

○ Да

~~Her~~



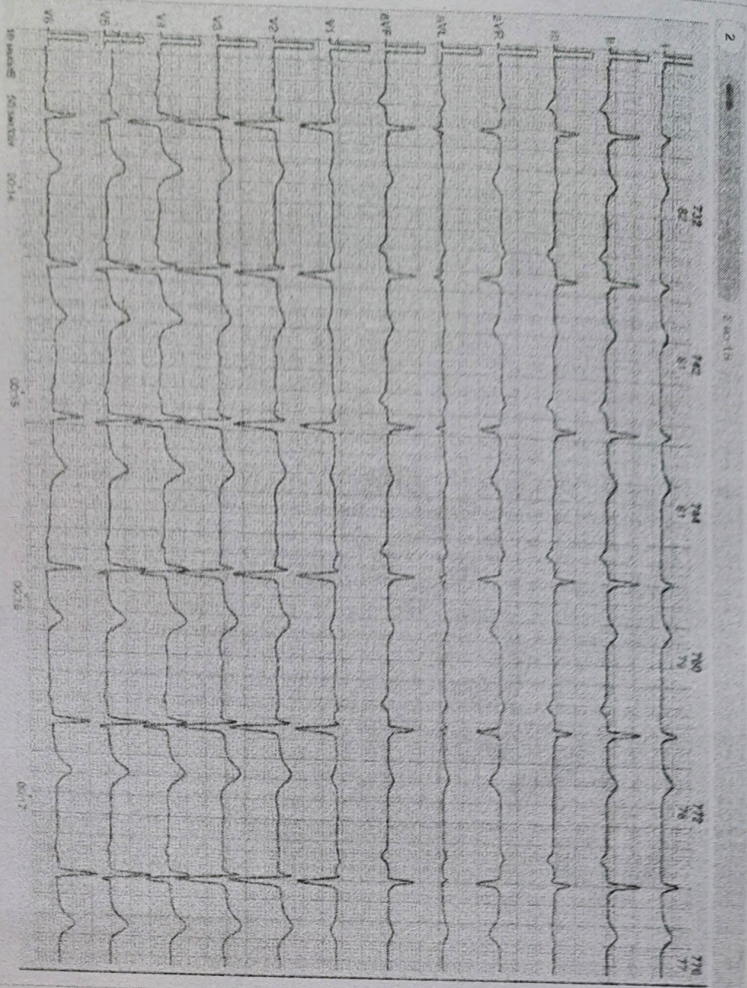

Определите синусовый ли ритм.

- ☒ Да
- ☐ Нет



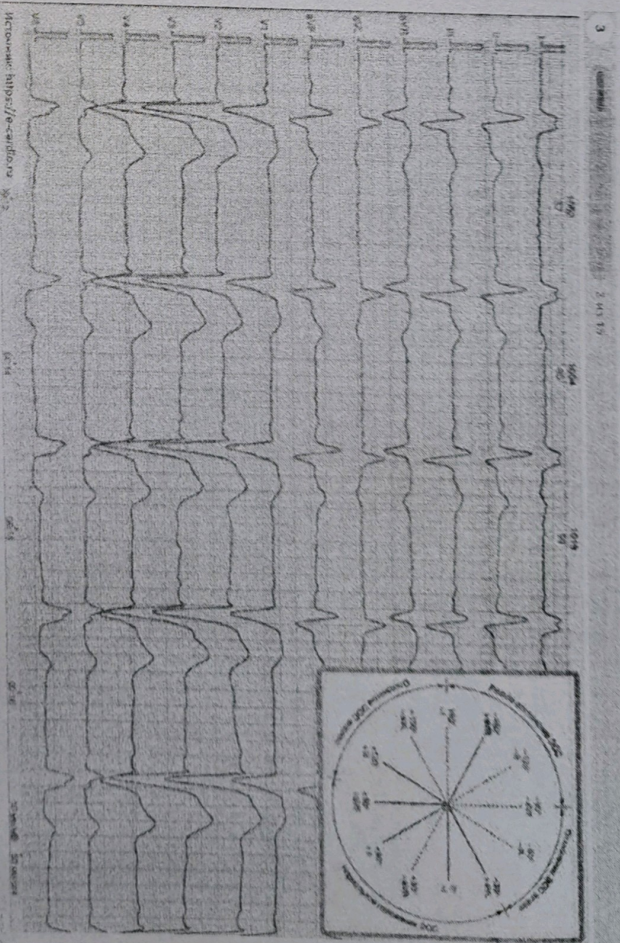

Определите электрическую ось сердца (ЭОС).

- ☐ Нормальное положение ЭОС
- ☐ Отклонение ЭОС влево
- ☒ Отклонение ЭОС вправо
- ☐ Резкое отклонение ЭОС



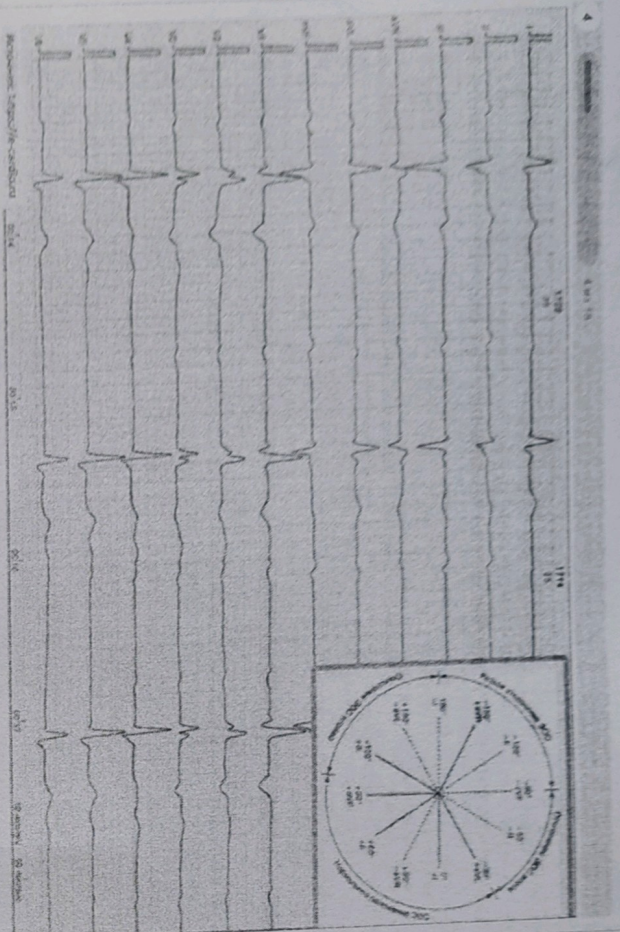

Определите электрическую ось сердца (ЭОС).

- ☒ Отклонение ЭОС вправо
- ☐ Нормальная позиция ЭОС
- ☐ Отклонение ЭОС влево
- ☐ Разно отклонения ЭОС

5



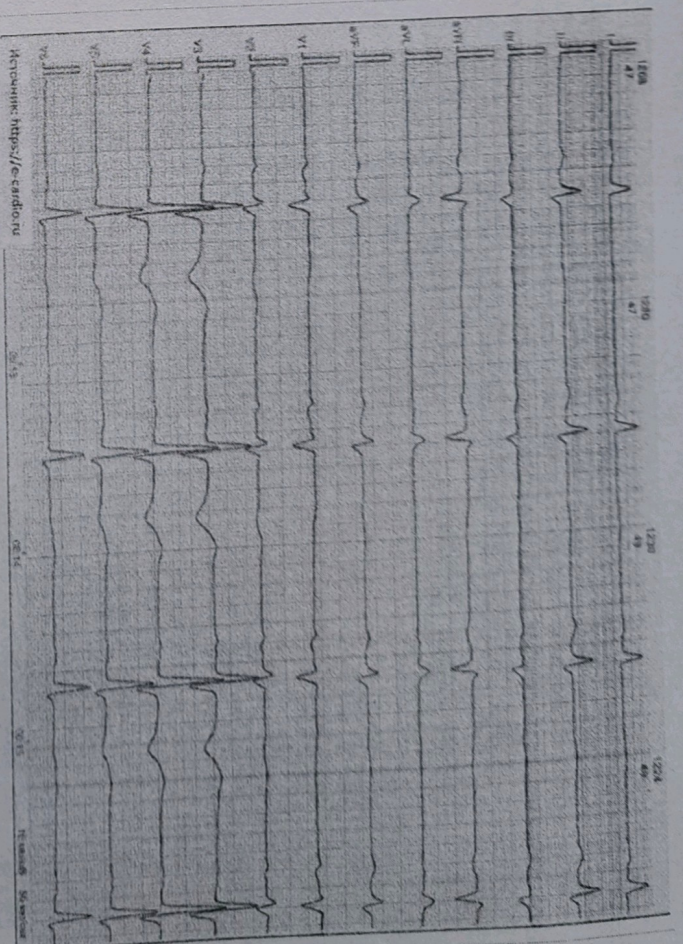

Оцените ритм.

- ☐ Синусовая брадикардия.
- ☐ Синусовая тахикардия.
- ☐ Суправентрикулярный ритм (предсердный, АВ узловой).
- ☐ Миграция суправентрикулярного водителя ритма.
- ☐ Пароксизмальная суправентрикулярная тахикардия.
- ☒ Трепетание предсердий.
- ☐ Фибрилляция предсердий.
- ☐ Идиовентрикулярный ритм.
- ☐ Синусовый ритм.
- ☐ Синусовая аритмия.



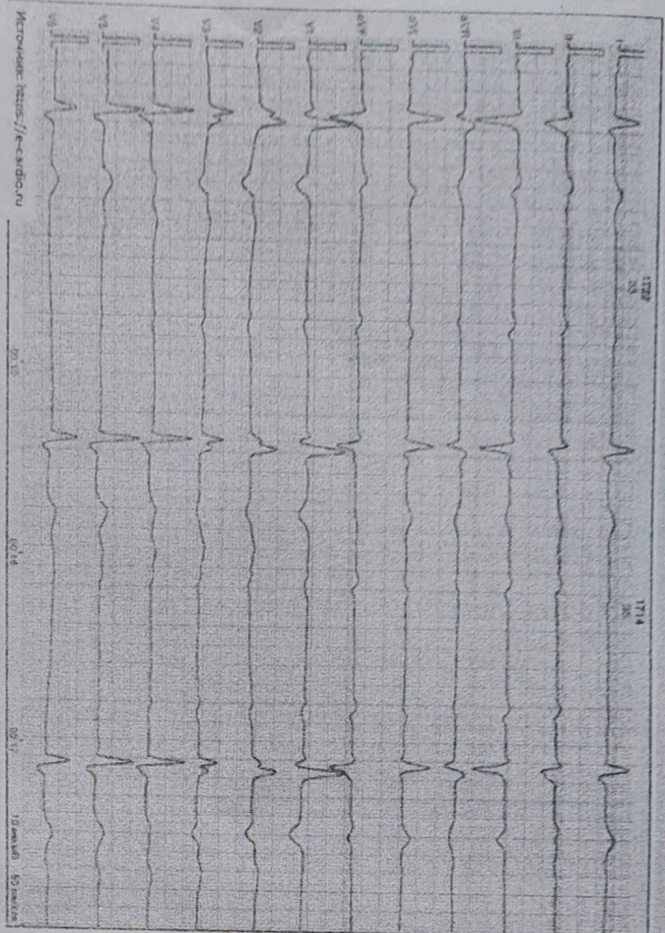

Оцените ритм.

- ☐ Синусовая брадикардия.
- ☒ Синусовая тахикардия.
- ☐ Суправентрикулярный ритм (предсердный, АВ узловой).
- ☐ Миграция суправентрикулярного водителя ритма.
- ☐ Пароксизмальная суправентрикулярная тахикардия.
- ☐ Трепетание предсердий.
- ☐ Фибрилляция предсердий.
- ☐ Идиовентрикулярный ритм.
- ☐ Синусовый ритм.
- ☐ Синусовая аритмия.

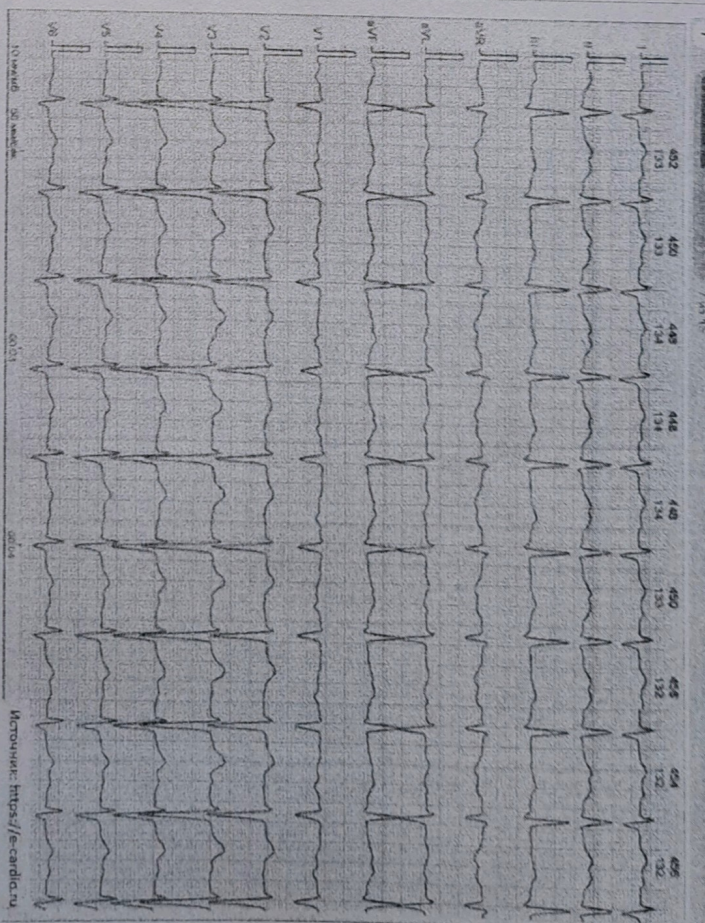

Оцените ритм.

- ☐ Синусовая брадикардия.
- ☐ Синусовая тахикардия.
- ☐ Суправентрикулярный ритм (предсердный, АВ узловой).
- ☐ Миграция суправентрикулярного водителя ритма.
- ☐ Пароксизмальная суправентрикулярная тахикардия.
- ☒ Трепетание предсердий.
- ☐ Фибрилляция предсердий.
- ☐ Идиовентрикулярный ритм.
- ☐ Синусовый ритм.
- ☐ Синусовая аритмия.

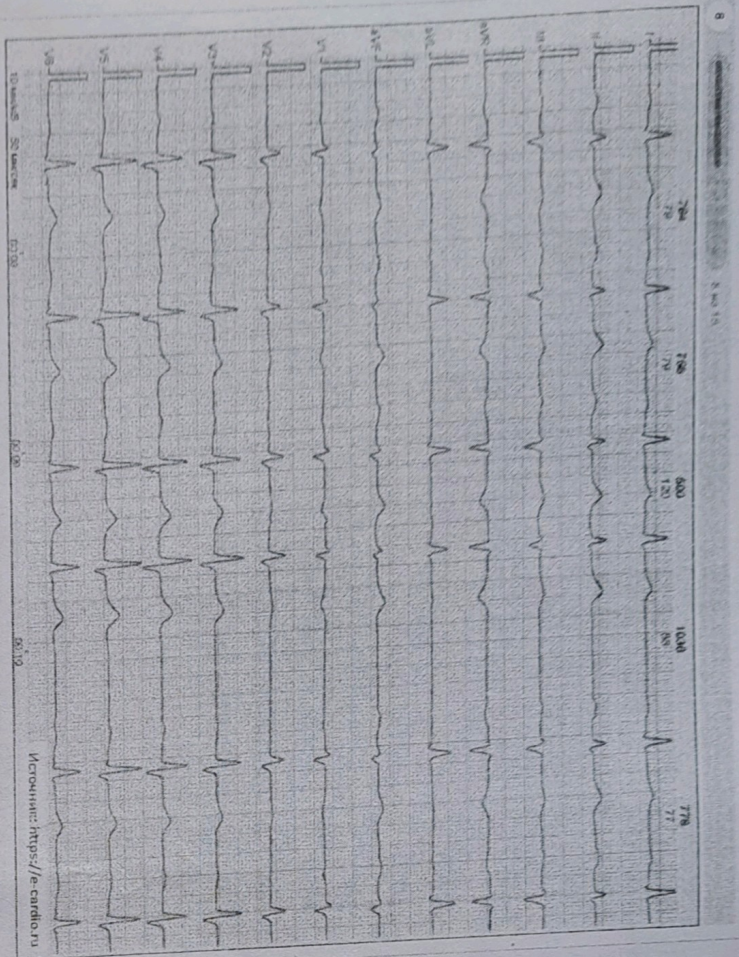

- ☐ Синусовый ритм без экстрасистол
- ☐ Синусовая аритмия
- ☐ Наджелудочковая экстрасистола с полной компенсаторной паузой
- ☒ Желудочковая экстрасистола с полной компенсаторной паузой
- ☐ Наджелудочковая экстрасистола с неполной компенсаторной паузой
- ☐ Желудочковая экстрасистола с неполной компенсаторной паузой



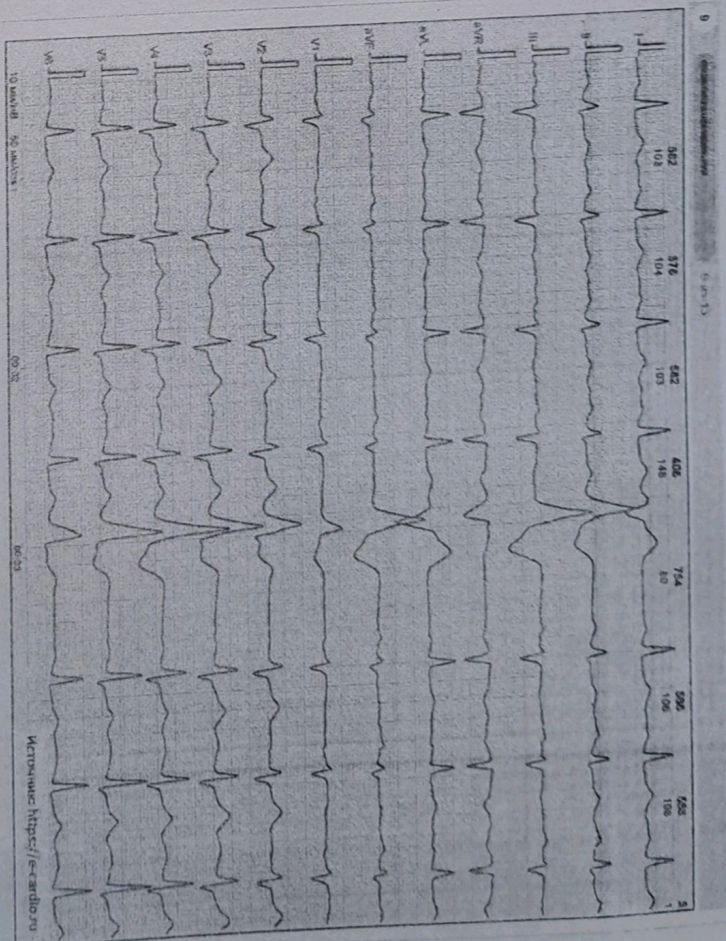

- ☒ Синусовый ритм без экстрасистол
- ☐ Синусовая аритмия
- ☐ Наджелудочковая экстрасистола с полной компенсаторной паузой
- ☐ Желудочковая экстрасистола с полной компенсаторной паузой
- ☐ Наджелудочковая экстрасистола с неполной компенсаторной паузой
- ☐ Желудочковая экстрасистола с неполной компенсаторной паузой

10



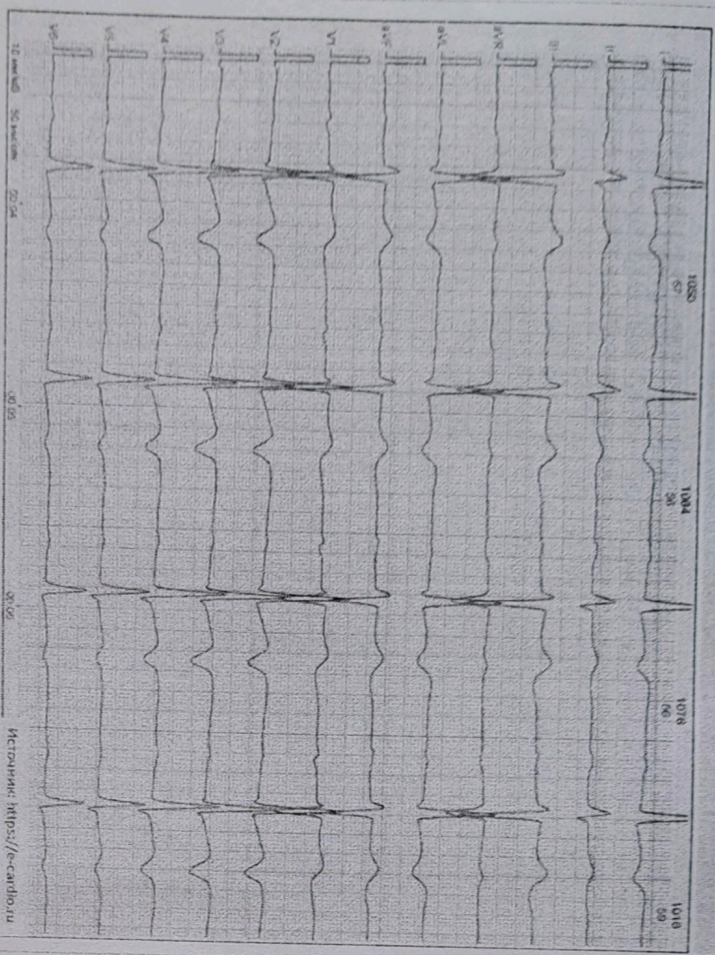

Оцените ритм и проведение возбуждения в миокарде.

- ☐ Синусовый ритм, АВ блокада I степени.
- ☐ Синусовый ритм, АВ проводимость не нарушена.
- ☐ Синусовая брадикардия, АВ блокада I степени.
- ☒ Синусовый ритм, АВ блокада II степени Мобитц 1.
- ☐ Синусовый ритм, АВ блокада II степени Мобитц 2.

11



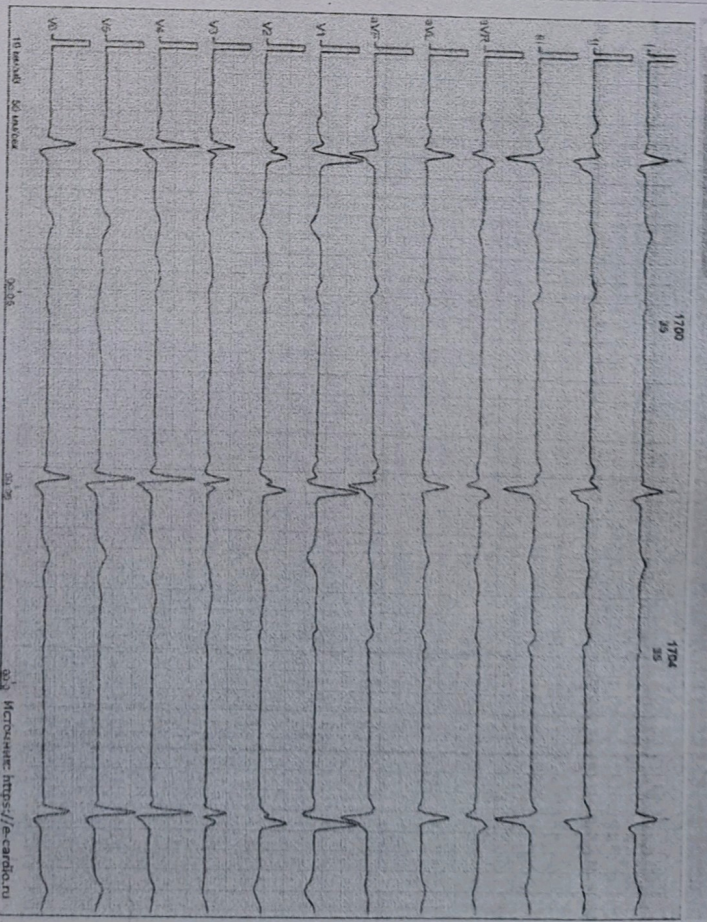

Оцените ритм и проведение возбуждения в миокарде.

- ☐ Синусовый ритм, АВ блокада I степени.
- ☐ Полная АВ блокада.
- ☒ Синусовая брадикардия, АВ блокада I степени.
- ☐ АВ блокада II степени Мобитц 1.
- ☐ АВ блокада II степени Мобитц 2.



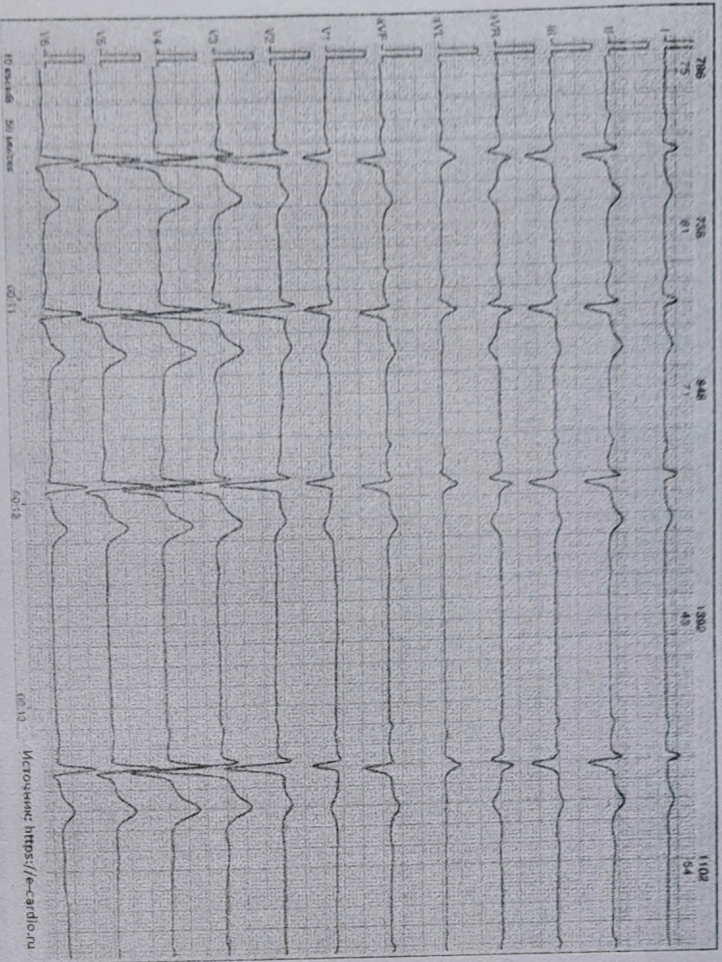

Оцените ритм и проведение возбуждения в миокарде.

- ☐ Синусовый ритм, АВ блокада I степени.
- ☐ Синусовая аритмия.
- ☐ Синусовая брадикардия, АВ блокада I степени.
- ☐ АВ блокада II ст. высокой степени с проведением 2:1.
- ☒ АВ блокада II степени Mobitz 2.



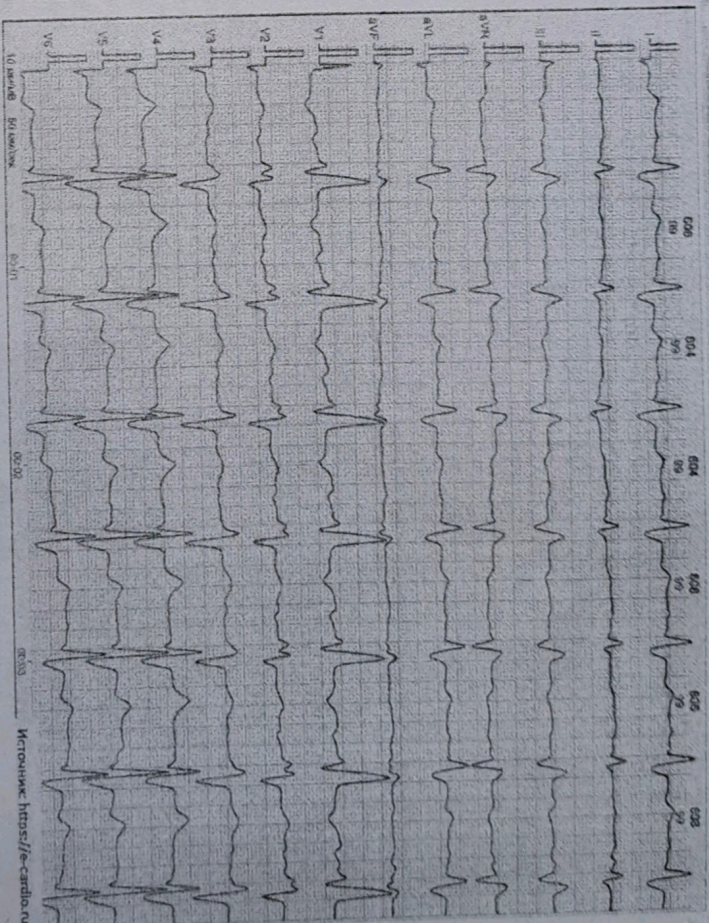

Оцените ритм и проведение возбуждения в миокарде.

- ☐ Ритм синусовый. Полная блокада правой ножки пучка Гиса
- ☐ Синусовый ритм. Полная блокада левой ножки пучка Гиса
- ☐ Синусовый ритм. Неполная блокада правой ножки пучка Гиса.
- ☐ Синусовая брадикардия. Полная блокада правой ножки пучка Гиса
- ☒ Синусовая аритмия. Полная блокада левой ножки пучка Гиса.



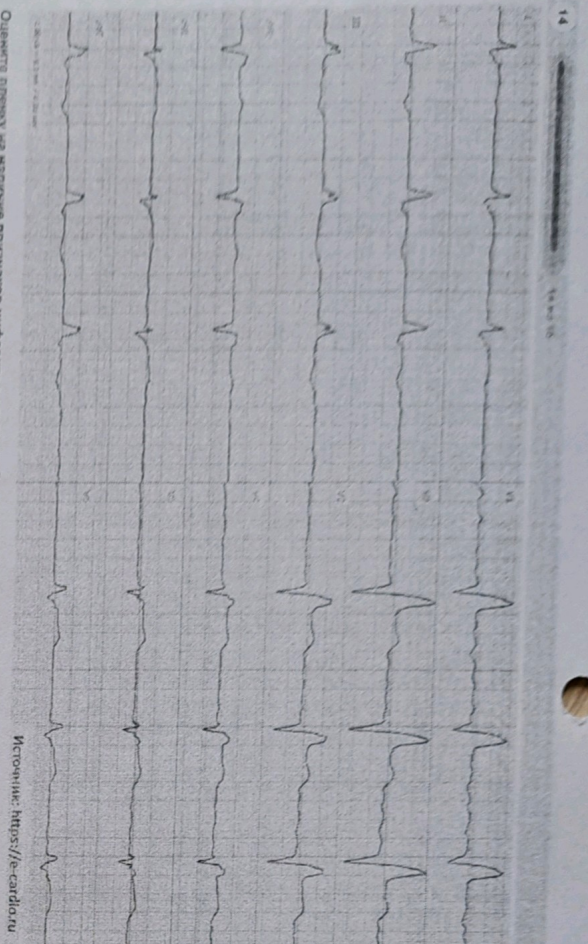

Оцените пленку на наличие признаков инфаркта с элевацией сегмента ST.

- ☐ Полная блокада левой ножки пучка Гиса.
- ☐ Инфаркт с элевацией ST боковой стенки с реципрокной депрессией ST в II, III, aVF.
- ☐ Передний инфаркт миокарда с элевацией ST.
- ☒ Инфаркт без элевации ST задней стенки с реципрокной депрессией ST в I, aVL.
- ☐ Полная блокада правой ножки пучка Гиса.
- ☐ Нормальная ЭКГ.

Источник: <https://e-cardio.ru>



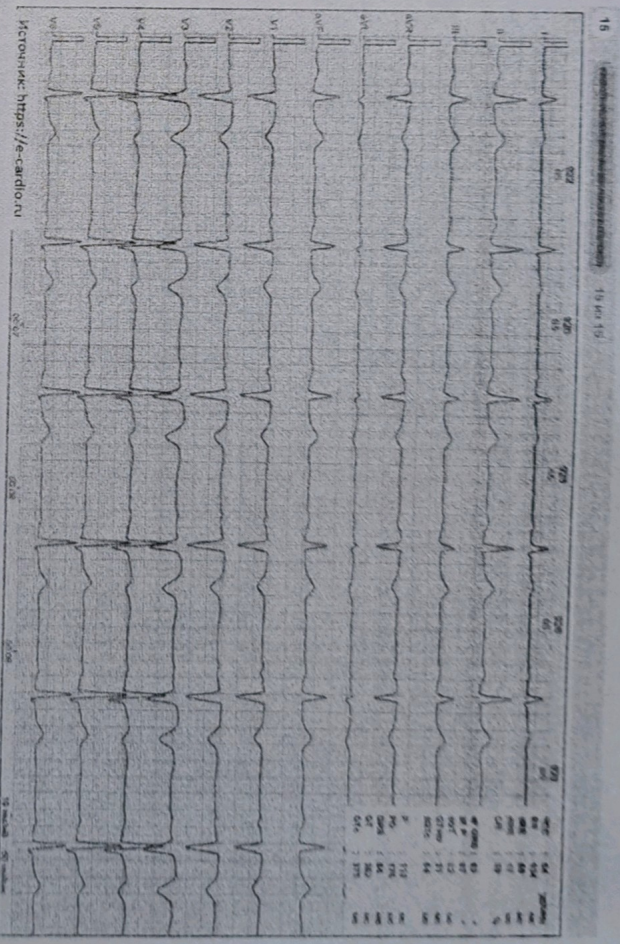

Выявите наличие или отсутствие рубцовых изменений на ЭКГ и их локализацию.

- ☒ Рубцовые изменения передне-перегородочно-верхушечной области.
- ☐ Рубцовые изменения верхушечной области.
- ☐ Нет рубцовых изменений.
- ☐ Рубцовые изменения перегородочной области и нижней стенки.
- ☐ Рубцовые изменения передне-перегородочной области.

Результат: 78% (хорошо)