Хирургическая анатомия шеи

Внешние ориентиры шеи



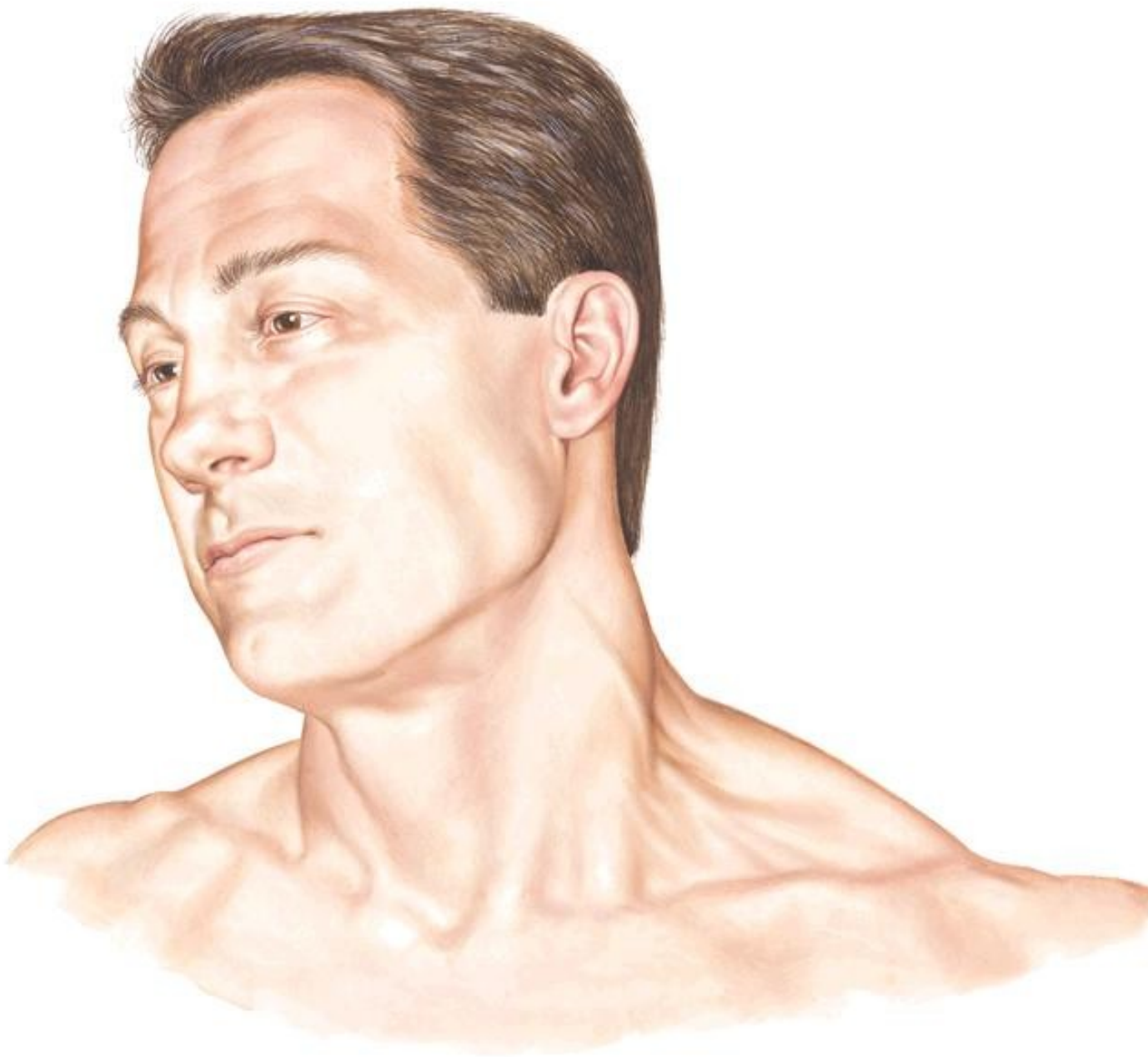

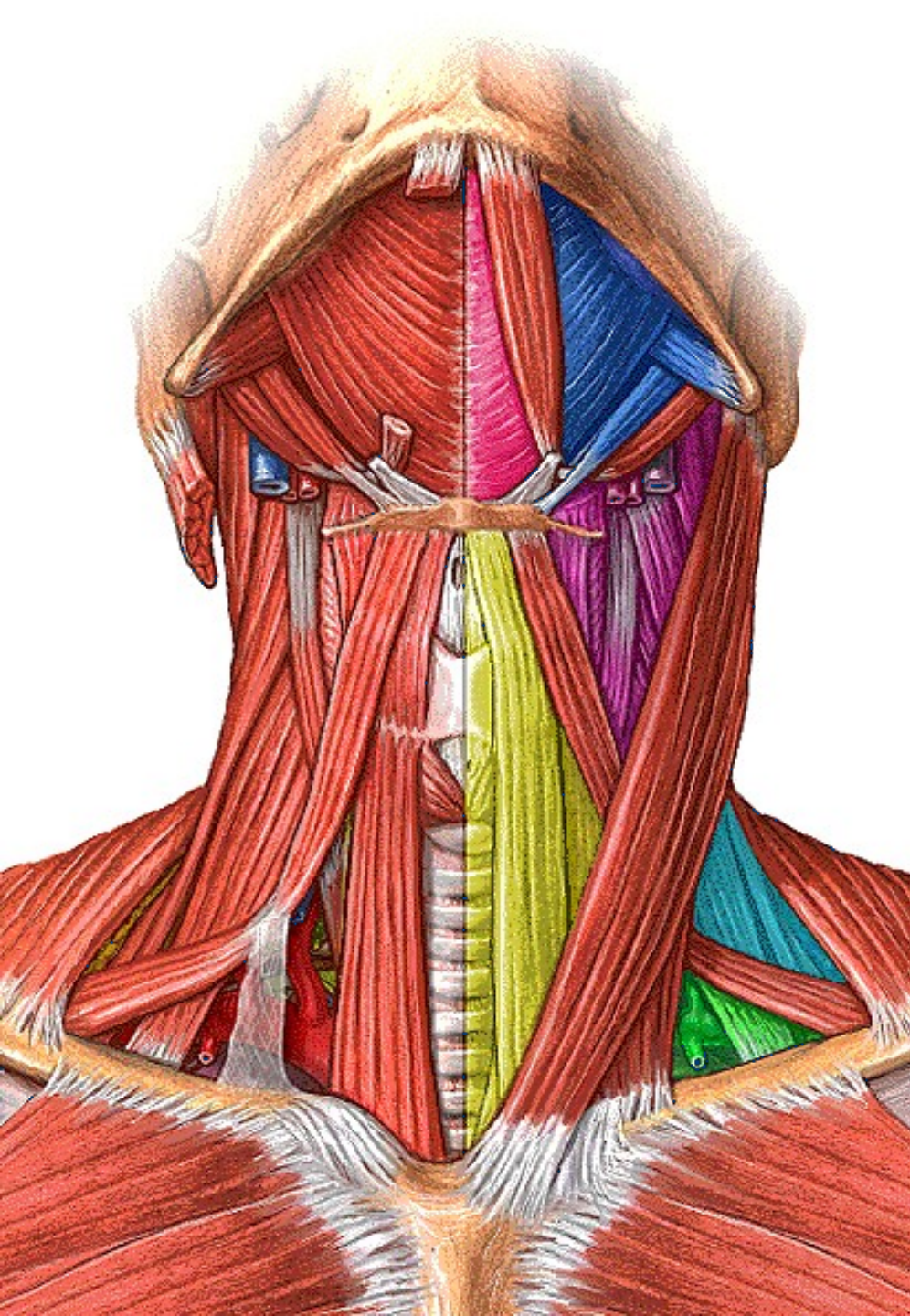

Треугольники шеи

*Треугольник
и шеи*



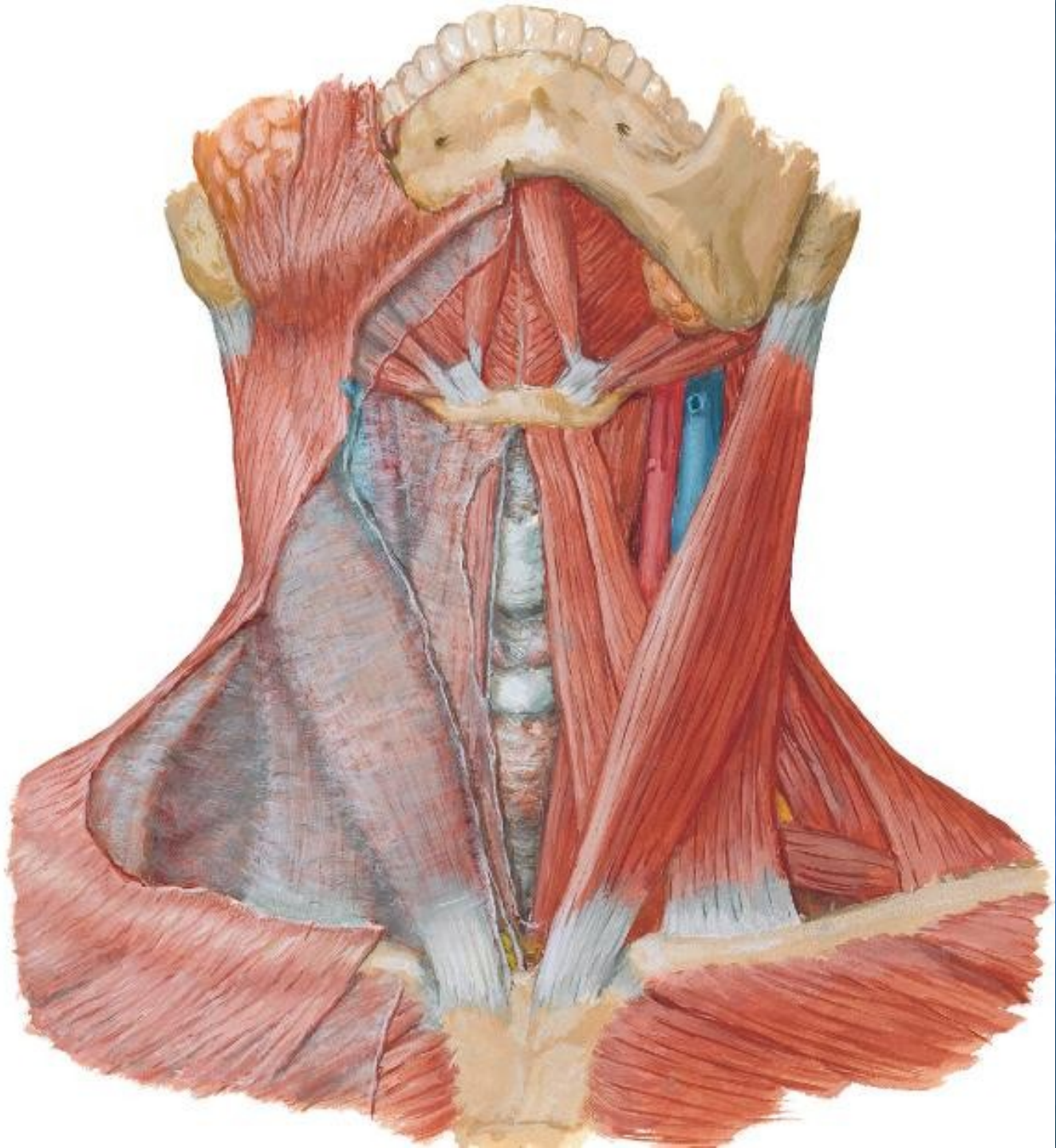

Содержимое треугольников шеи



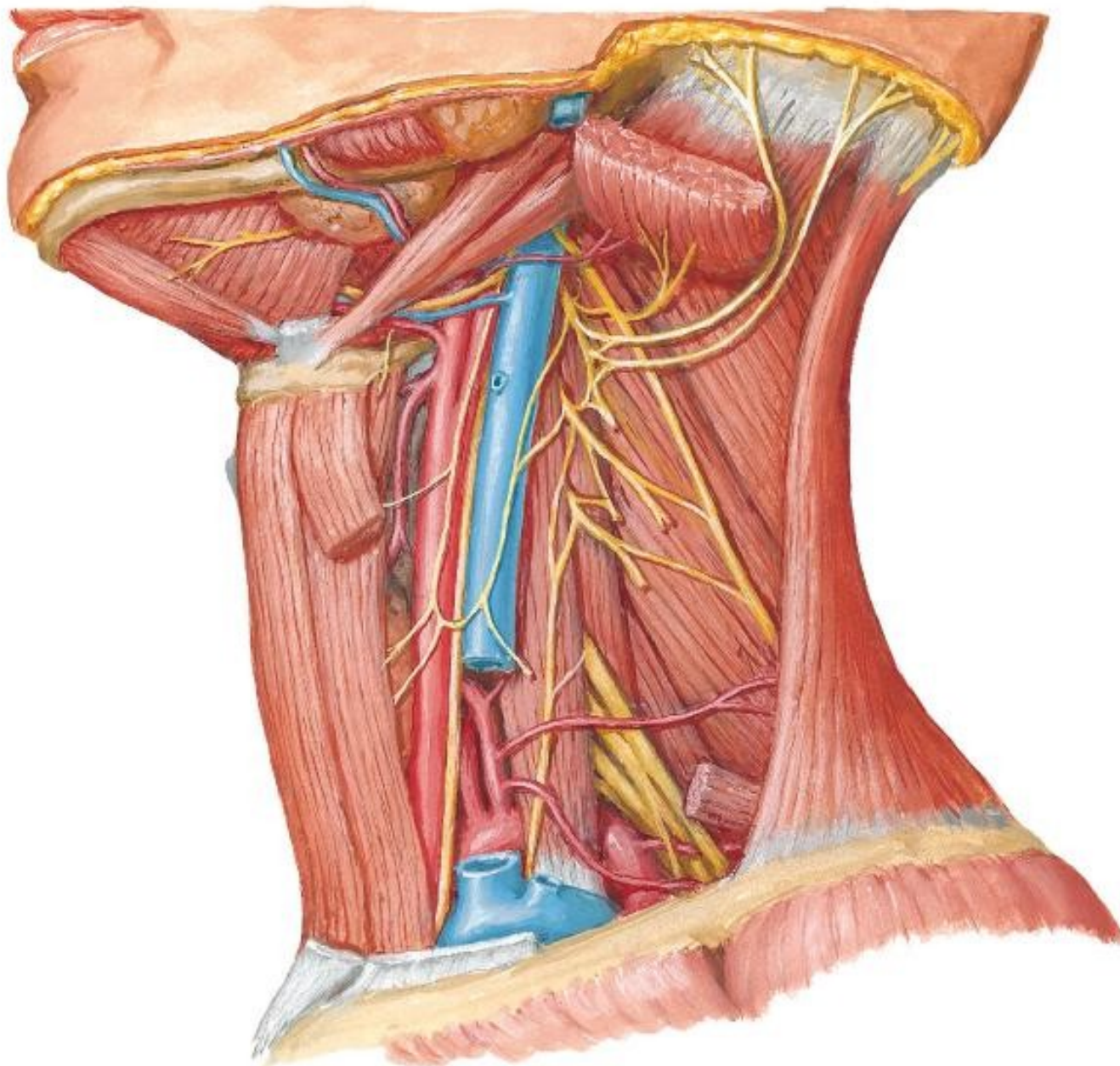

Фасции шеи



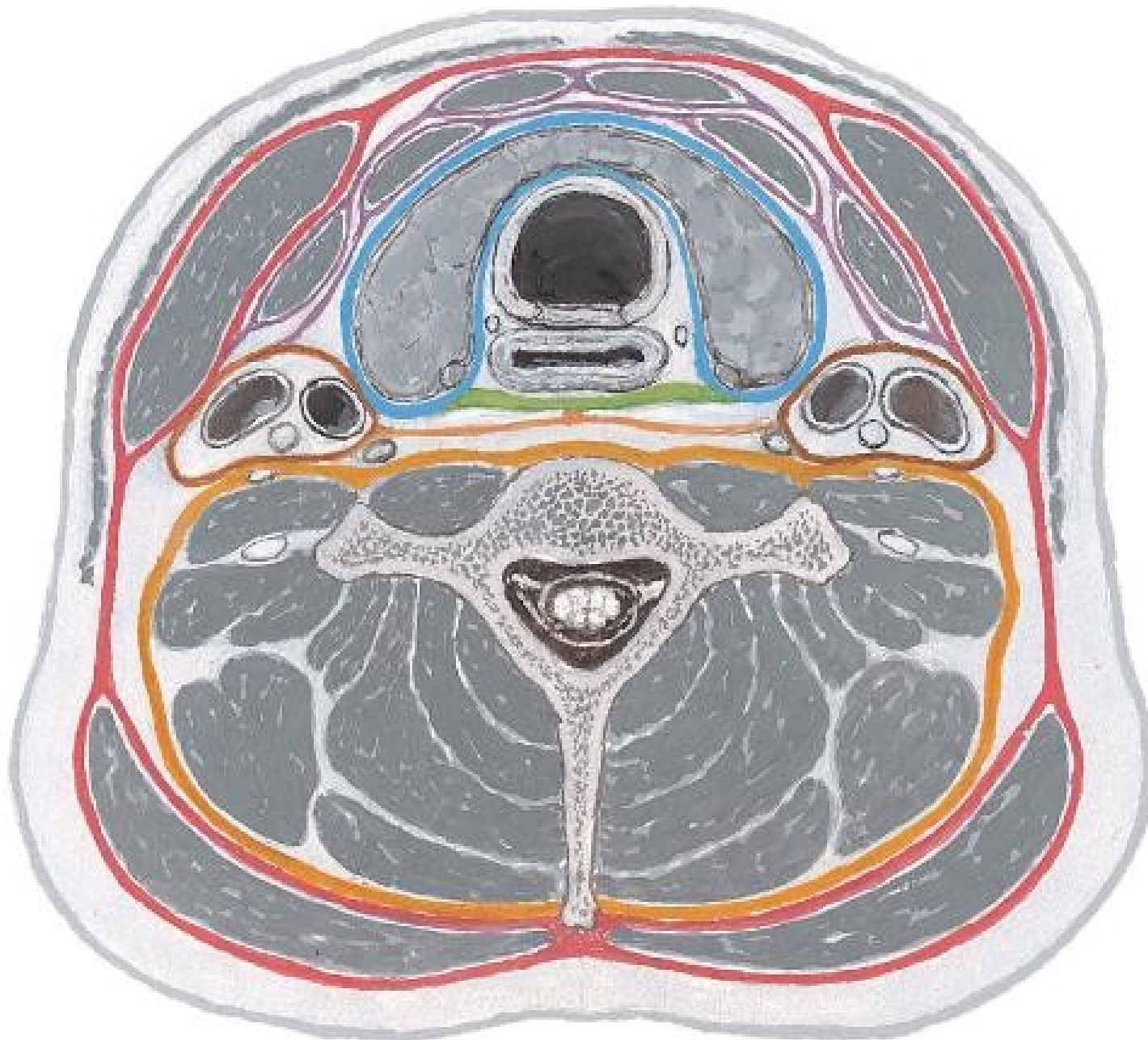

Поперечный раздел шеи



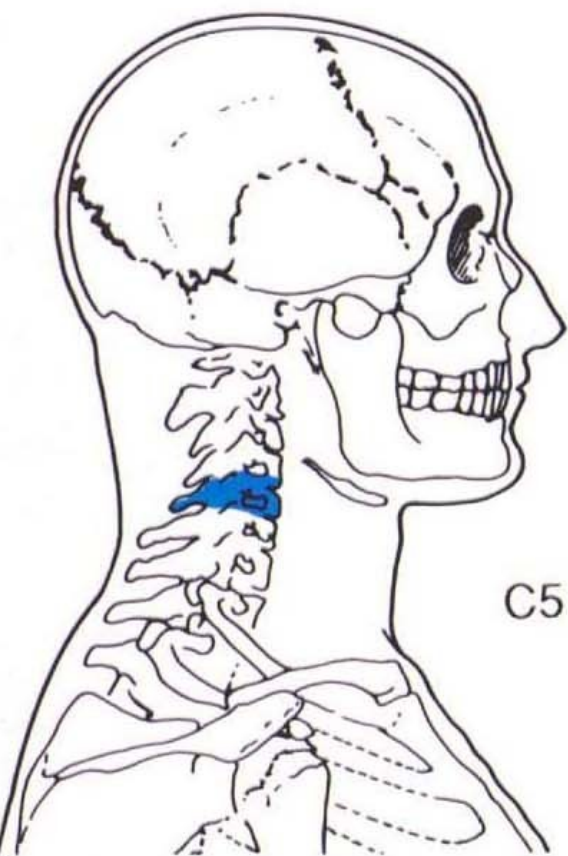

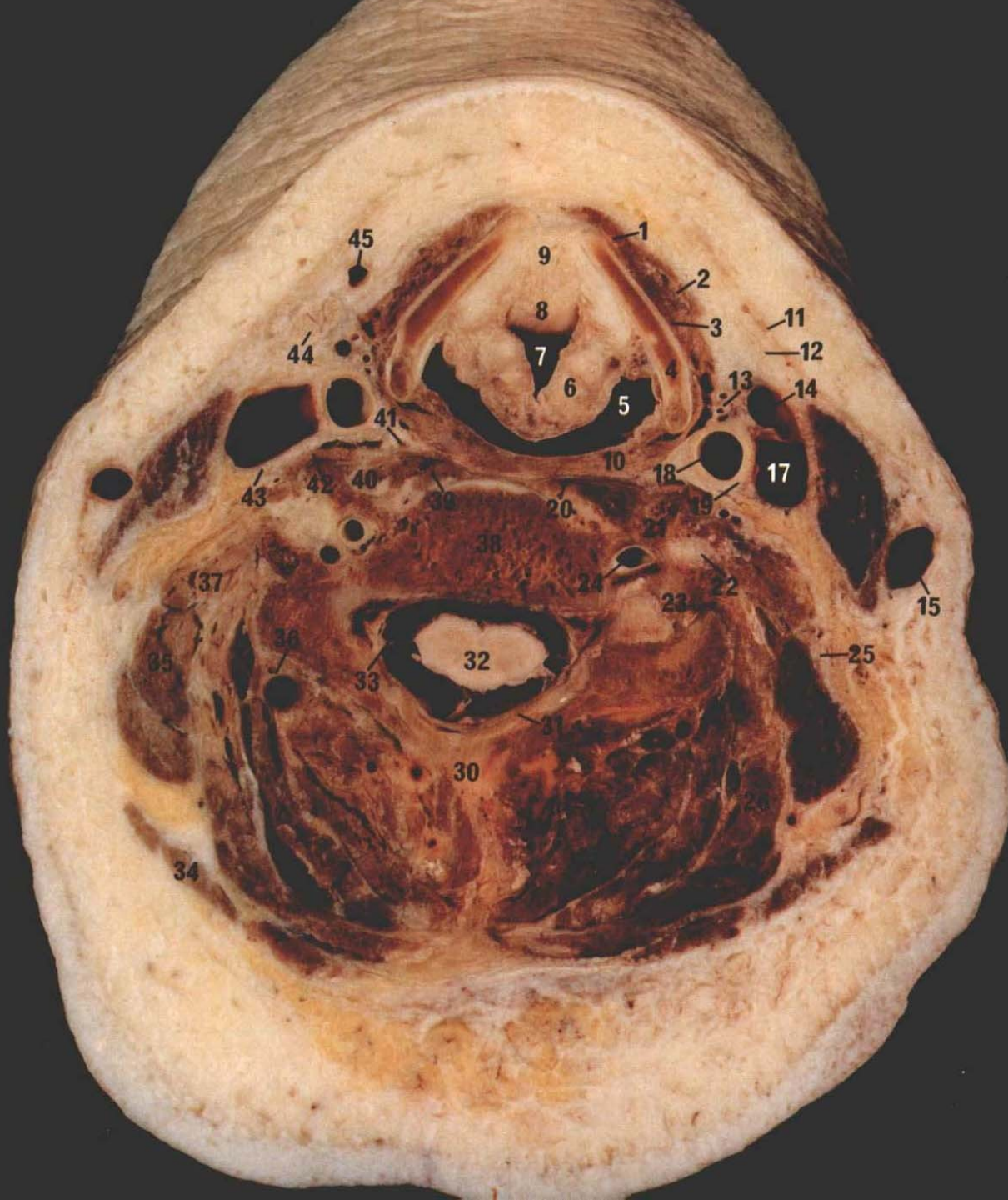

Фасции шеи (сагиттальный распил)



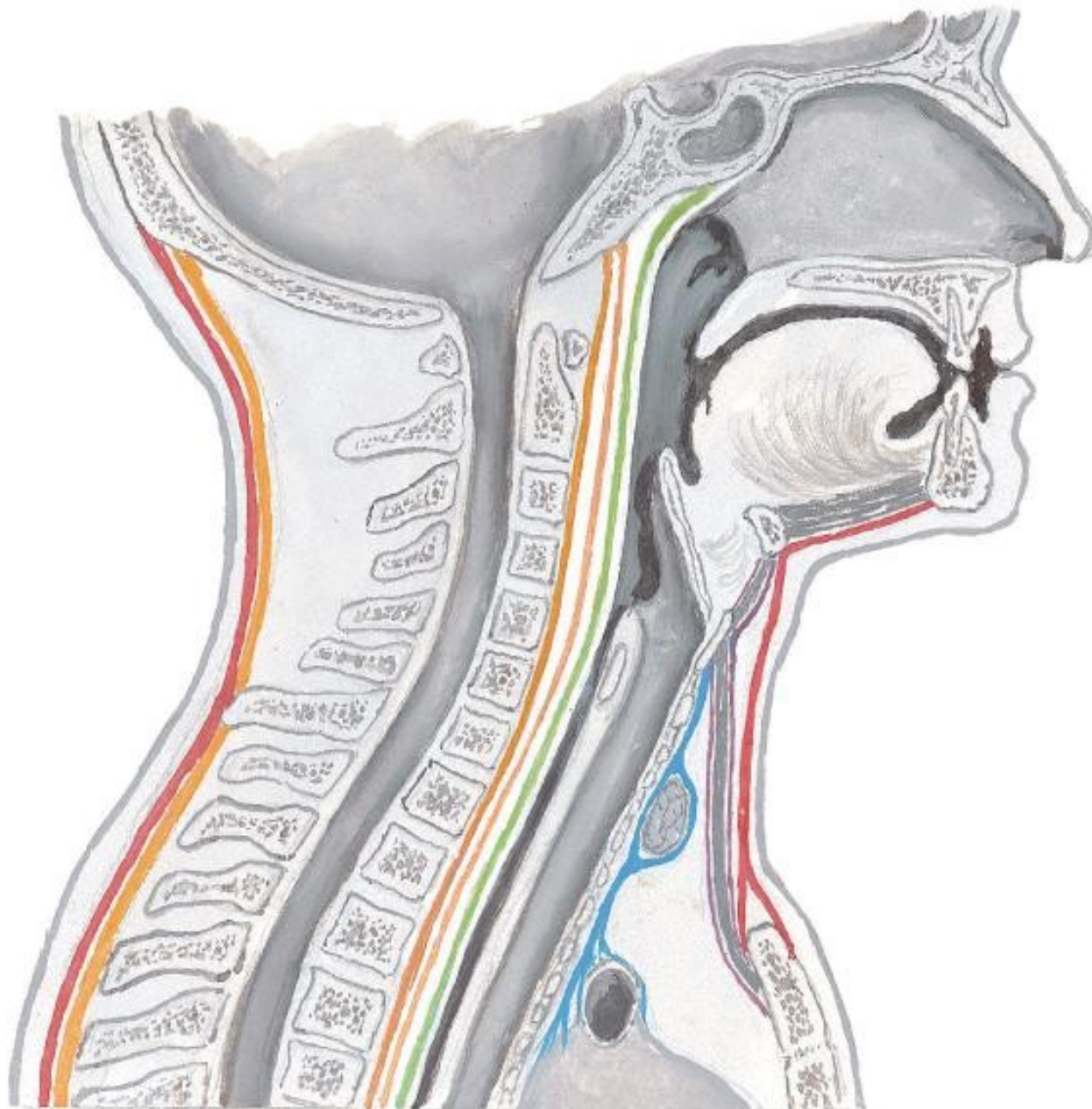

Наружная яремная вена и чувствительные ветви шейного сплетения



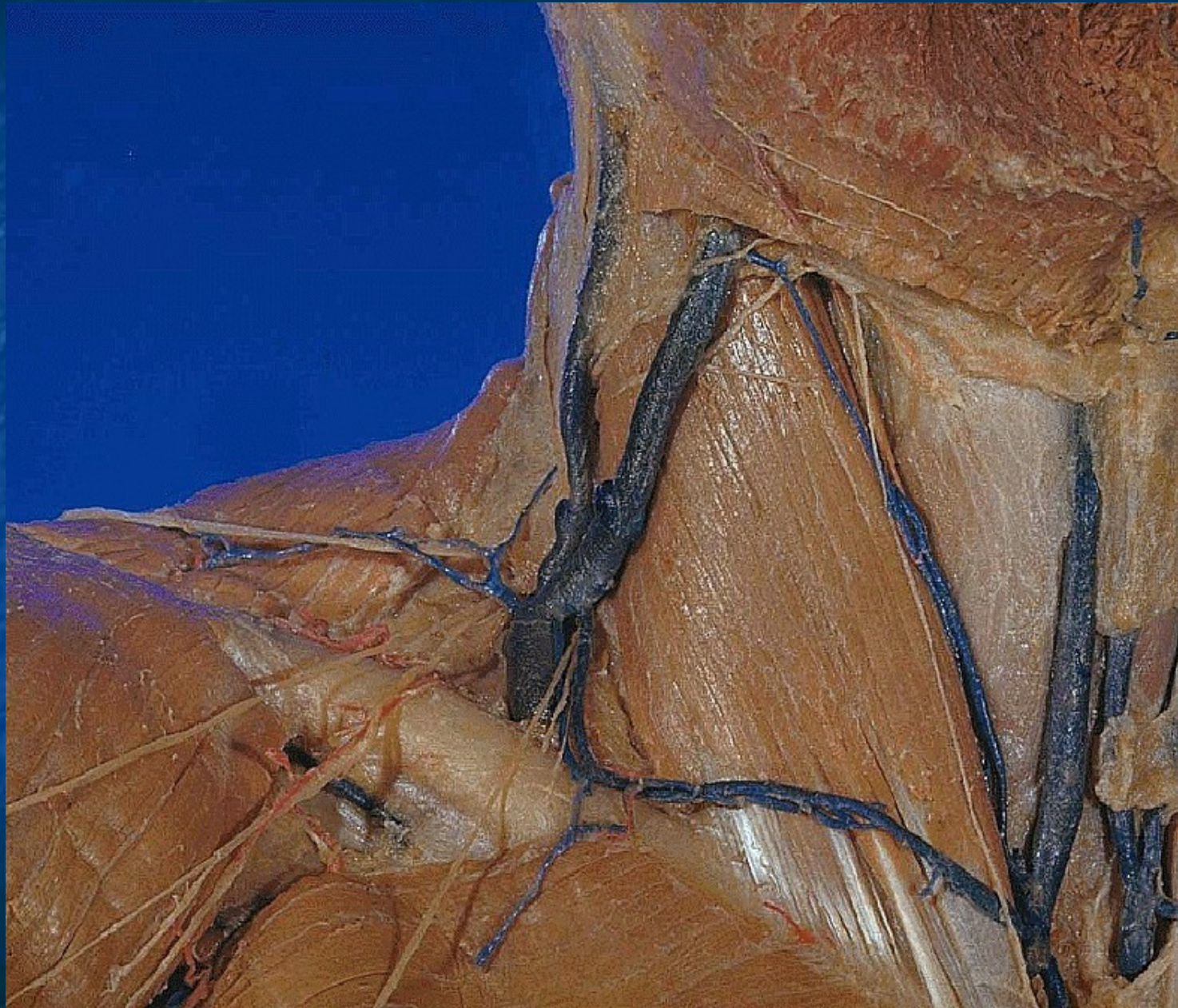

Чувствительные ветви шейного сплетения

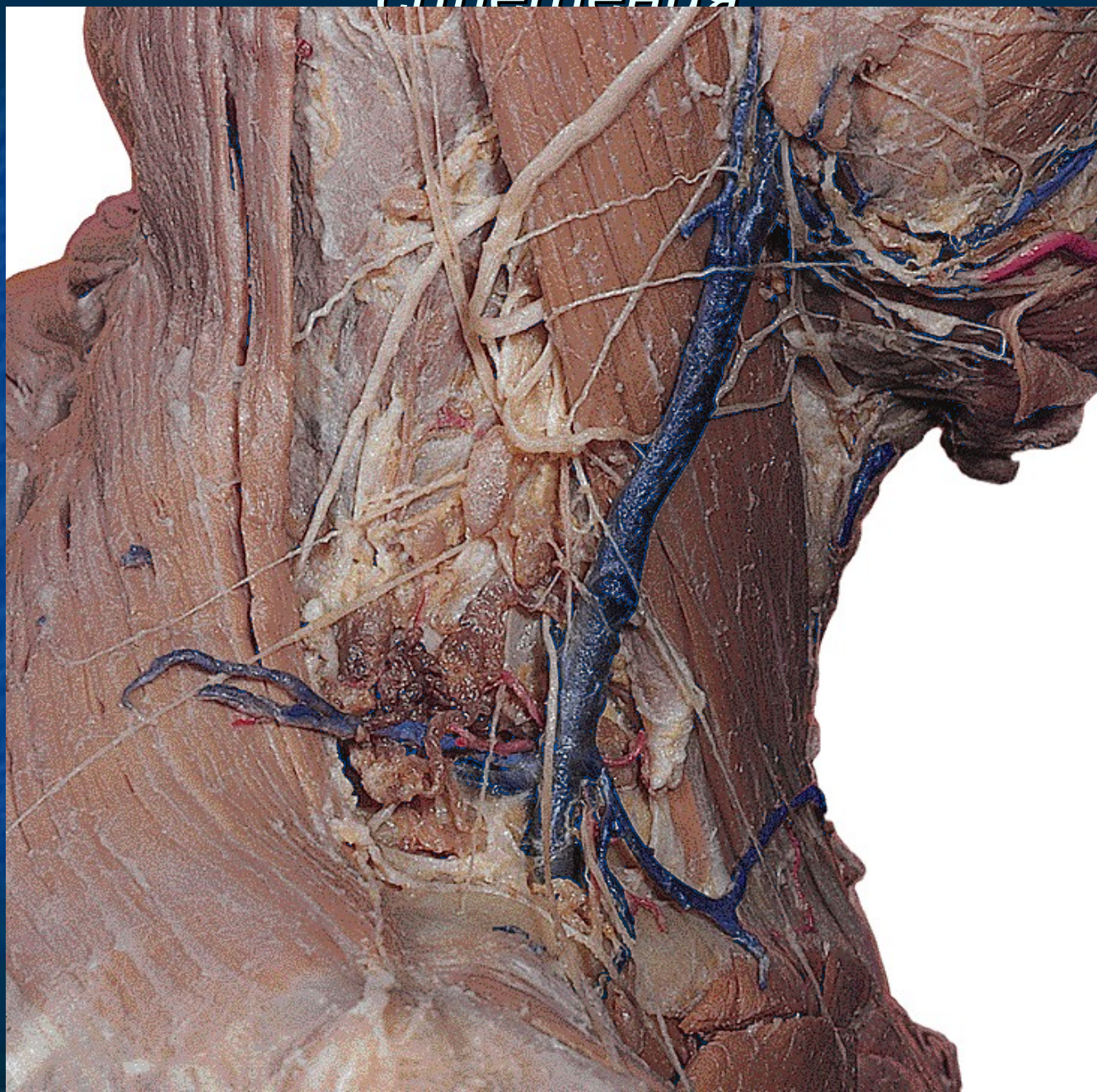

Фасциальный футляр медиального сосудисто-нервного пучка шеи



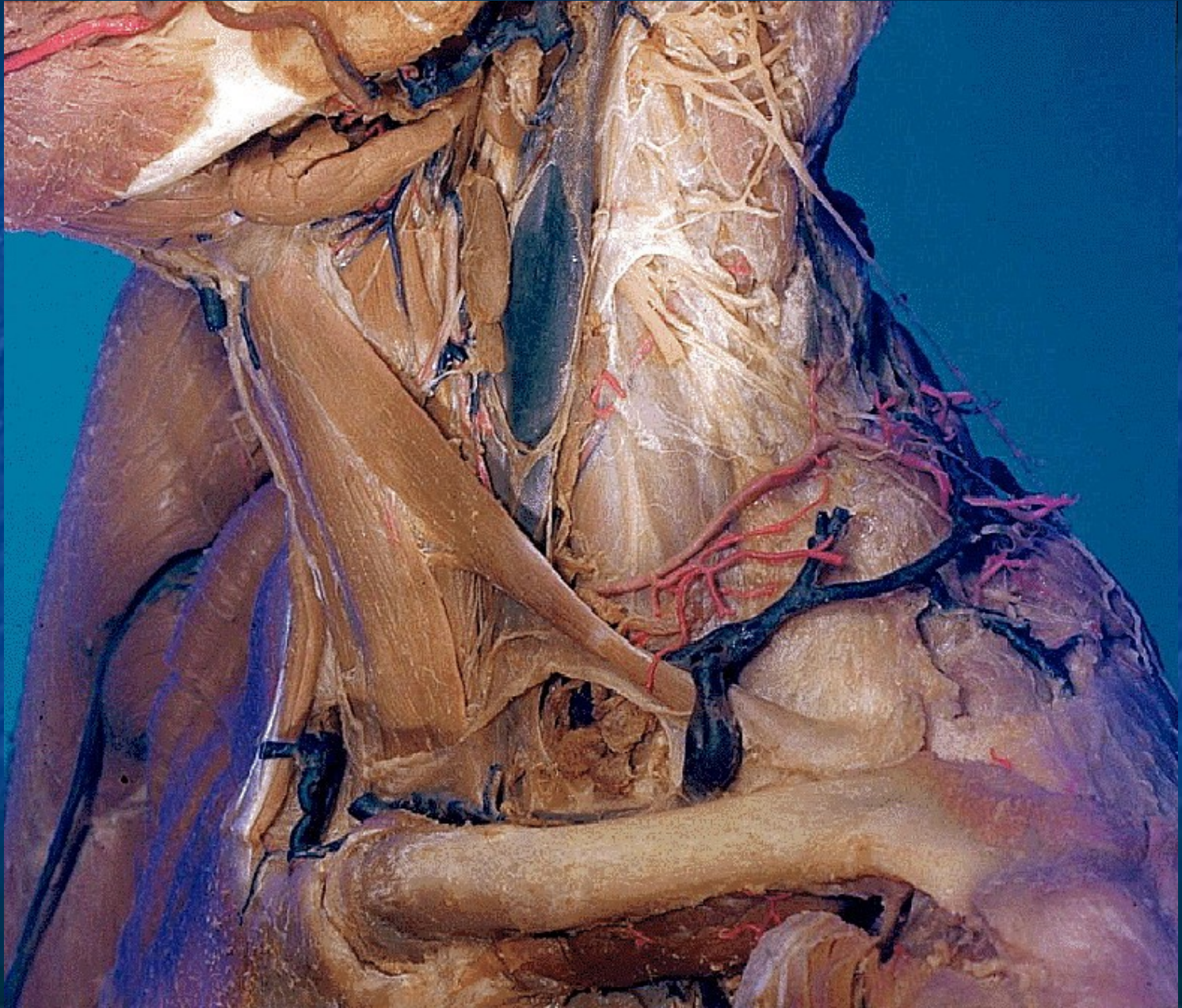

Медиальный сосудисто-нервный пучок шеи





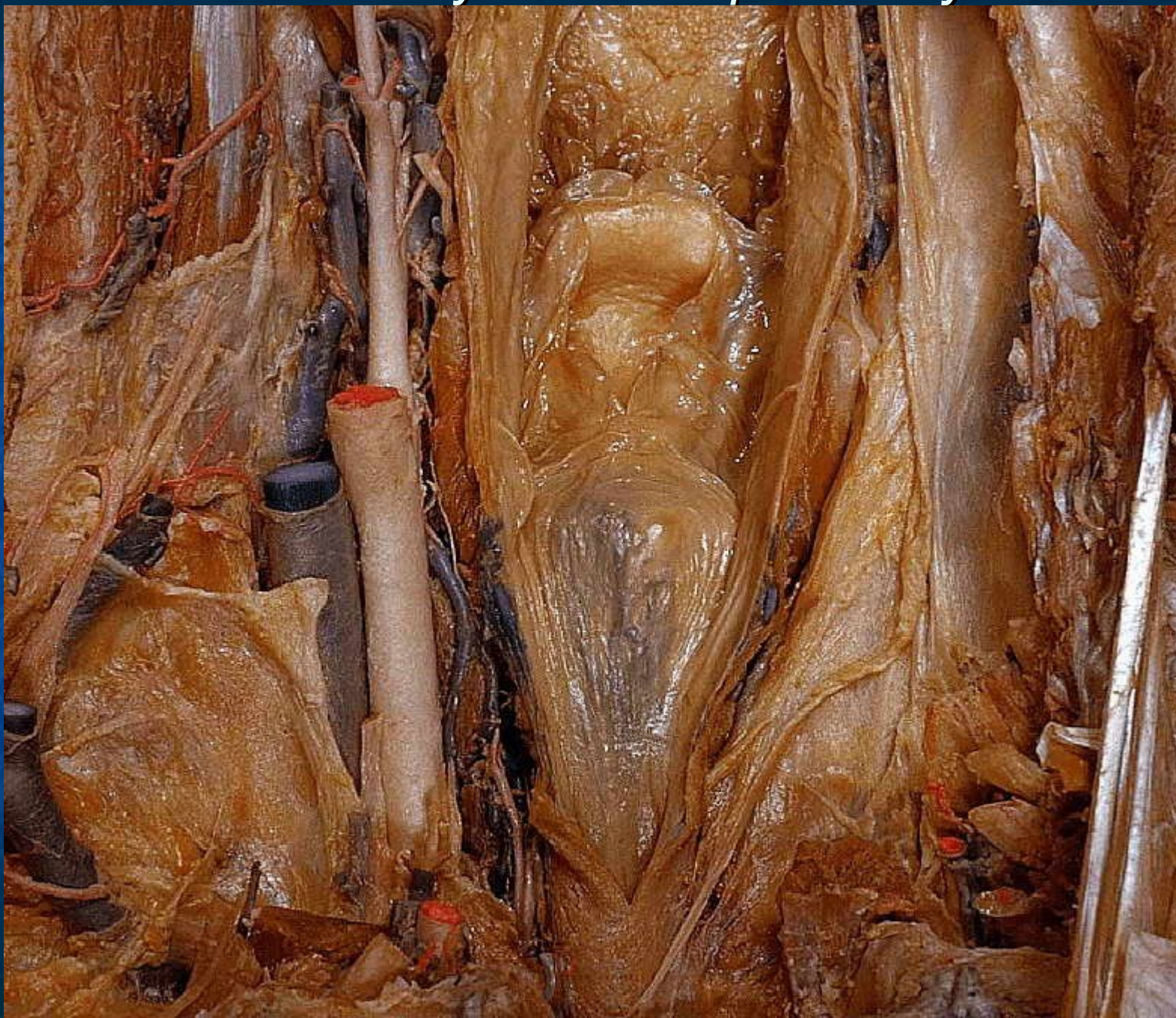

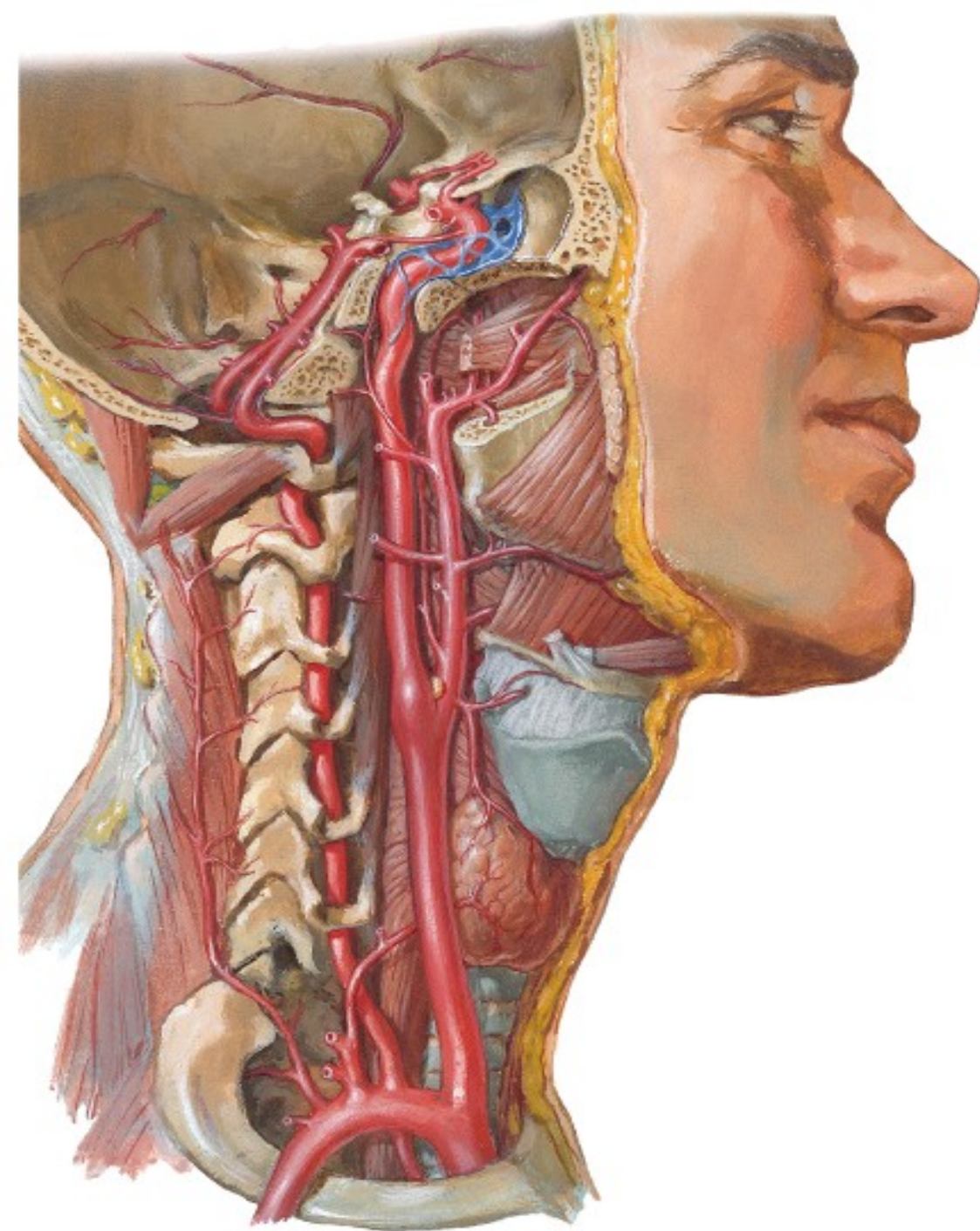

*Бифуркация общей
сонной артерии*

*Медиальный сосудисто-нервный пучок шеи,
предлестничное и межлестничное пространства*

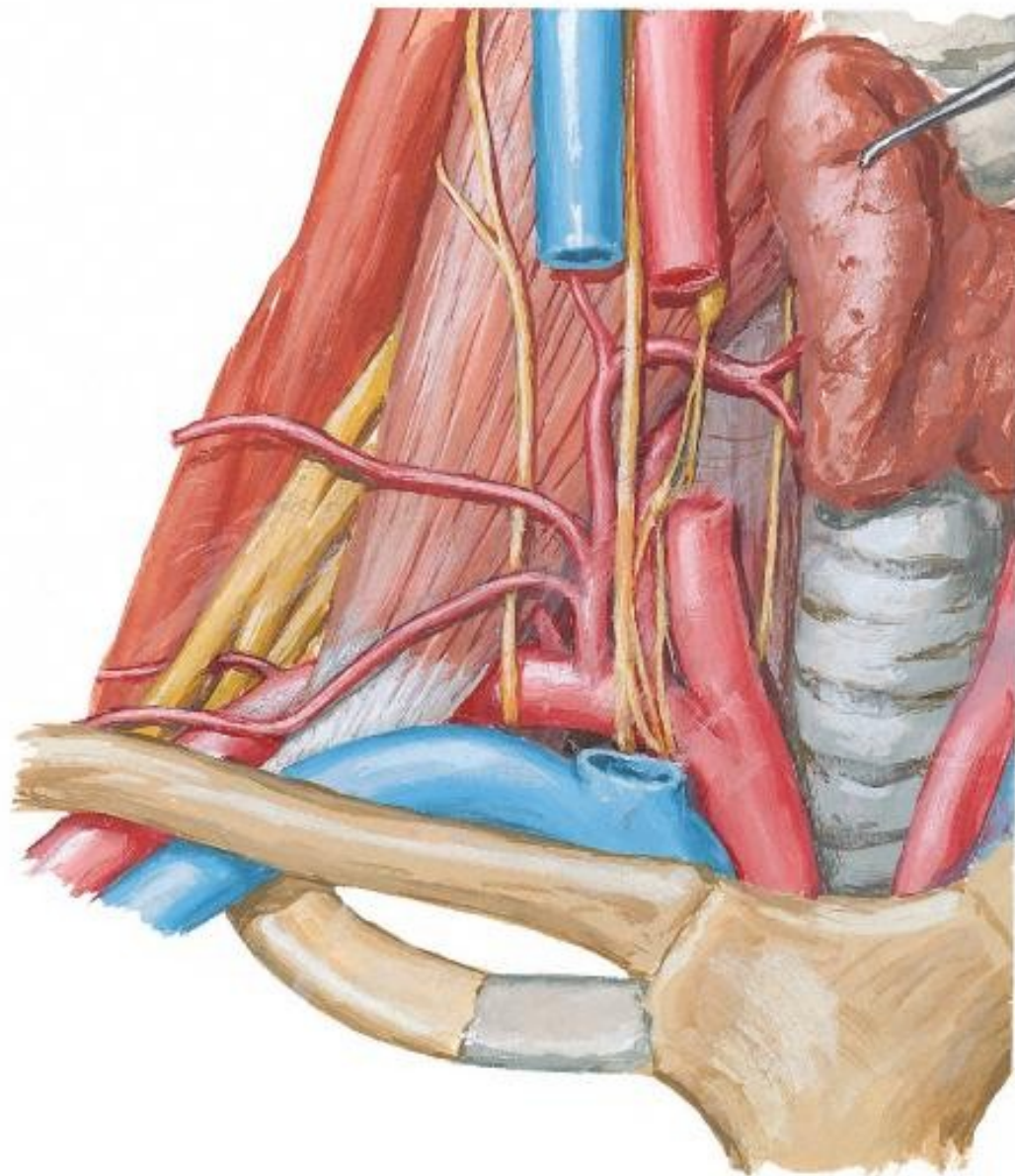

Межпестничное пространство



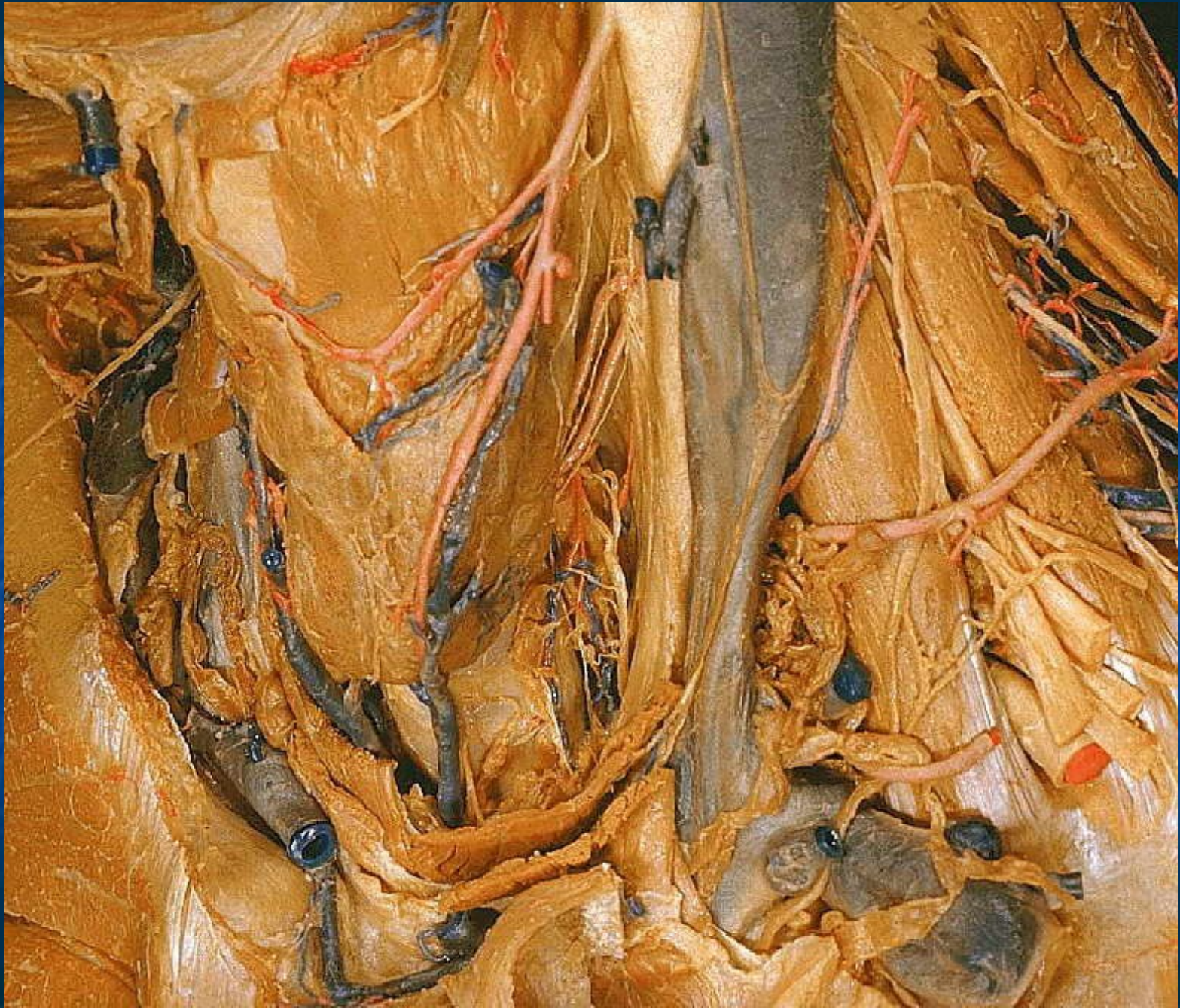

Лимфатическая система
головы и шеи
(*m. sternocleidomastoideus*
резецирована)



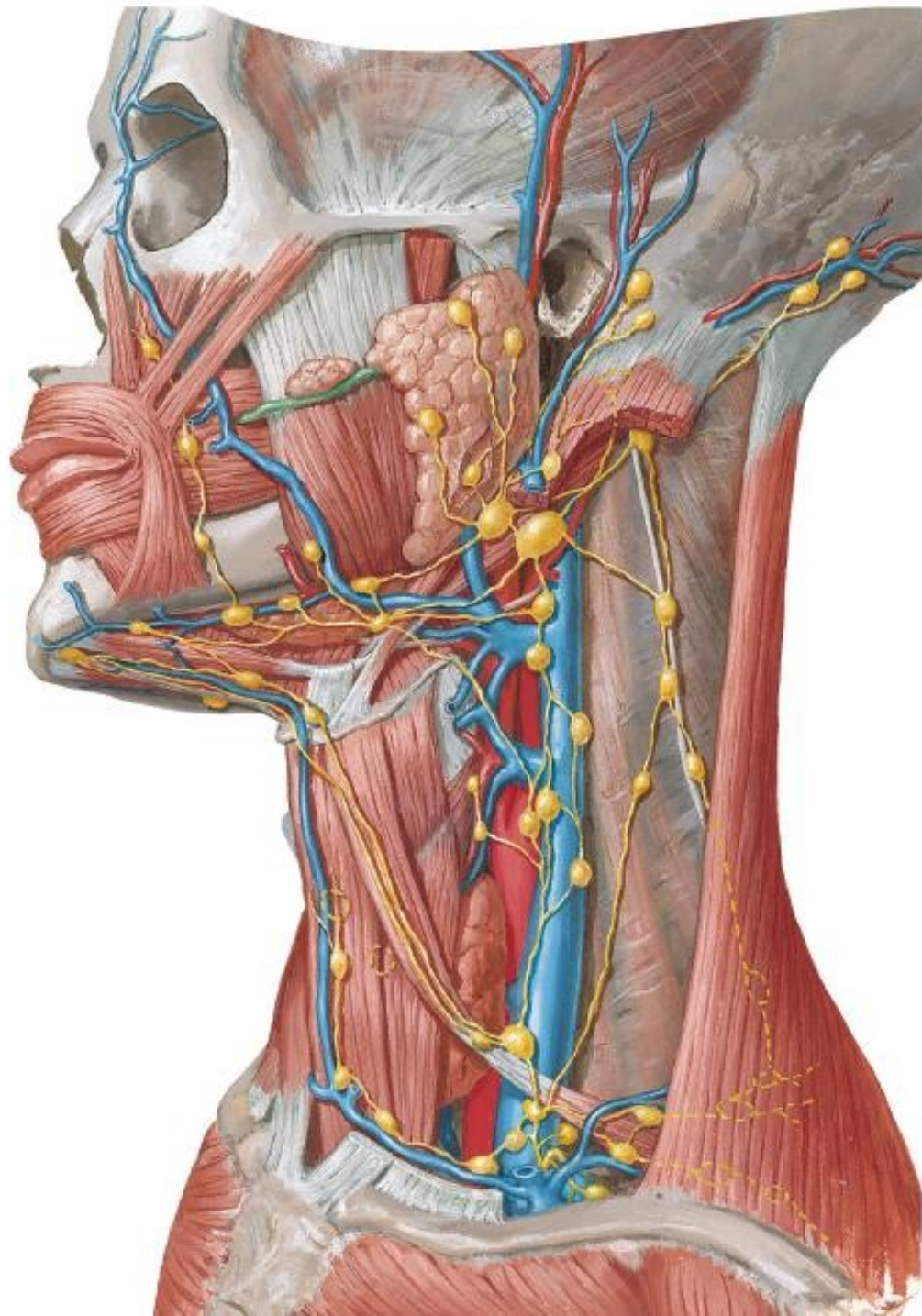

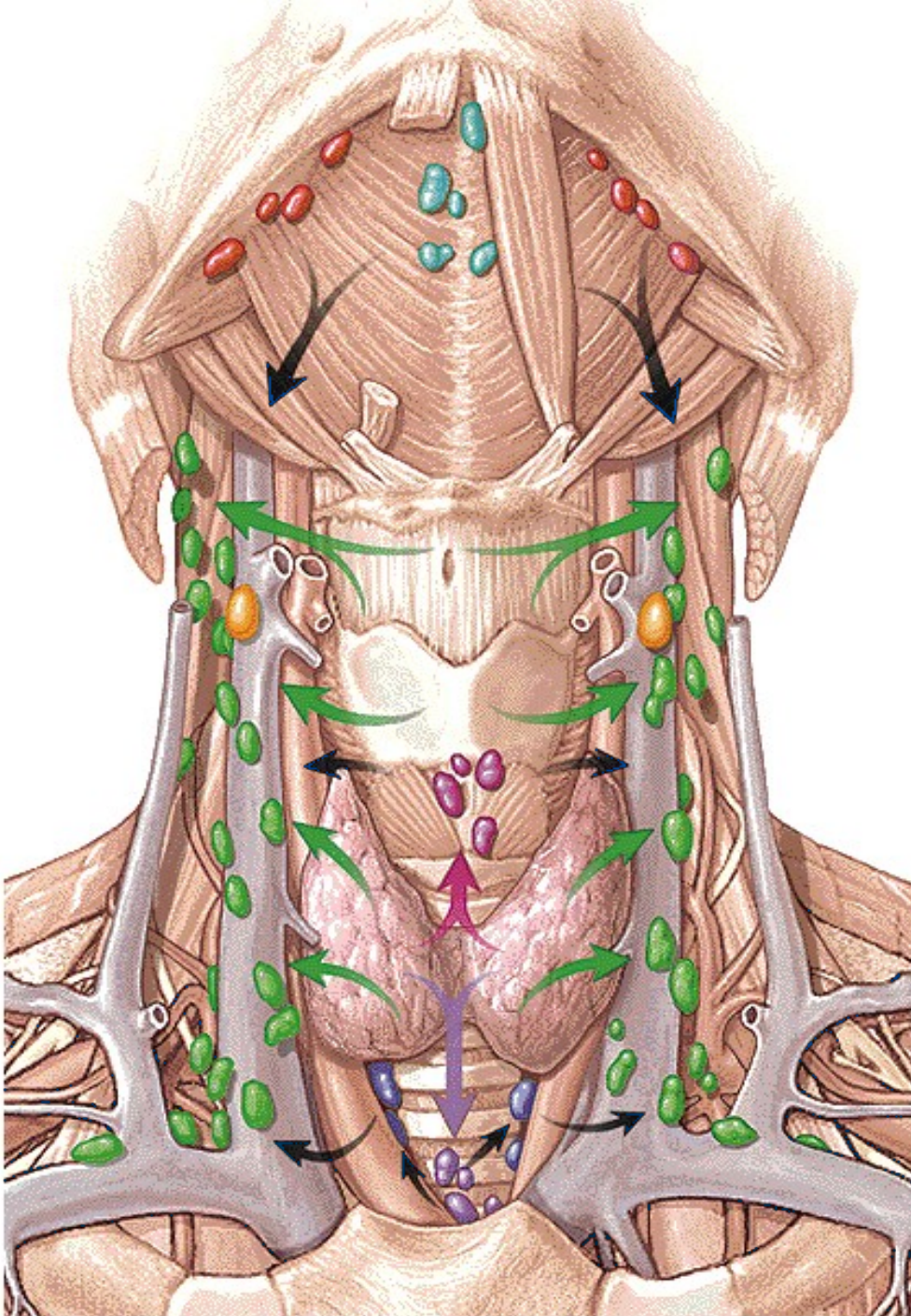

*Лимфоотток от
передней
области шеи*

*Проекционная
линия
медиального
сосудисто-
нервного пучка
шеи*



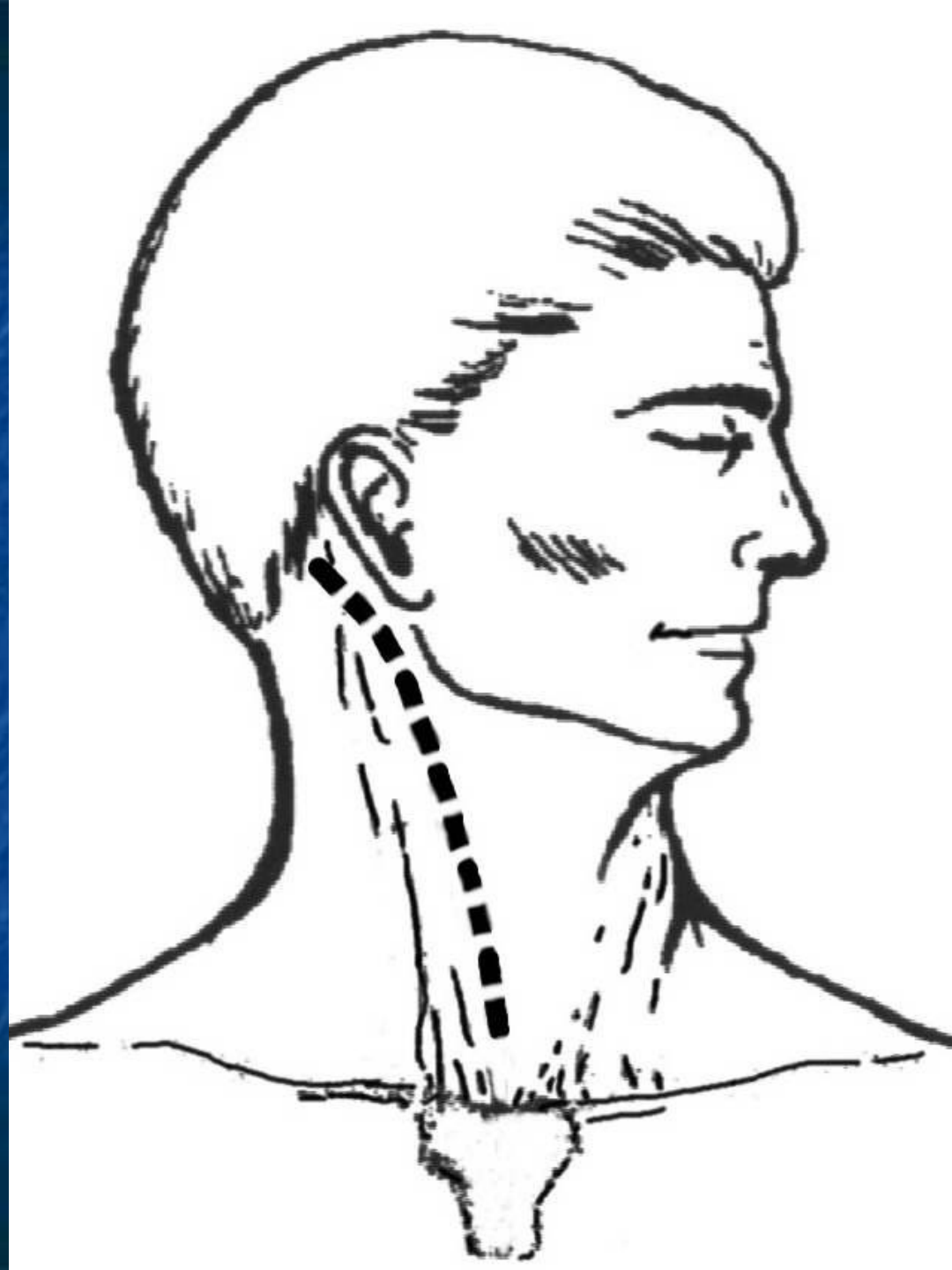

Бифуркация общей сонной артерии (доступ по Куперу)



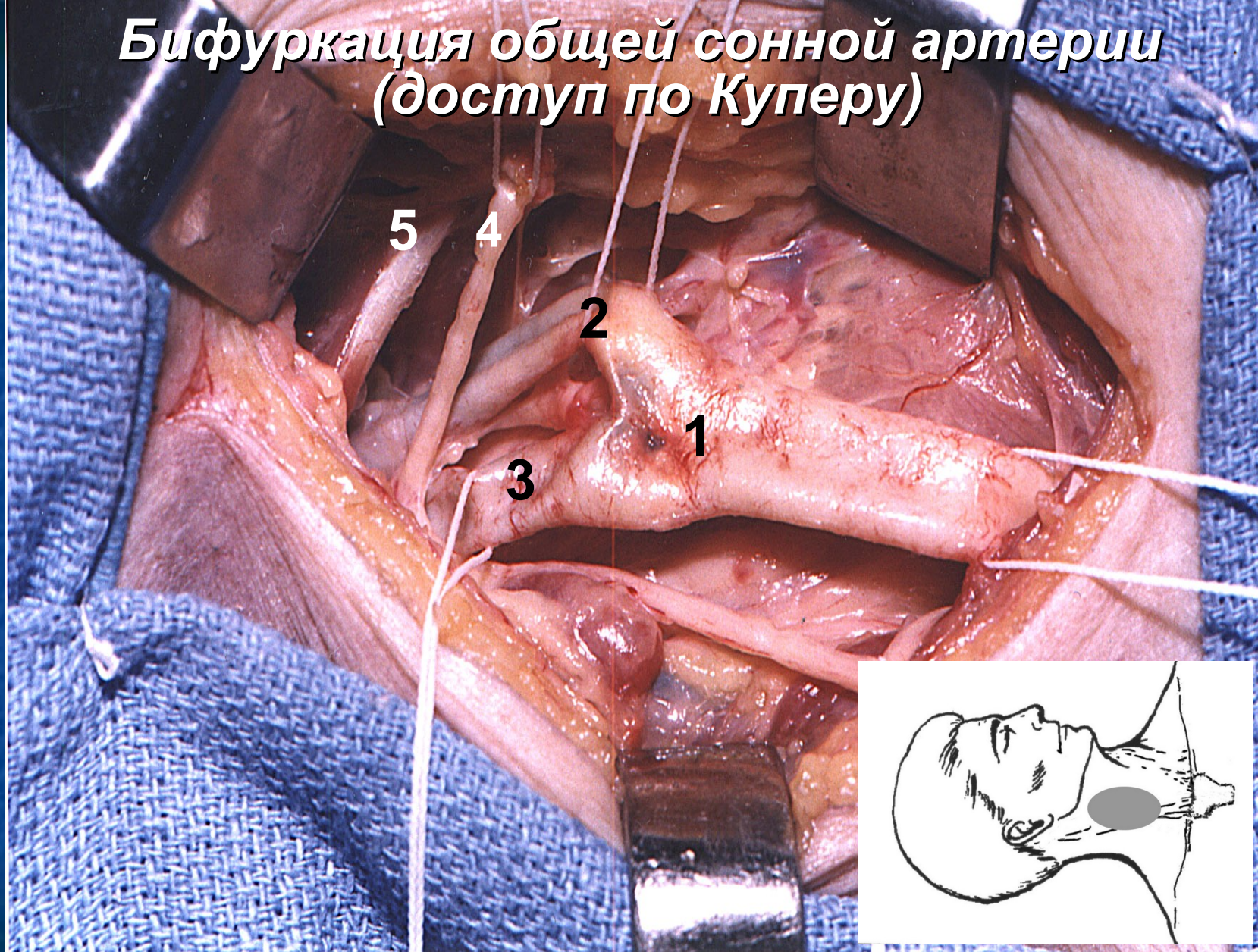

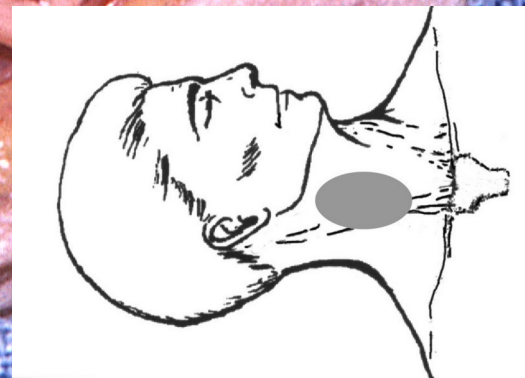

1. Бифуркация общей сонной артерии
2. Наружная сонная артерия
3. Внутренняя сонная артерия

4. Подъязычный нерв
5. Заднее брюшко двубрюшной мышцы