Хирургическая анатомия подмышечной области



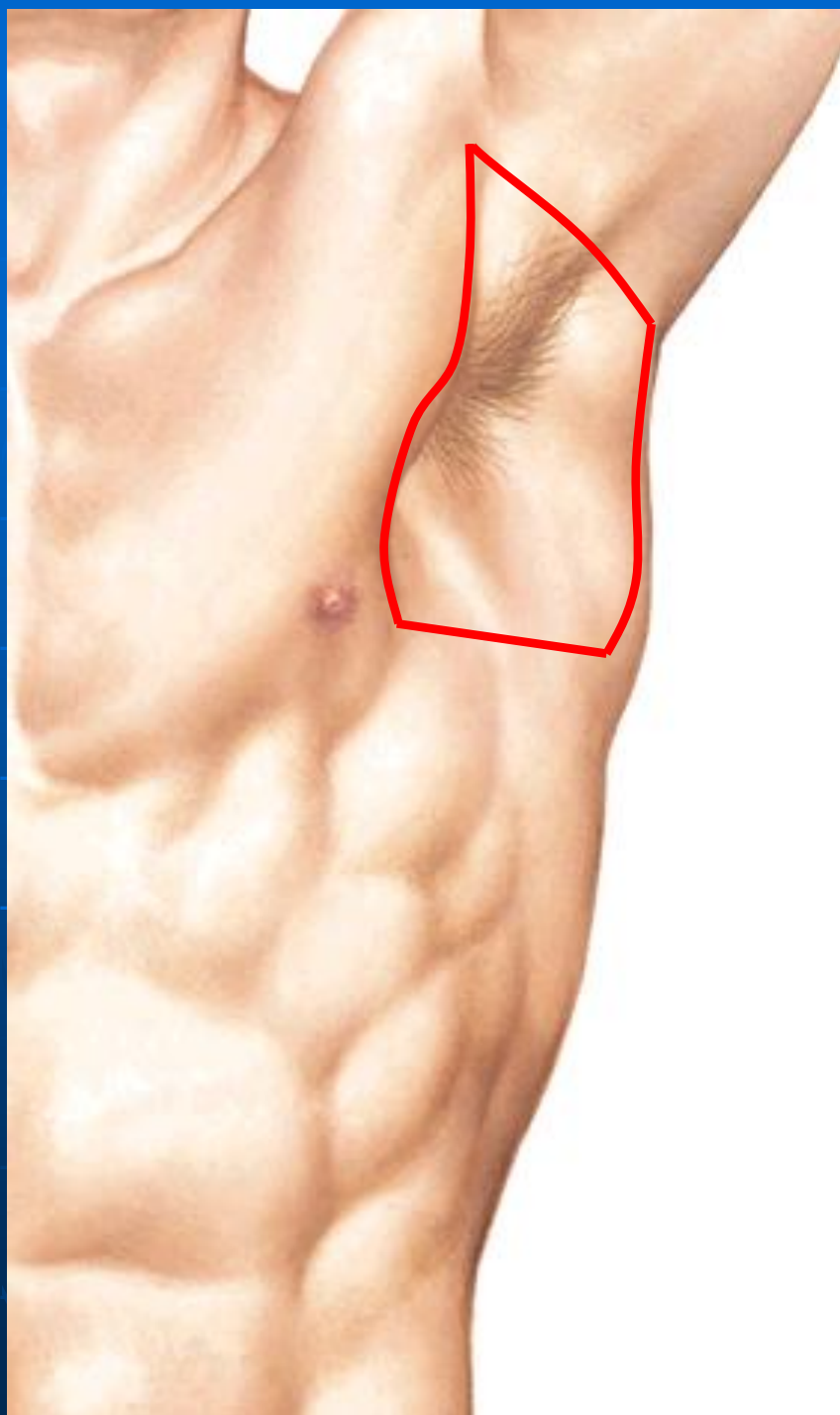

Границы подмышечной
области

Рельеф подмышечной ямки





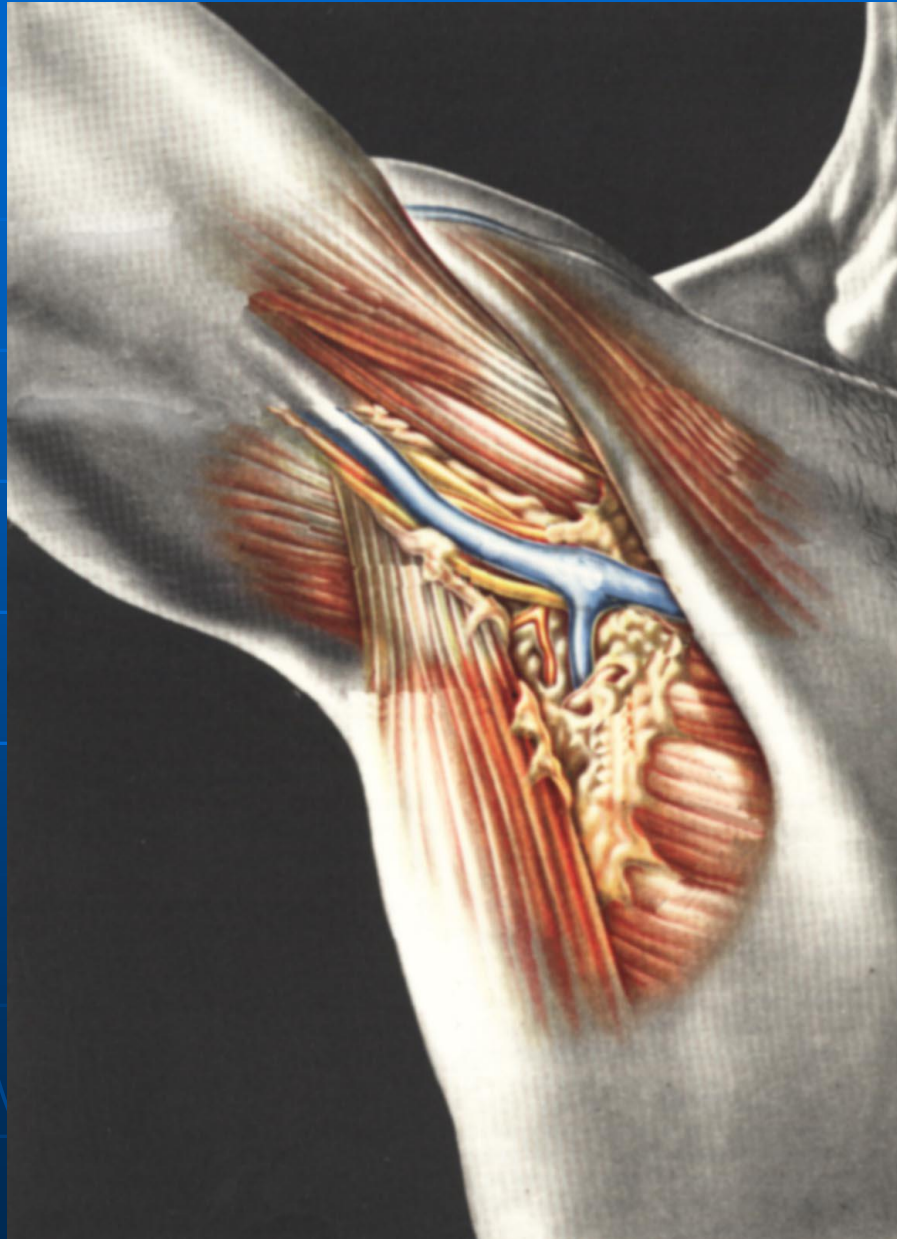

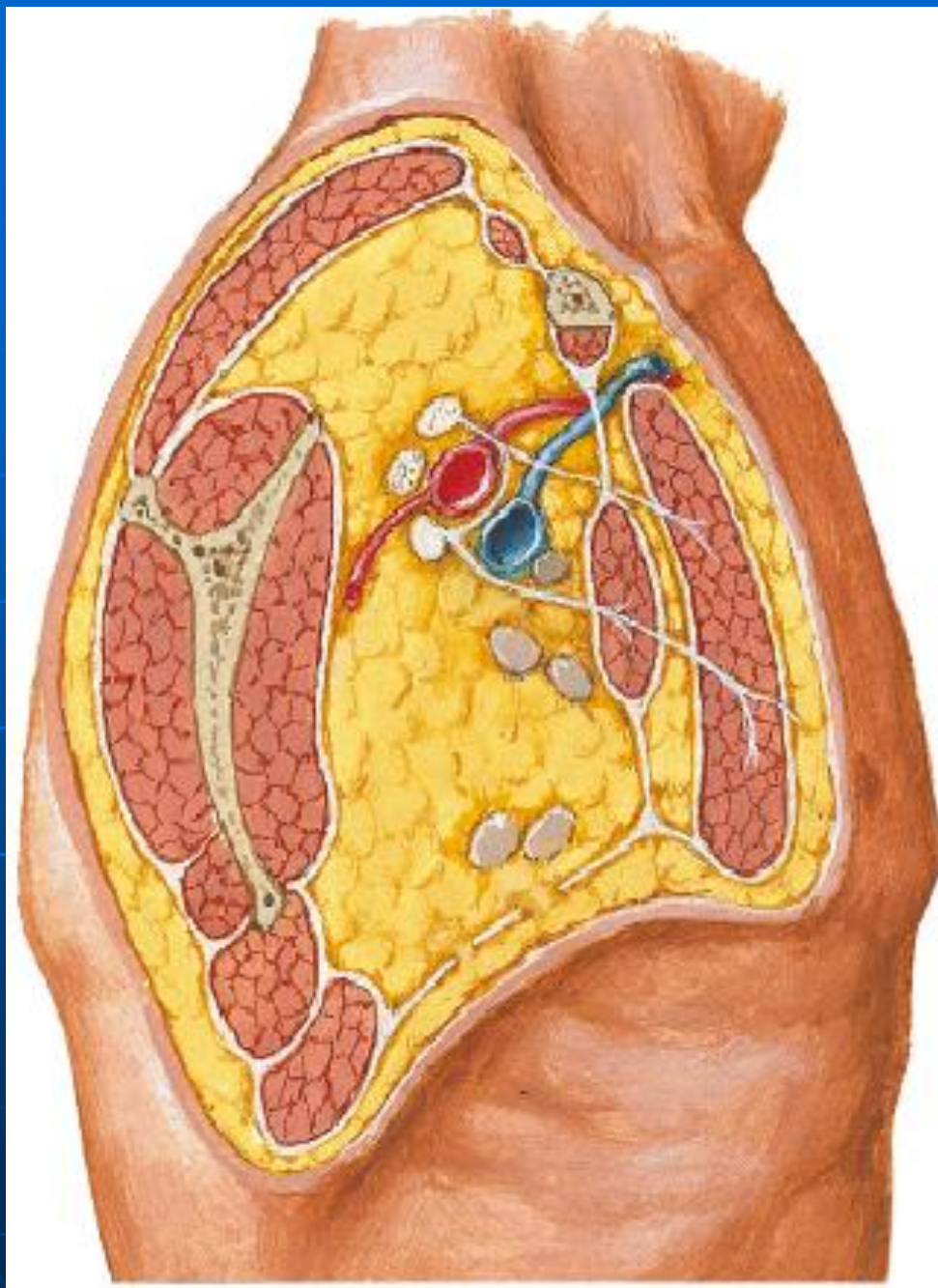

Подмышечная
область
(саггитальный
распил)

Четырехстороннее
отверстие

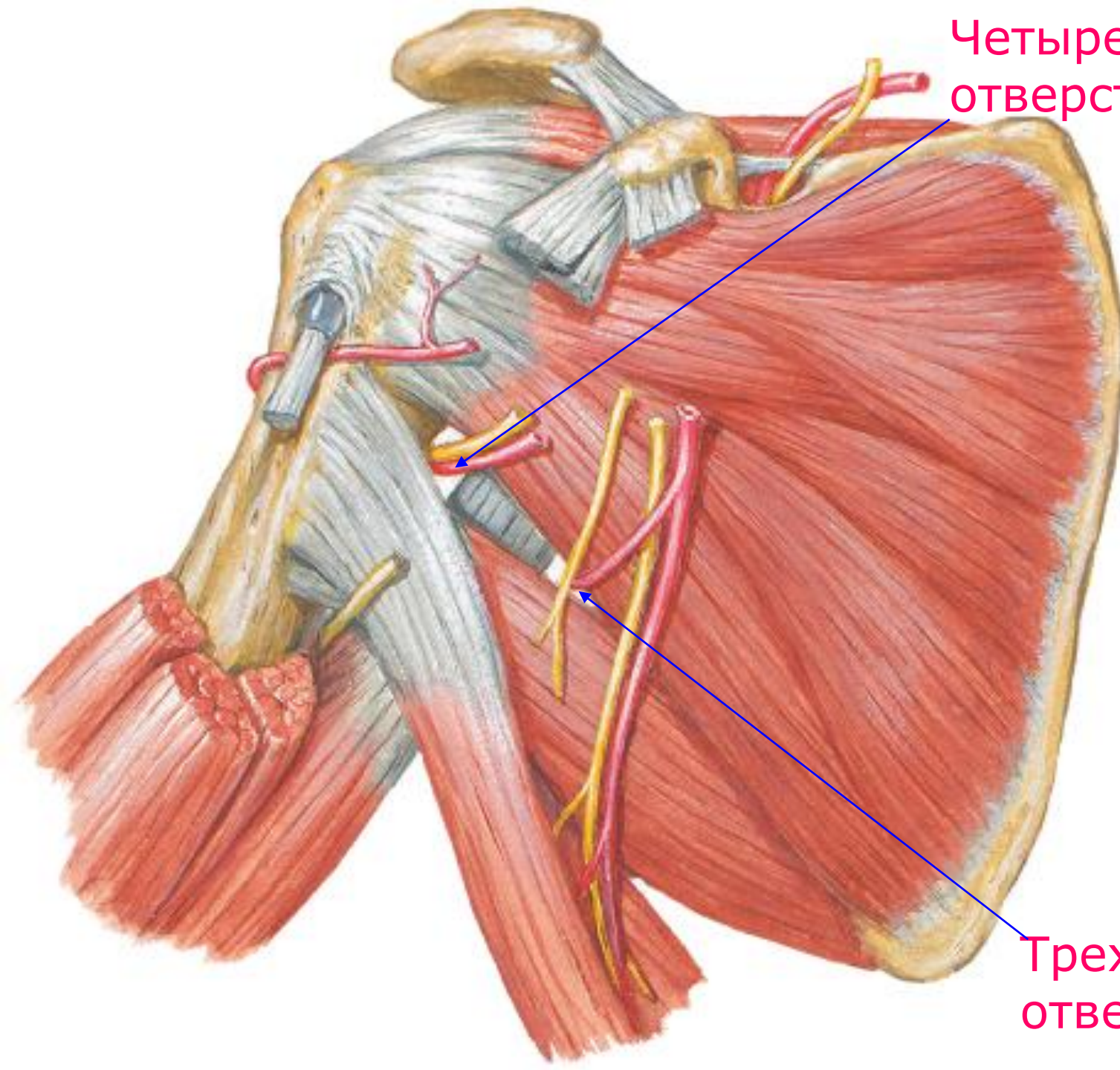

Трехсторонне
отверстие

Проекция подмышечной артерии



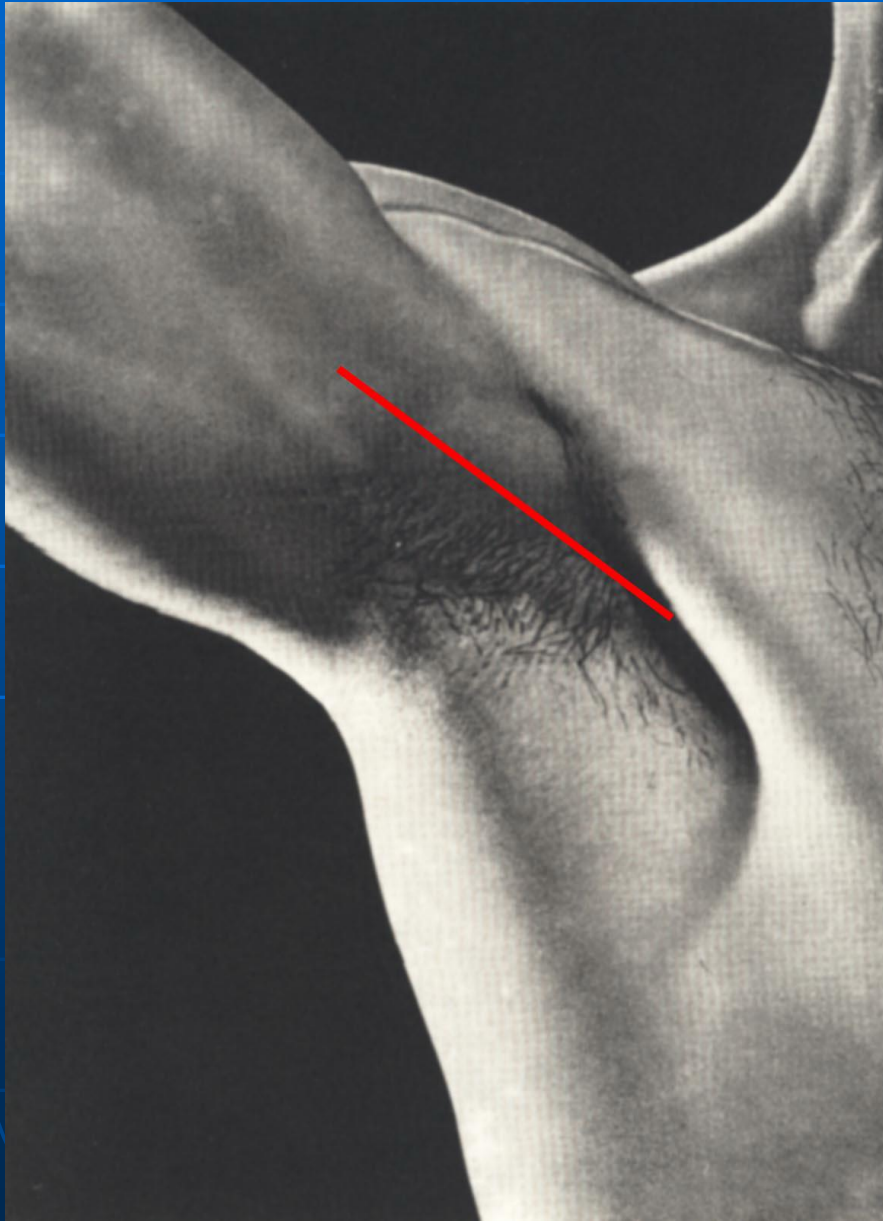

Синтопия подмышечного сосудисто-нервного пучка



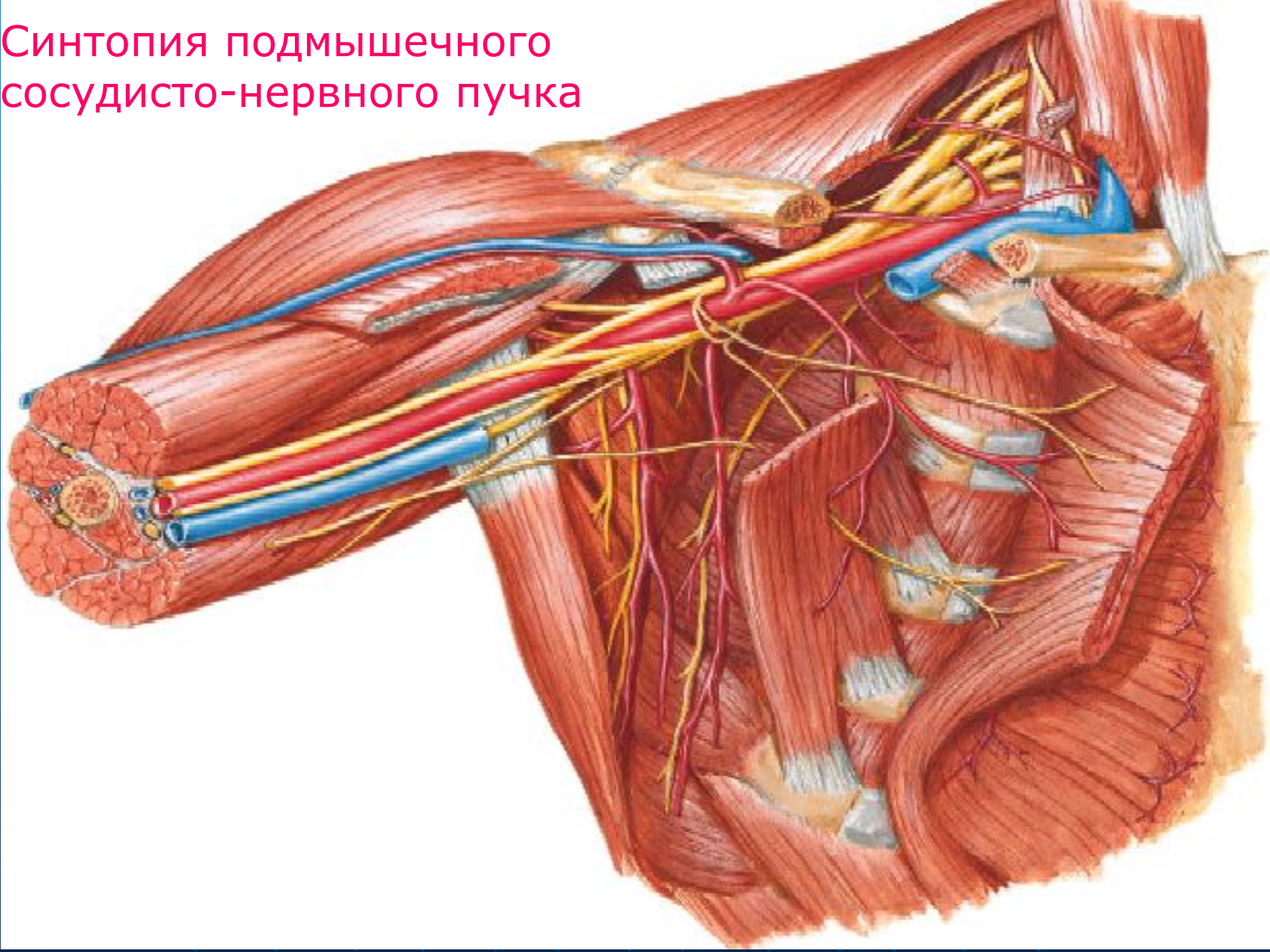

Ветви подмышечной артерии

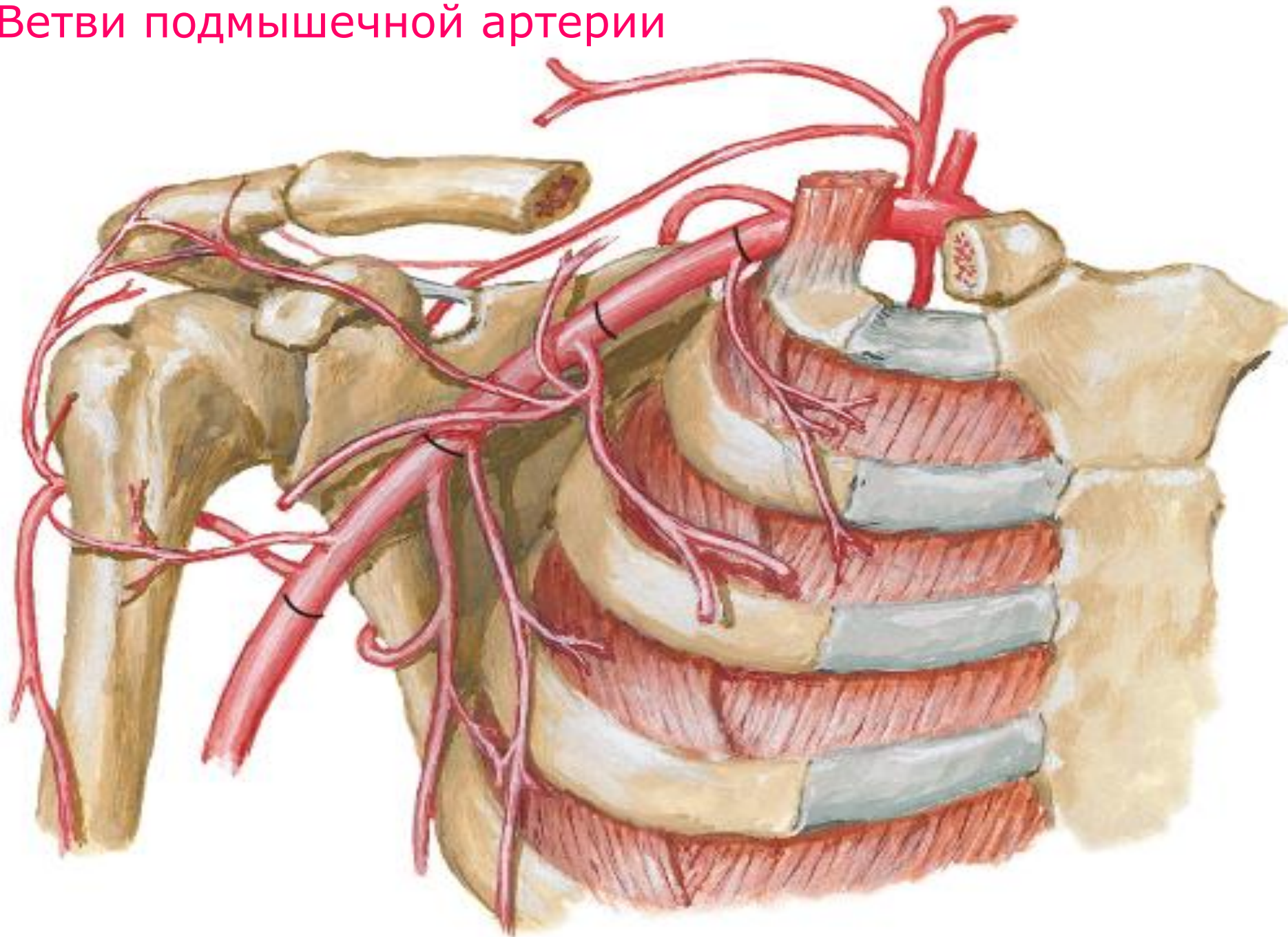

Подмышечная артерия и ветви плечевого сплетения



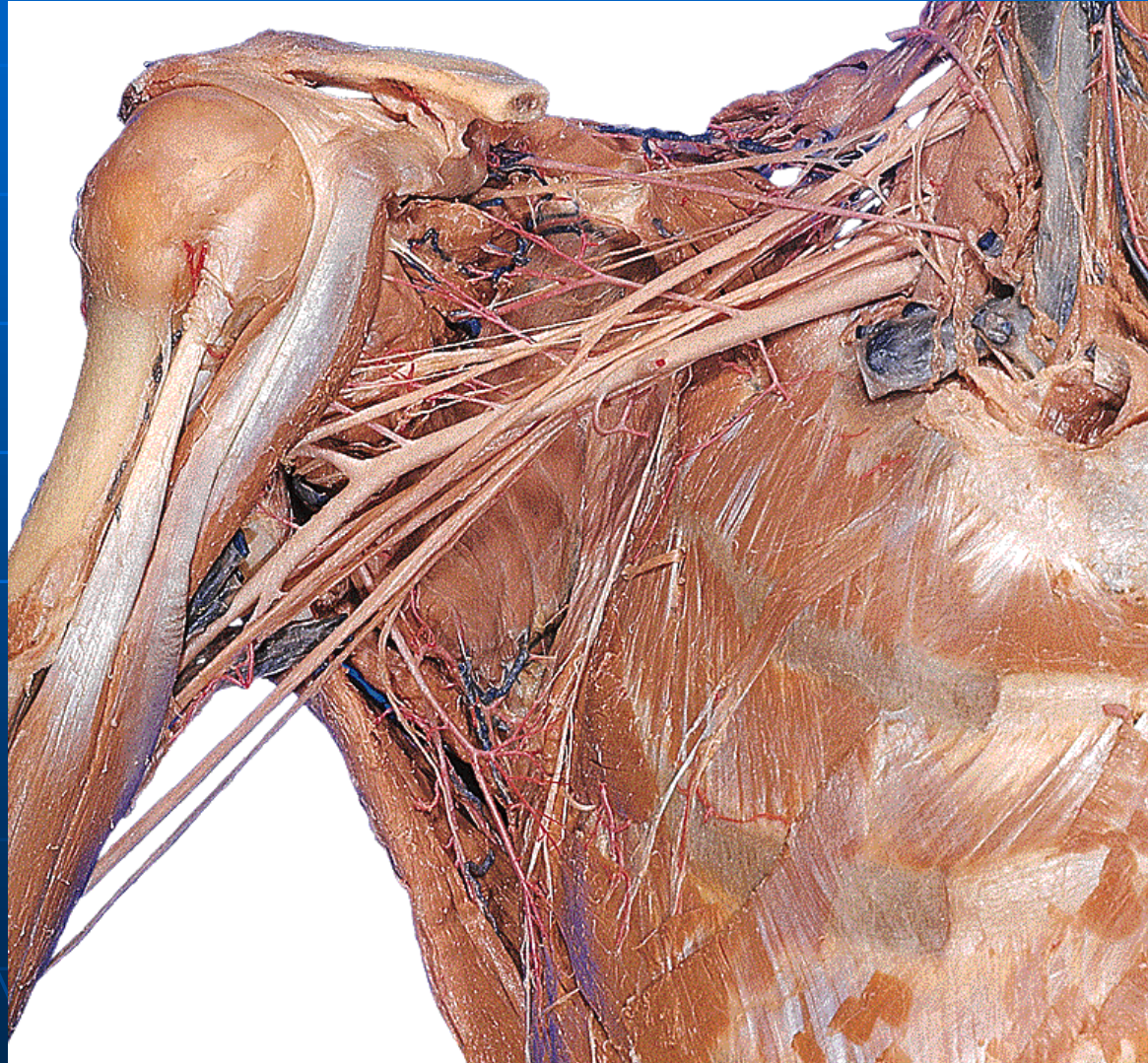

Плечевое сплетение





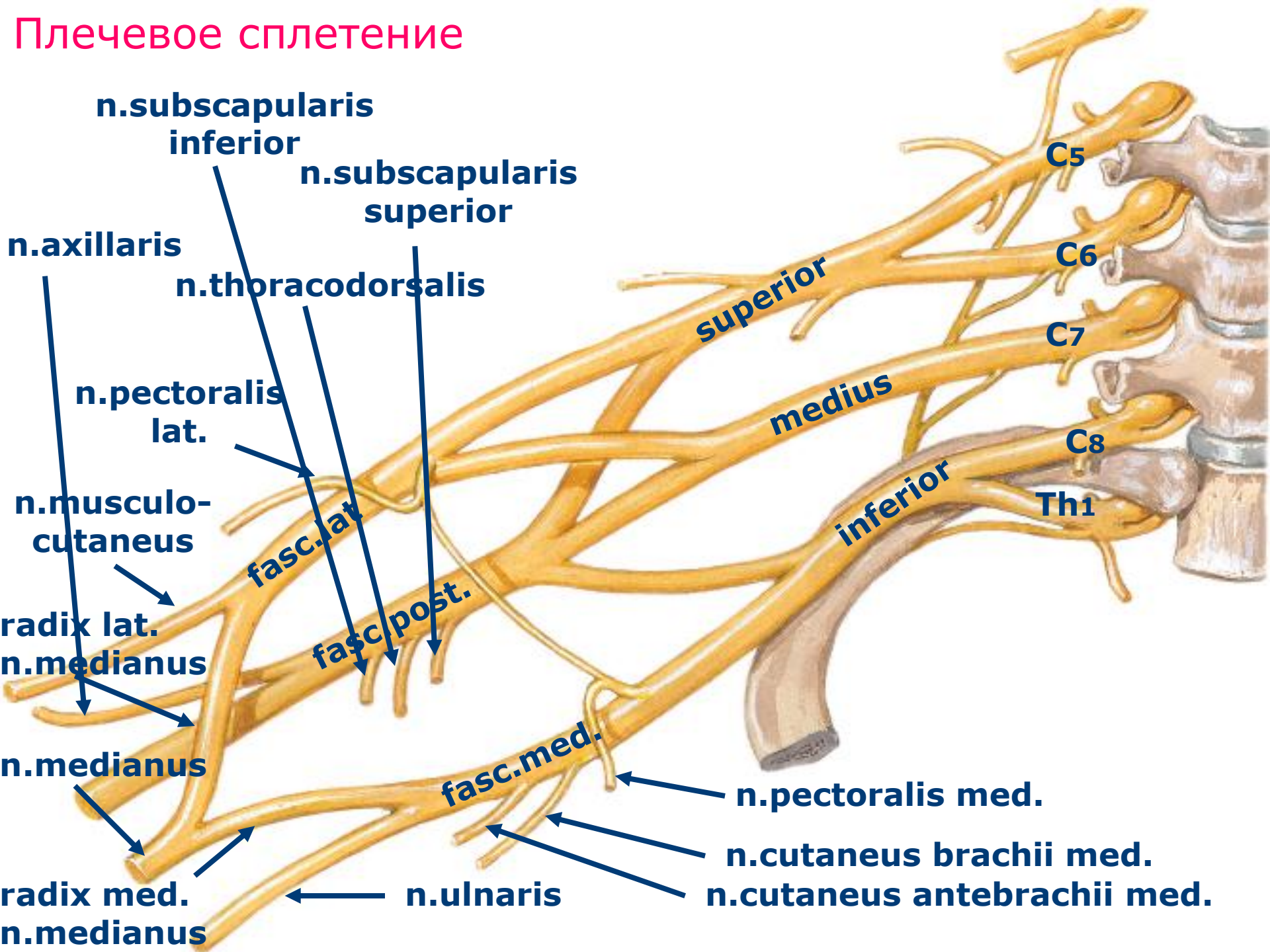

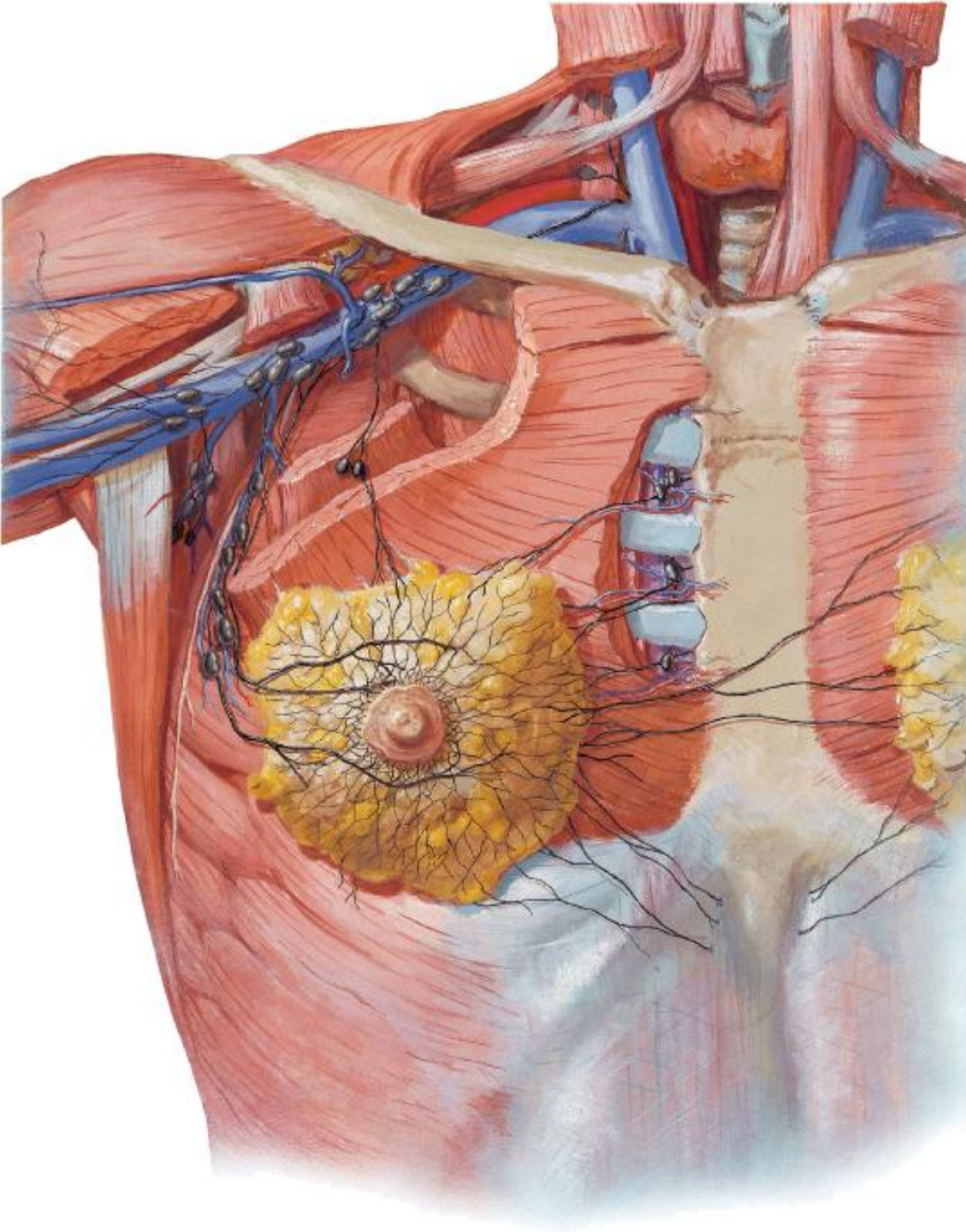

Подмышечные
лимфатические
узлы