*Хирургическая анатомия
локтевого сустава
и предплечья*



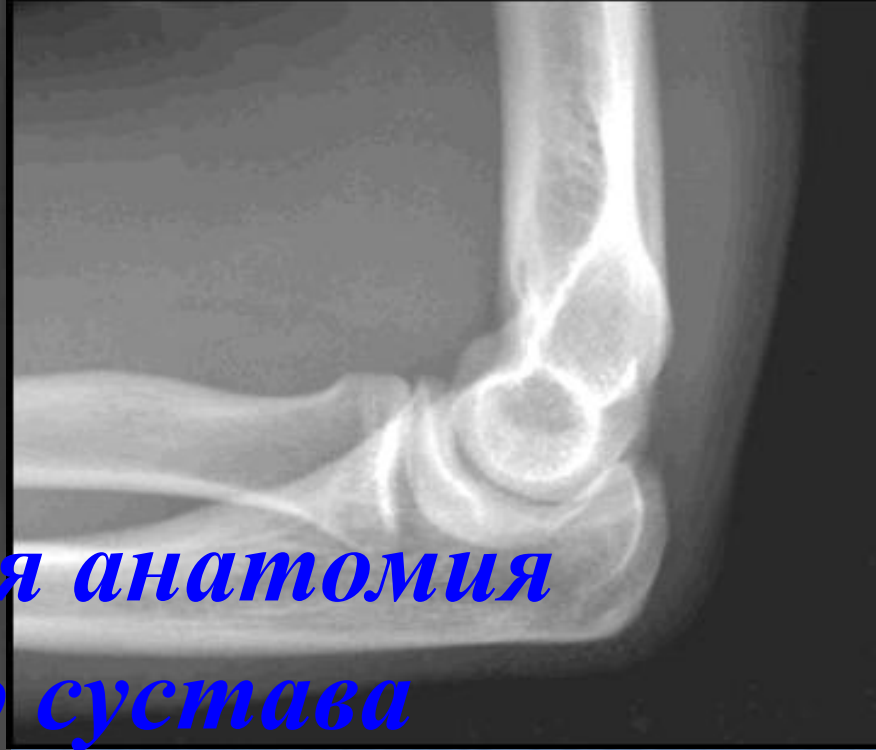

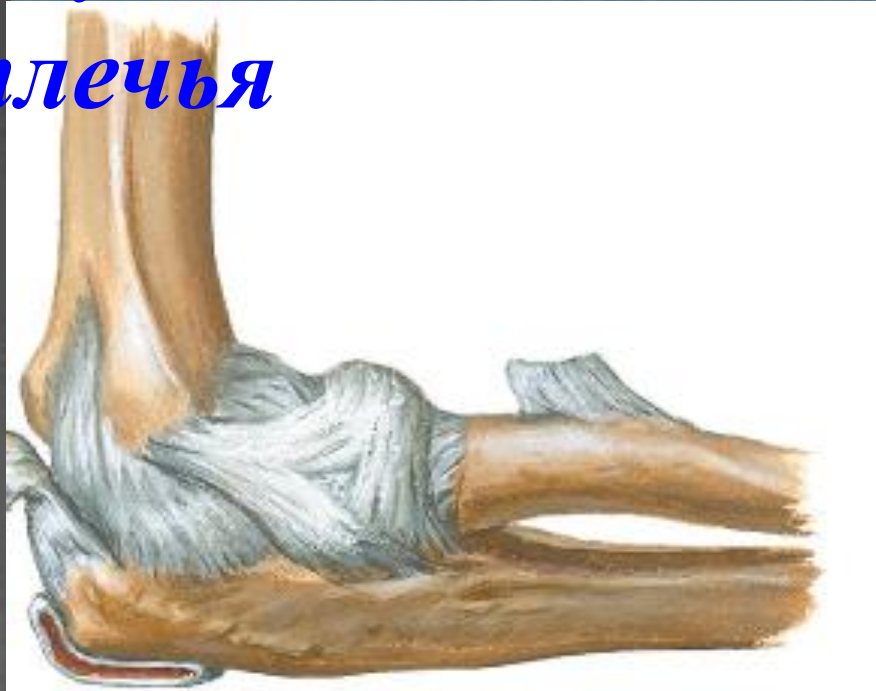

Границы передней и задней области локтя





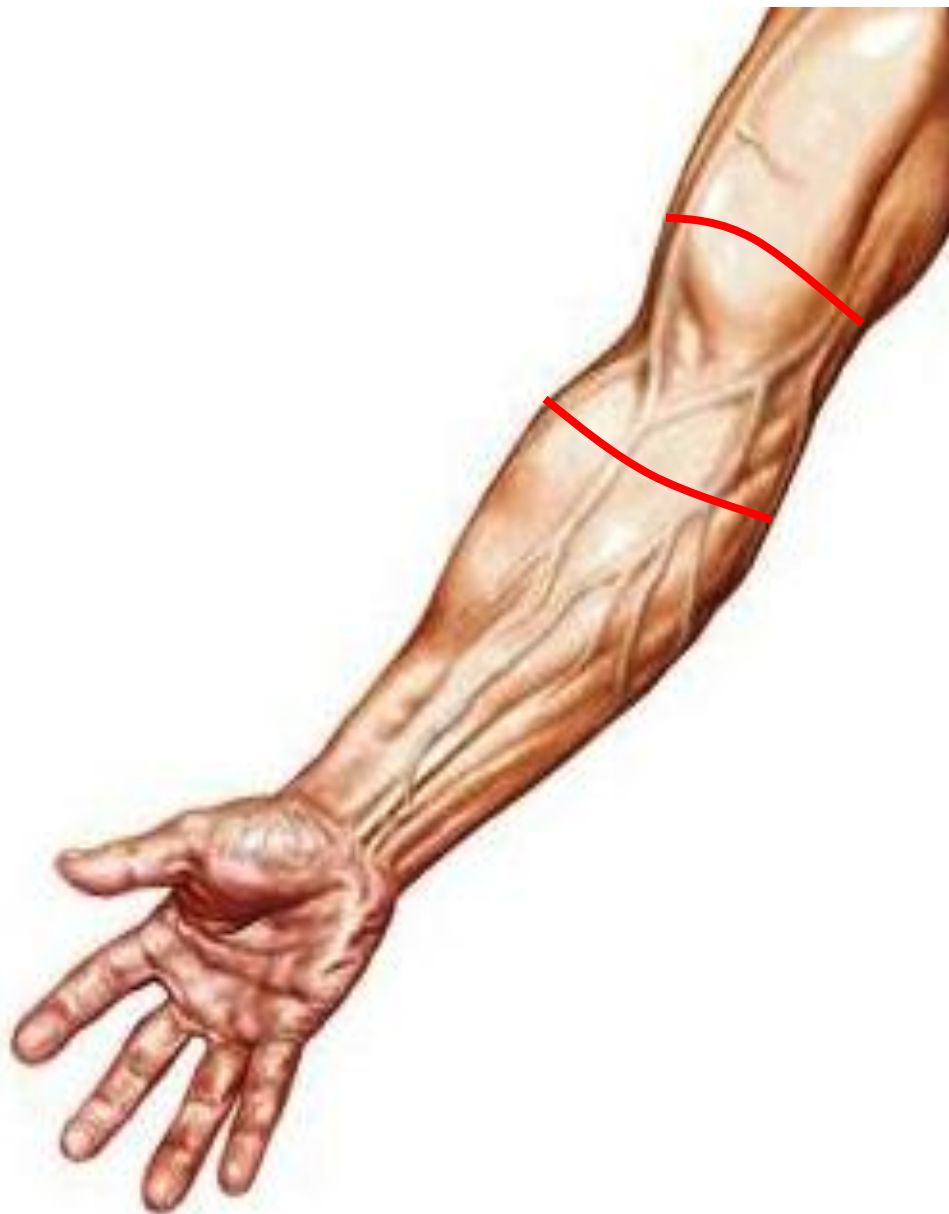

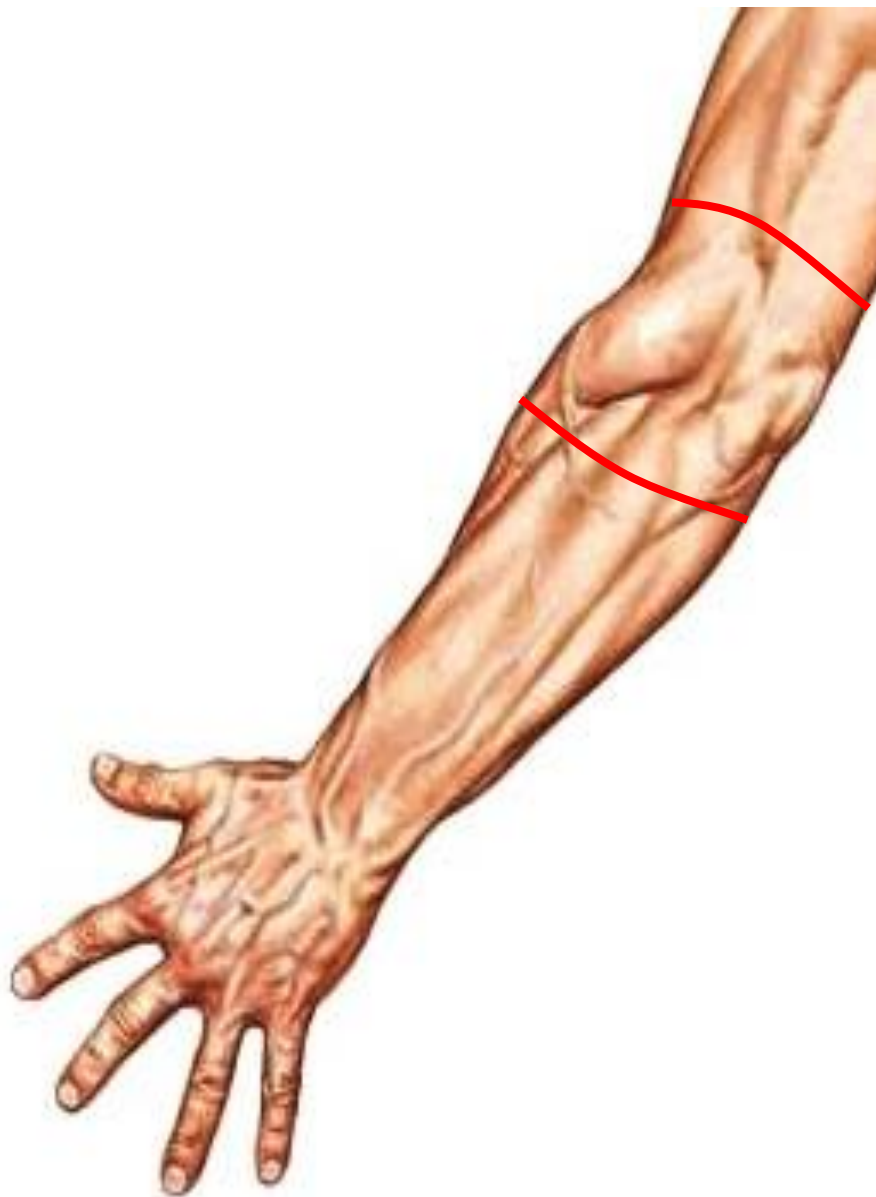

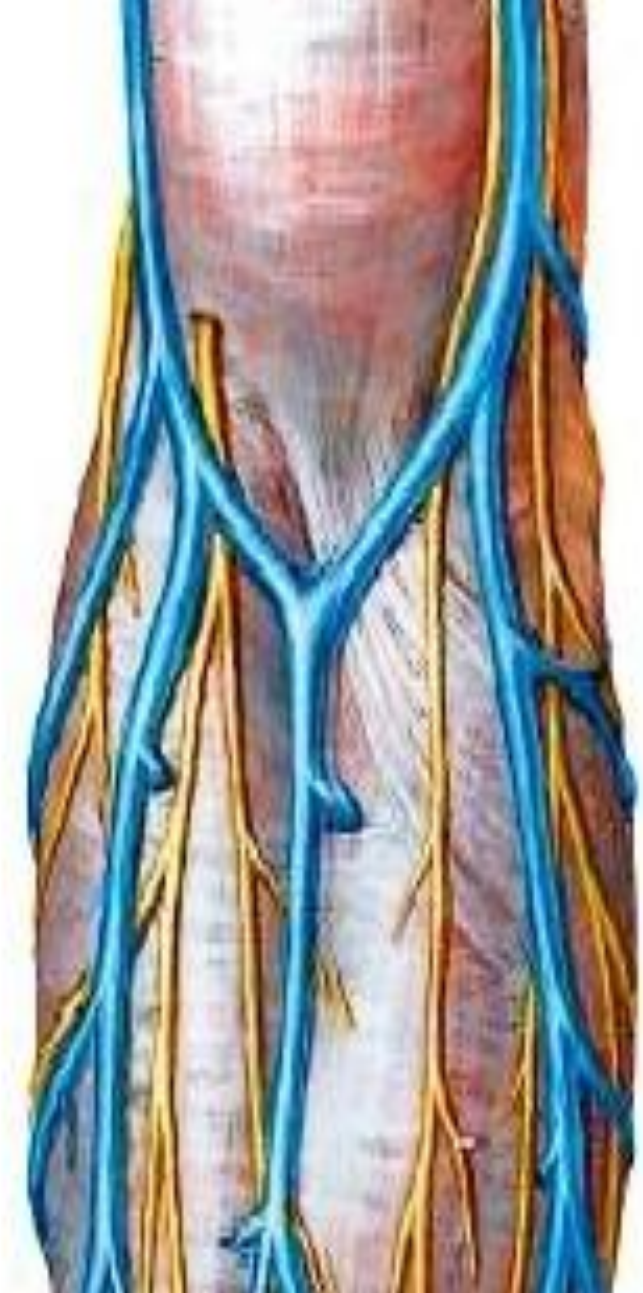

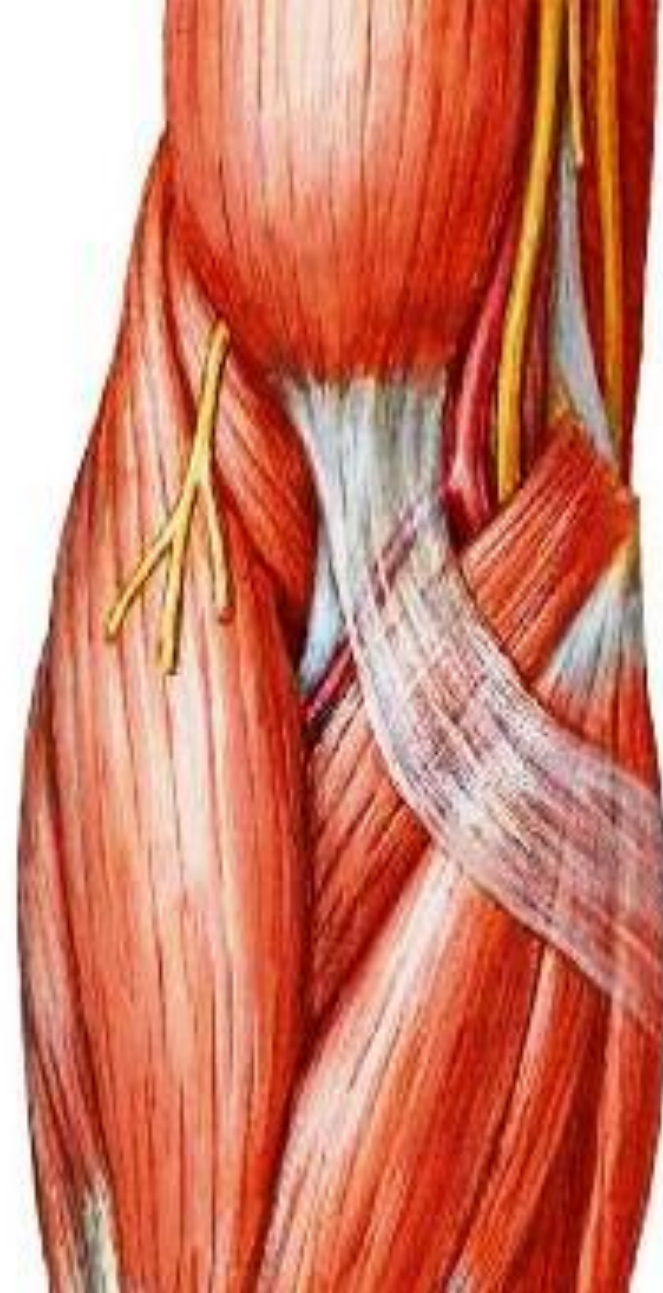

Передняя локтевая область



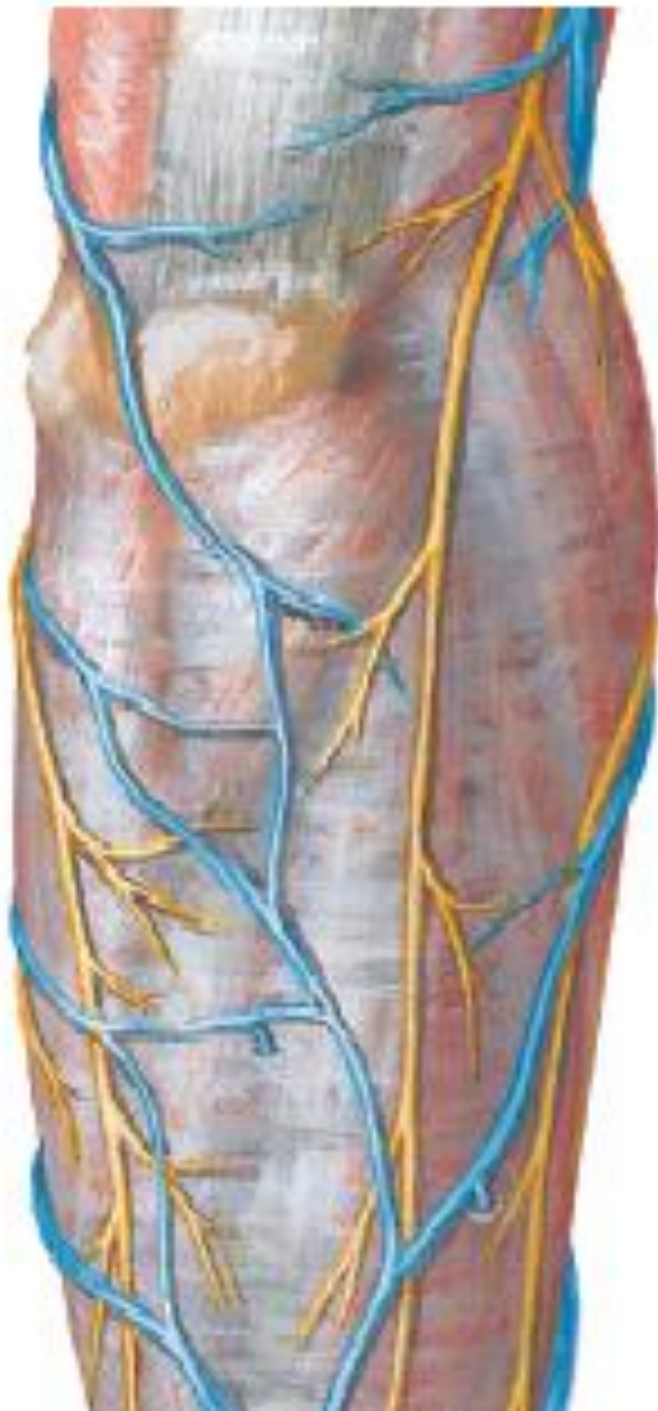

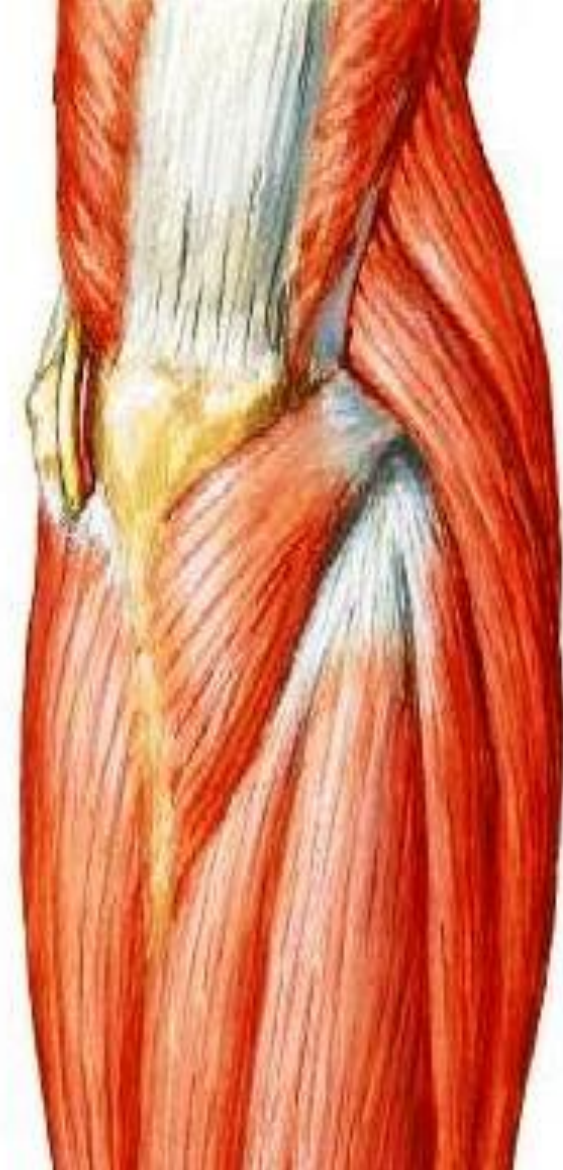

Задняя область локтя

Связки локтевого сустава





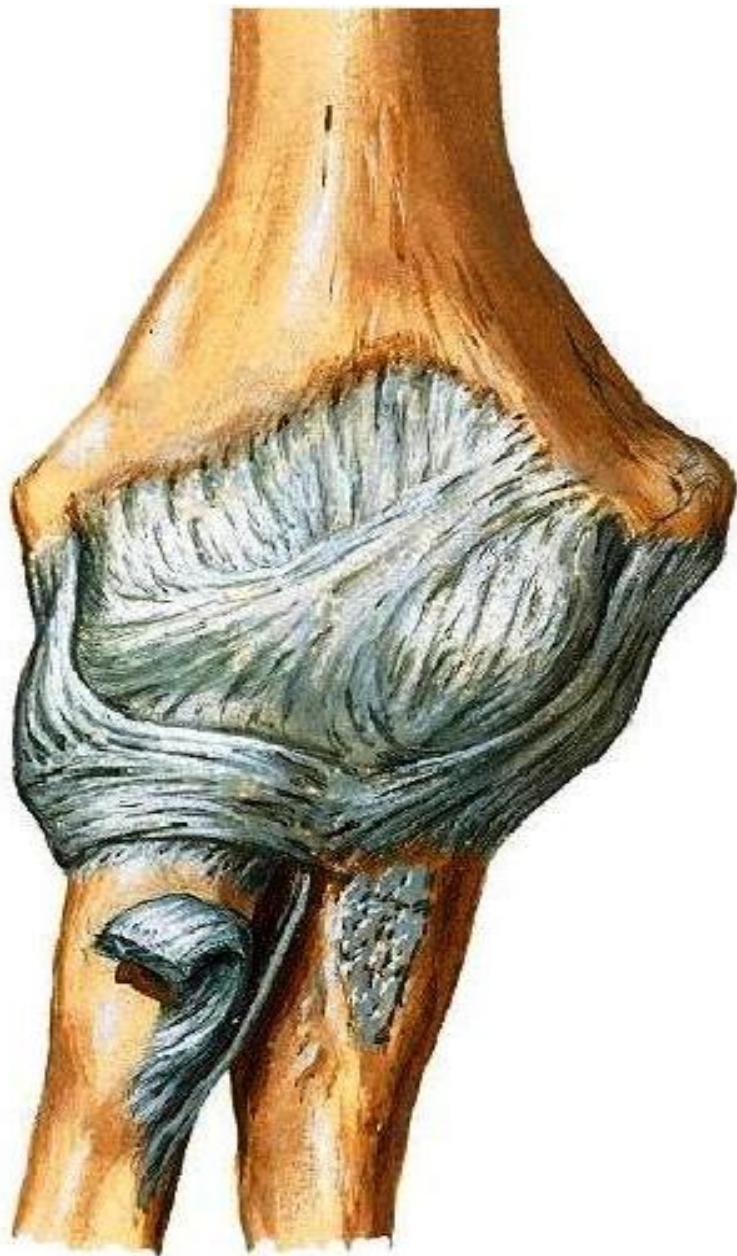

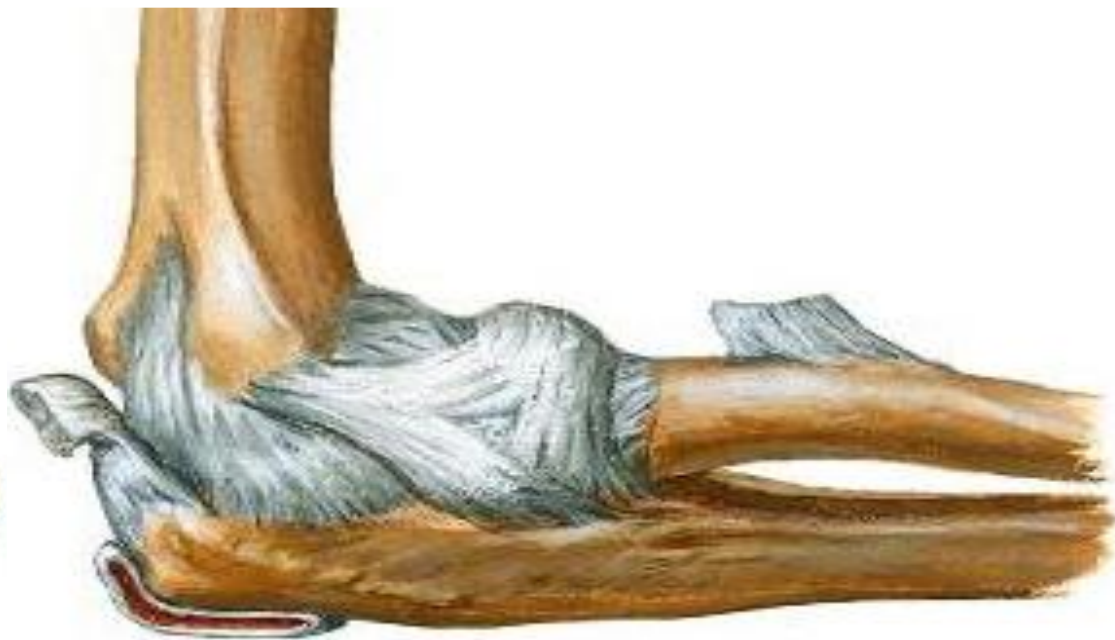

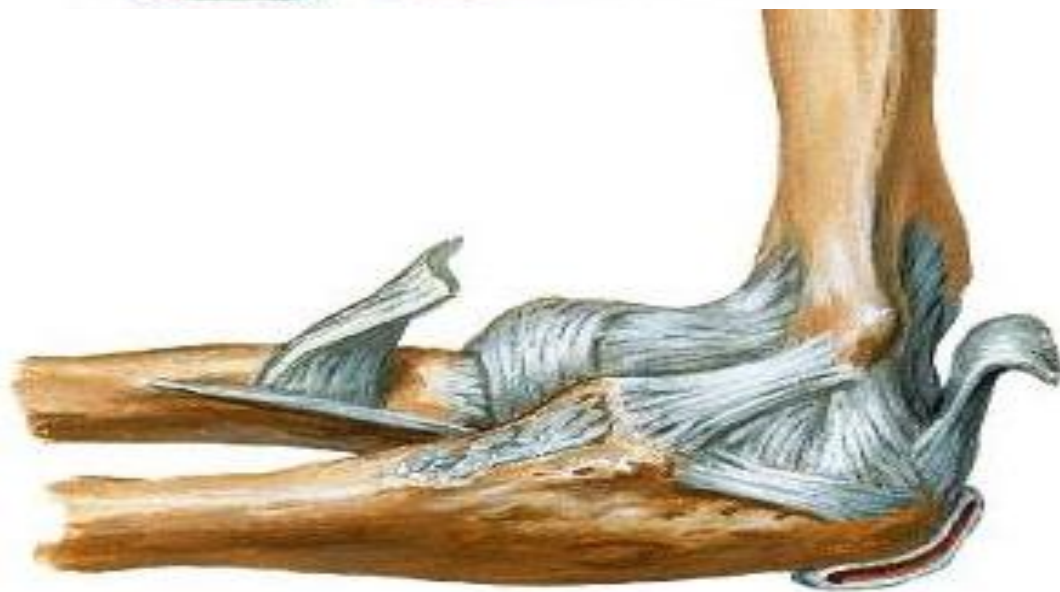

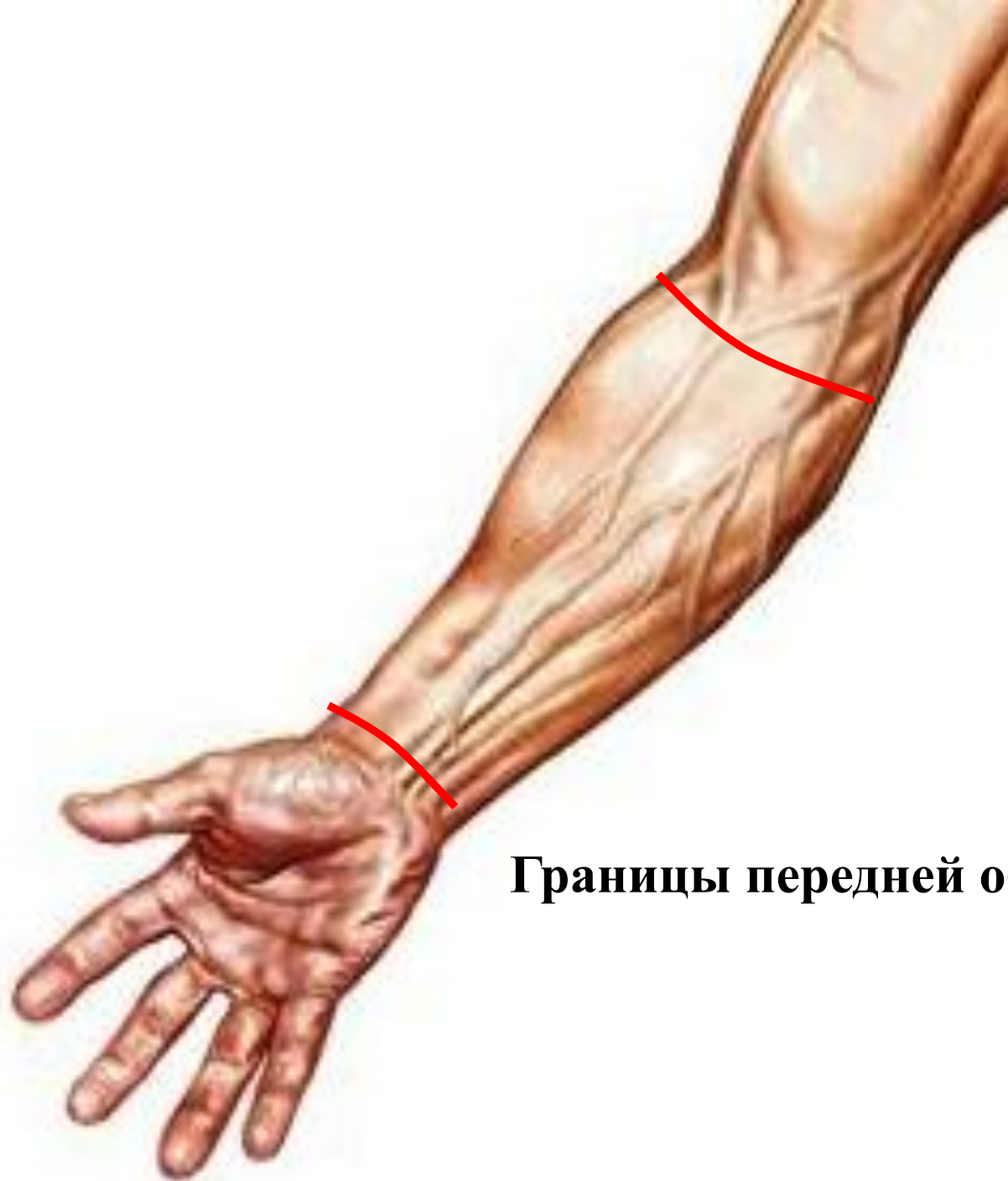

Границы передней области предплечья

Передняя область предплечья

N.Cutaneus antebrachii lateralis

V.Cephalica

V.Basilica

V.Intermedia antebrachii

N.Cutaneus antebrachii medialis

Ramus superficialis n.radialis

Ramus palmaris n.ulnaris

Ramus dorsalis n.ulnaris



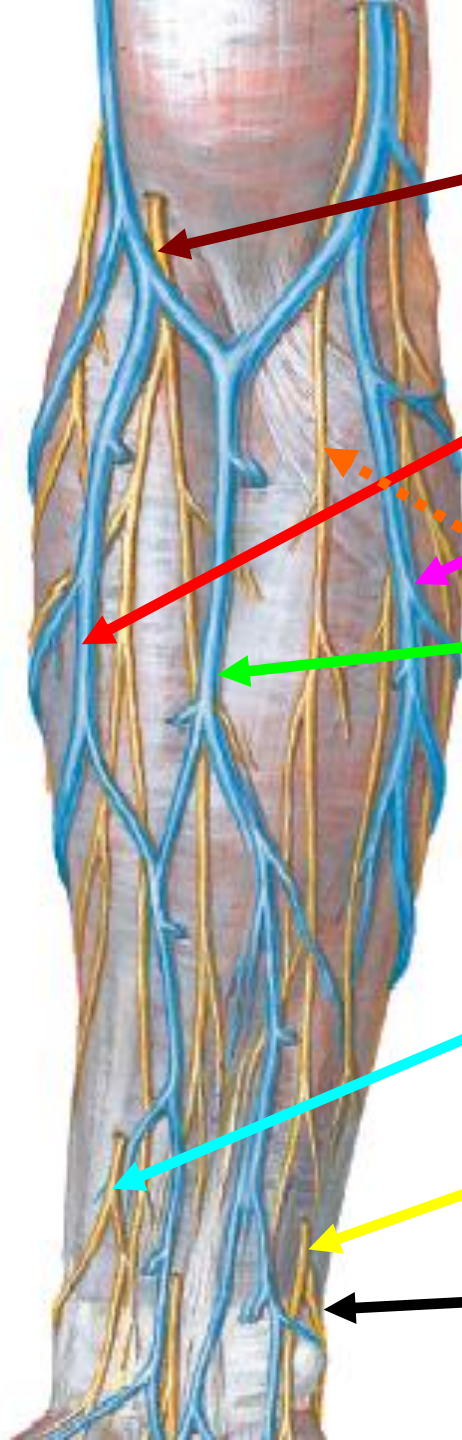

**Мышцы передней области
предплечья. Первый слой.
M.brachioradialis**

**Места прикрепления
и ход волокон**



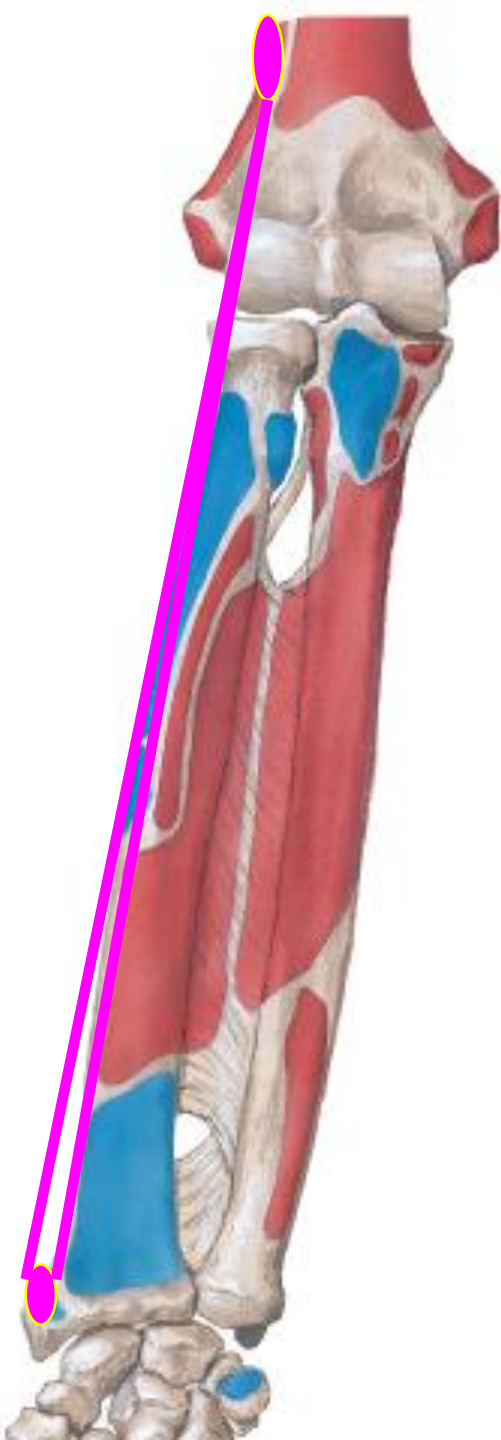

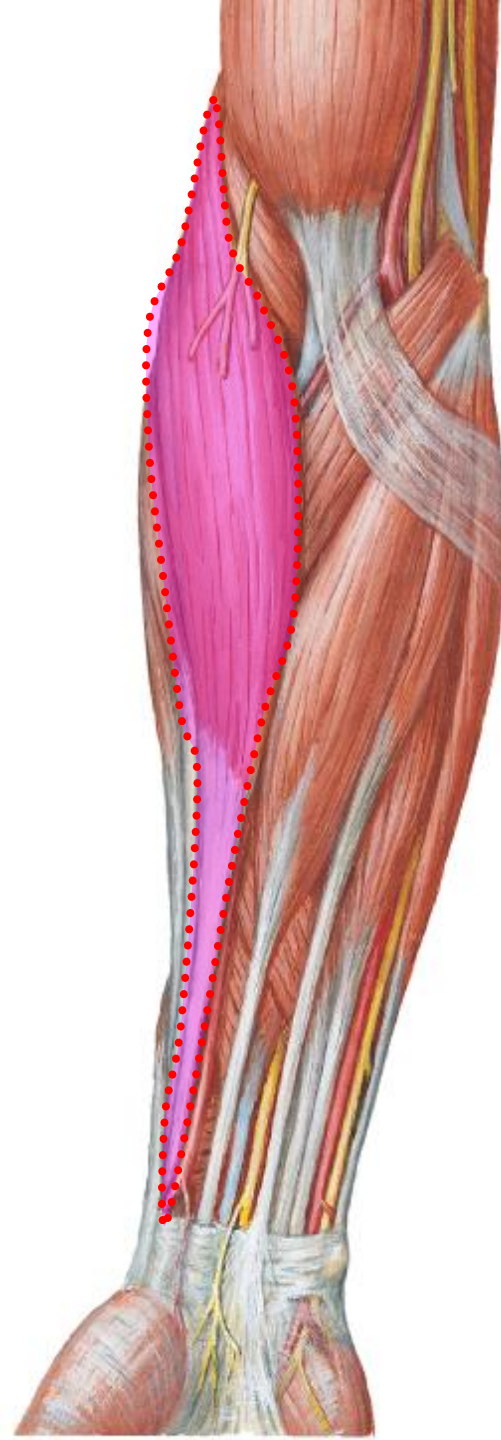

**Мышцы передней области
предплечья. Первый слой.
M.pronator teres**

**Места прикрепления
и ход волокон**



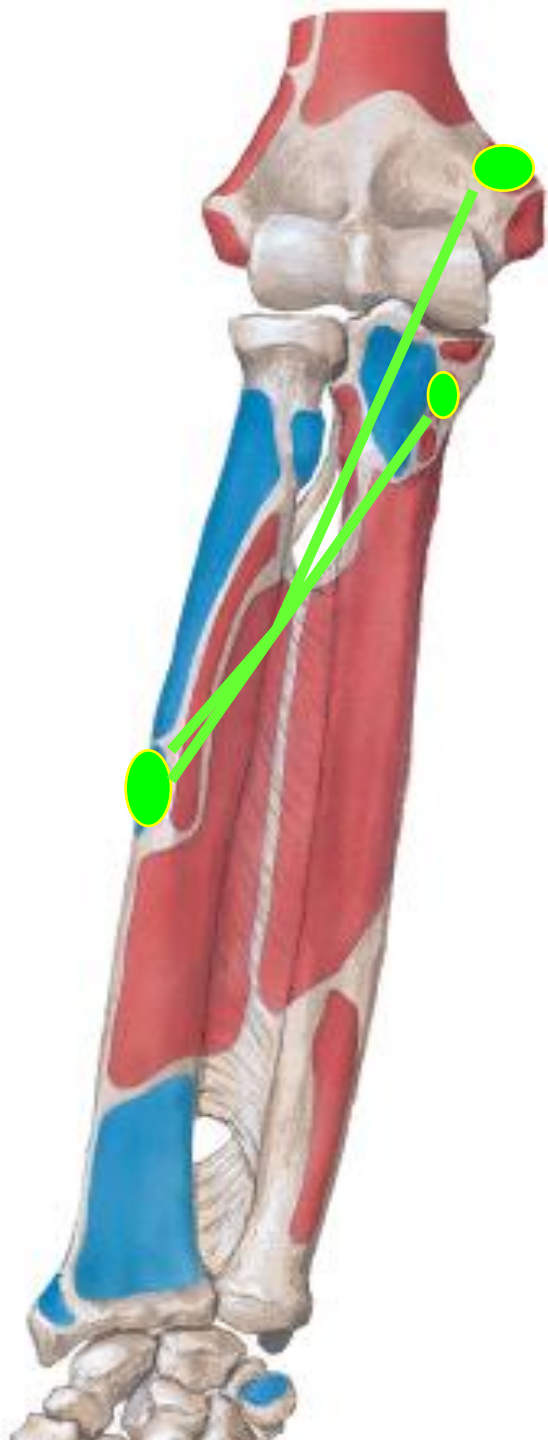

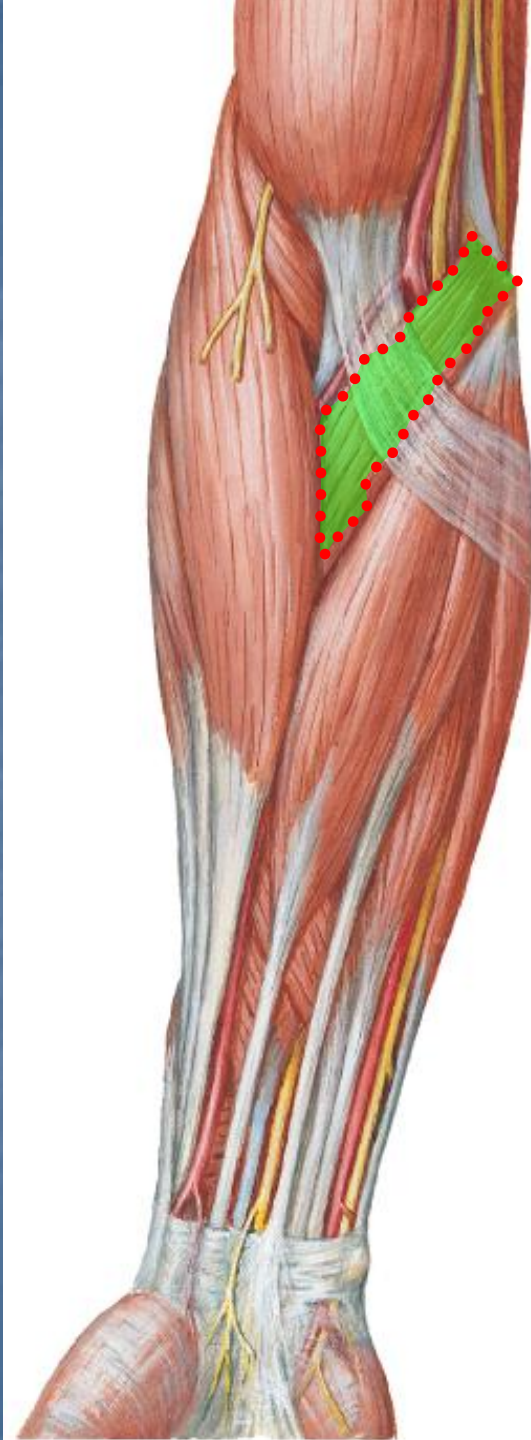

**Мышцы передней
области предплечья.
Первый слой. M.flexor
carpi radialis**

**Места
прикрепления
и ход волокон**



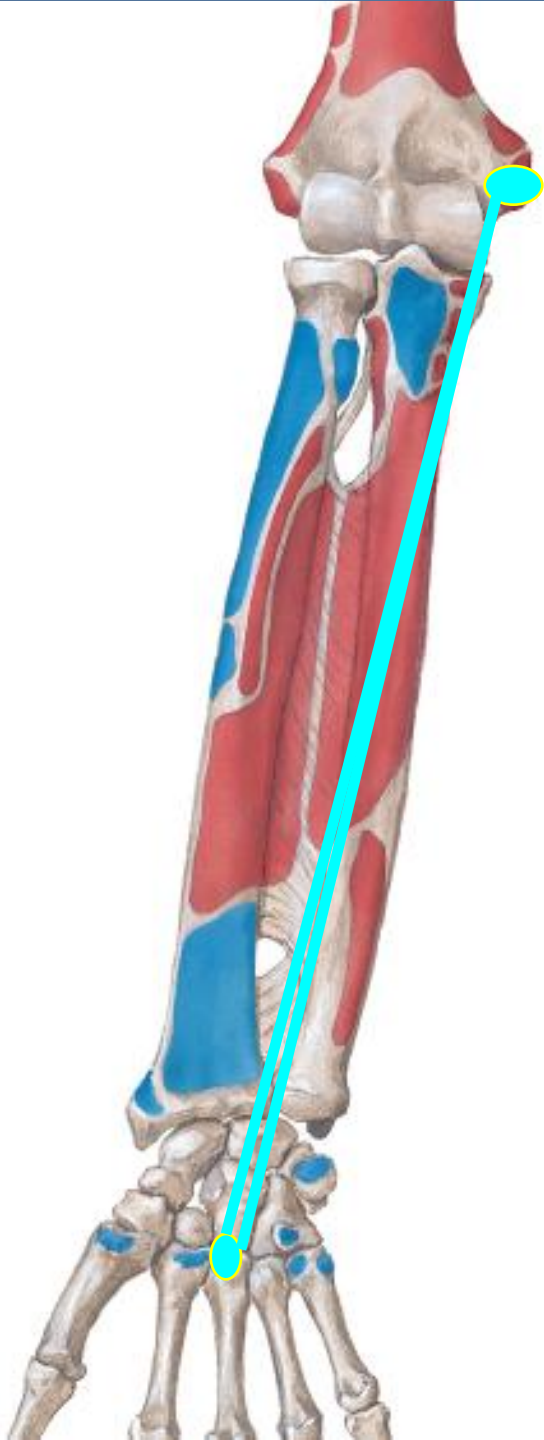

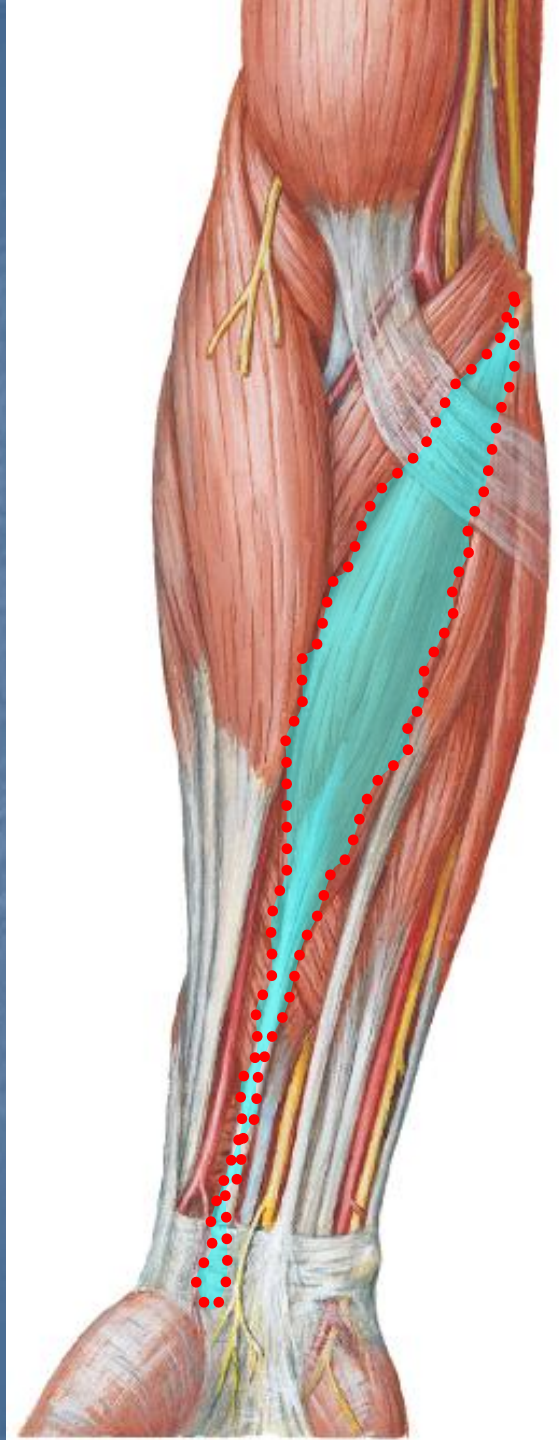

**Мышцы передней области
предплечья. Первый слой.
*M. palmaris longus***

**Место прикрепления.
Сухожилие мышцы
вплетается в ладонный
апоневроз**



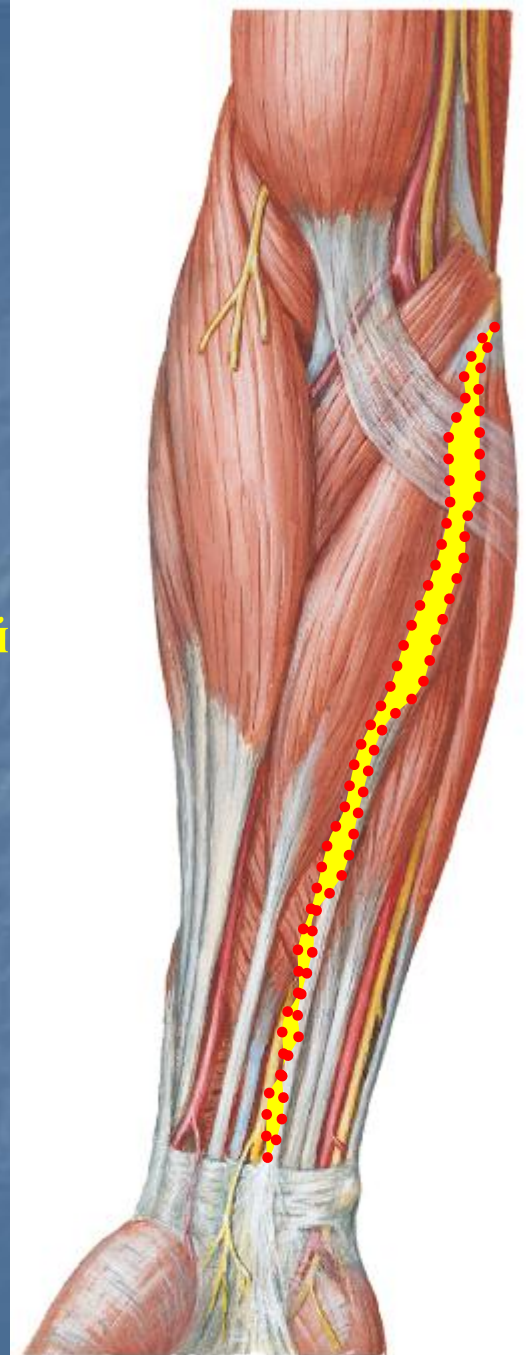

**Мышцы передней области
предплечья. Первый слой.
*M.flexor carpi ulnaris***

**Места
прикрепления
и ход волокон**





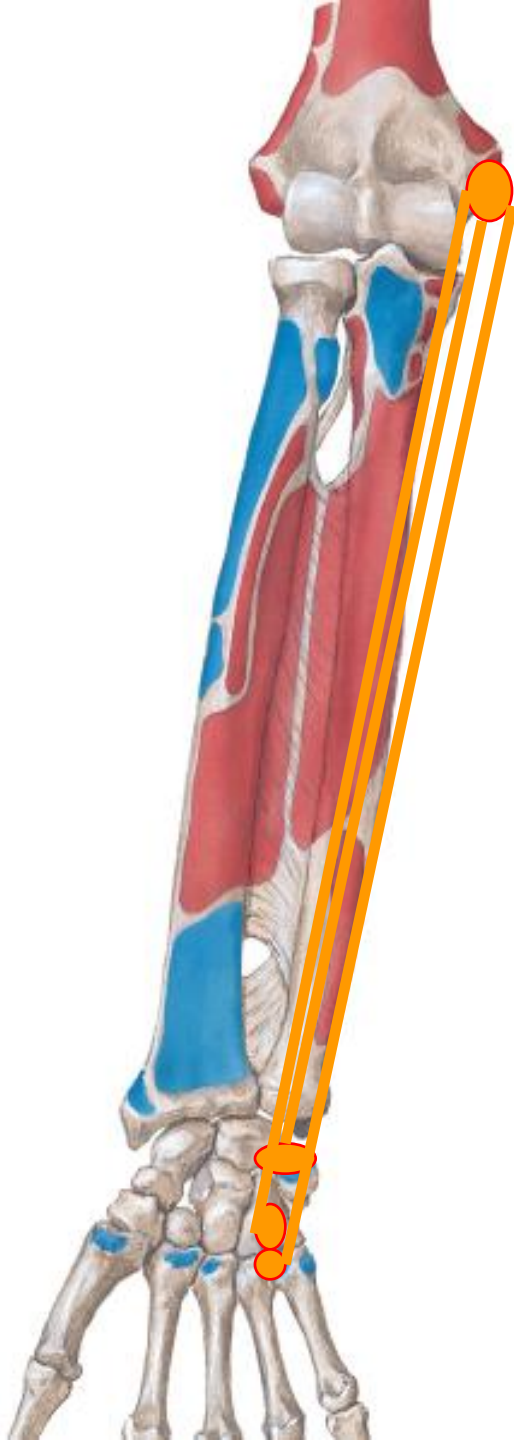

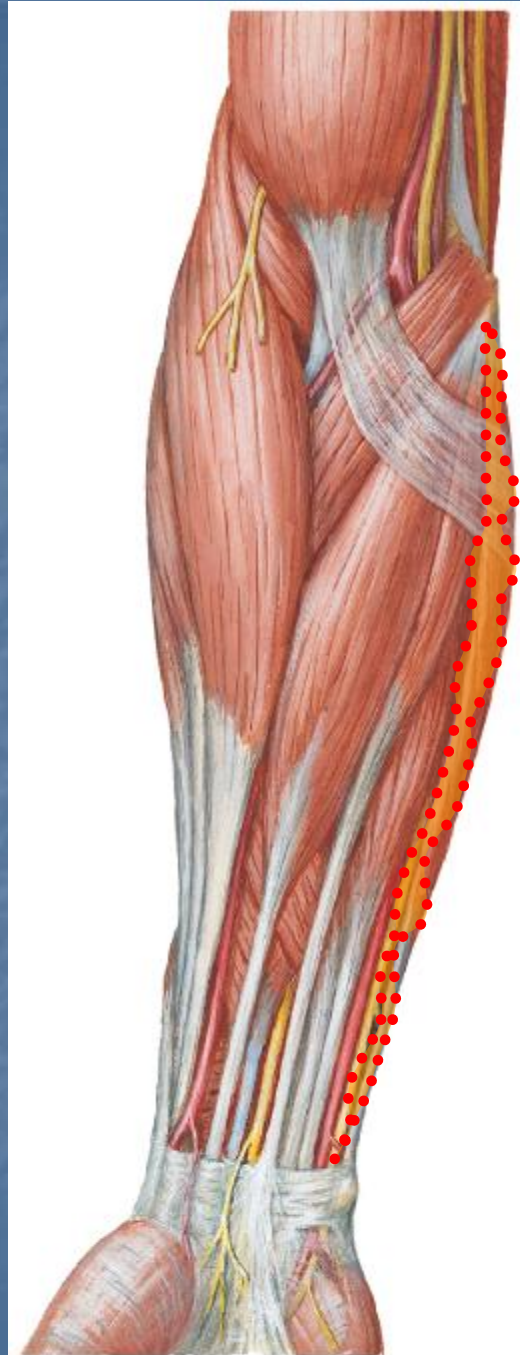

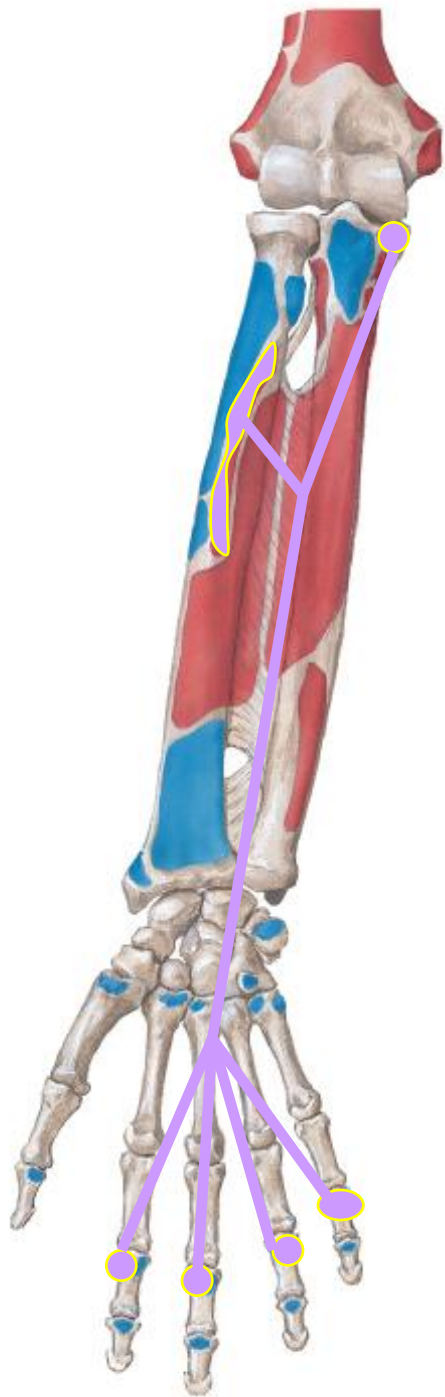

**Мышцы передней области
предплечья. Второй слой.
*M.flexor digitorum
superficialis***

**Места
прикрепления
и ход волокон**



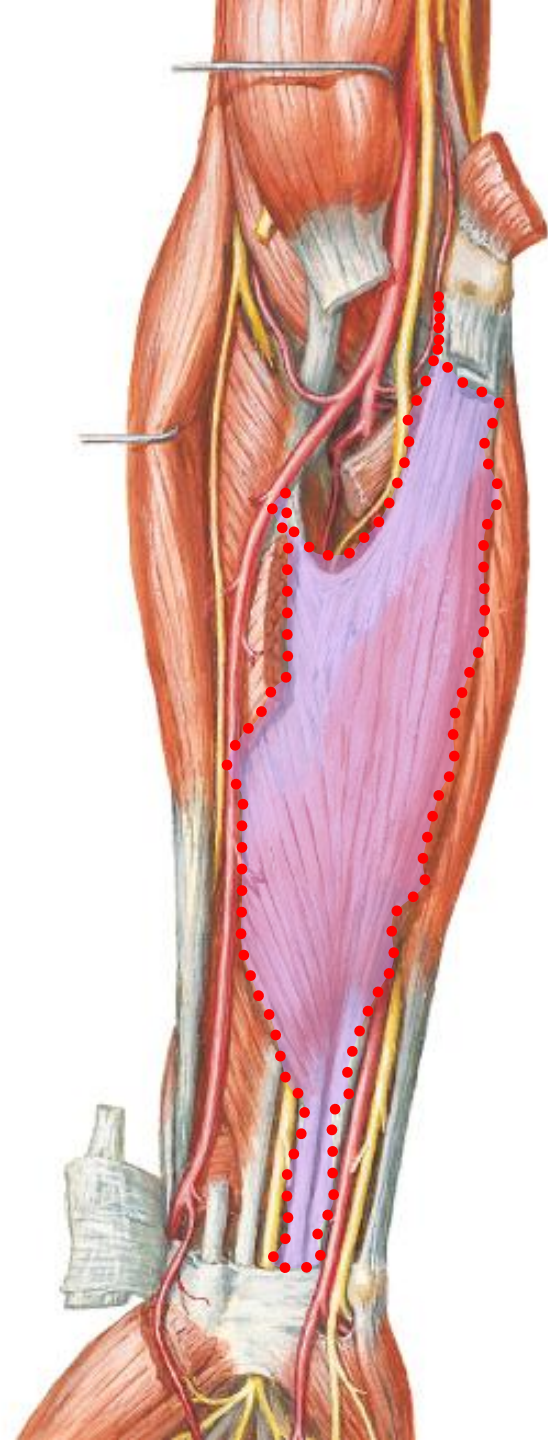

**Мышцы передней области
предплечья. Третий слой.
*M.flexor digitorum profundus***

**Места
прикрепления
и ход волокон**



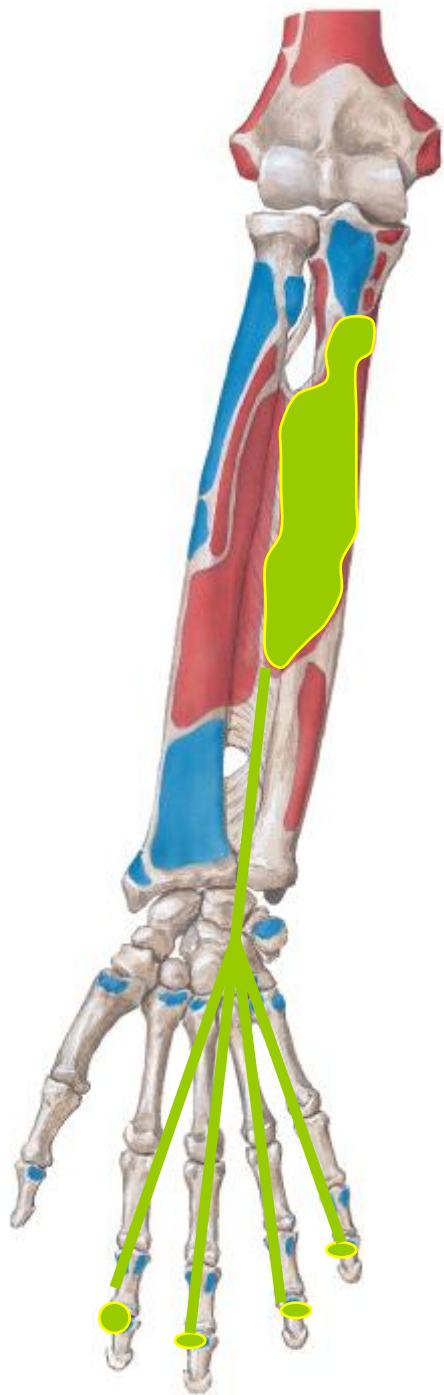

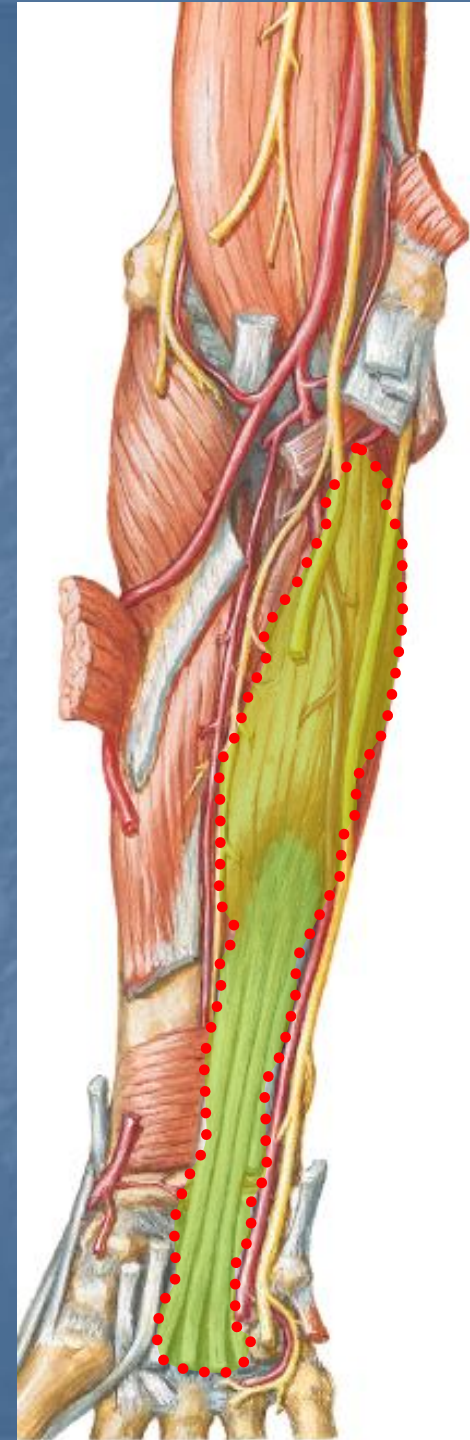

**Мышцы передней области
предплечья. Третий слой.
*M.flexor pollicis longus***

**Места
прикрепления
и ход волокон**

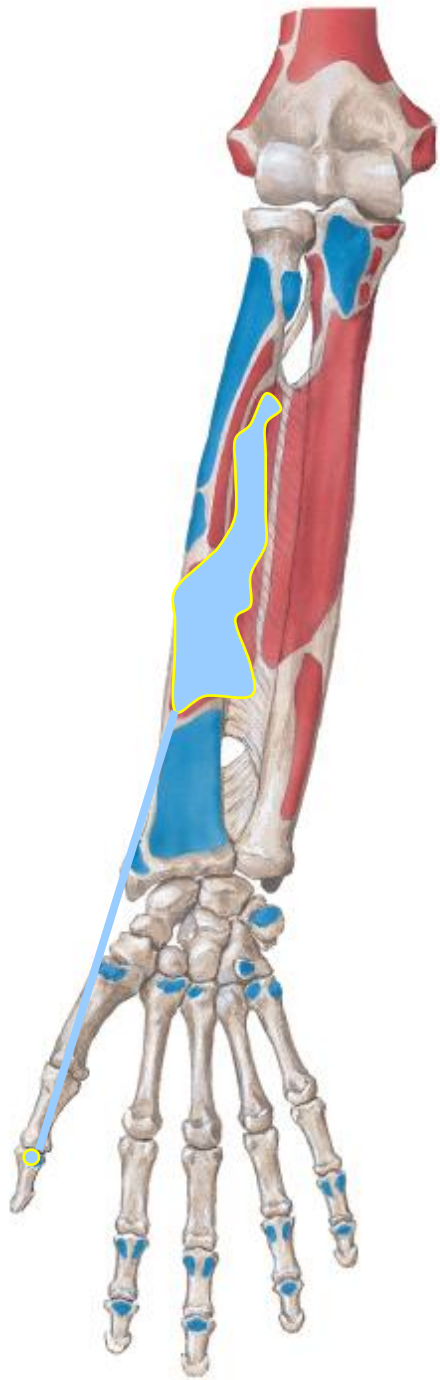

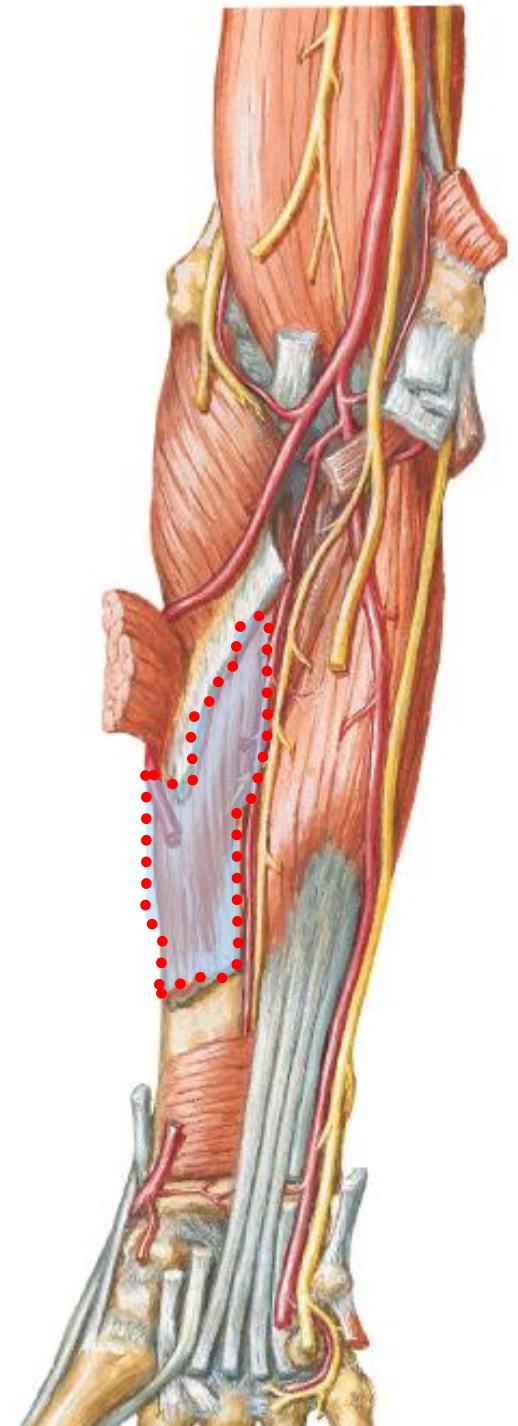

**Мышцы передней
области предплечья.
Четвертый слой.
m.pronator
quadratus**

**Места
прикрепления
и ход волокон**





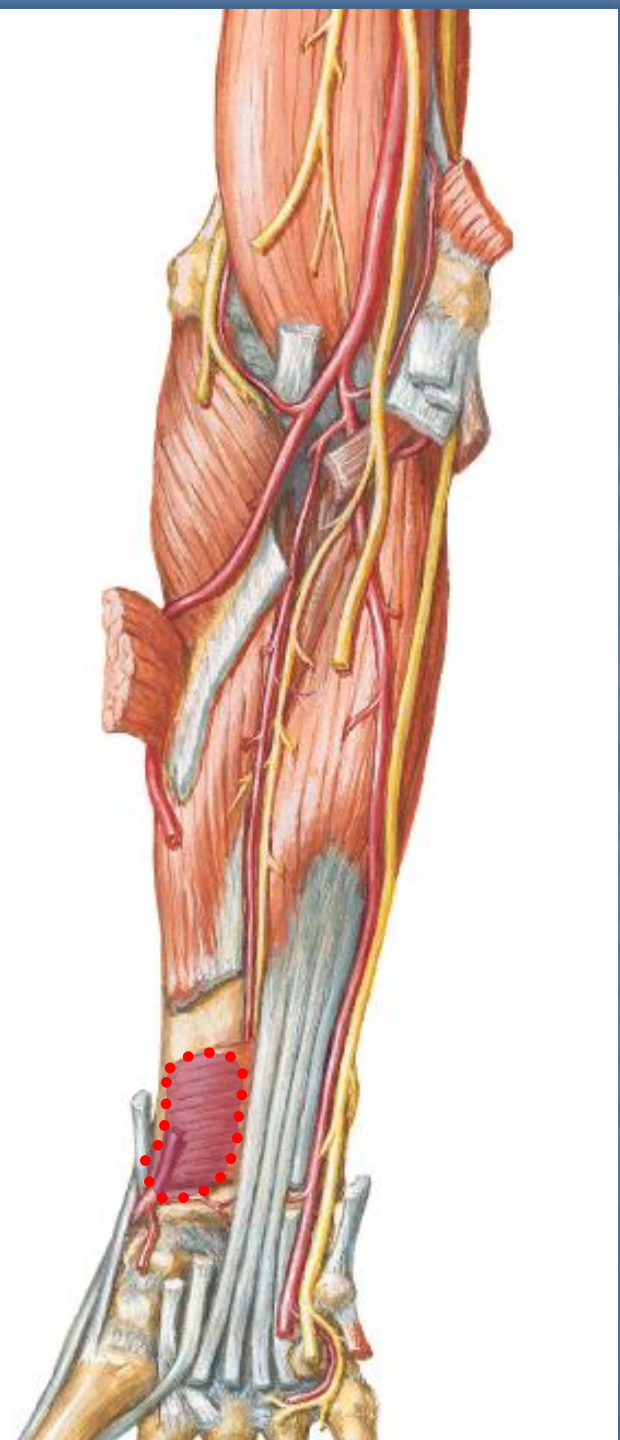

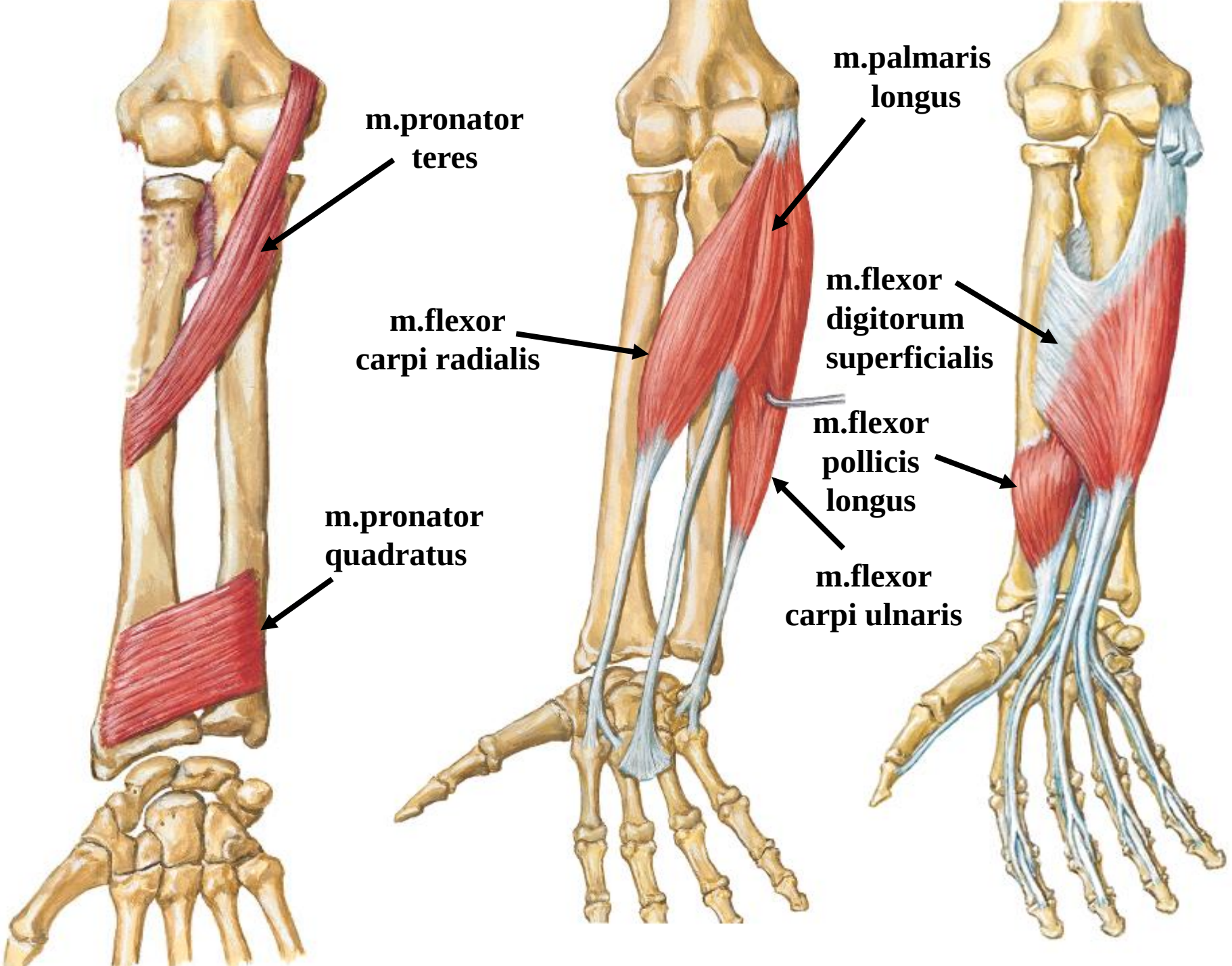

m.flexor pollicis longus

m. flexor digitorum profundus



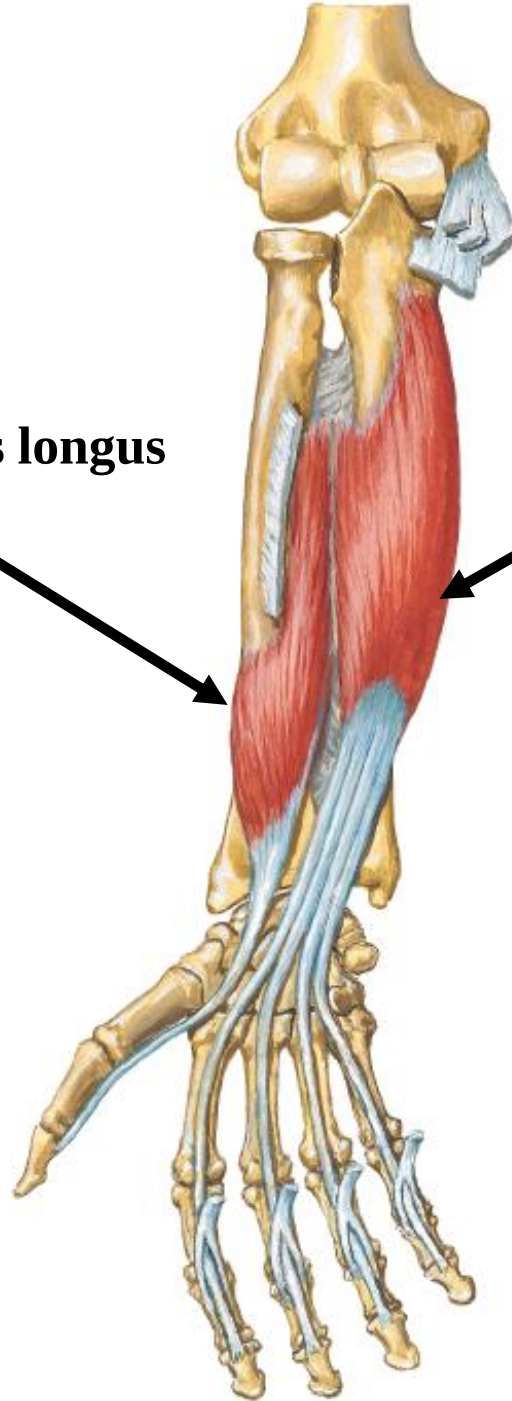

Проекция лучевой и локтевой артерий







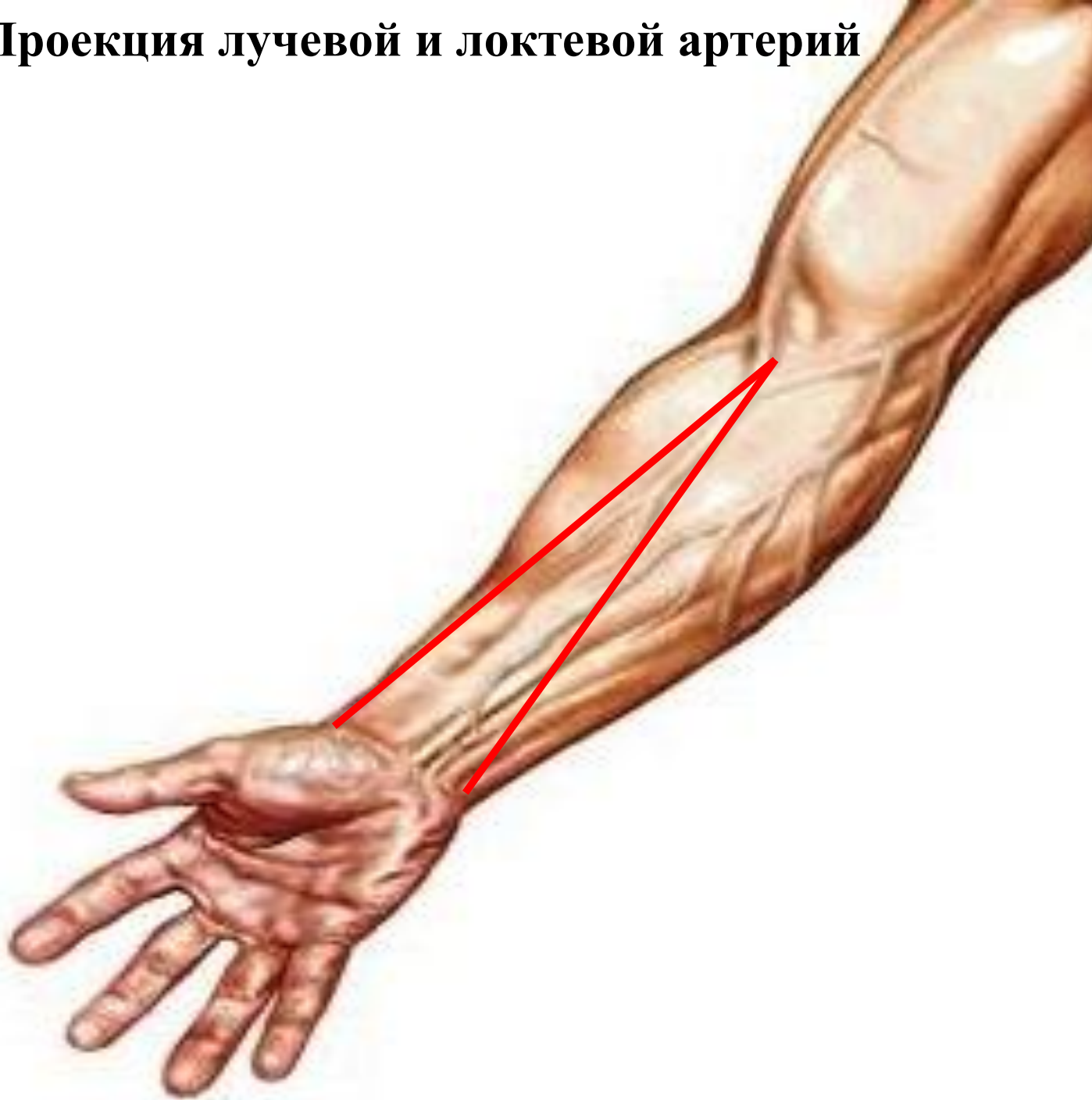

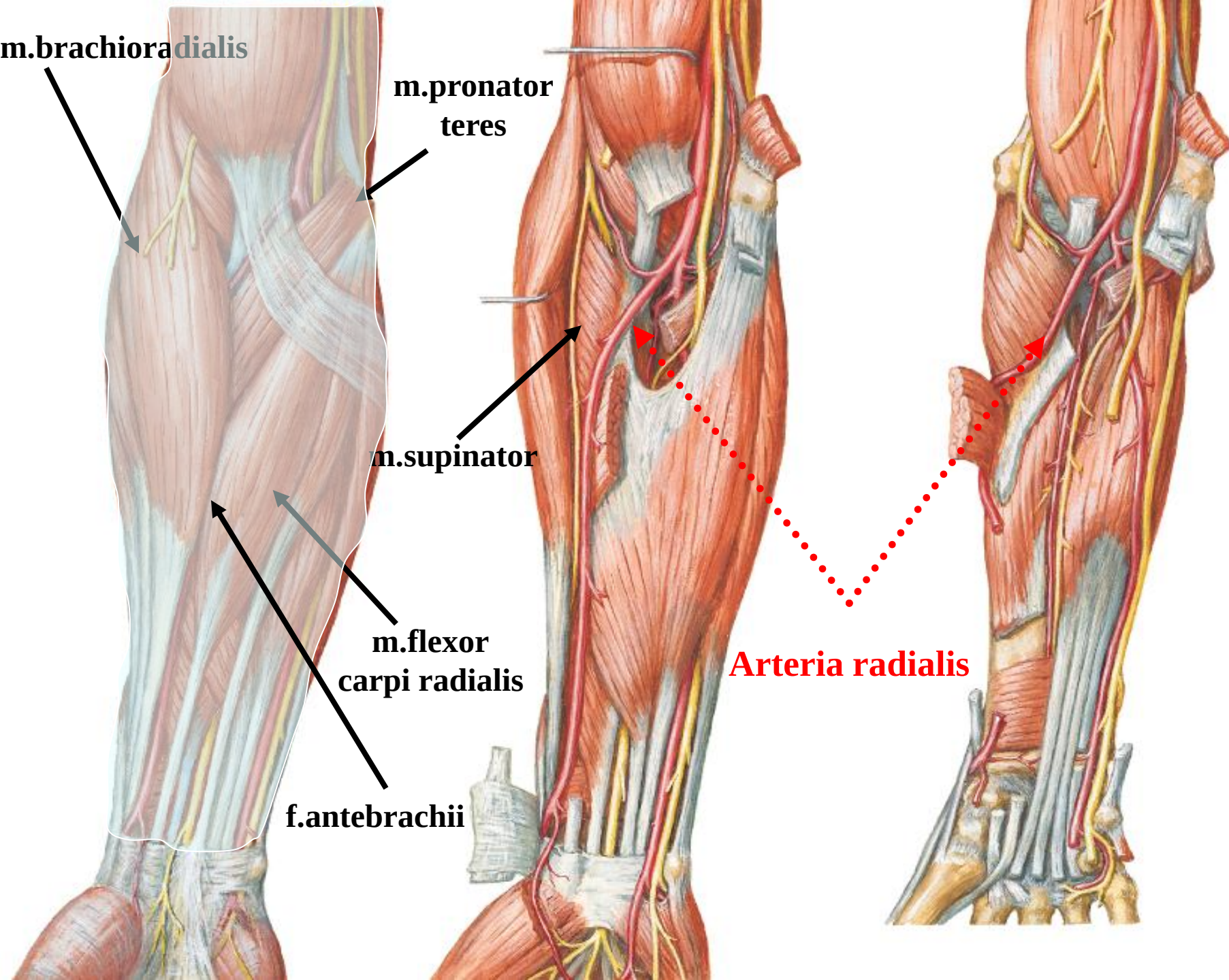

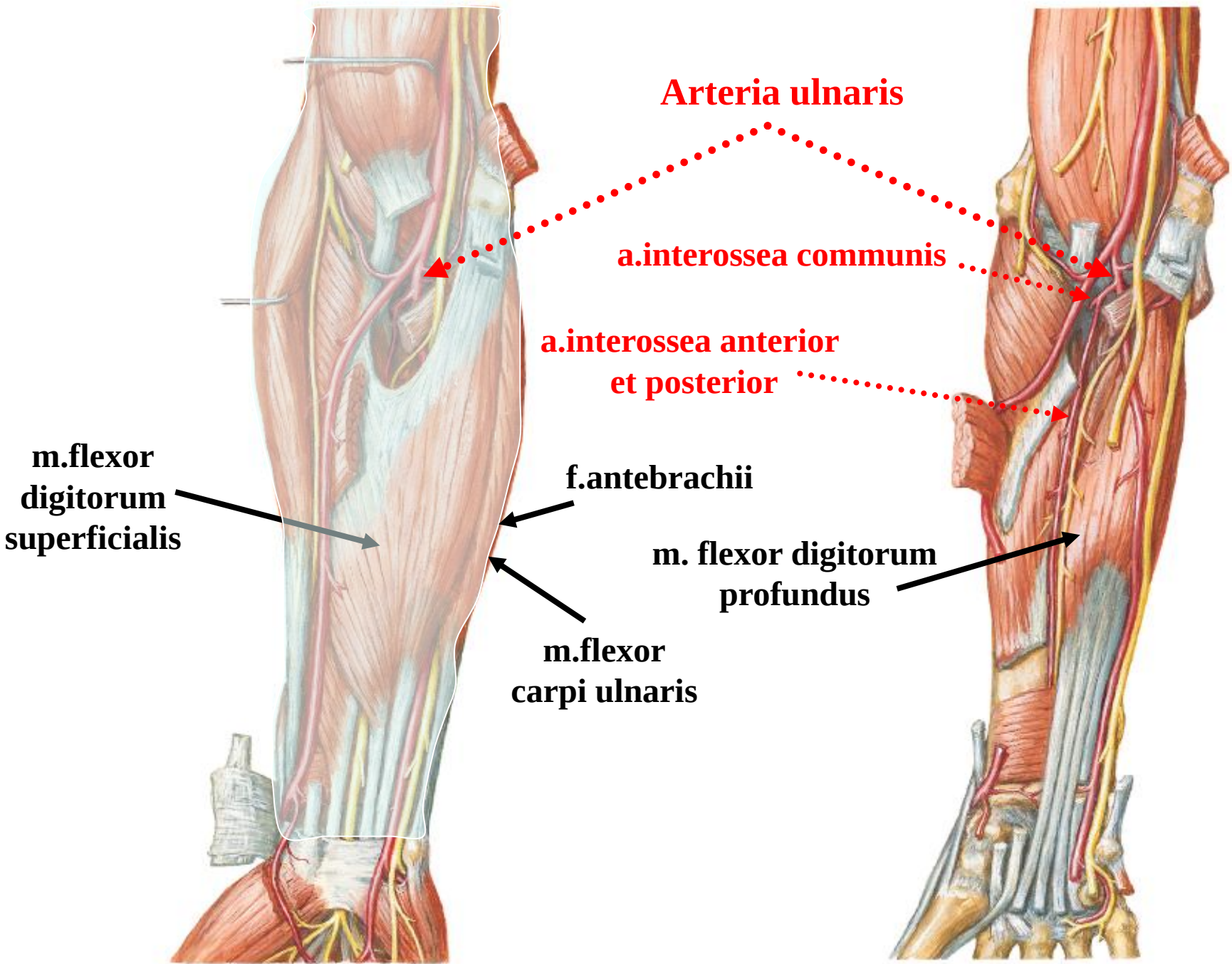

Nervus radialis

**Ramus
profundus
n.radialis**

**Ramus
superficialis
n.radialis**

Nervus medianus

**Nervus
ulnaris**

**Ramus dorsalis
n.ulnaris**





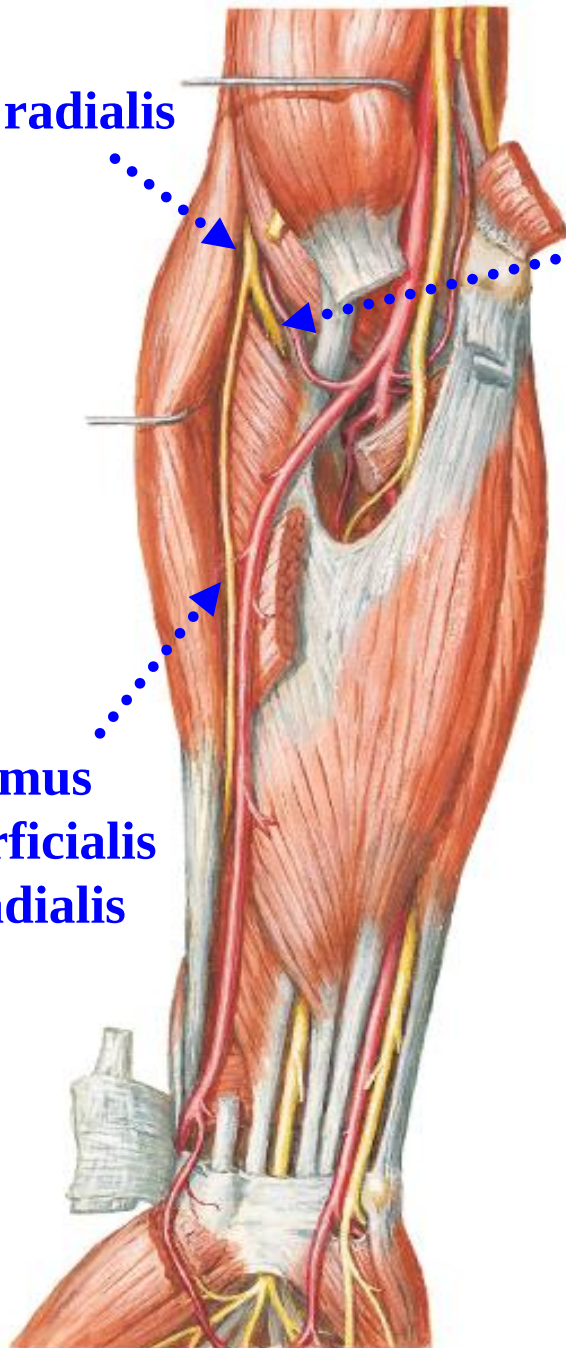

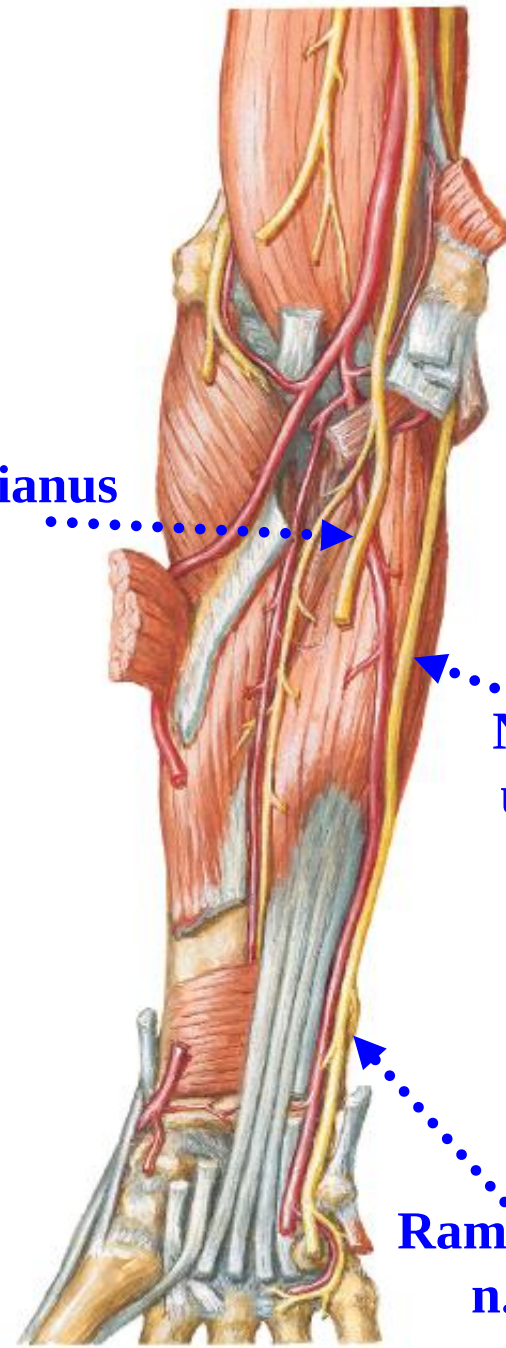

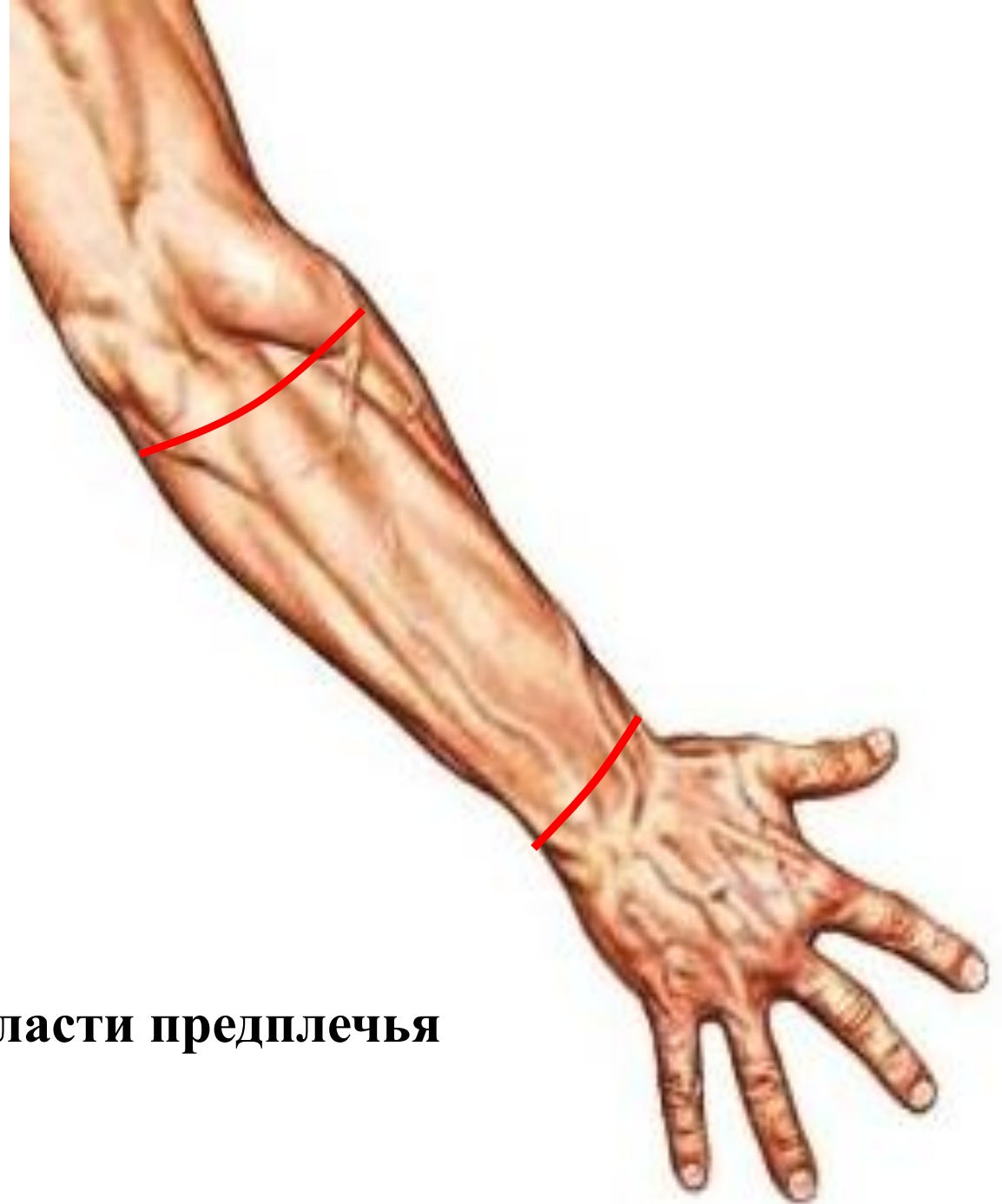

Границы задней области предплечья



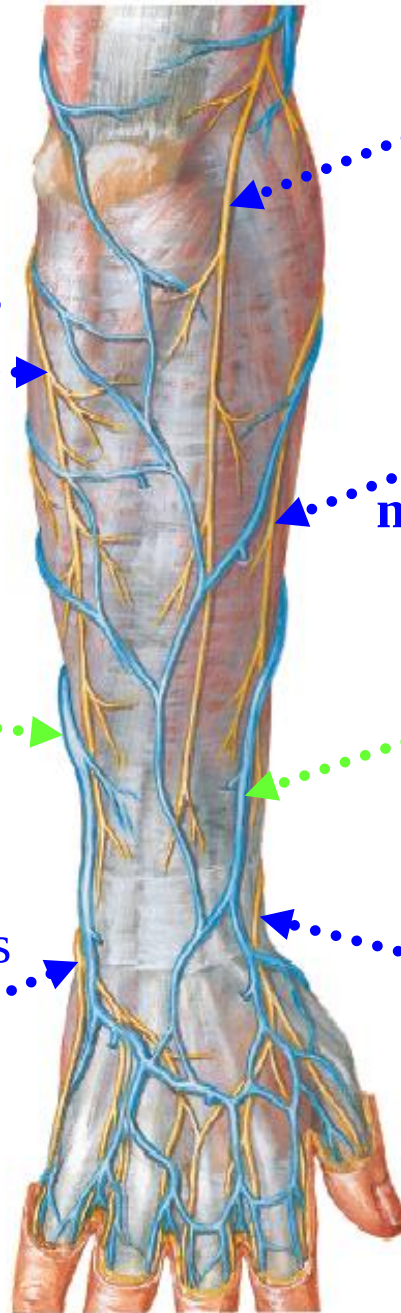

N.cutaneus antebrachii posterior

**Ramus posterior n.cutaneus
antebrachii medialis**

**Ramus posterior
n.cutaneus antebrachii lateralis**

V.basilica

V.cephalica

**Ramus dorsalis
n.ulnaris**

**Ramus superficialis
n.radialis**



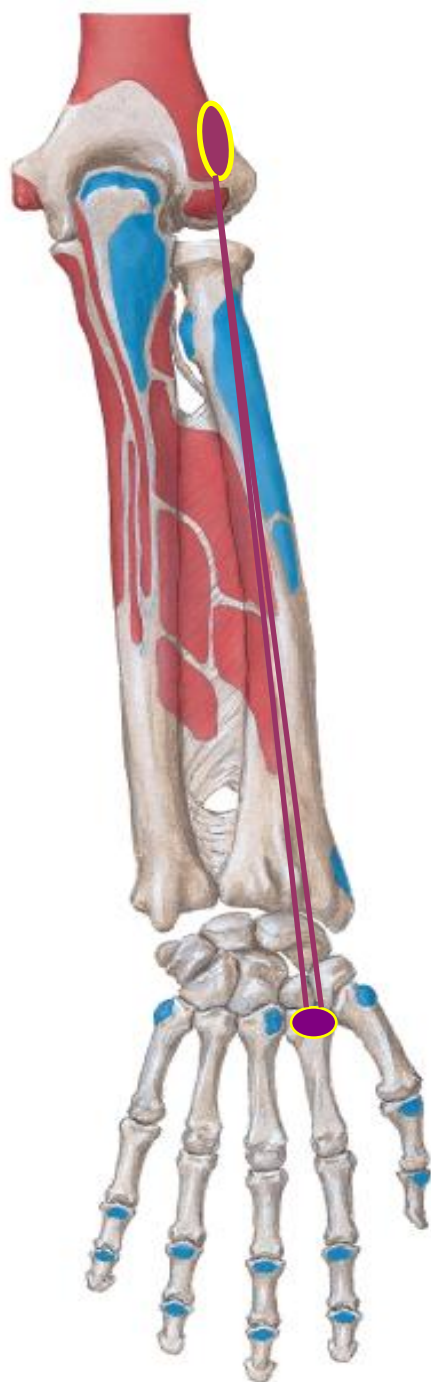

**Мышцы задней области
предплечья. Поверхностный
слой.
m.extensor carpi radialis longus**

**Места
прикрепления
и ход волокон**

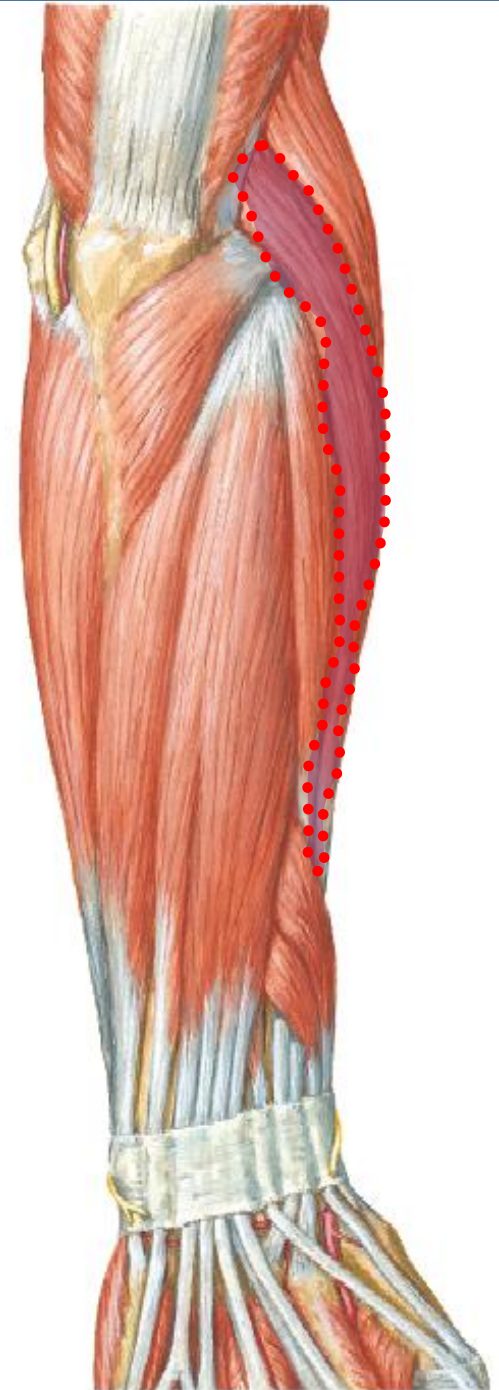

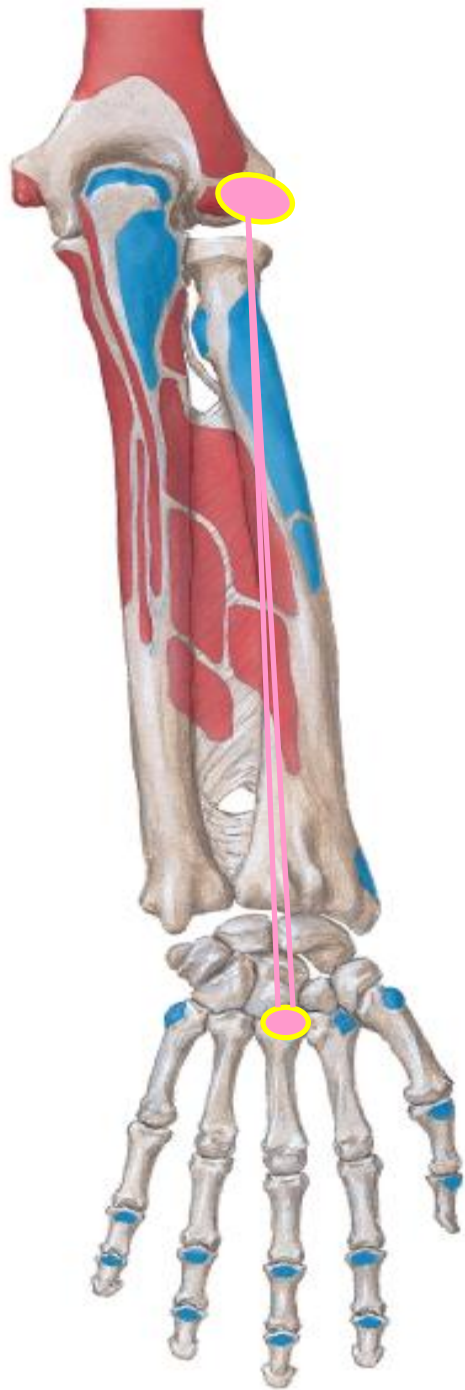

Мышцы задней области
предплечья. Поверхностный
слой.
m. extensor carpi radialis brevis

Места
прикрепления
и ход волокон

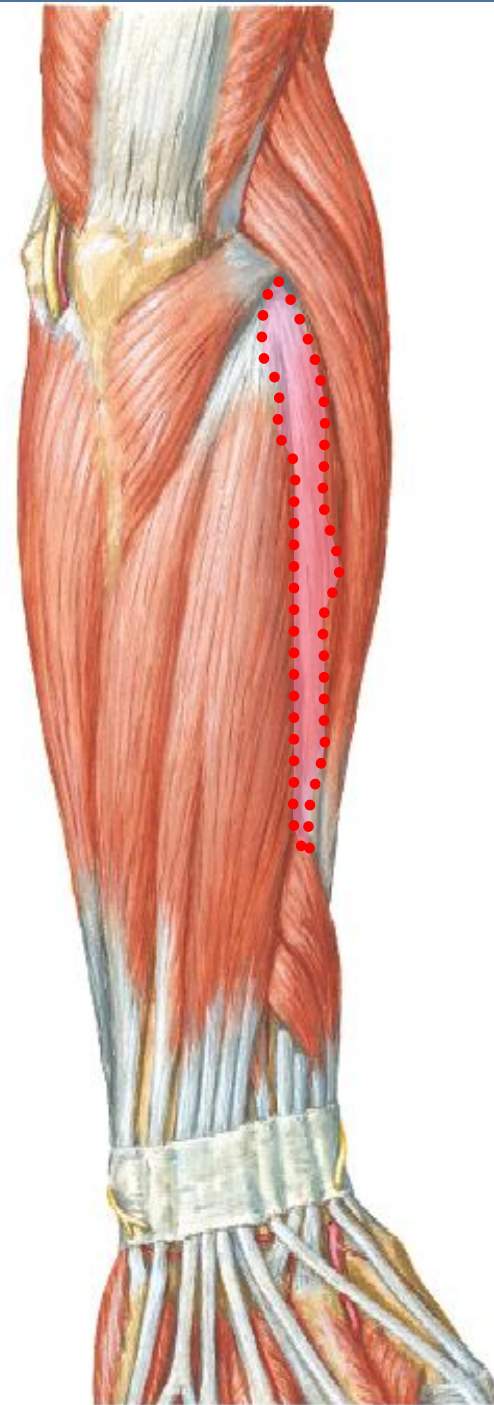

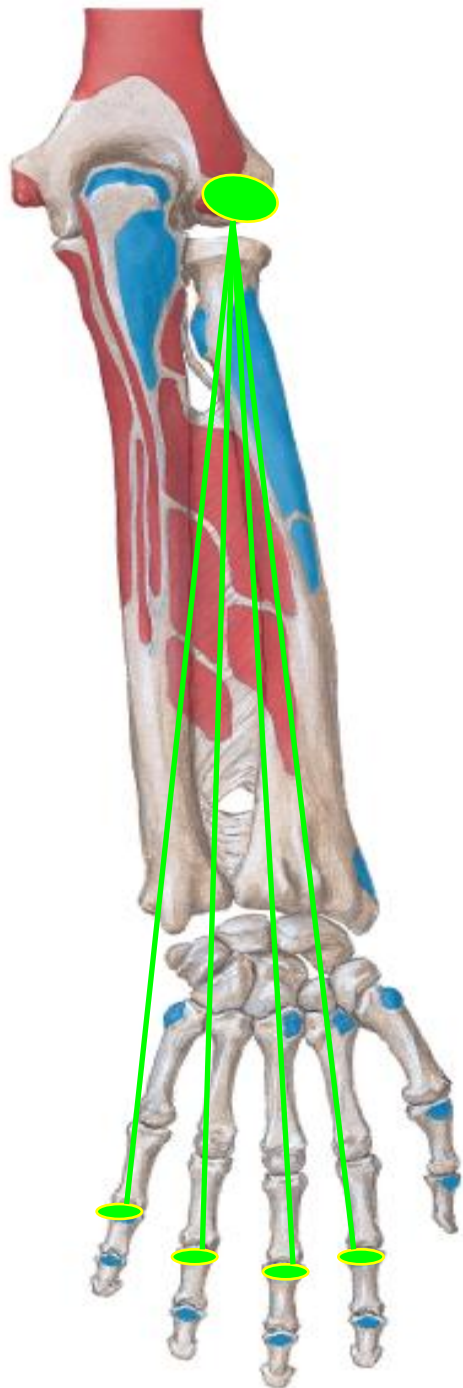

Мышцы задней области
предплечья. Поверхностный
слой.
m. extensor digitorum

Места
прикрепления
и ход волокон

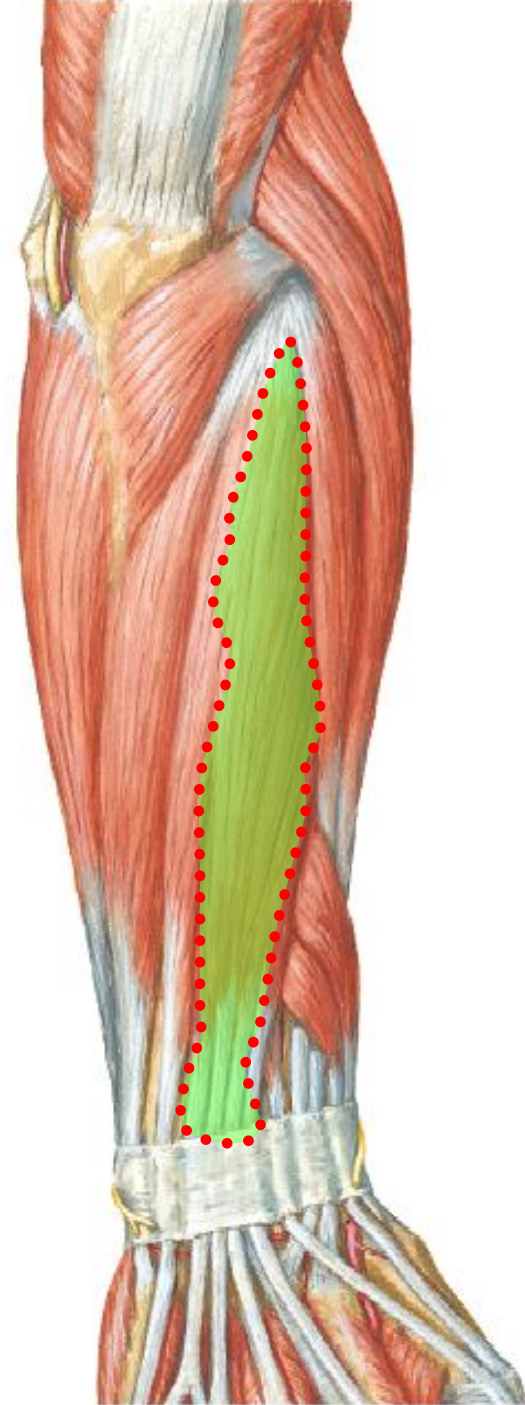

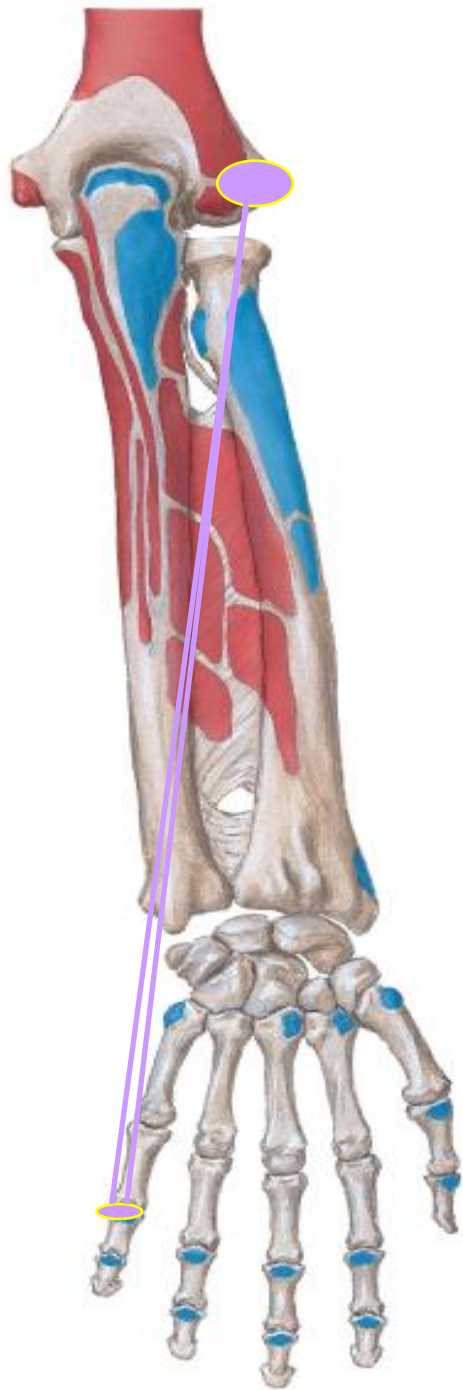

Мышцы задней области
предплечья. Поверхностный
слой.
m. extensor digiti minimi

Места
прикрепления
и ход волокон





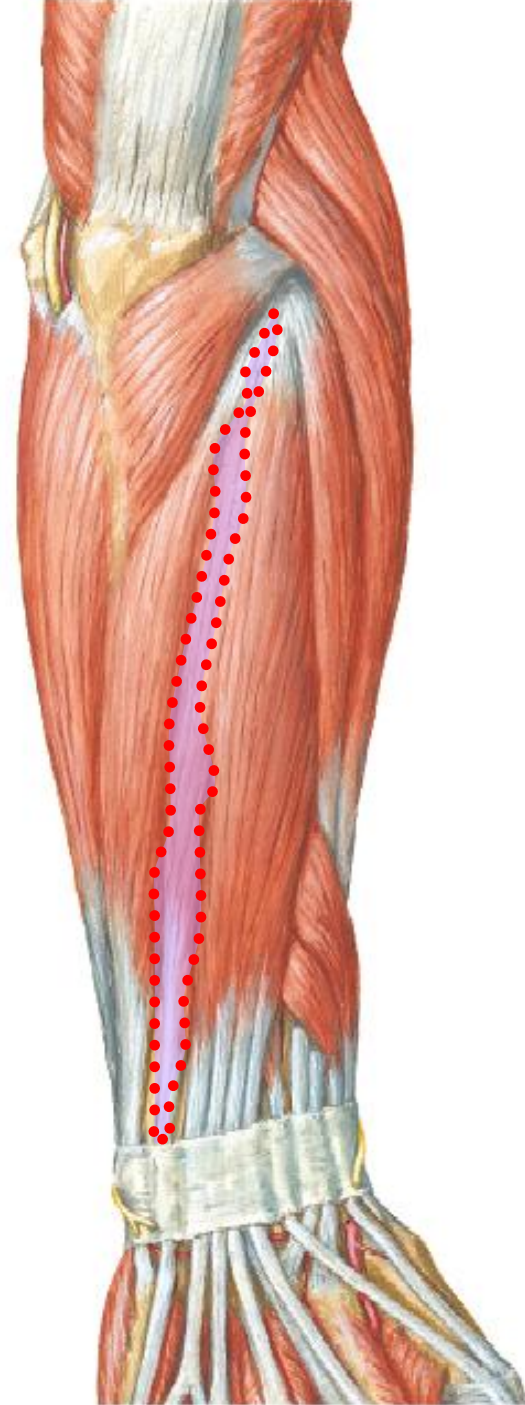

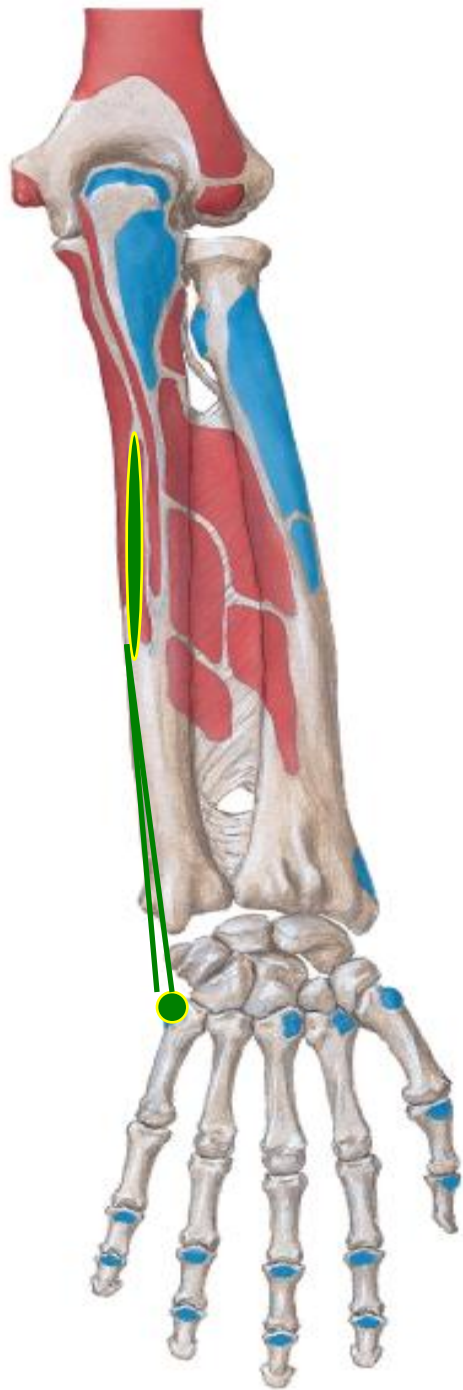

Мышцы задней области
предплечья. Поверхностный
слой.
m. extensor carpi ulnaris

Места
прикрепления
и ход волокон



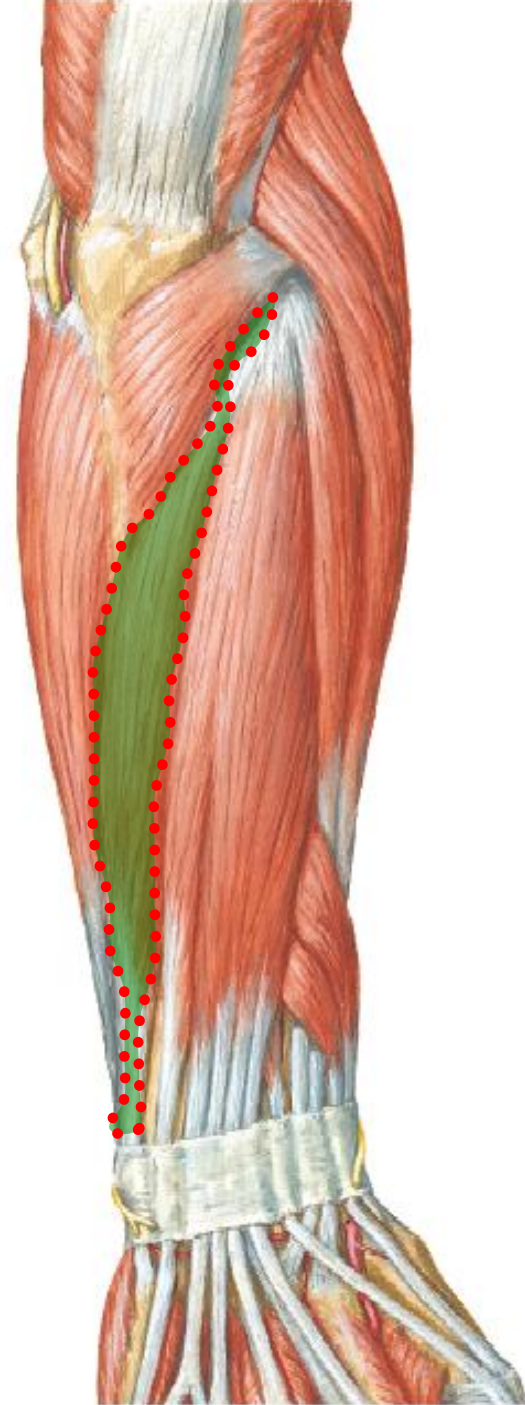

**Мышцы задней области
предплечья. Глубокий слой.
*m.abductor pollicis longus***

**Места
прикрепления
и ход волокон**



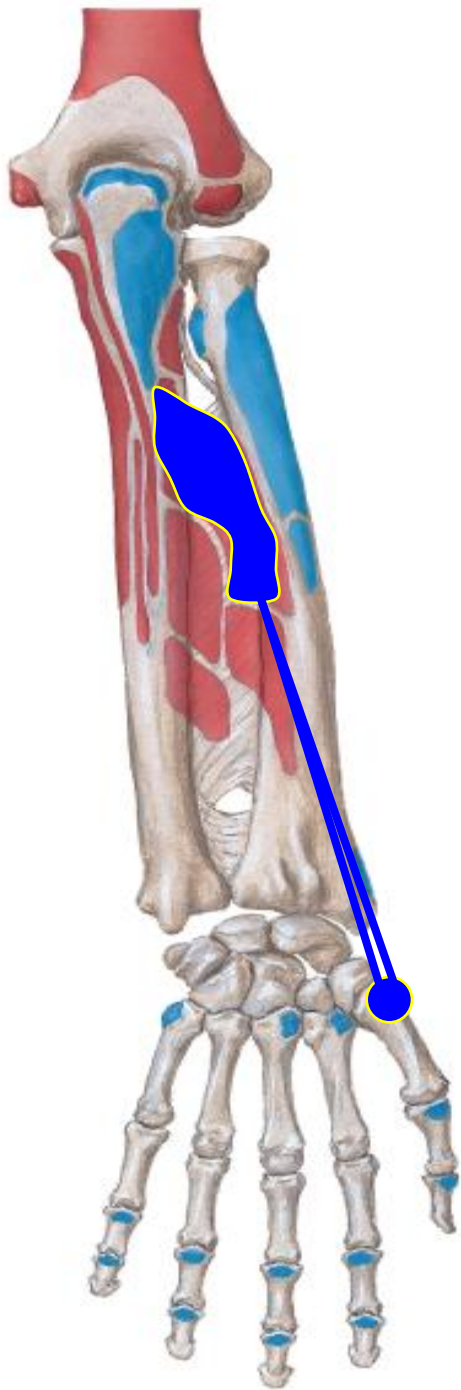

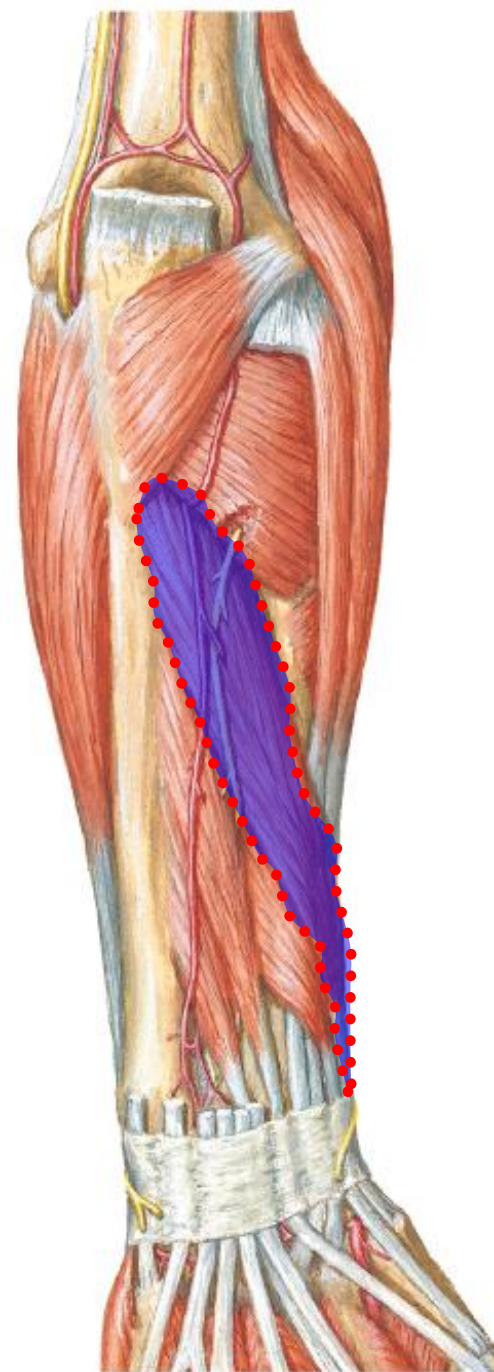

**Мышцы задней области
предплечья. Глубокий слой.
*m. extensor pollicis brevis***

**Места
прикрепления
и ход волокон**



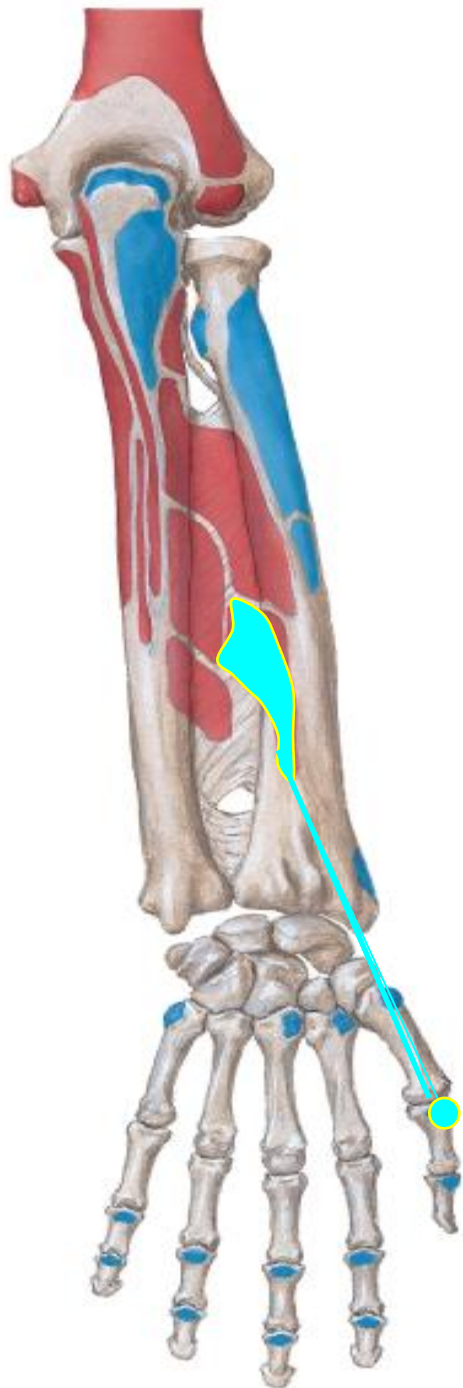

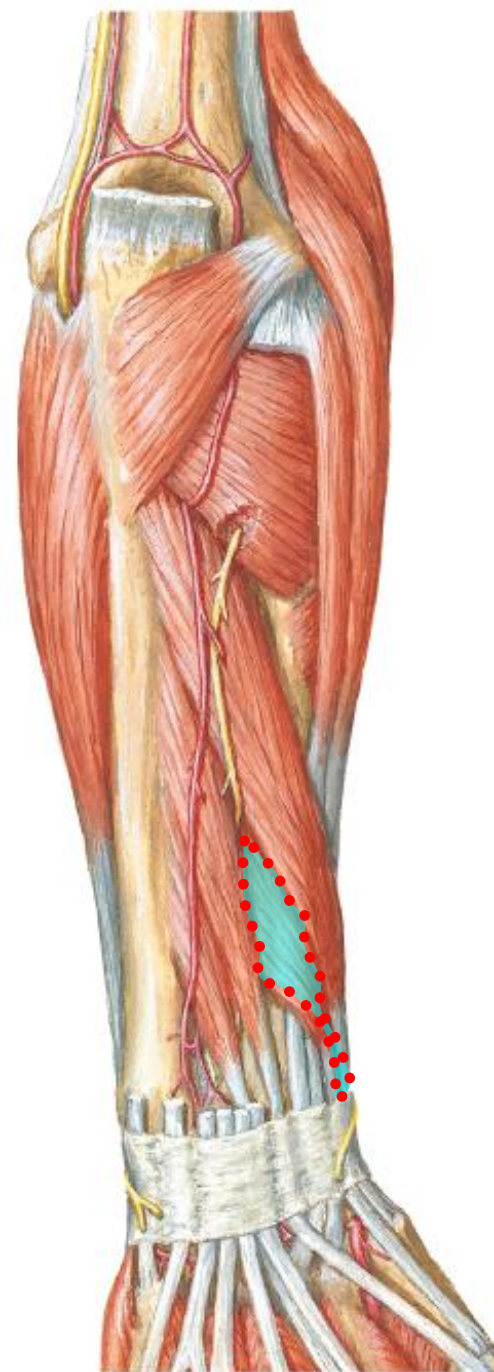

**Мышцы задней области
предплечья. Глубокий слой.
m.extensor pollicis longus**

**Места
прикрепления
и ход волокон**

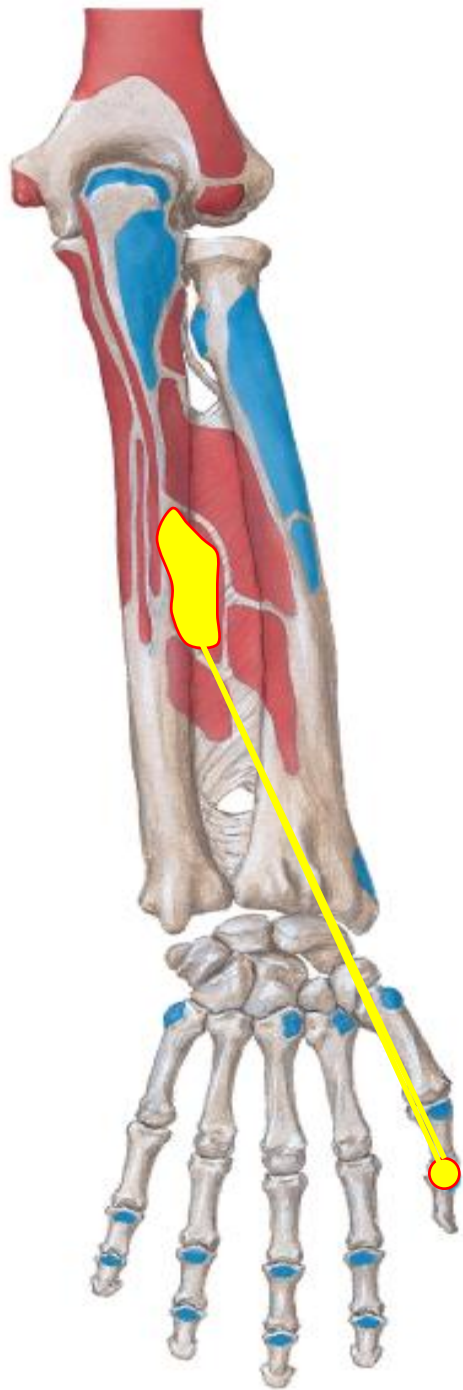

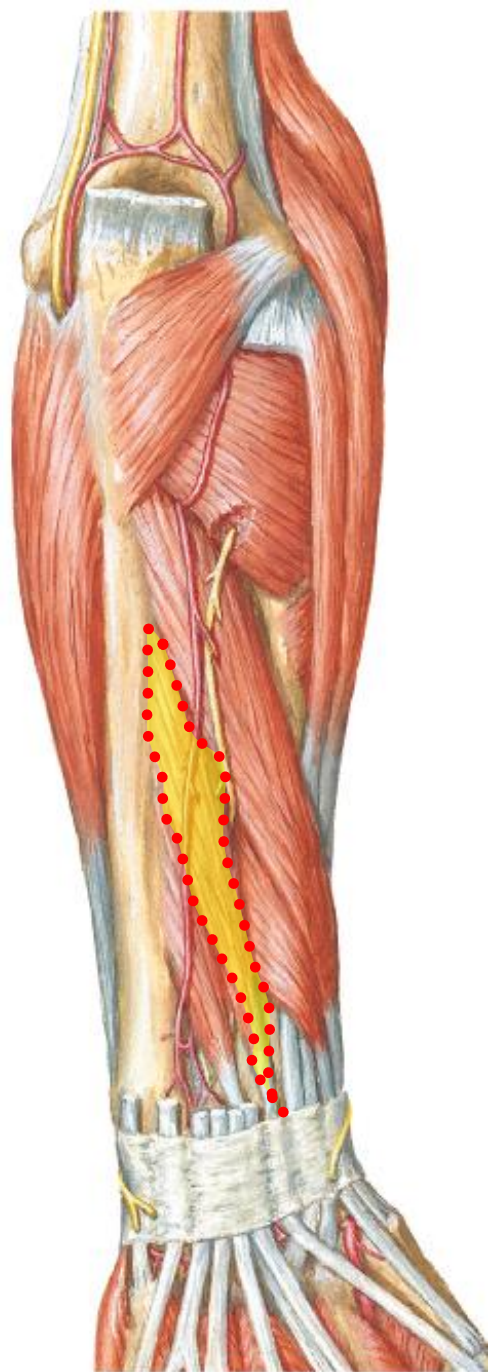

Мышцы задней области
предплечья. Глубокий слой.
m. extensor indicis

Места
прикрепления
и ход волокон



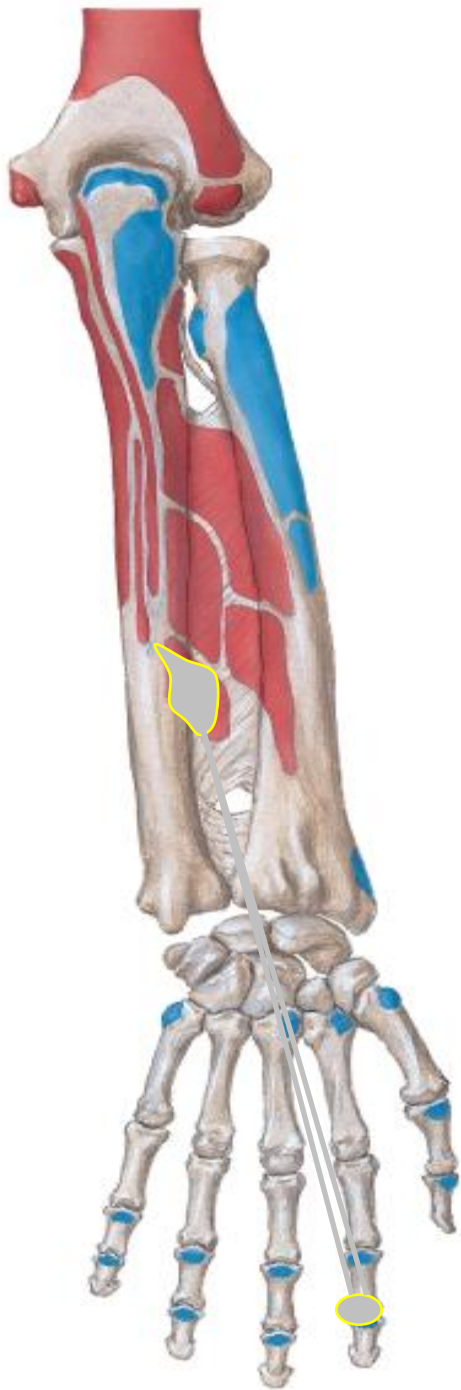

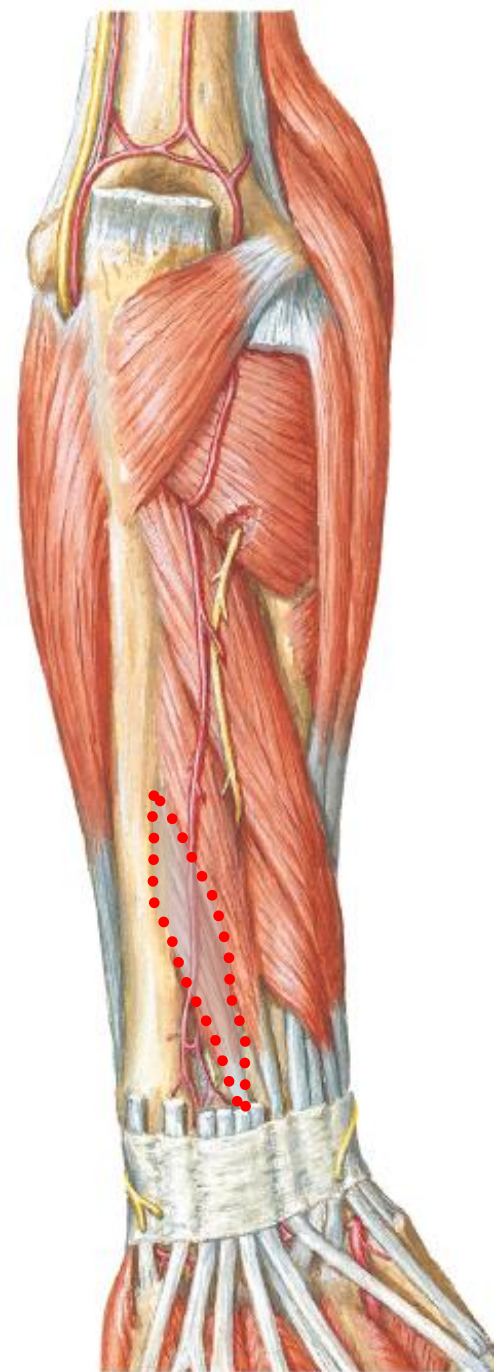

Мышцы задней области
предплечья. Глубокий
слой.
m.supinator





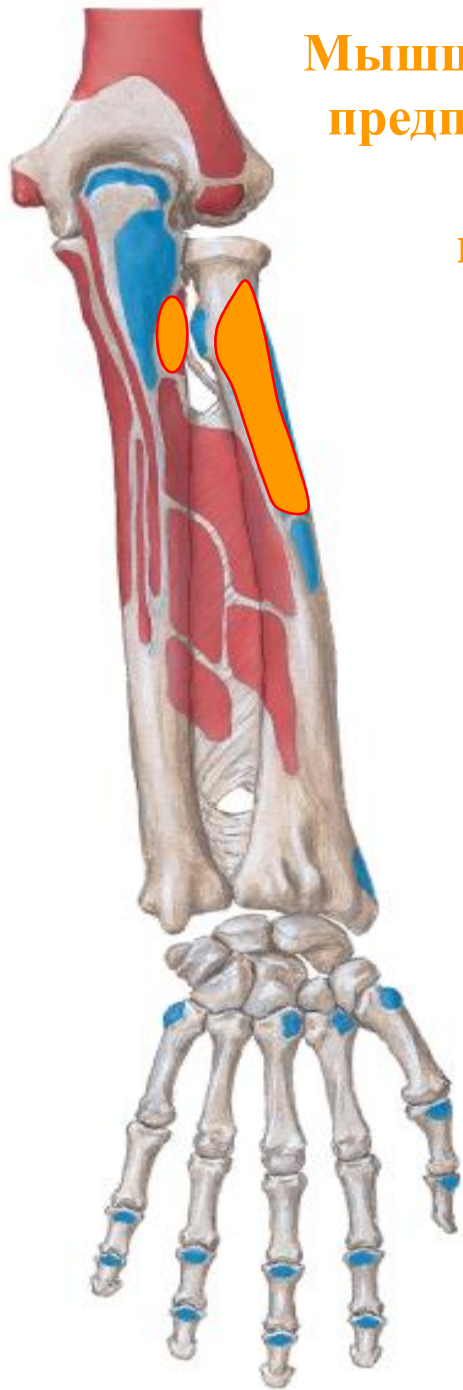

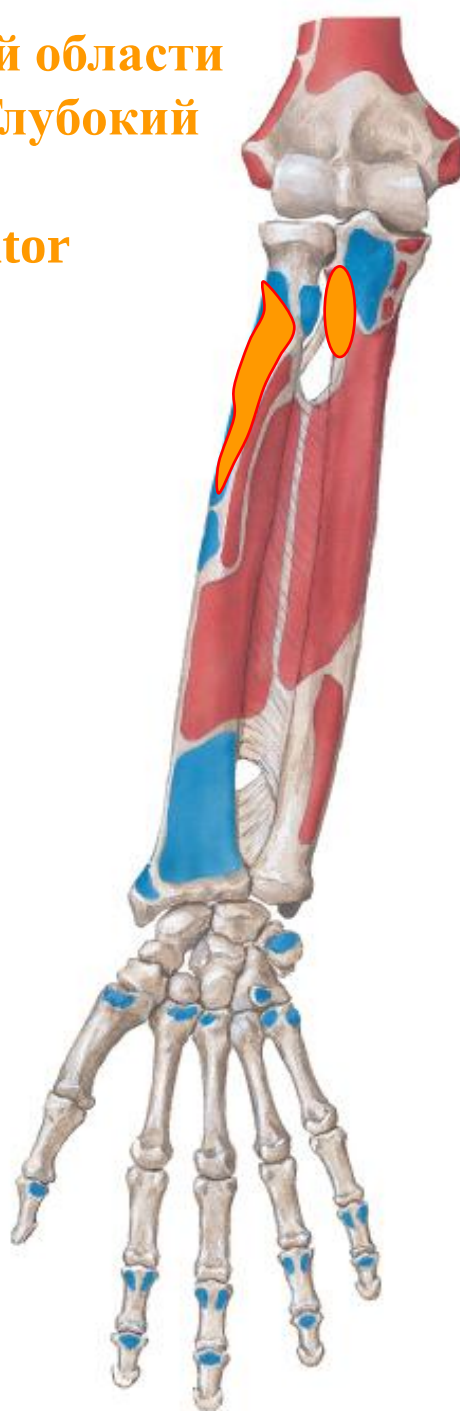

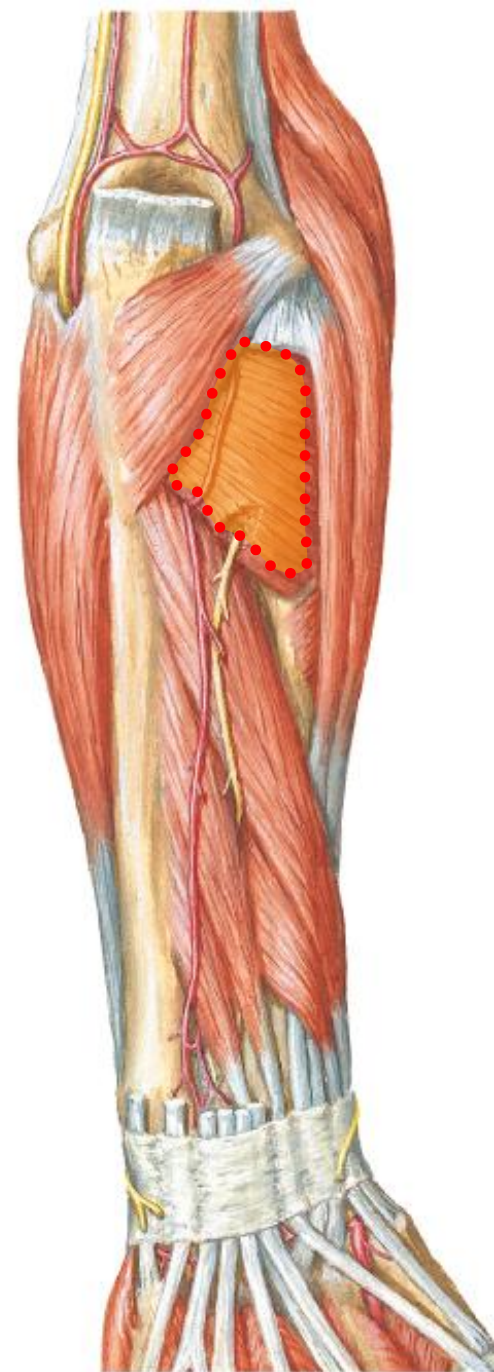

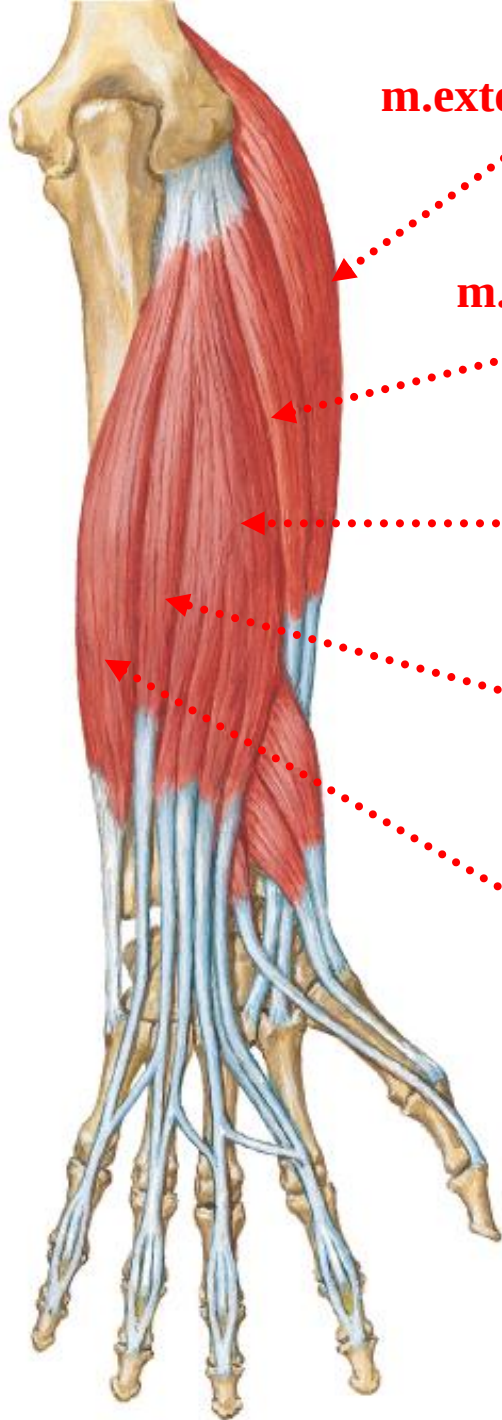

m.extensor carpi radialis longus

m.extensor carpi radialis brevis

m.extensor digitorum

m.extensor digiti minimi

m.extensor carpi ulnaris

m.extensor indicis



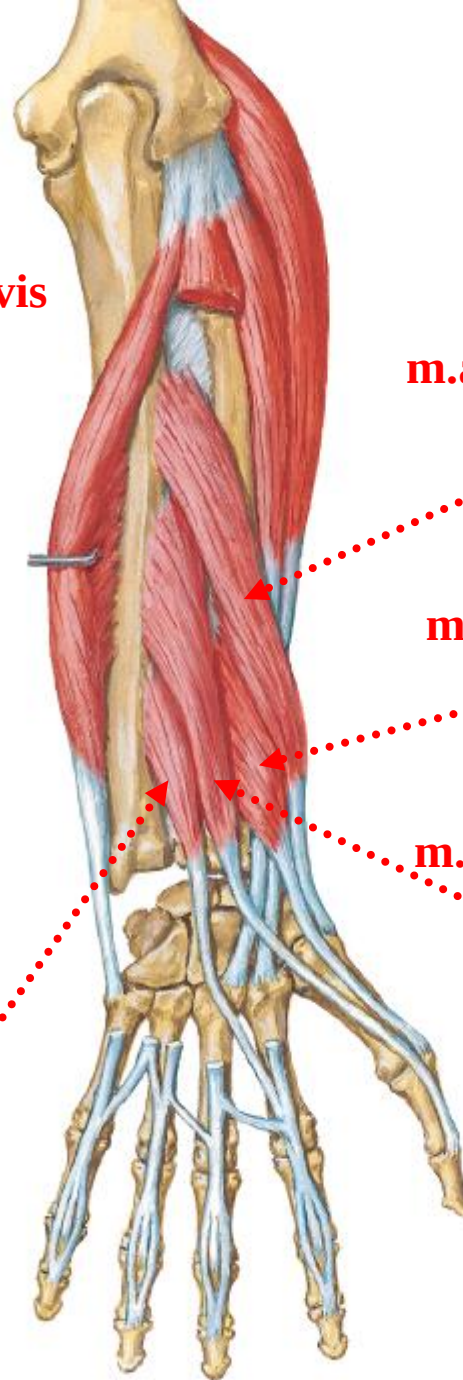

m.abductor pollicis longus

m.extensor pollicis brevis

m.extensor pollicis longus



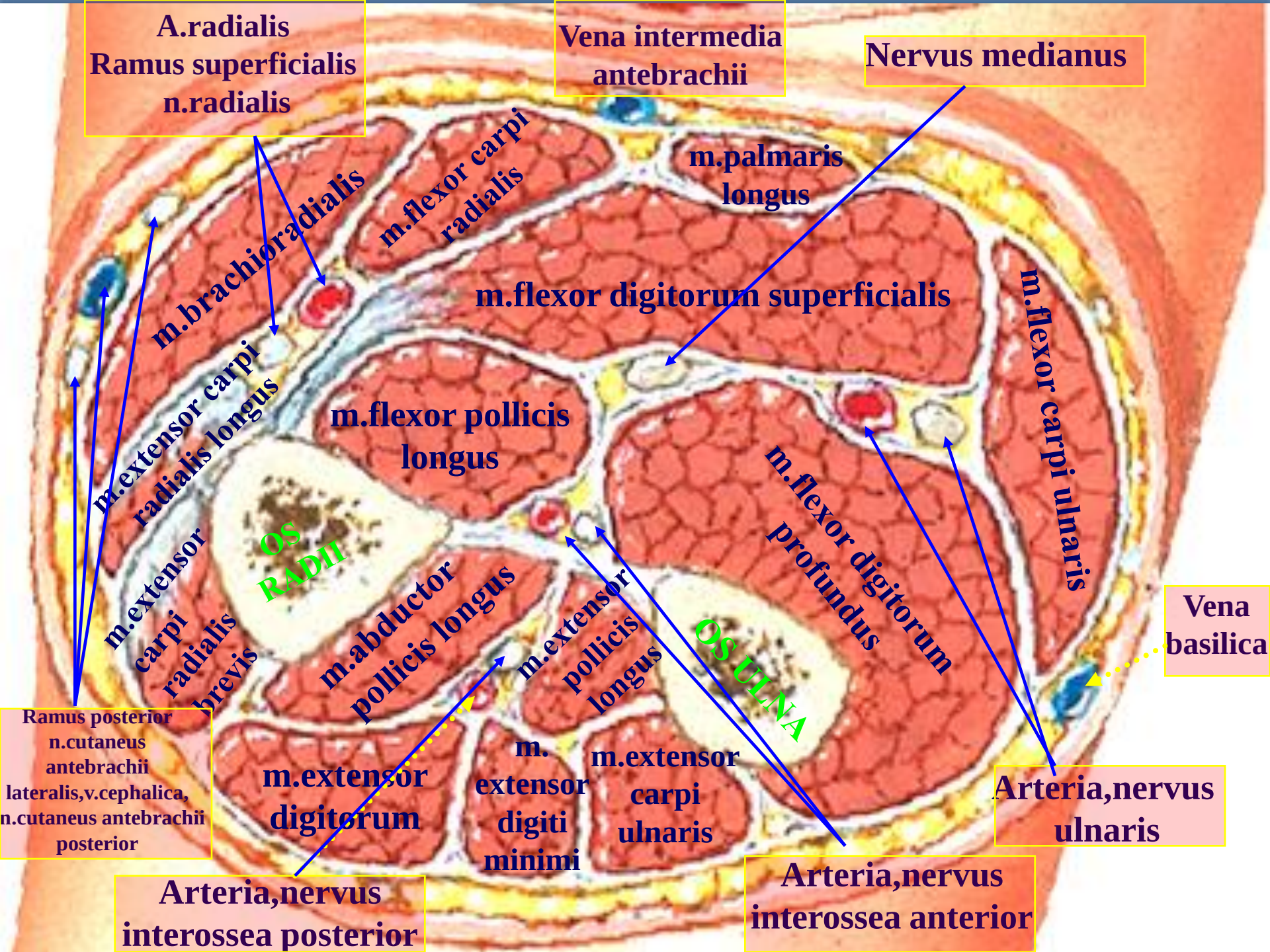

A.radialis
Ramus superficialis
n.radialis

Vena intermedia
antebrachii

Nervus medianus

m.brachioradialis

m.flexor carpi
radialis

m.palmaris
longus

m.flexor digitorum superficialis

m.flexor carpi ulnaris

m.flexor pollicis
longus

m.flexor digitorum
profundus

m.abductor
pollicis longus

m.extensor
pollicis
longus

OS ULNA

Vena
basilica

Ramus posterior
n.cutaneus
antebrachii
lateralis,v.cephalica,
n.cutaneus antebrachii
posterior

m.extensor
digitorum

m.
extensor
digiti
minimi

m.extensor
carpi
ulnaris

Arteria,nervus
ulnaris

Arteria,nervus
interossea posterior

Arteria,nervus
interossea anterior