Хирургическая анатомия кисти



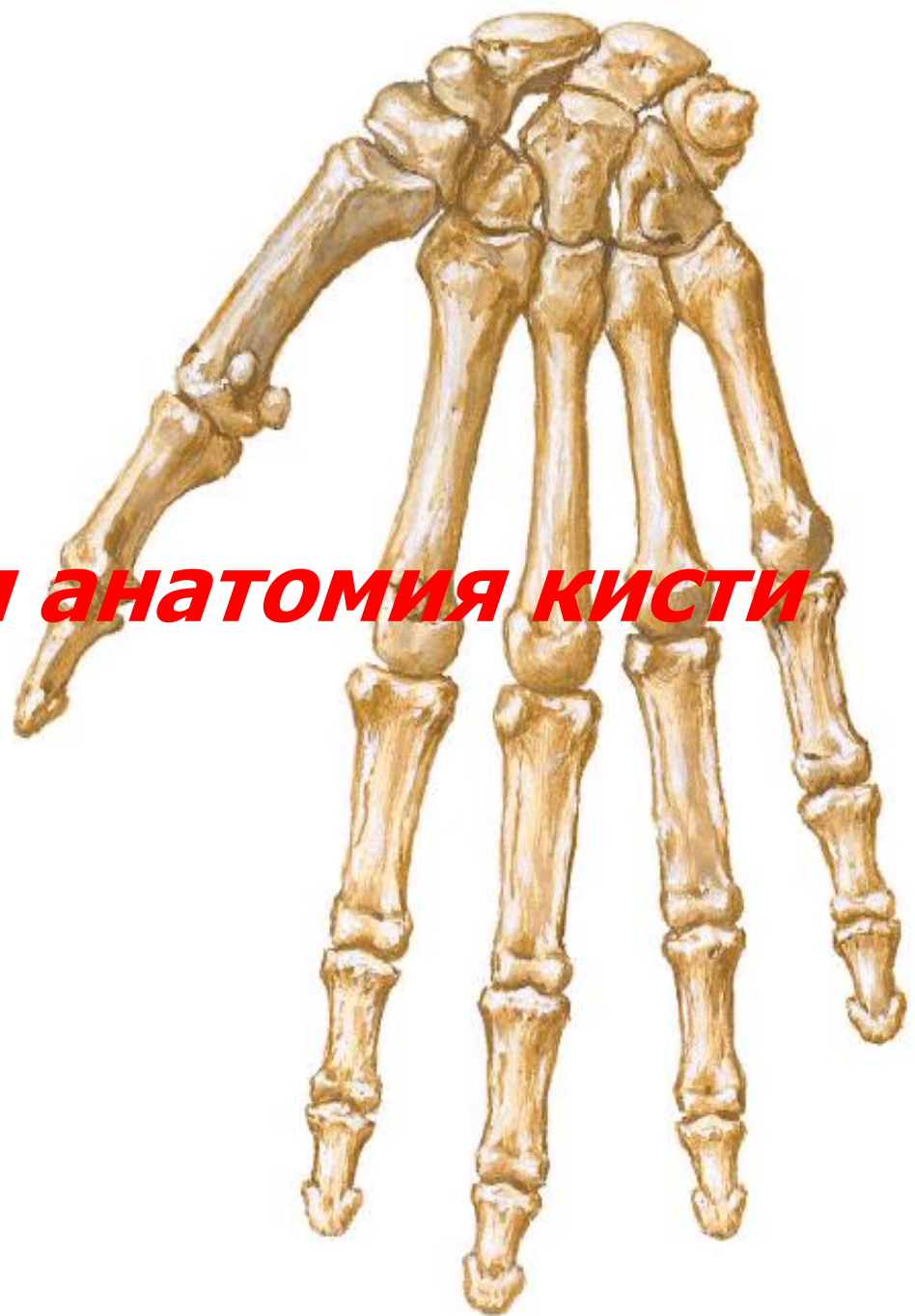

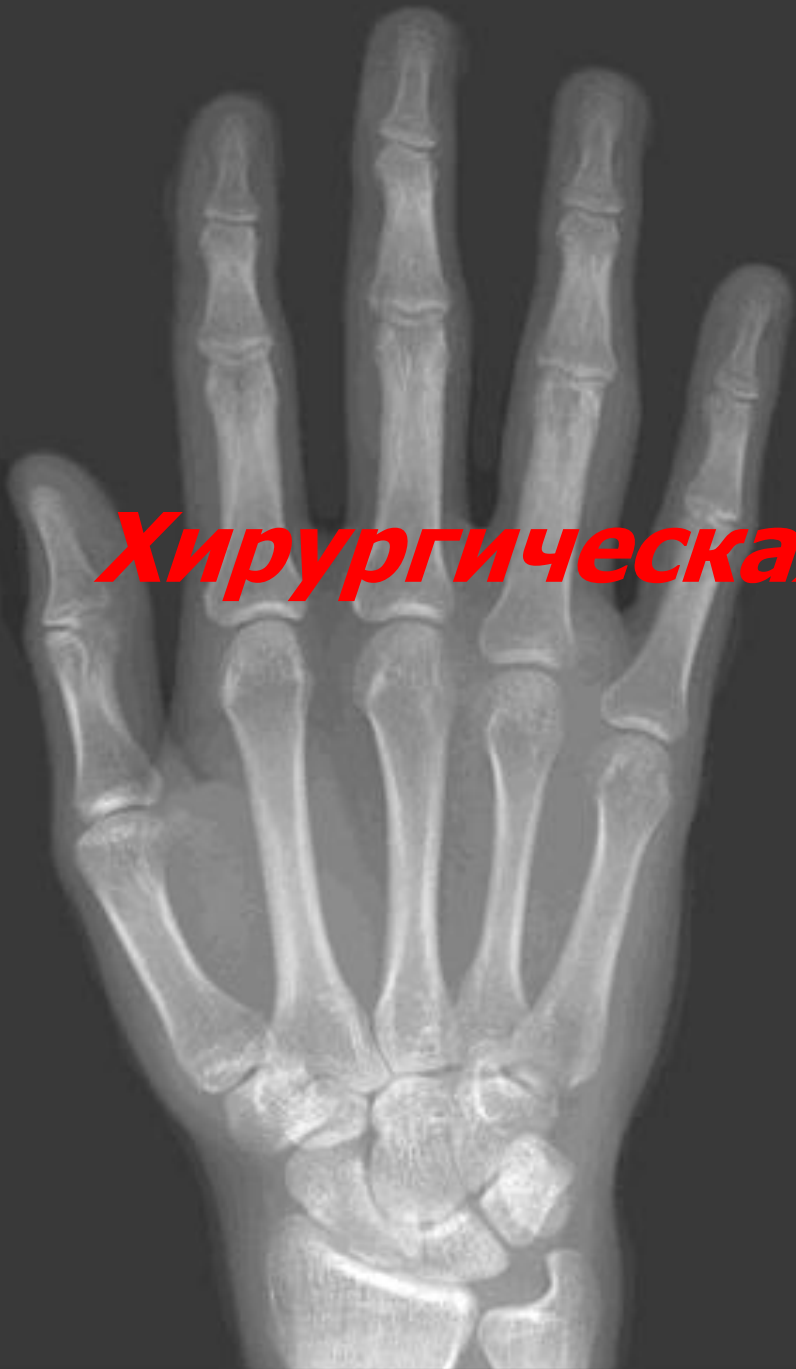

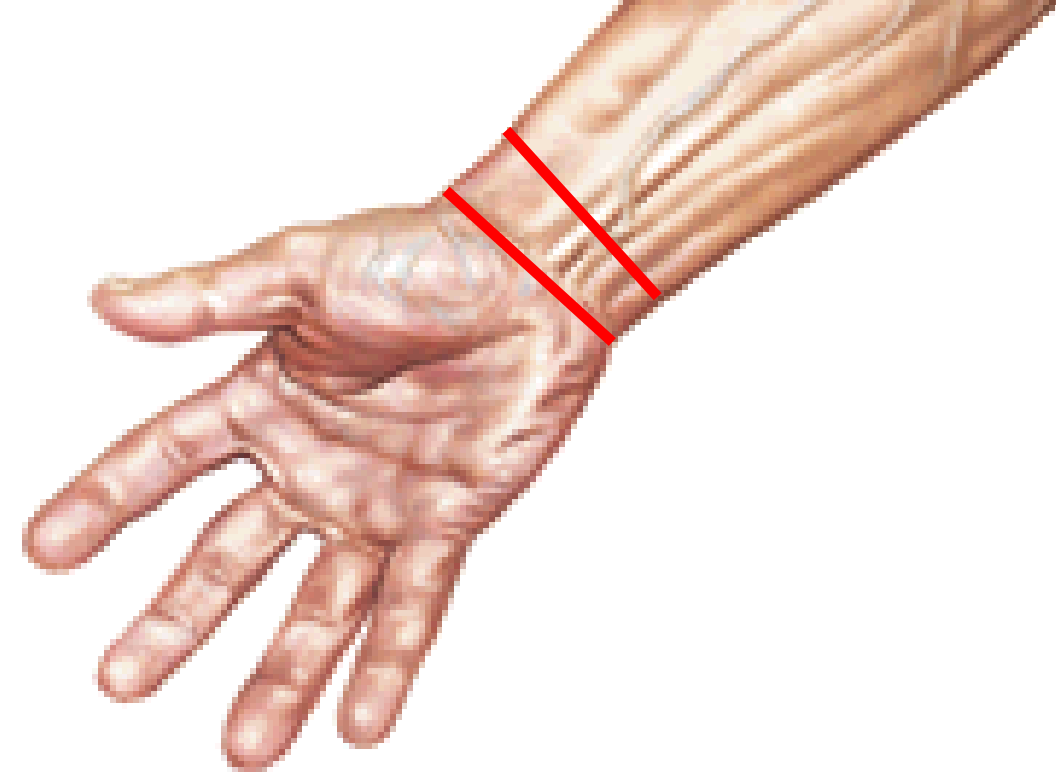

**Границы
запястья**

**Внешние
ориентир**



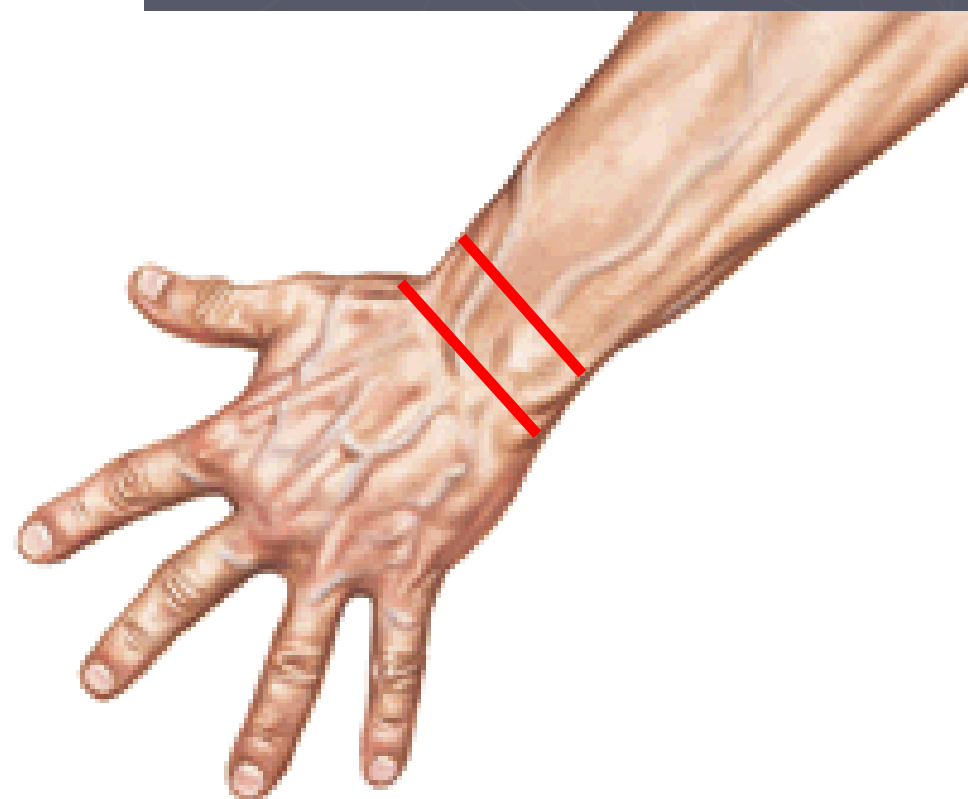

Границы Кисти



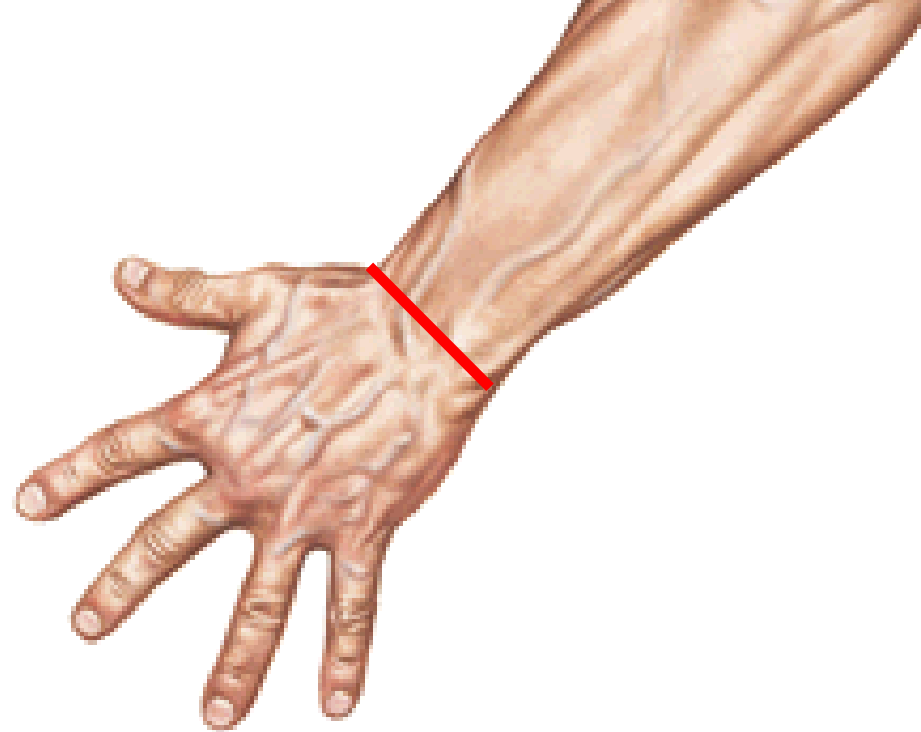

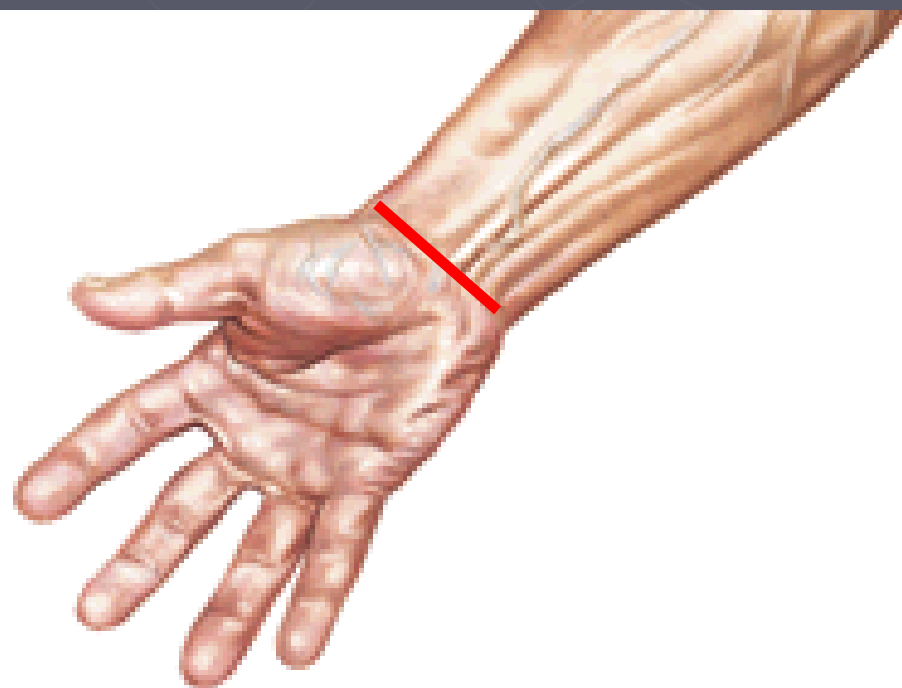

Внешние ориентир



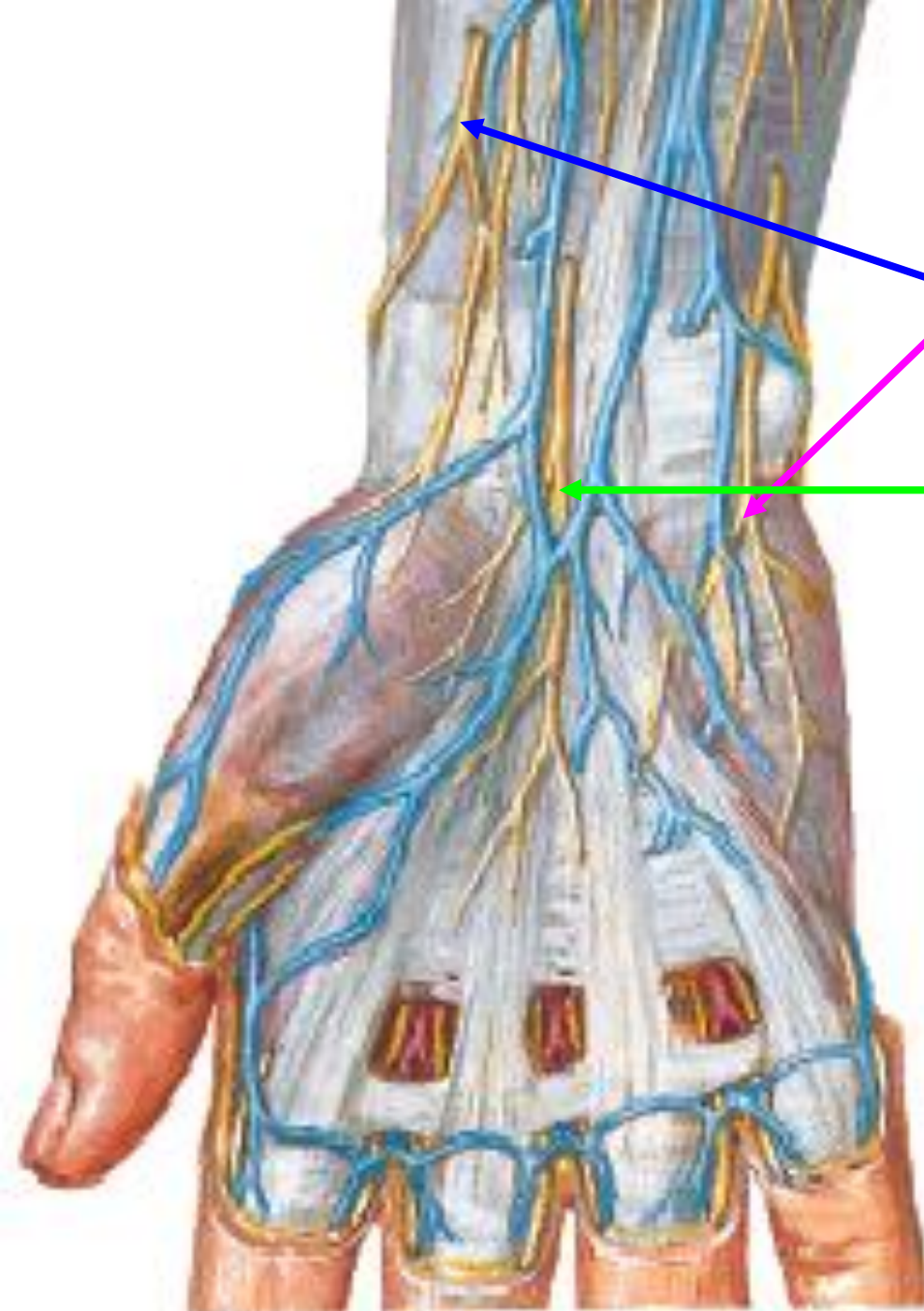

Ramus palmaris n.ulnaris

**Ramus superficialis
n.radialis**

Ramus palmaris n.medianus

**Поверхностные образования
передней области запястья**

Удерживатель мышц
сгибателей



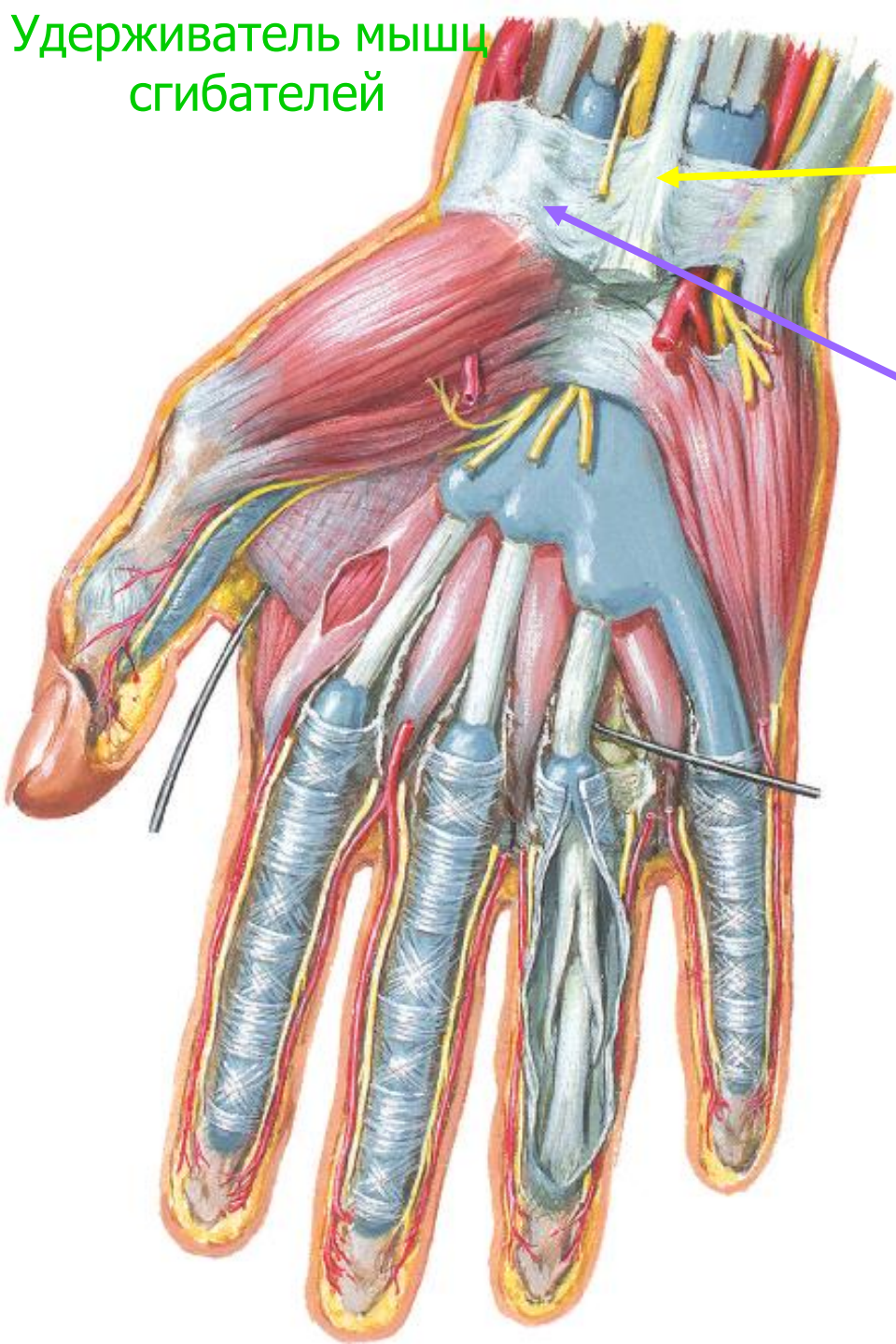

Tendo m.palmaris longus

Retinaculum musculorum flexorum

**Каналы
запястья**

Canalis carpi ulnaris

Os pisiforme

Arteria,nervus ulnaris

**Tendo m.flexor carpi
radialis**

**Canalis
carpi radialis**

Arteria radialis



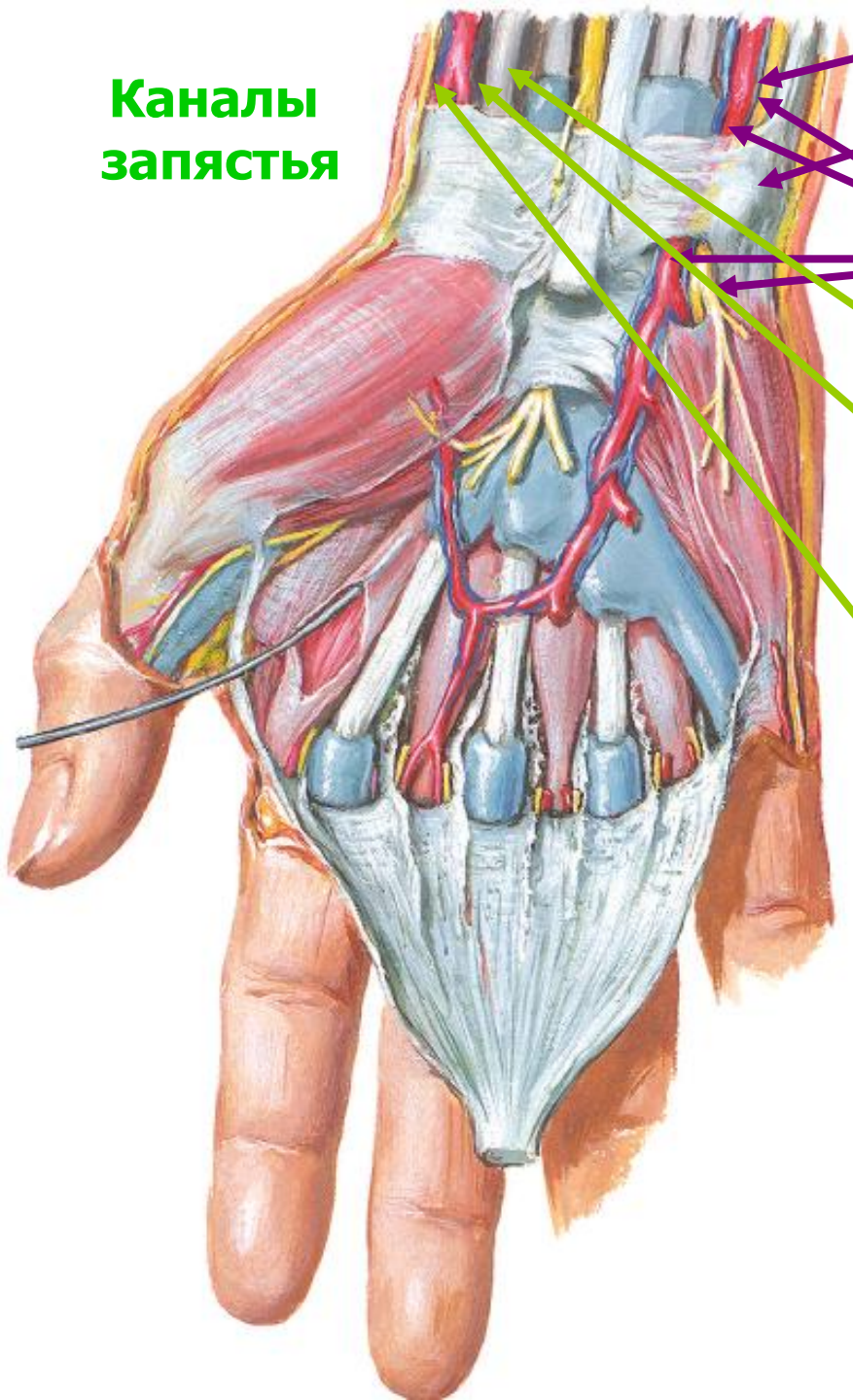

**Каналы
запястья**

Canalis carpi

**Tendo mm.flexor digitorum
superficialis et profundus**

**Tendo m. flexor pollicis
longus**

Nervus medianus





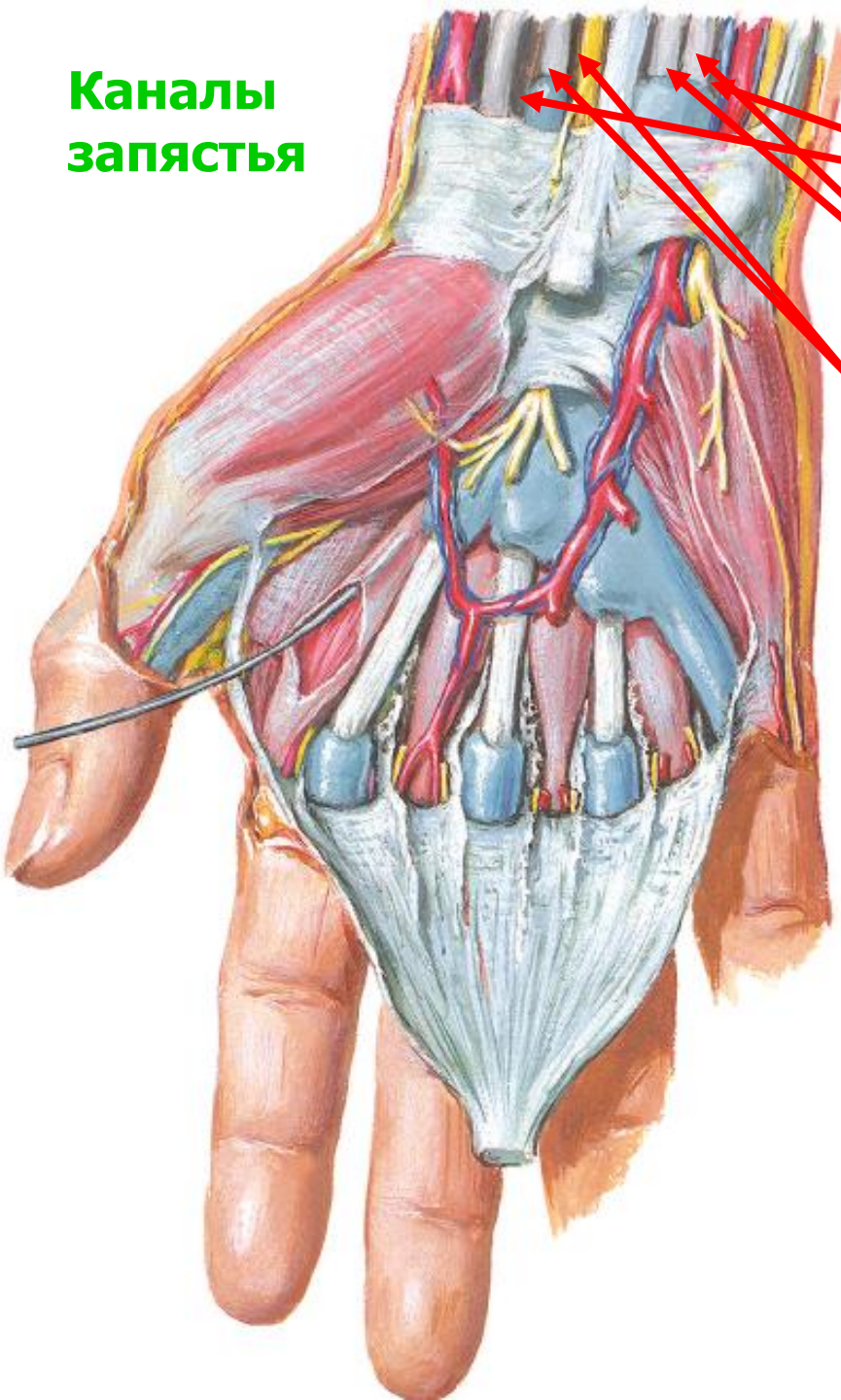

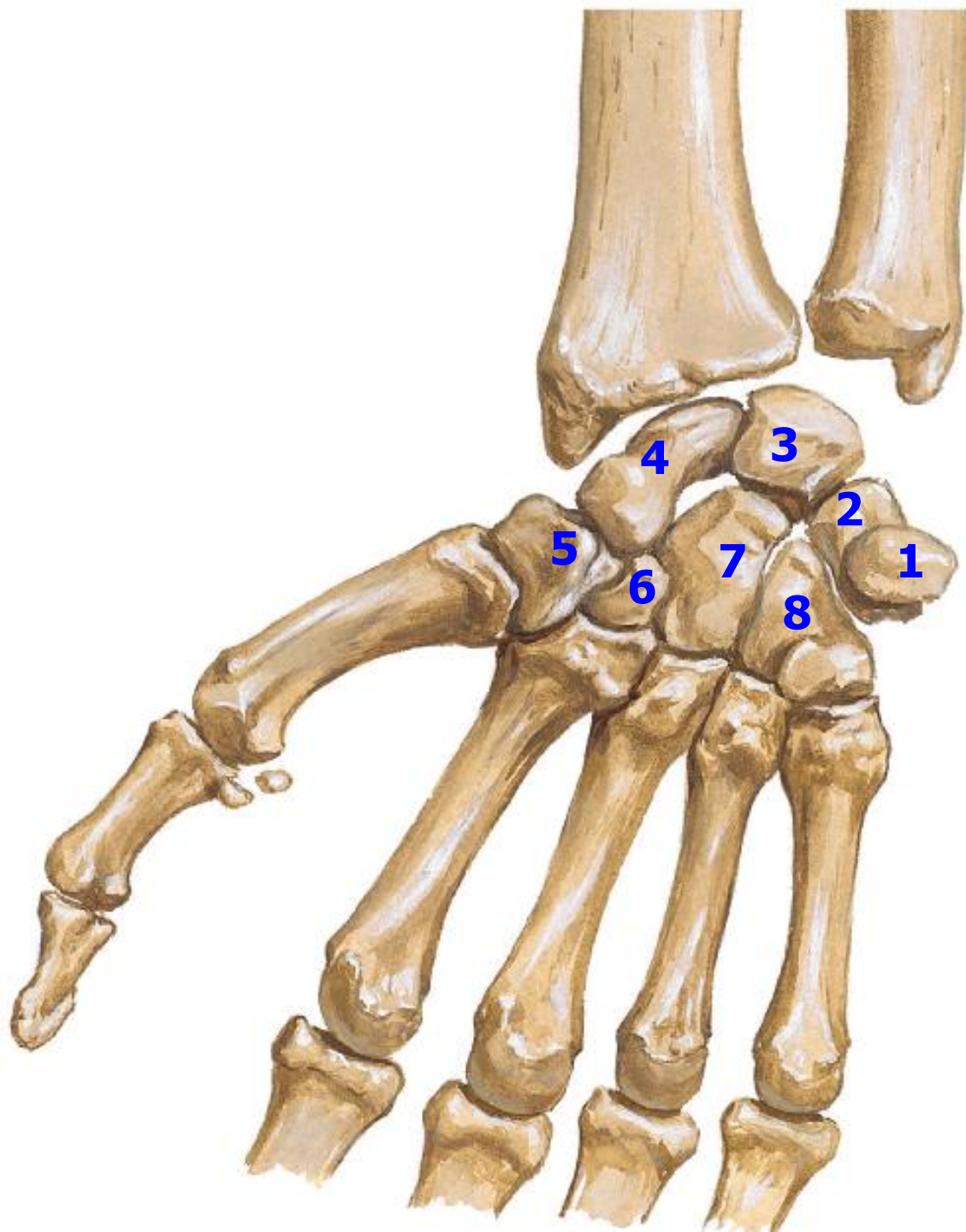

1. os pisiforme
2. os triquetrum
3. os lunatum
4. os scaphoideum
5. os trapezium
6. os trapezoideum
7. os capitatum
8. os hamatum



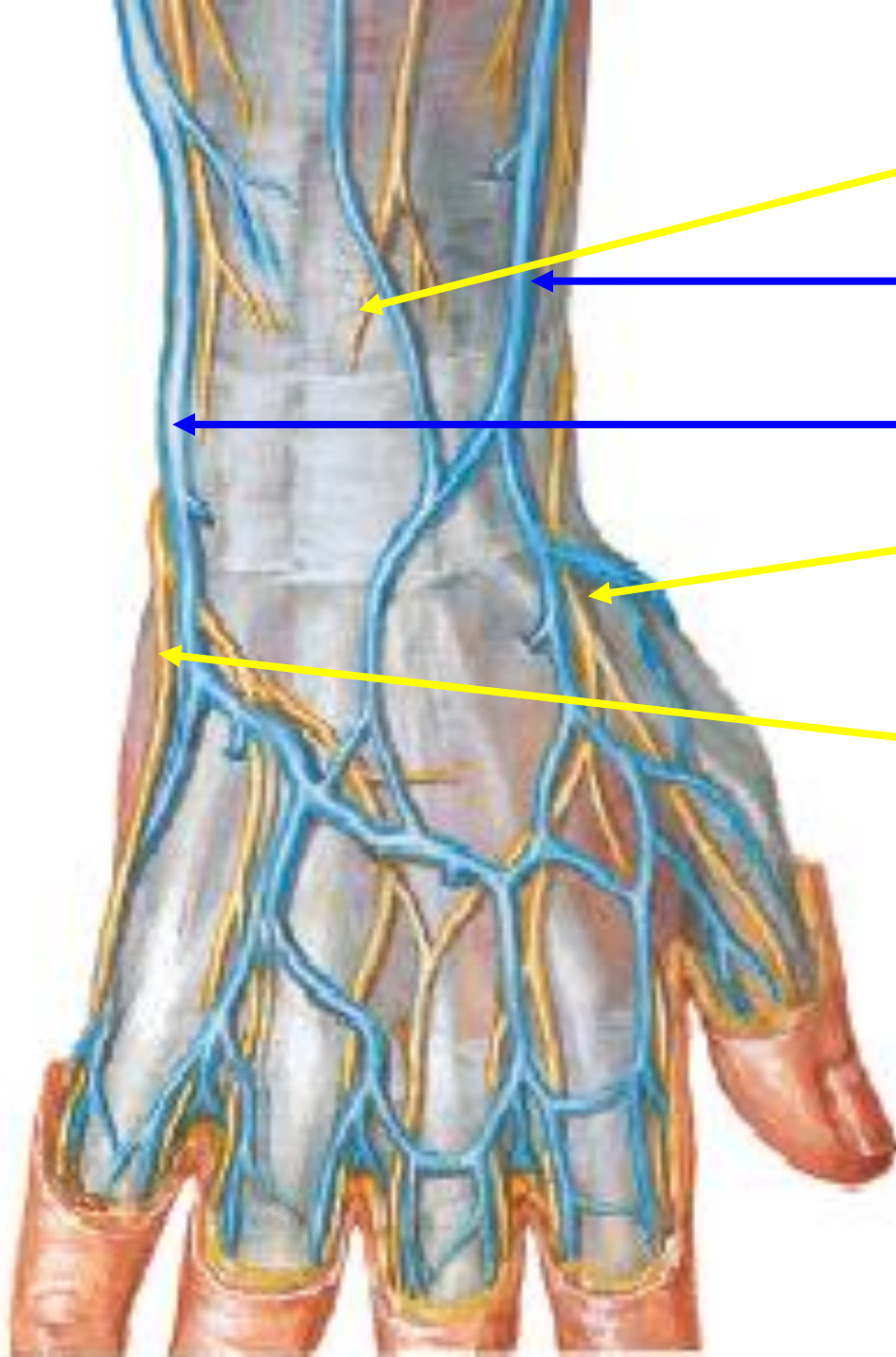

Nervus cutaneus antebrachii posterior

Vena cephalica

Vena basilica

**Ramus superficialis
n. radialis**

Ramus dorsalis n. ulnaris

**Поверхностные образования
задней области запястья**

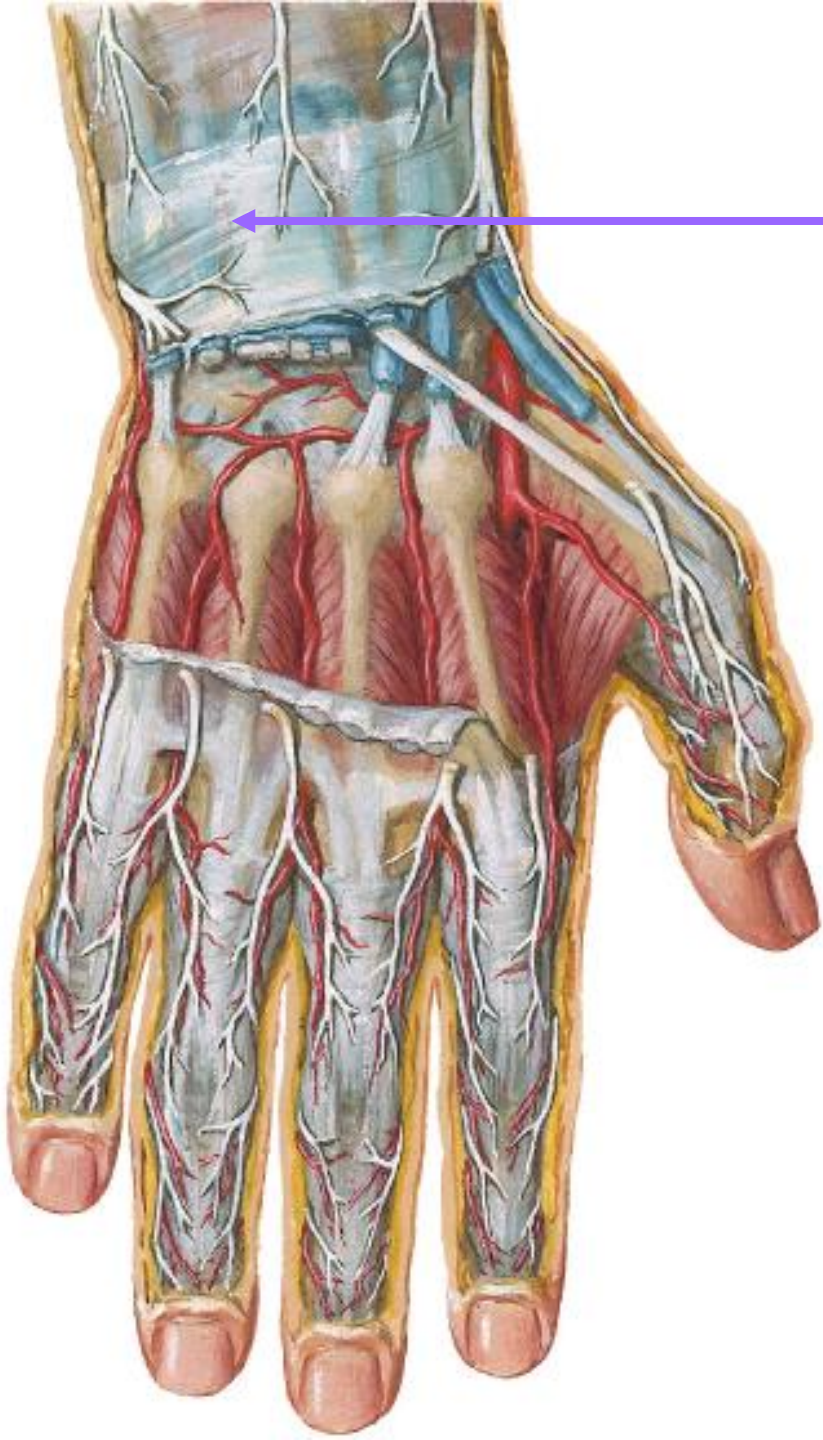

Retinaculum musculorum extensorum

Каналы задней области запястья

musculus abductor pollicis longus
musculus extensor pollicis brevis



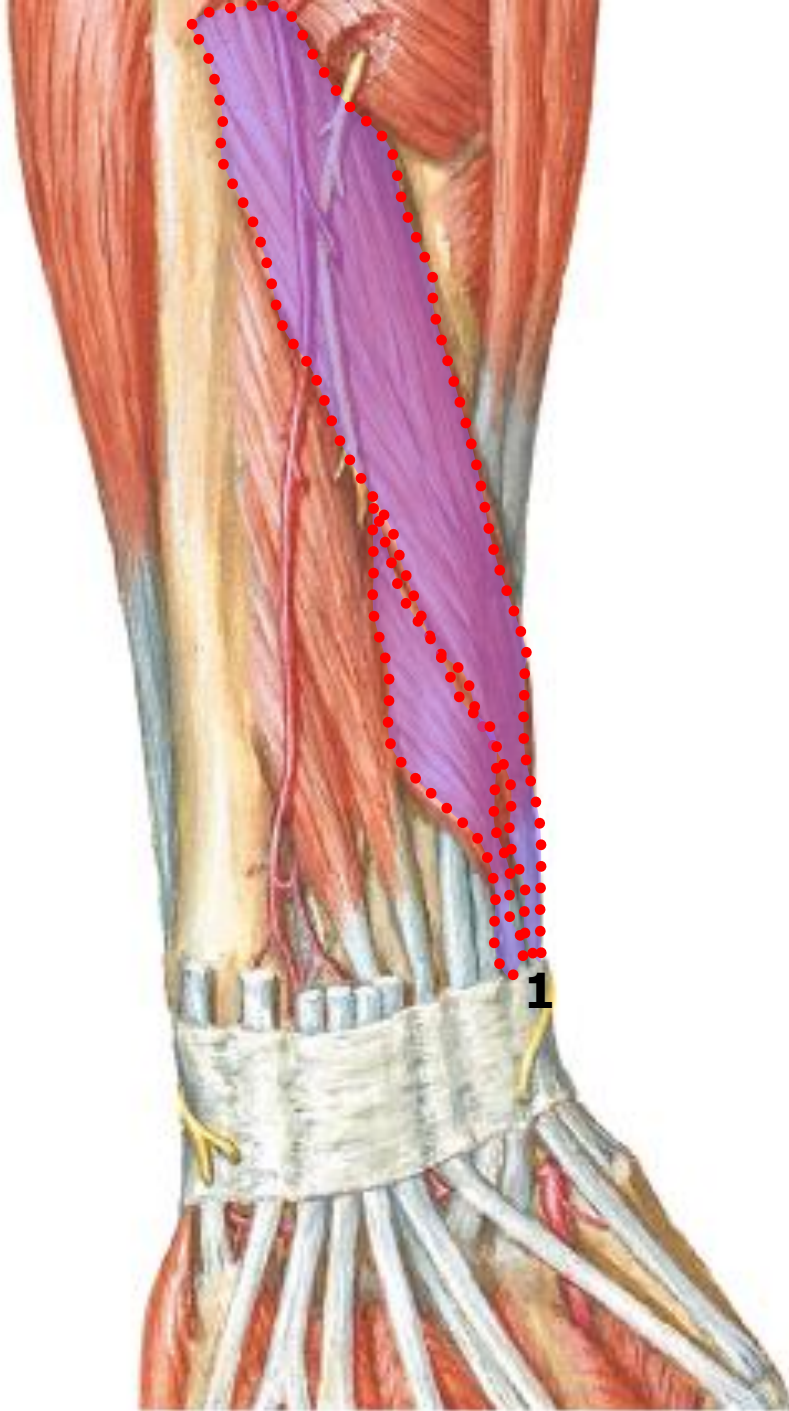

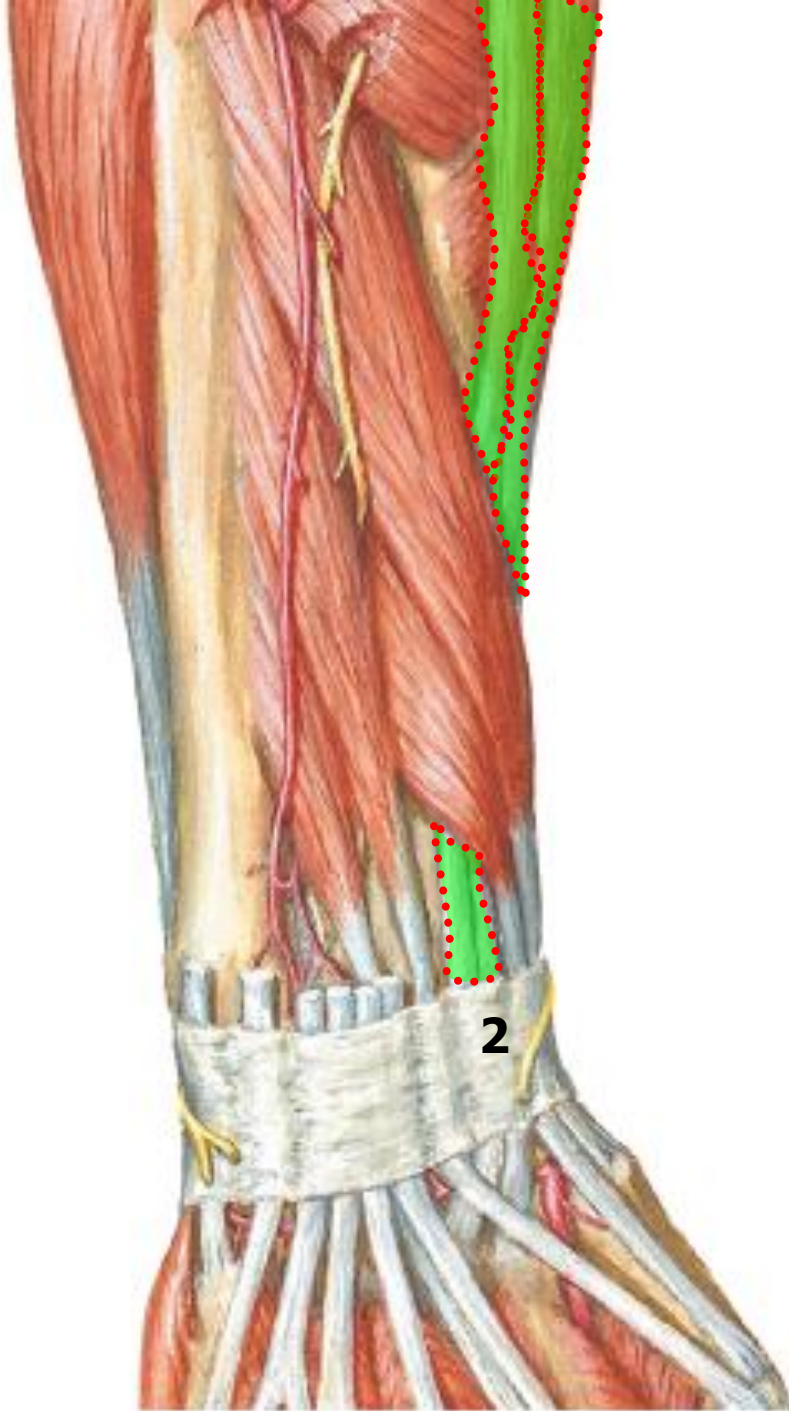

Каналы задней области запястья

musculus extensor carpi radialis longus
musculus extensor carpi radialis brevis

Каналы задней области запястья

musculus extensor pollicis longus



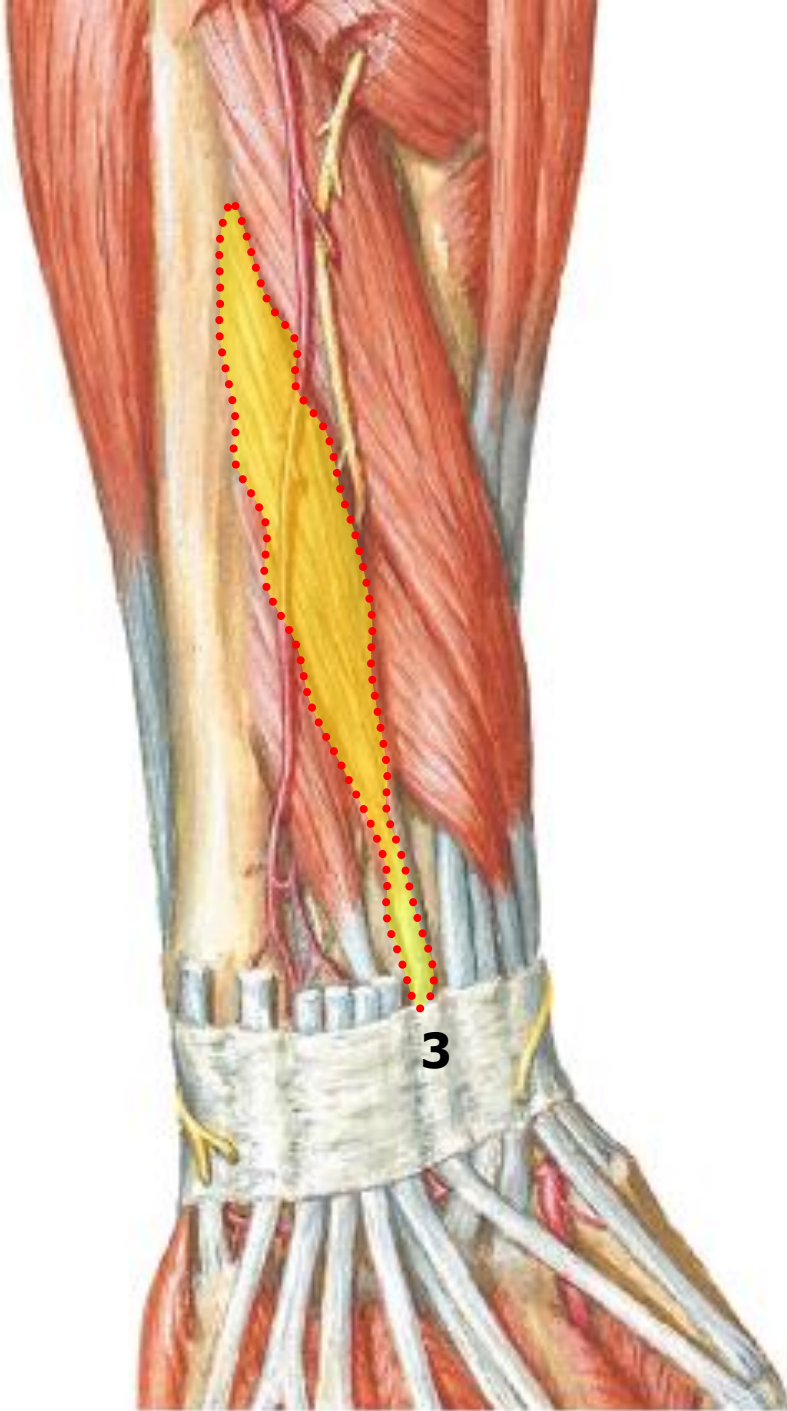

Каналы задней области запястья

musculus extensor digitorum
musculus extensor indicis



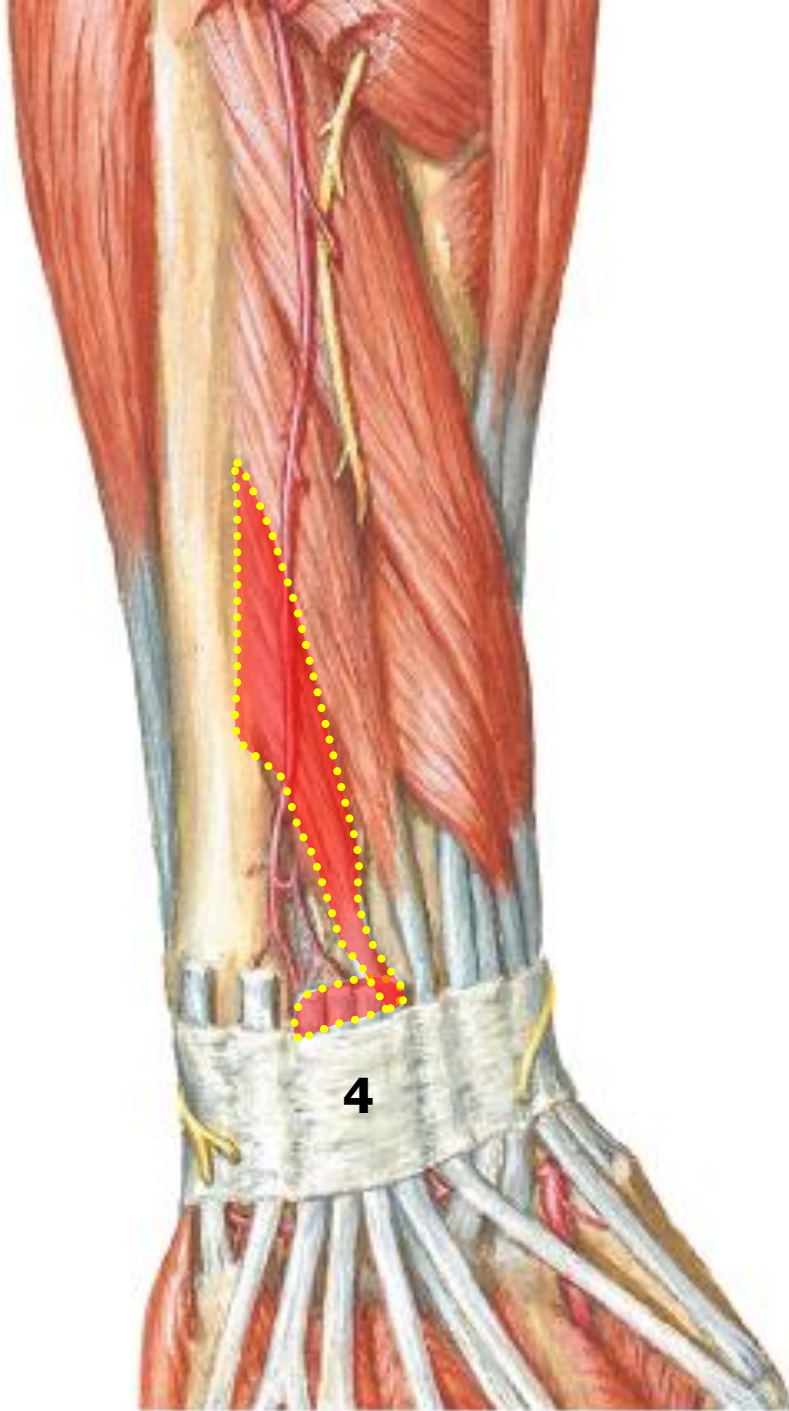

4

Каналы задней области запястья

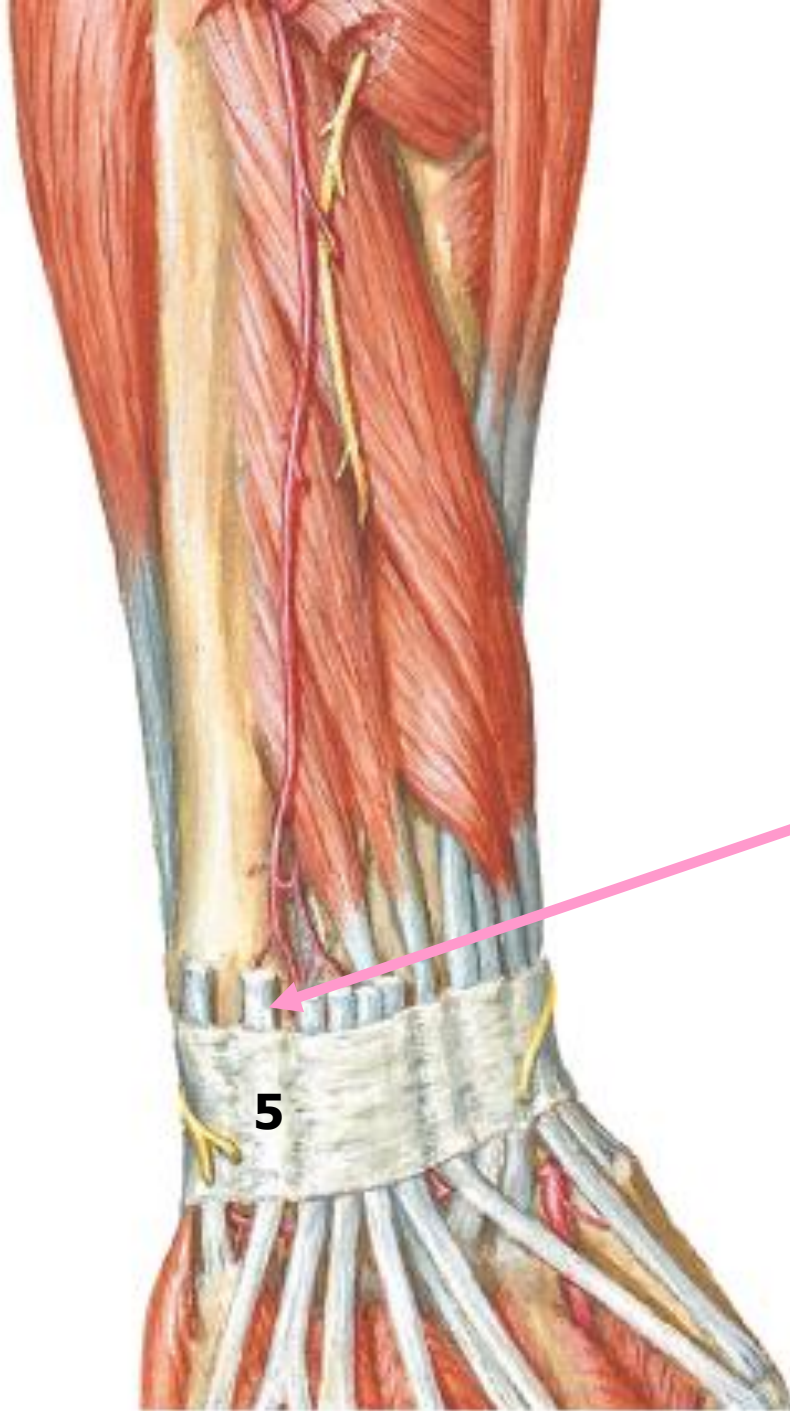

**musculus extensor
digiti minimi**

Каналы задней области запястья

**musculus extensor
carpi ulnaris**

6





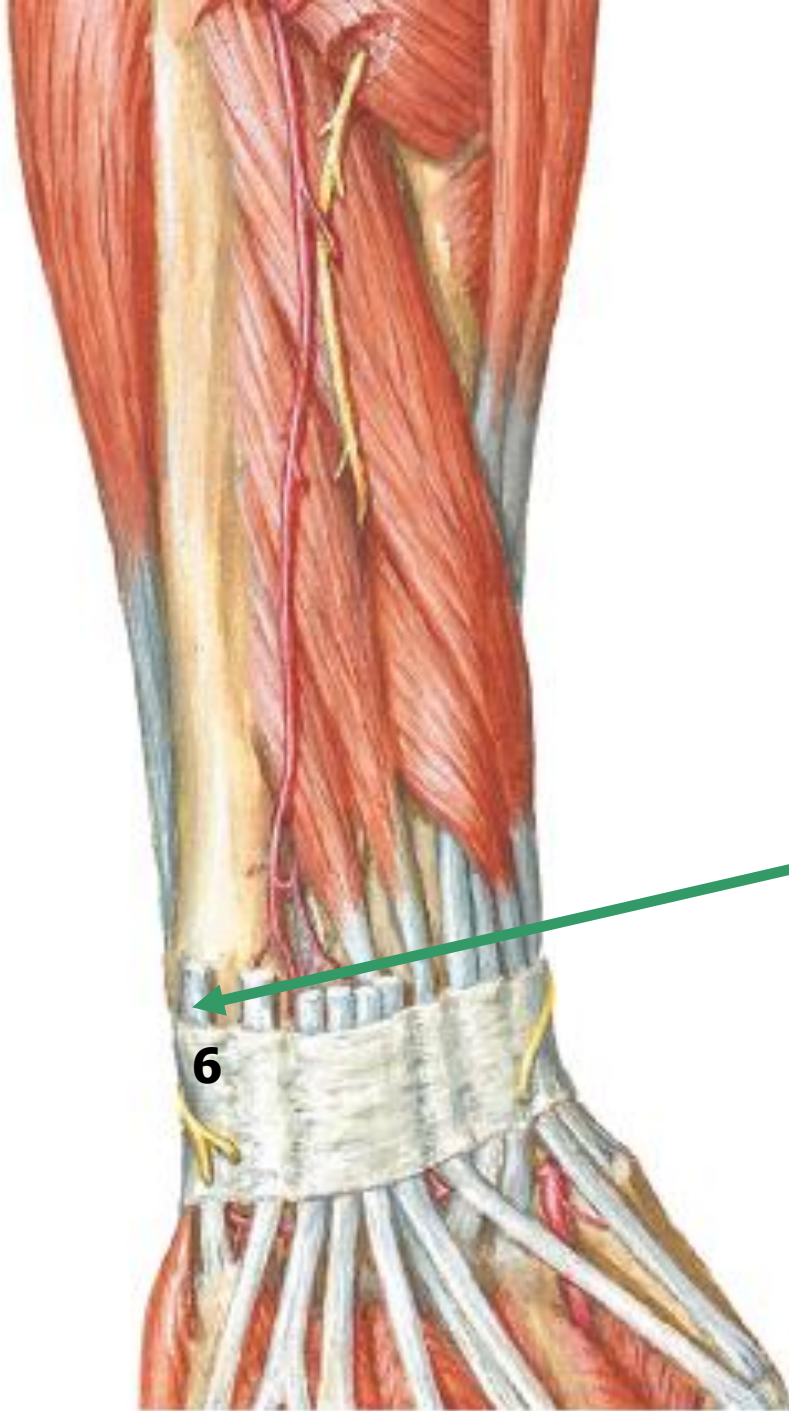

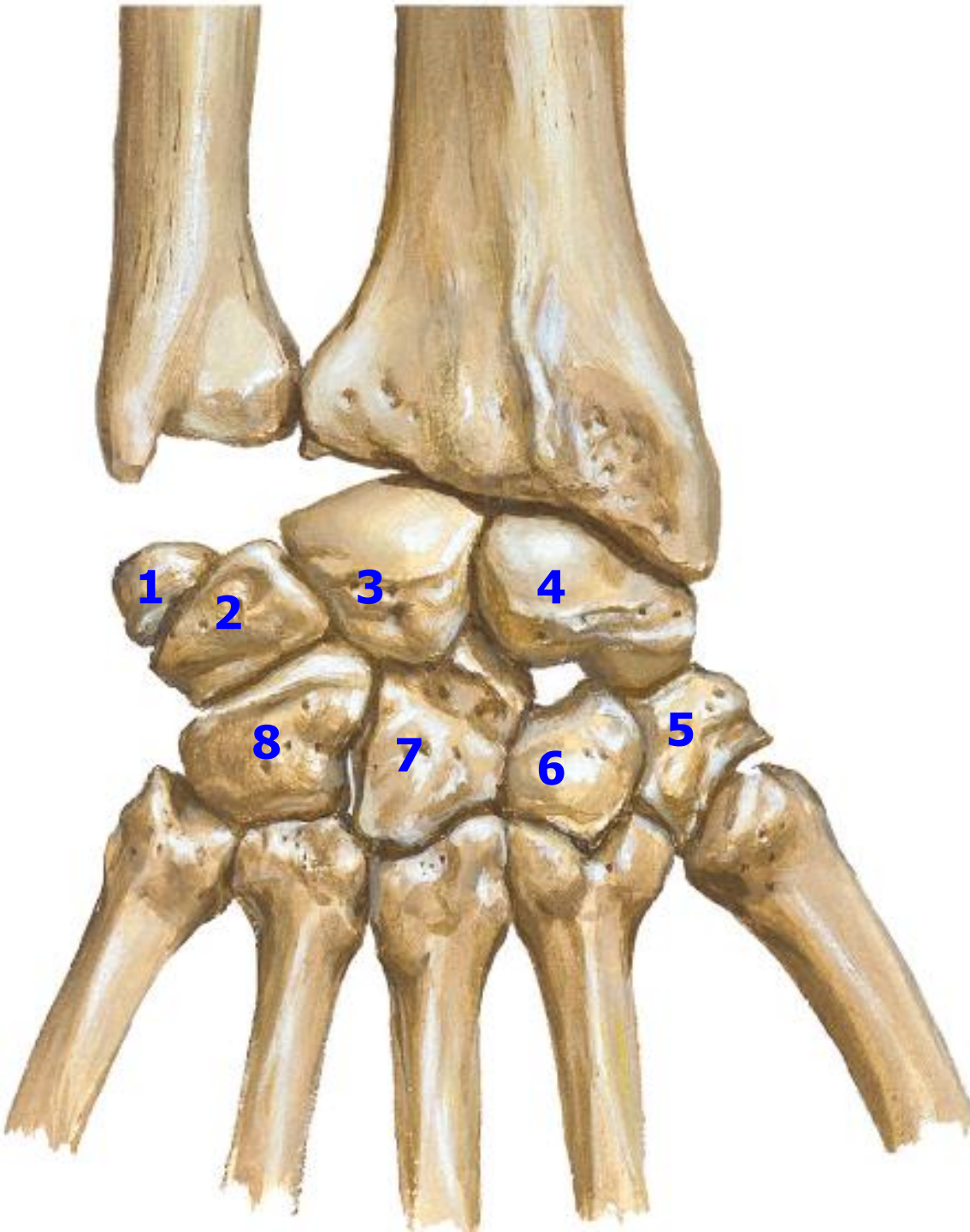

1. os pisiforme
2. os triquetrum
3. os lunatum
4. os scaphoideum
5. os trapezium
6. os trapezoideum
7. os capitatum
8. os hamatum



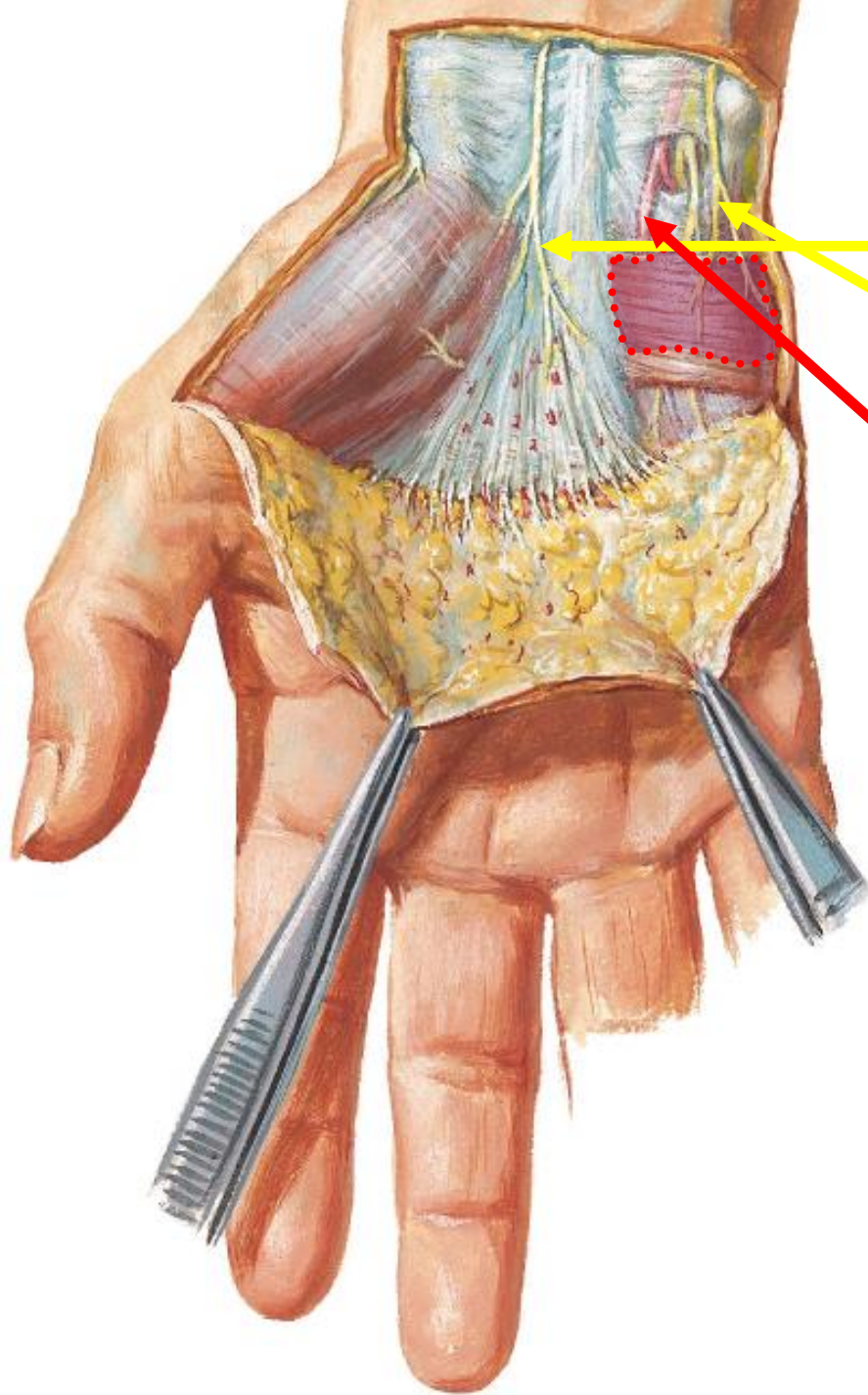

Musculus palmaris brevis

Ramus palmaris n. medianus

Ramus palmaris n. ulnaris

Arteria ulnaris

**Поверхностные образования
ладонной
поверхности кисти**



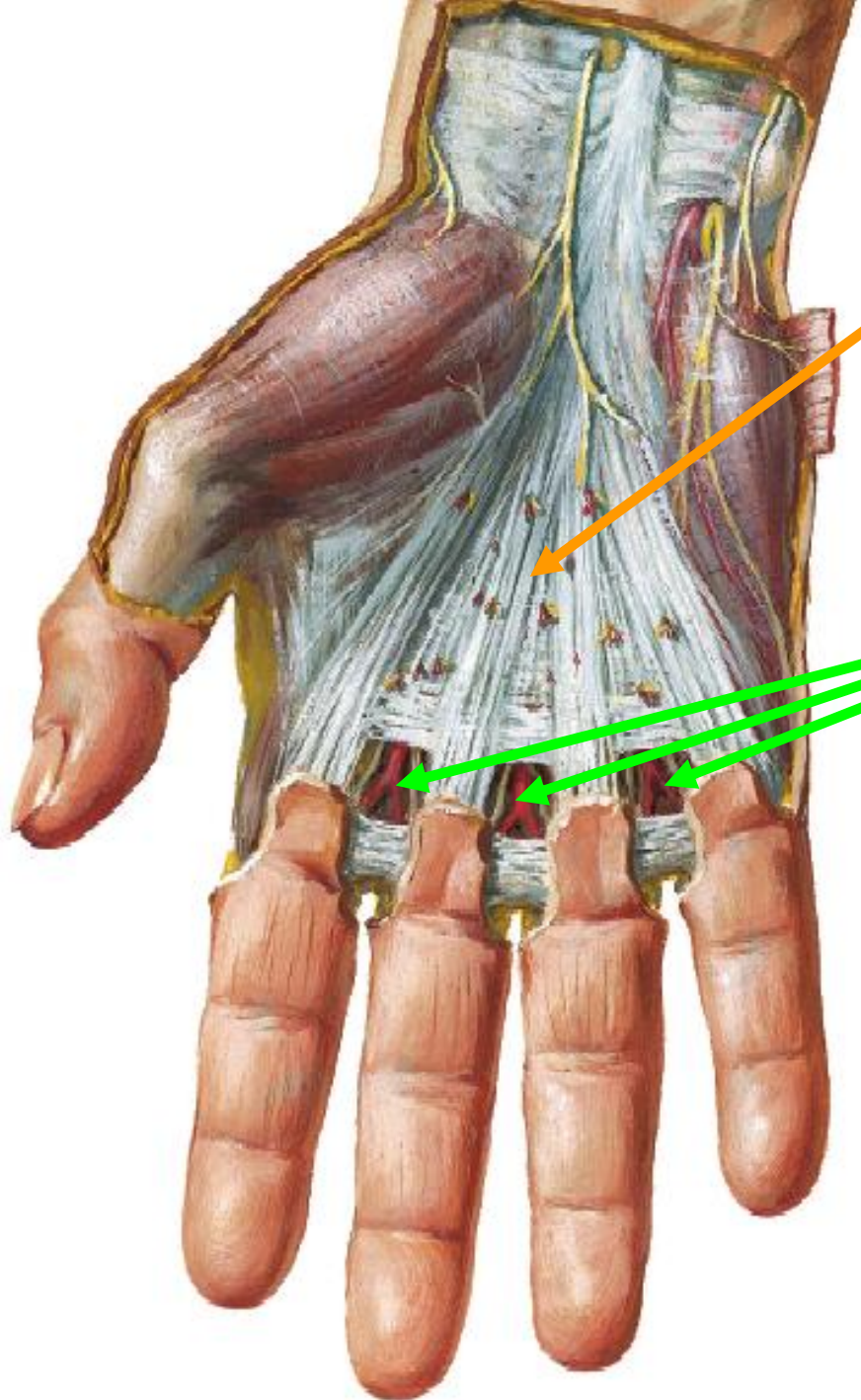

Aponeurosis palmaris

**Комиссуральные
отверстия**

Ладонный апоневроз



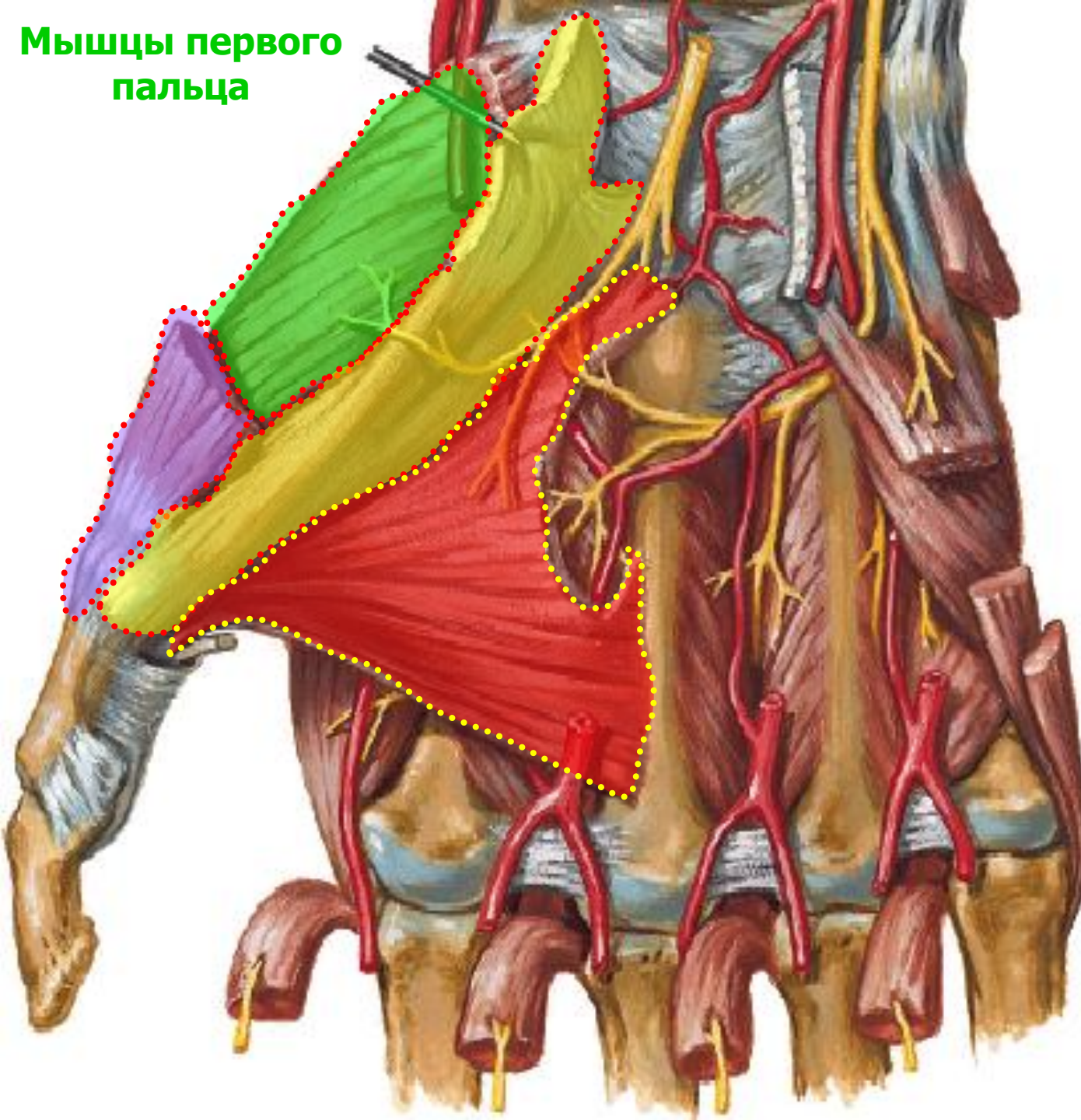

Мышцы первого пальца

**m.abductor pollicis
brevis**

m.opponens pollicis

**m. flexor pollicis
brevis**

m.adductor pollicis

Мышцы пятого пальца



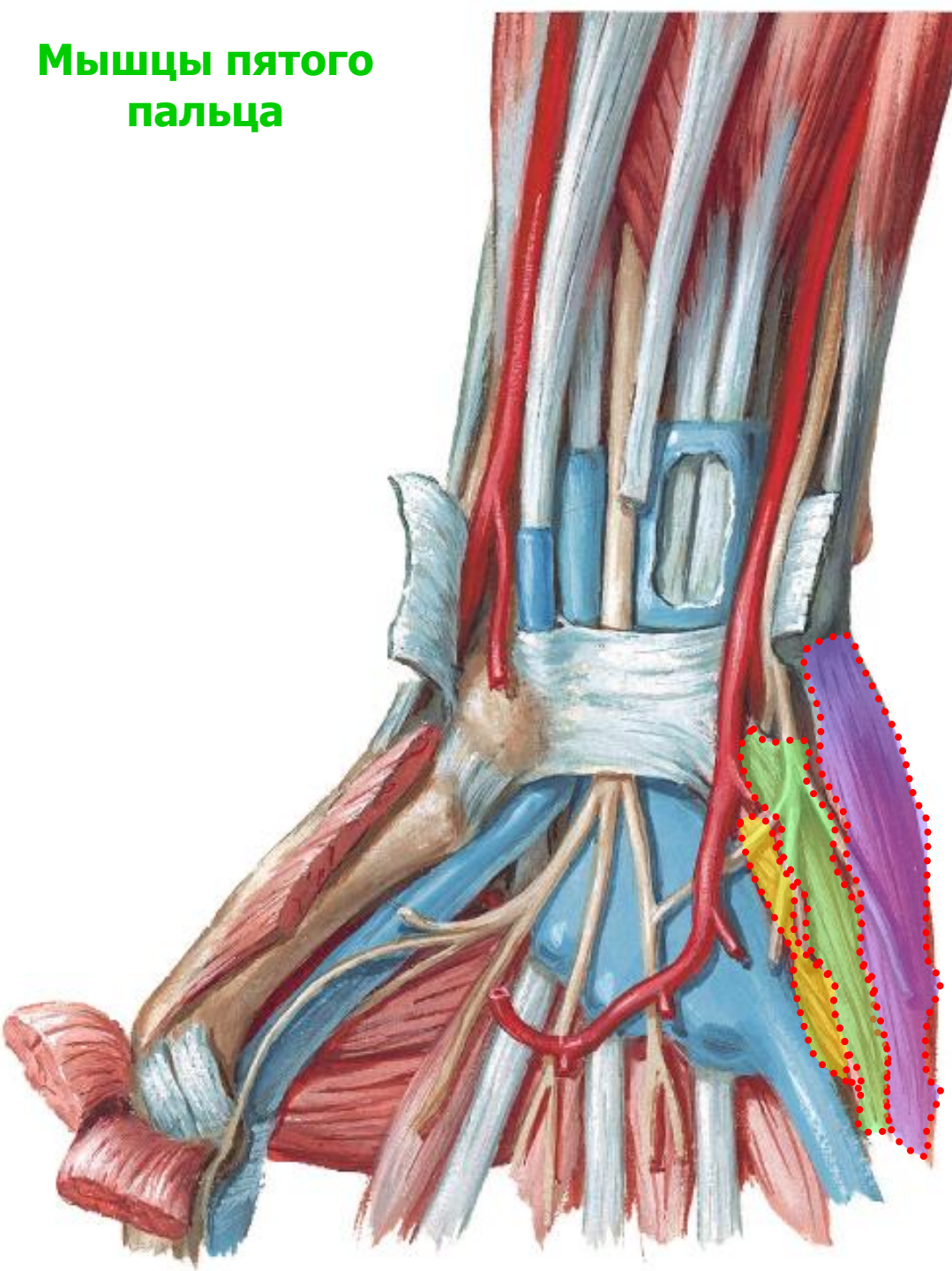

m.abductor digiti minimi

m.flexor digiti minimi brevis

m.opponens digiti minimi



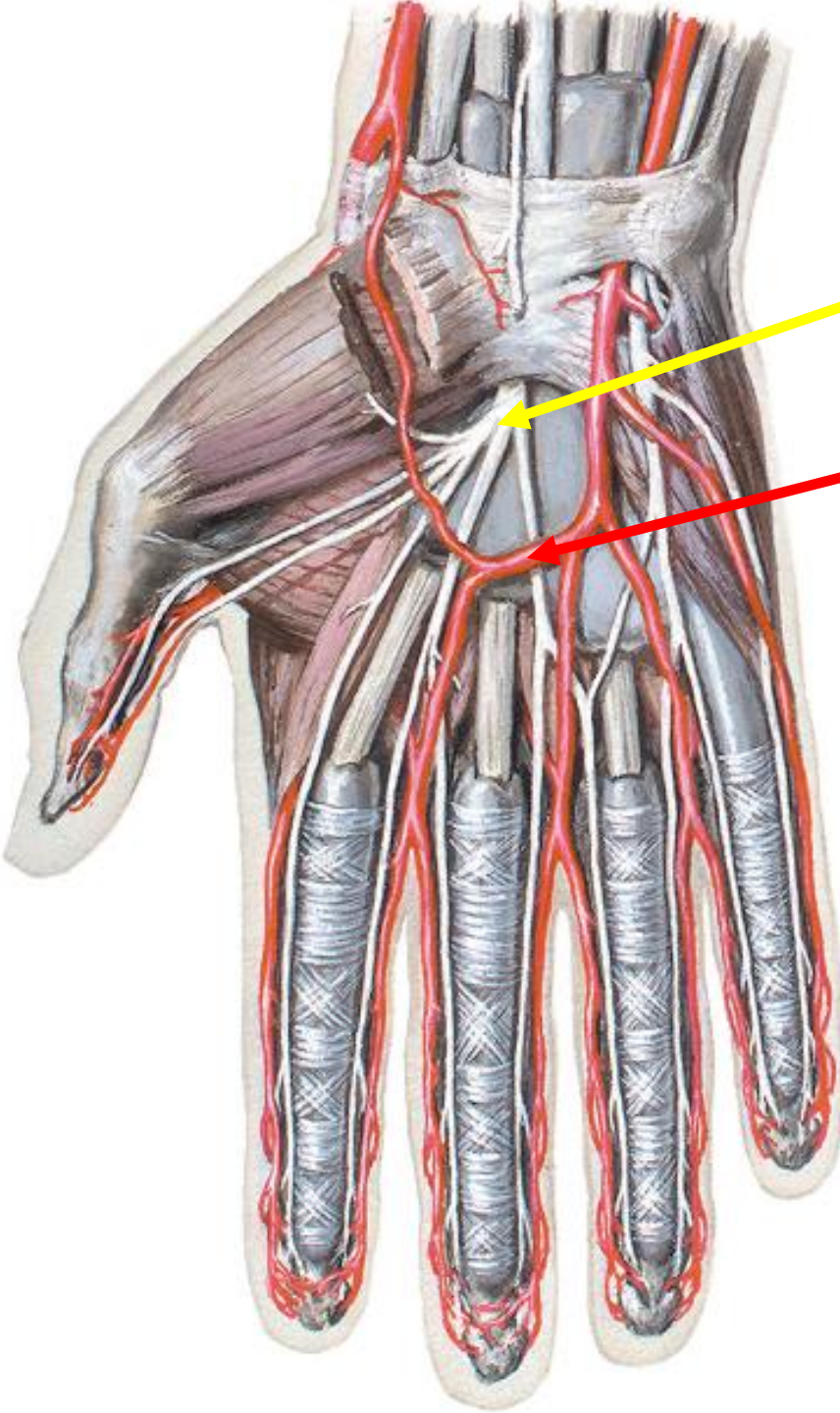

Nervus medianus

**Arcus arterialis palmaris
superficialis**

**Сосудисто-нервные образования
поверхностного ладонного пространства**

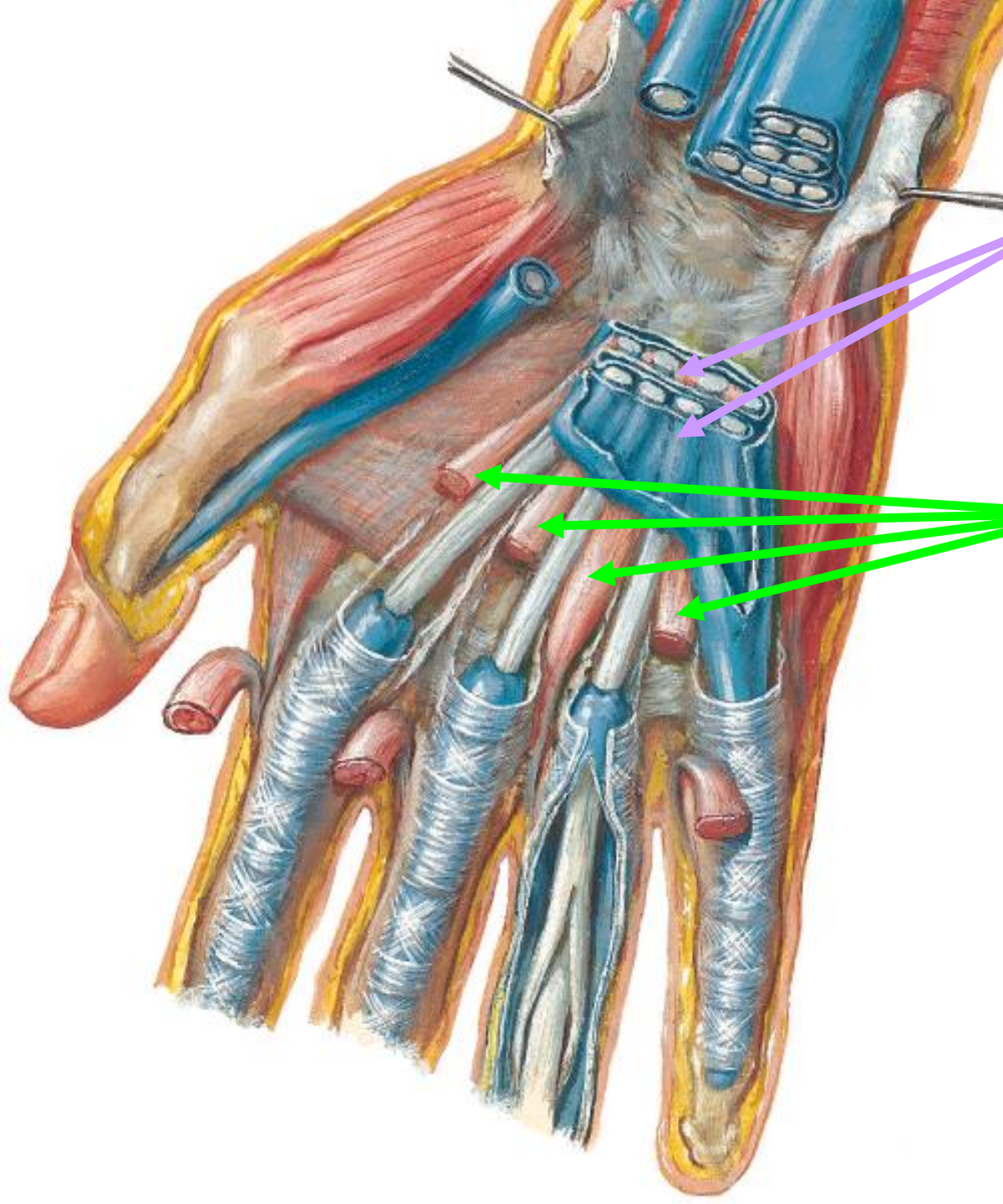

**Tendo m.flexor digitorum
superficialis et profundus**

m.lumbricalis

**Поверхностные мышцы
срединного ложа**

Arcus arterialis palmaris profundus





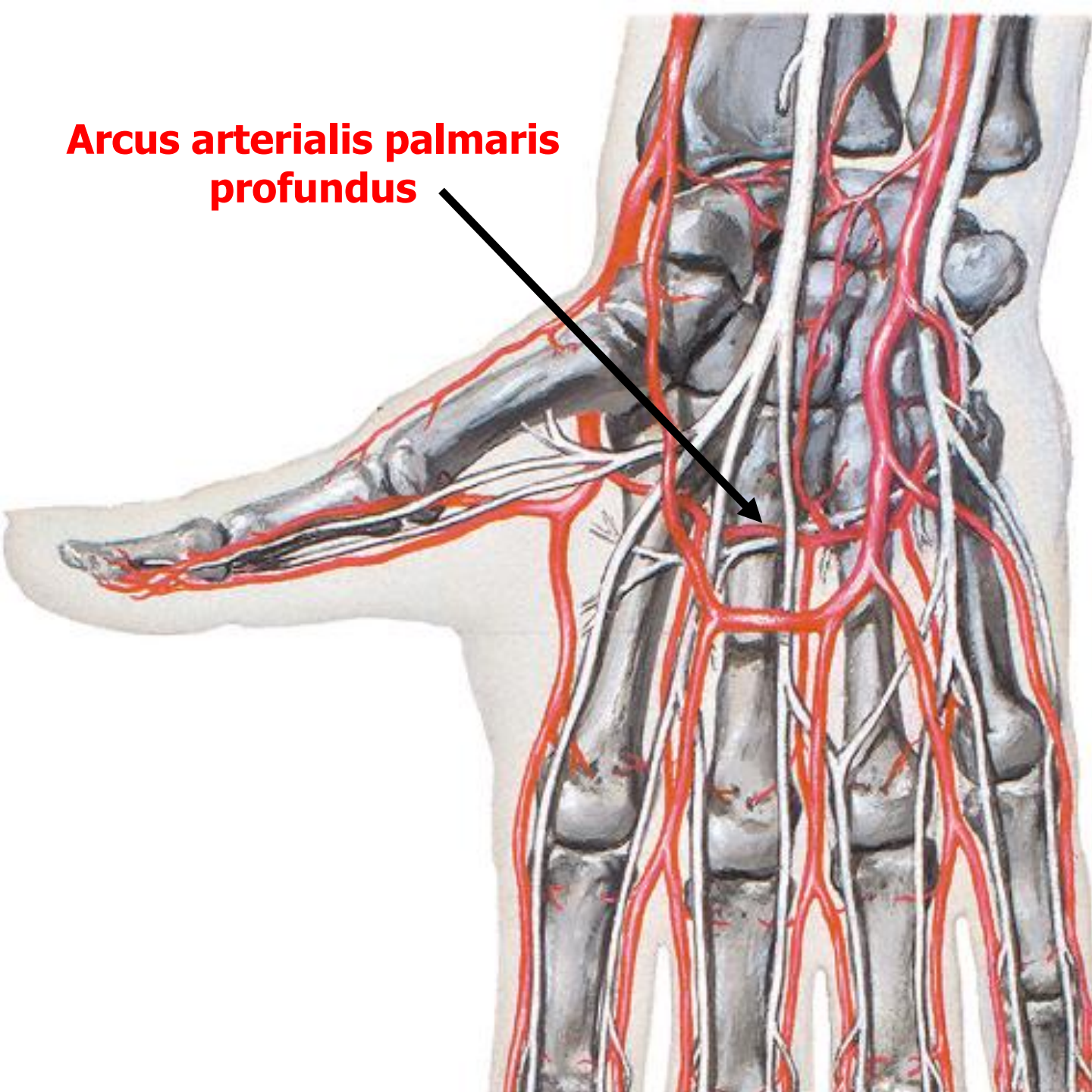

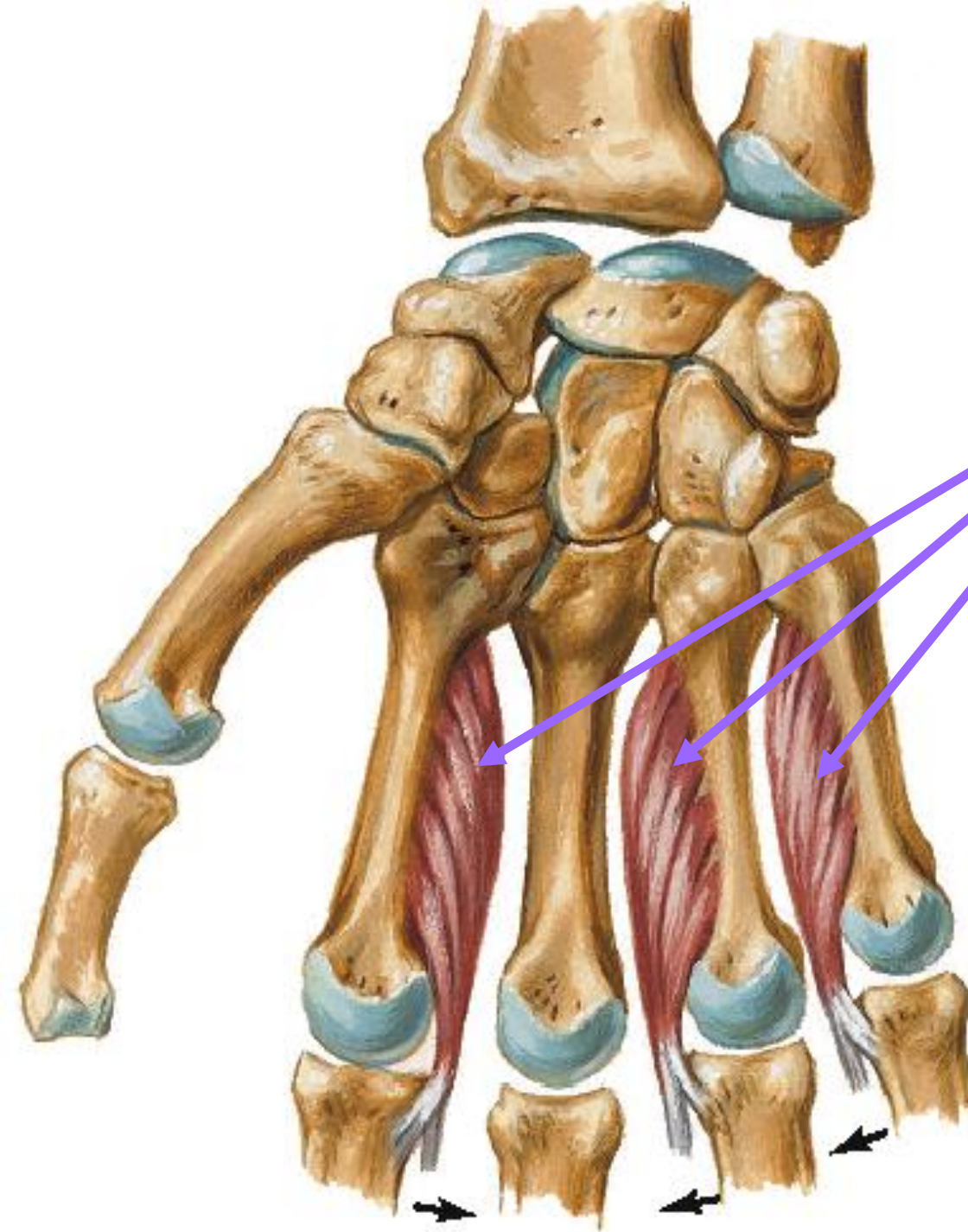

**m.interosseus
palmaris**

**Глубокие мышцы
срединного ложа**



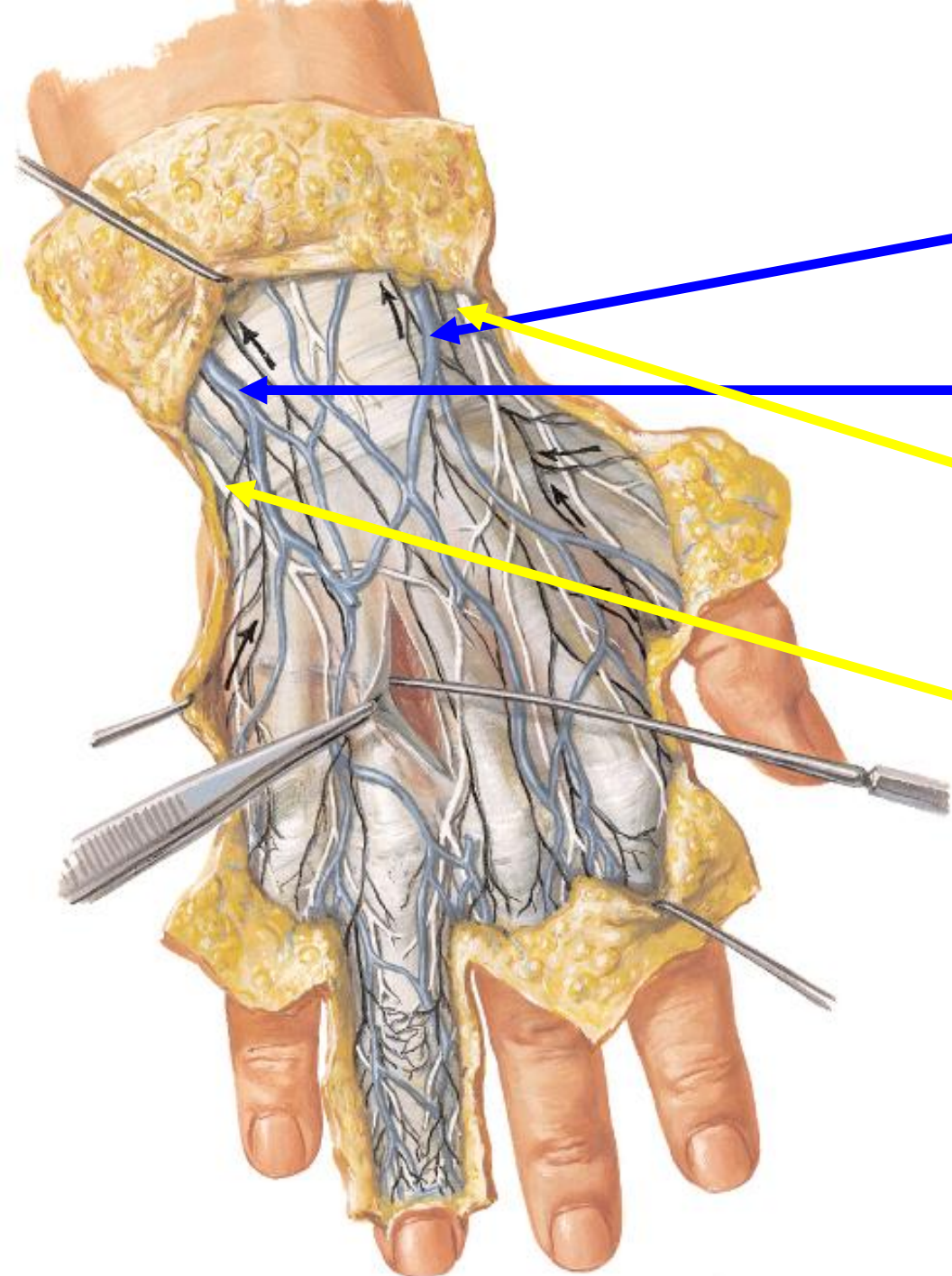

Vena cephalica

Vena basilica

**Ramus superficialis
n.radialis**

Ramus dorsalis n.ulnaris

**Поверхностные образования
тыла кисти**



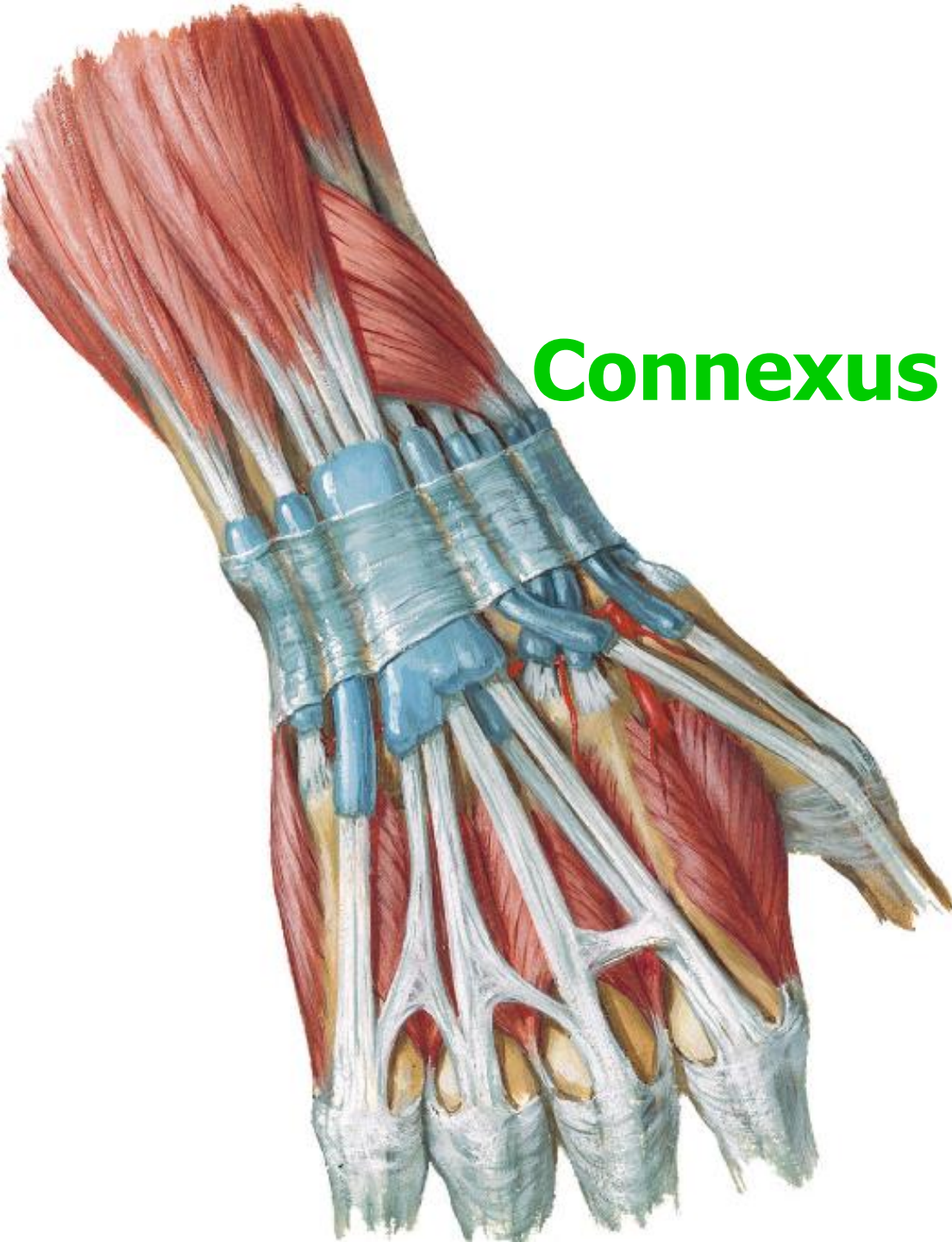

Connexus intertendinosus



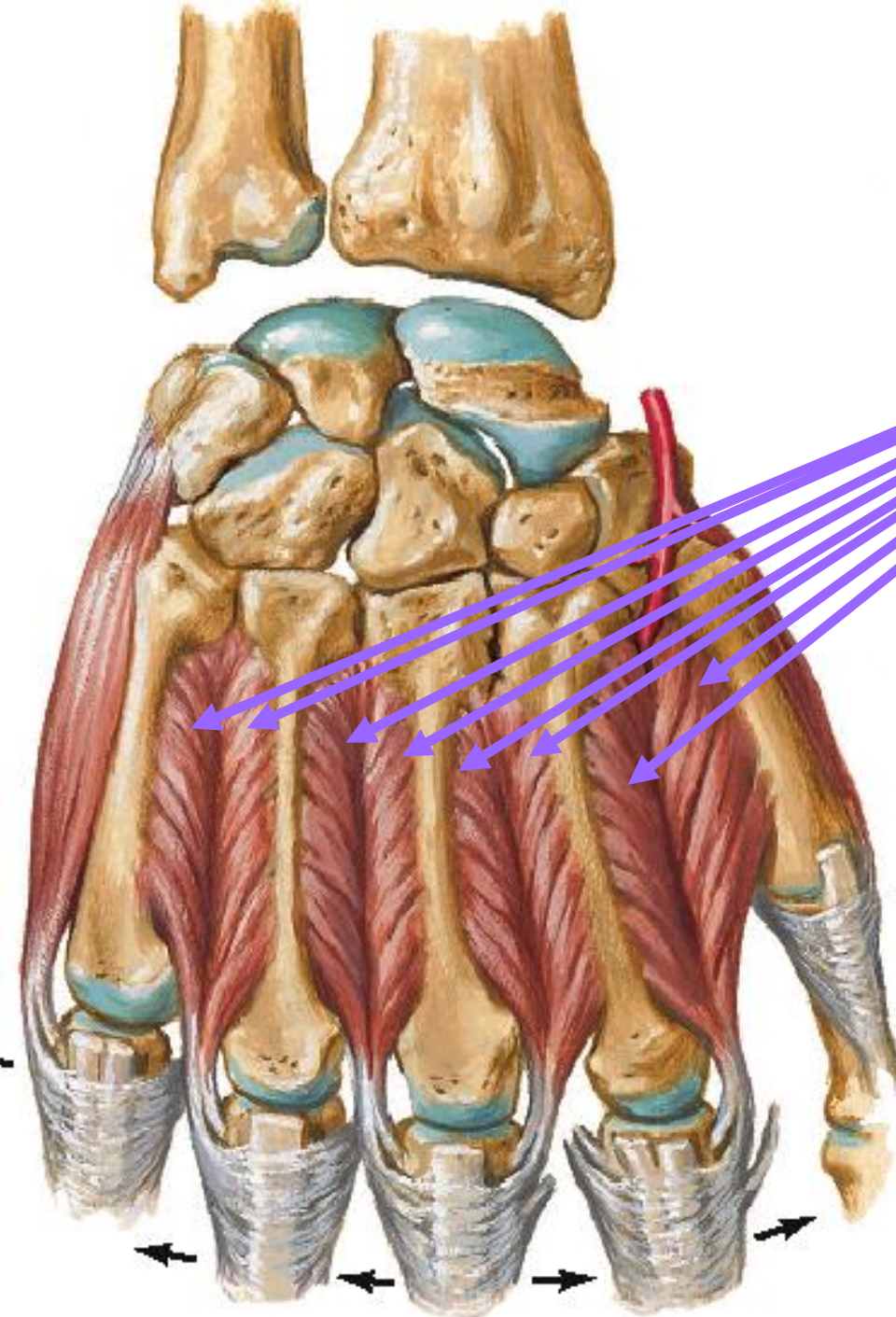

m.interosseus dorsalis

Глубокие мышцы тыла кисти

N.digitales dorsales

A.digitales dorsales

N.digitales palmares

**A.digitales palmares
propria**

**Сосудисто-нервные
образования пальца**





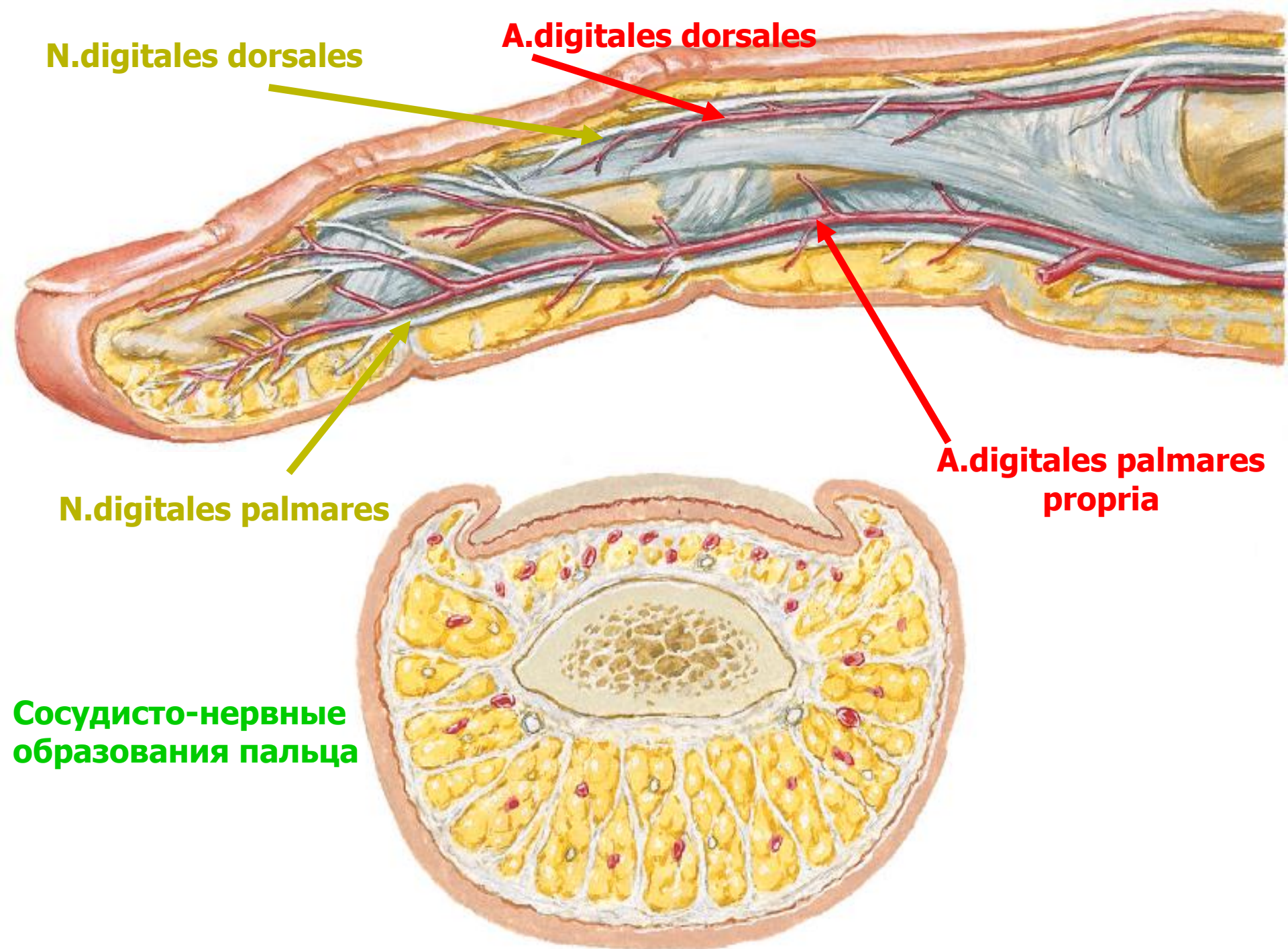

Vagina fibrosae digitorum manus

Vagina sinoviales digitorum manus

Классификация панарициев

- ▶ Кожный
- ▶ Околоногтевой
- ▶ Подкожный
- ▶ Сухожильный
- ▶ Костный
- ▶ Суставной
- ▶ Пандактилит

Анестезия по Лукашевичу-Оберсту

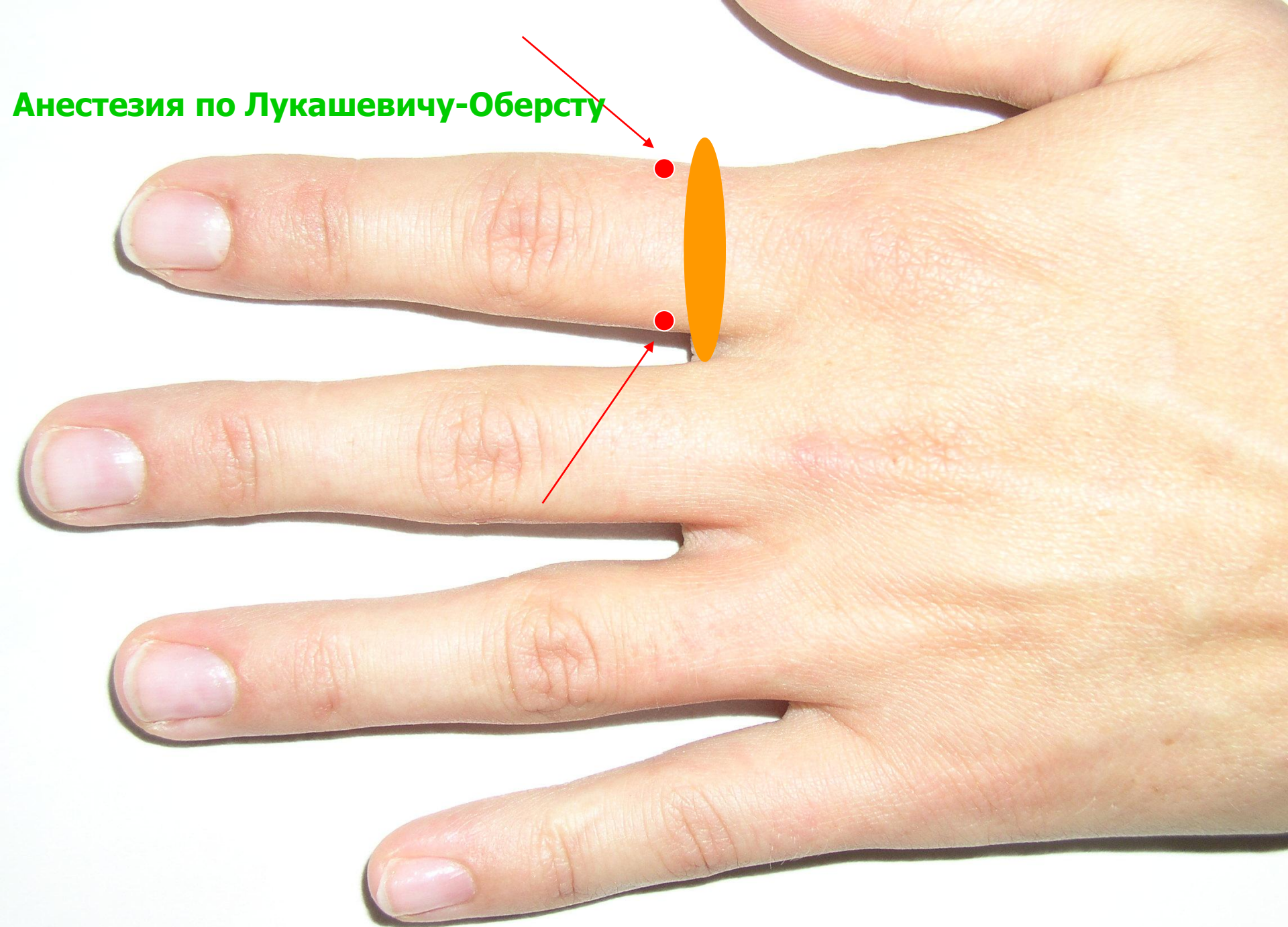

Разрезы при подкожных панарициях:

- линейно-боковые
- клюшкообразные



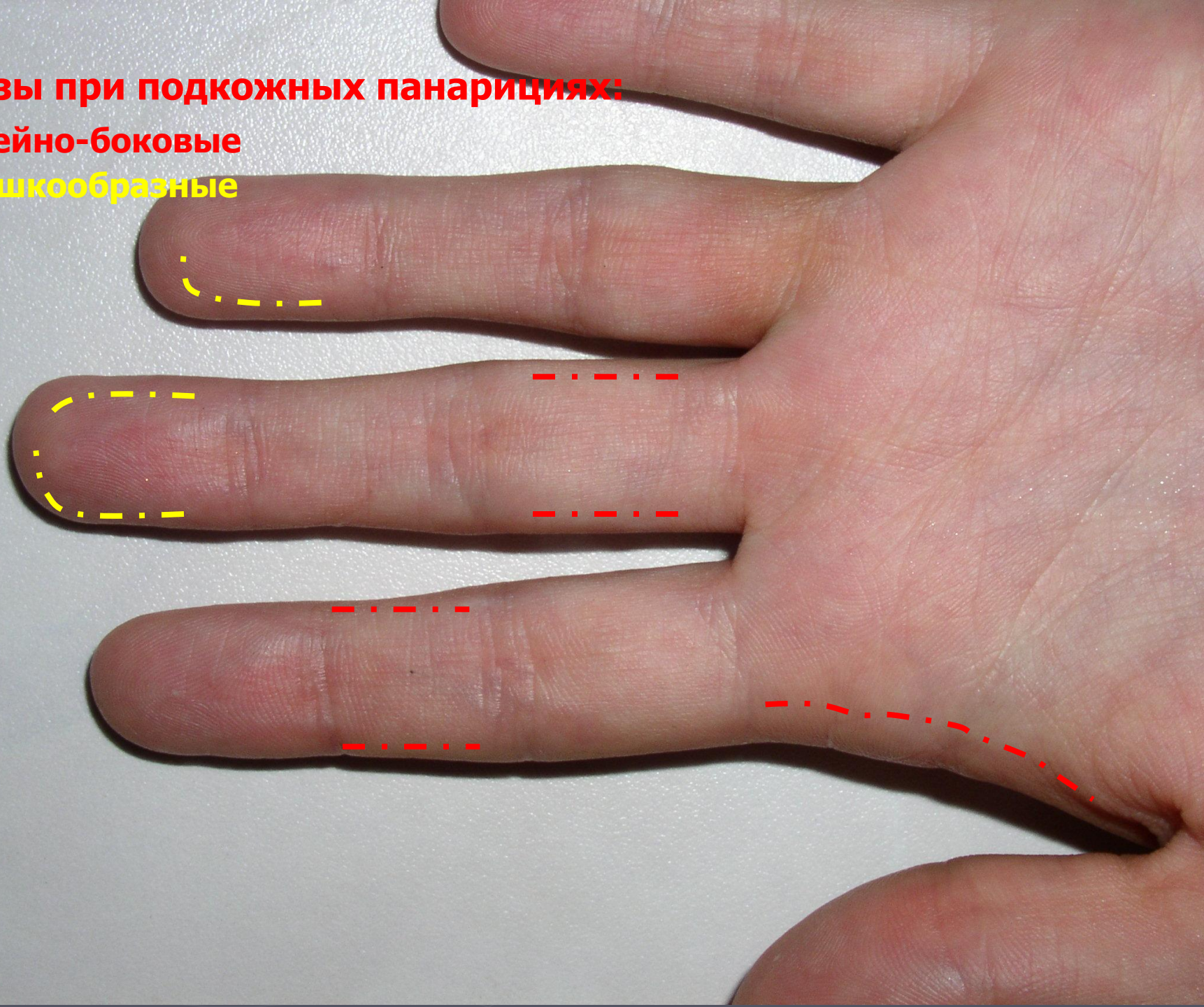

Разрезы при паронихии



Подногтевой панариций:

- трепанация ногтя
- клиновидная резекция ногтевой пластинки
- удаление ногтевой пластинки



Разрезы при сухожильном панариции:

- по Клаппу
- по Рыжих-Фишману
- по Канавеллу
- по Гартлю

