

*Хирургическая анатомия
тазобедренного сустава, задней
области бедра, подколенной ямки.*



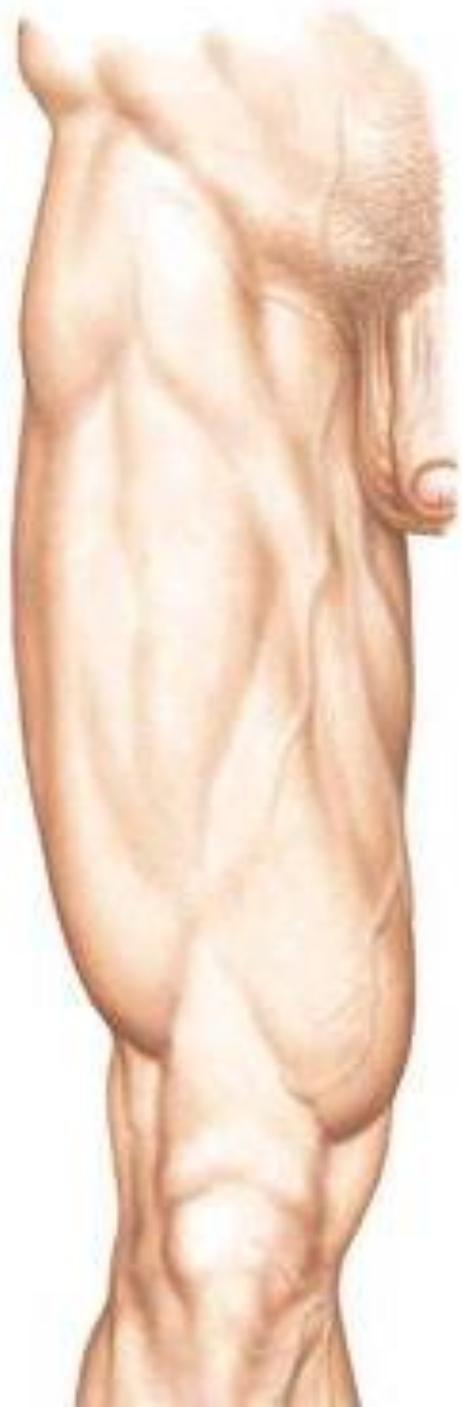

*Нижняя
конечность.
Наружные
ориентирьы.*

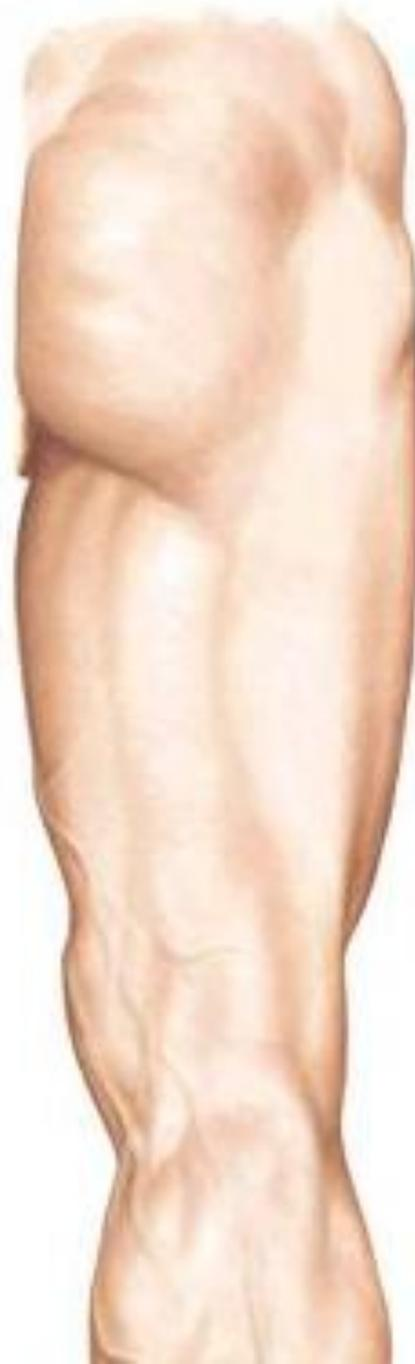

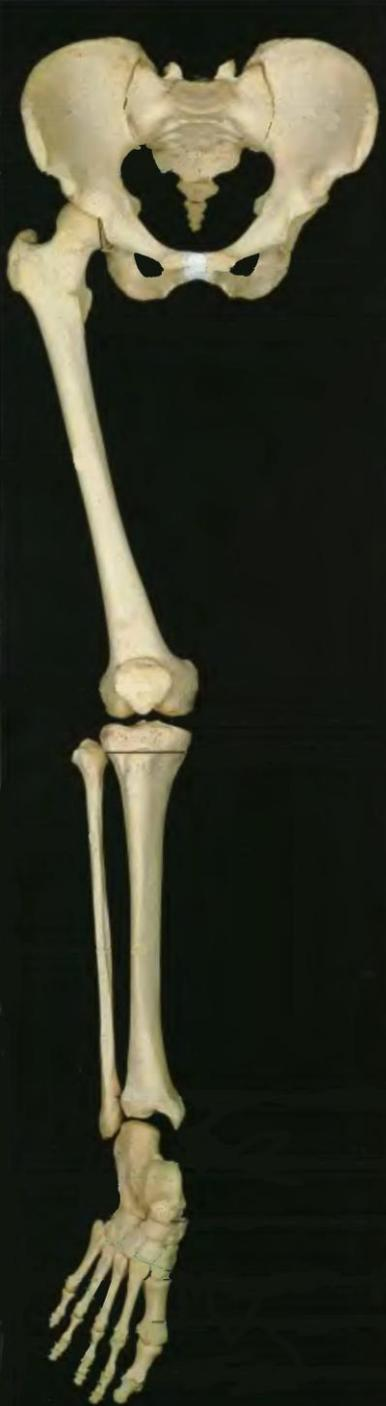

*Скелет
нижней
конечности*

*Кости
тазобедренного
сустава*





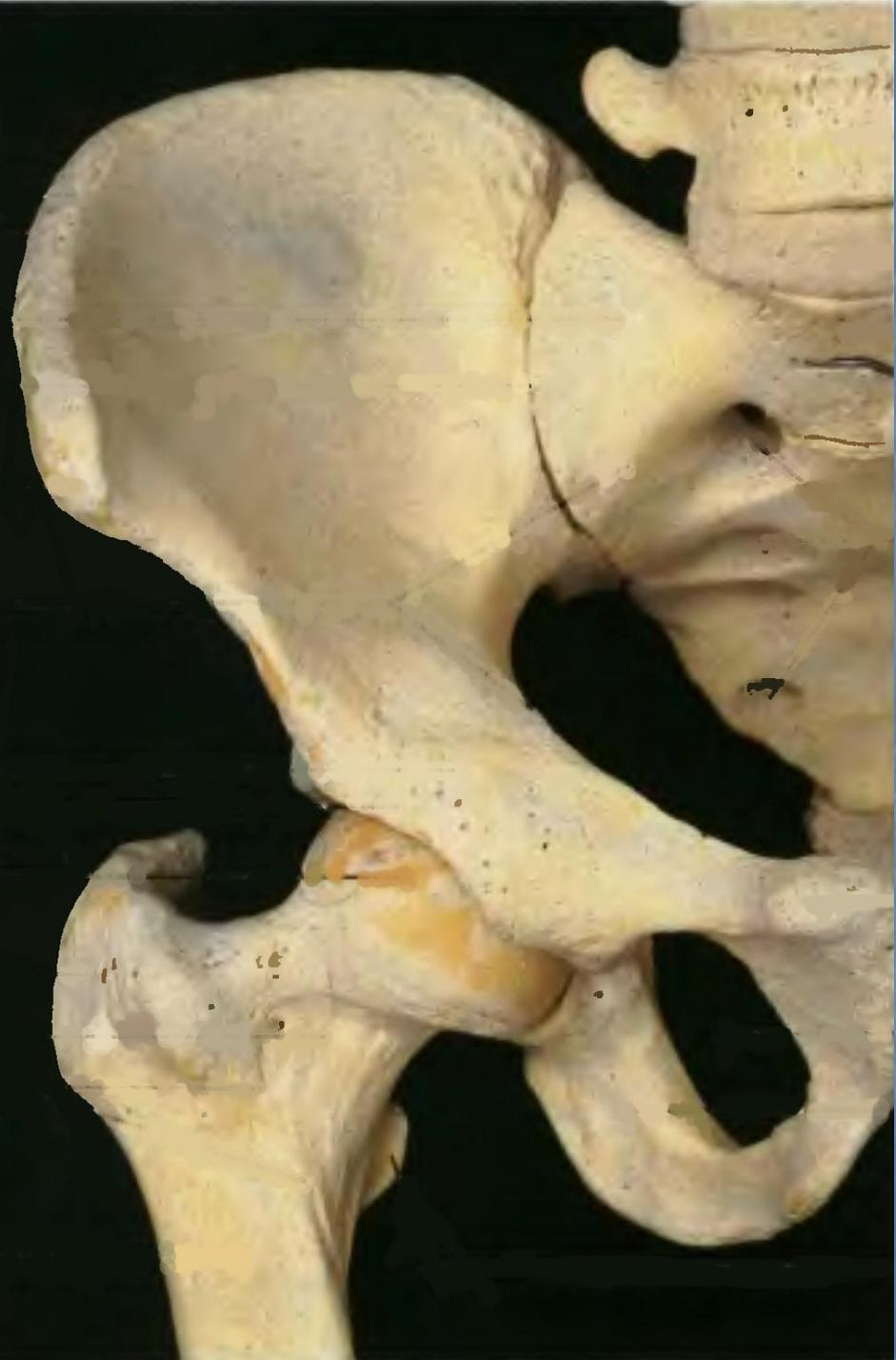

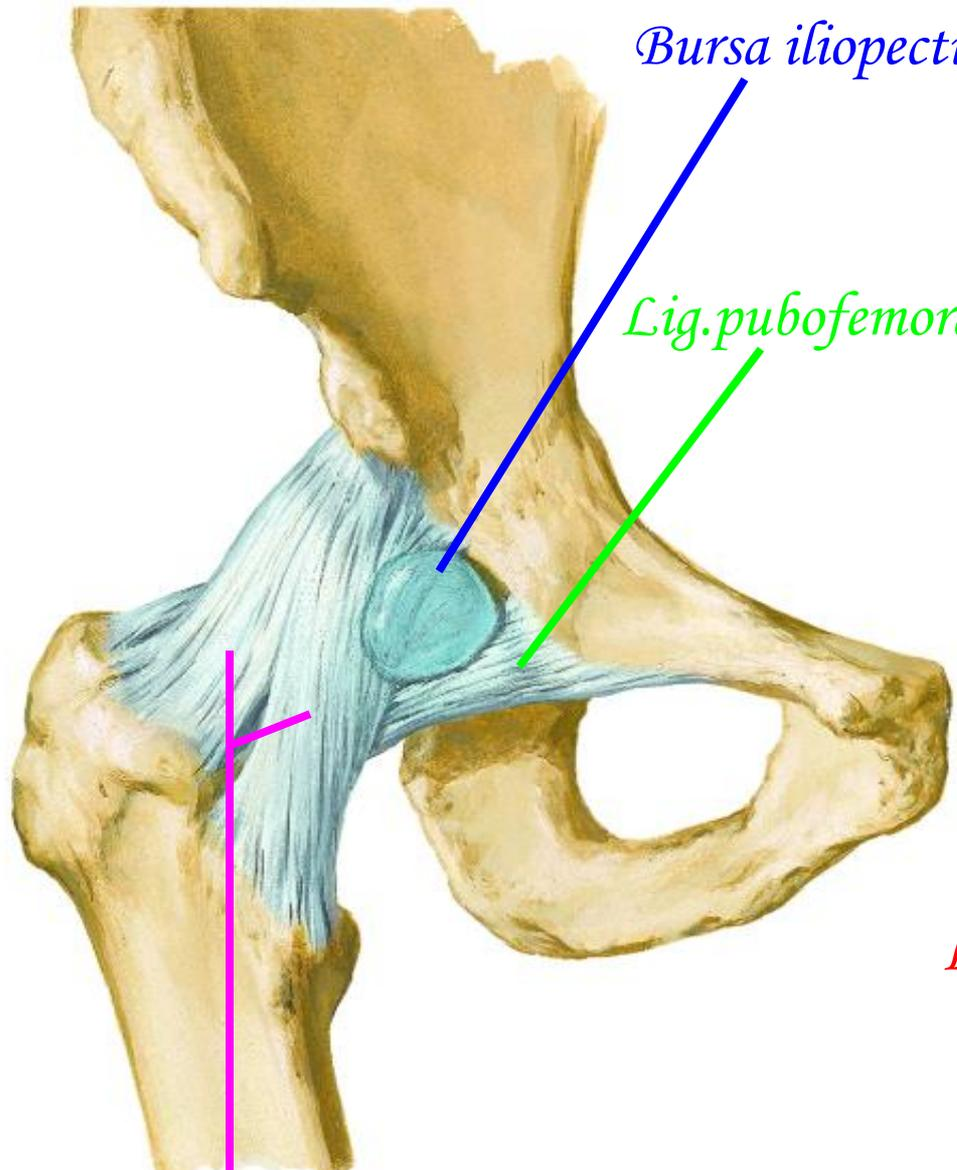

Bursa iliopectinea

Lig. pubofemorale



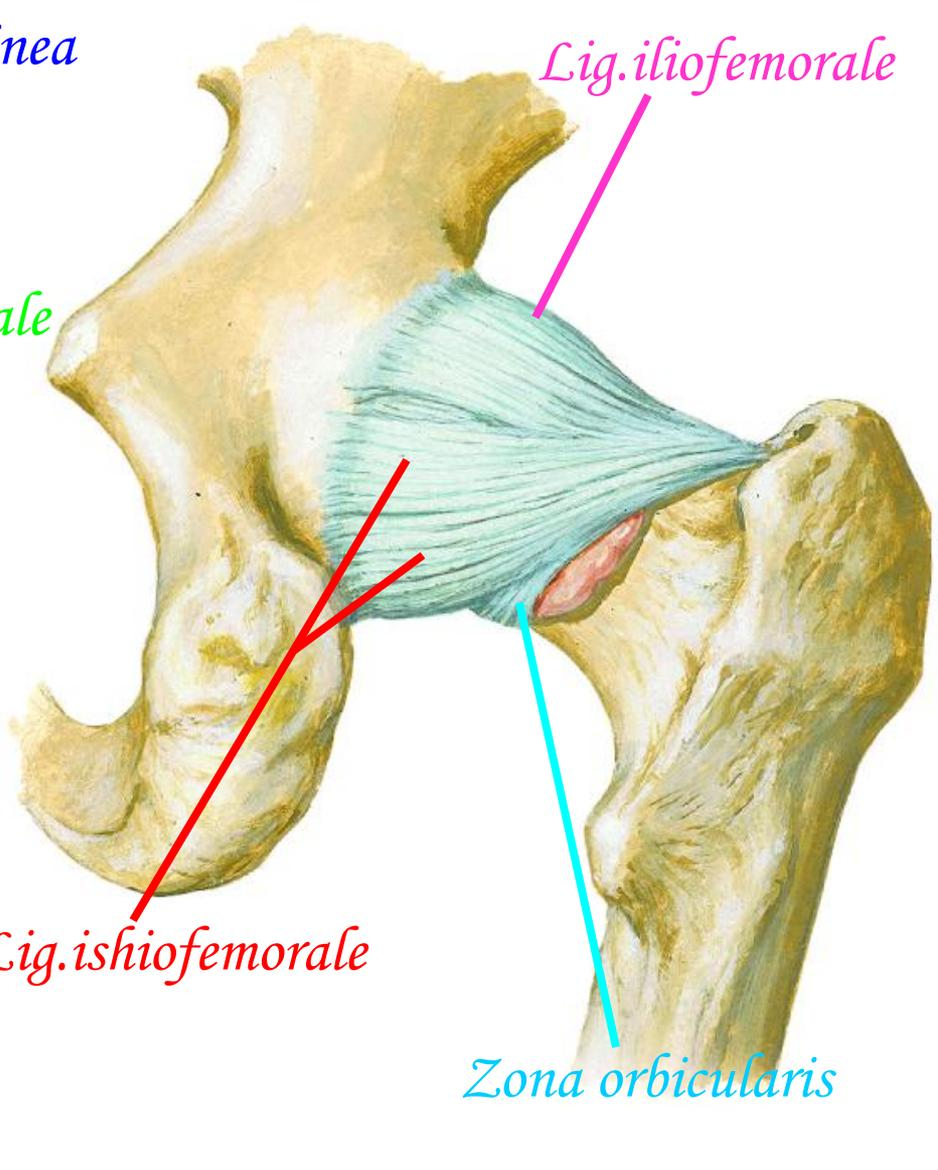

Lig. iliofemorale

Lig. ischiofemorale

Zona orbicularis

Lig. iliofemorale

Связка головки бедра. Вертлужная губа.

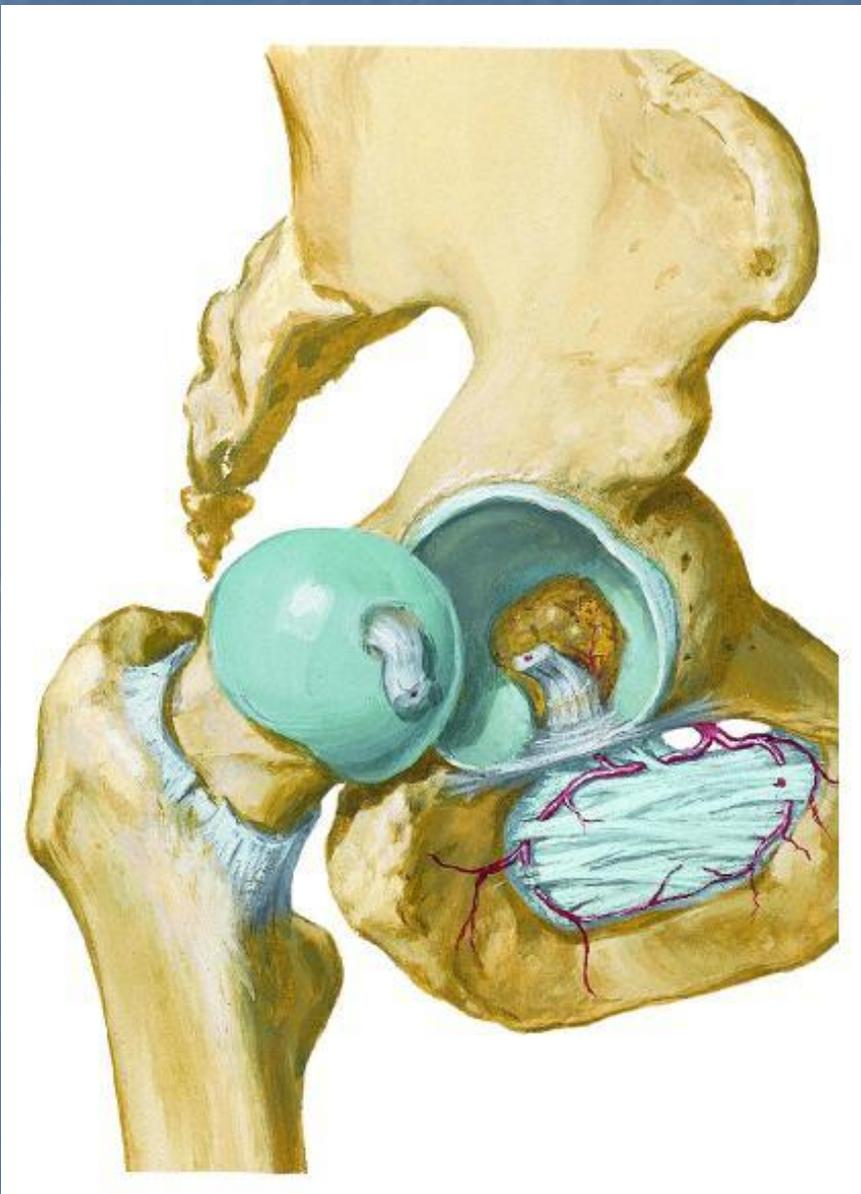

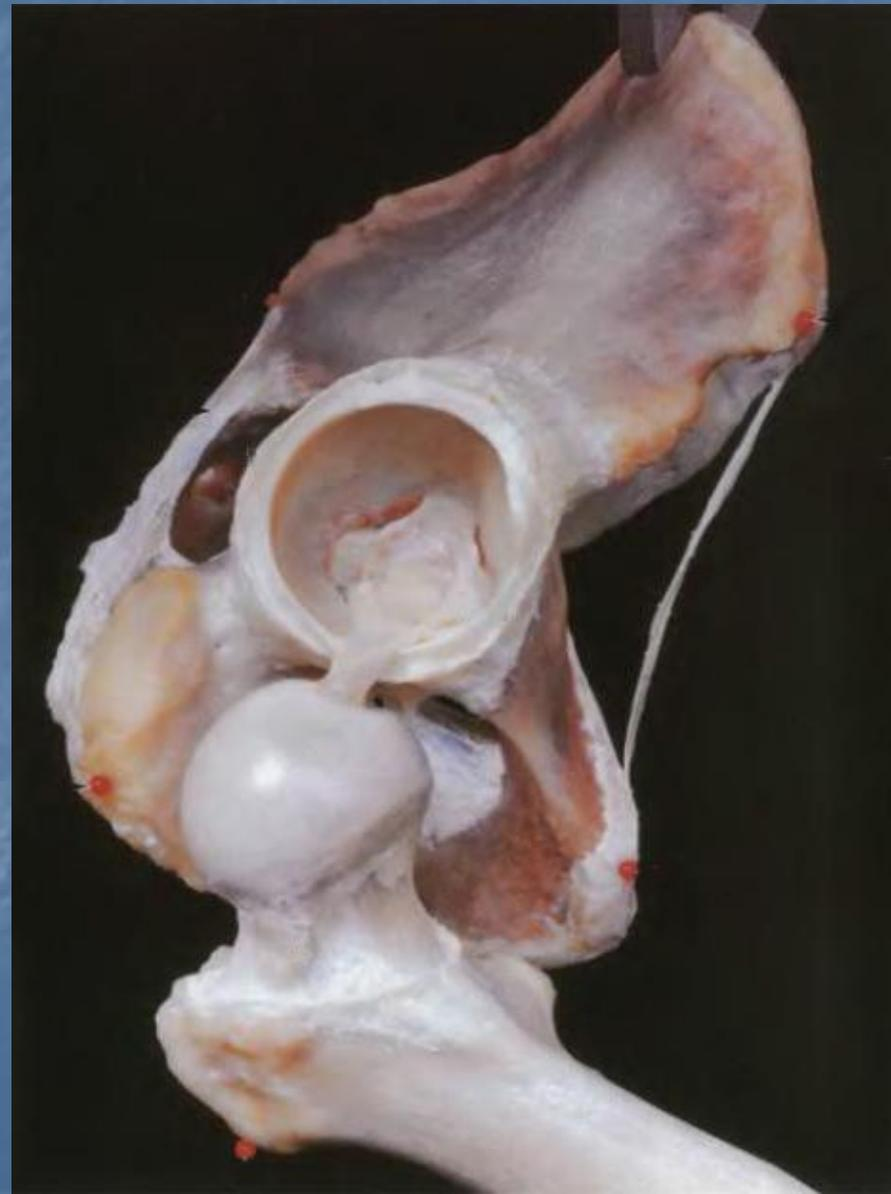

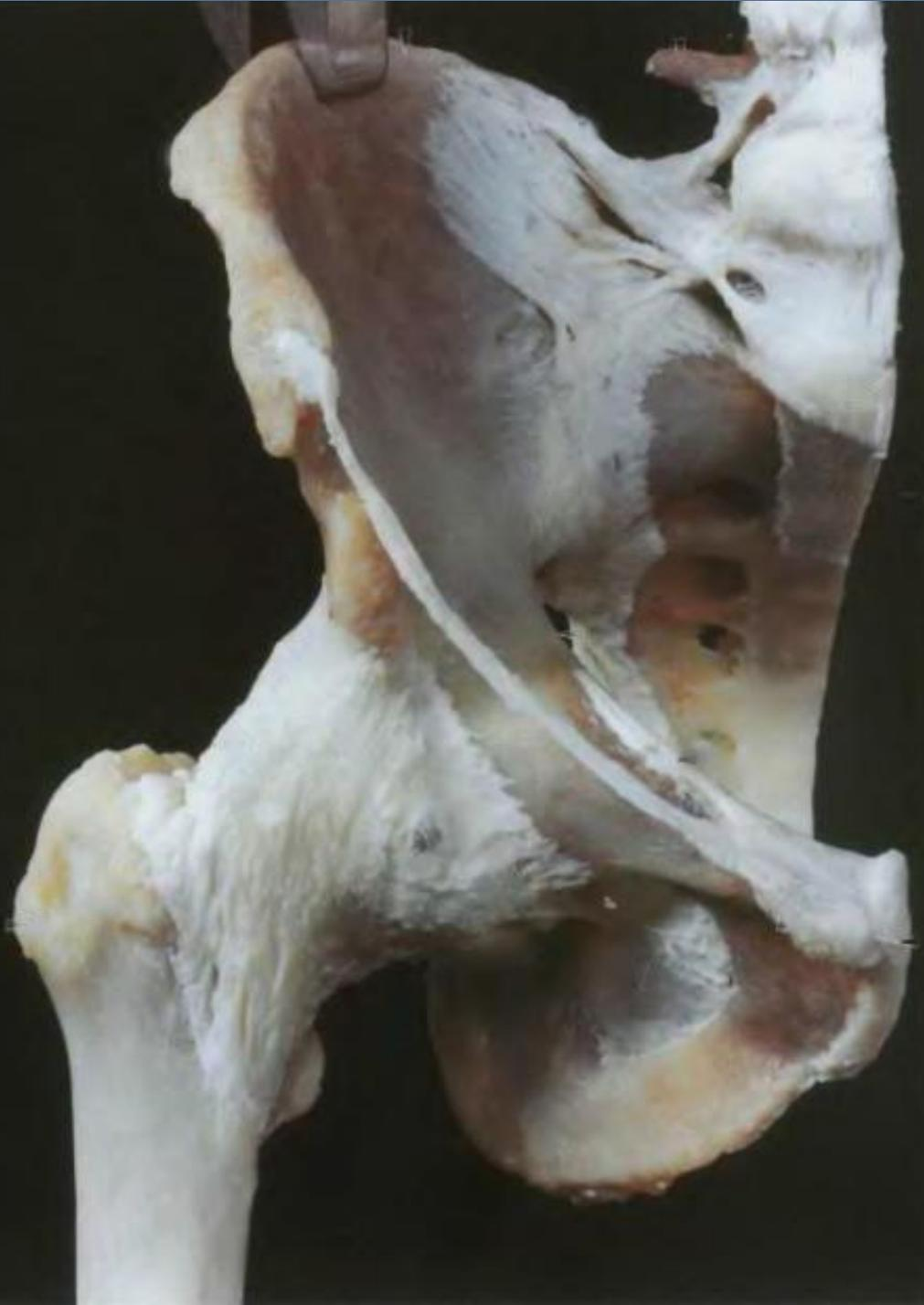

*Капсула
тазобедренного
сустава*

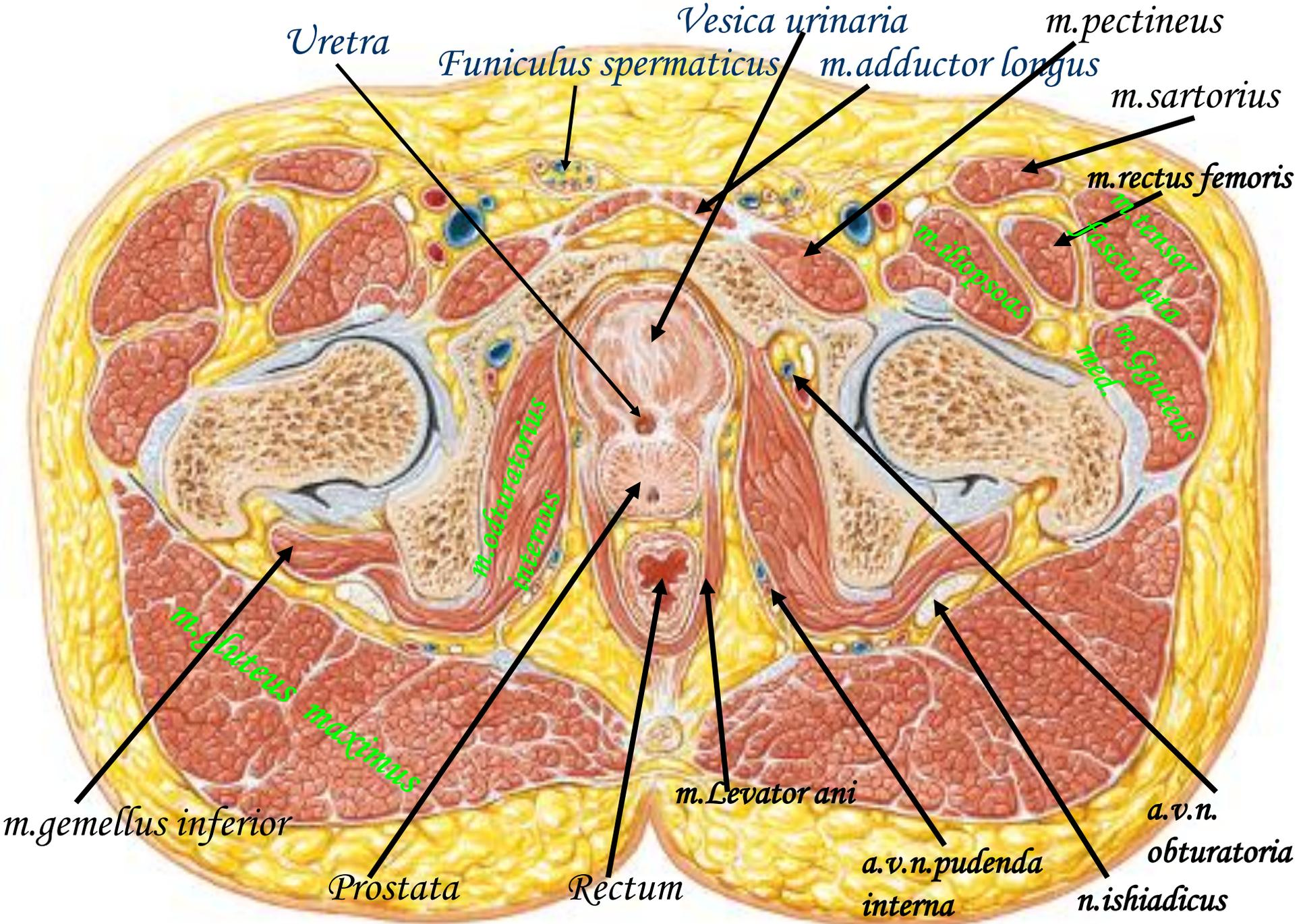

Кровоснабжение тазобедренного сустава

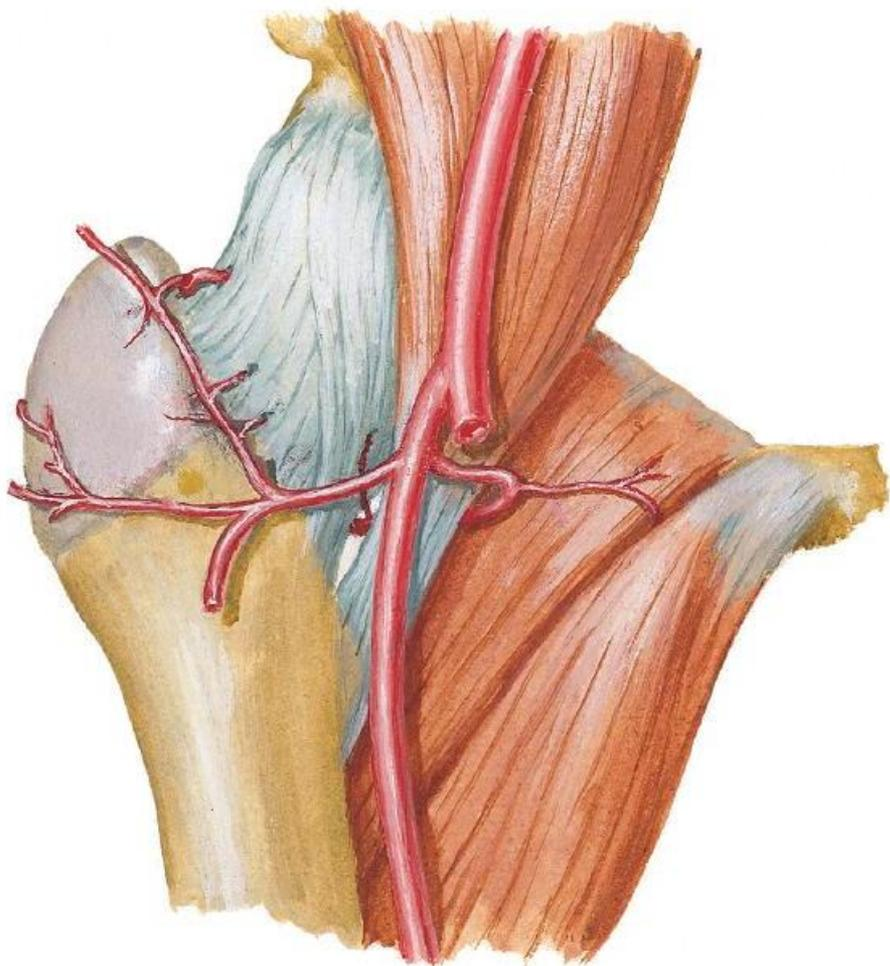

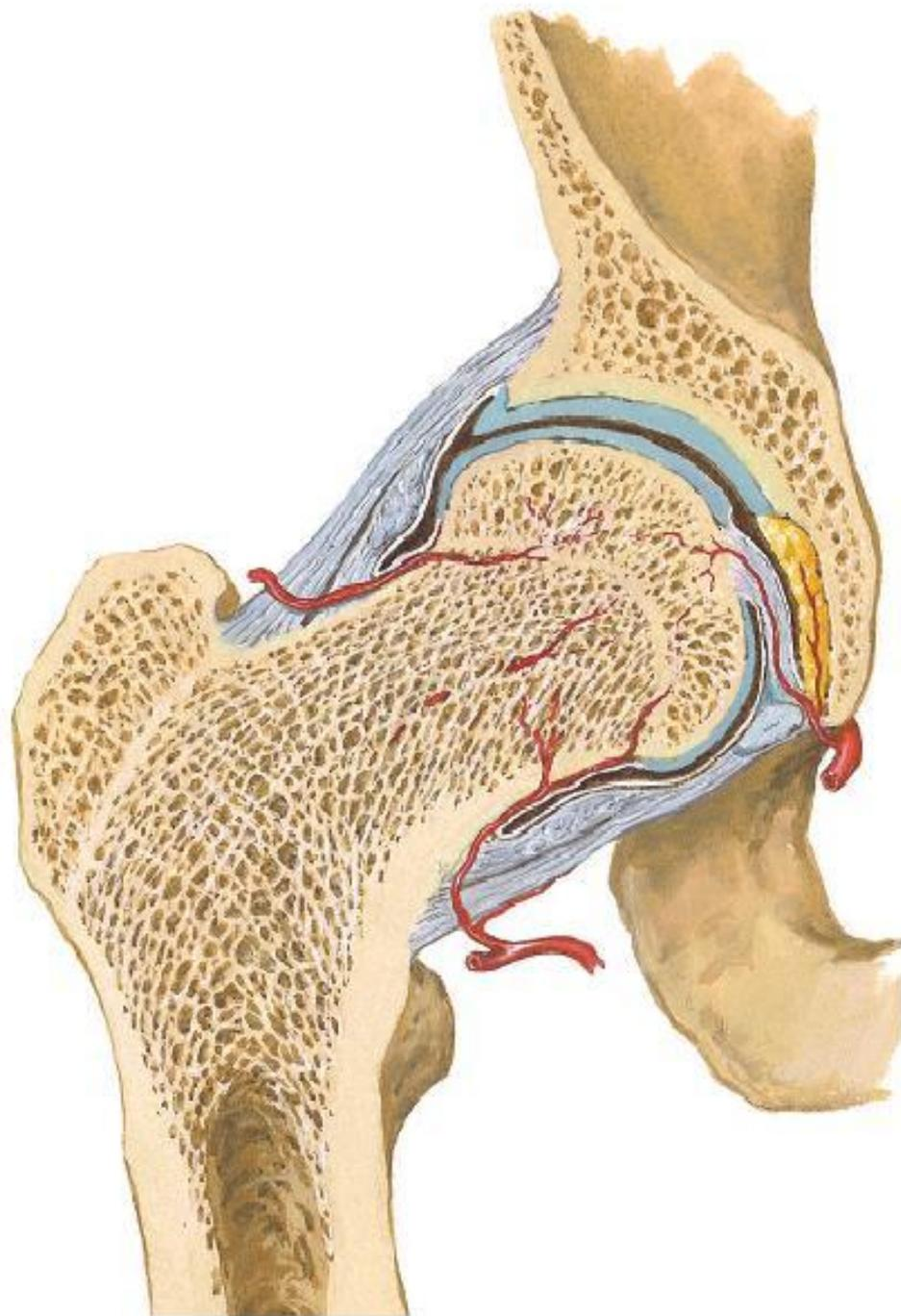

*Тазобедренный
сустав.
Рентгенограмма.*





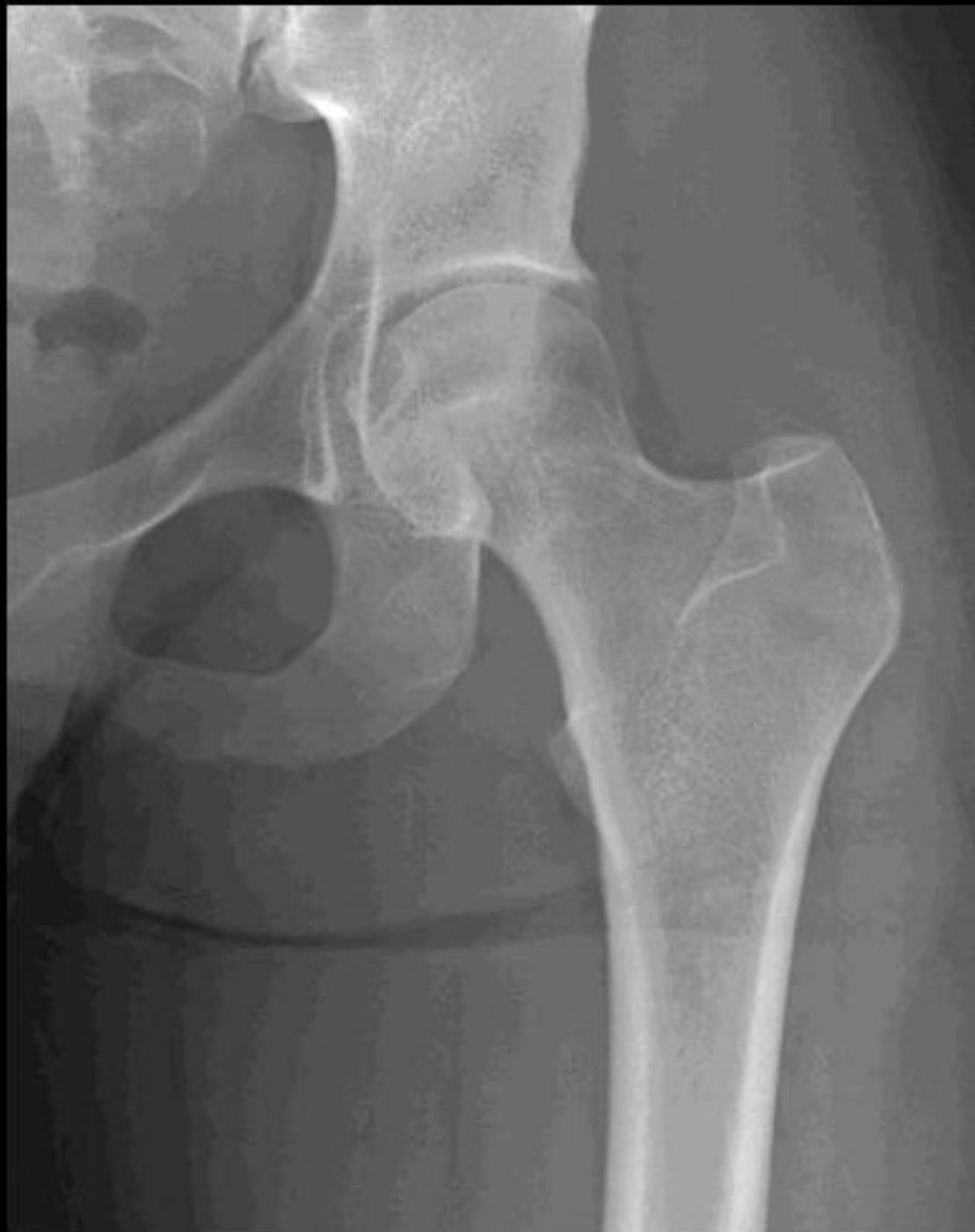

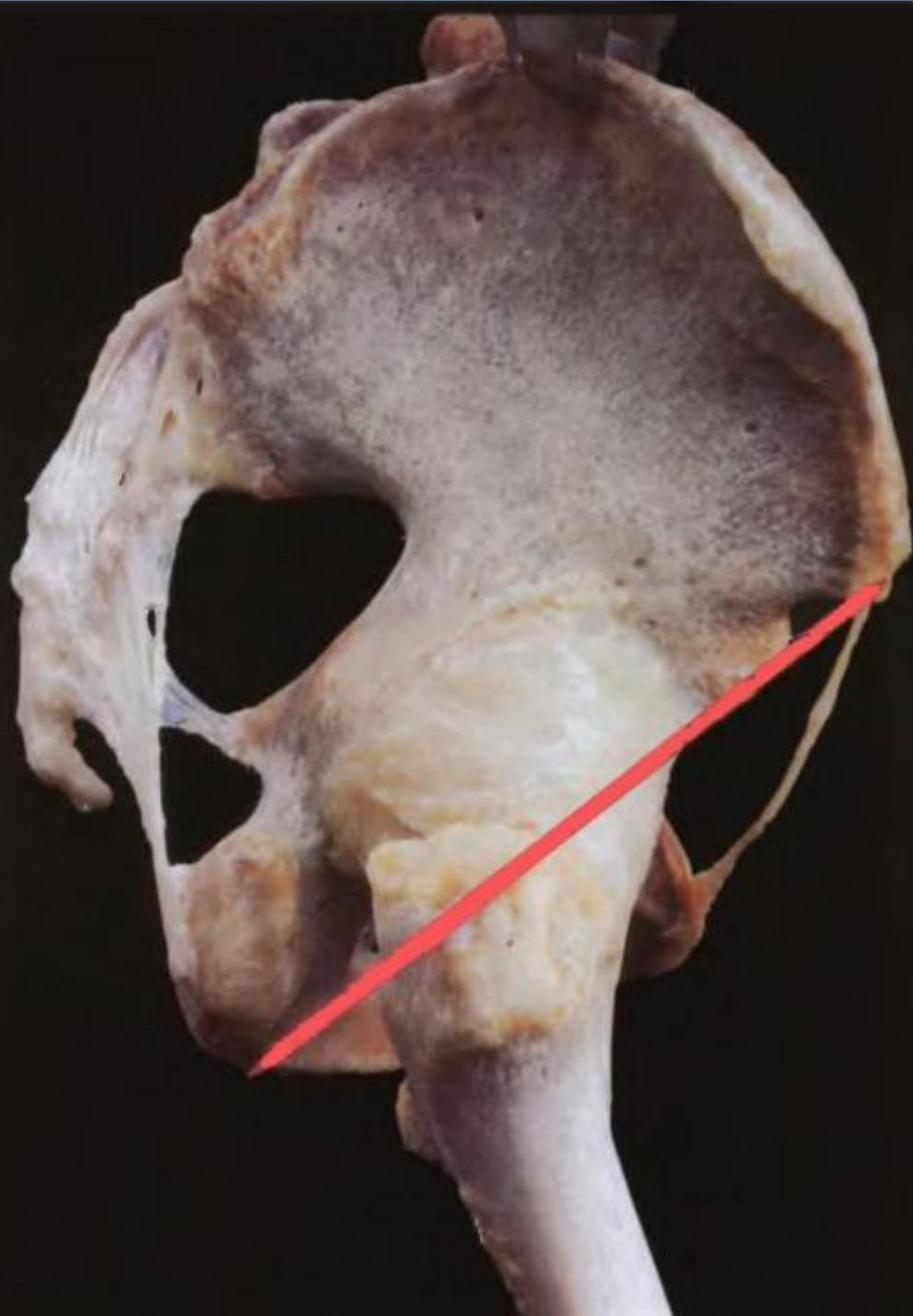

*Линия
Розера-Хеллатона*



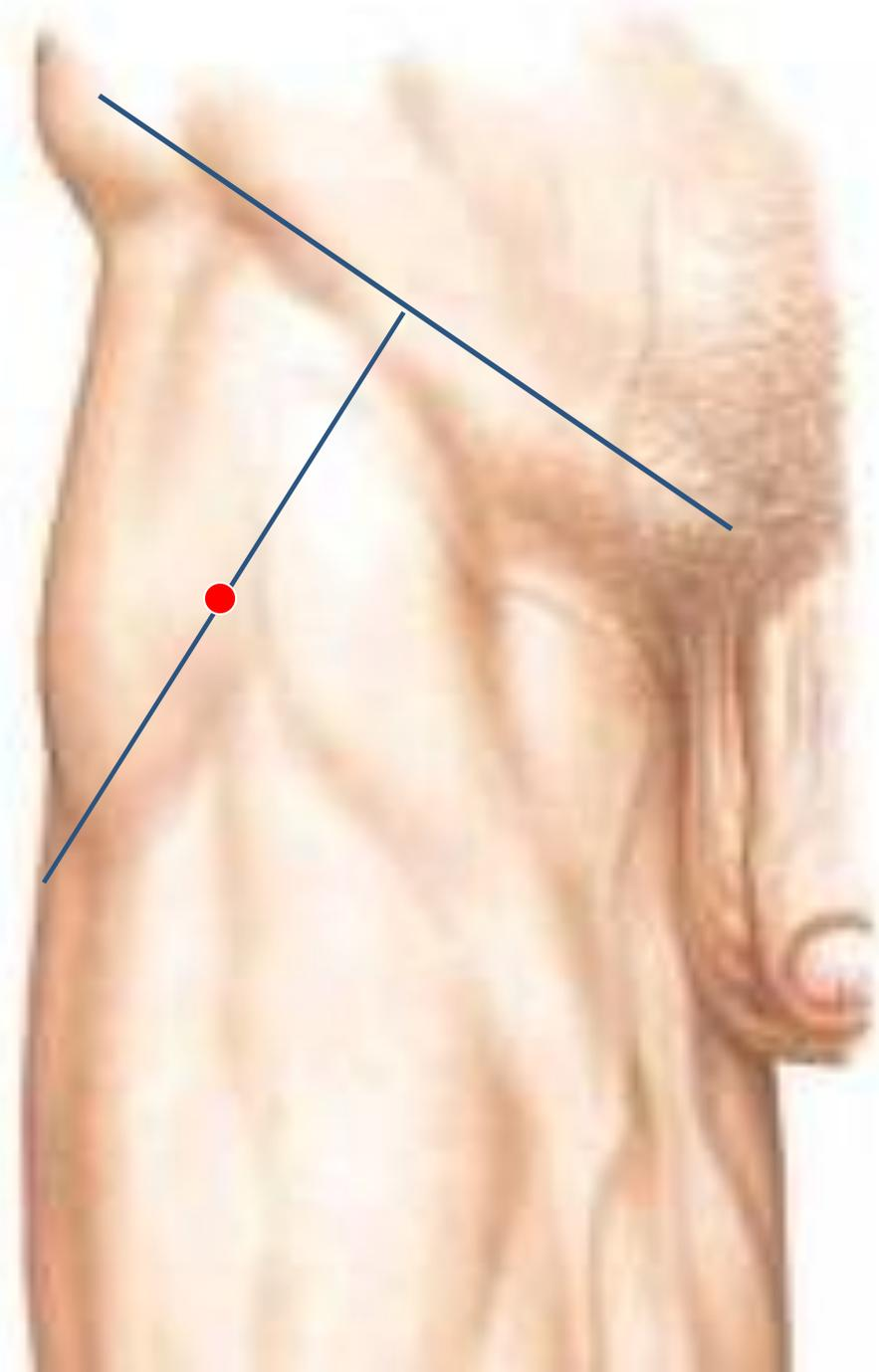

*Проекция
тазобедренного сустава
по схеме Д.Н. Лубоцкого
для выполнения
пункции передним
доступом*

*(красным цветом отмечено
место вкола)*

*Пункция
тазобедренного
сустава*

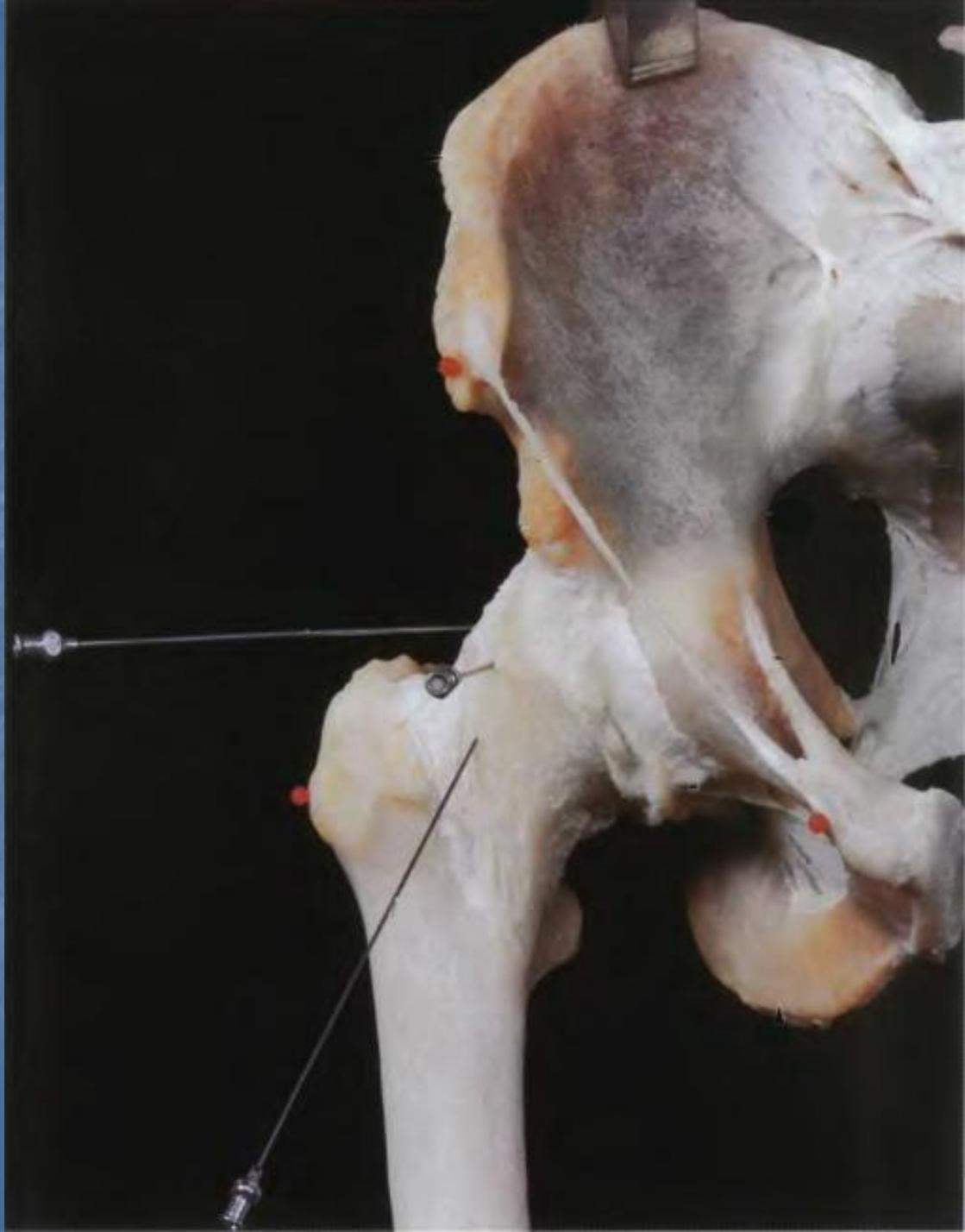

*Задняя
область
бедра*

*Поверхностные
образования
задней области
бедра*



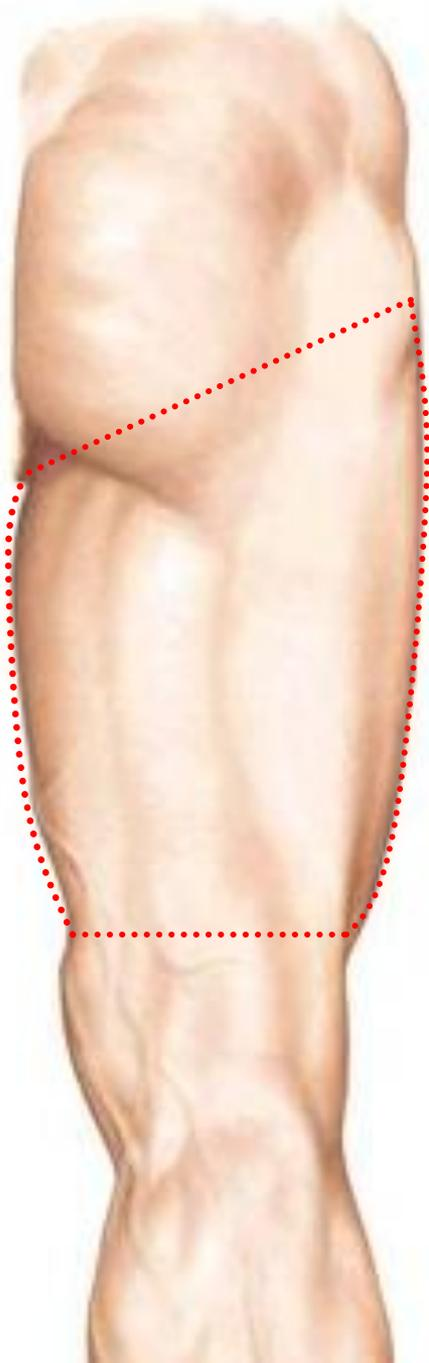

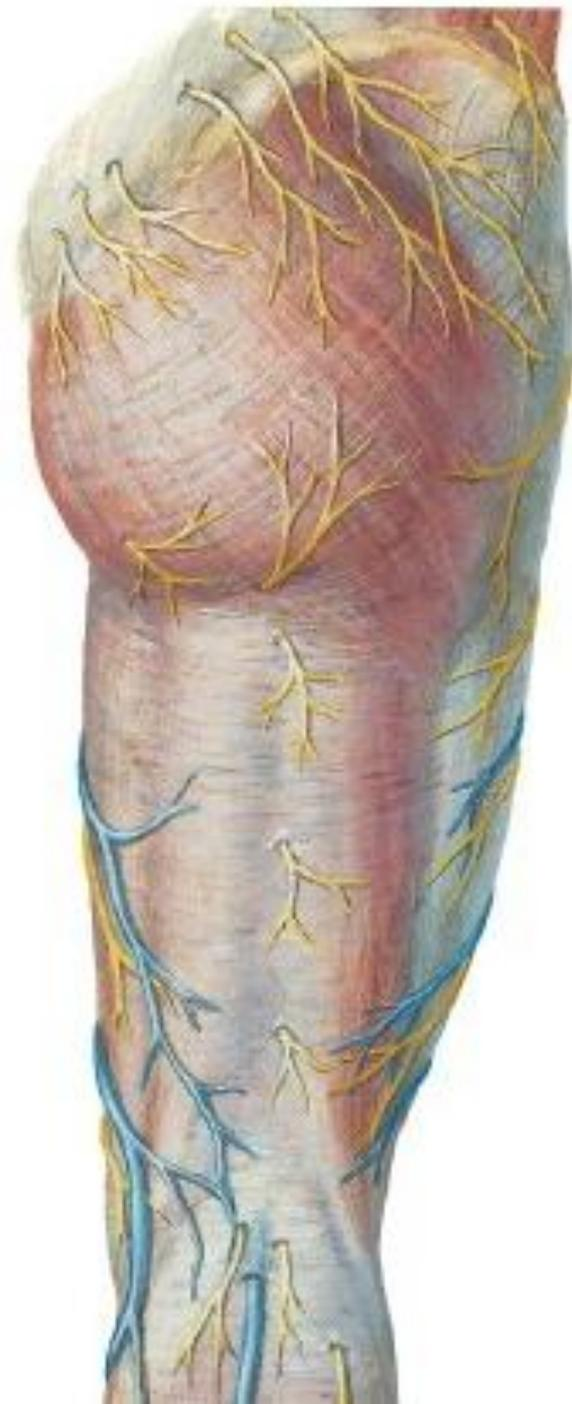

Футляры, образованные широкой фасцией.

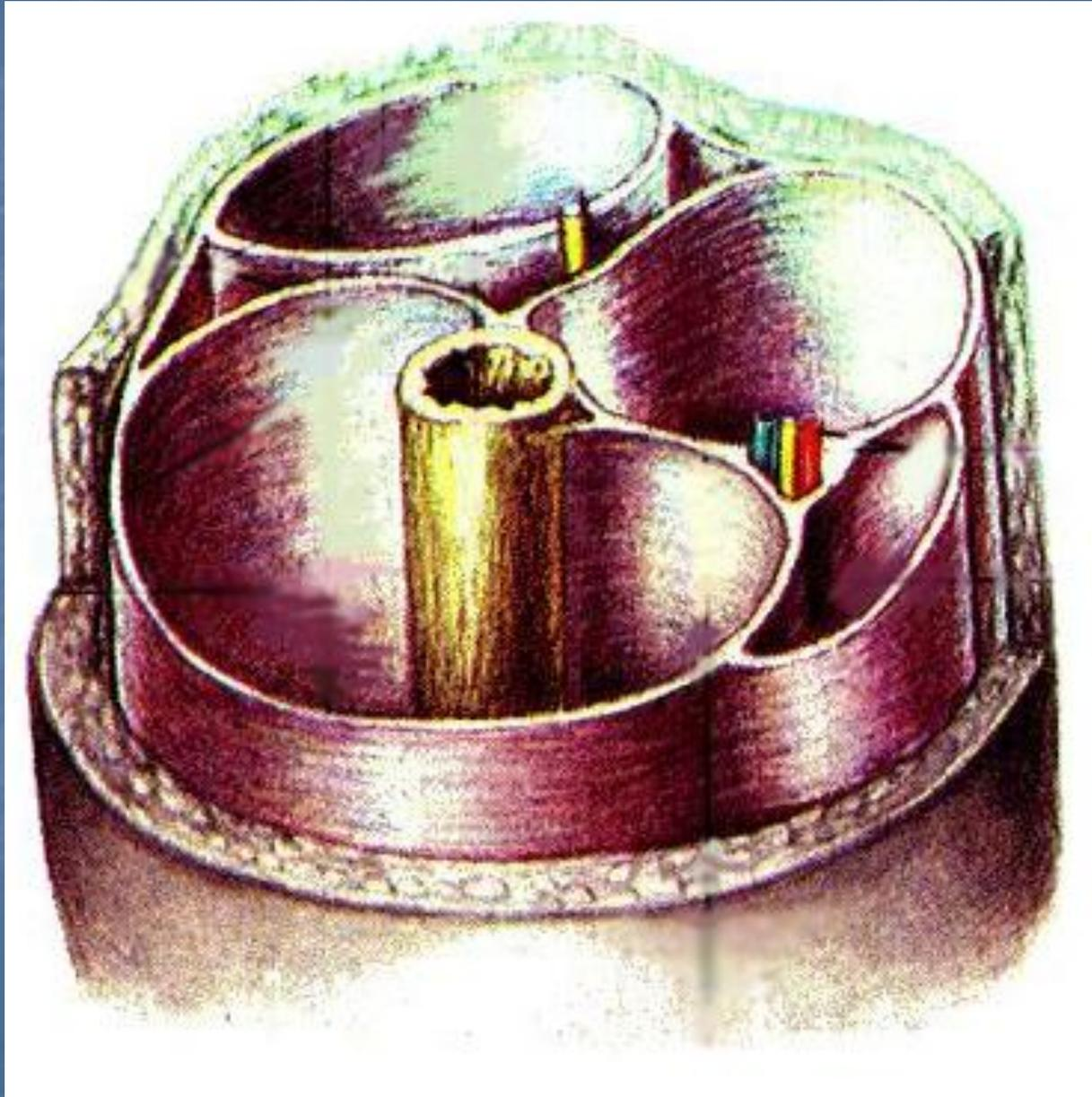

Поперечный распил бедра в средней трети

Препарат

Рентгеновская компьютерная
томография



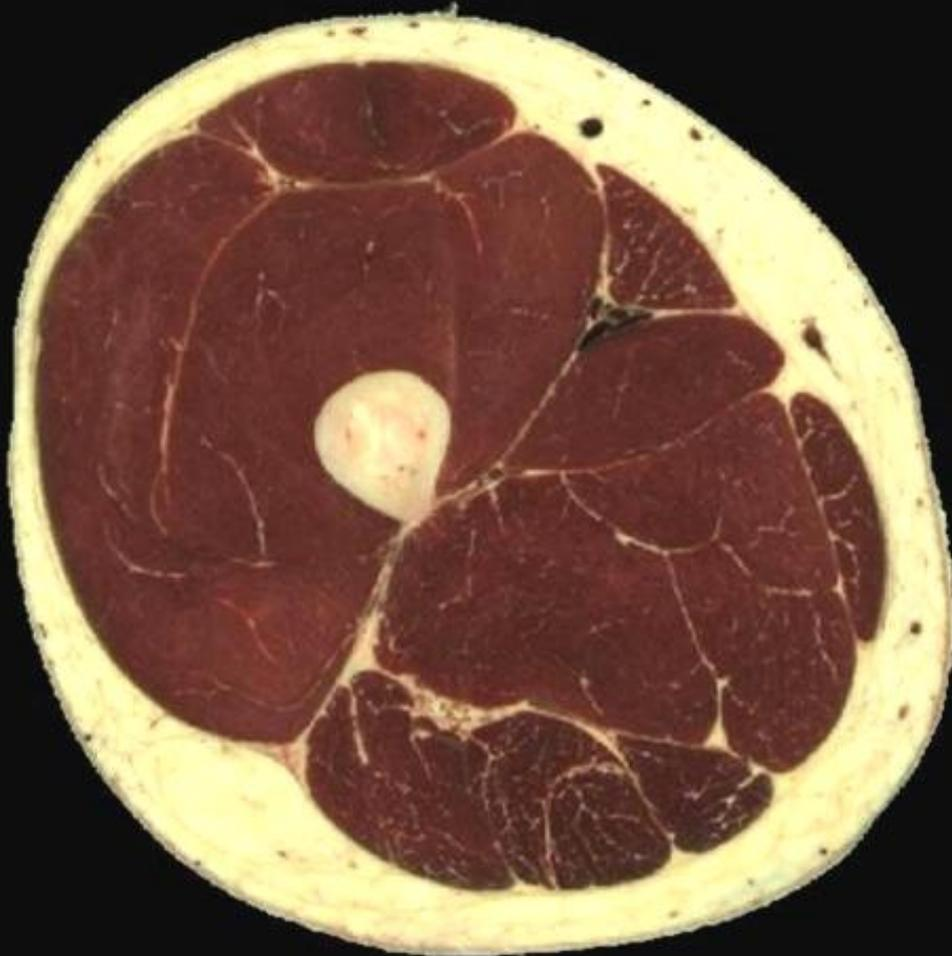

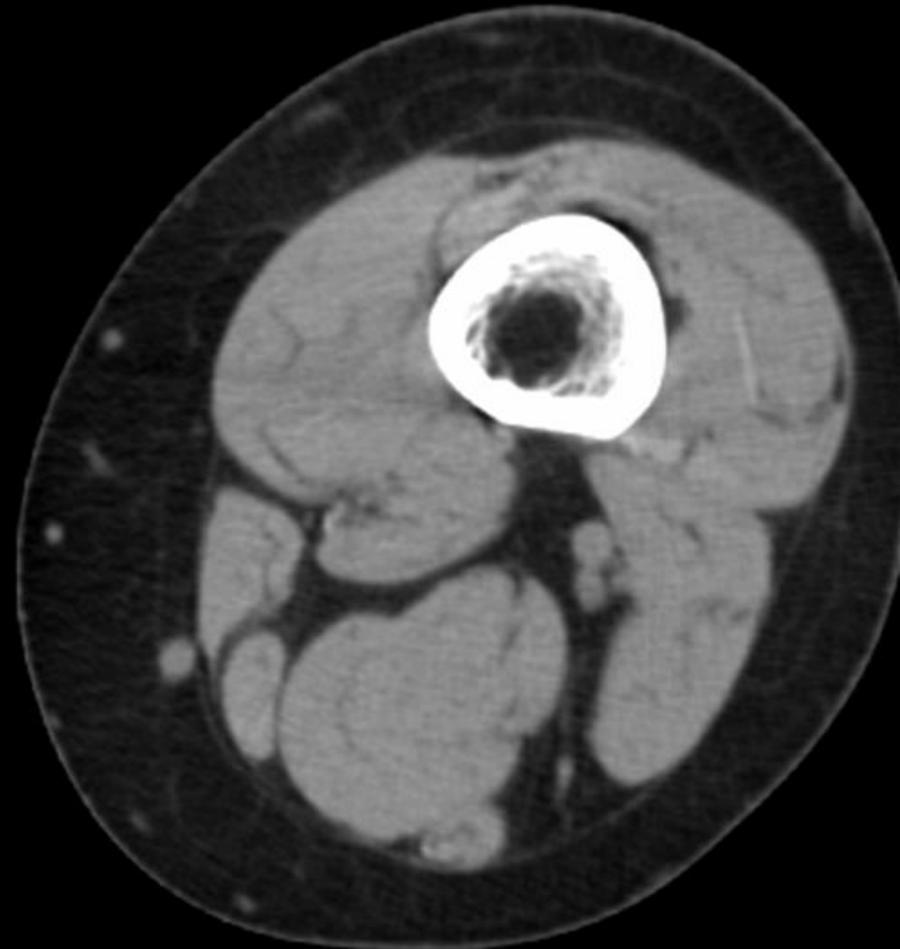

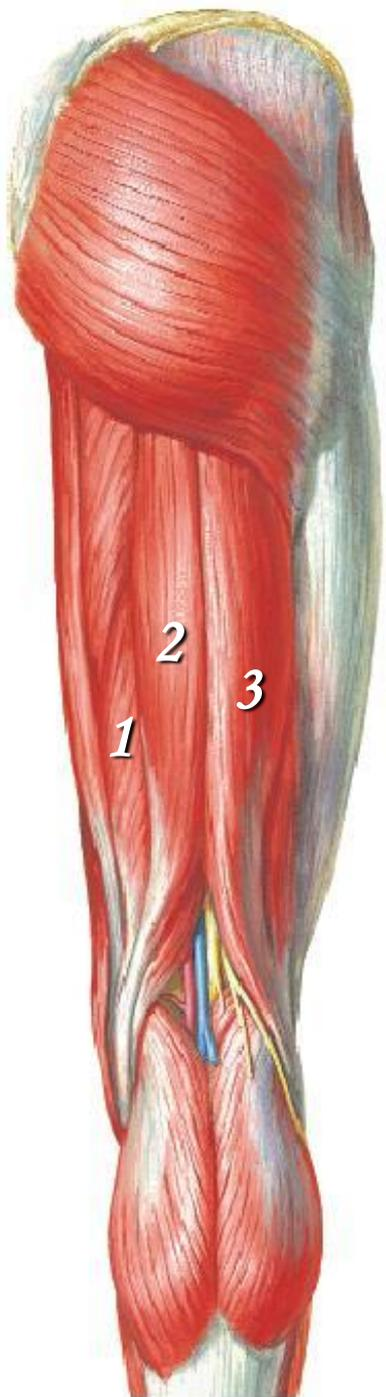

*Задняя
группа
мышц бедра*

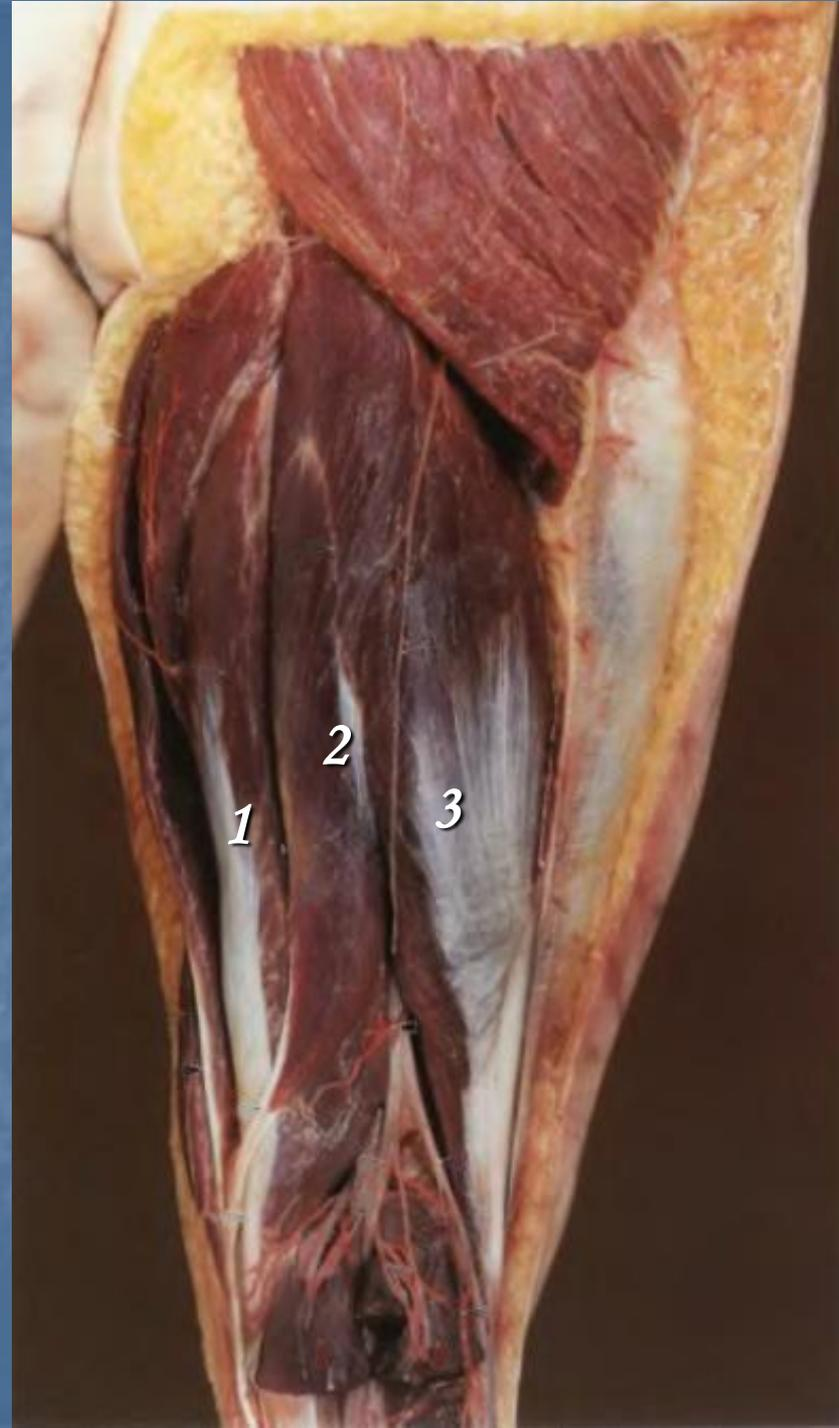

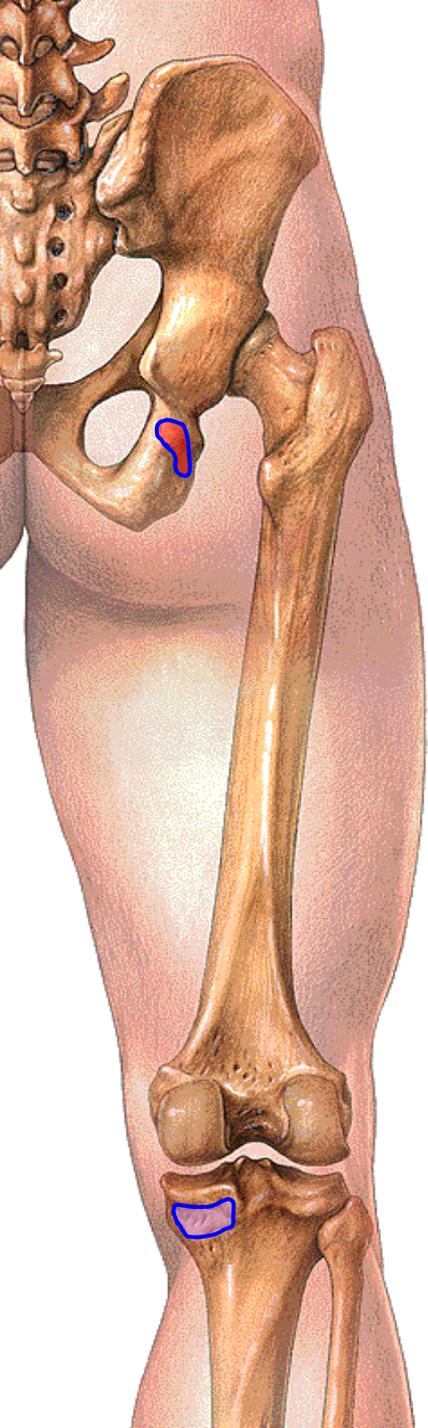

*Места
прикрепления
полуперепончатой
мышцы*



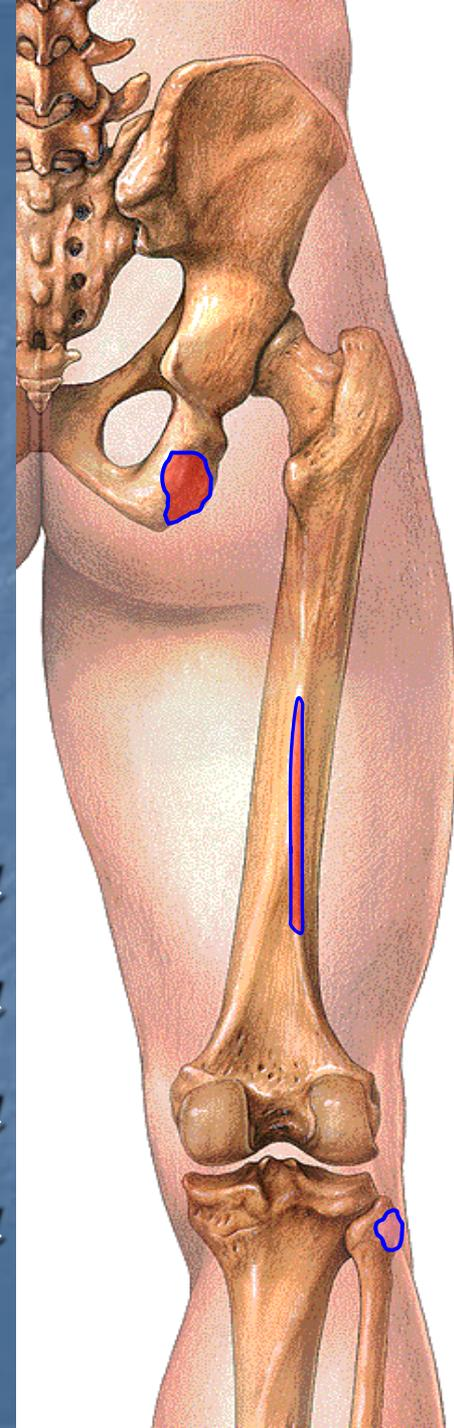

*Места
прикрепления
двуглавой мышцы
бедра*

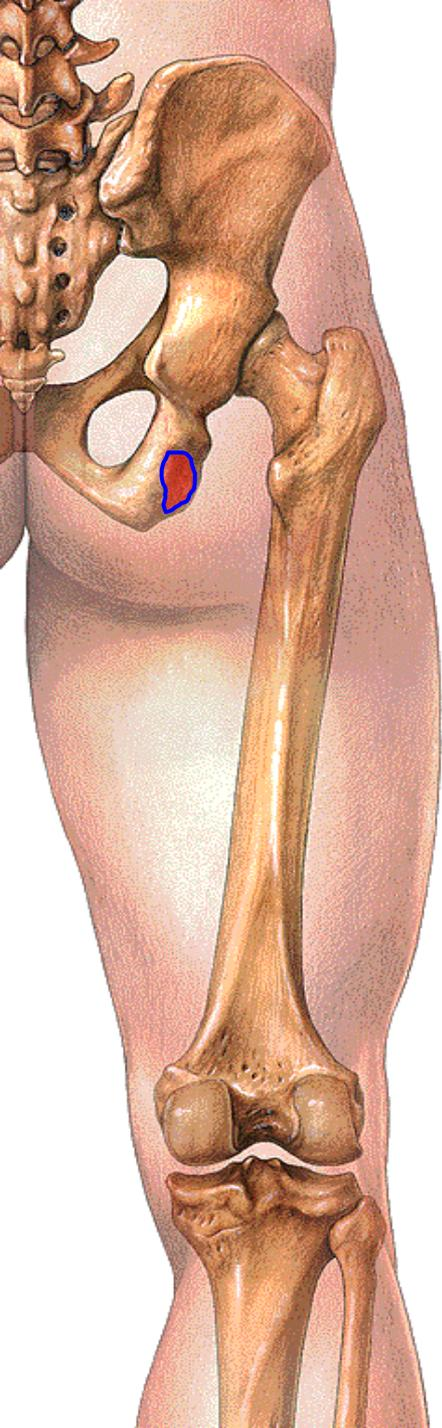

*Места прикрепления
полусухожильной
мышцы*



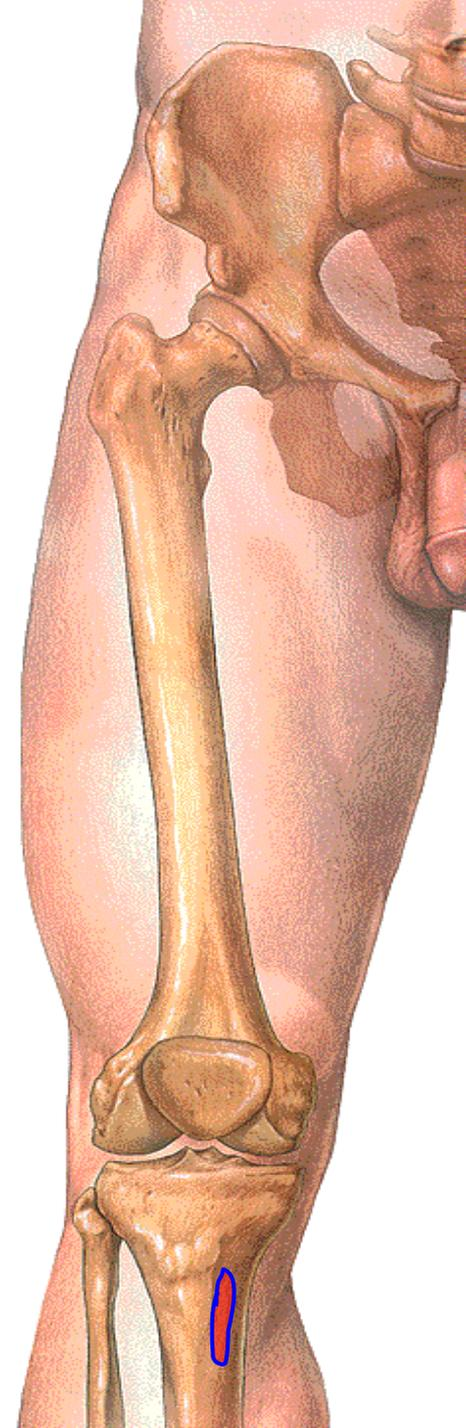

*Седлищный
нерв*



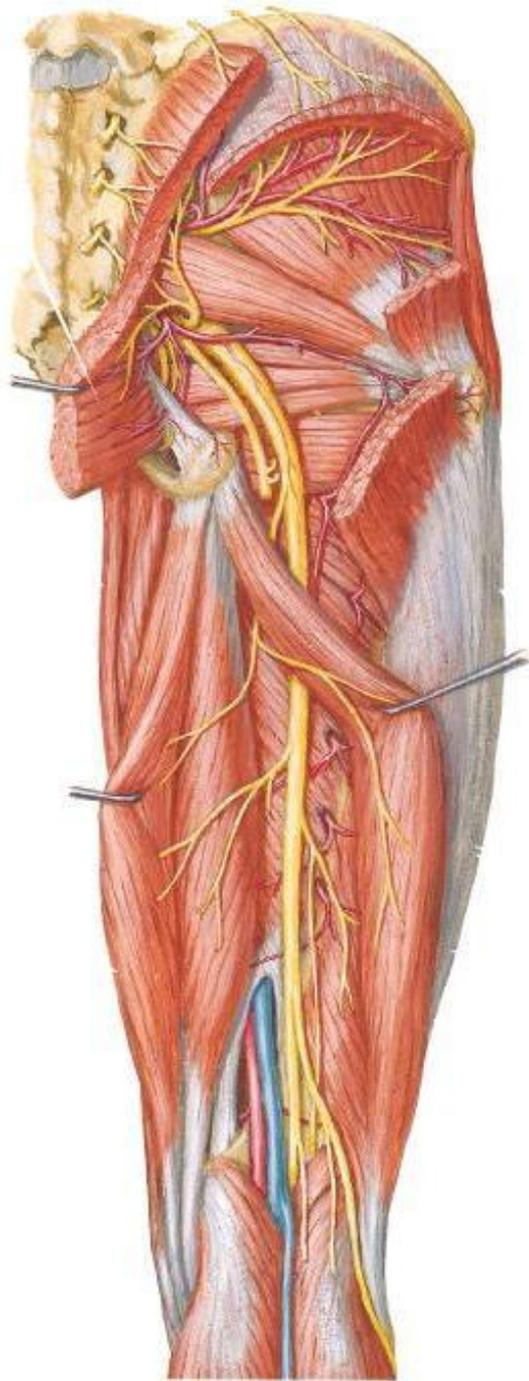

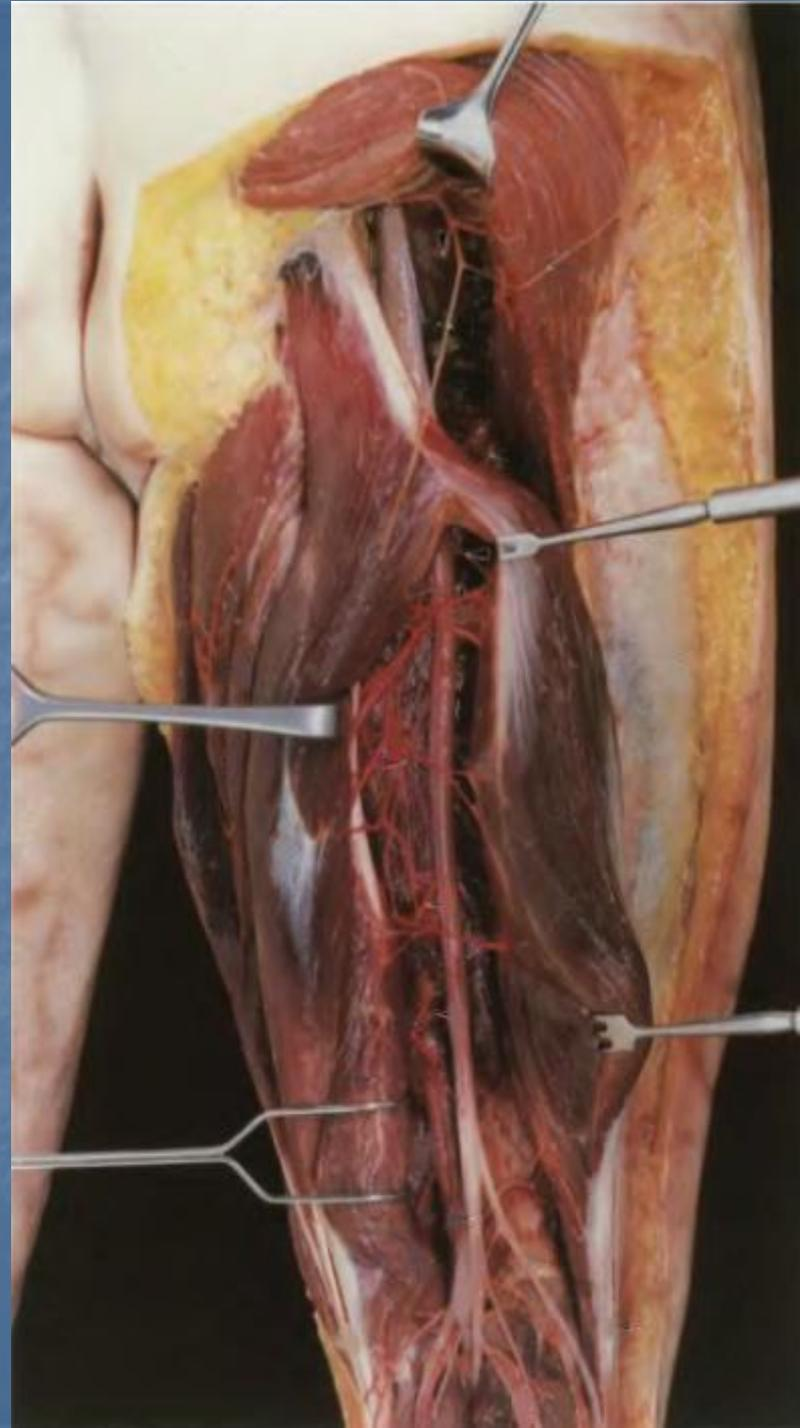

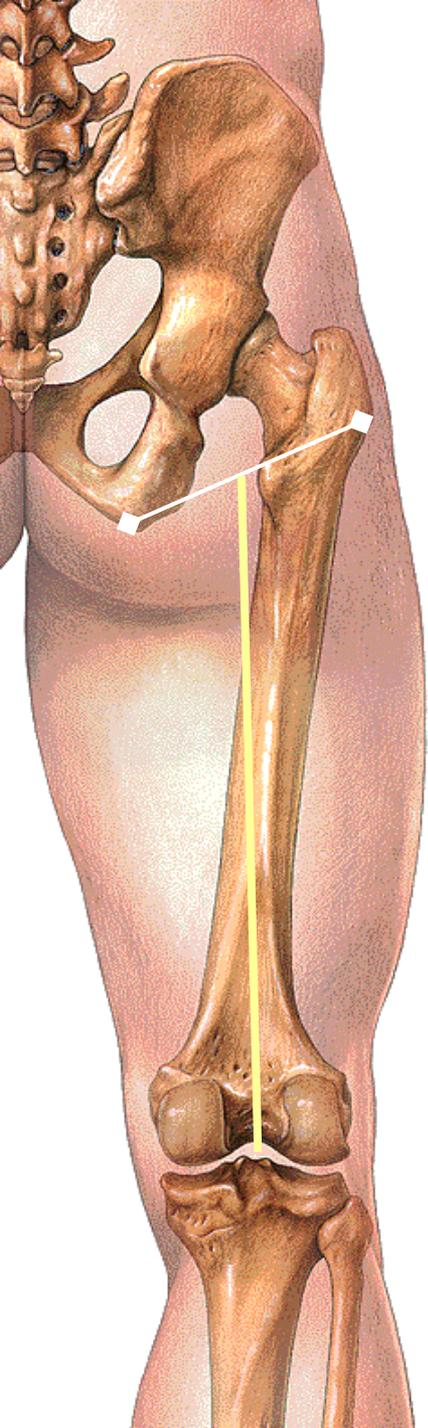

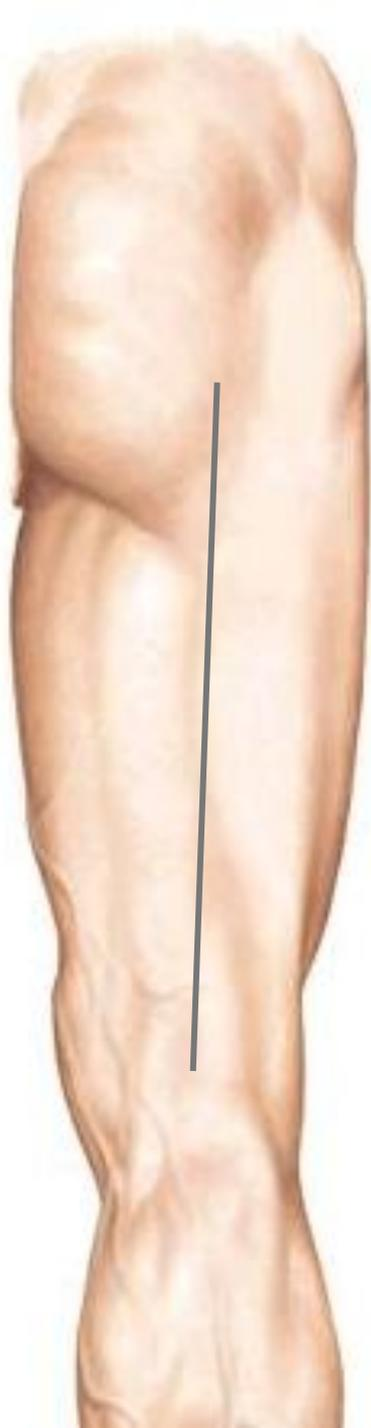

*Проекция
седалищного
нерва*

*Хирургический
доступ к
седалищному
нерву в области
бедренной кости*



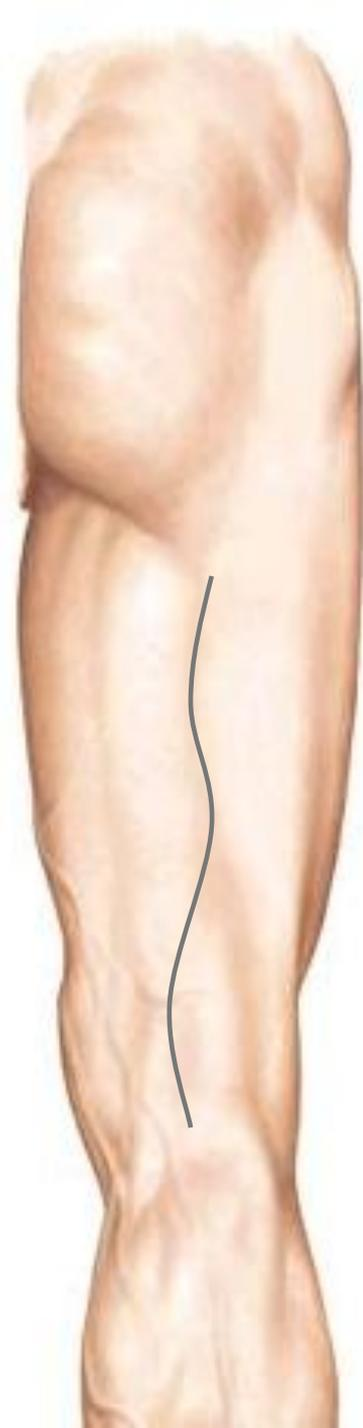

*Границы
подколенной ямки*

*Подколенная ямка.
Поверхностные
образования.*



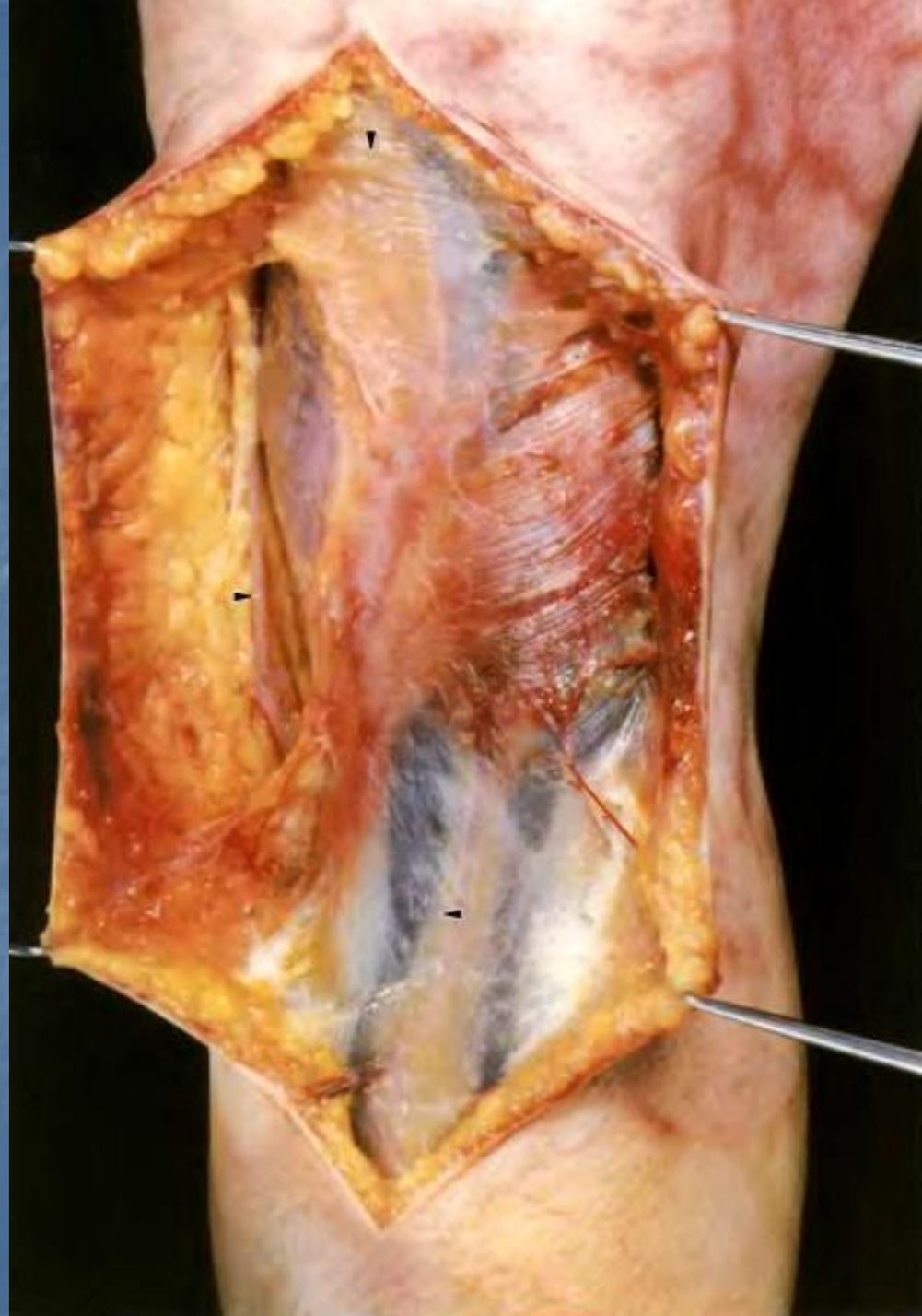

*Подколенная
ямка*



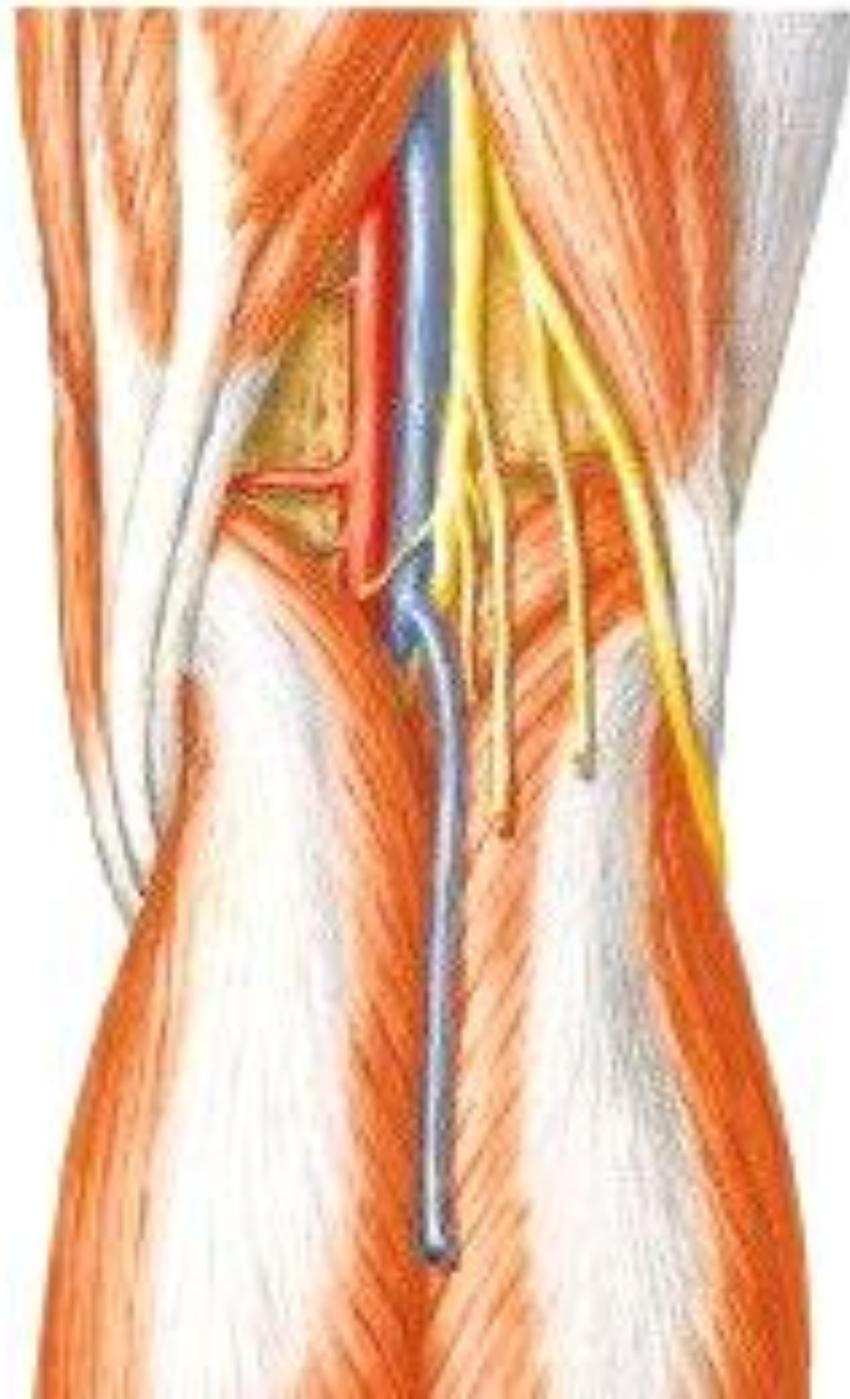

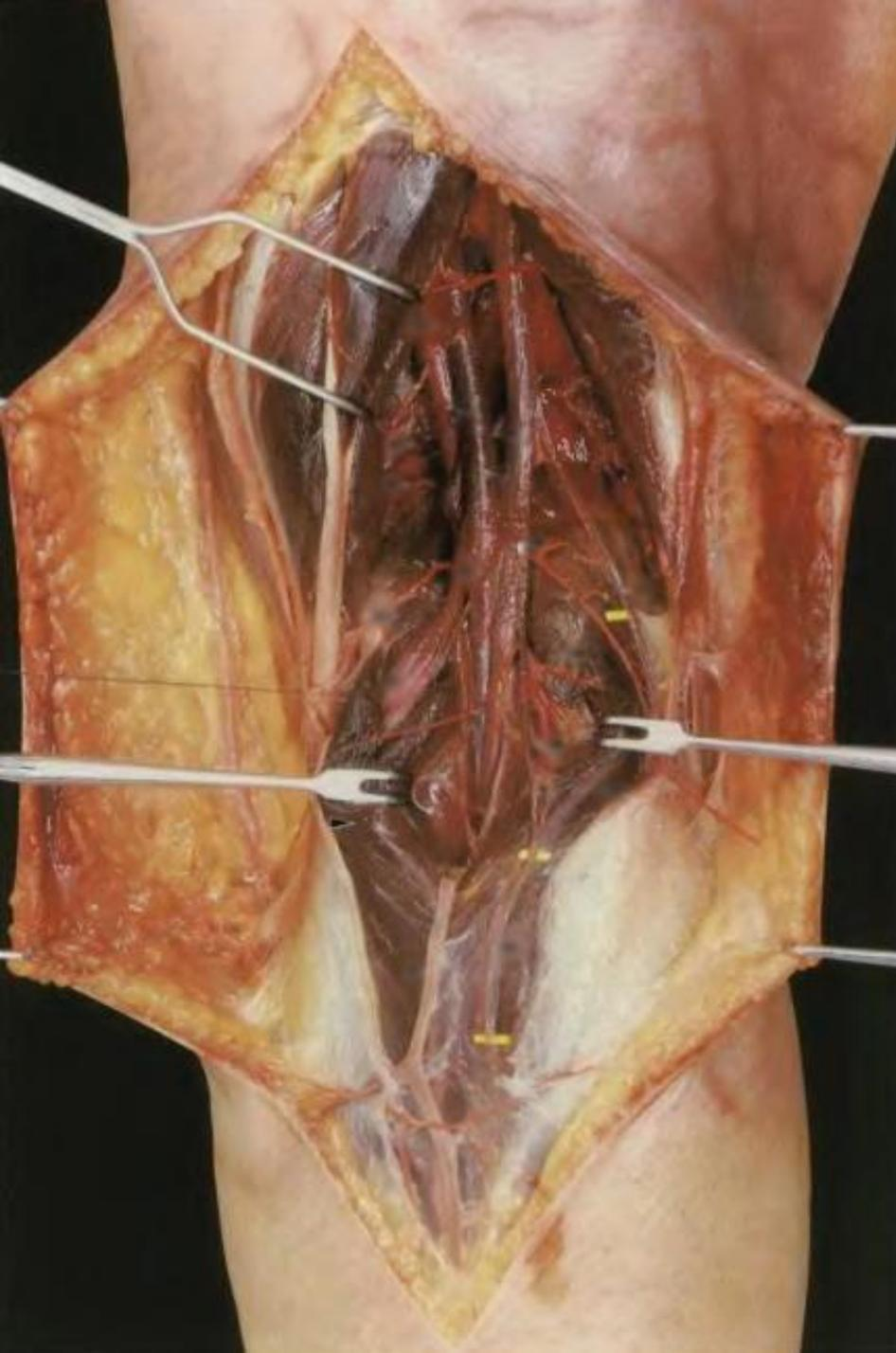

*Подколенная
ямка*

Содержимое подколенной ямки

Подколенная артерия

Большеберцовый и
общий малоберцовый
нервы



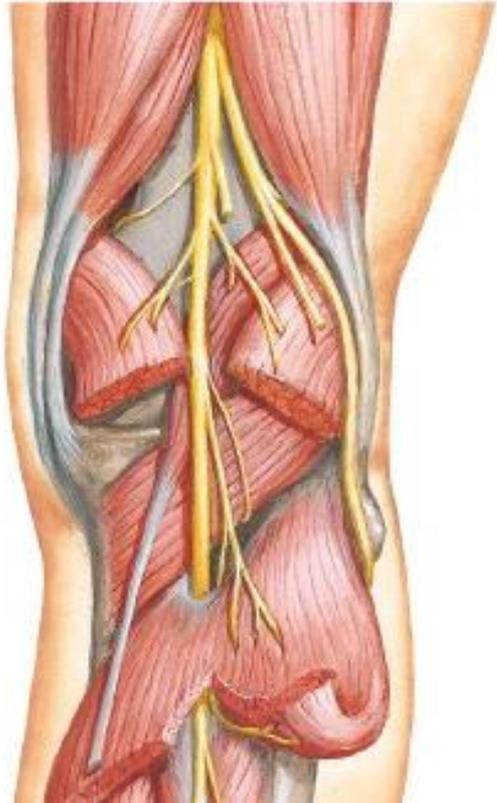

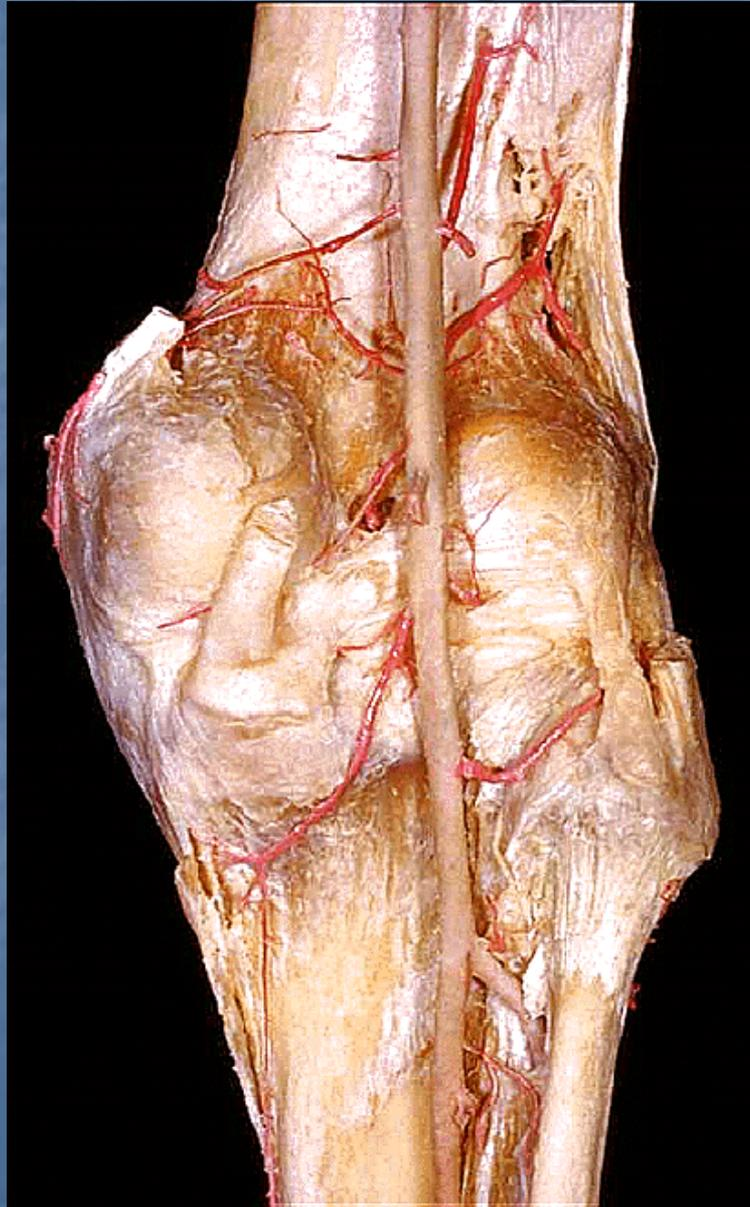

Сосудисто-нервный
пучок и глубокие
лимфатические узлы
подколенной ямки





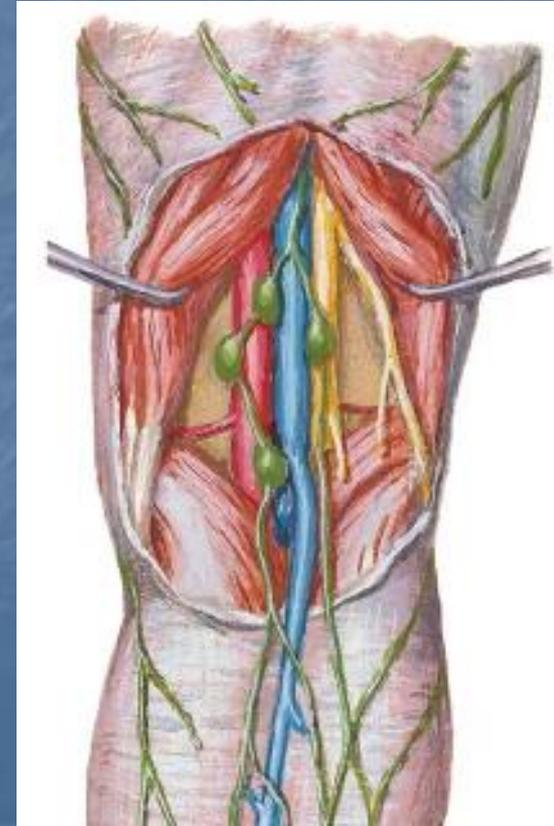

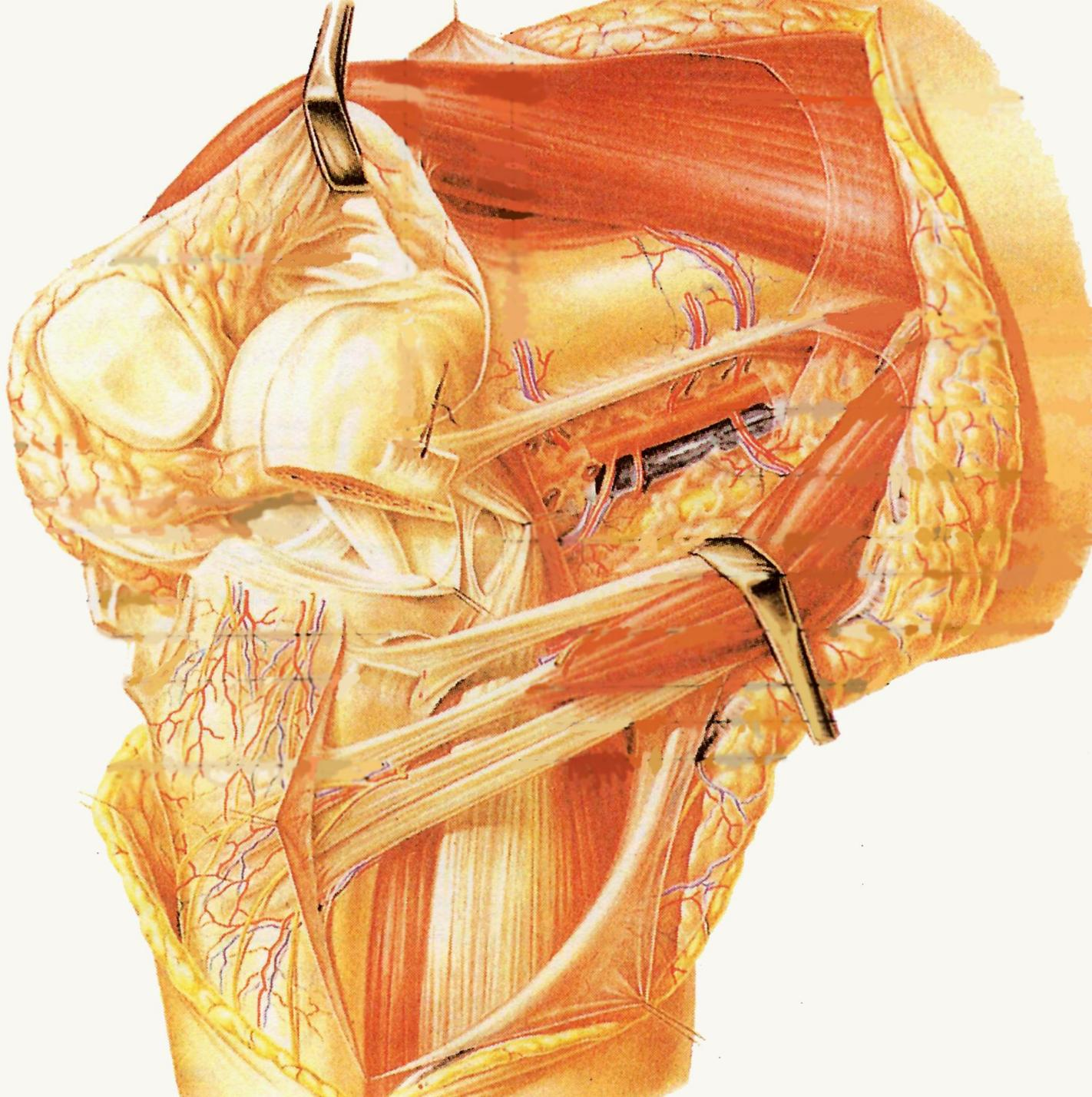

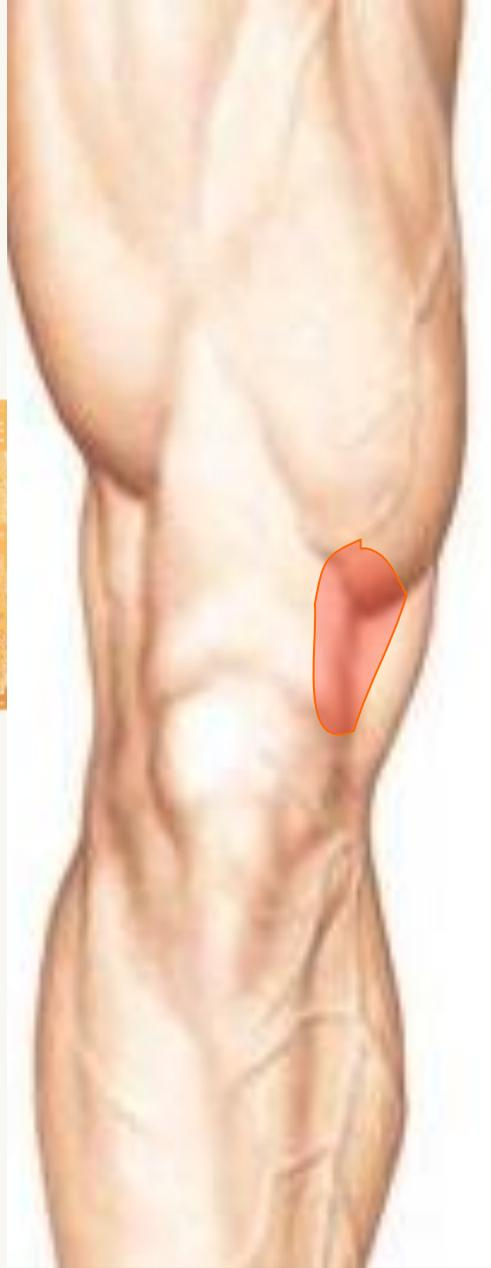

Ямқа Жобера

Коллатеральное кровообращение в области коленного сустава

