

*Хирургическая анатомия  
передней области бедра.  
Бедренные грыжи.*

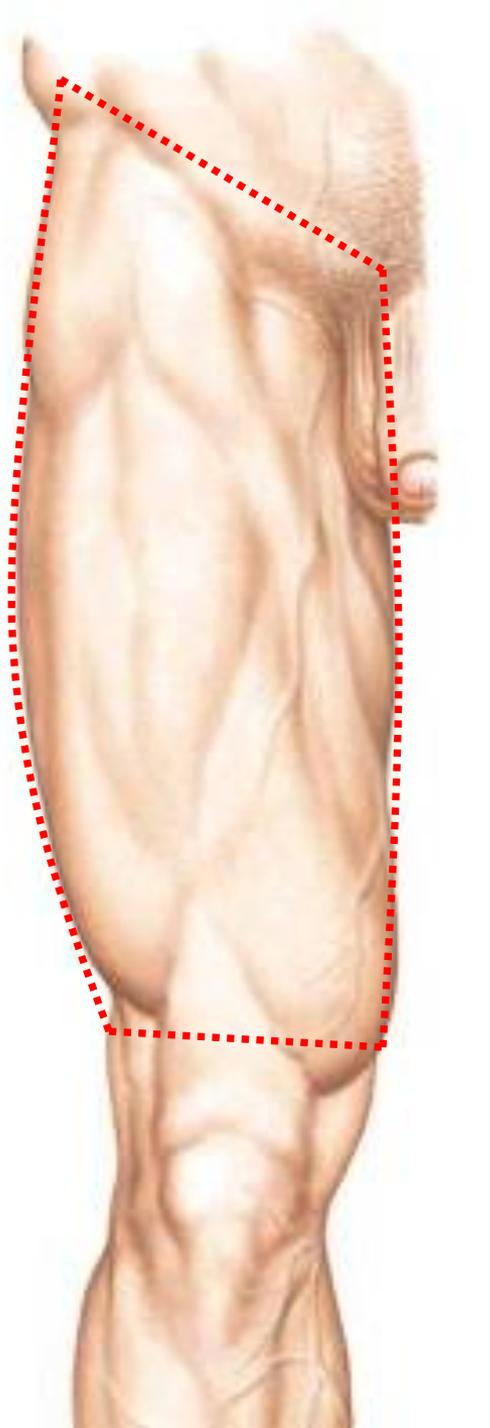

*Передняя область  
бедра.*

*Границы.  
Наружные  
ориентирьы.*



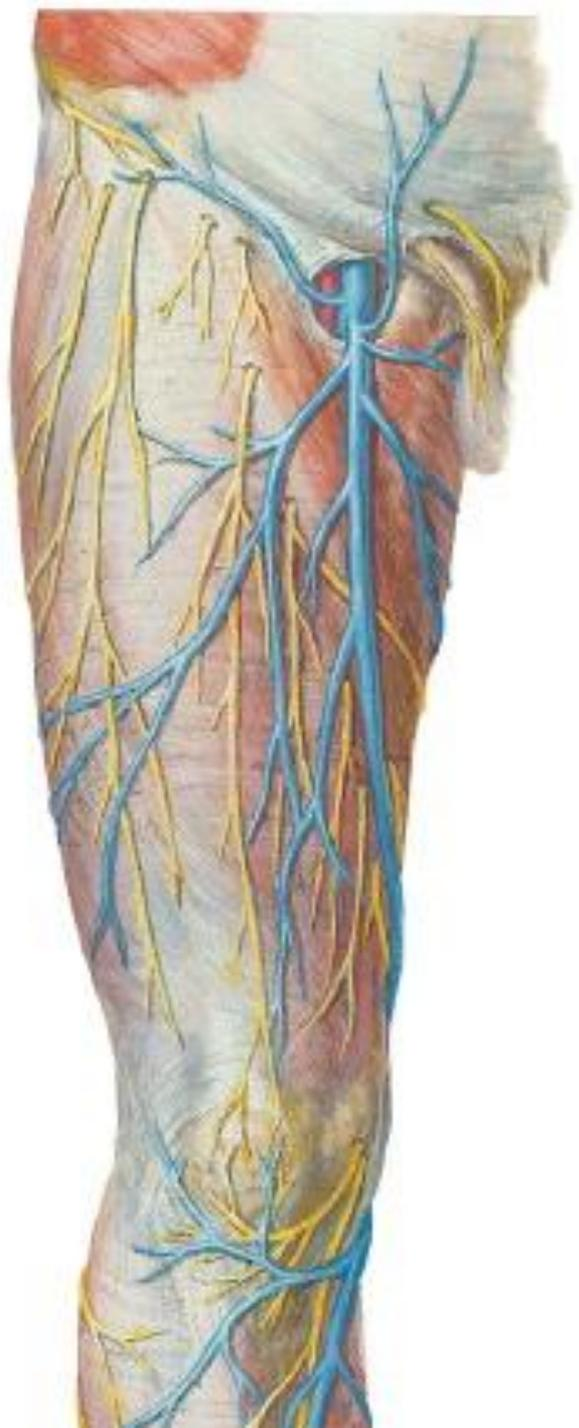

*Поверхностные  
образования  
передней  
области бедра*



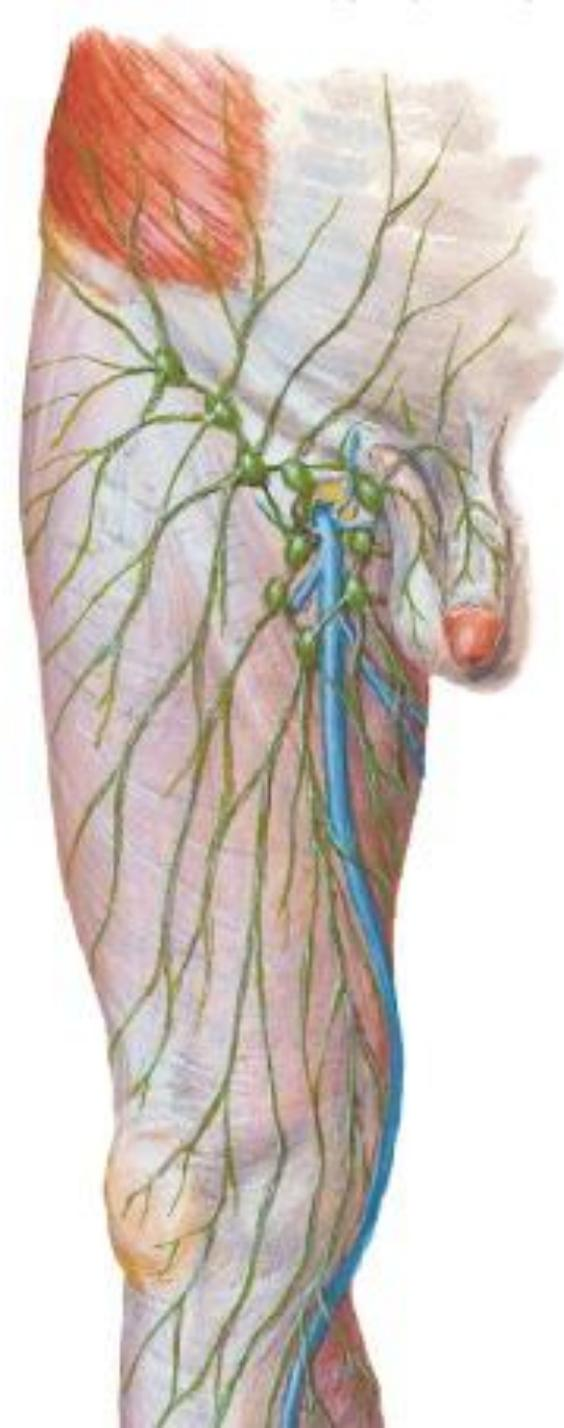

*Футляры, образованные широкой фасцией.*



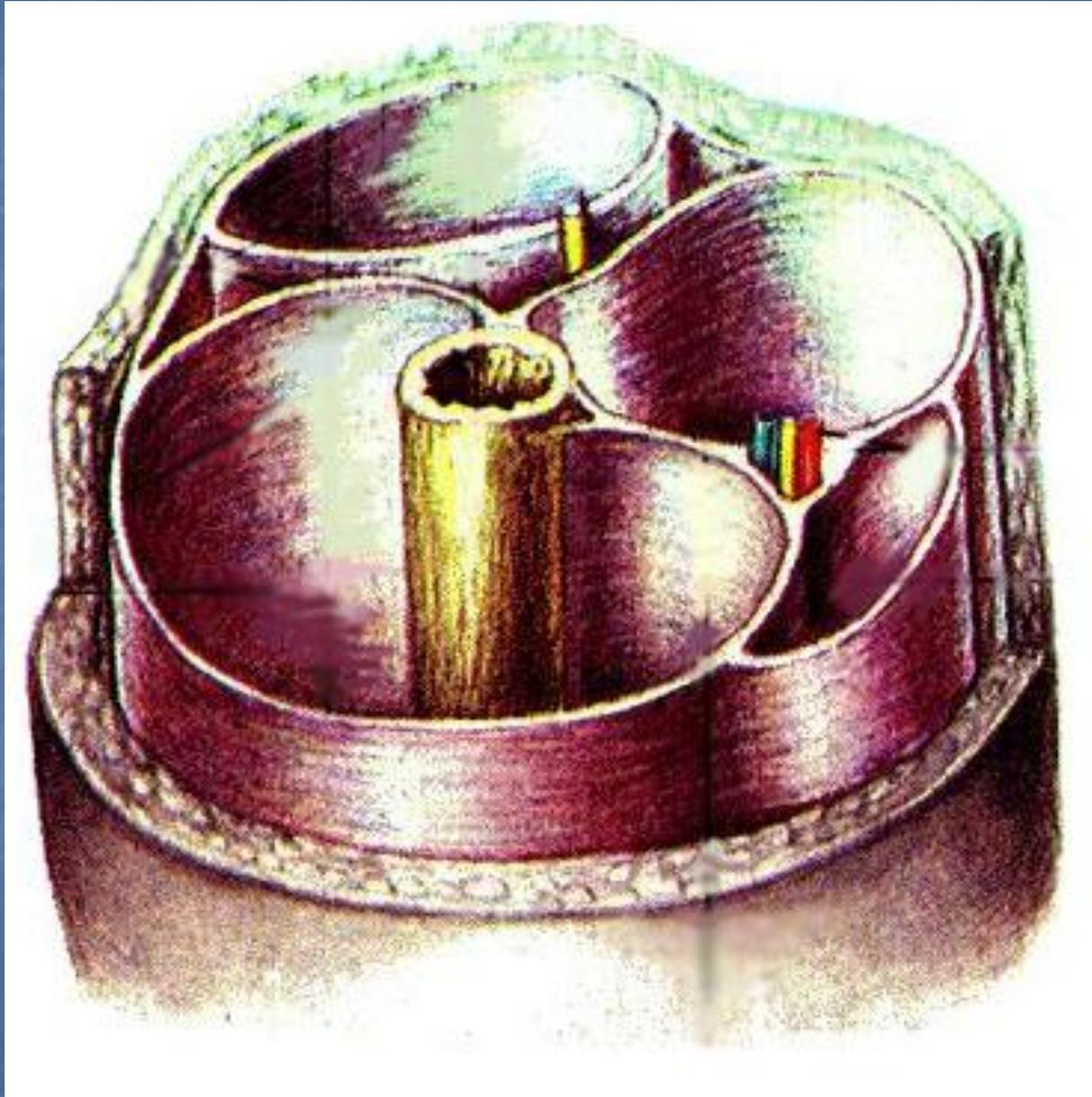

# Мышцы передней области бедра



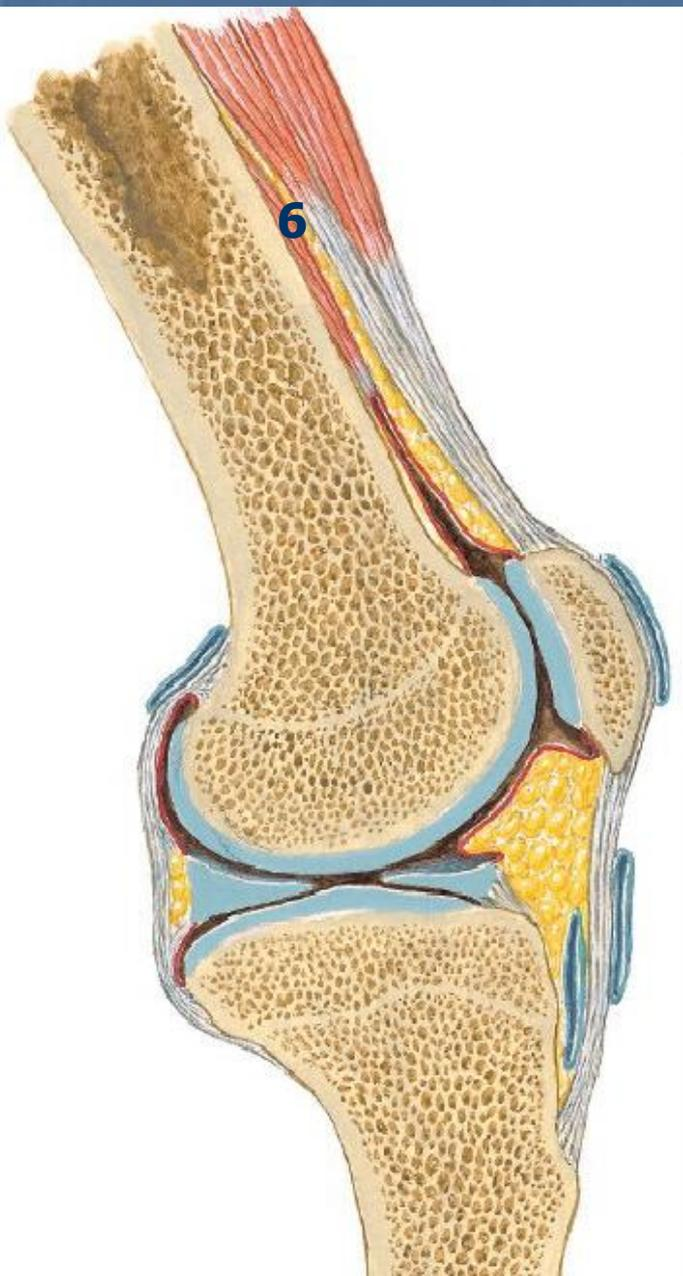

Прямая мышца бедра

Медиальная широкая мышца бедра

Латеральная широкая мышца бедра

Промежуточная широкая мышца бедра

Портняжная мышца

Суставная мышца колена



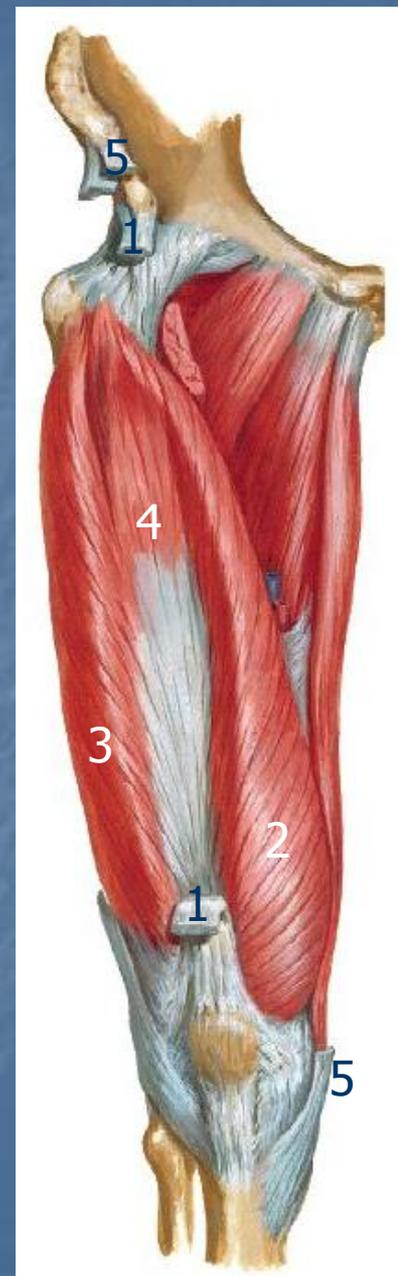

# Четырехглавая мышца бедра.

Прямая мышца  
бедра

Медиальная  
широкая мышца

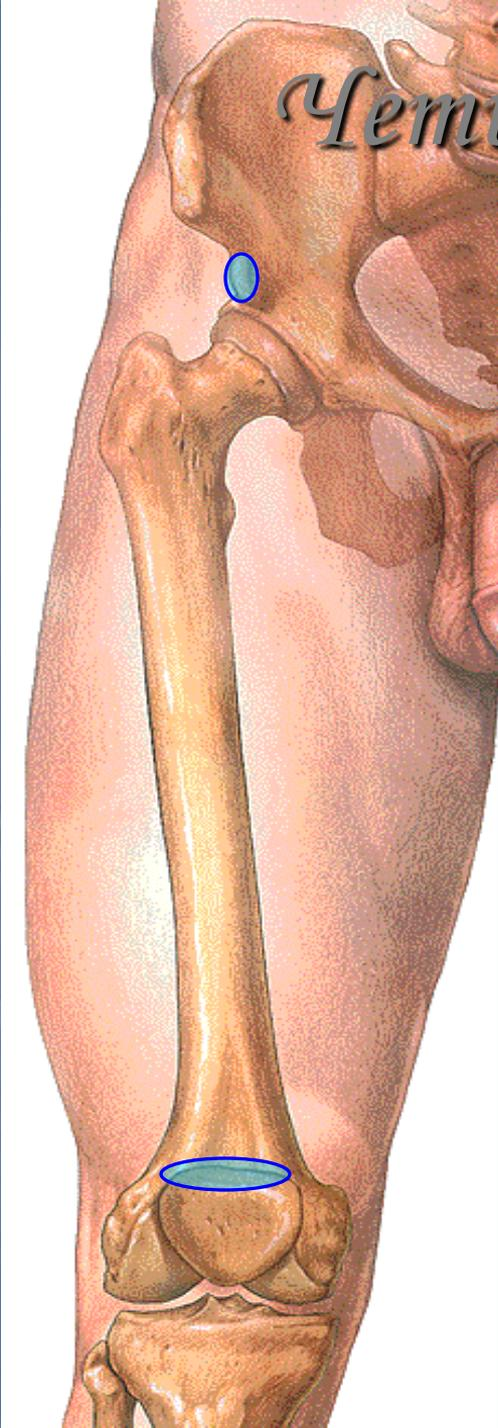

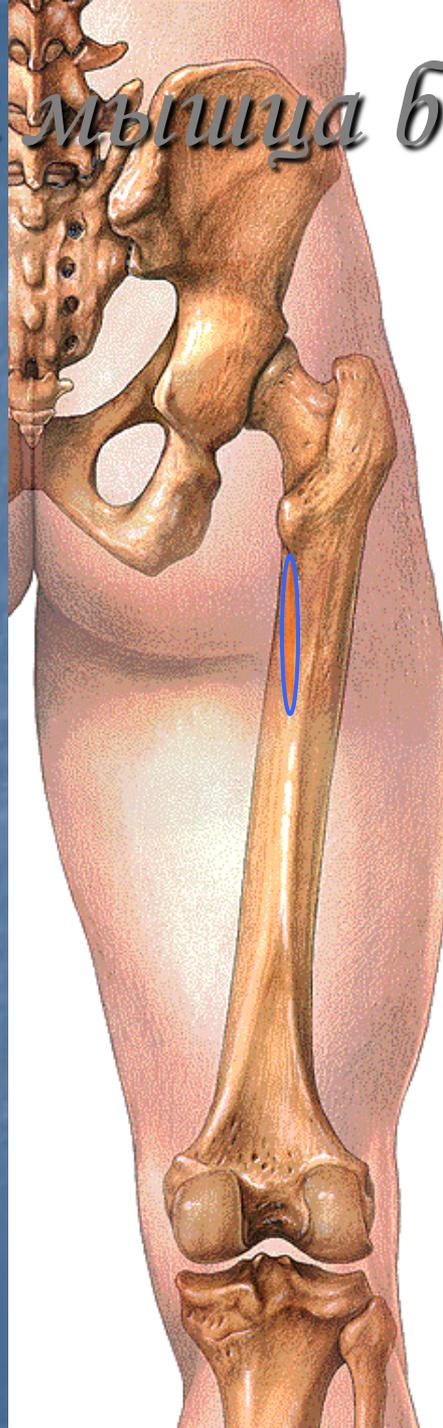

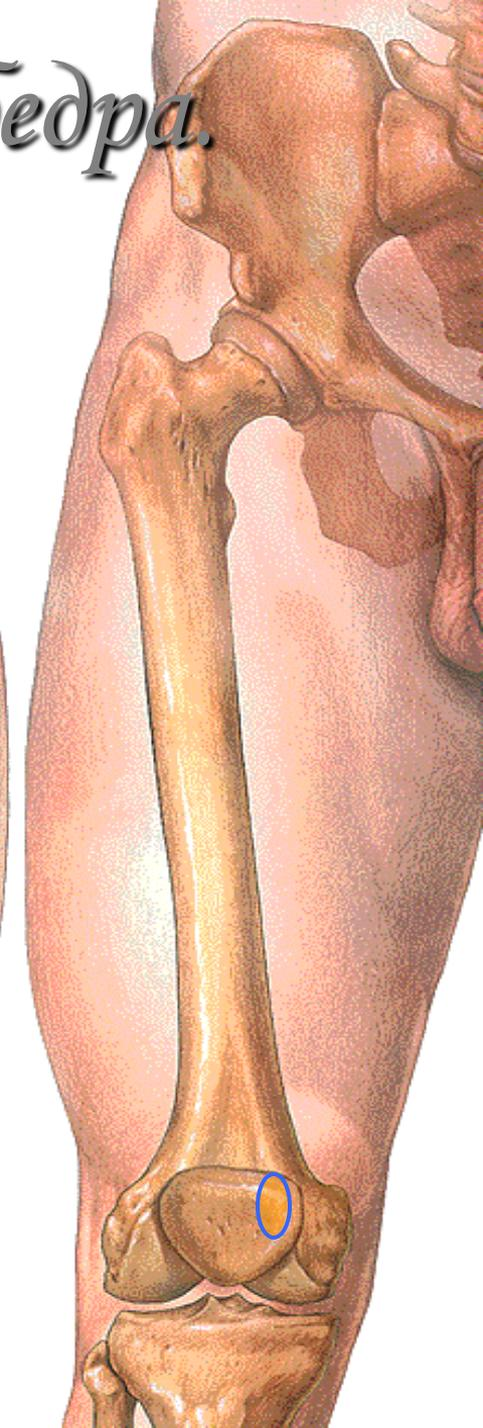

# *Четырехглавая мышца бедра.*



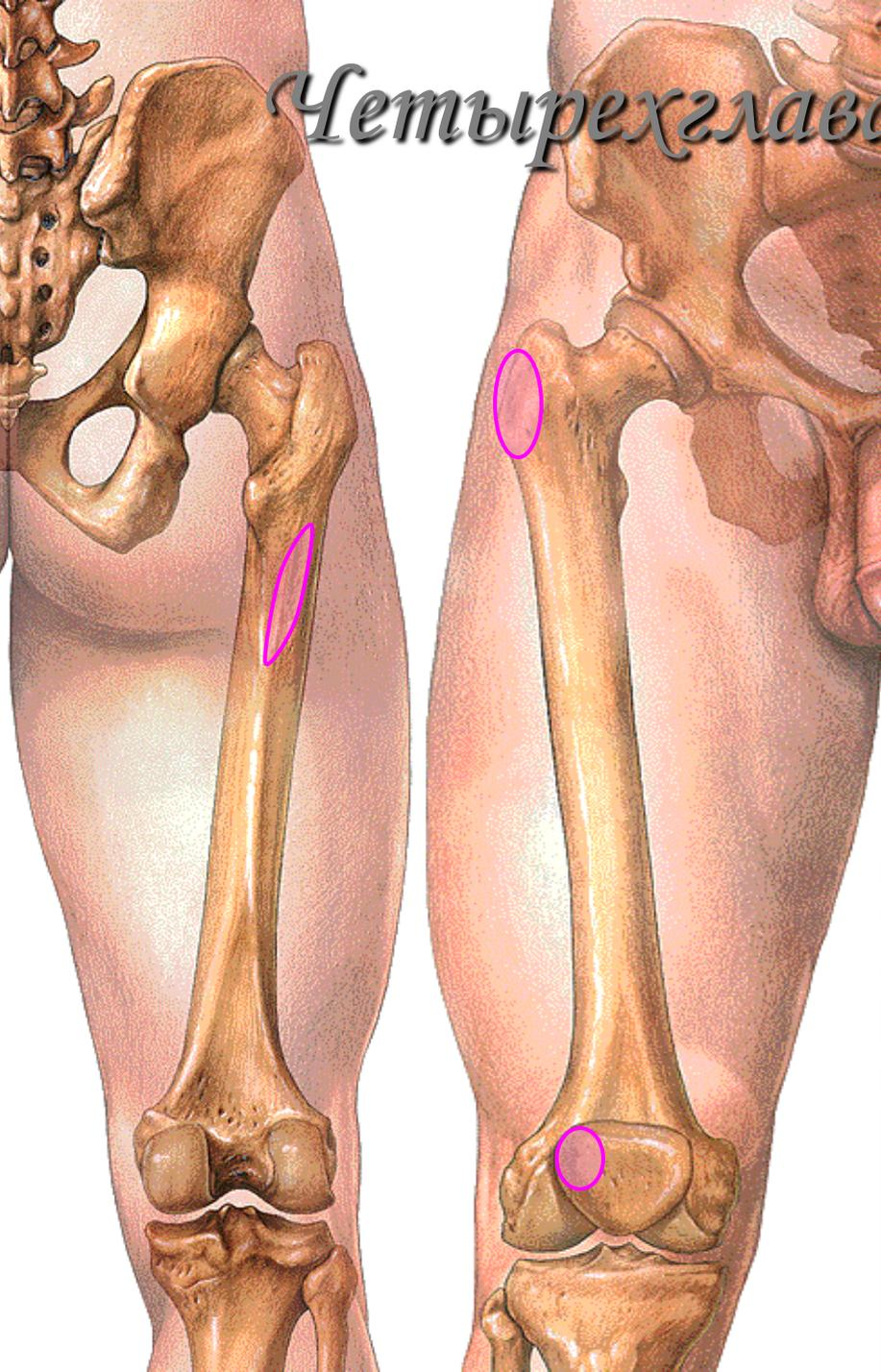

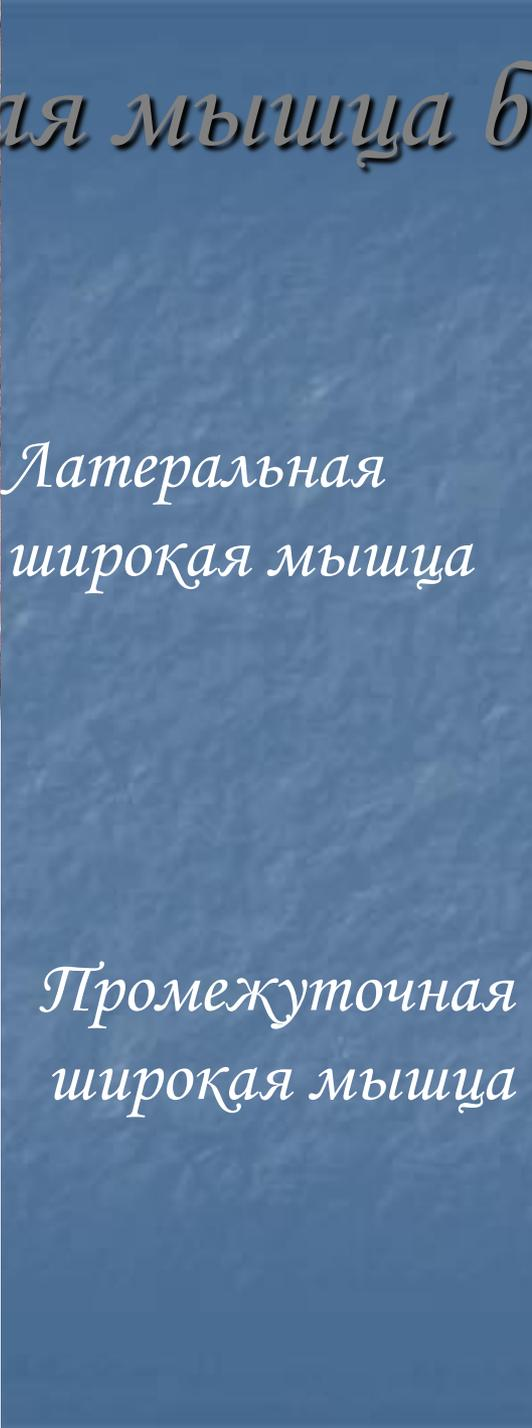

*Латеральная широкая мышца*

*Промежуточная широкая мышца*



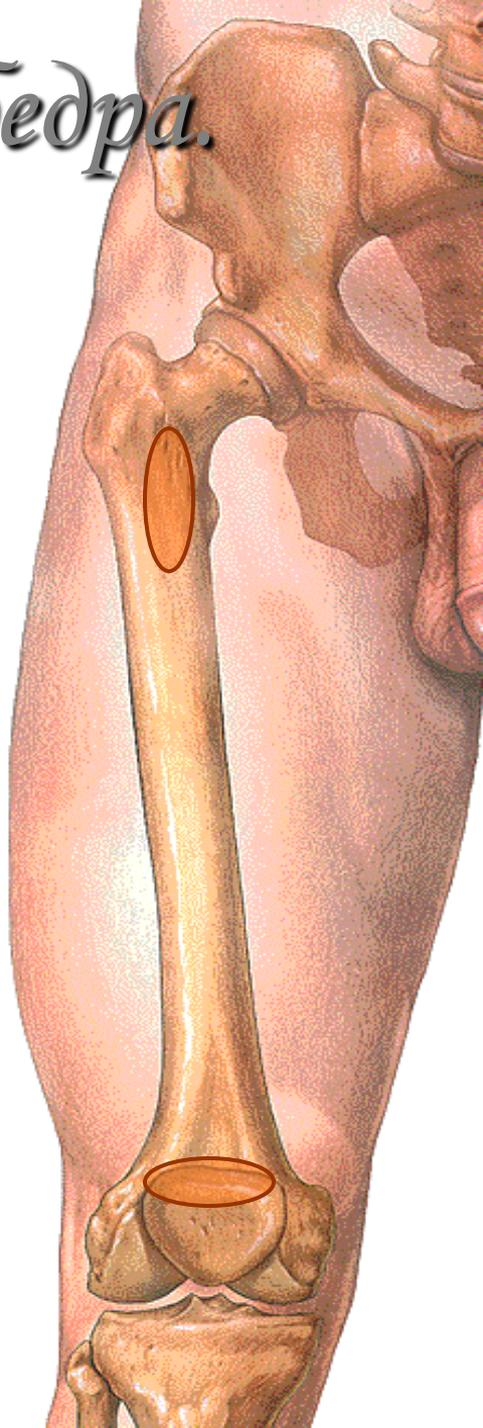

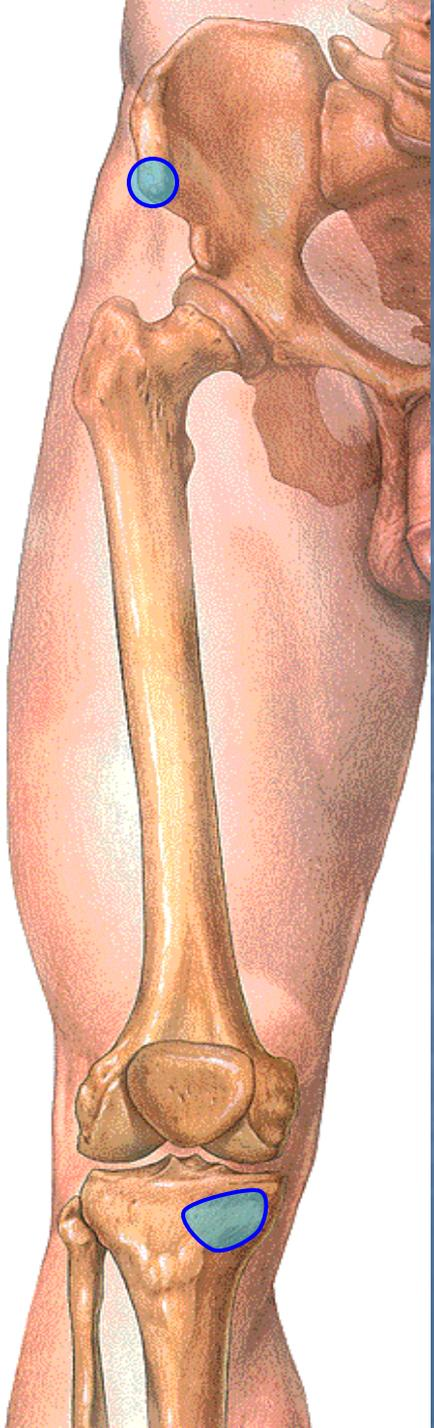

*Портняжная  
мышца*

*Суставная  
мышца колена*



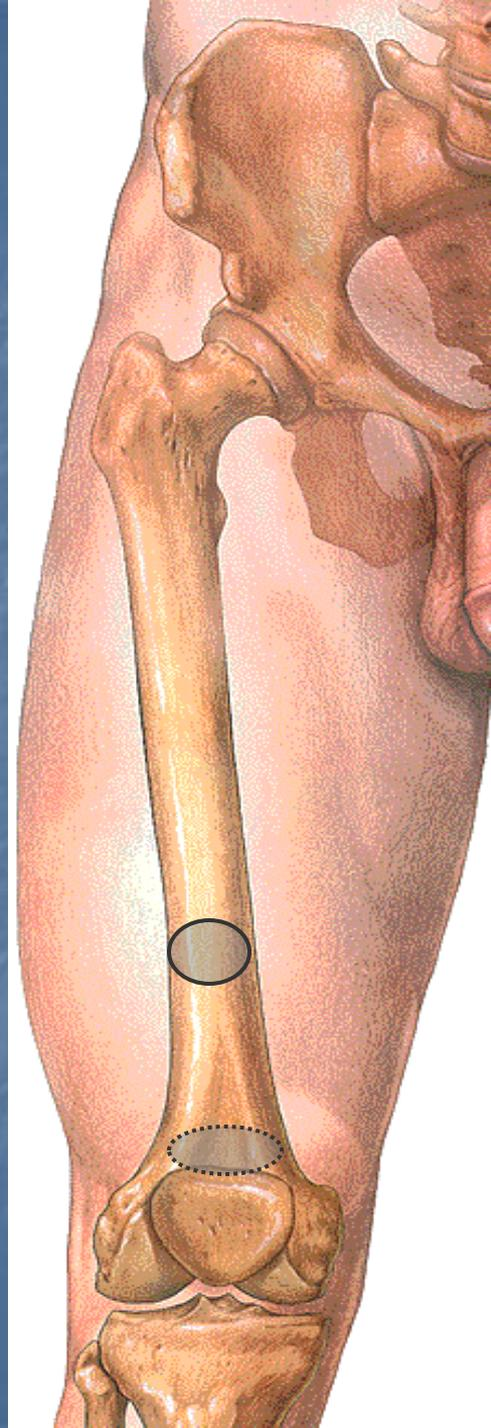

# Медиальная группа мышц бедра



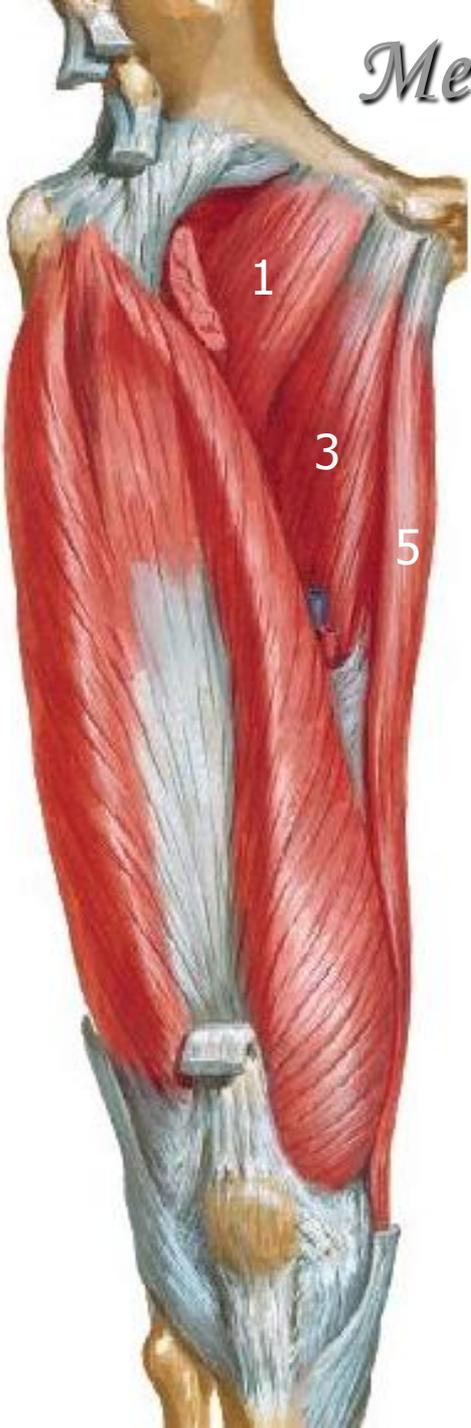

Гребенчатая мышца

Короткая приводящая  
мышца

Длинная приводящая  
мышца

Большая приводящая  
мышца

Тонкая мышца

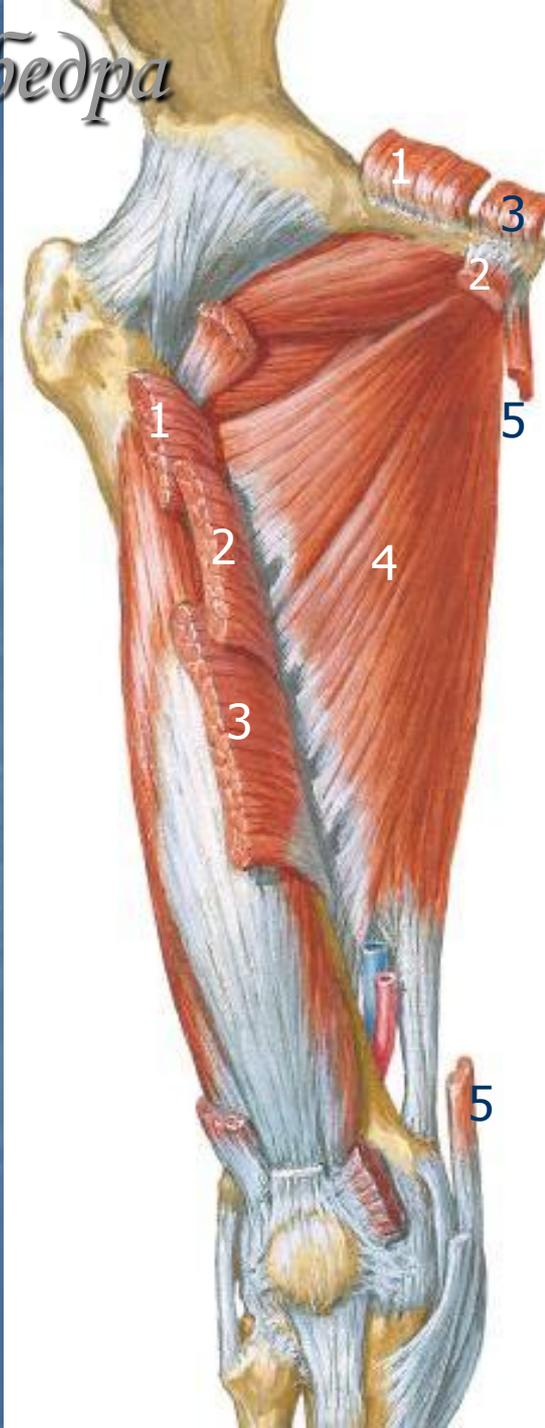

# Мышечная и сосудистая лакунны

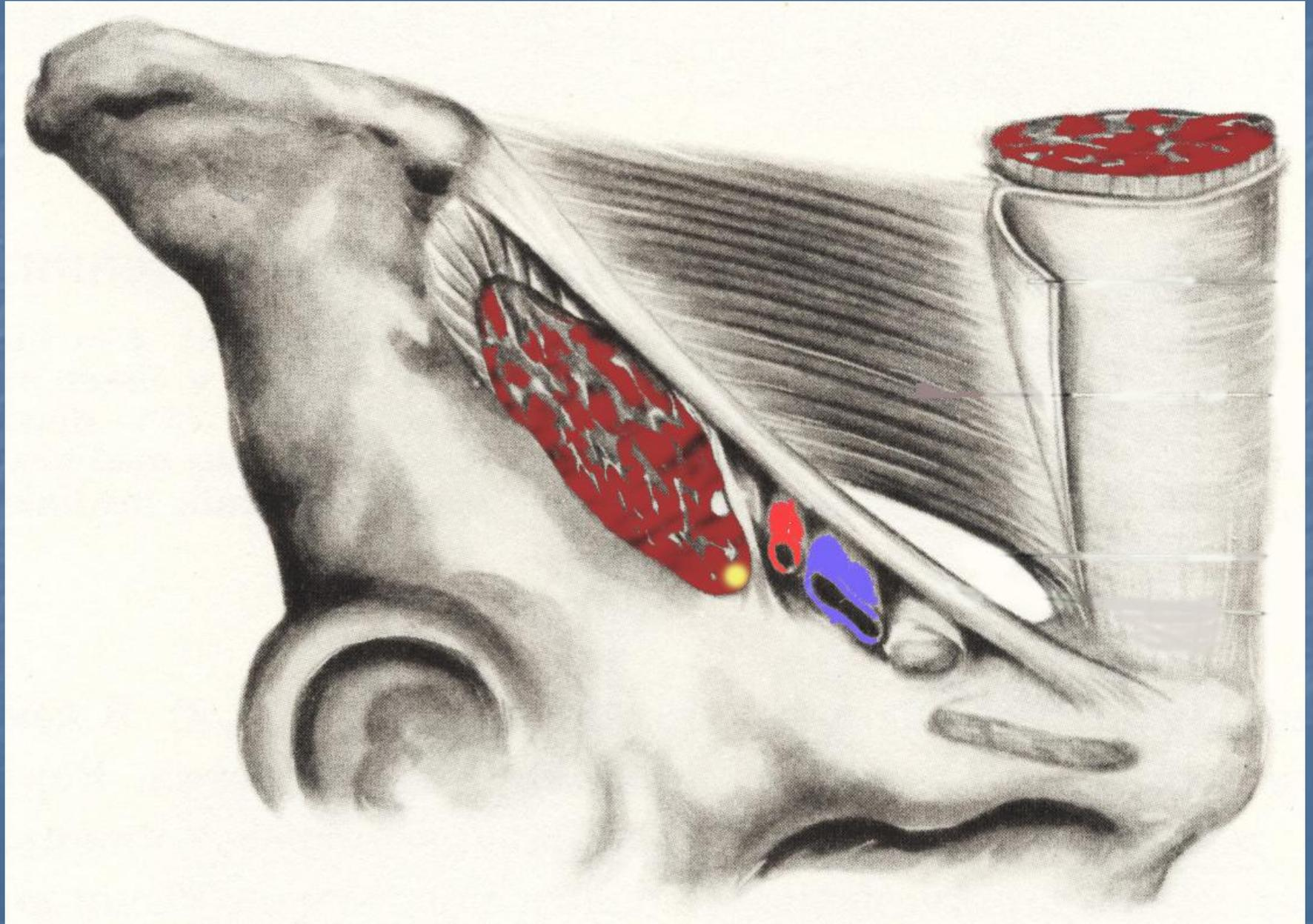

# *Corona Mortis*



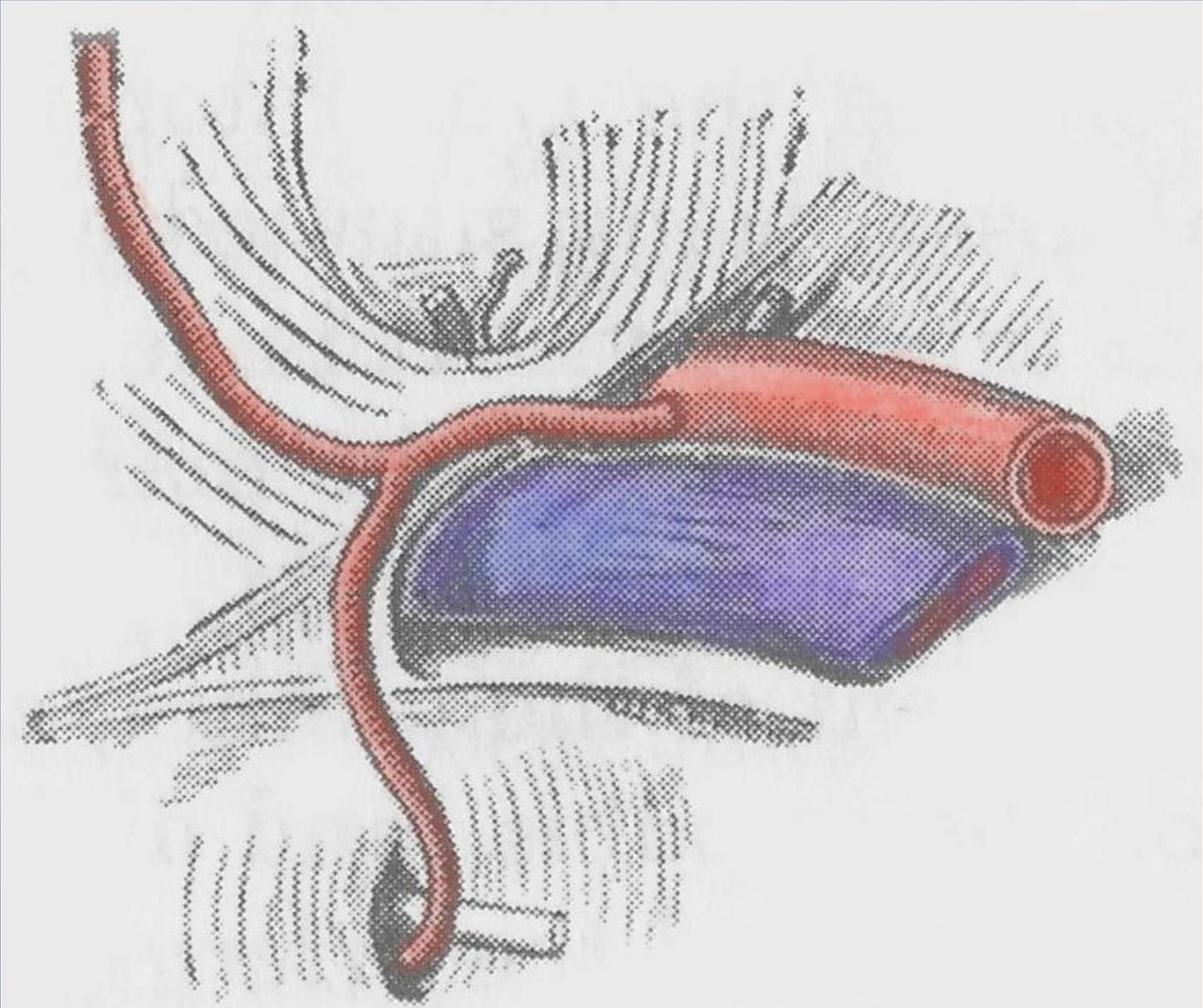

# Бедренный треугольник. Границы.



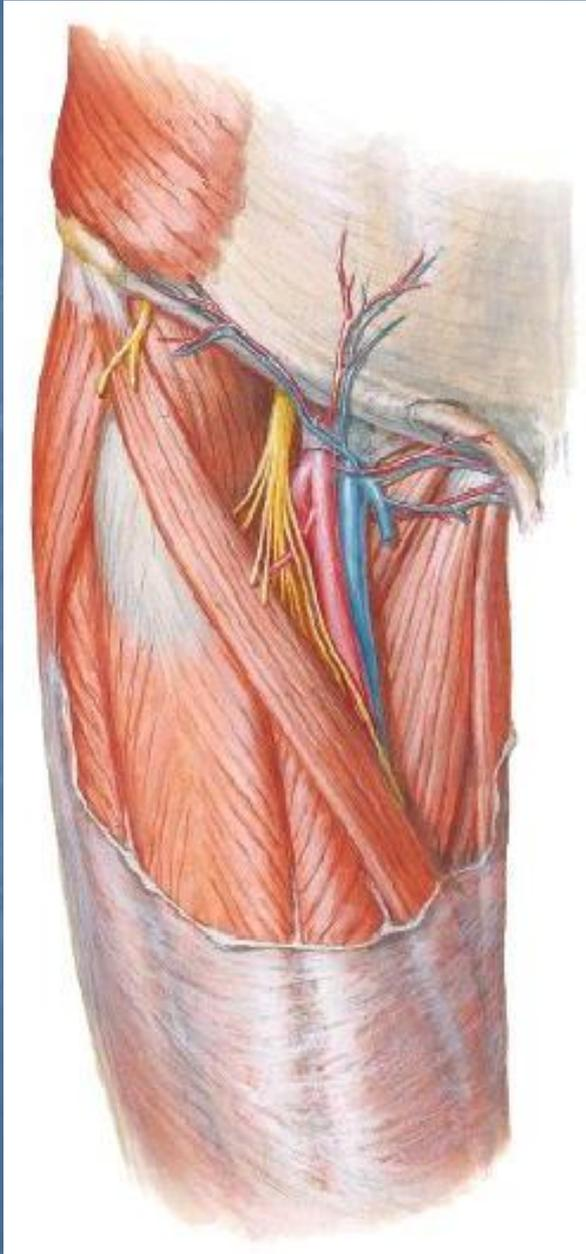

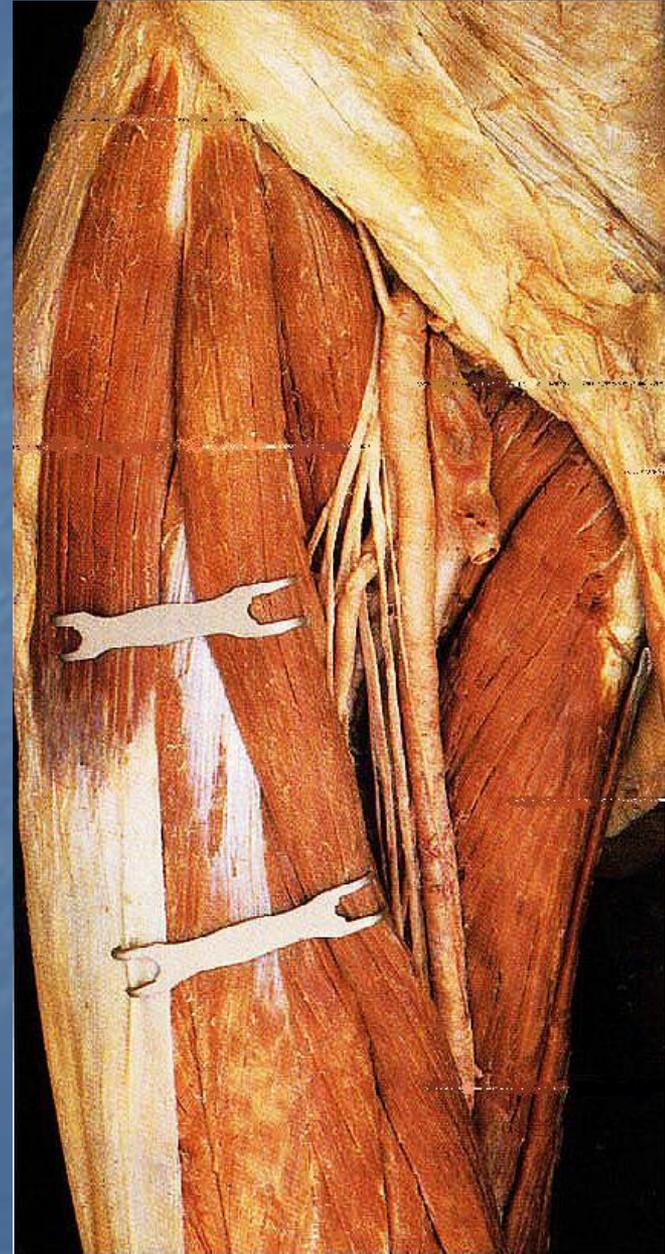

# Бедренный треугольник. Содержимое.



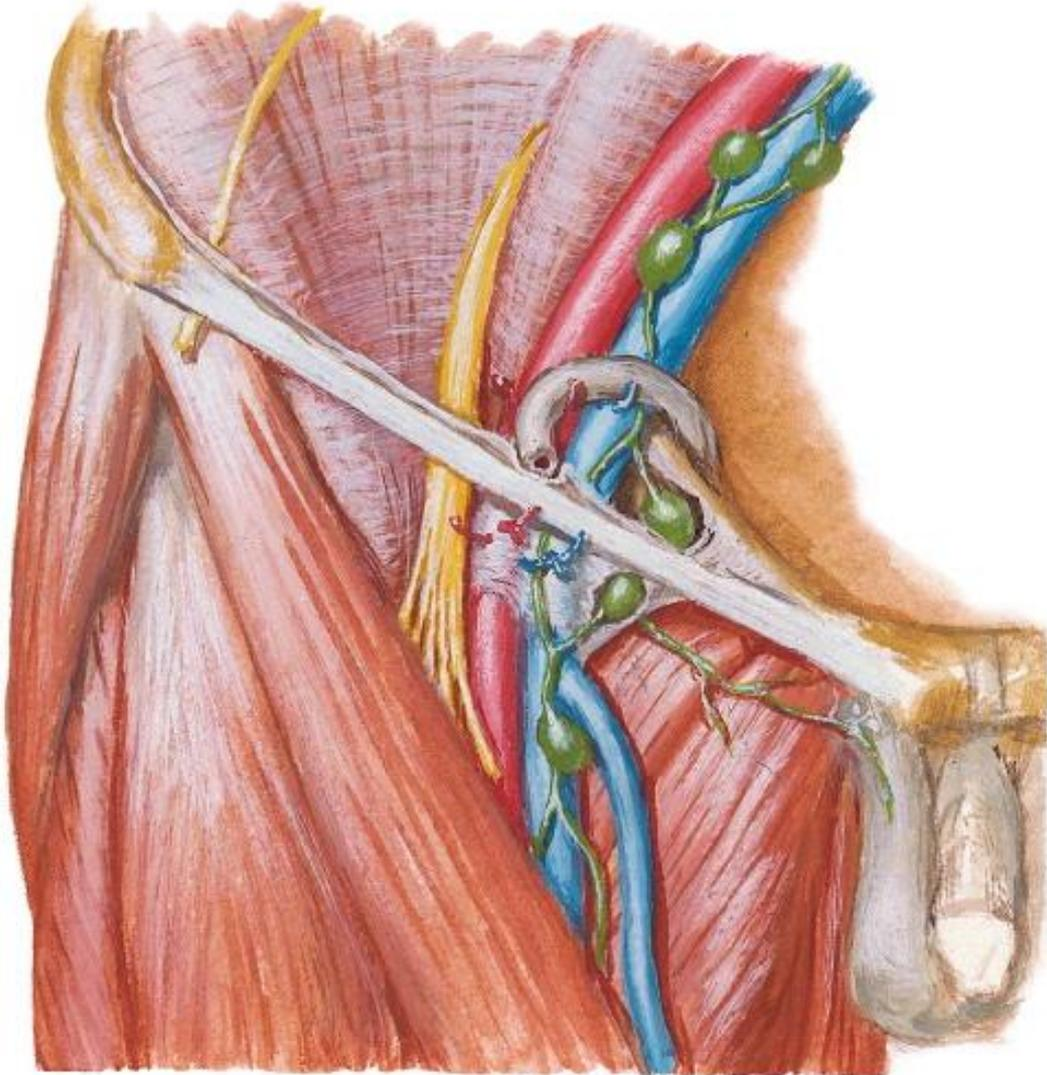

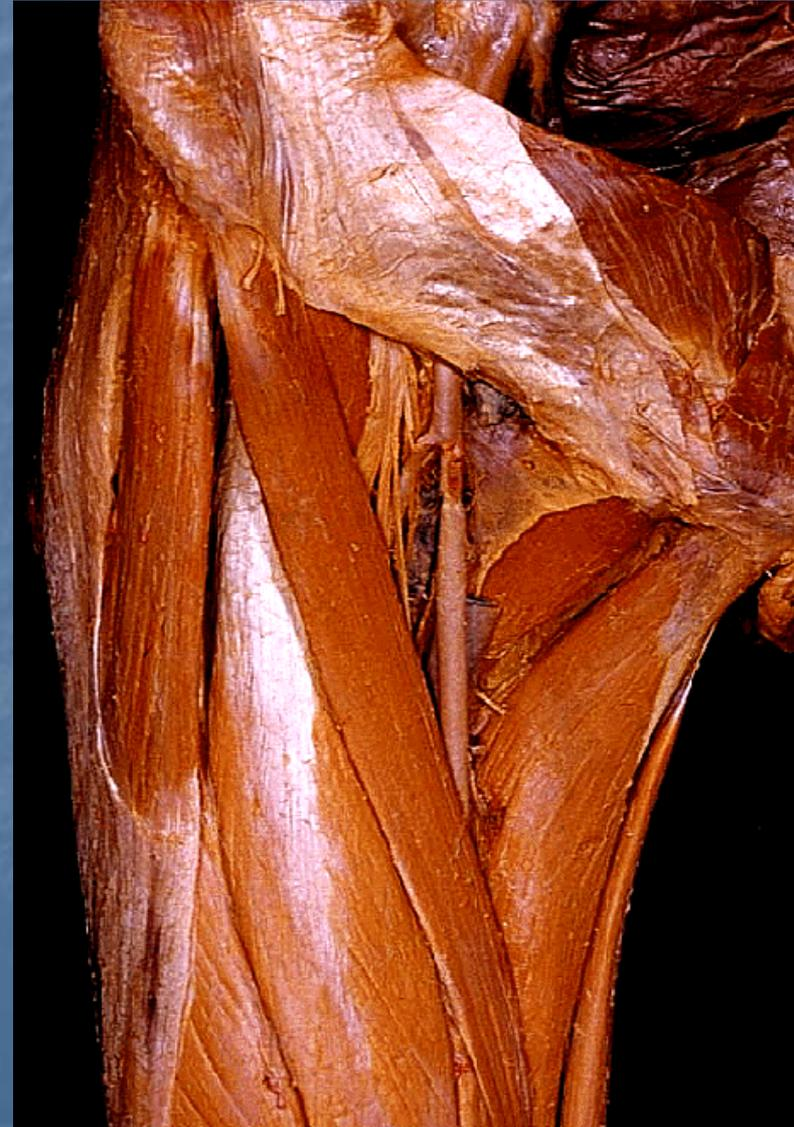

*Приводящий  
канал*



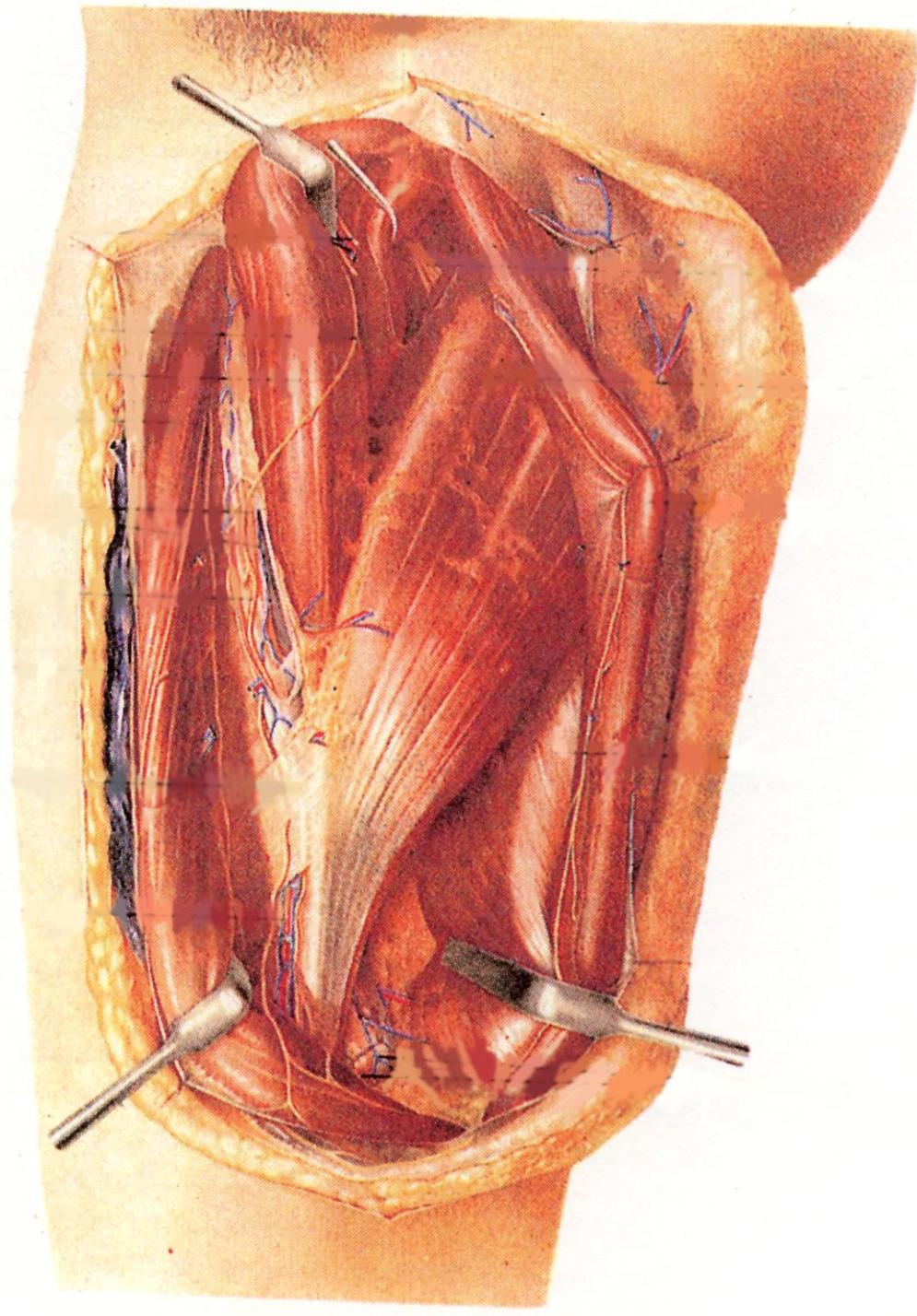

# Приводящий канал

*Запирательная  
мембрана*



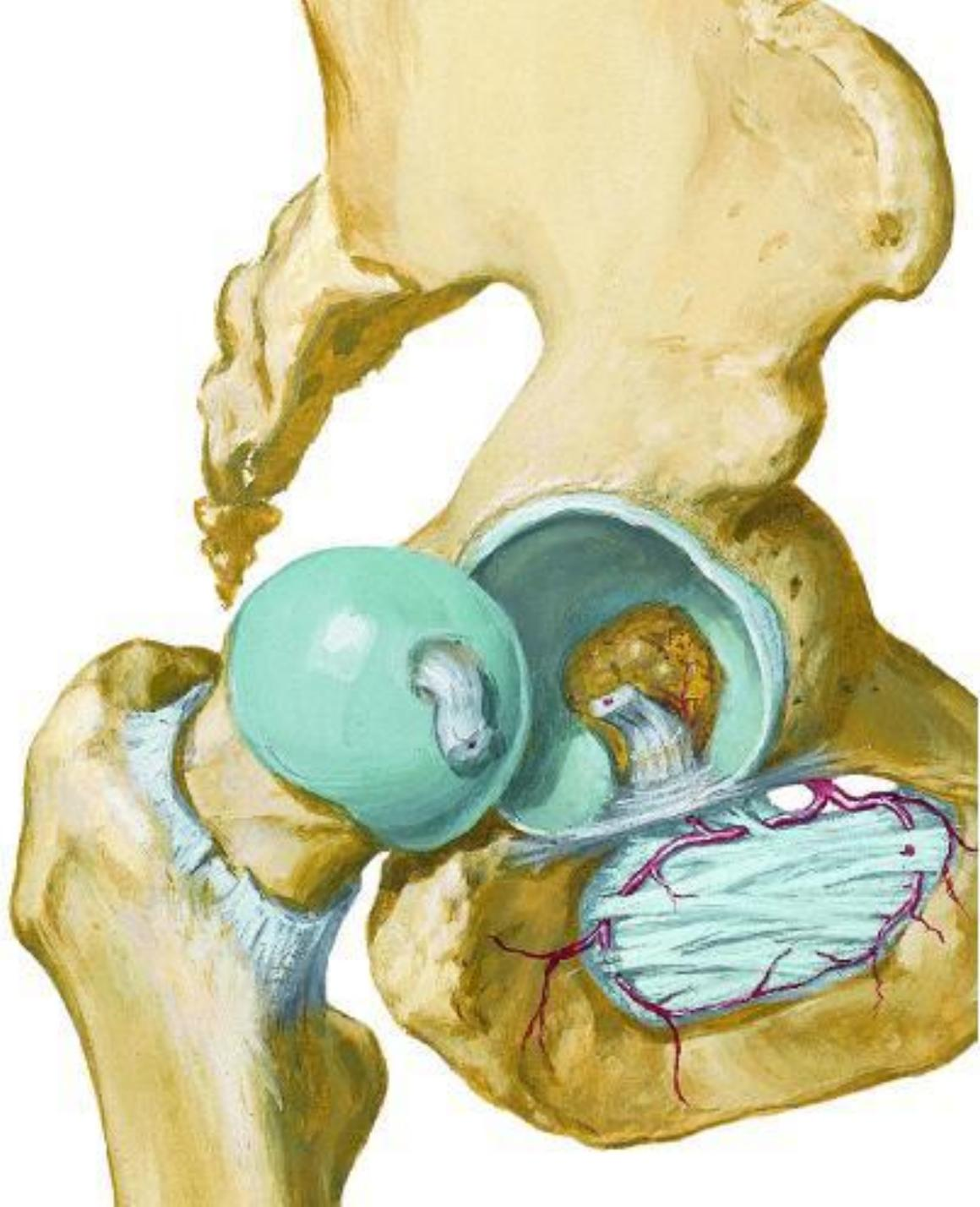

# Запирательный канал.





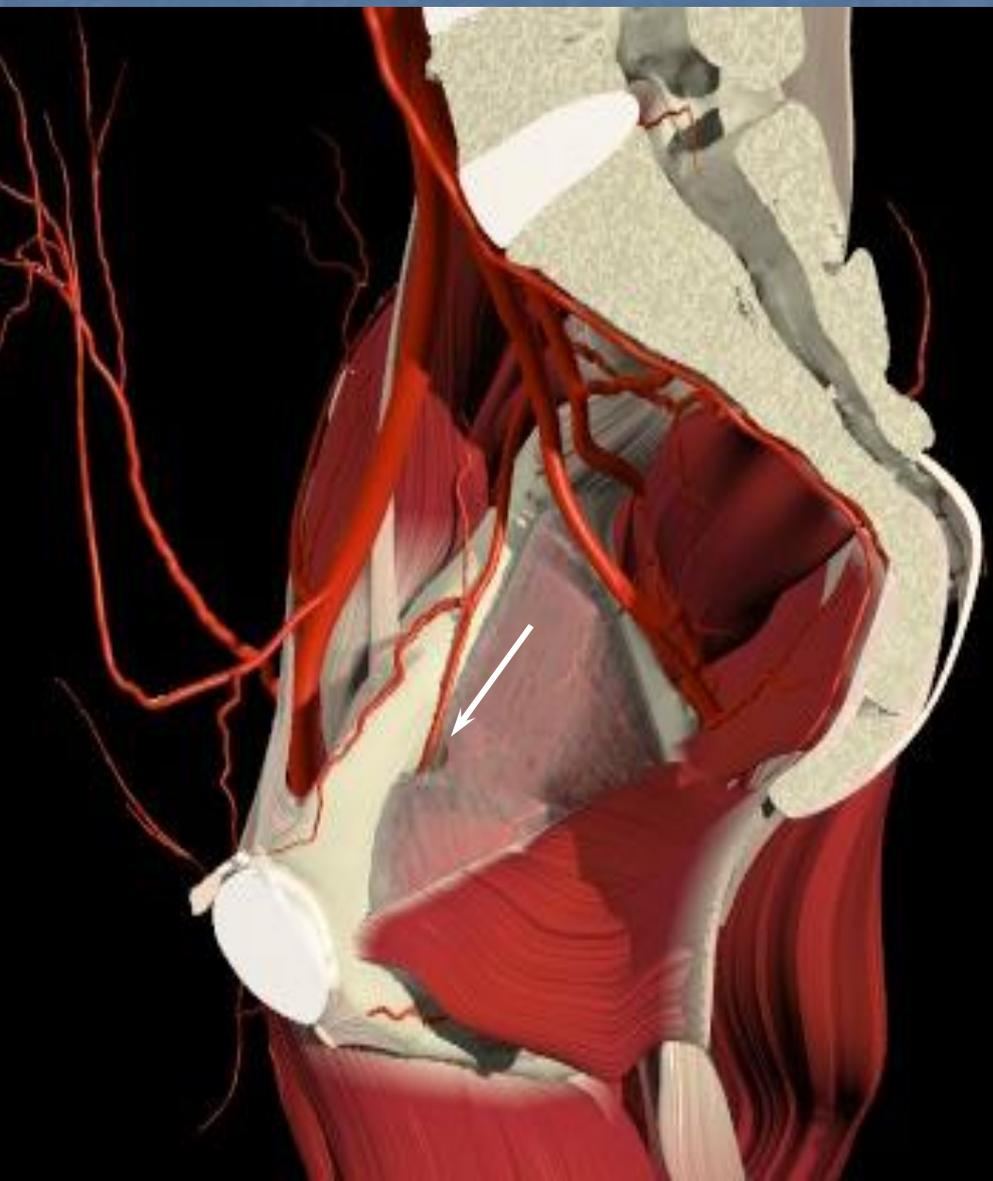

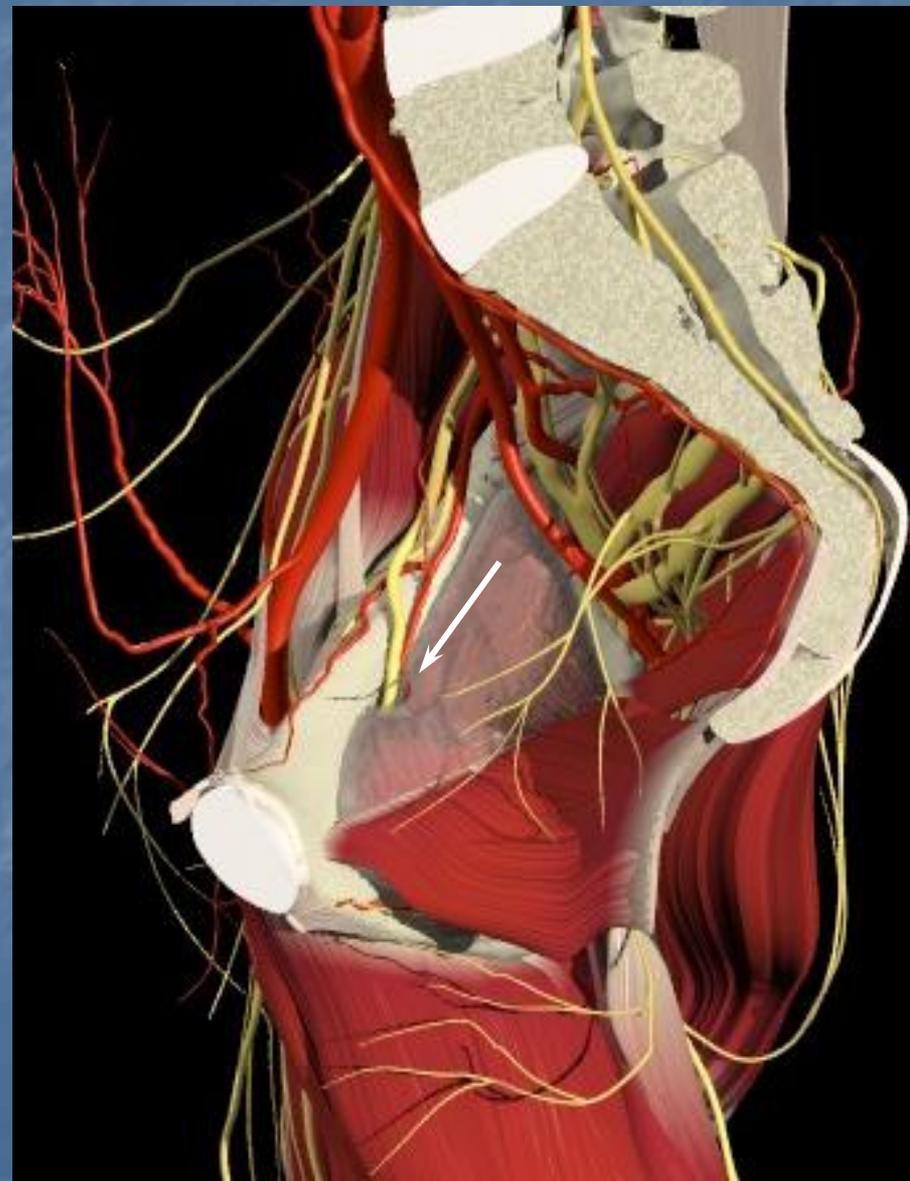

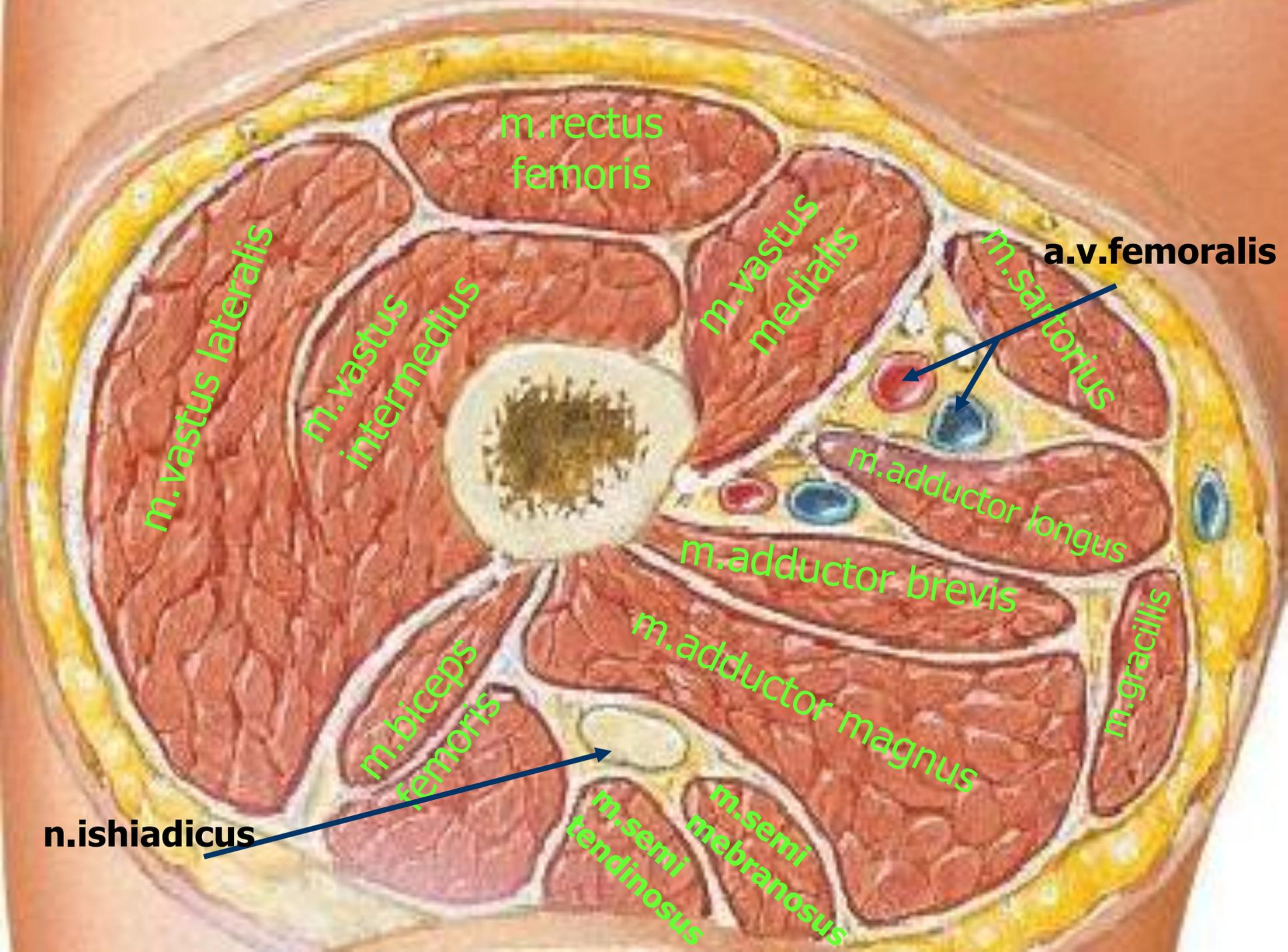

m. rectus femoris

m. vastus lateralis

m. vastus intermedius

m. vastus medialis

m. sartorius

a.v. femoralis

m. adductor longus

m. adductor brevis

m. gracilis

m. adductor magnus

m. biceps femoris

n. ishiadicus

m. semi tendinosus

m. semi membranosus

# *Поперечный распил бедра в средней трети*

*Препарат*

*Рентгеновская компьютерная  
томография*

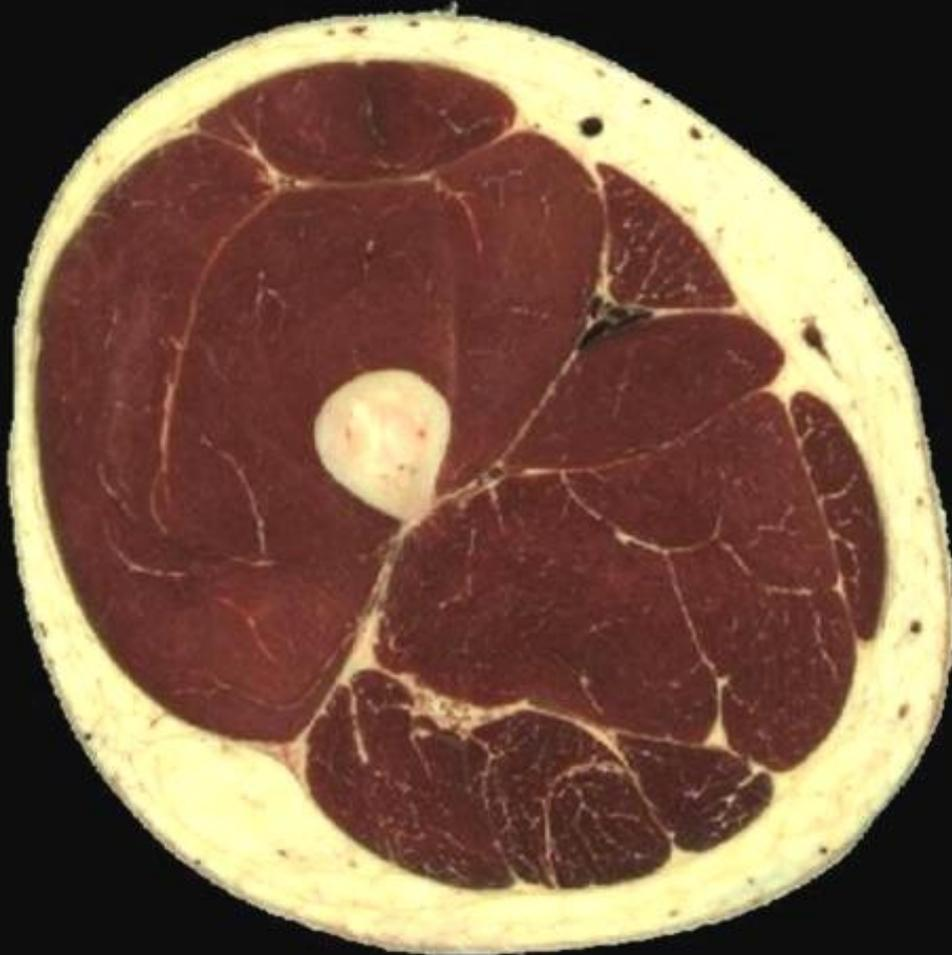

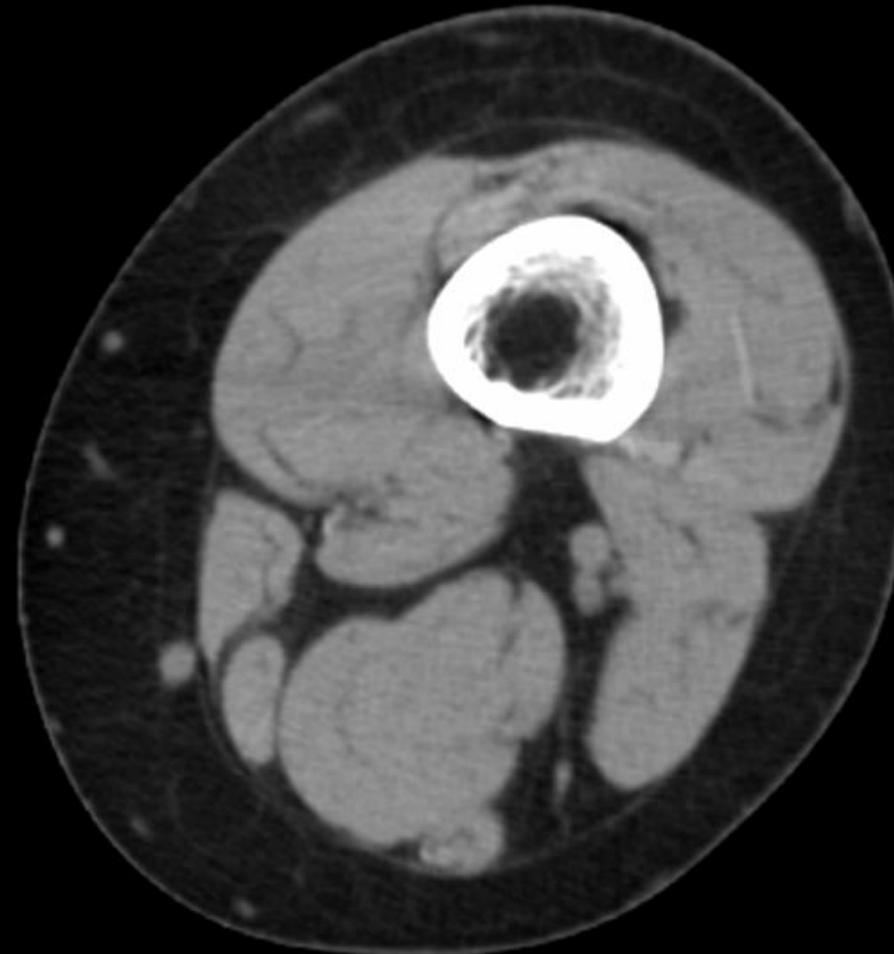

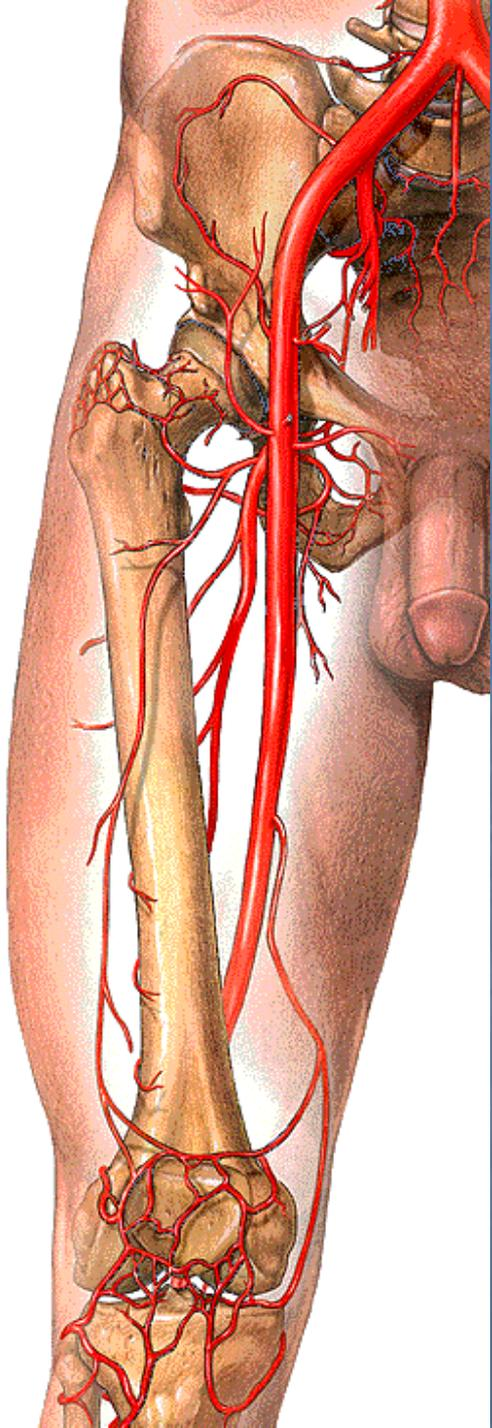

*Кровоснабжение  
бедра*



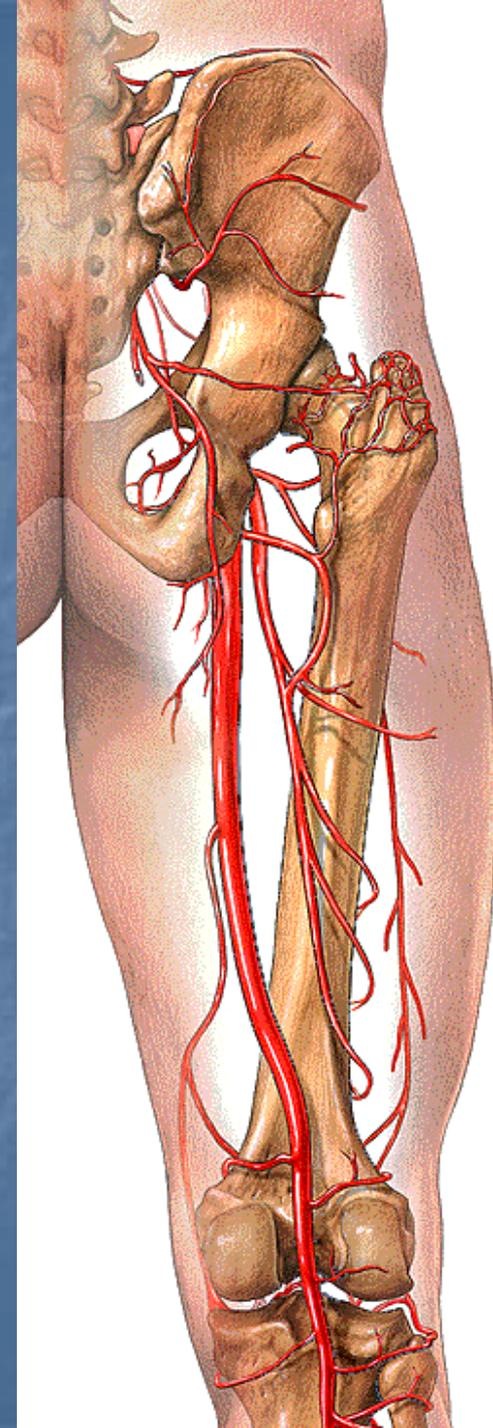

*Проекция  
бедренной  
артерии  
(линия Кэна)*



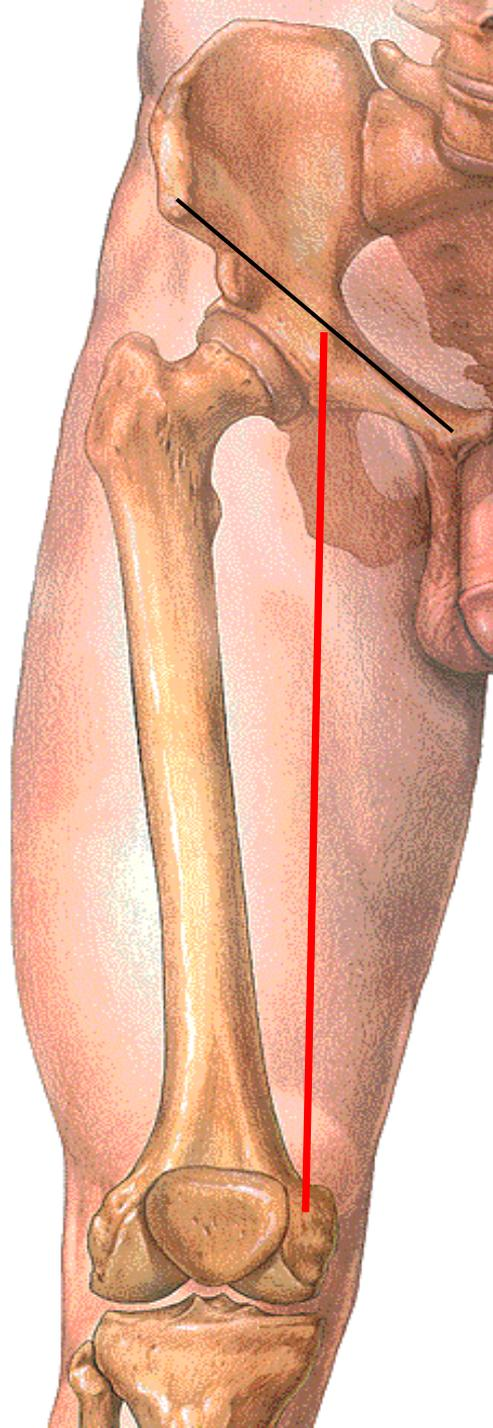

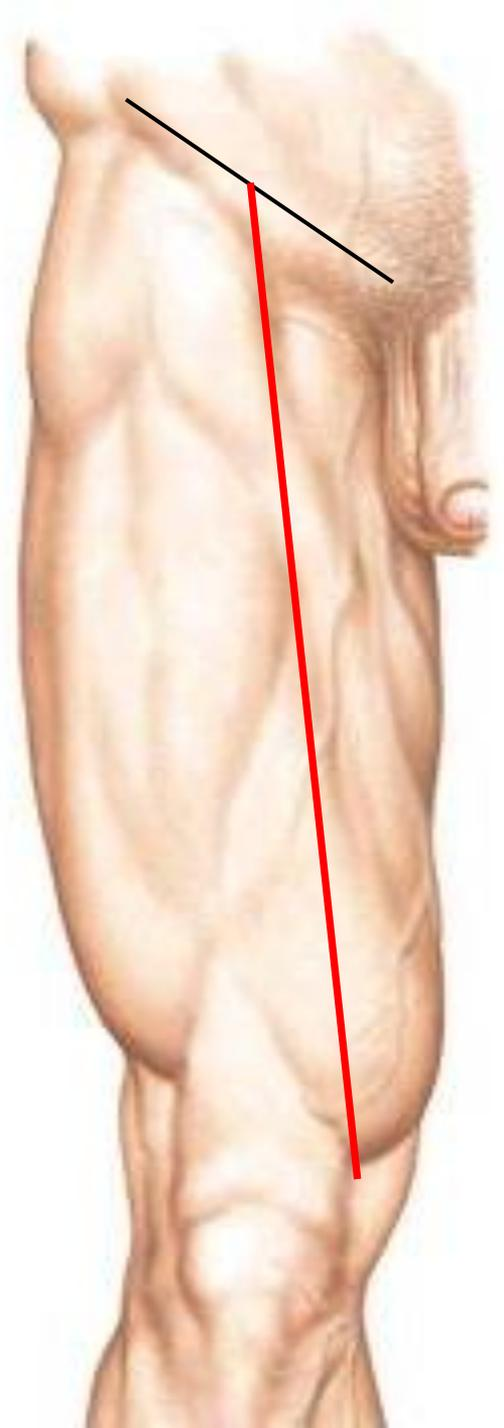

*Венозный отток*



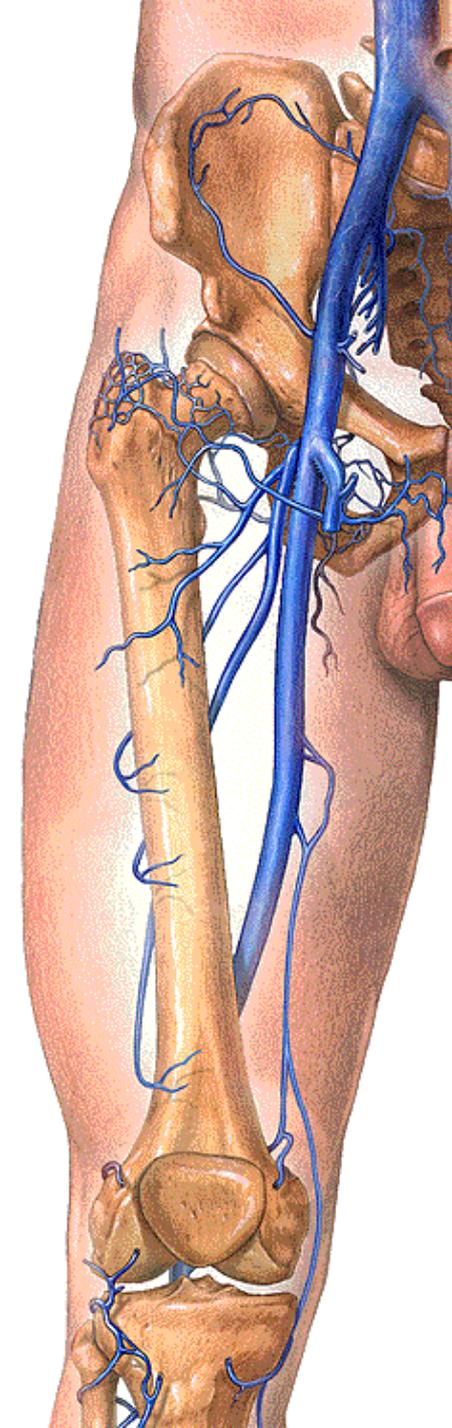

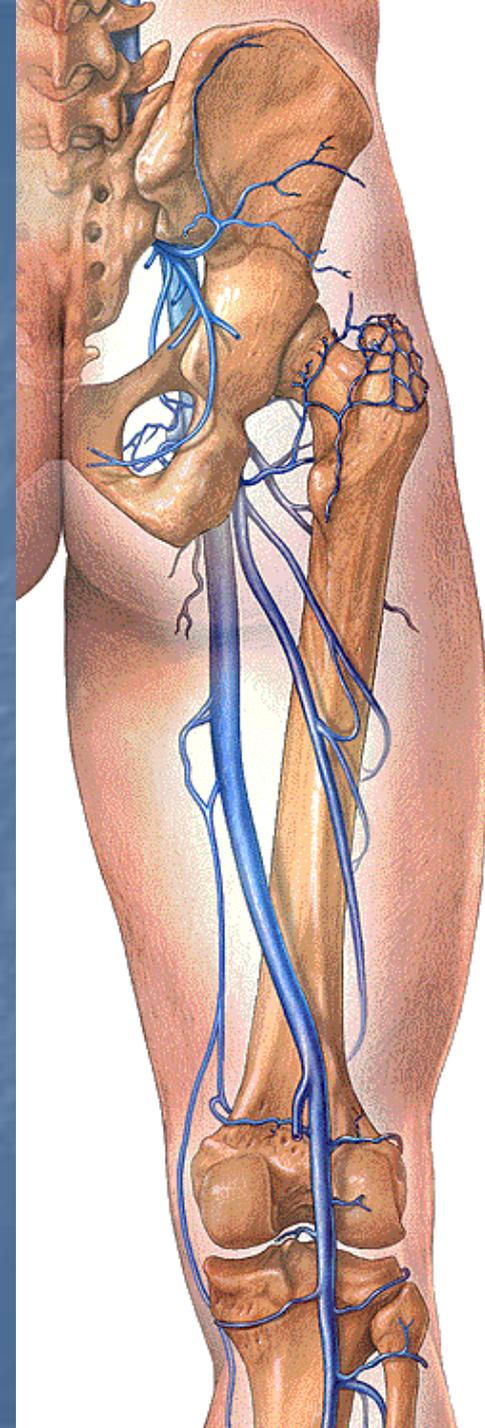

# Грыжесечение с закрытием грыжевых ворот со стороны бедра по способу Локвуда

Выделение грыжевого мешка



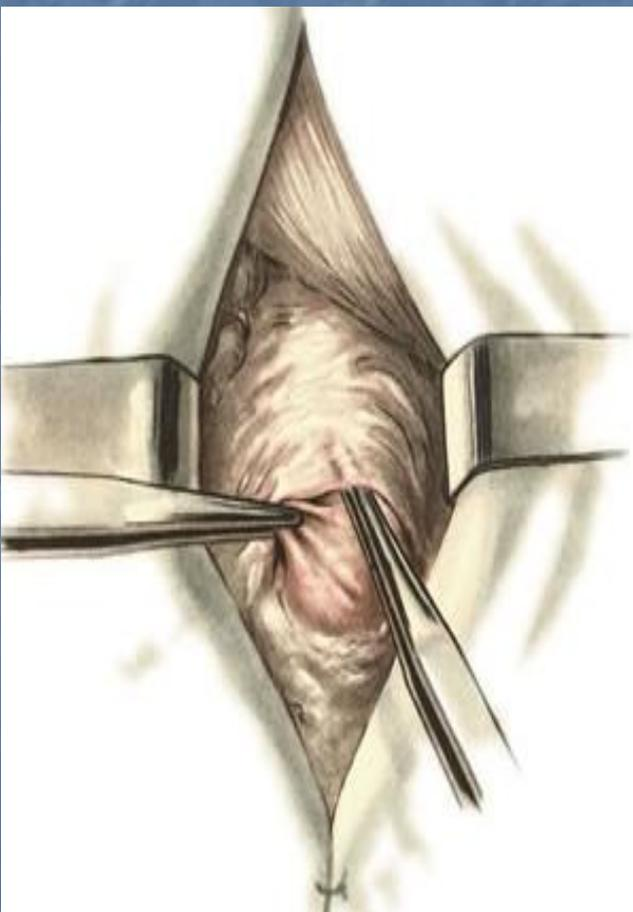

Вправление грыжевого содержимого в брюшную полость

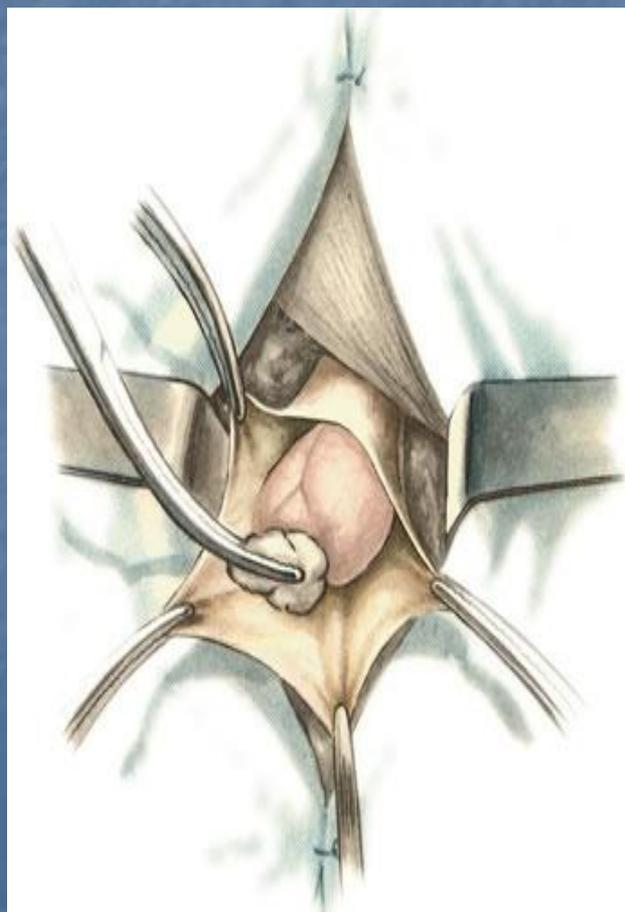

Подшивание паховой связки к надкостнице лобковой кости



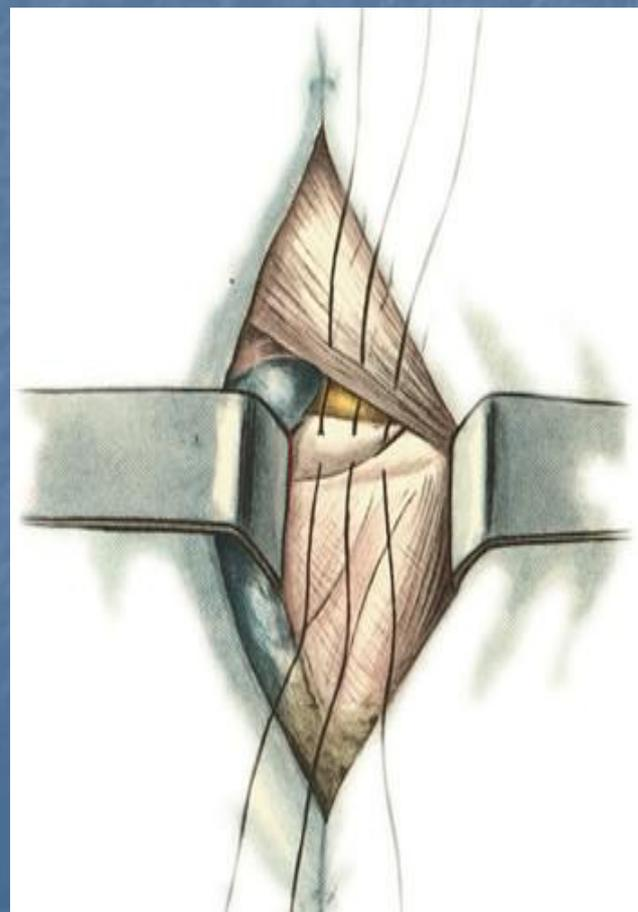

# Модификации способа Локвуда

*Бассини*



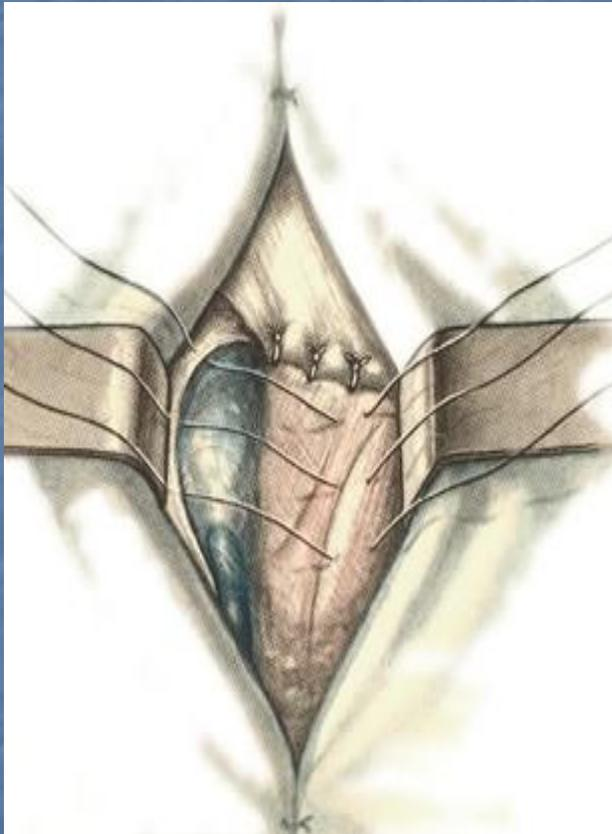

*Второй ряд швов на полулунный край овальной ямки бедра и гребешковую фасцию*

*Крымова*



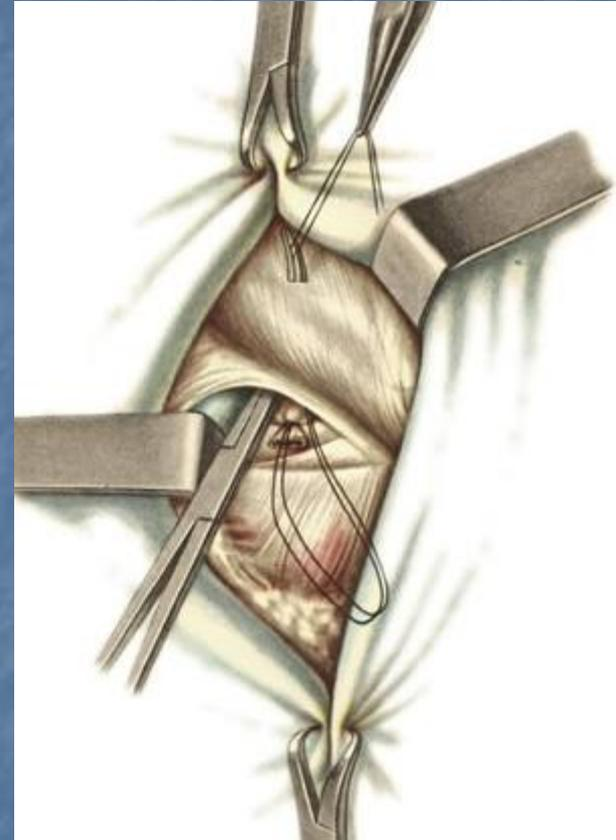

*Нити перевязанной шейки грыжевого мешка проводят под апоневроз наружной косой мышцы живота и подшивают к нему*

# *Грыжесечение с закрытием грыжевых ворот со стороны бедра по способу Абражанова.*

*Прошивание мышечного слоя передне-боковой стенки живота*

*Подшивание мышц передне-боковой стенки живота к подвздошно-лонной связке*

