*Хирургическая анатомия  
коленного сустава, голени.*



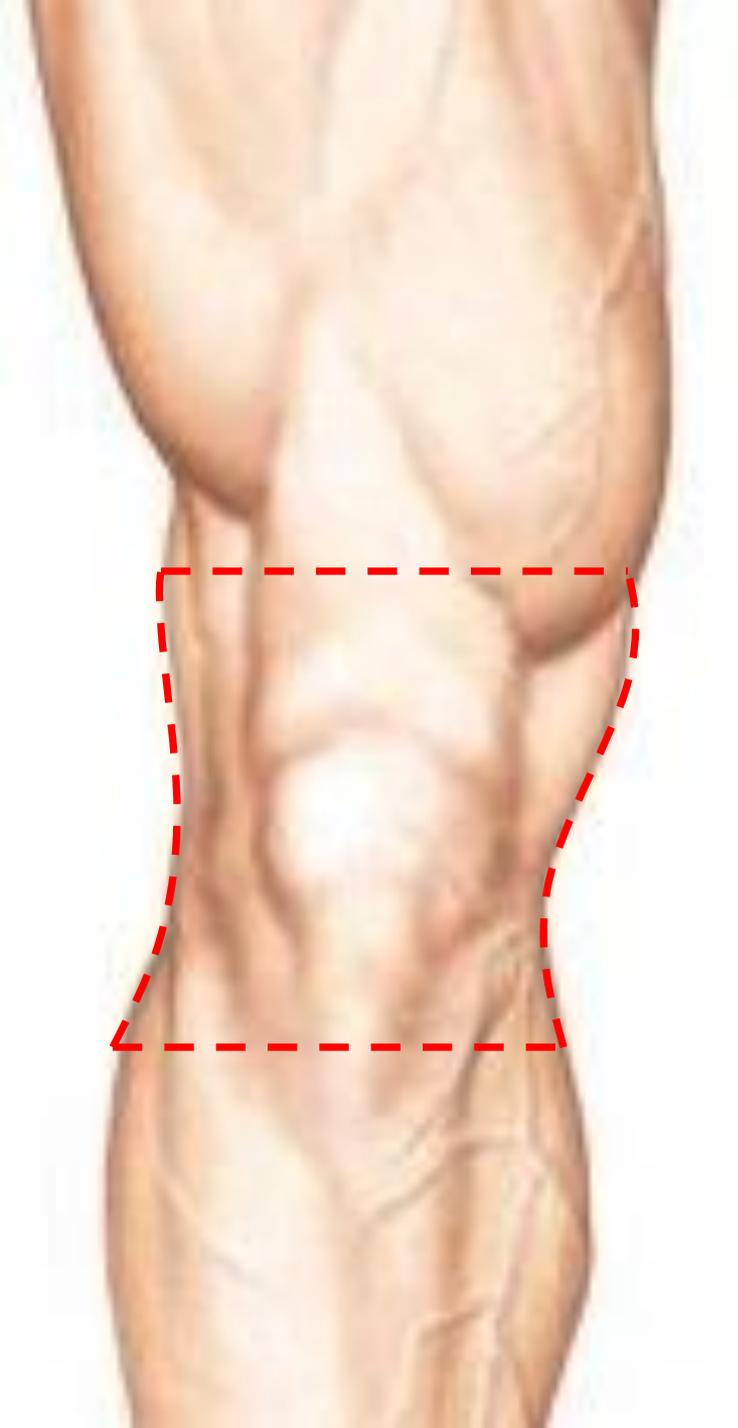

*Область колена.*

*Границы.*

*Кости, образующие коленный сустав.*



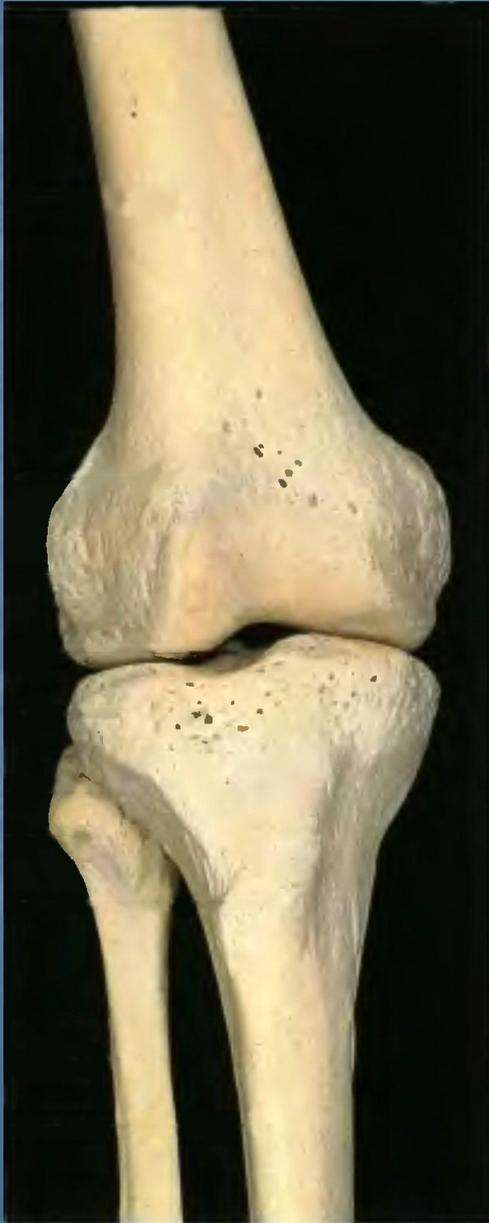

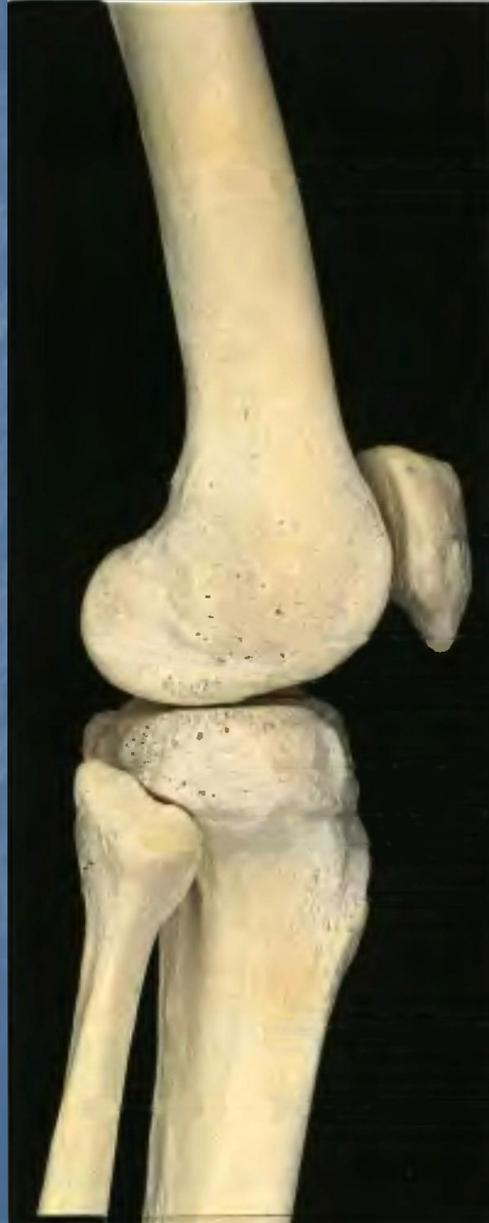

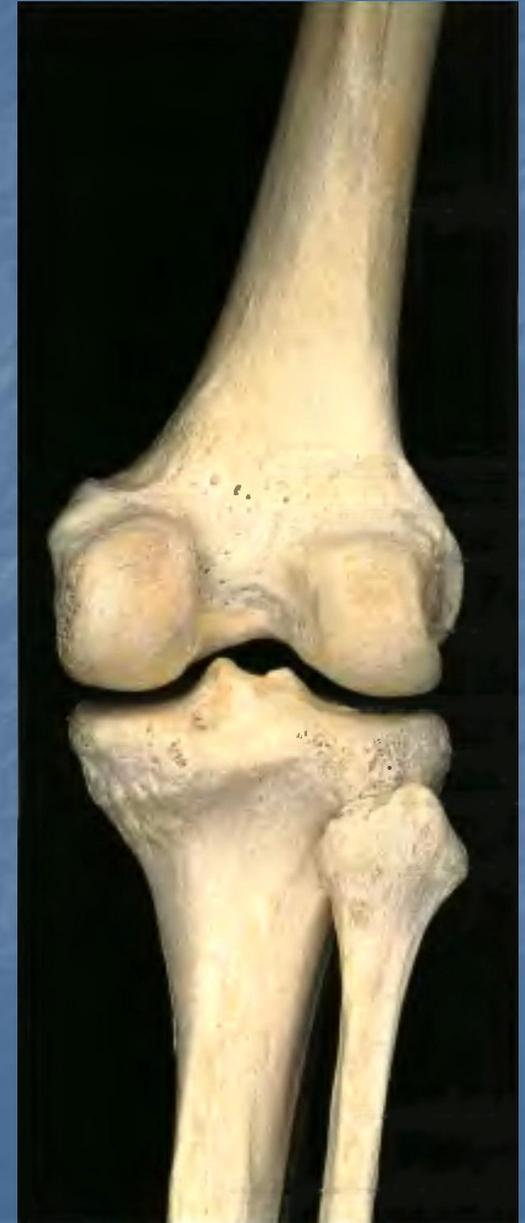

*Суставная  
поверхность  
бедренной кости.*

*Суставная поверхность  
большеберцовой кости*

*Латеральный мениск      Медиальный мениск*



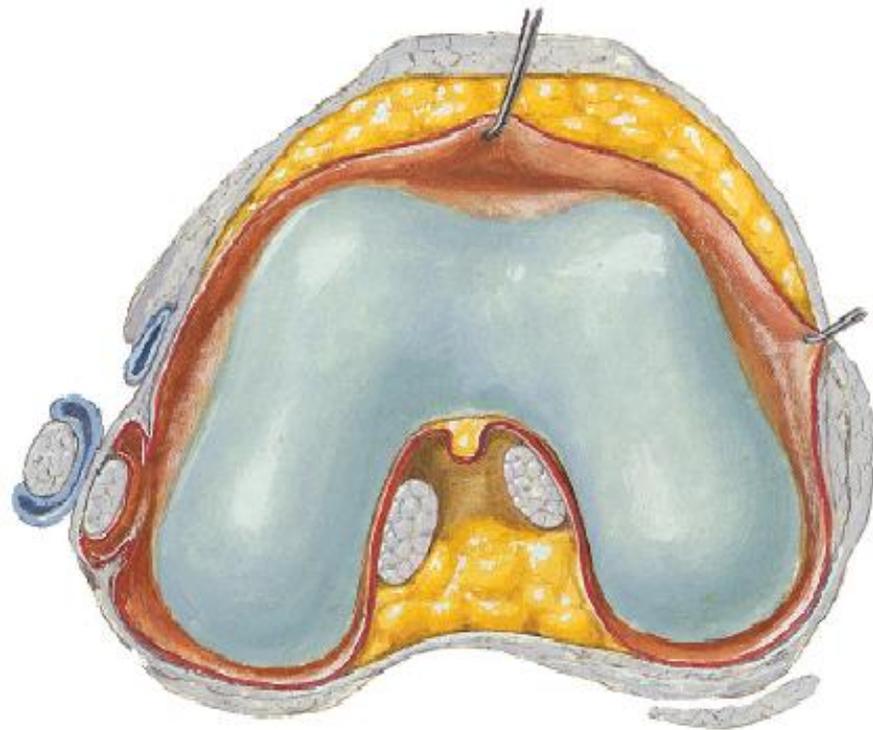

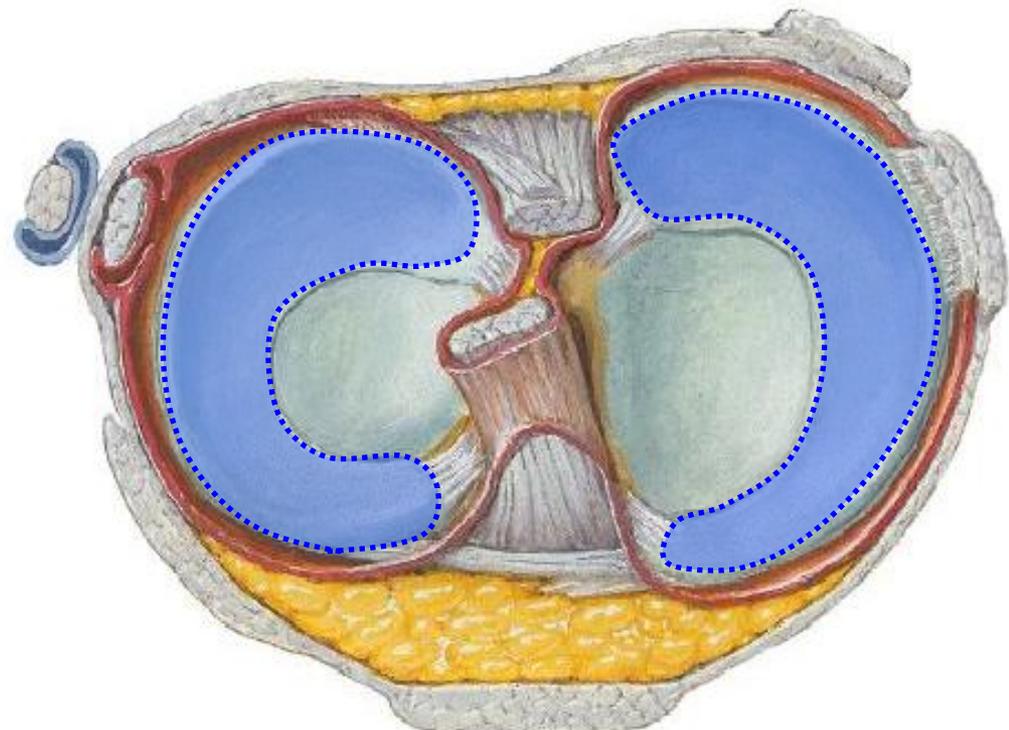

*Суставные поверхности бедренной и  
большеберцовой костей.*

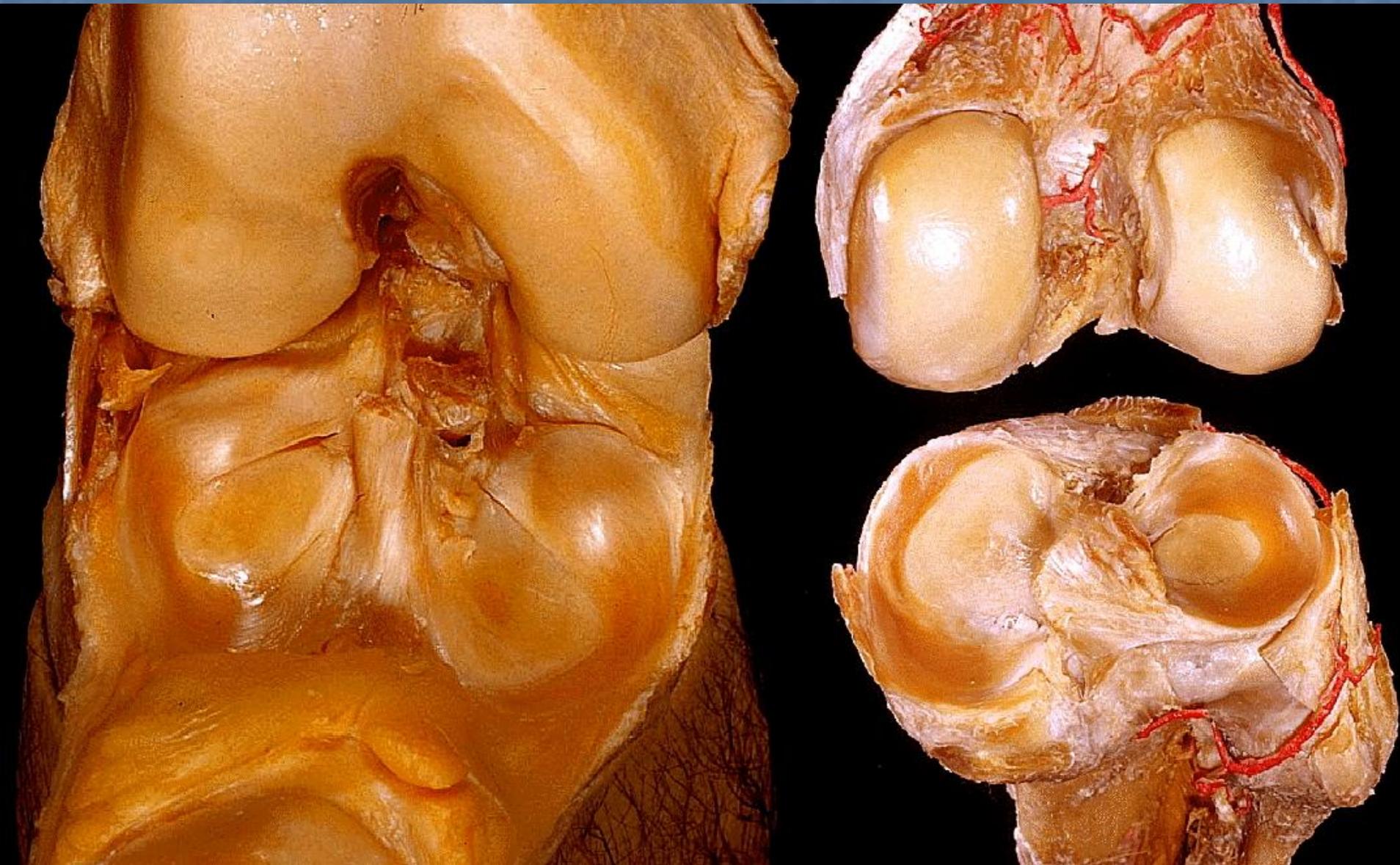

# Надколенник. Связка надколенника.

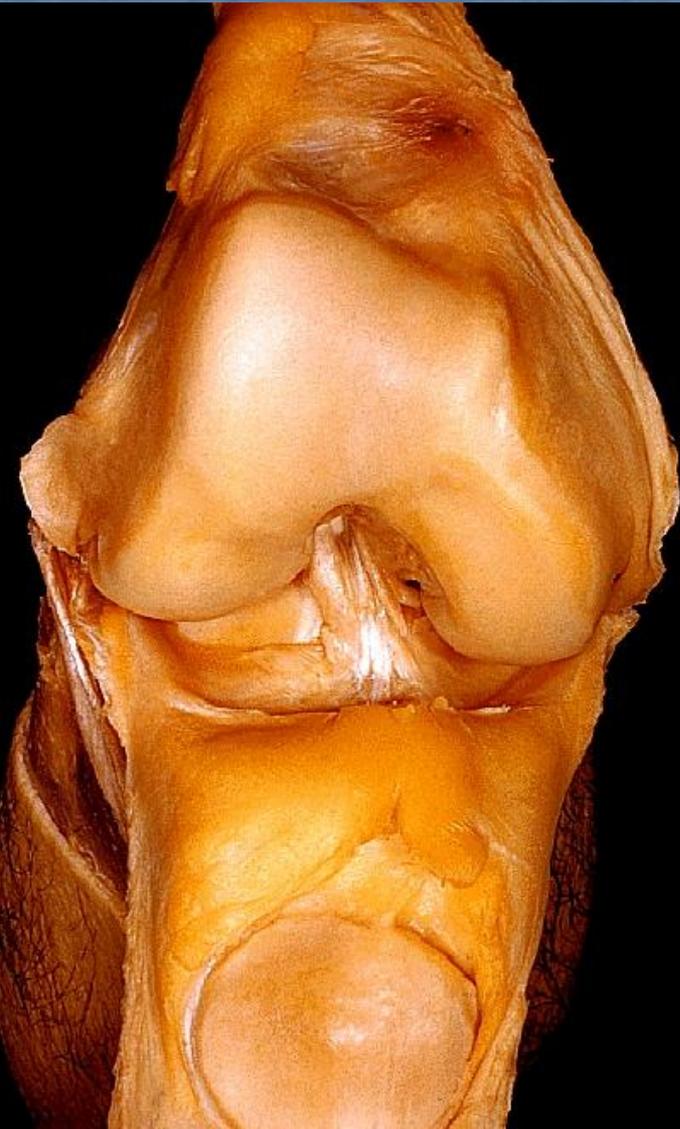

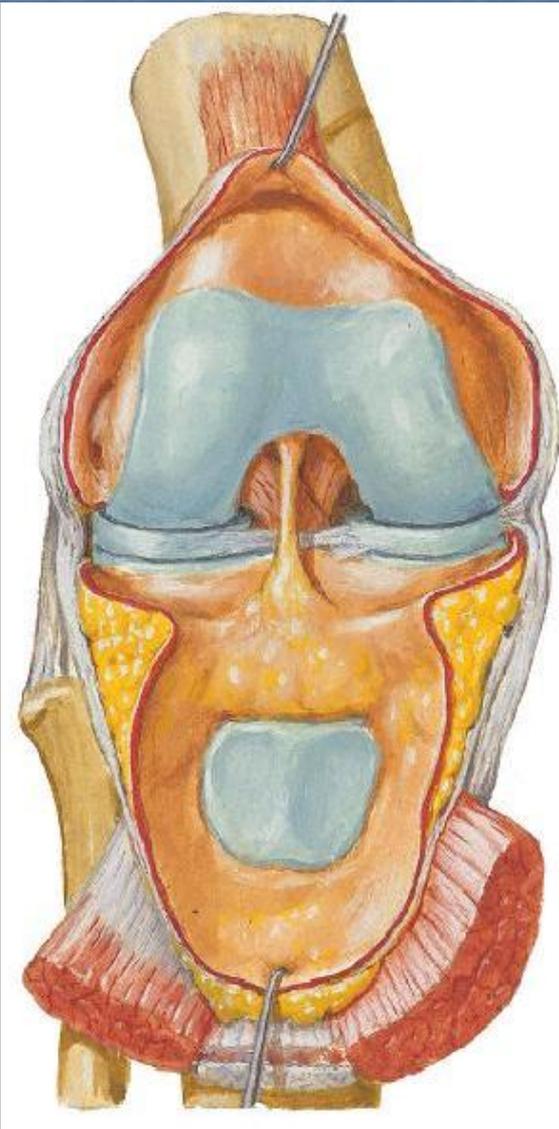

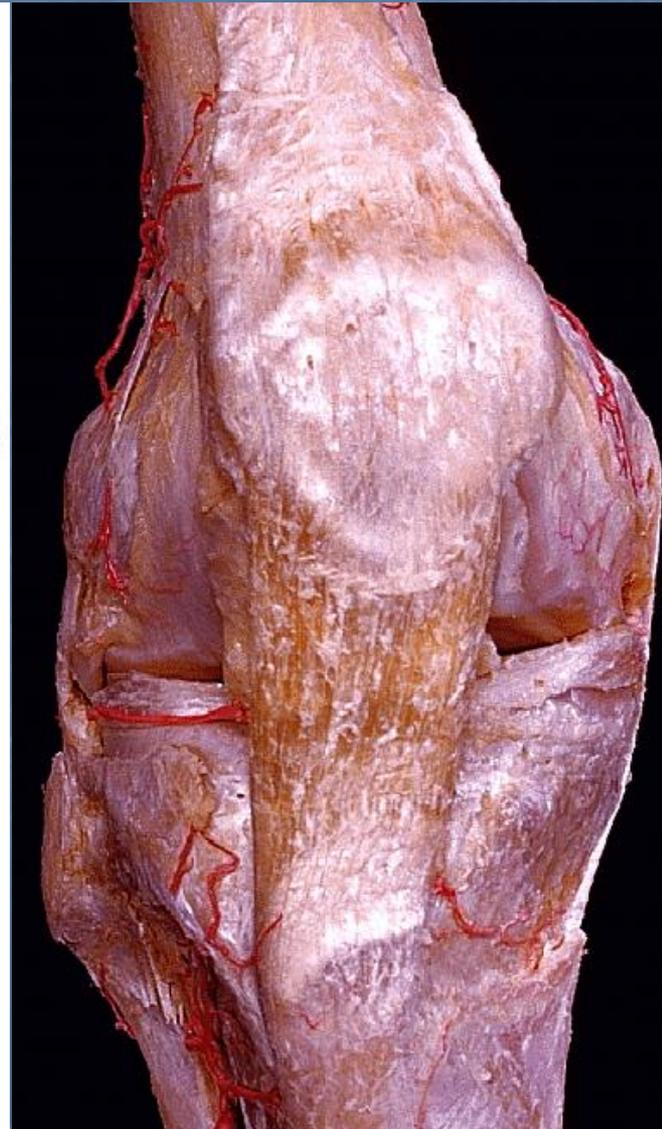

# Крестообразные связки.

Мета прикрепления *передней* и *задней*  
крестообразных связок



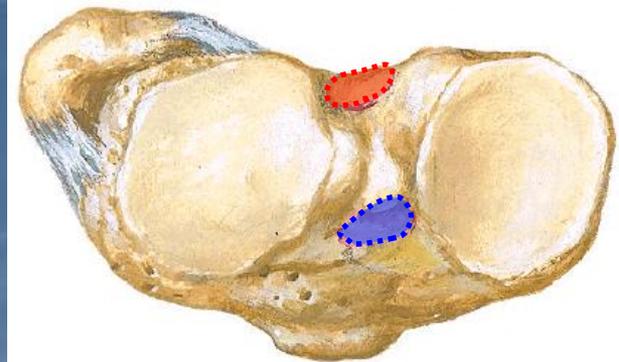

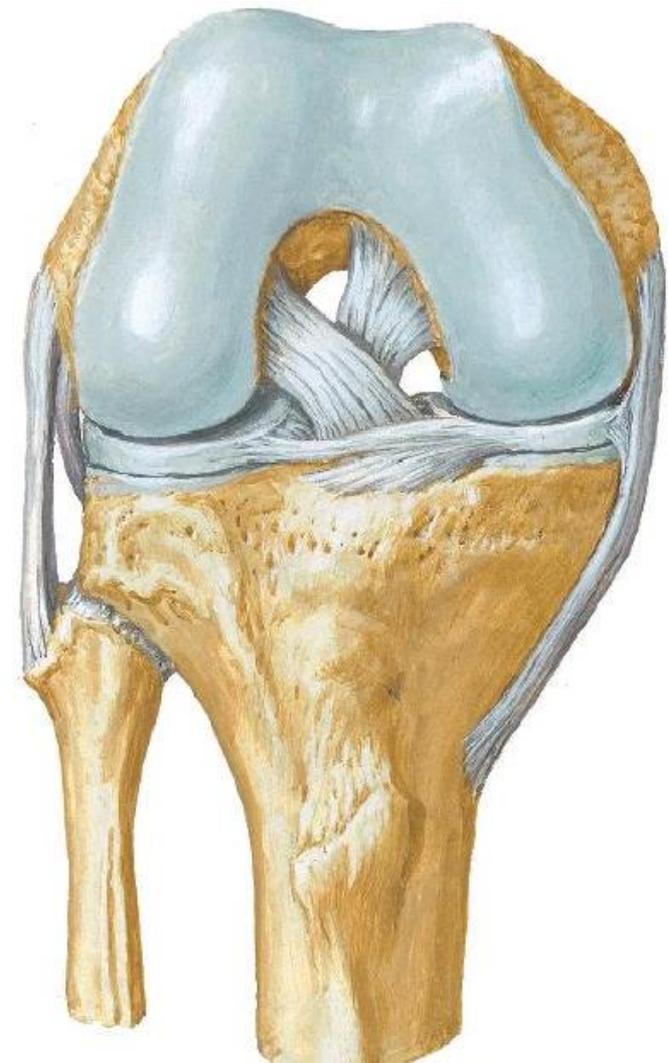

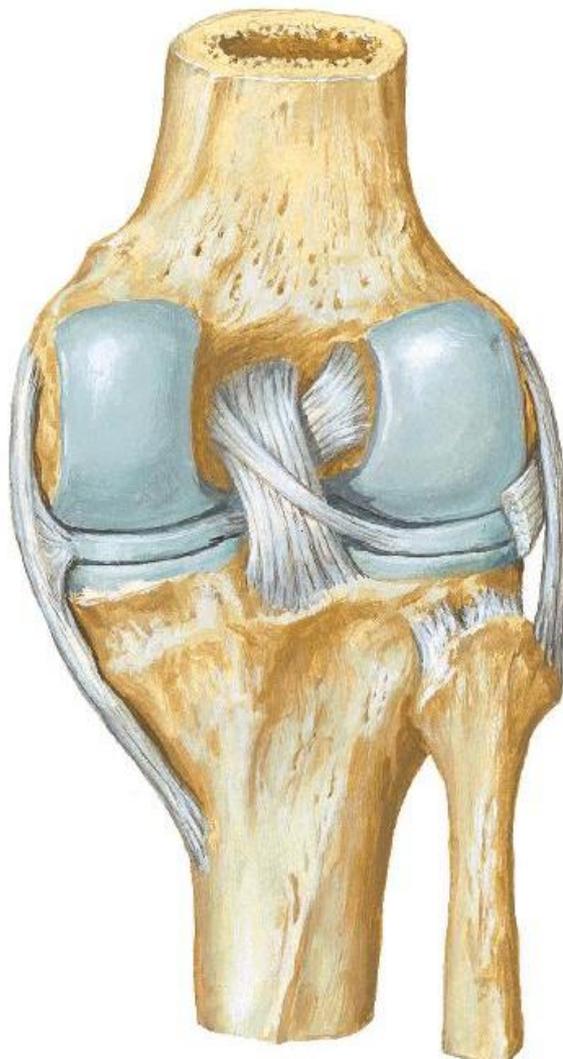

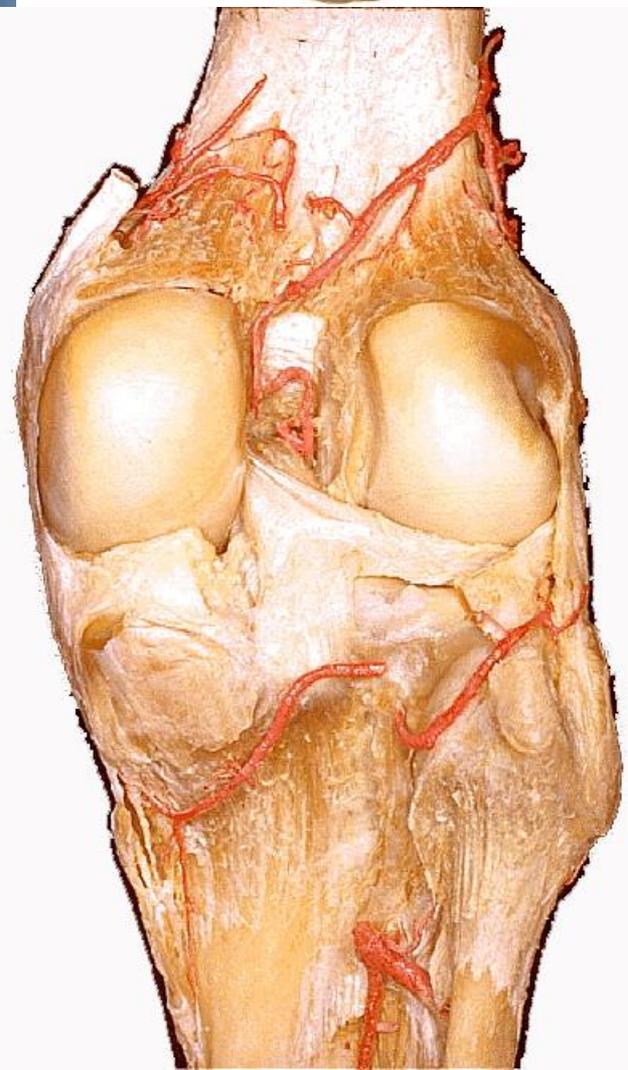

# *Коленный сустав. Капсула, связки.*

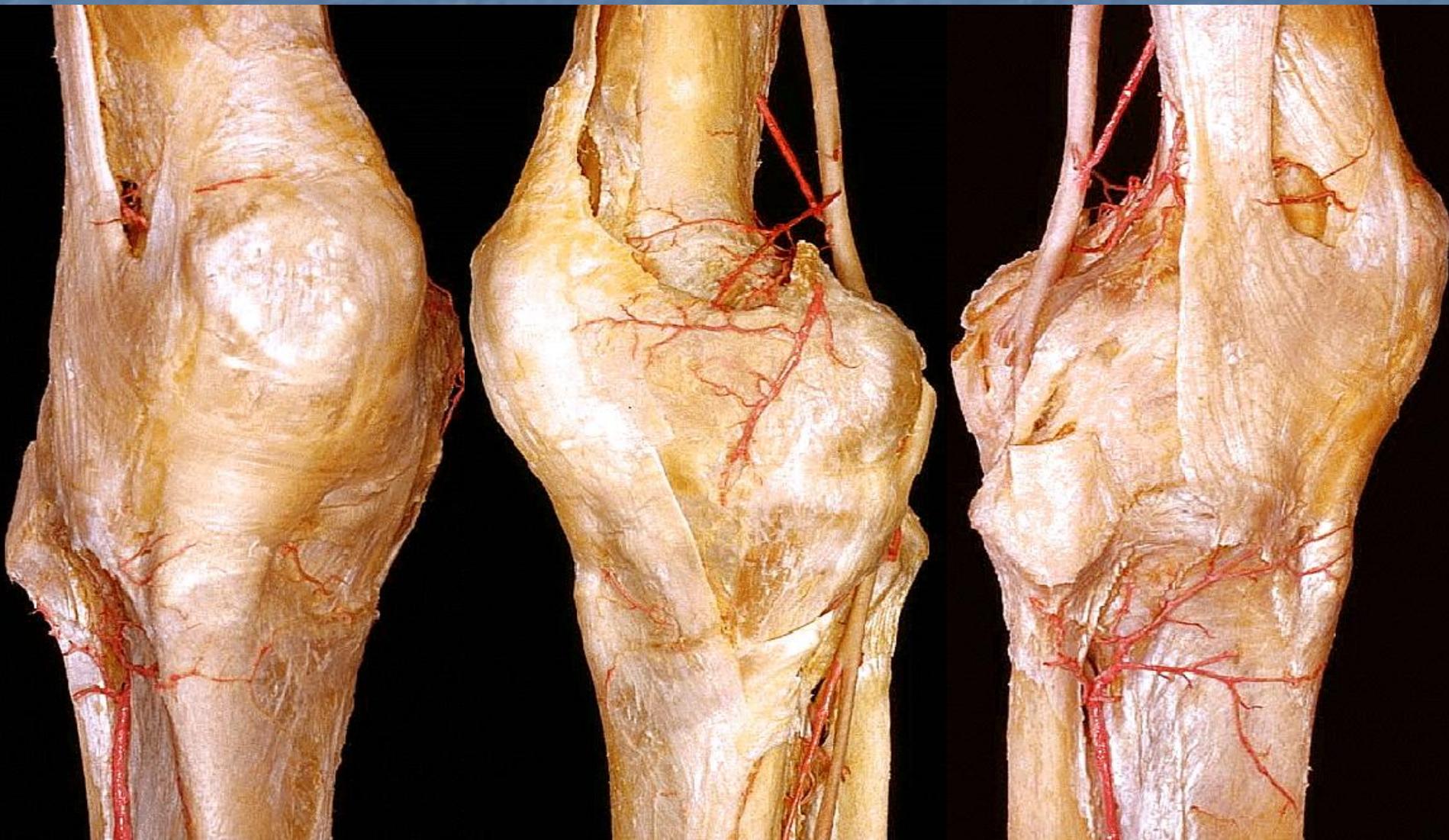

# Наднадколенниковая сумка.



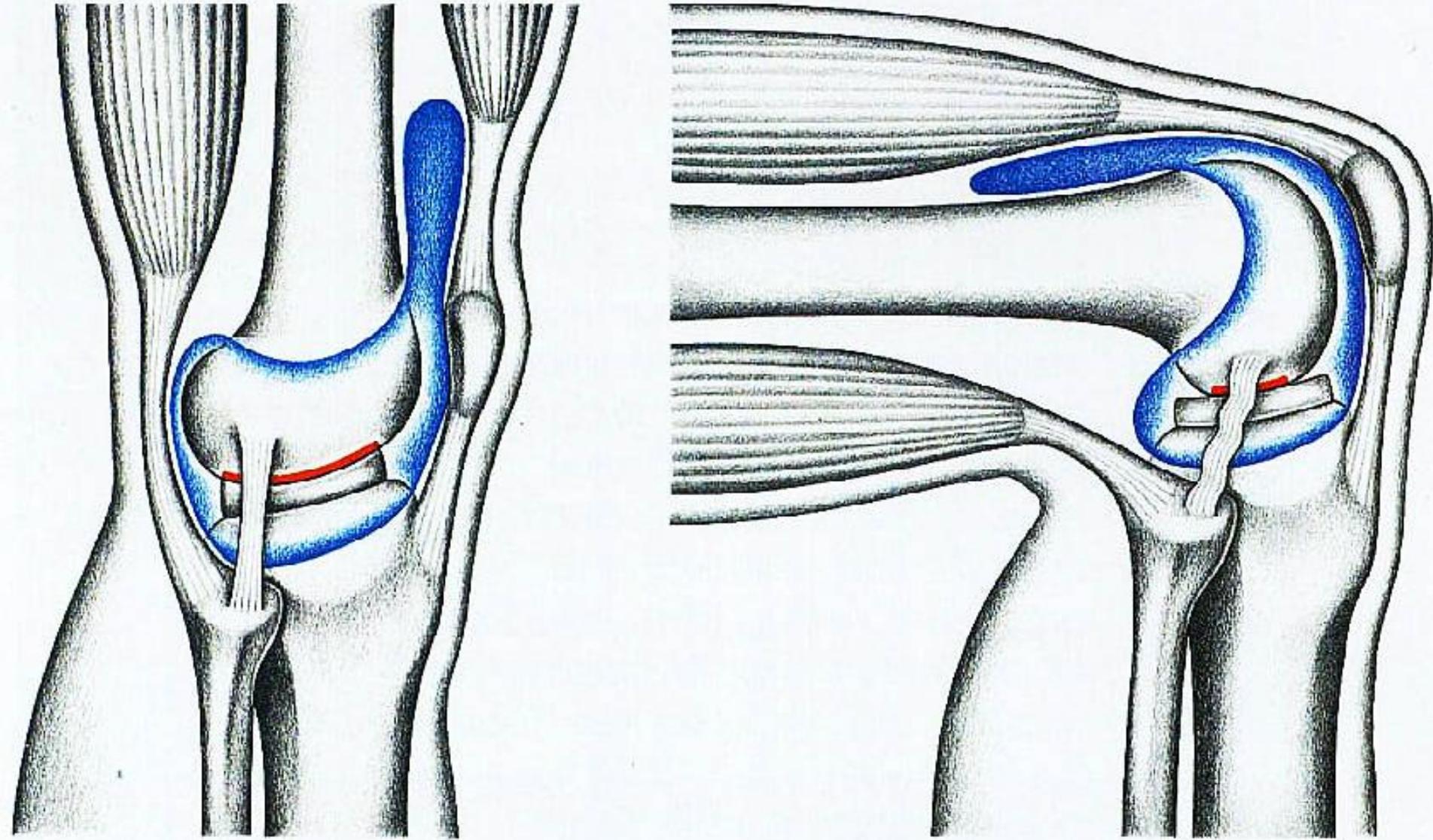

# Синовиальные сумки коленного сустава.

Сумка полуперепончатой  
мышцы



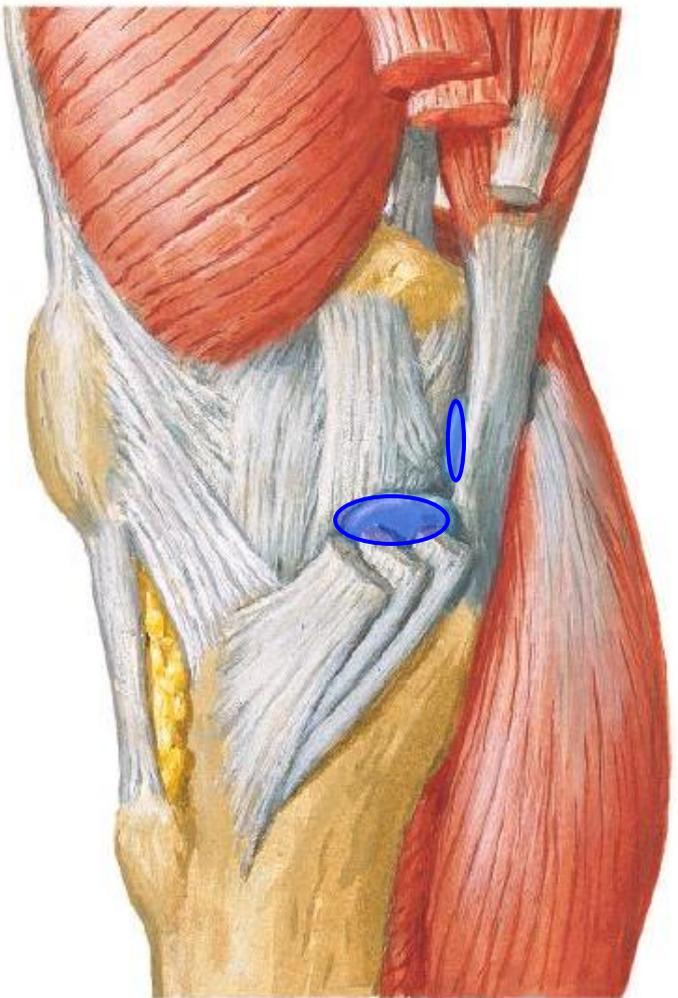

Сумка гусиной лапки

Сумка подвздошно-  
большеберцового  
тракта

Сумка малоберцовой  
коллатеральной связки

Нижняя подсухожильная сумка  
двуглавой мышцы бедра



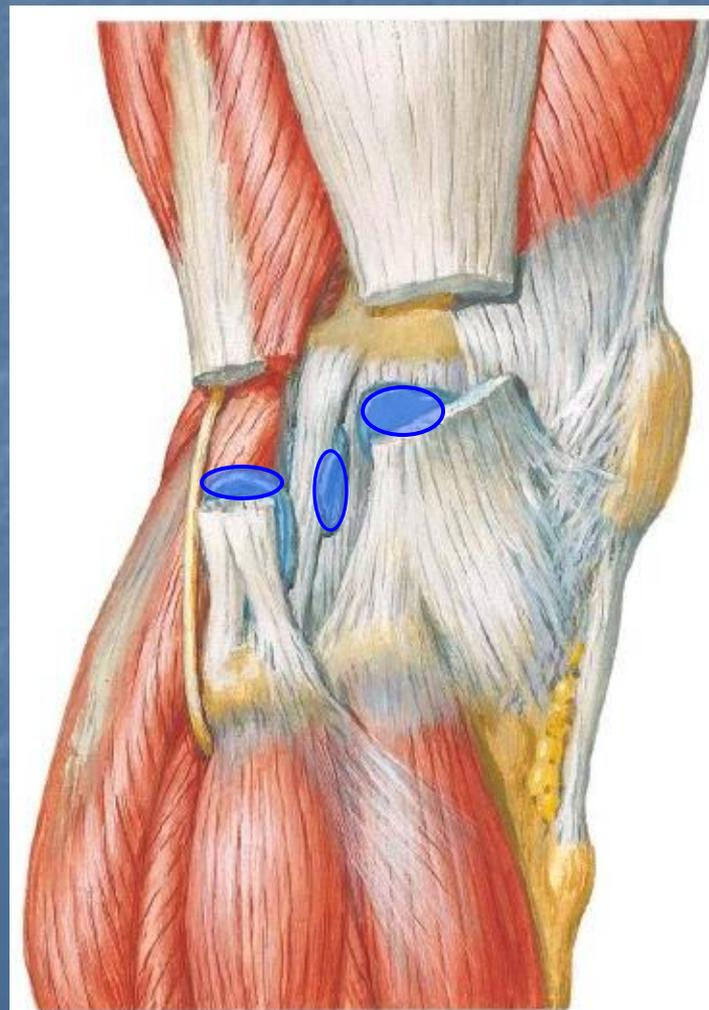

# Синовиальные сумки коленного сустава.



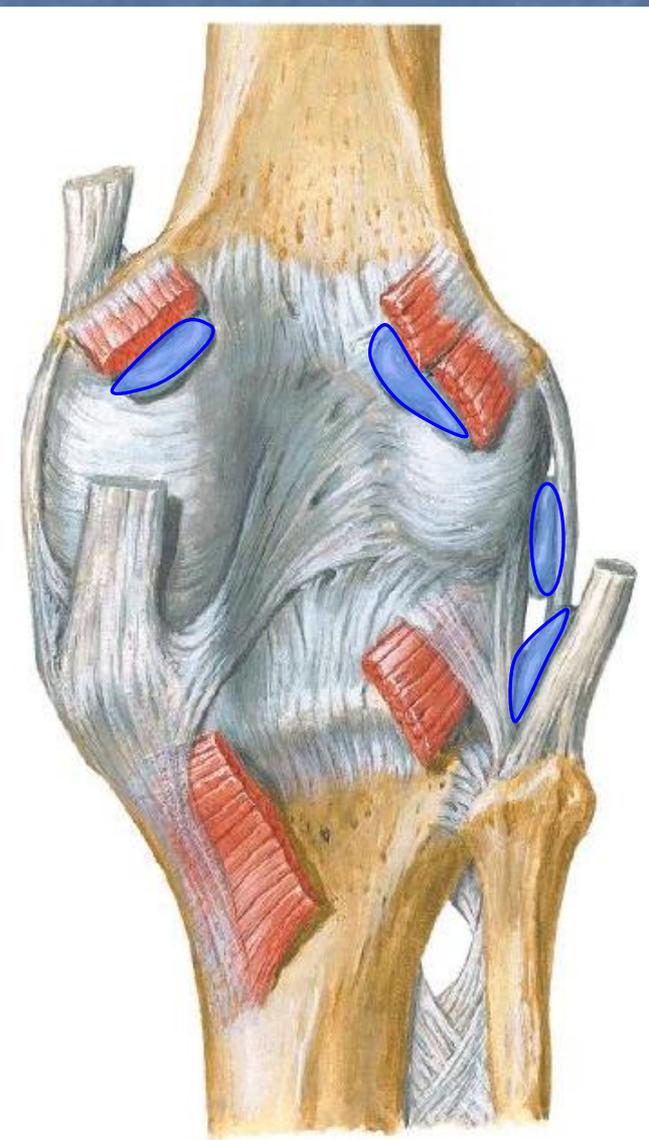

Латеральная  
подсухожильная сумка  
икроножной мышцы

Медиальная  
подсухожильная сумка  
икроножной мышцы

Нижняя подсухожильная  
сумка двуглавой мышцы  
бедра

Сумка гусиной лапки

Сумка малоберцовой  
коллатеральной связки



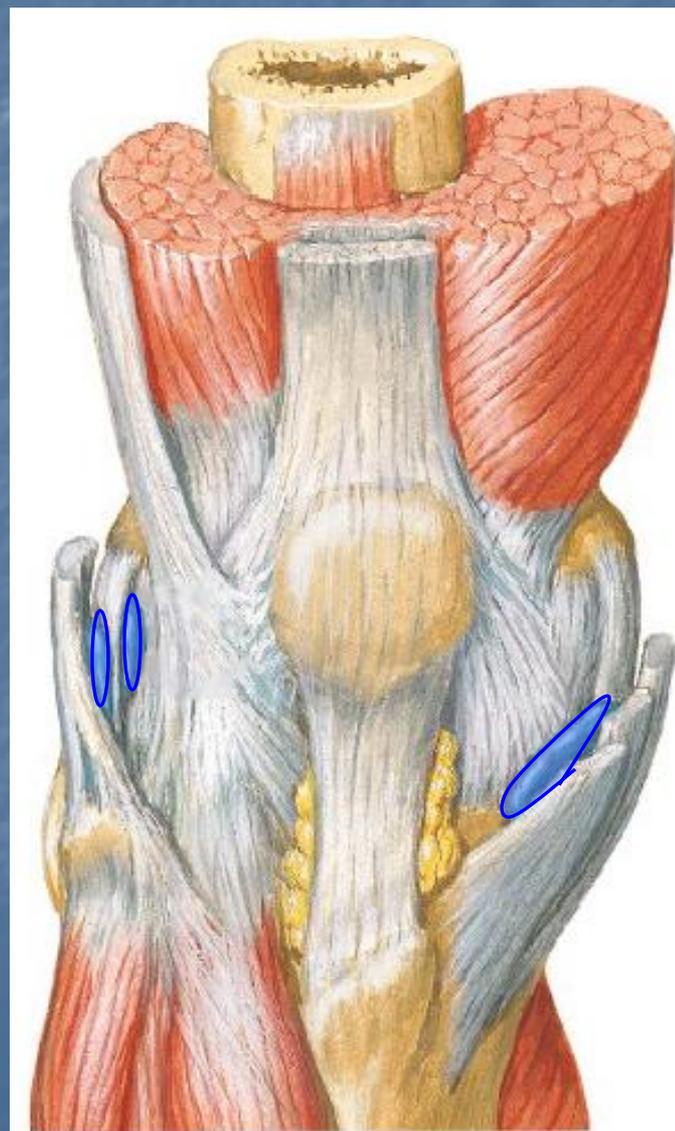

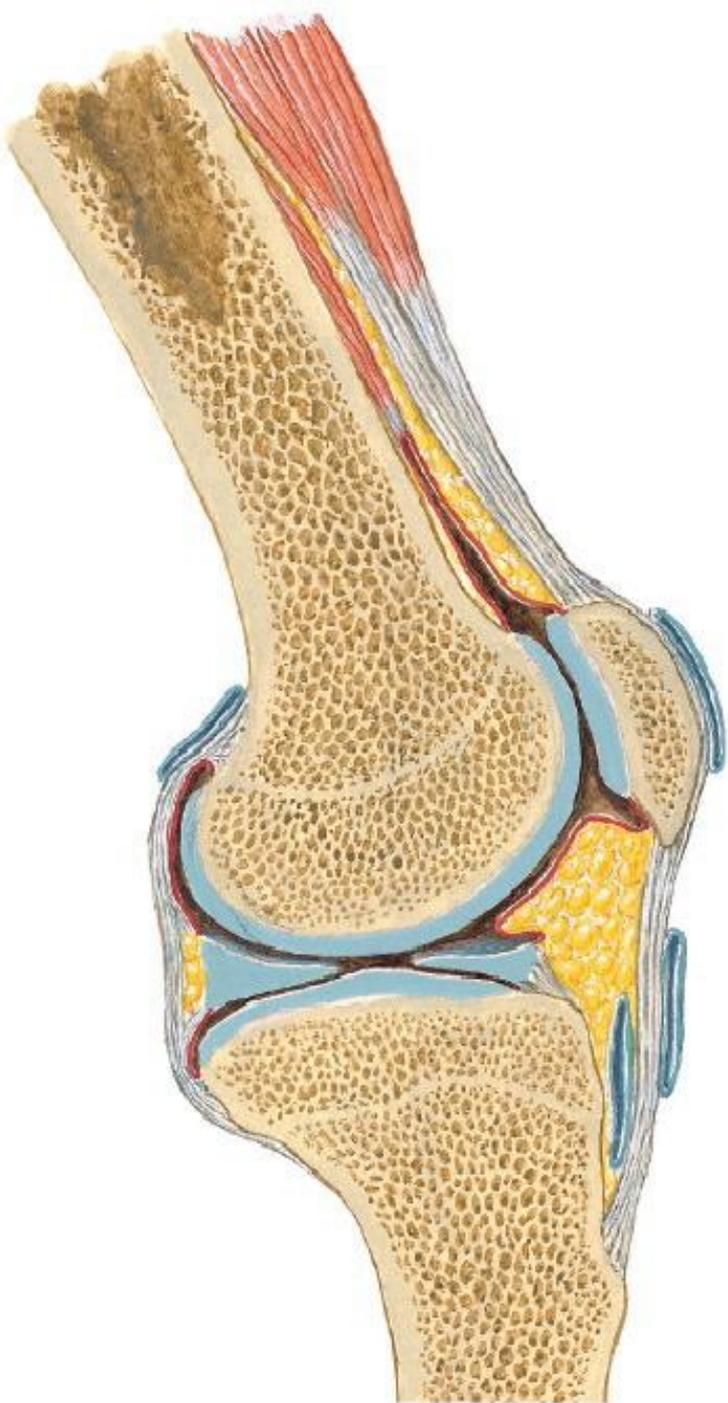

*Коленный сустав.  
Распил в сагиттальной  
плоскости.*

# Коллатеральное кровообращение в области коленного сустава



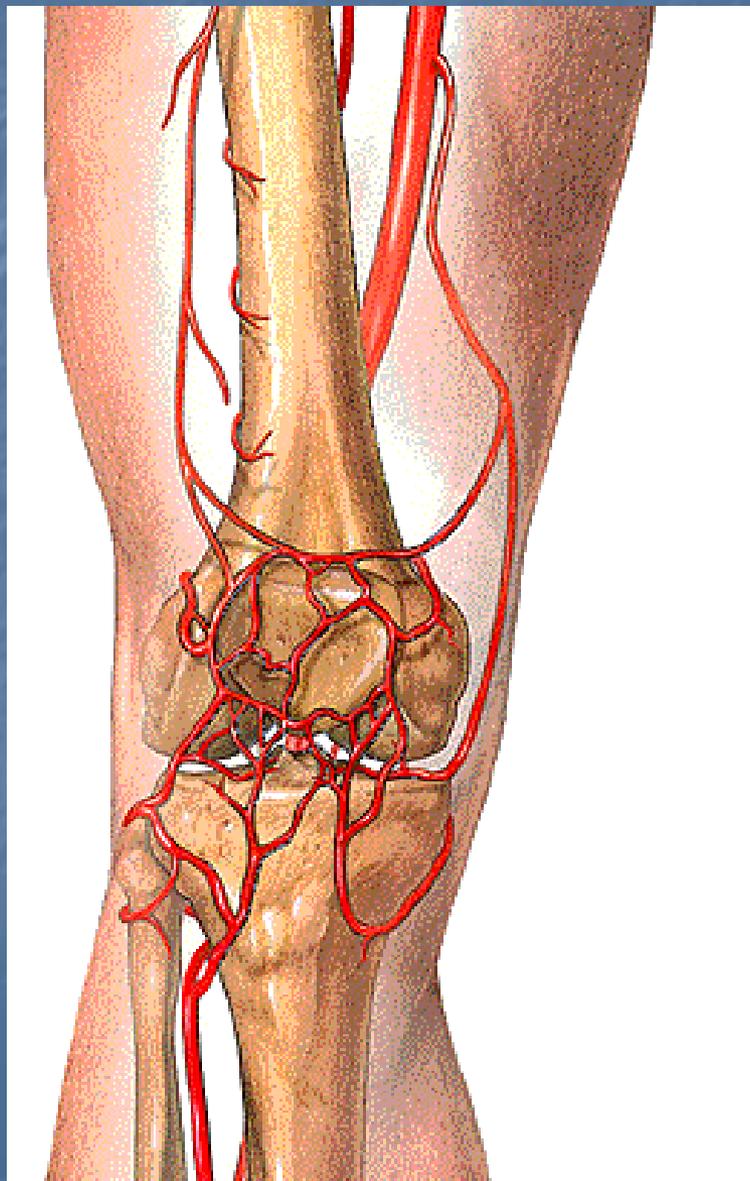

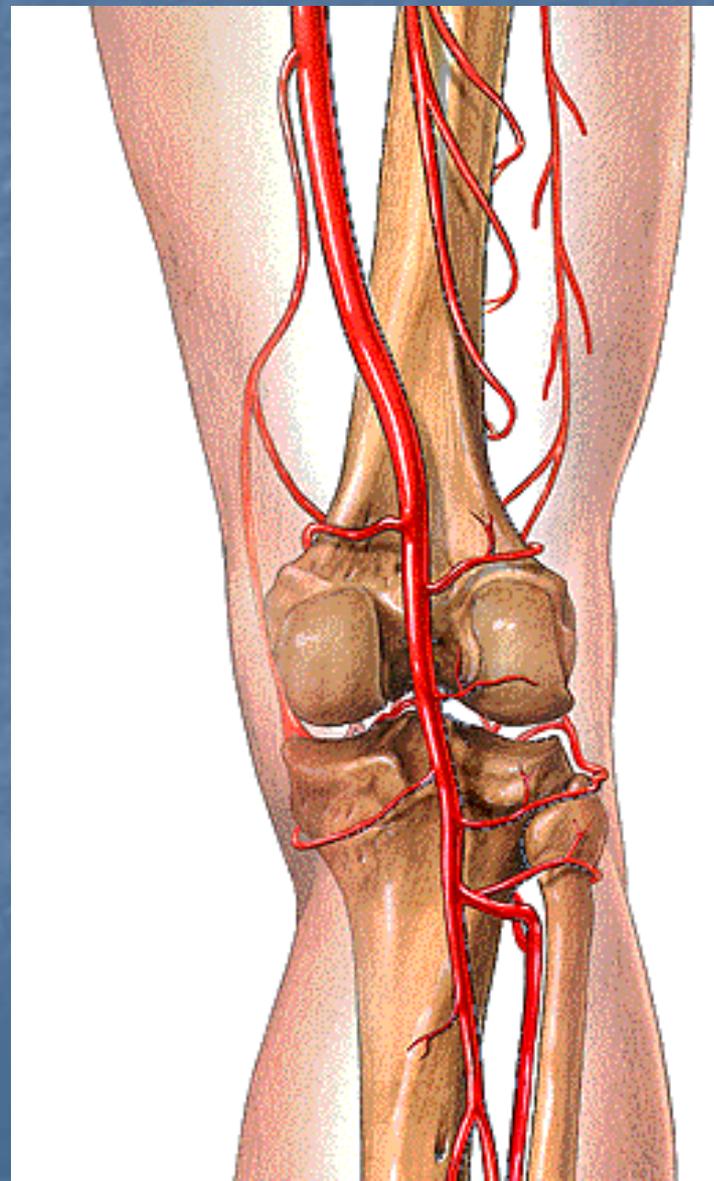

# *Пункция коленного сустава.*



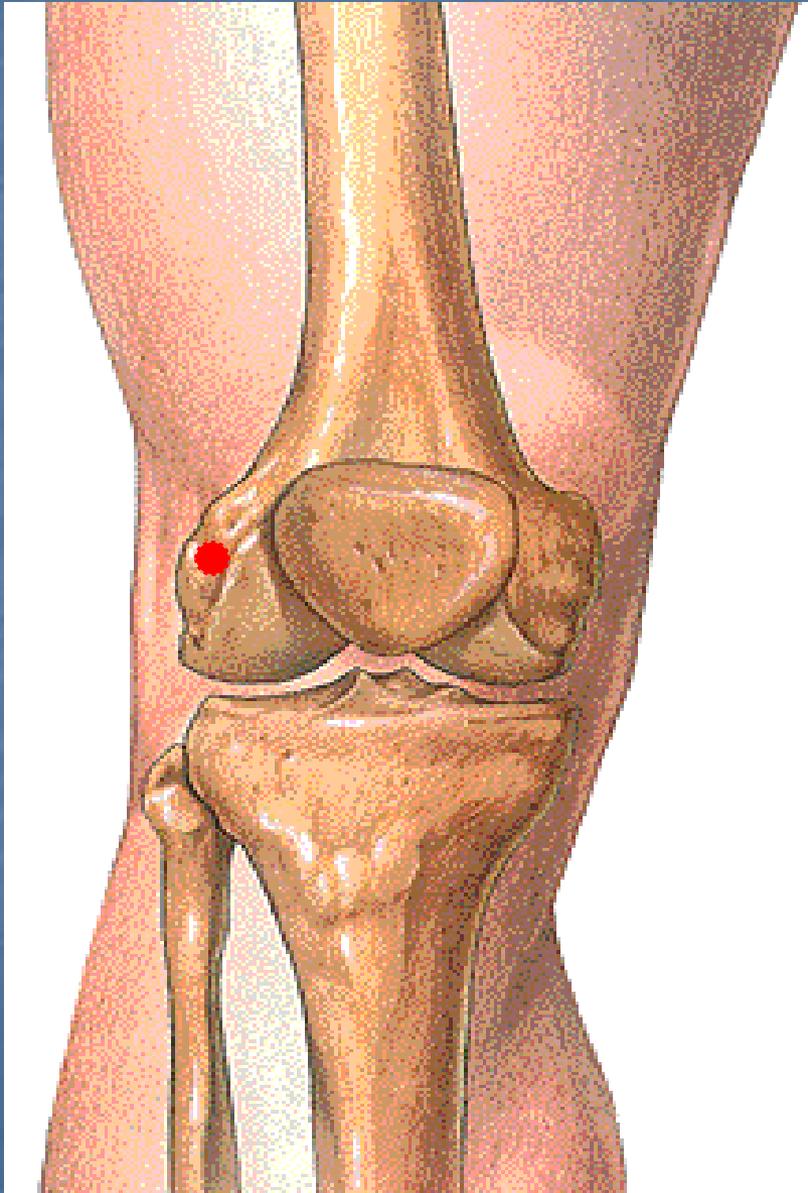

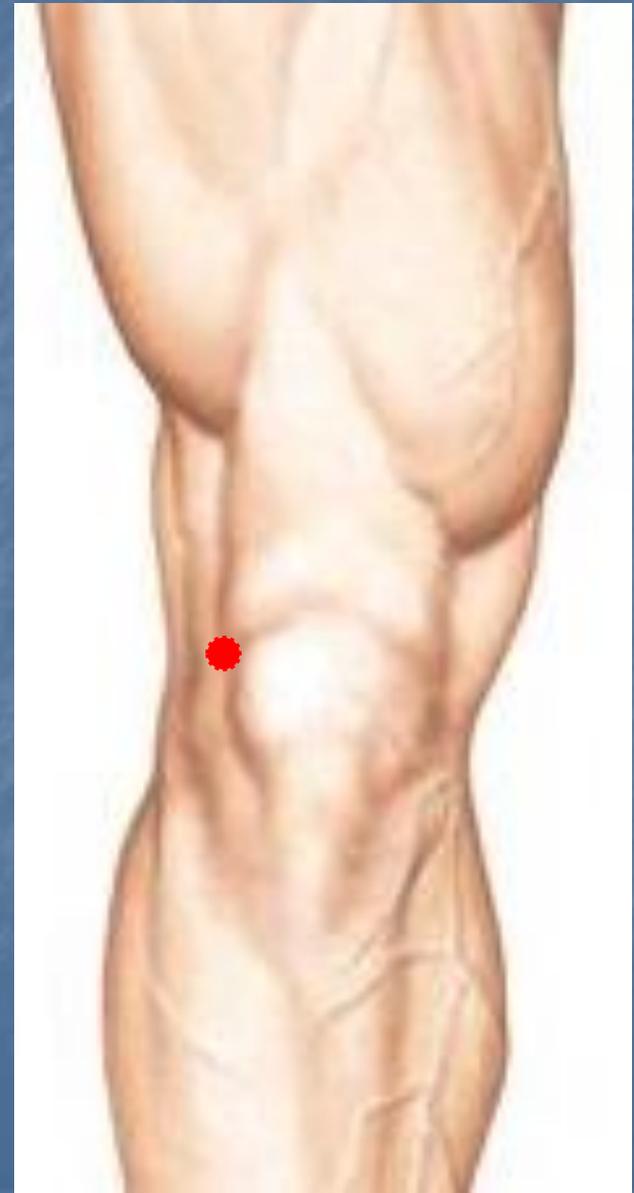

# Пункция коленного сустава.



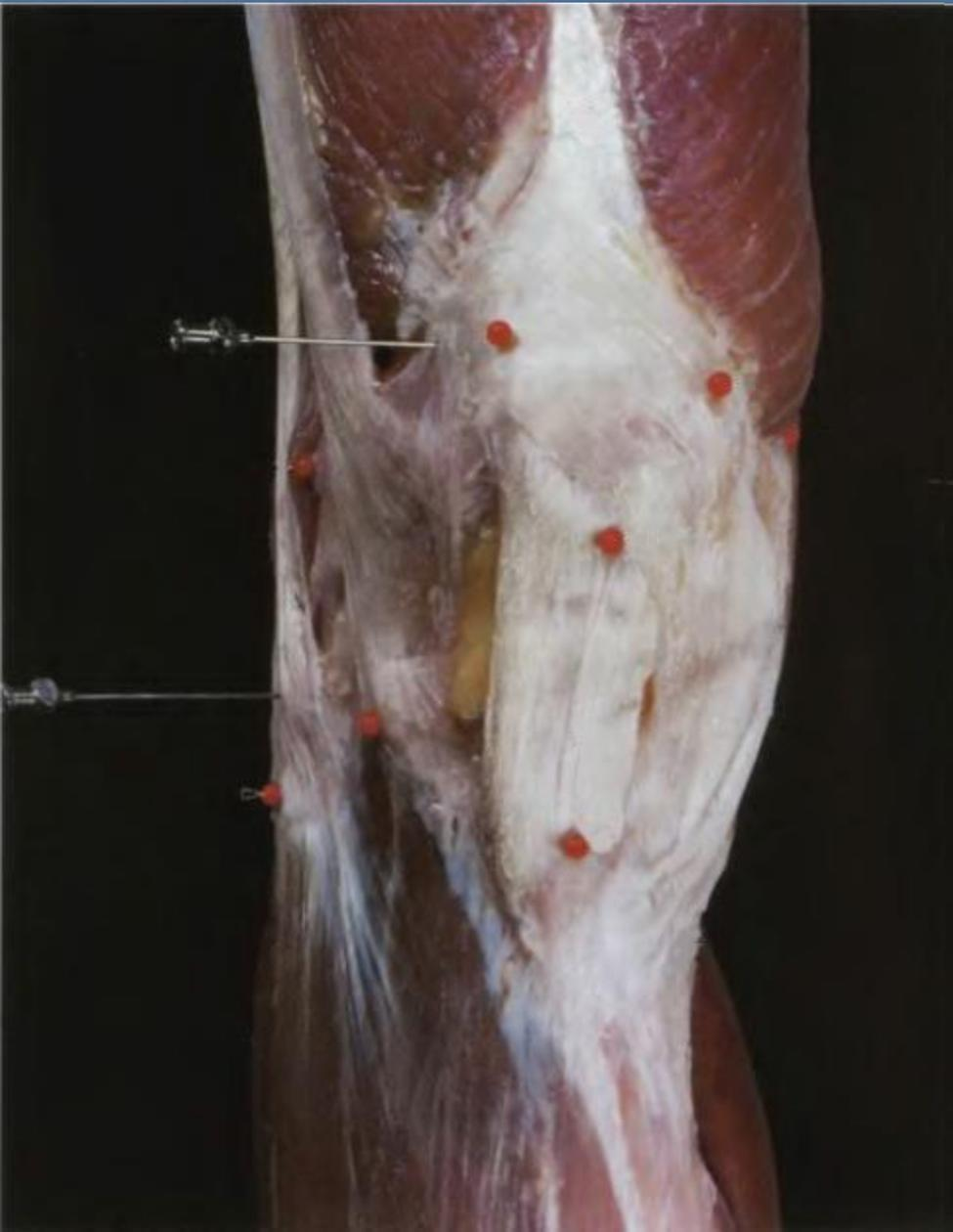

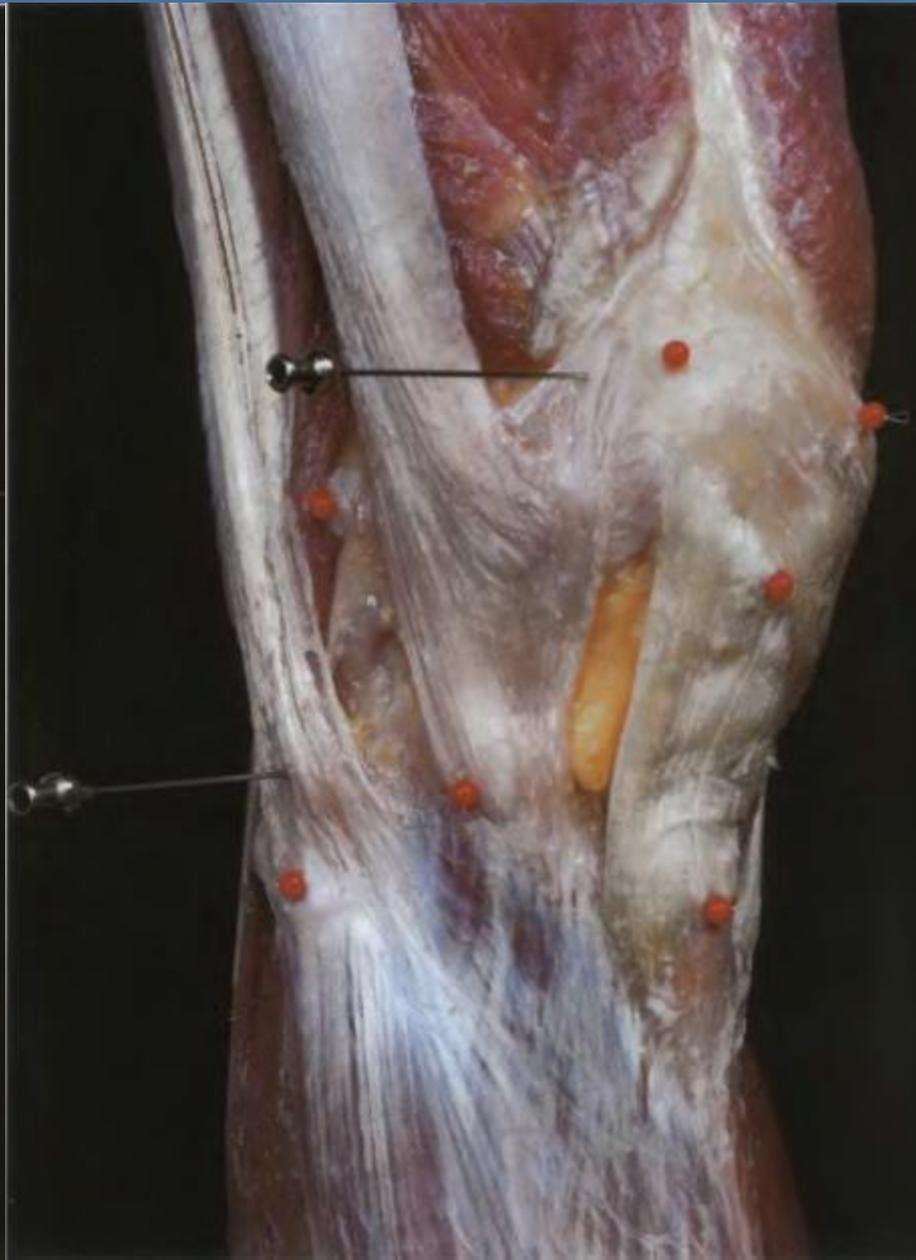

*Виды осевых деформаций нижних конечностей.*

*Варусное отклонение*

*Вальгусное отклонение*



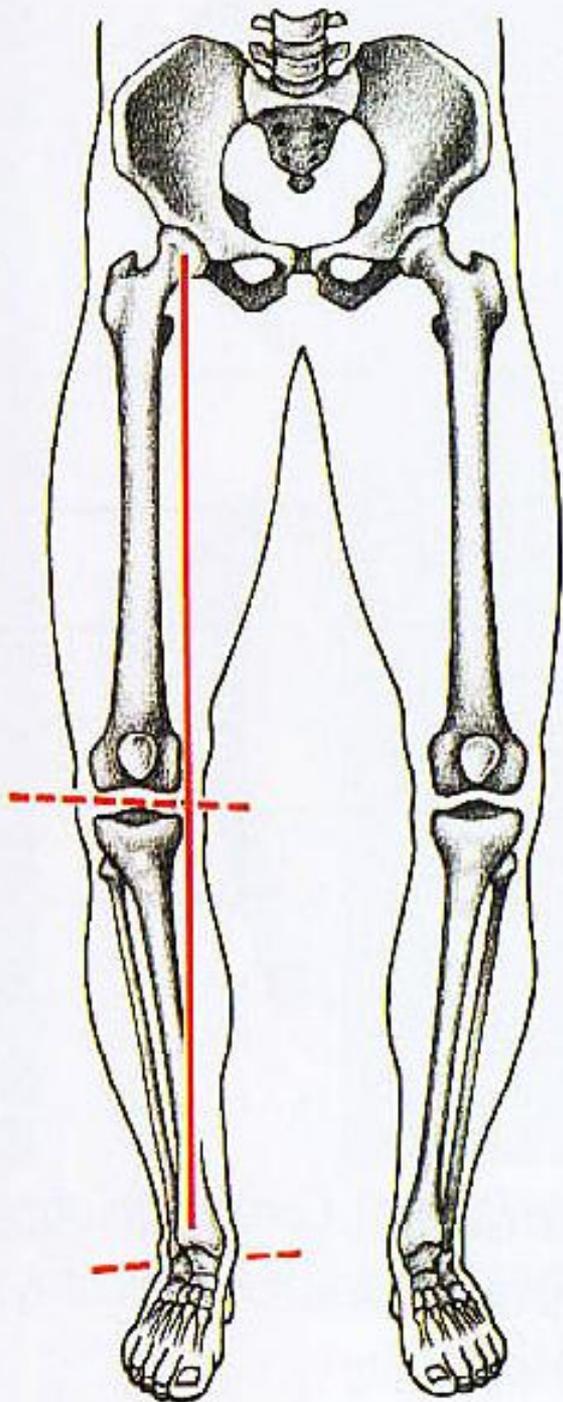

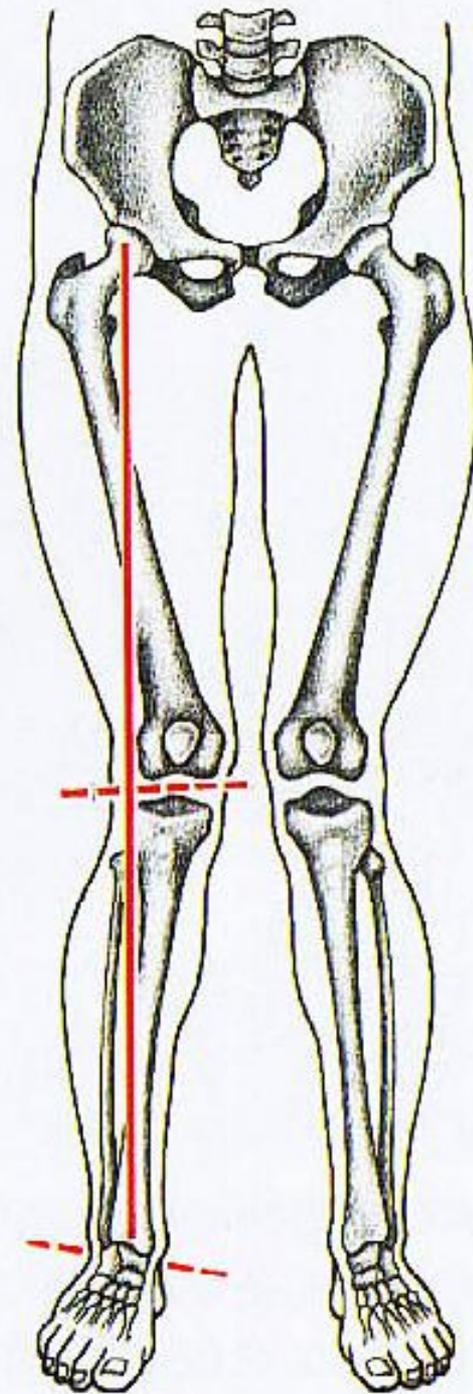

# Коленный сустав.

*Магнитно-резонансная томография*

*Рентгенограмма*





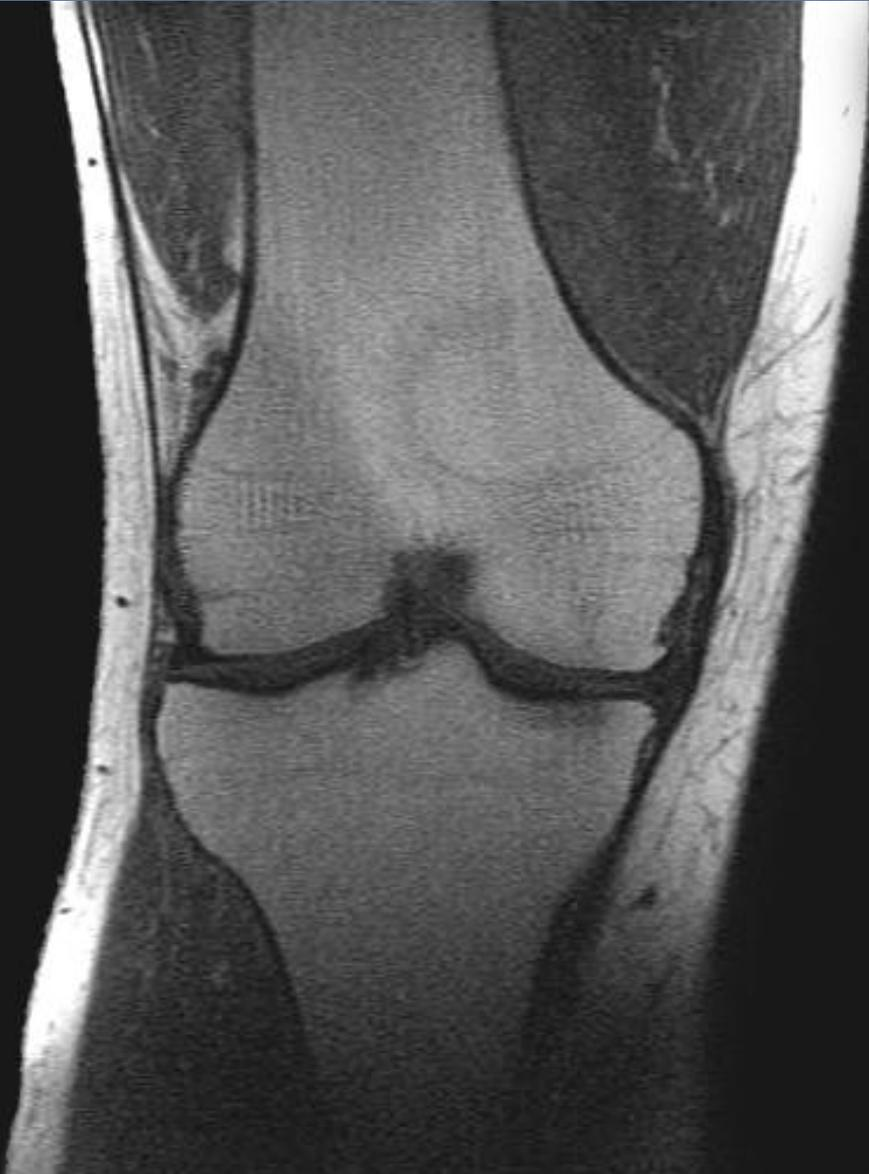

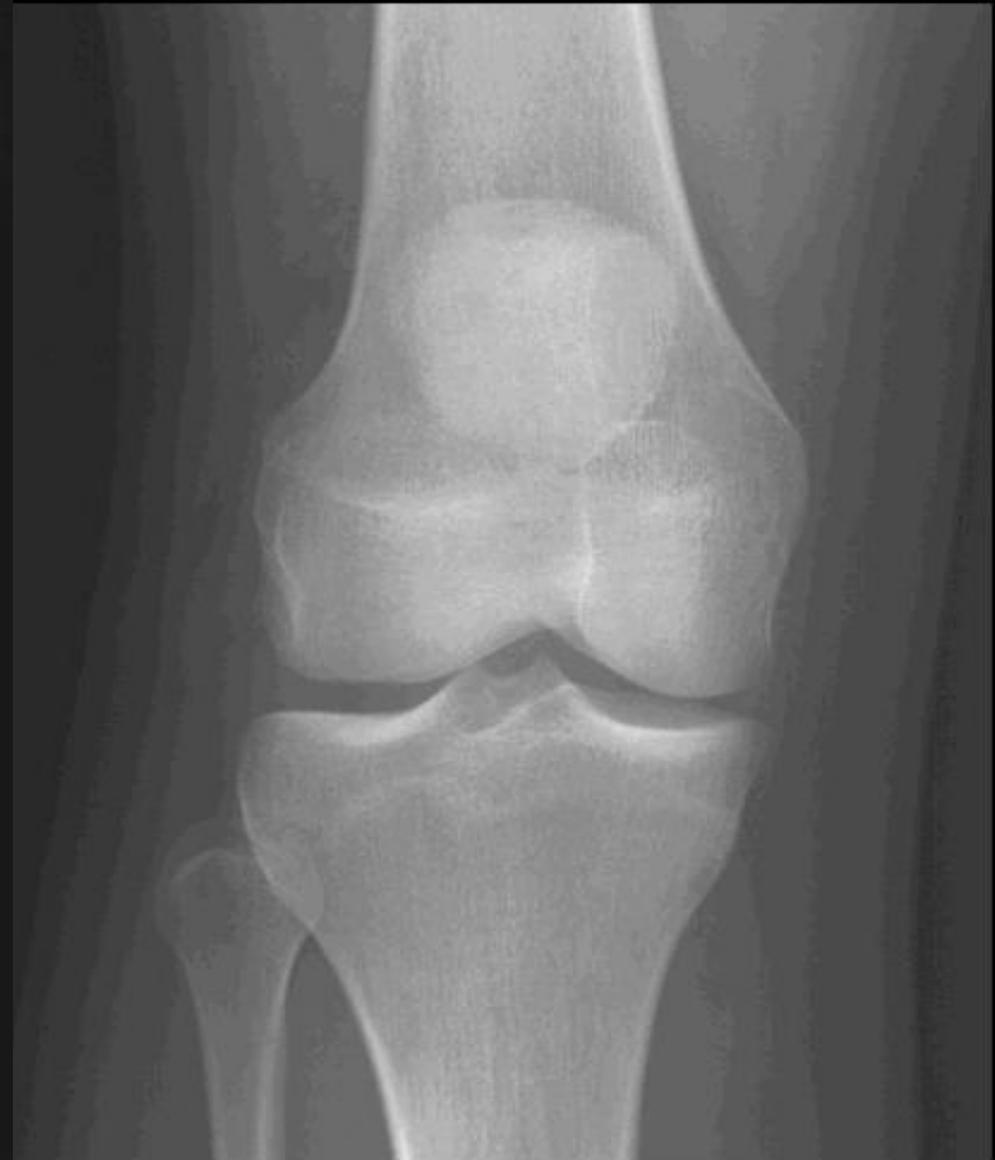

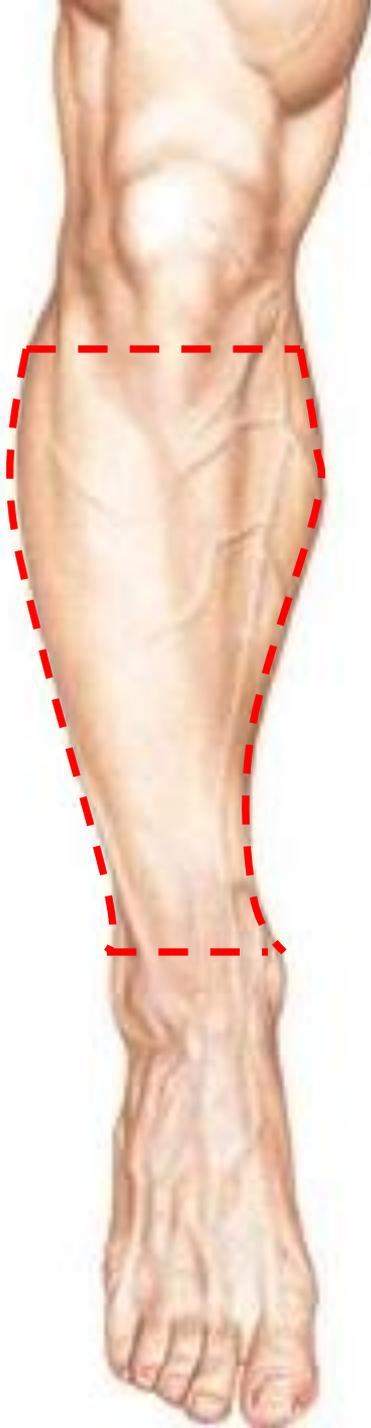

*Голень*  
*Передняя и*  
*задняя*  
*области голени.*  
*Границы.*

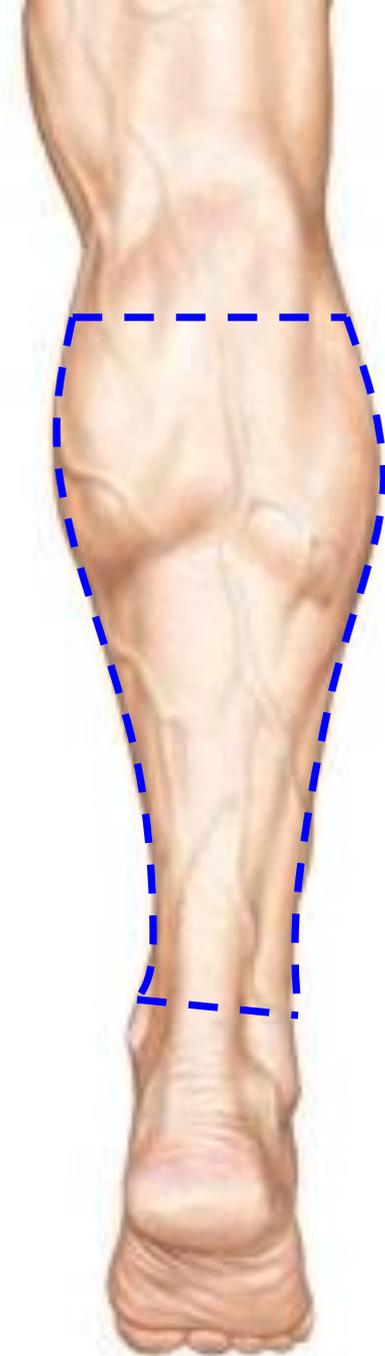

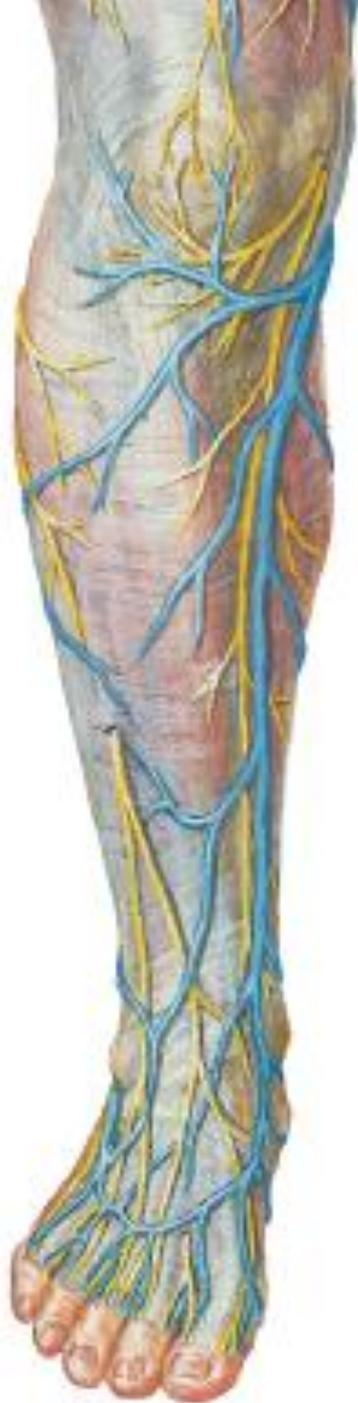

*Поверхностные  
образования  
голеи.*



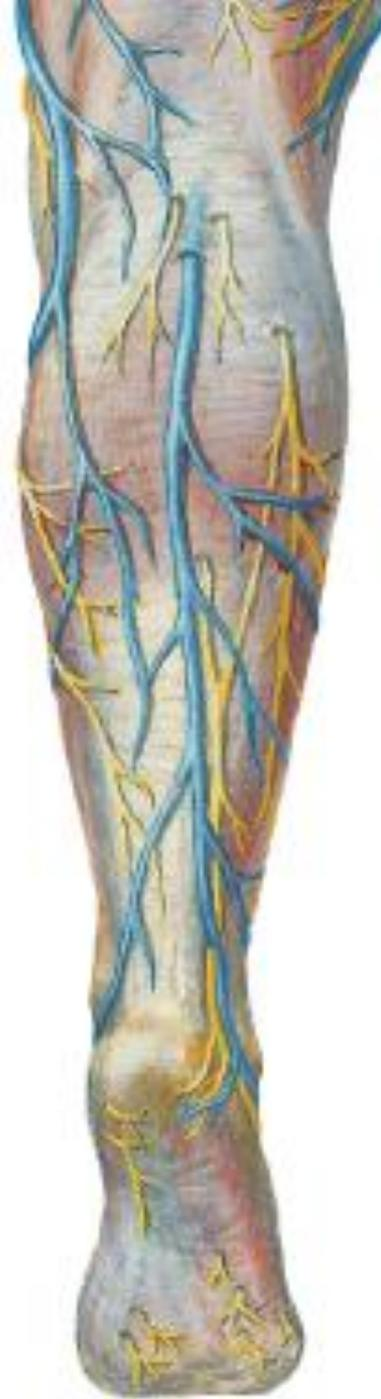

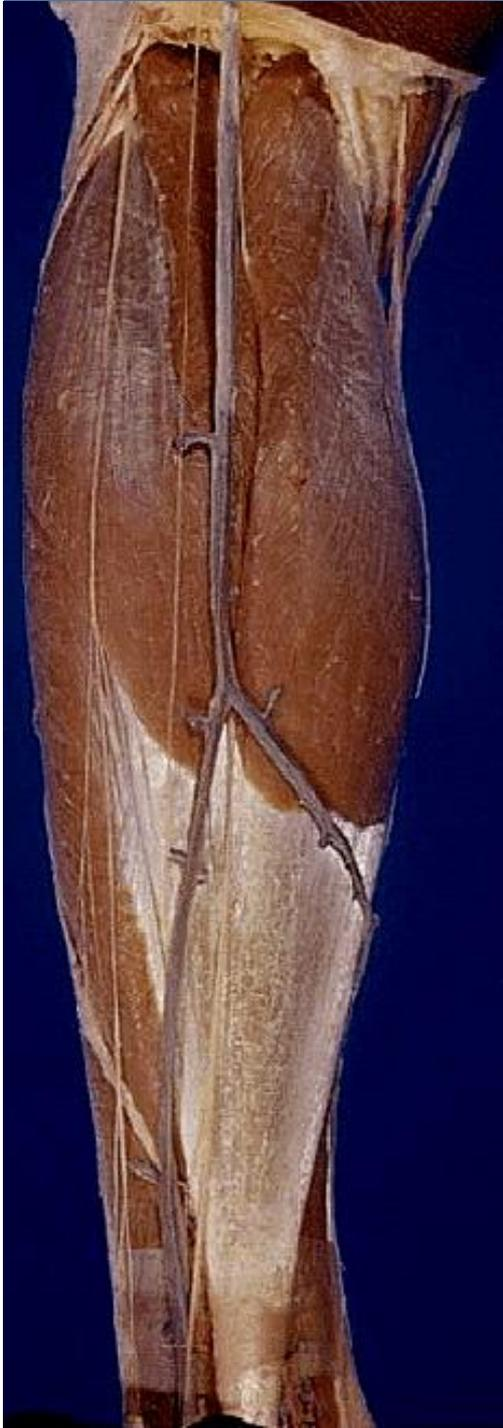

# Межкостная перепонка голеи



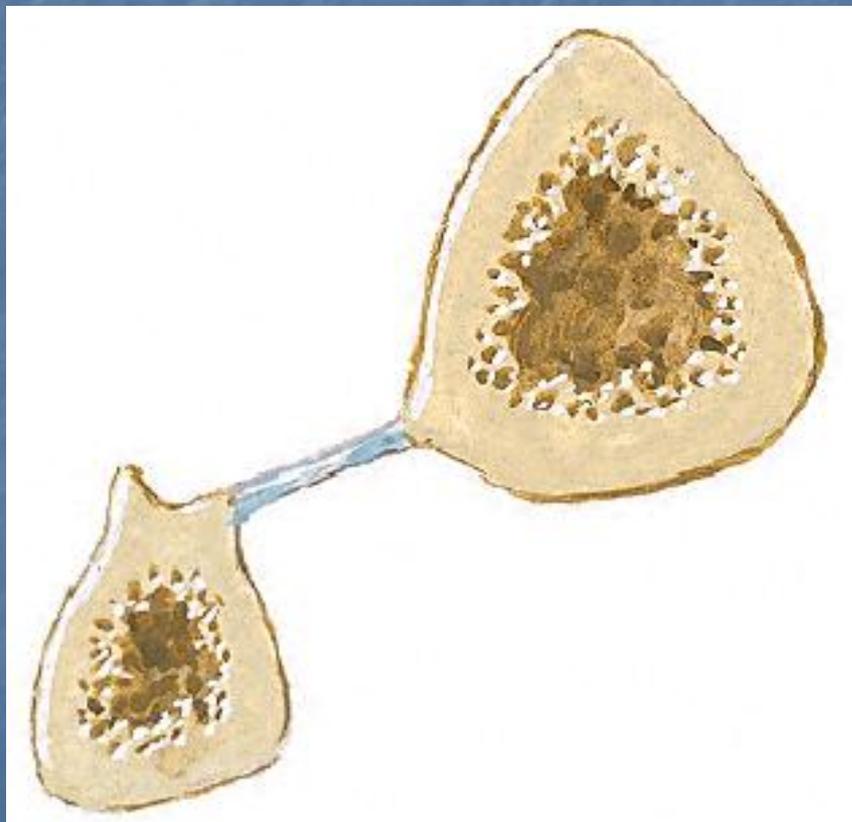

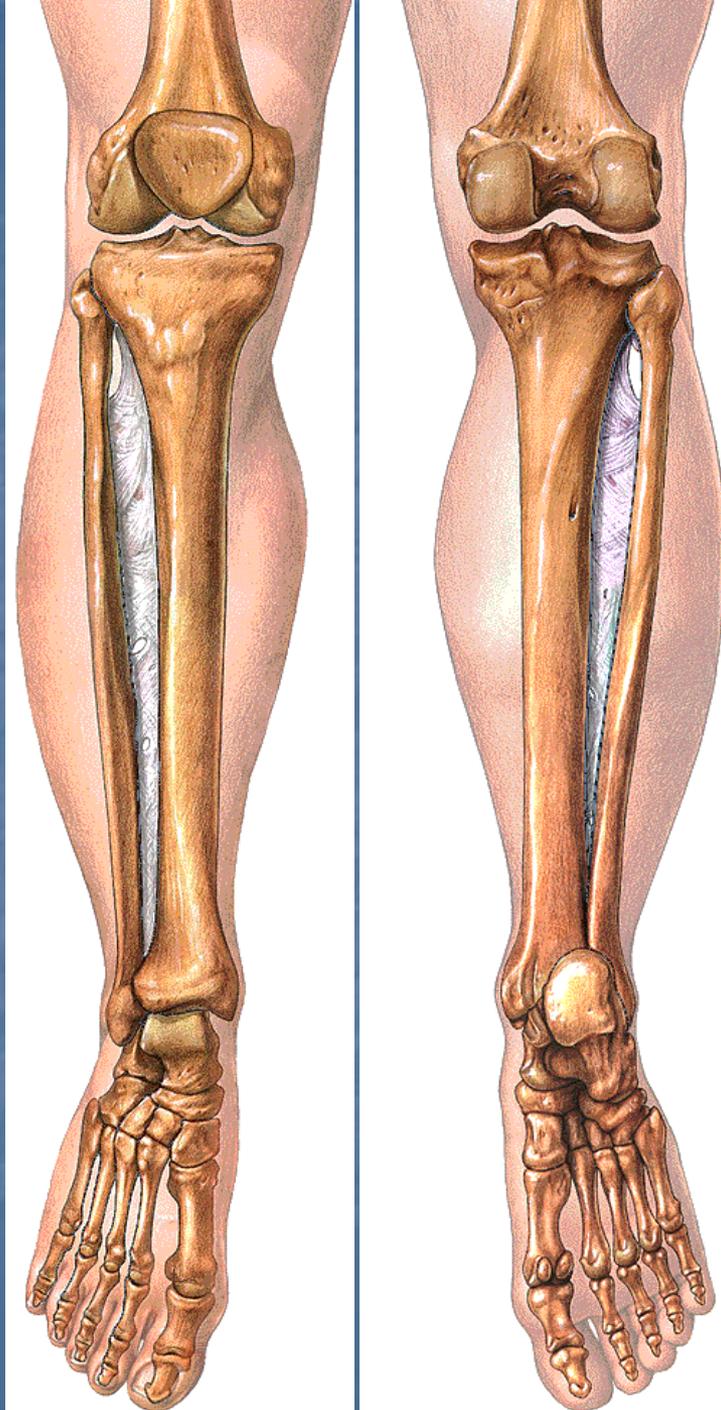

# *Мышечно-фасциальные ложа голени.*



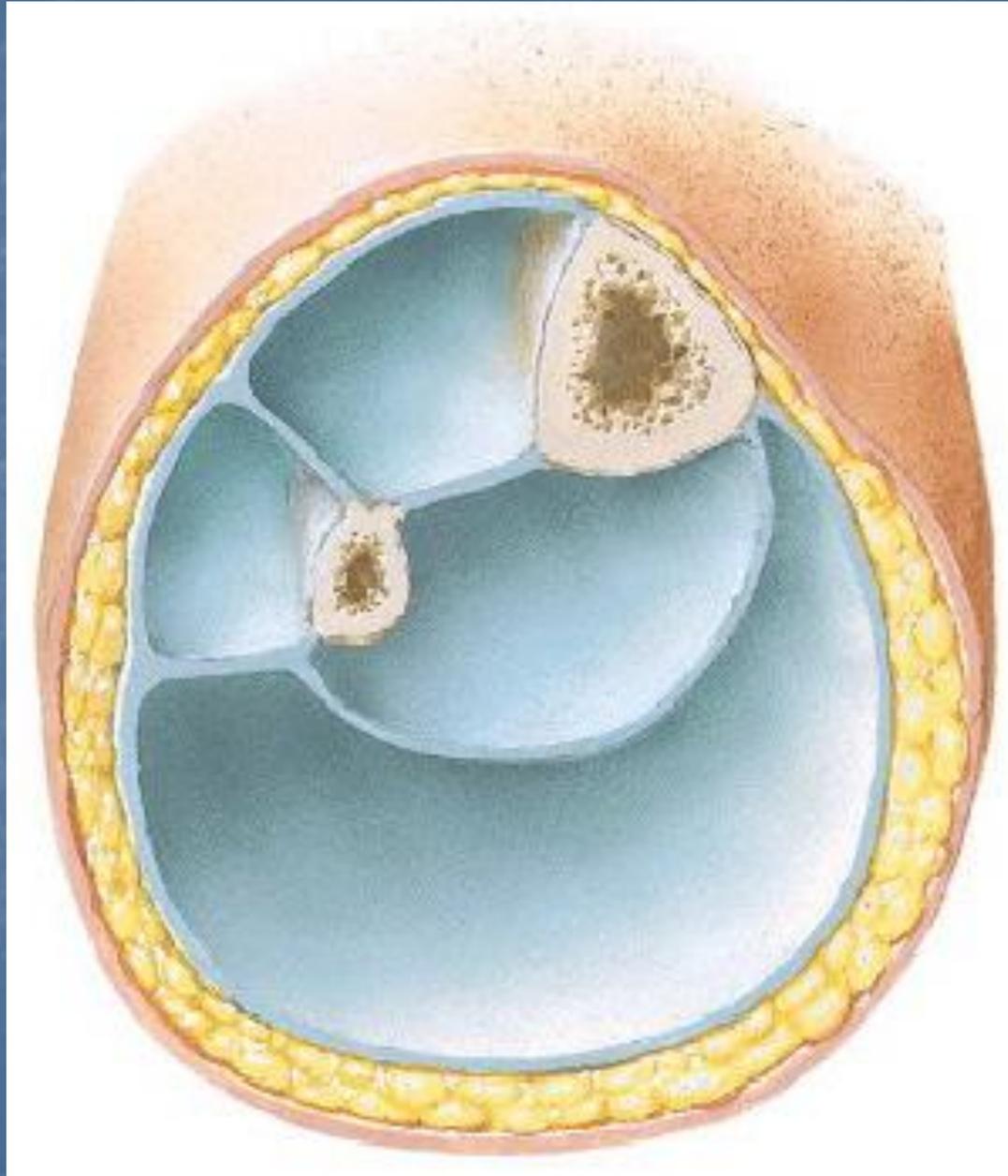

# Мышцы передней области голени

*Передняя большеберцовая мышца*

*Длинный разгибатель большого пальца*

*Длинный разгибатель пальцев*

*Длинная малоберцовая мышца*

*Короткая малоберцовая мышца*



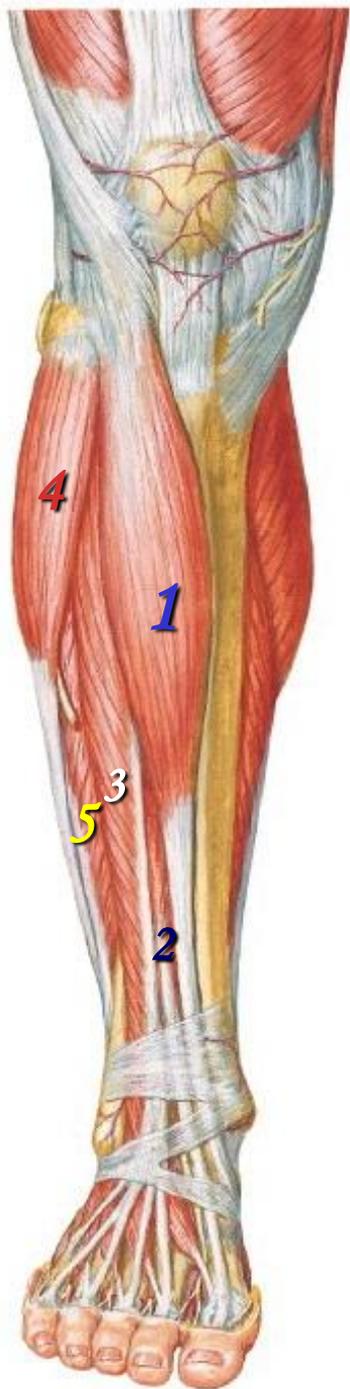

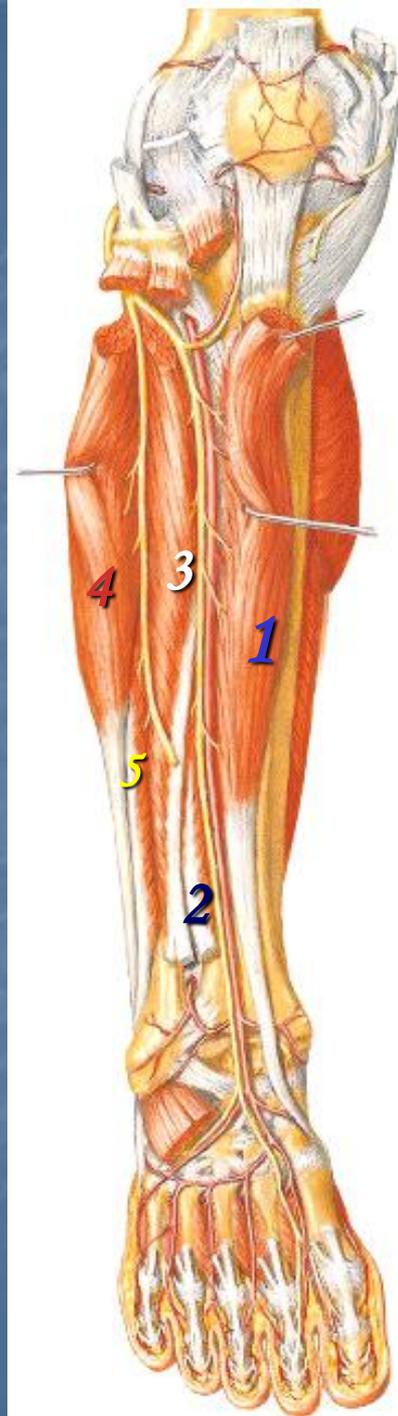

# Поверхностные мышцы задней области голени

## Трёхглавая мышца голени

Икроножная мышца

Камбаловидная мышца

Подоплёвнная мышца

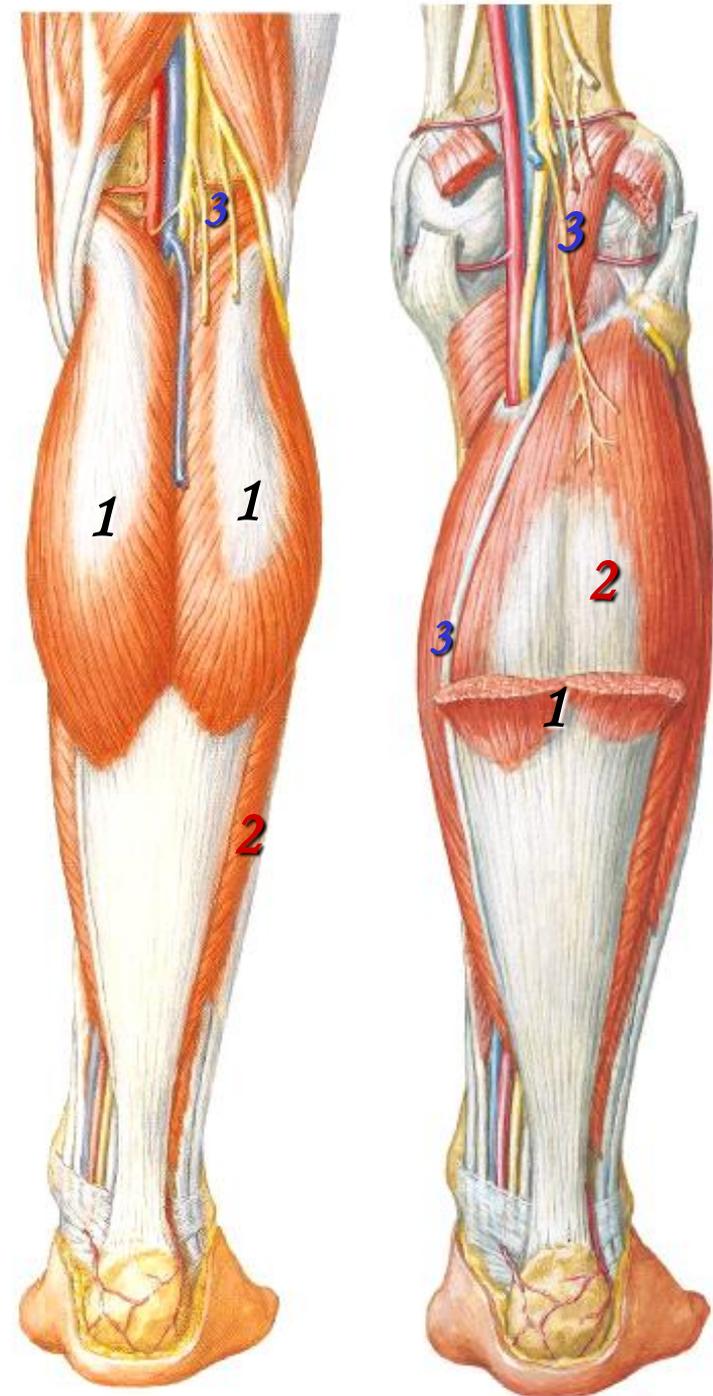

# Глубокие мышцы задней области голени

*Длинный сгибатель пальцев*

*Длинный сгибатель большого пальца*

*Задняя большеберцовая мышца*



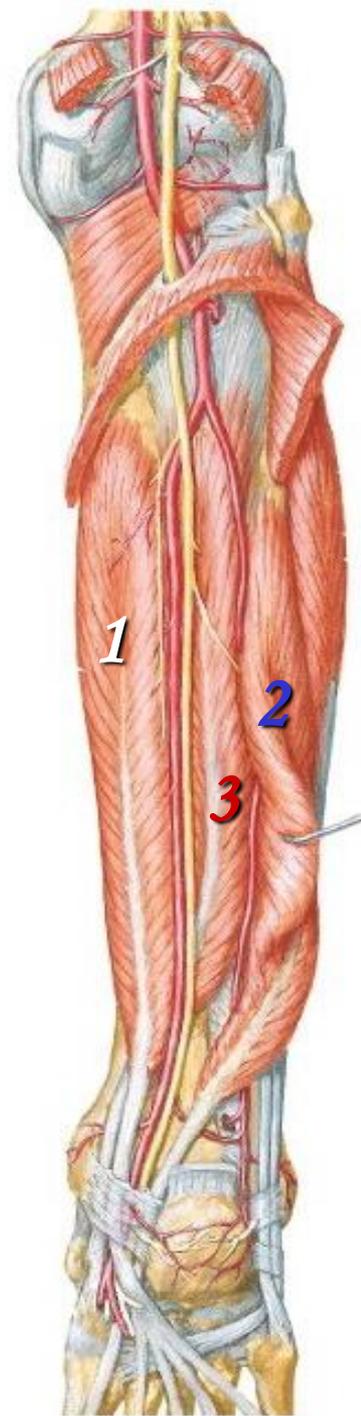

# Поперечный распил голени в средней трети

Рисунок с препарата

Рентгеновская компьютерная  
томография

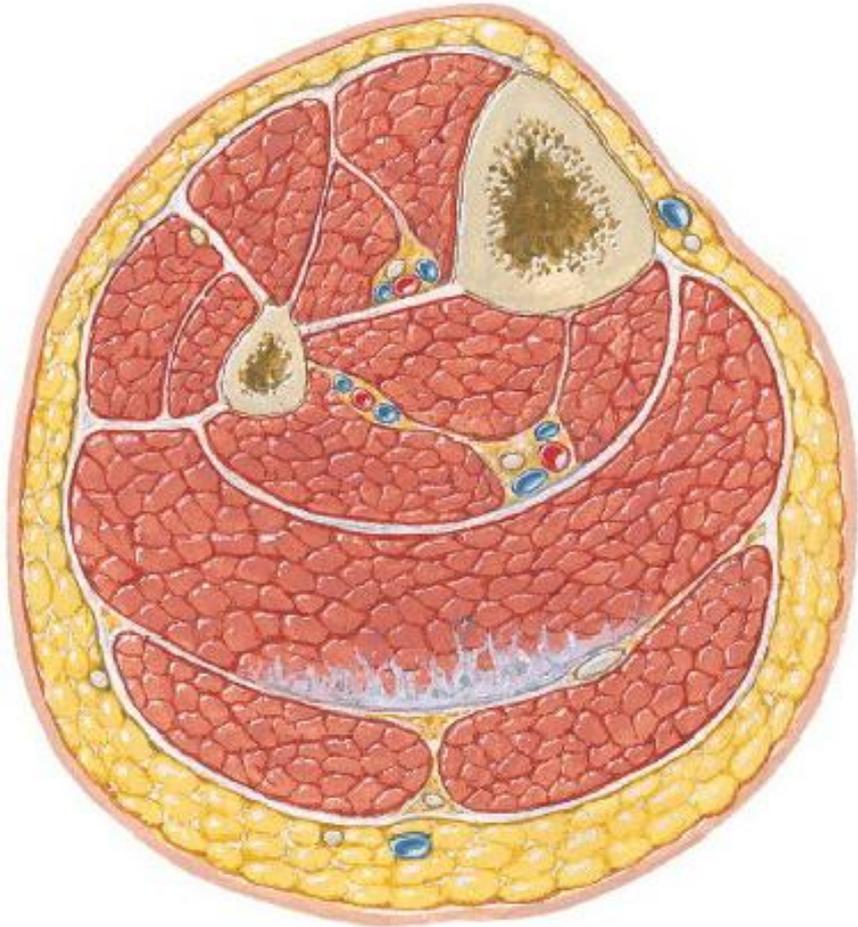

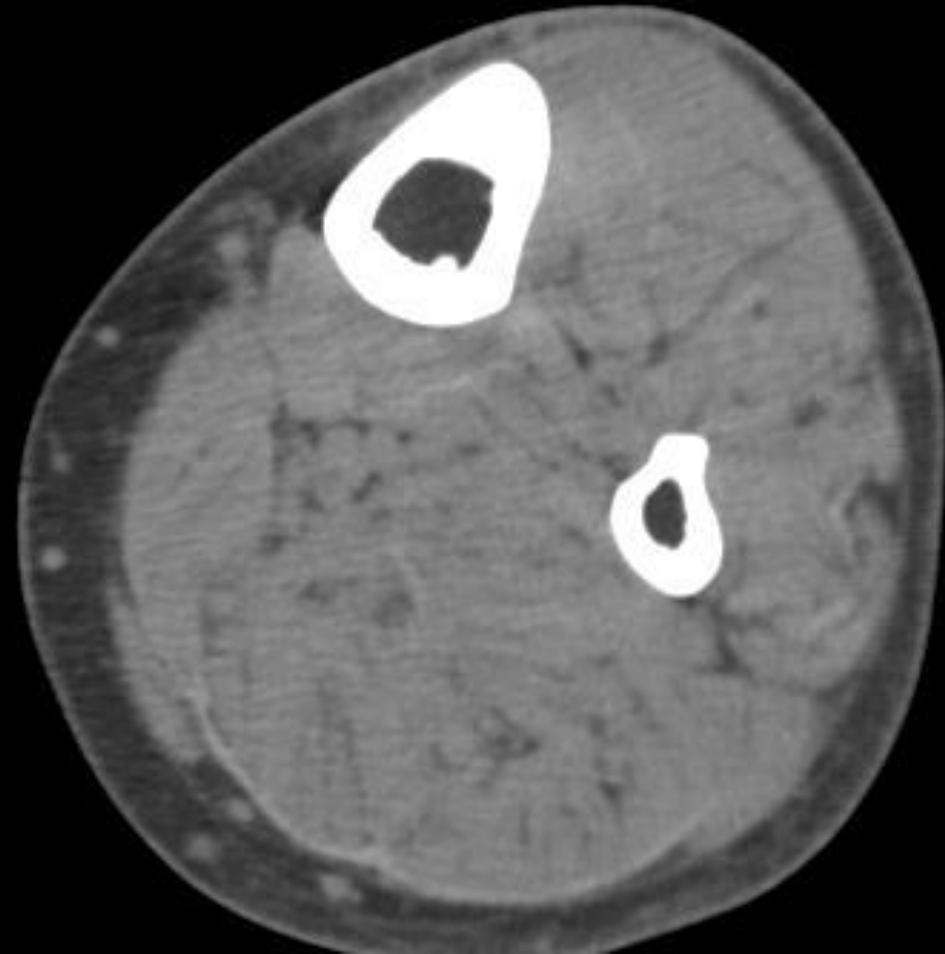

# *Рентгеновская компьютерная томография*



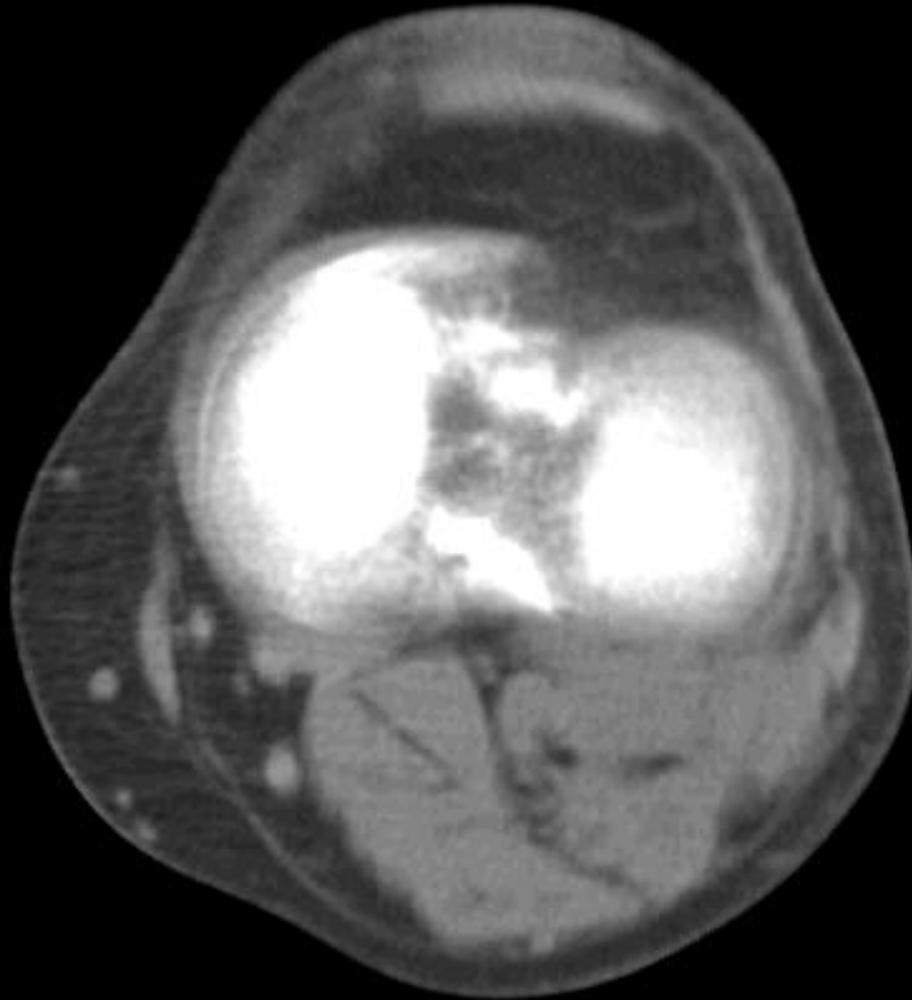

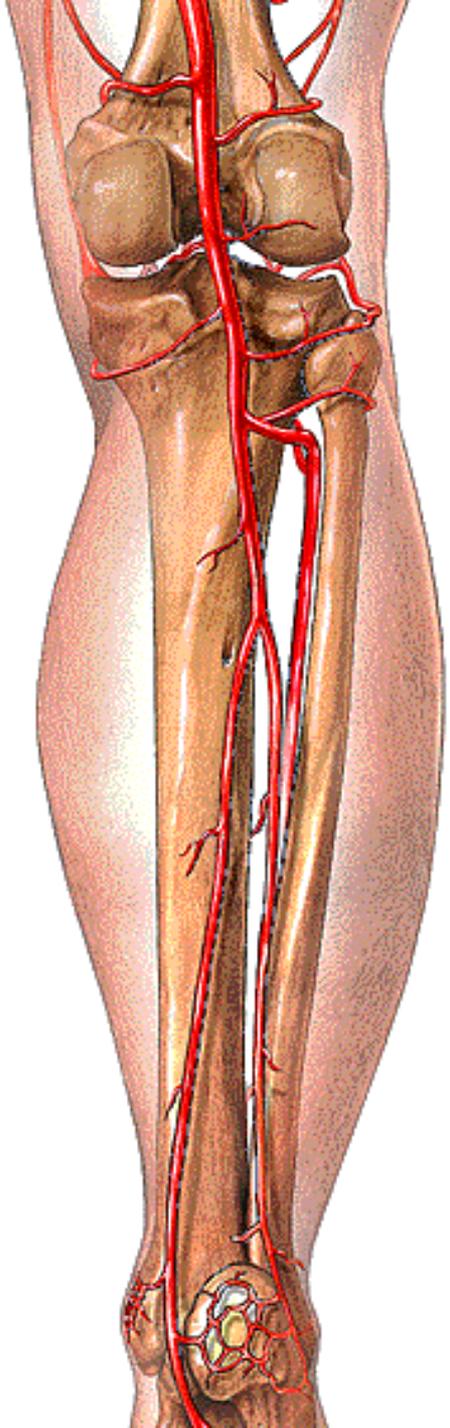

*Кровоснабжение  
голеи*

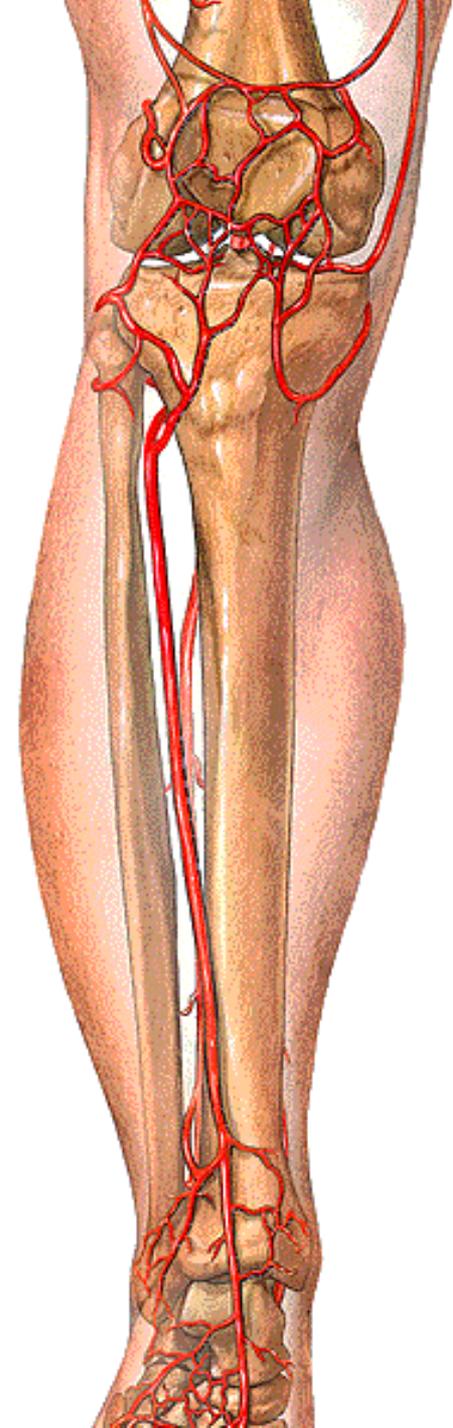

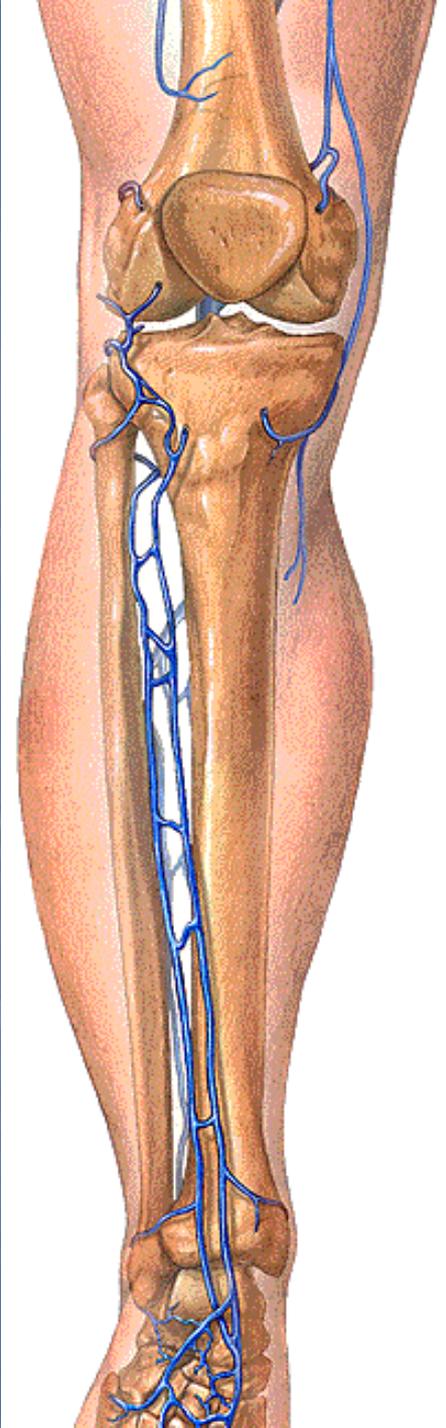

*Венозный отток*



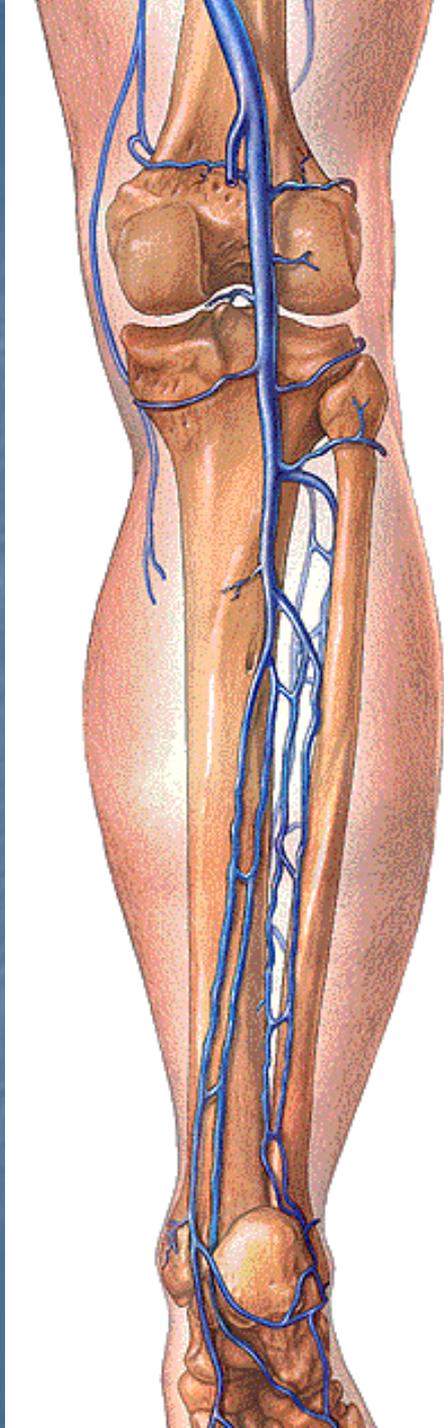

*Проекция  
передней  
большеберцовой  
артерии.*





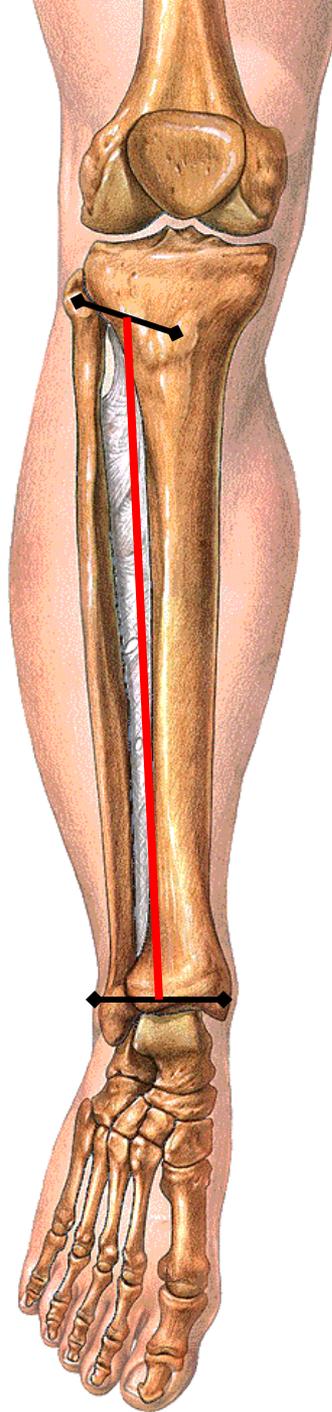

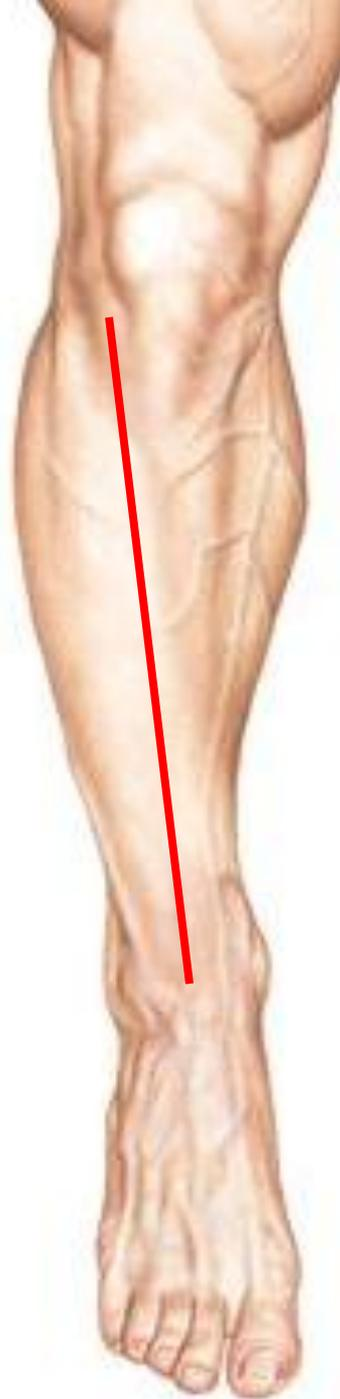

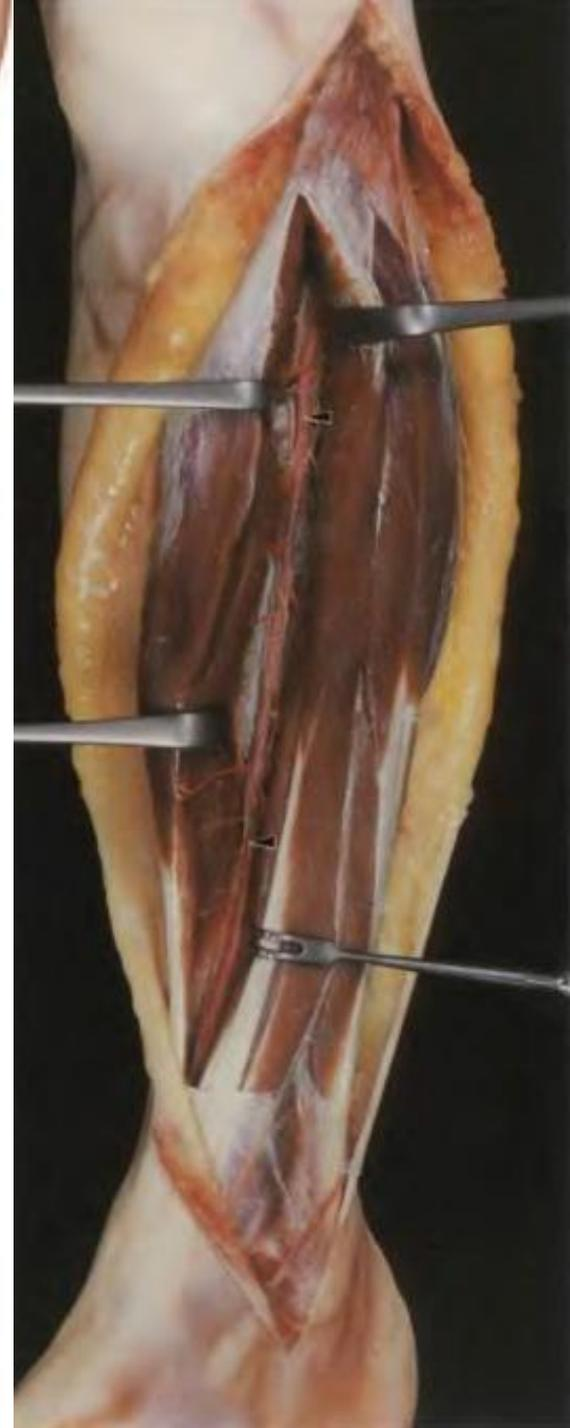

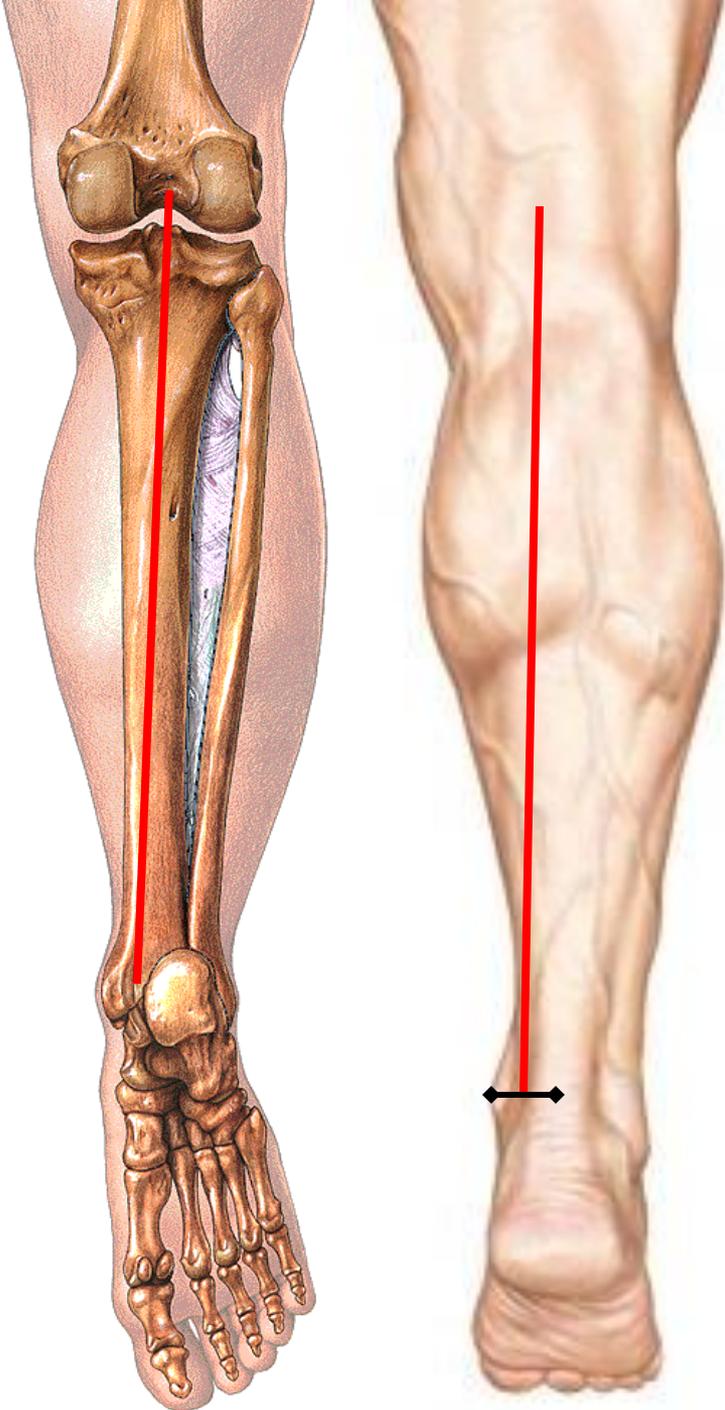

*Проекция задней  
большеберцовой  
артерии.*

# Нервы голени.

Большеберцовый нерв

Общий малоберцовый нерв

Глубокий малоберцовый нерв

Поверхностный малоберцовый нерв

Латеральный кожный нерв икры

Медиальный кожный нерв икры

