ХИРУРГИЧЕСКАЯ АНАТОМИЯ СТОПЫ

Границы стопы



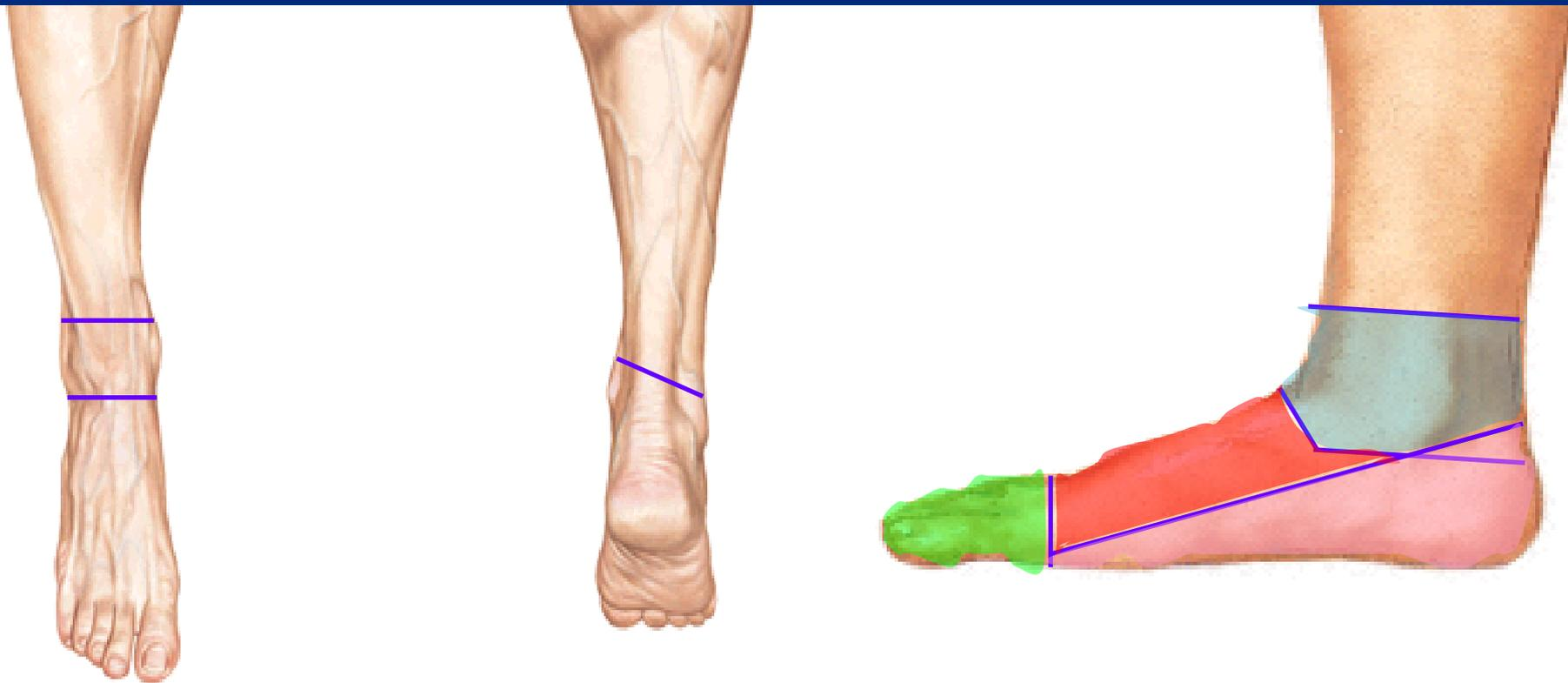

Голеностопный сустав



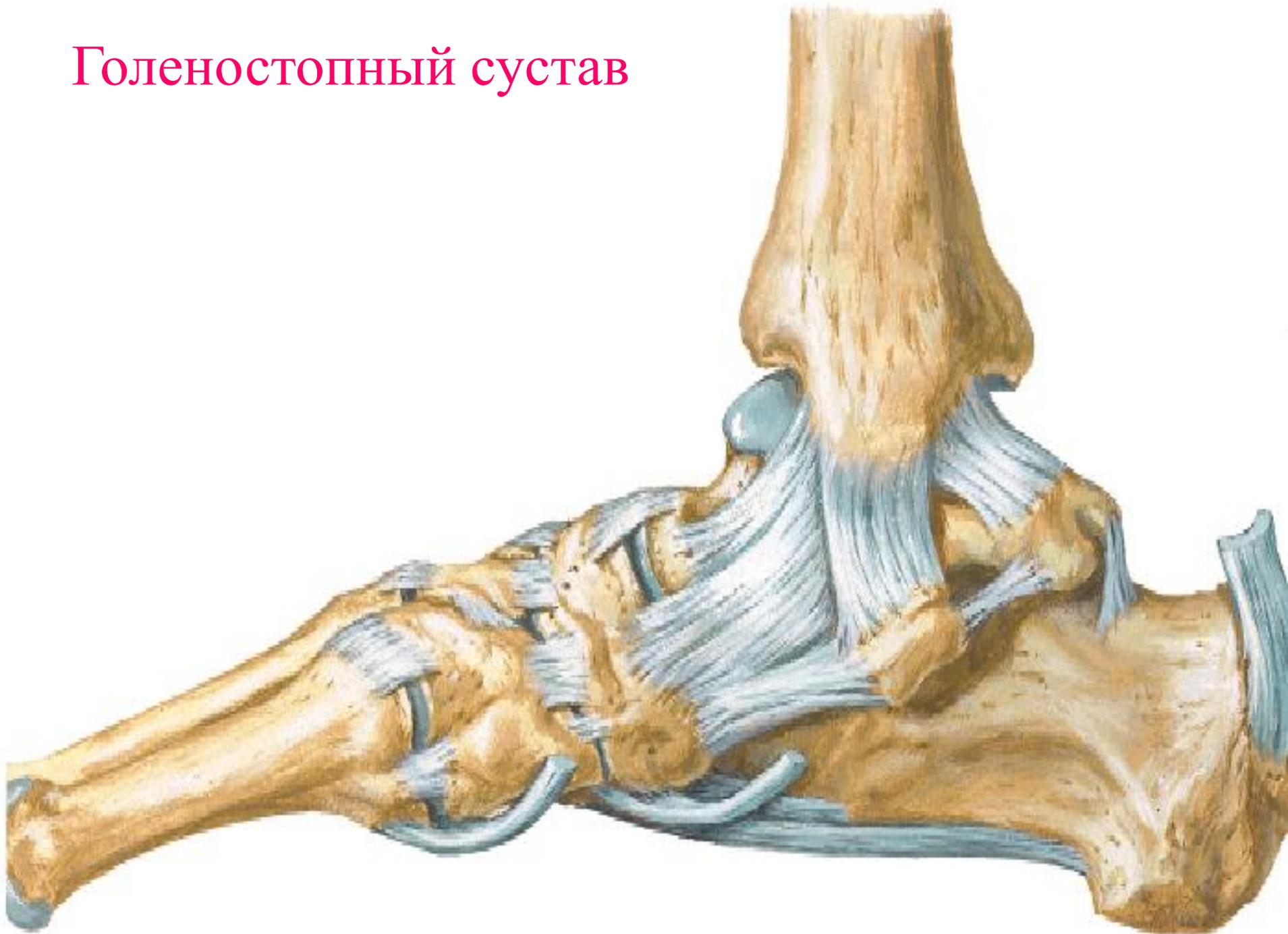

Поперечный сустав предплюсны (Шопара)

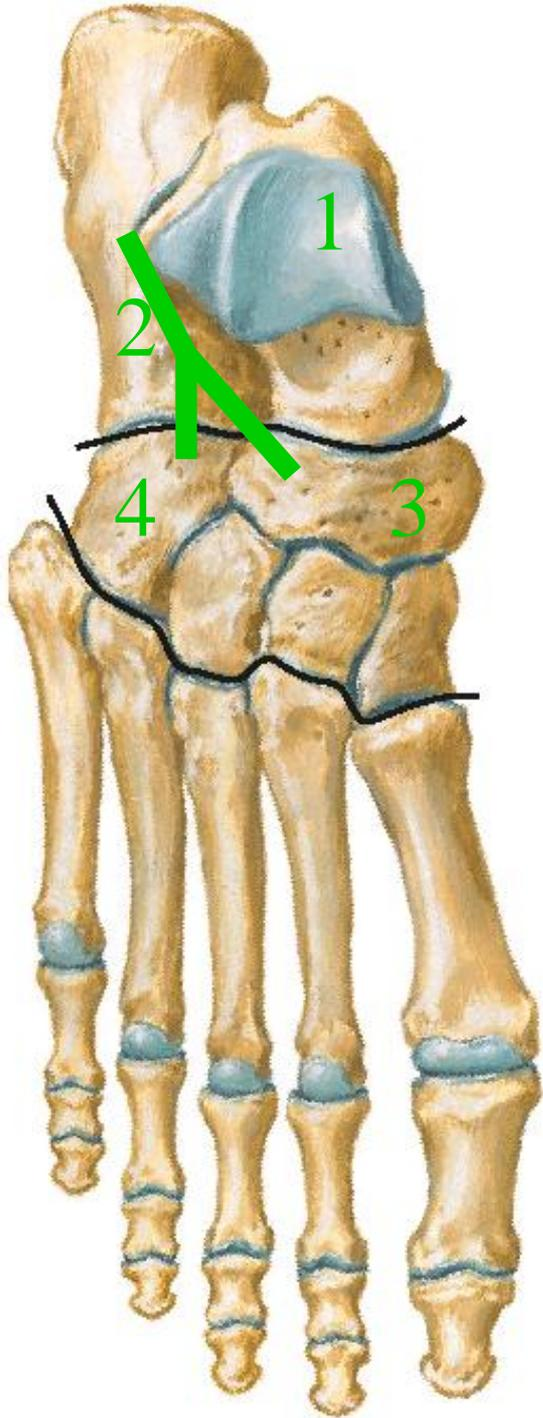

Предплюсно- плюсневый сустав (Лисфранка)





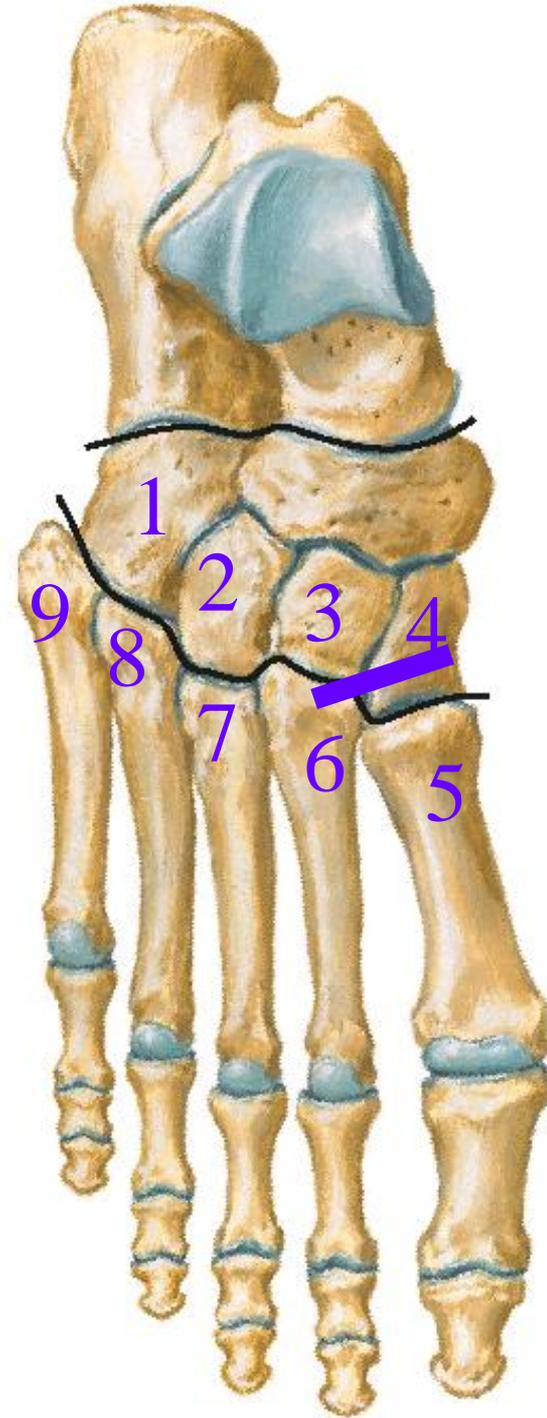

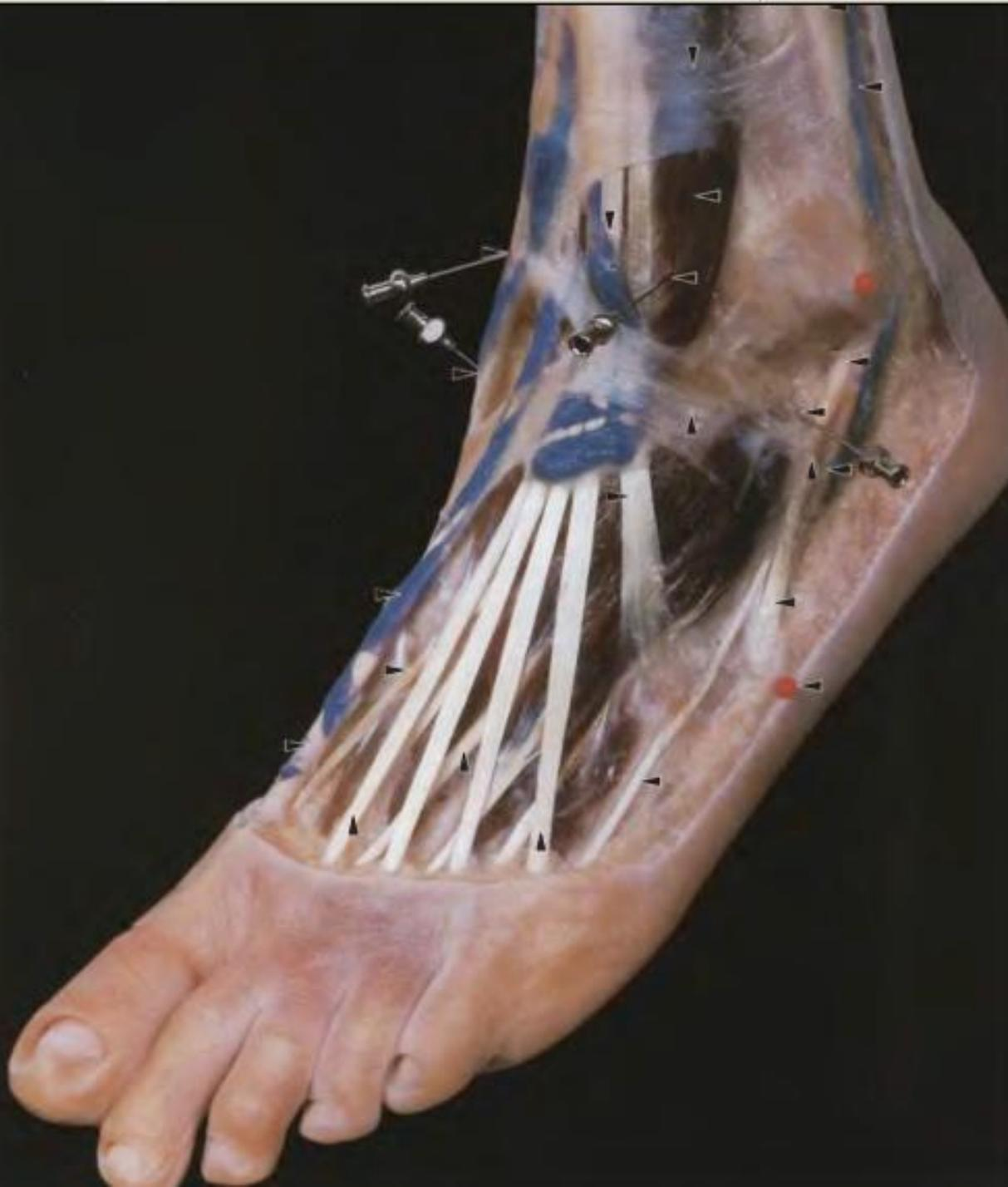

Область
латеральной
лодыжки.
Поверхностные
образования



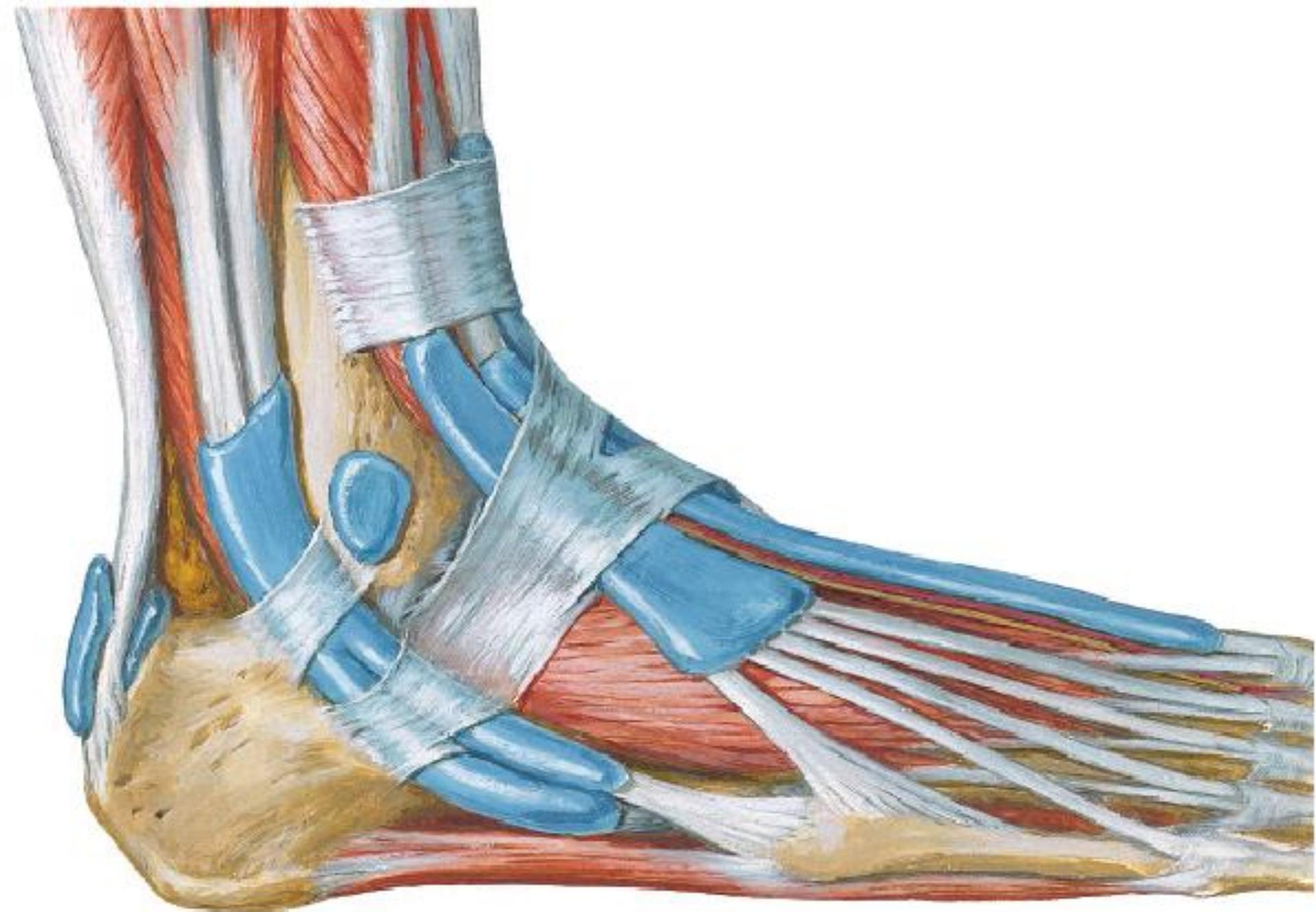

Связки и сухожилия латеральной лодыжки



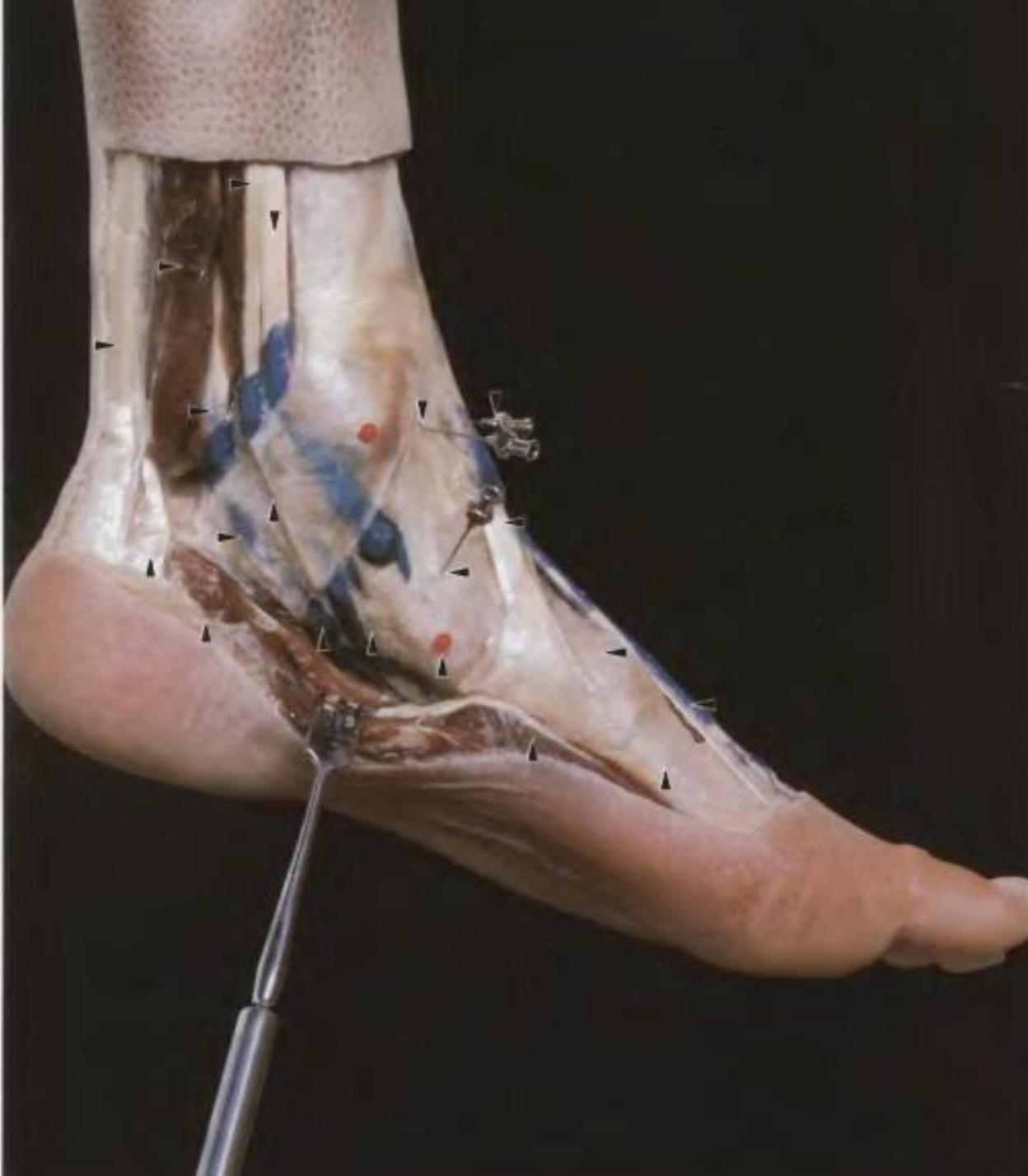

Область
медиальной
лодыжки.
Поверхностные
образования

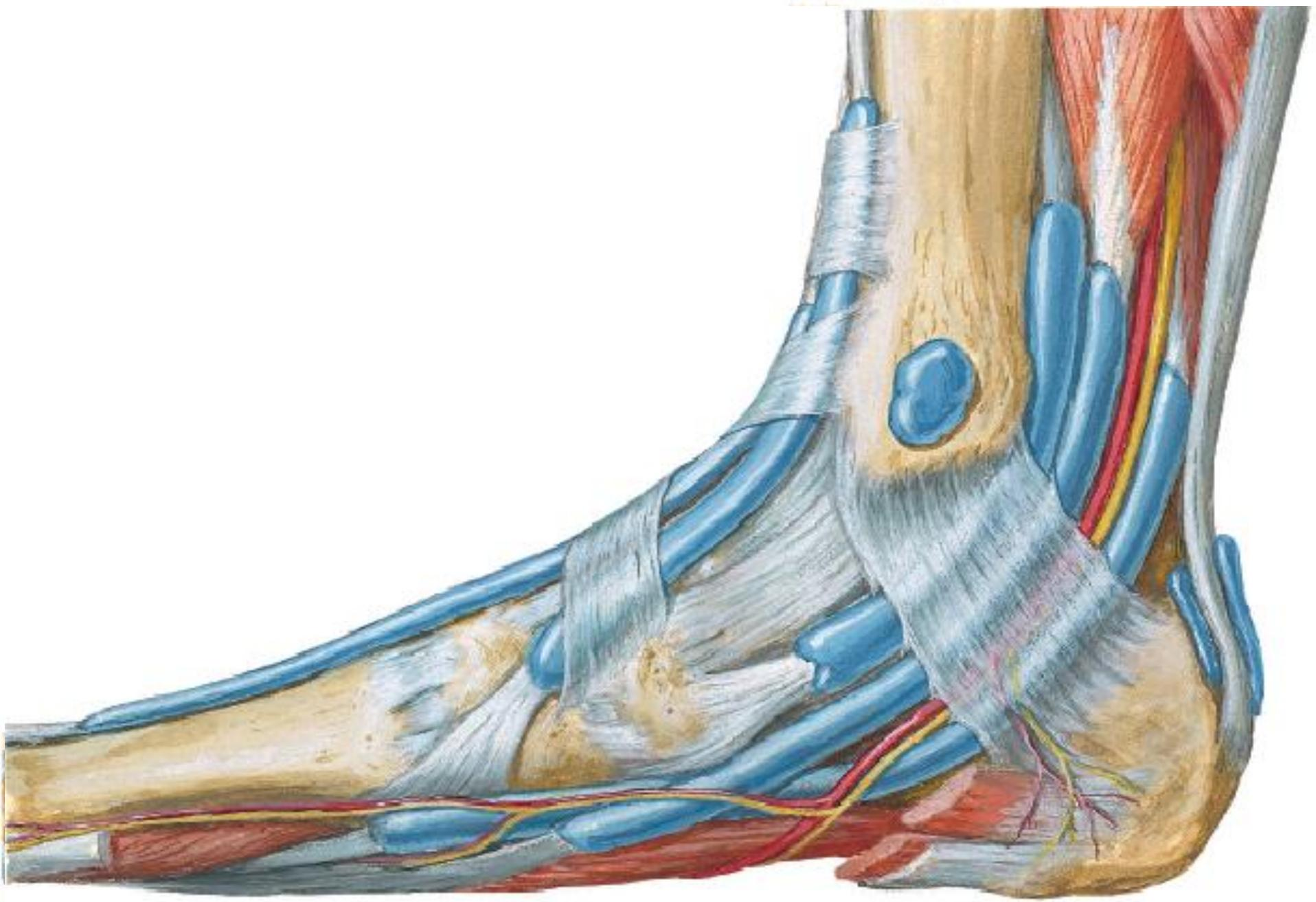

Связки и сухожилия медиальной лодыжки.

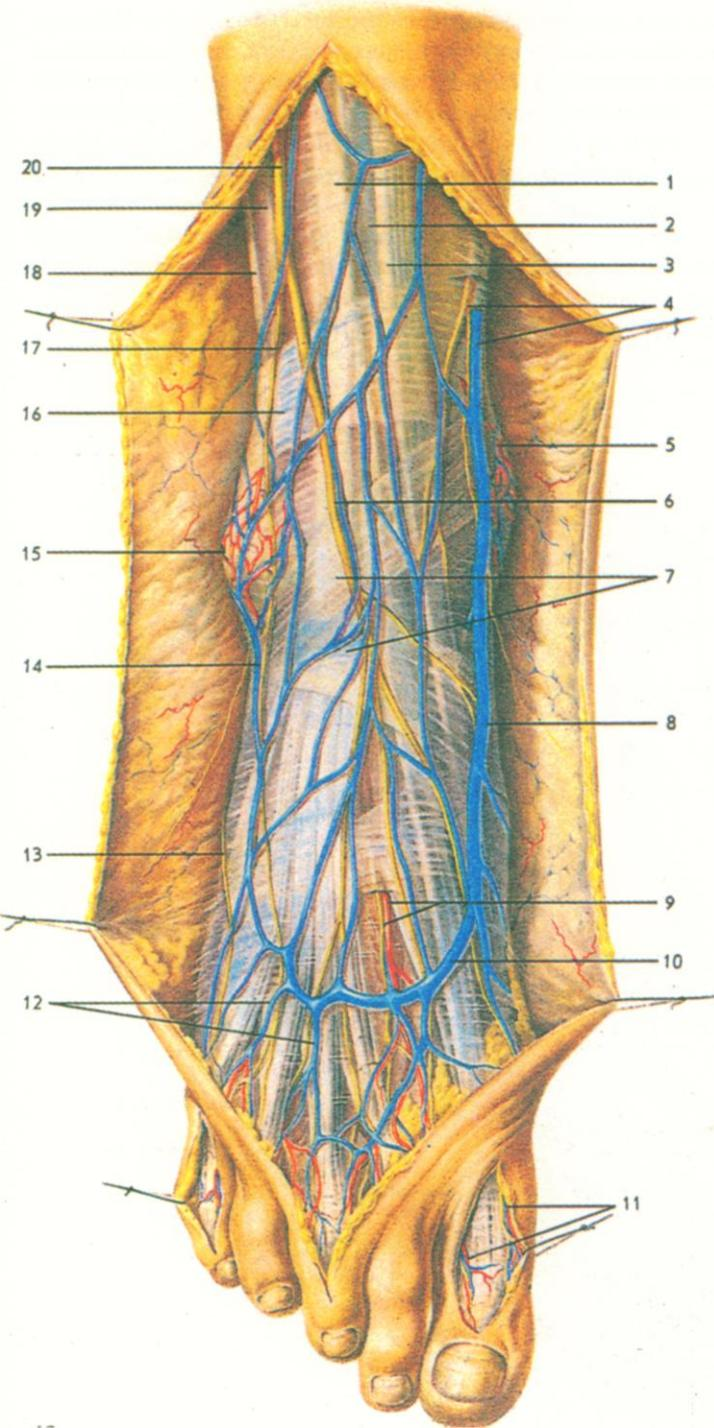

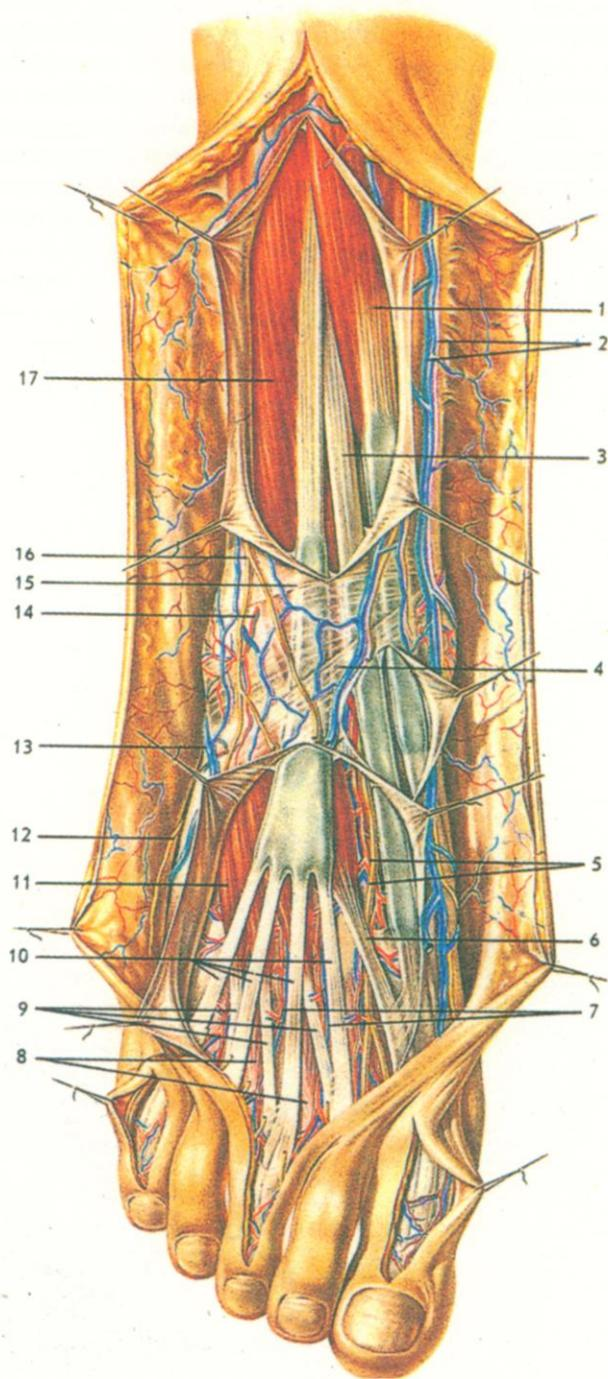

Поверхностные образования тыла стопы

Прикрепление и ход волокон
короткого разгибателя пальцев



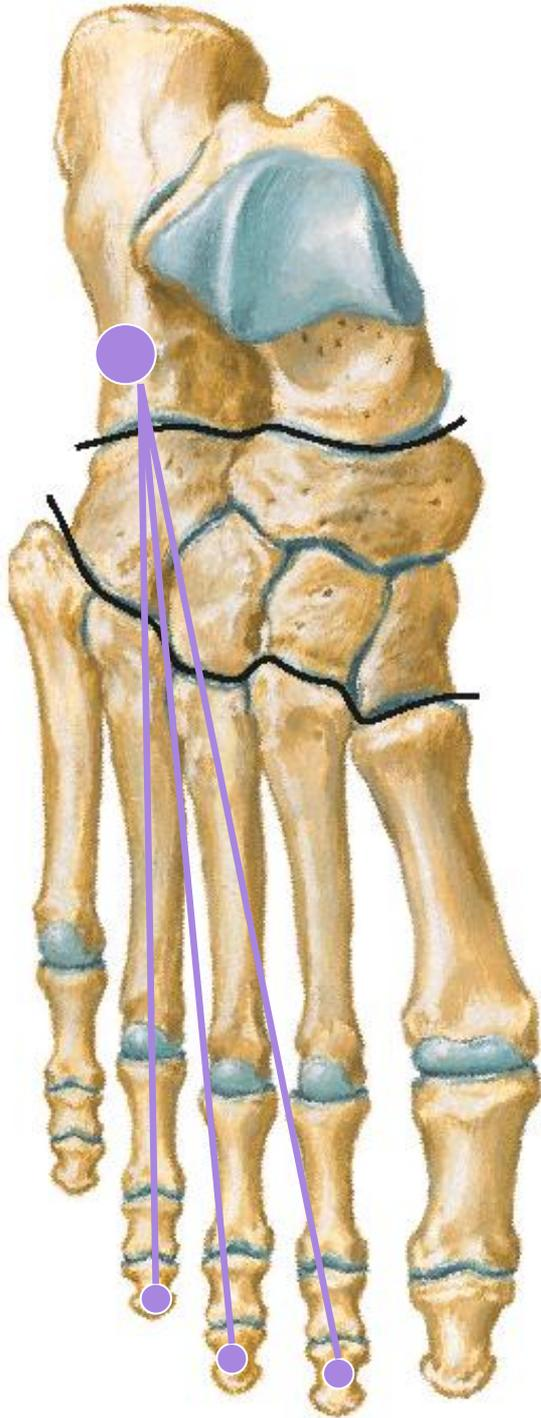

Прикрепление и ход волокон
короткого разгибателя
большого пальца

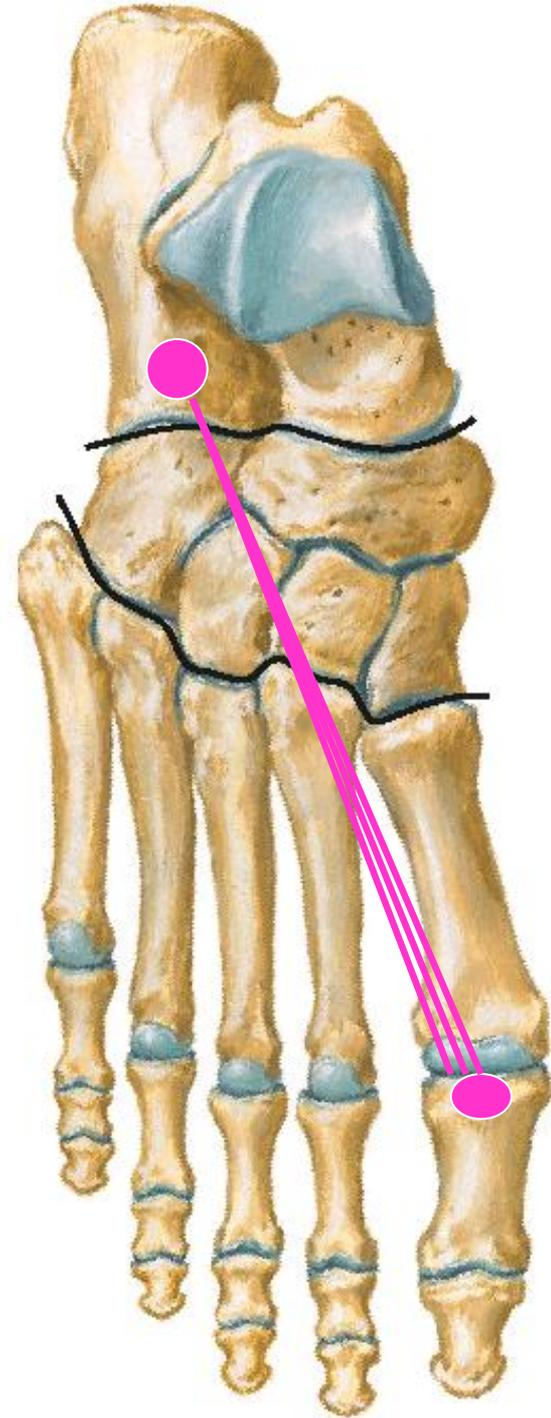

Прикрепление тыльных межкостных мышц



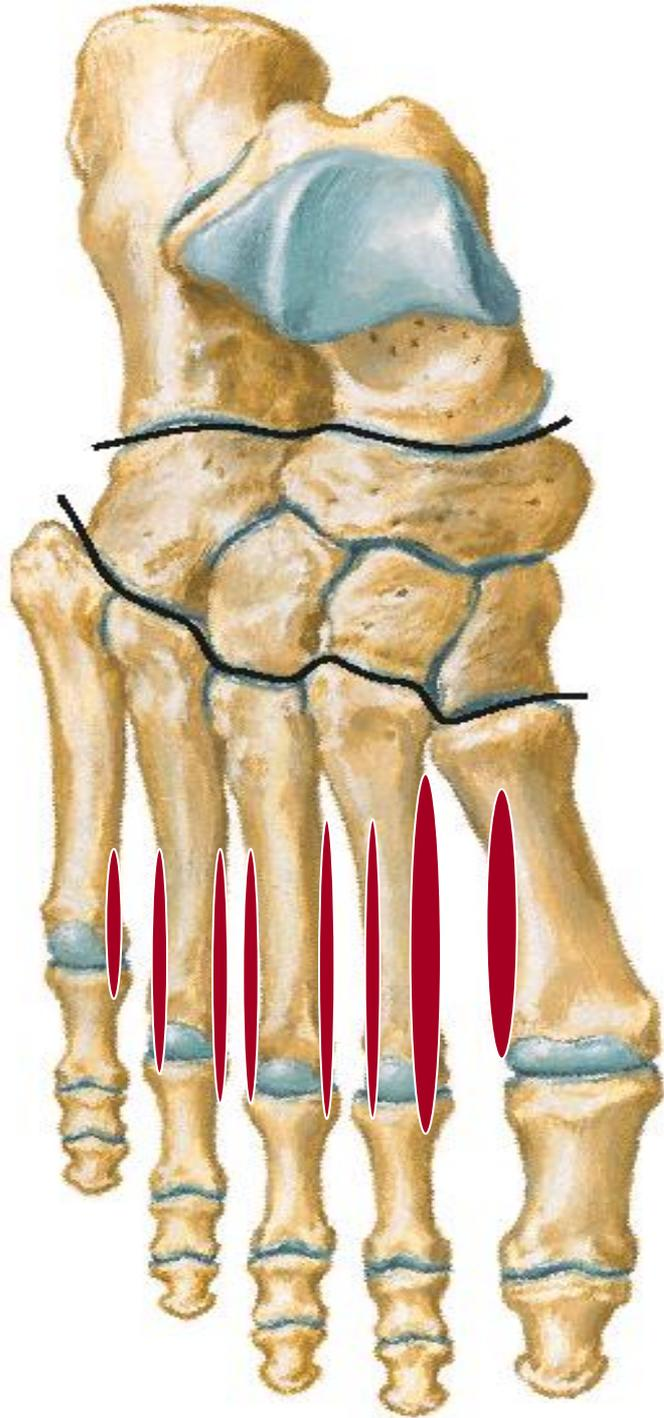

Ход волокон

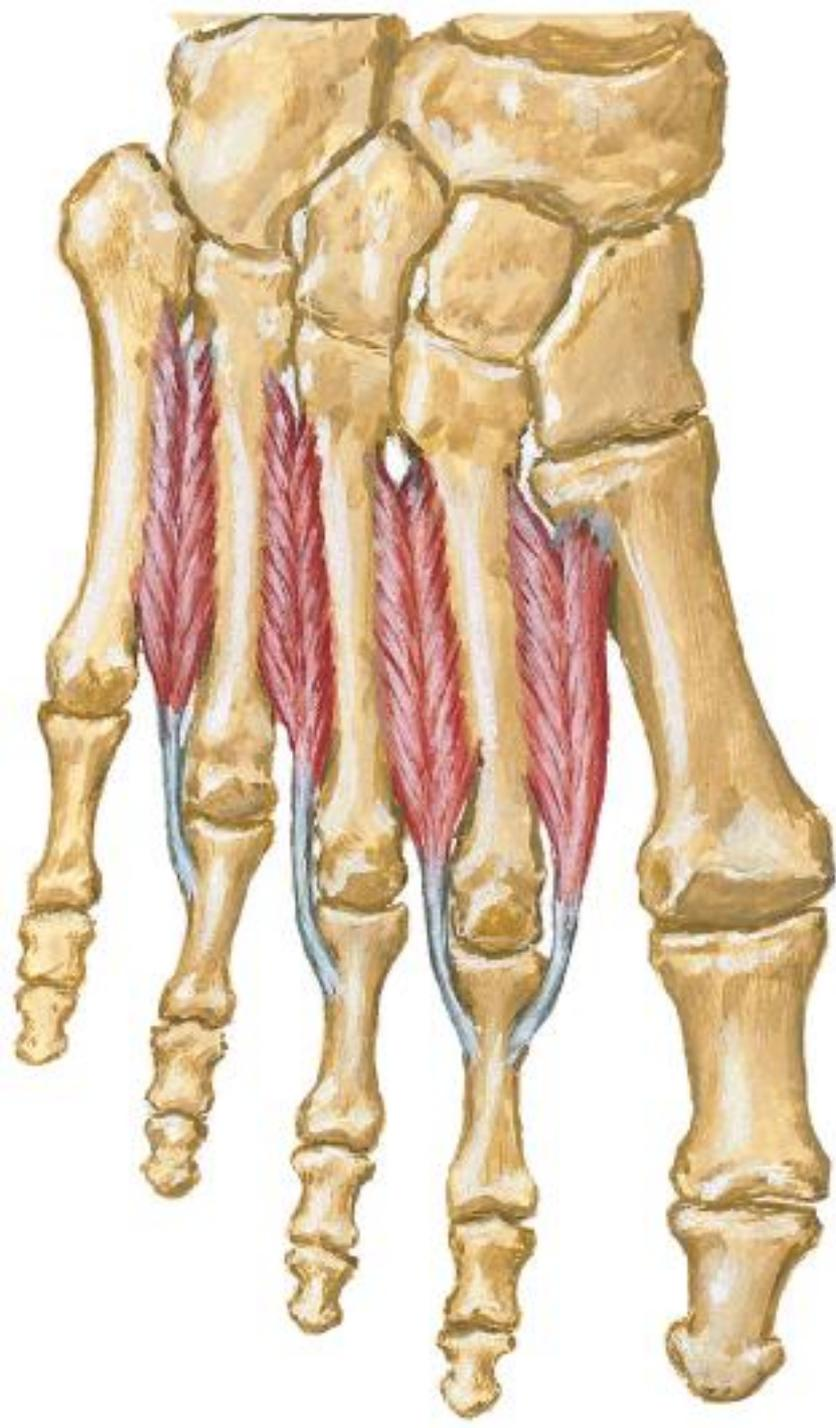

Межкостные мышцы тыла
СТОПЫ.



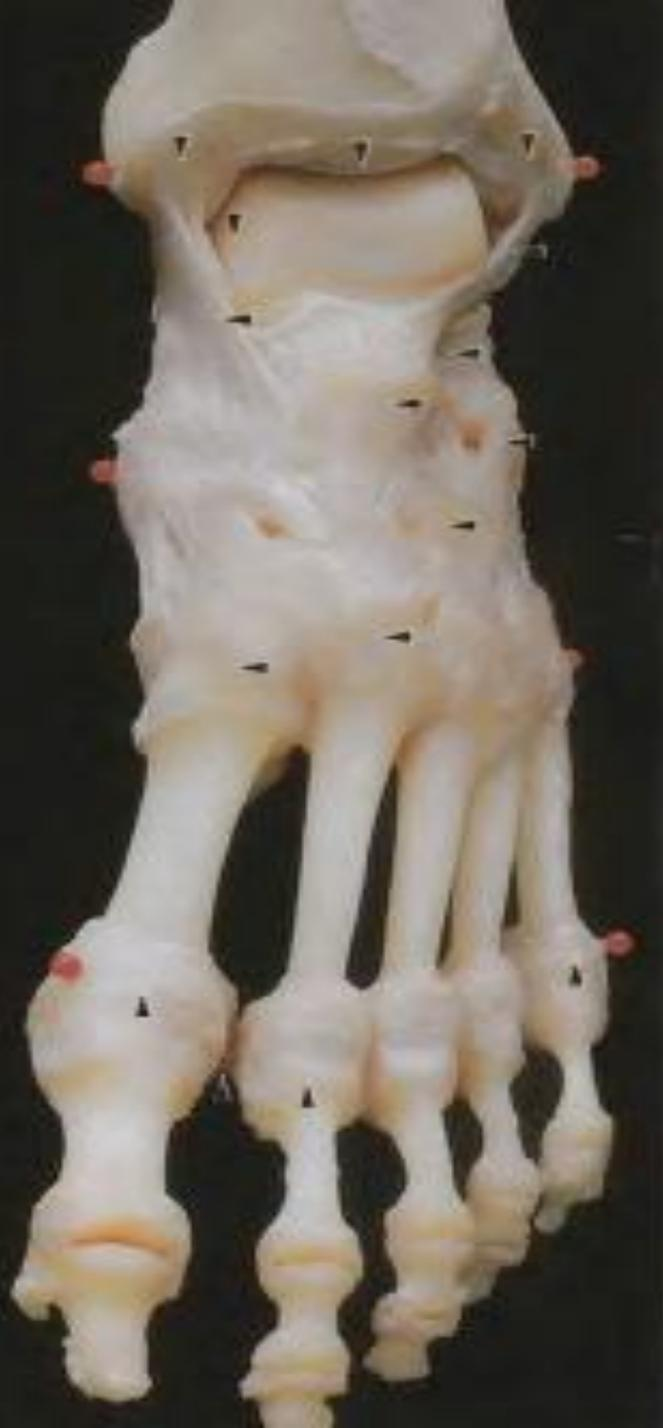

Кости тыла СТОПЫ

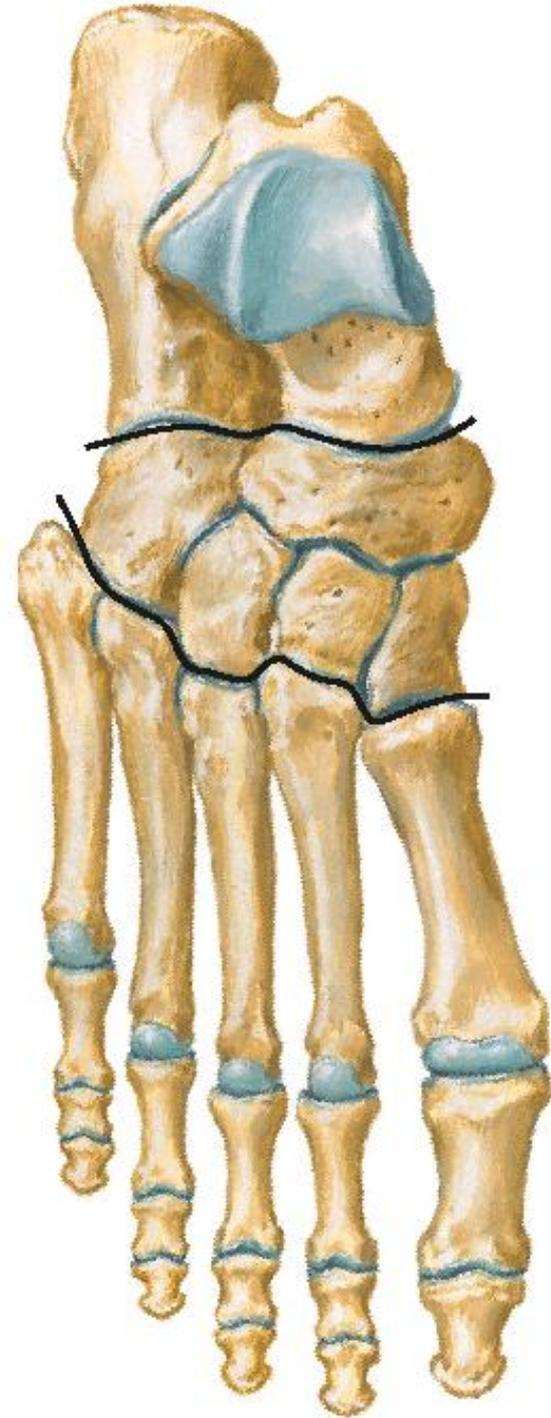

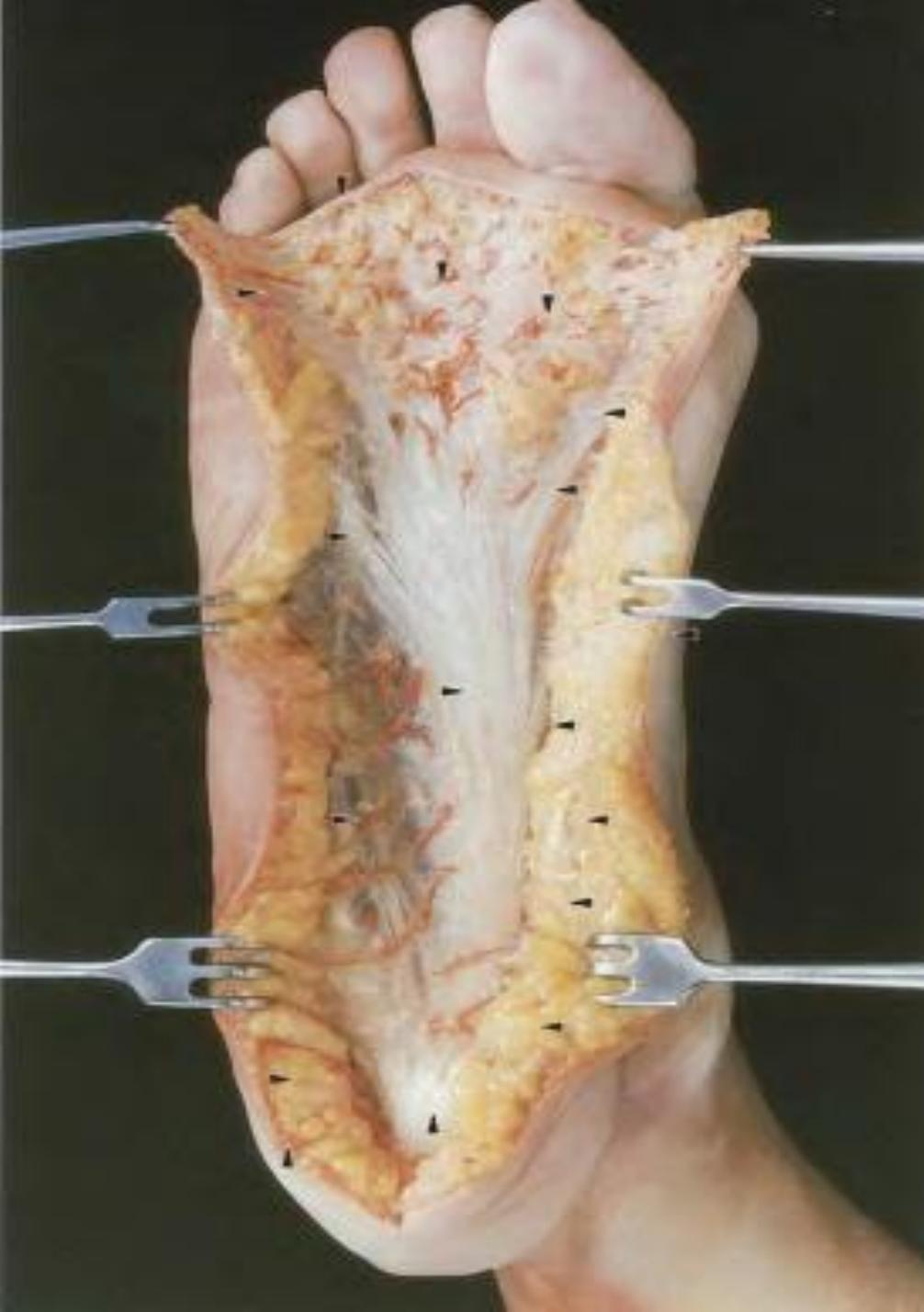

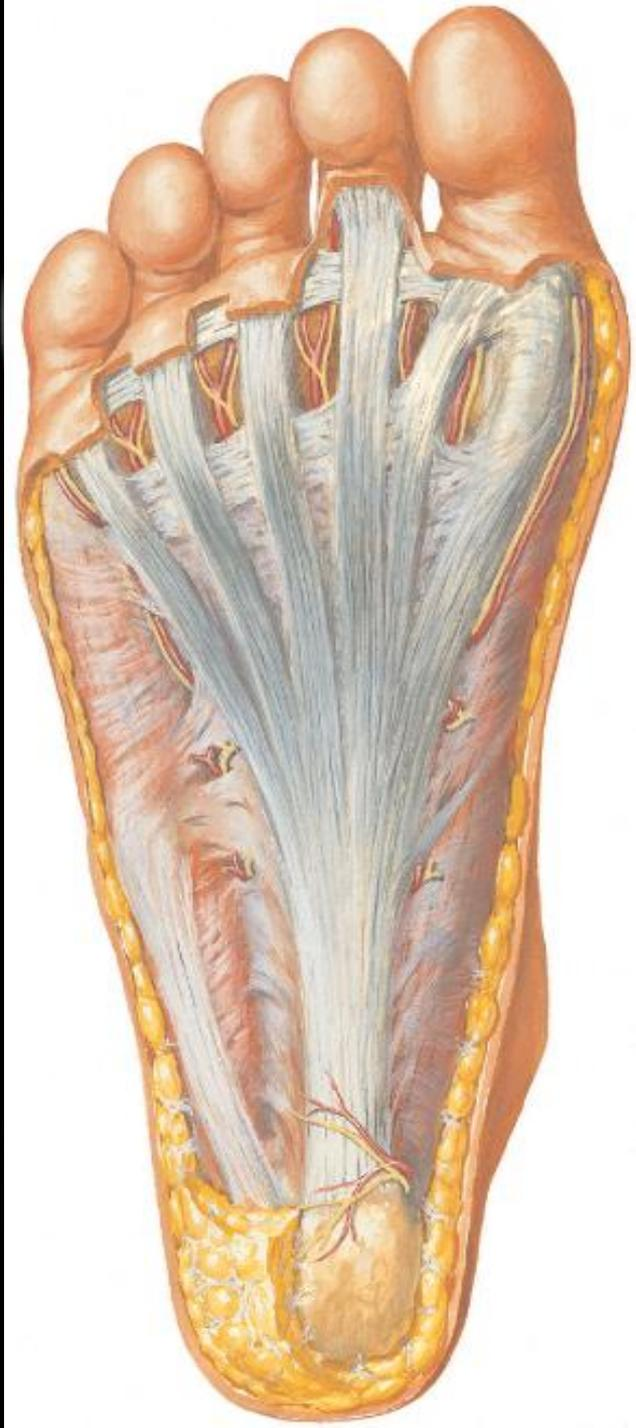

Прикрепление и ход волокон мышц медиального мышечного ложа подошвы

Мышца отводящая большой палец

Короткий сгибатель большого пальца



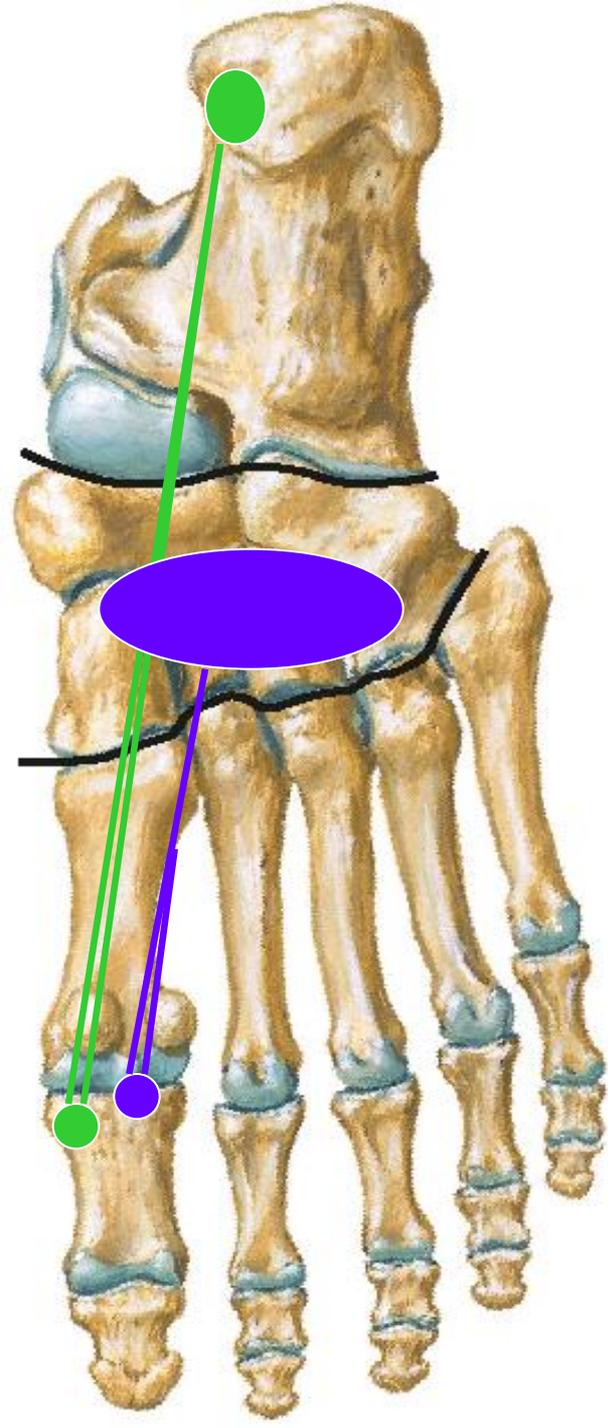

Прикрепление и ход волокон мышц латерального мышечного ложа подошвы

Мышца отводящая мизинец

Короткий сгибатель мизинца

Длинная подошвенная связка

Мышца противопоставляющая мизинец



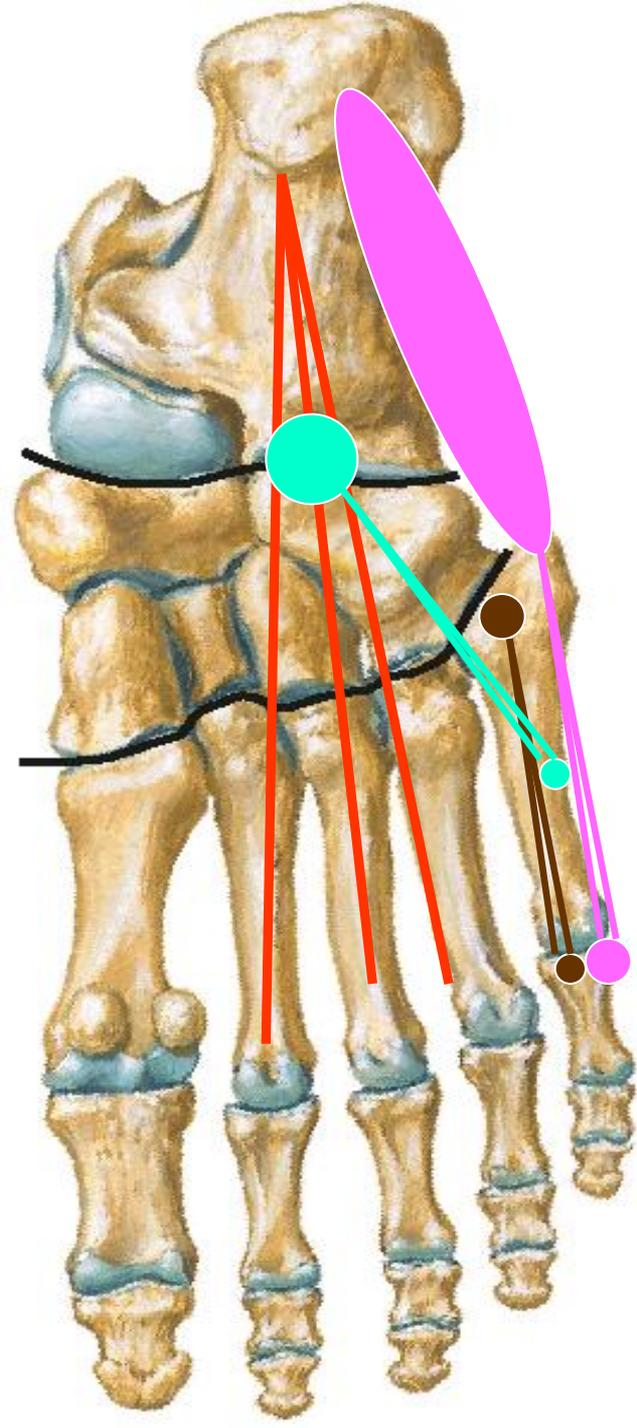

Прикрепление и ход волокон мышц среднего мышечного ложа подошвы

Короткий сгибатель пальцев

Квадратная мышца подошвы

Сухожилие длинного сгибателя пальцев

Червеобразные мышцы

Мышца приводящая большой палец

Межкостные мышцы подошвы



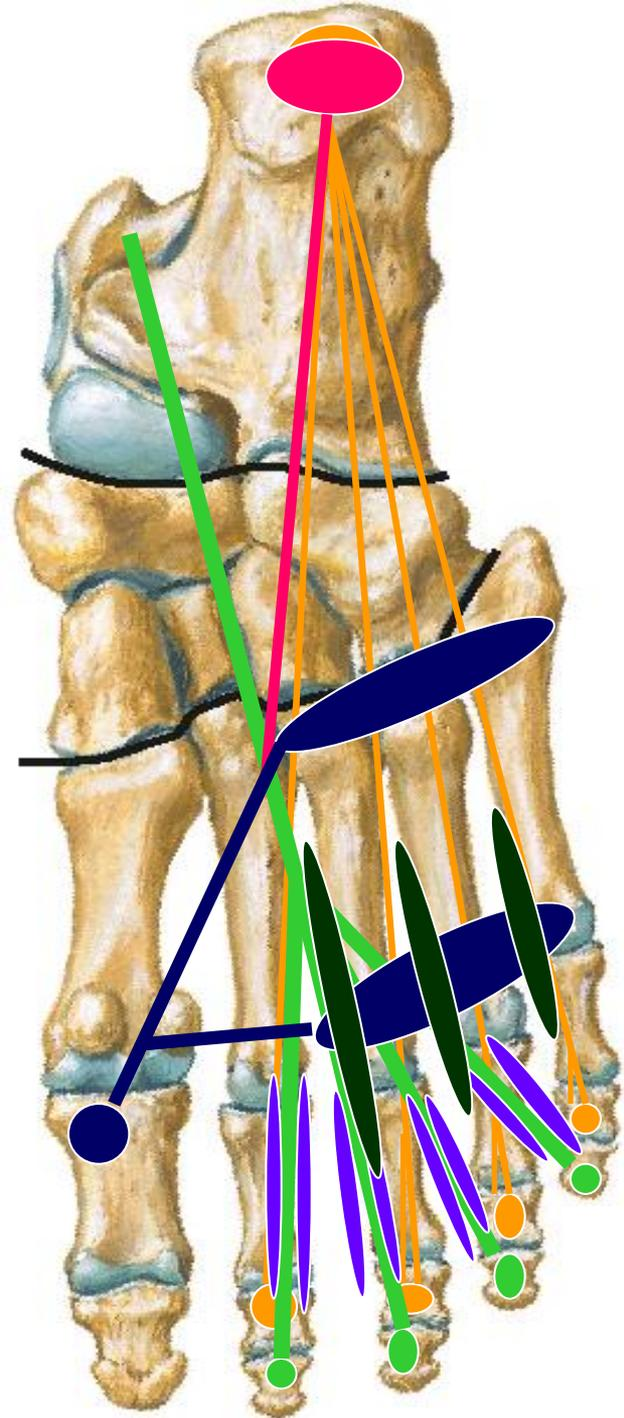

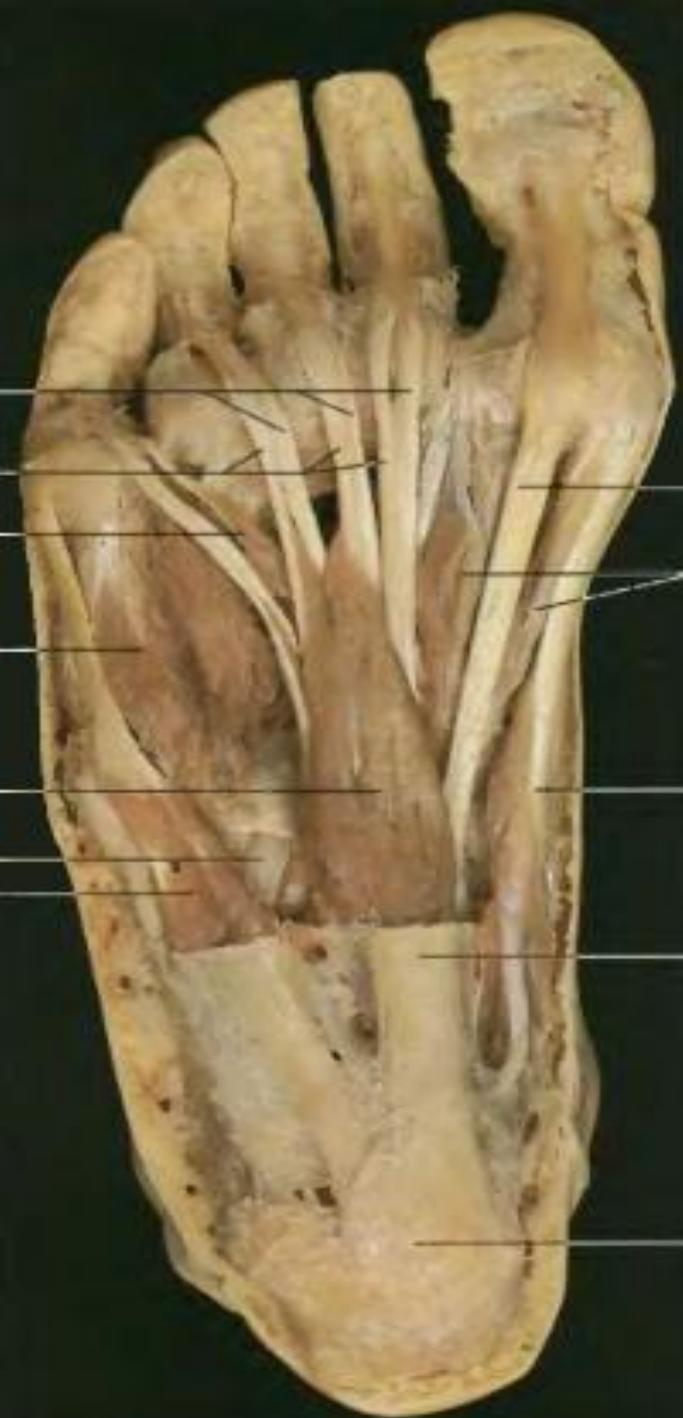

**Поверхностные
мышцы
подошвы**



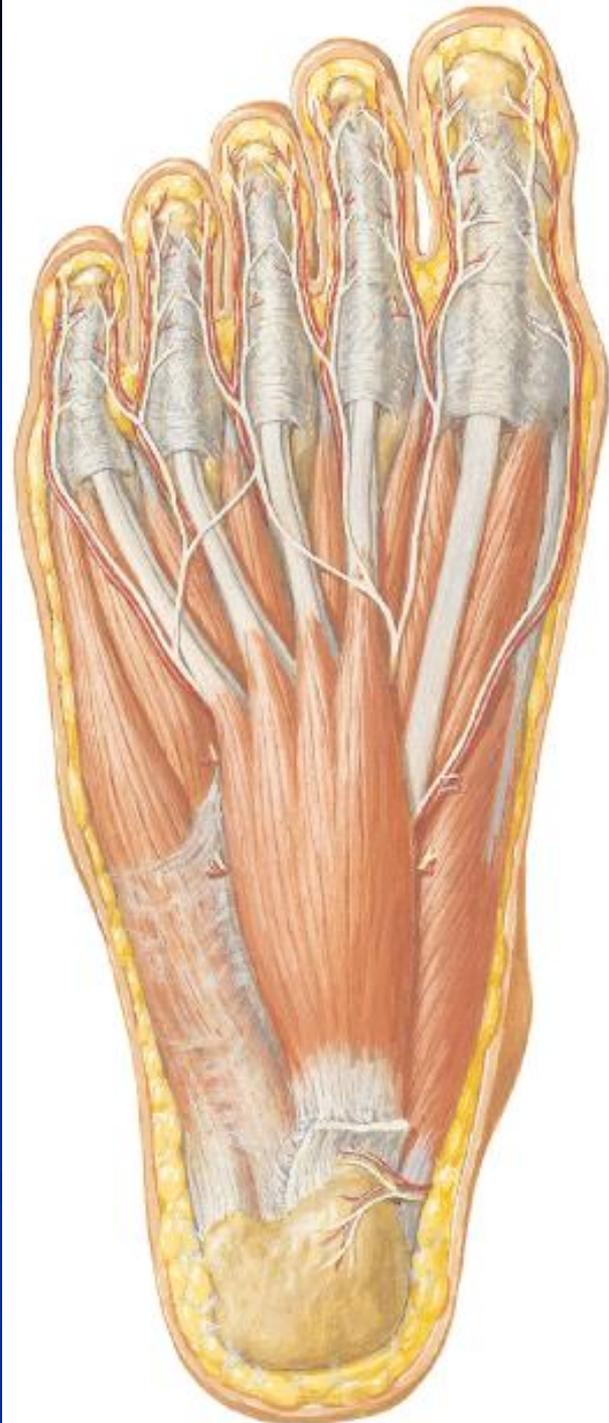

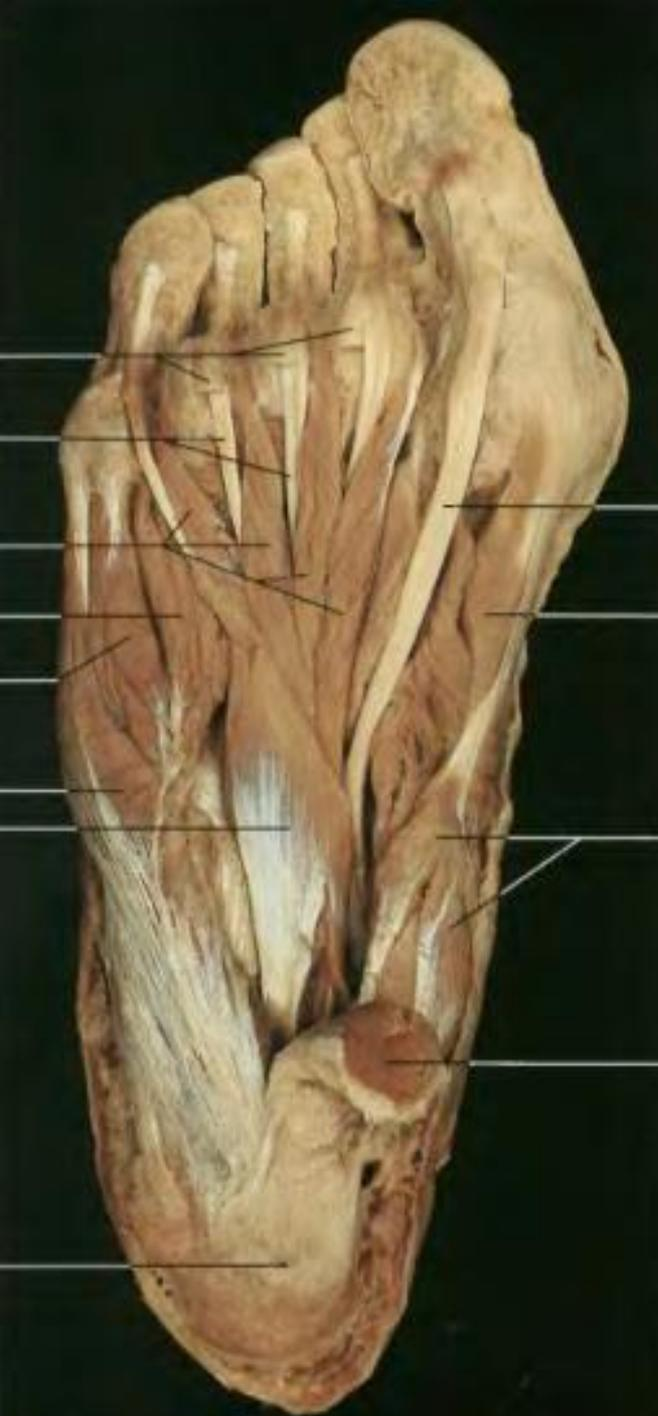

Глубокие мышцы
ПОДОШВЫ.





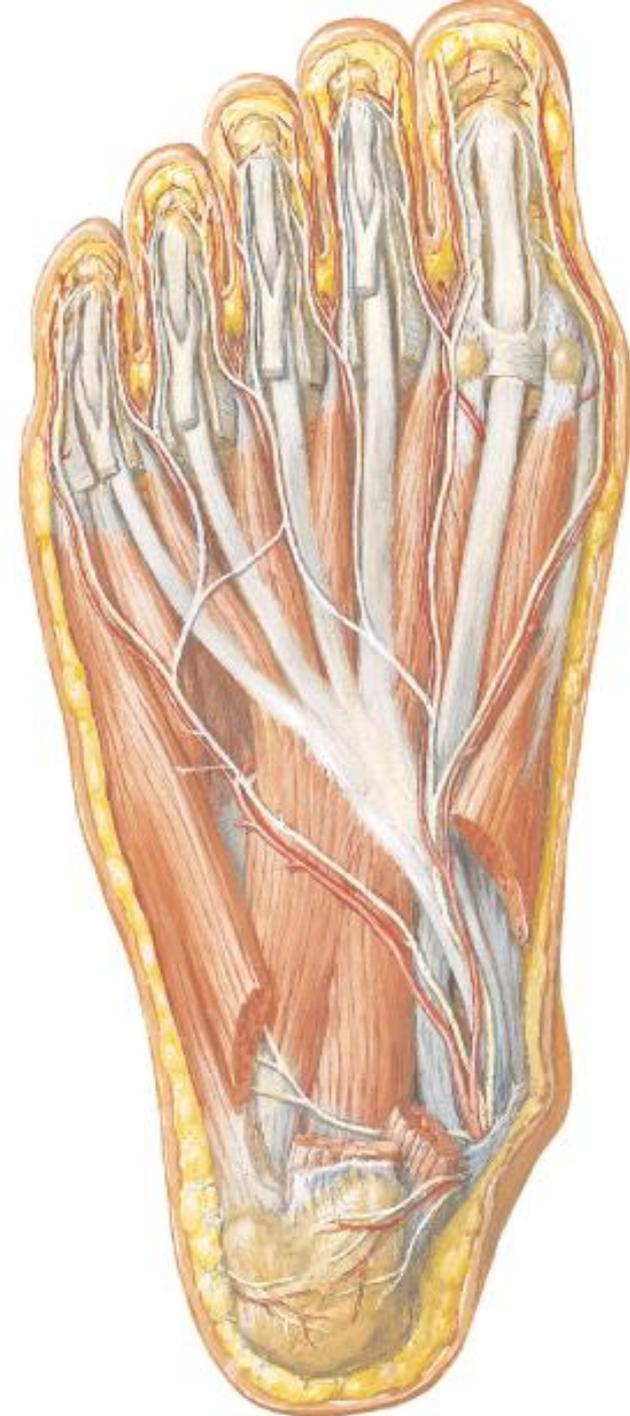

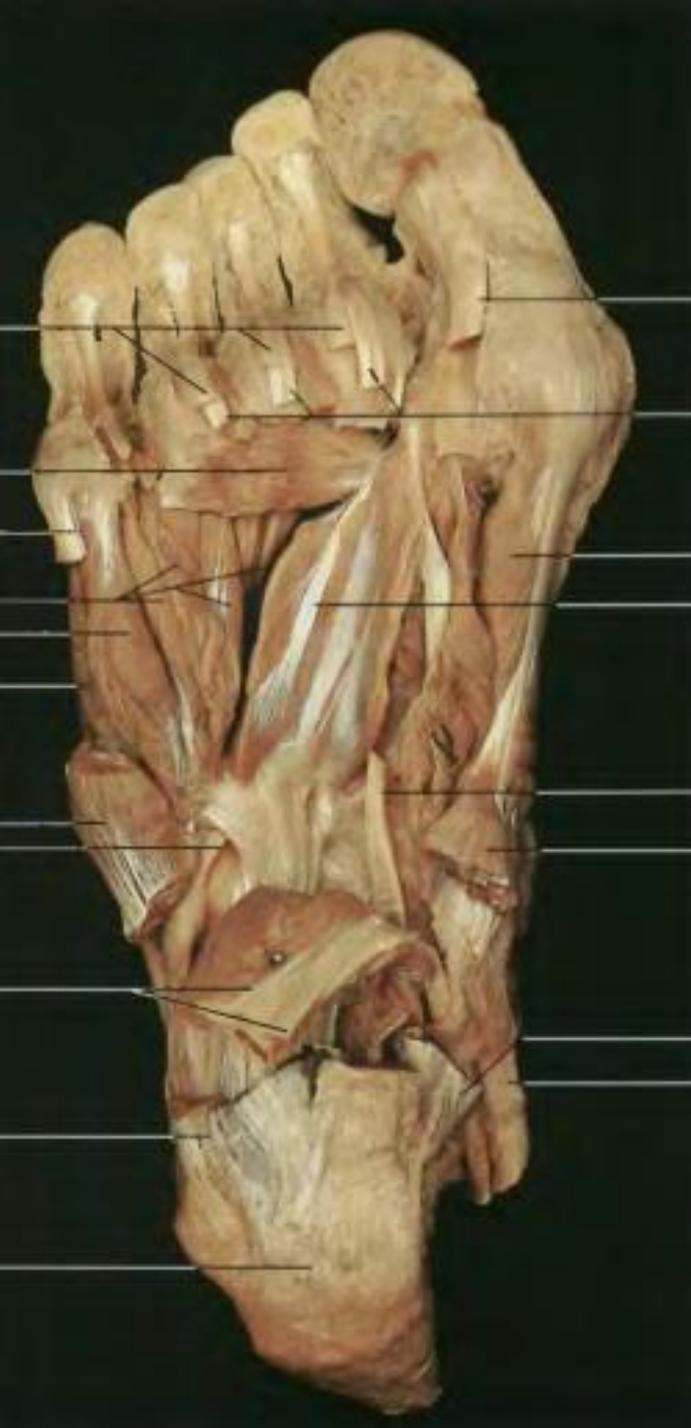

Глубокие мышцы
ПОДОШВЫ

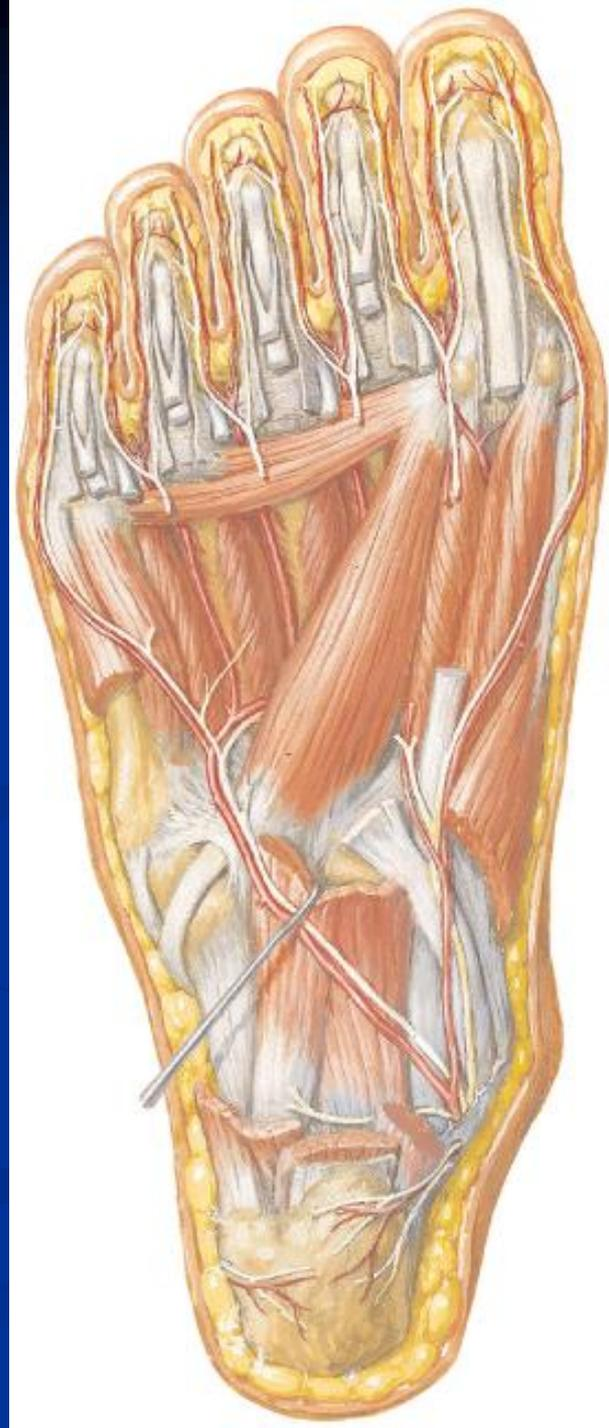

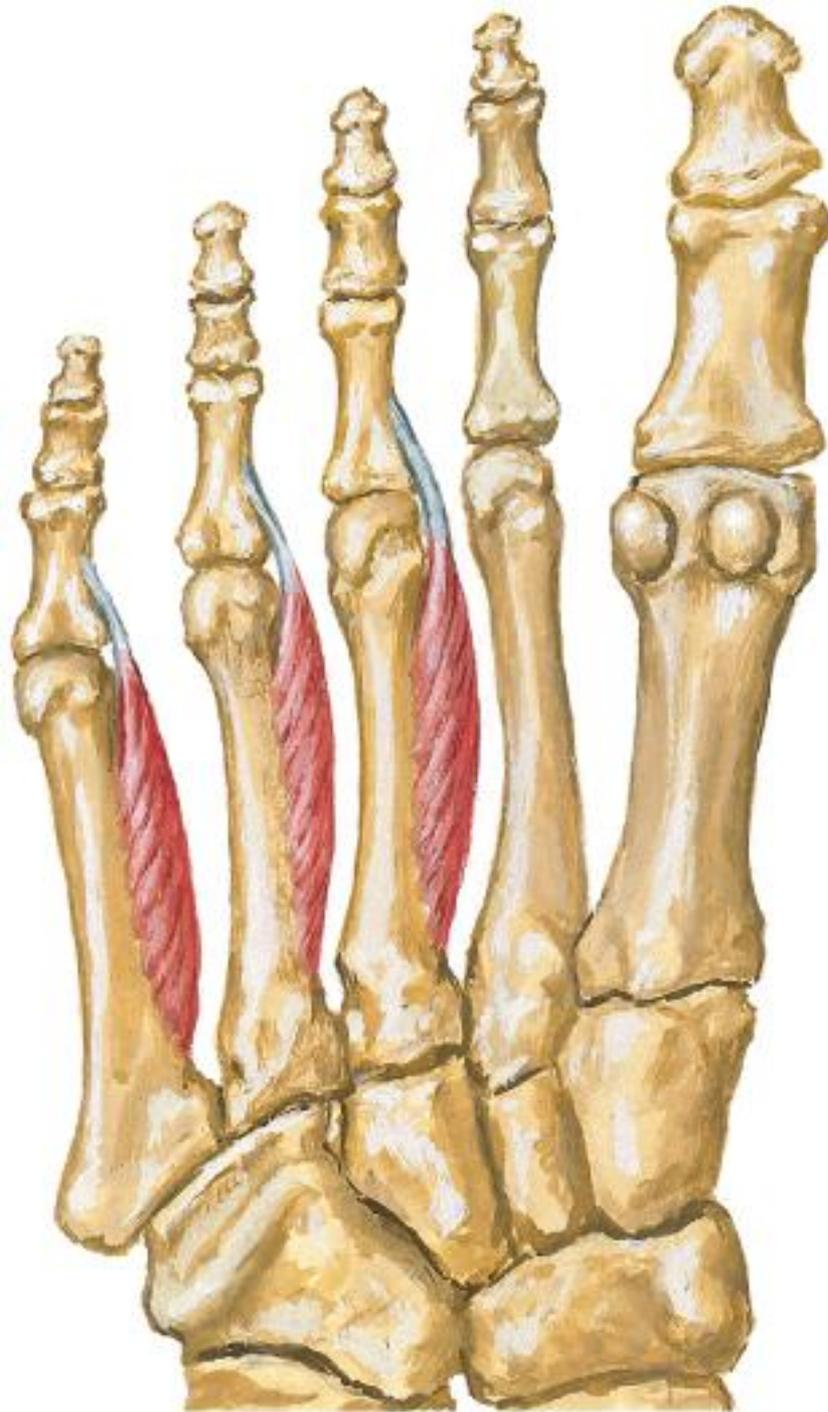

Межкостные мышцы ПОДОШВЫ

Поперечный распил стопы РКТ

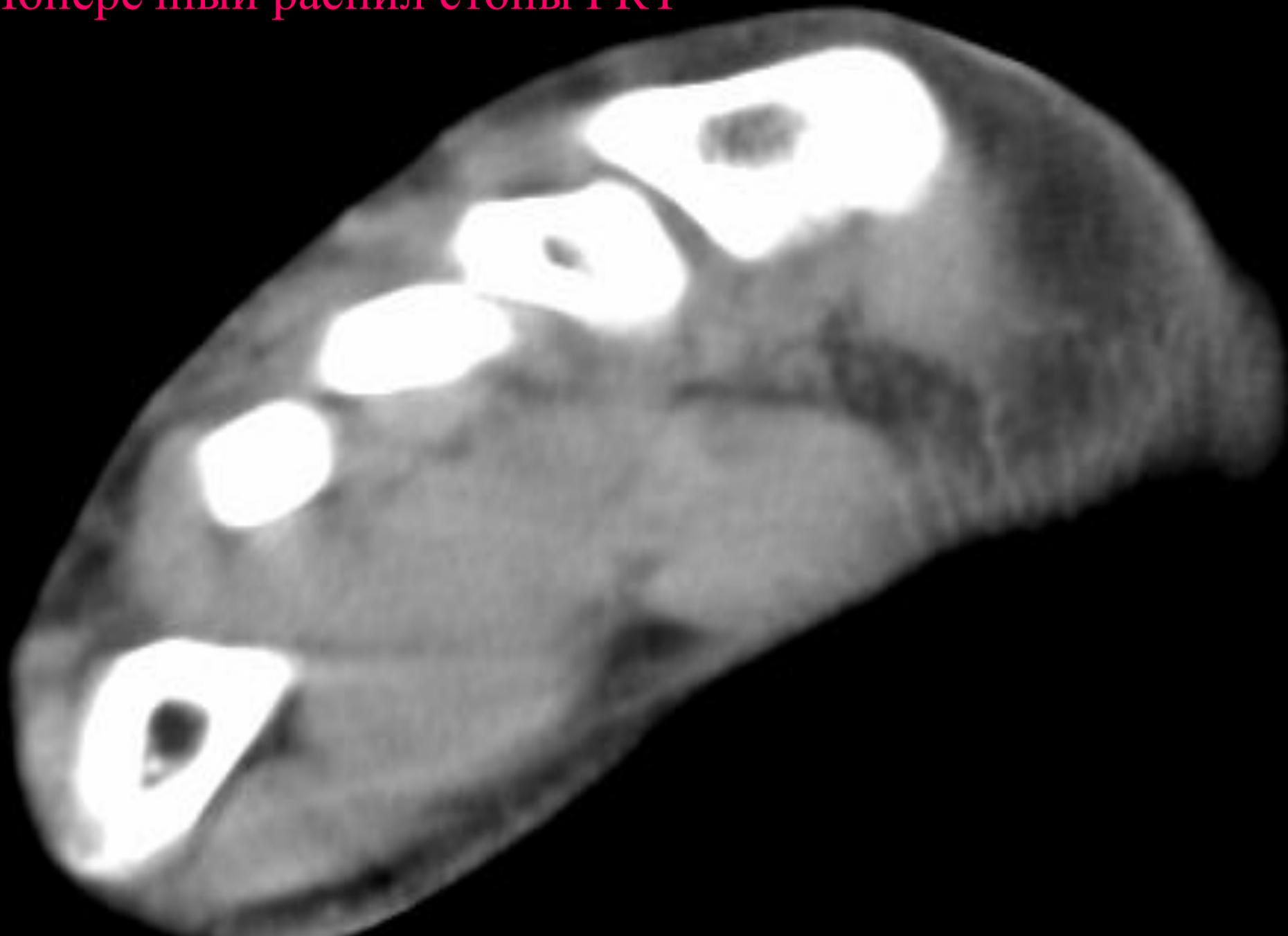

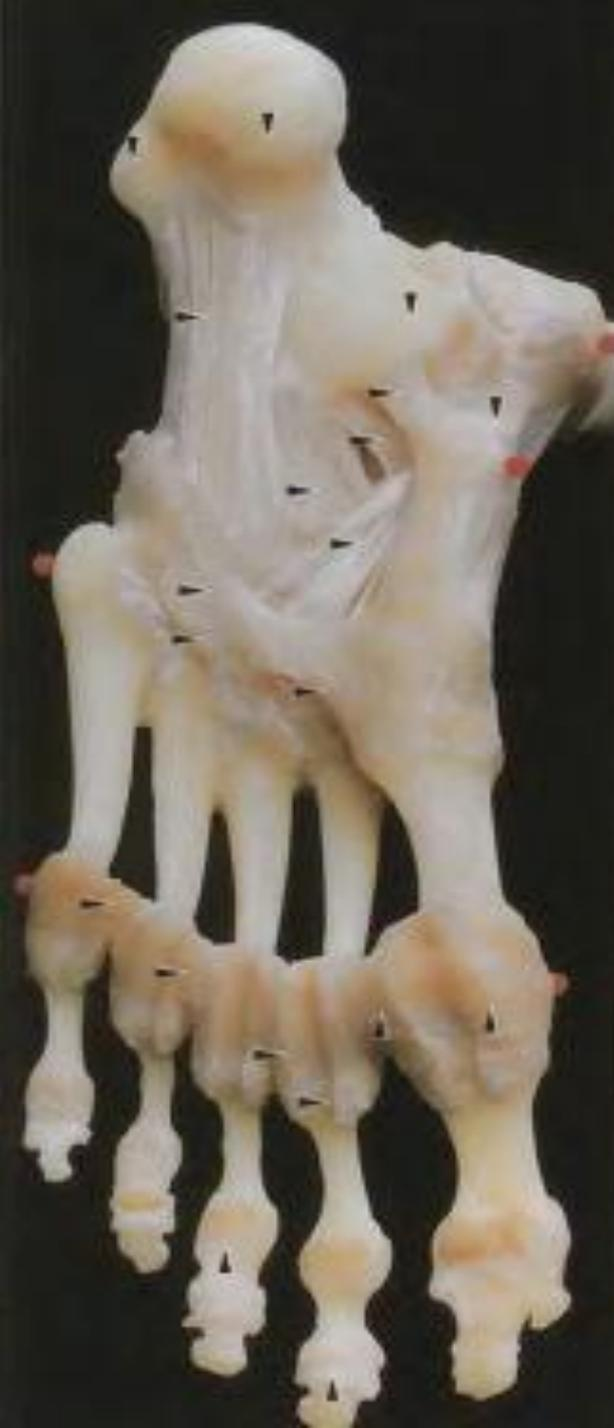

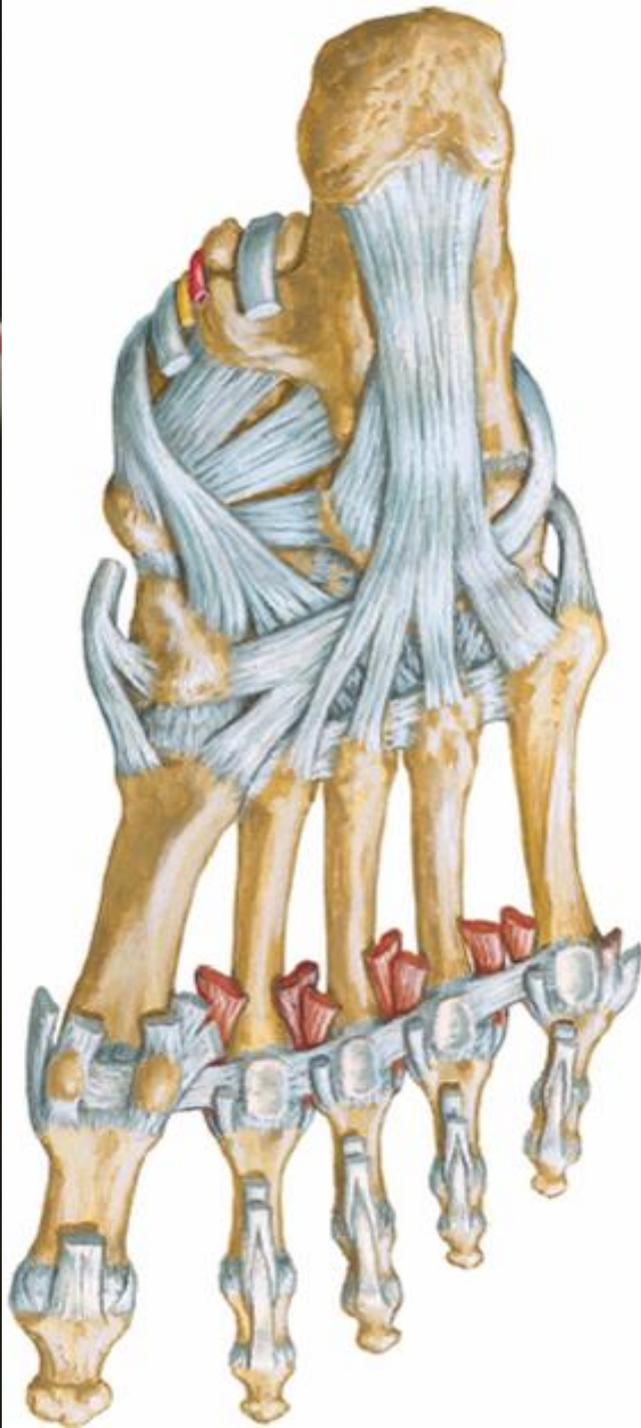

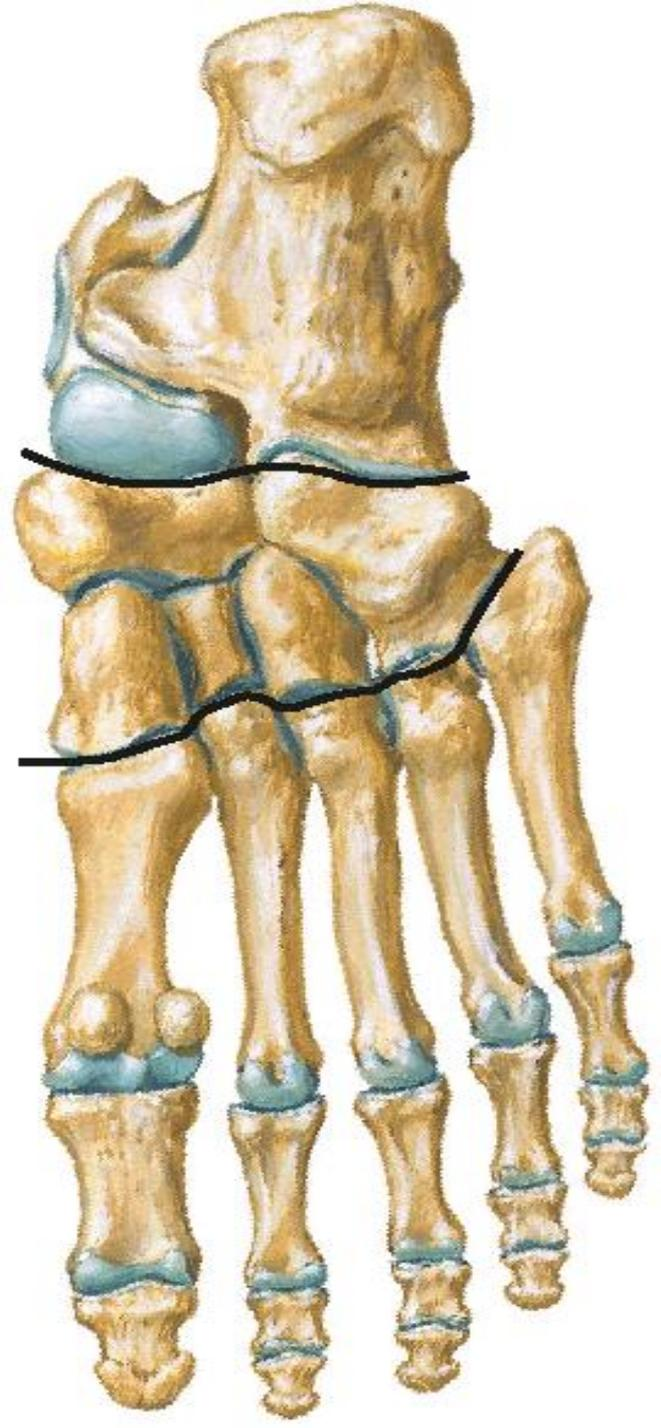

Кровоснабжение тыла и подошвы стопы



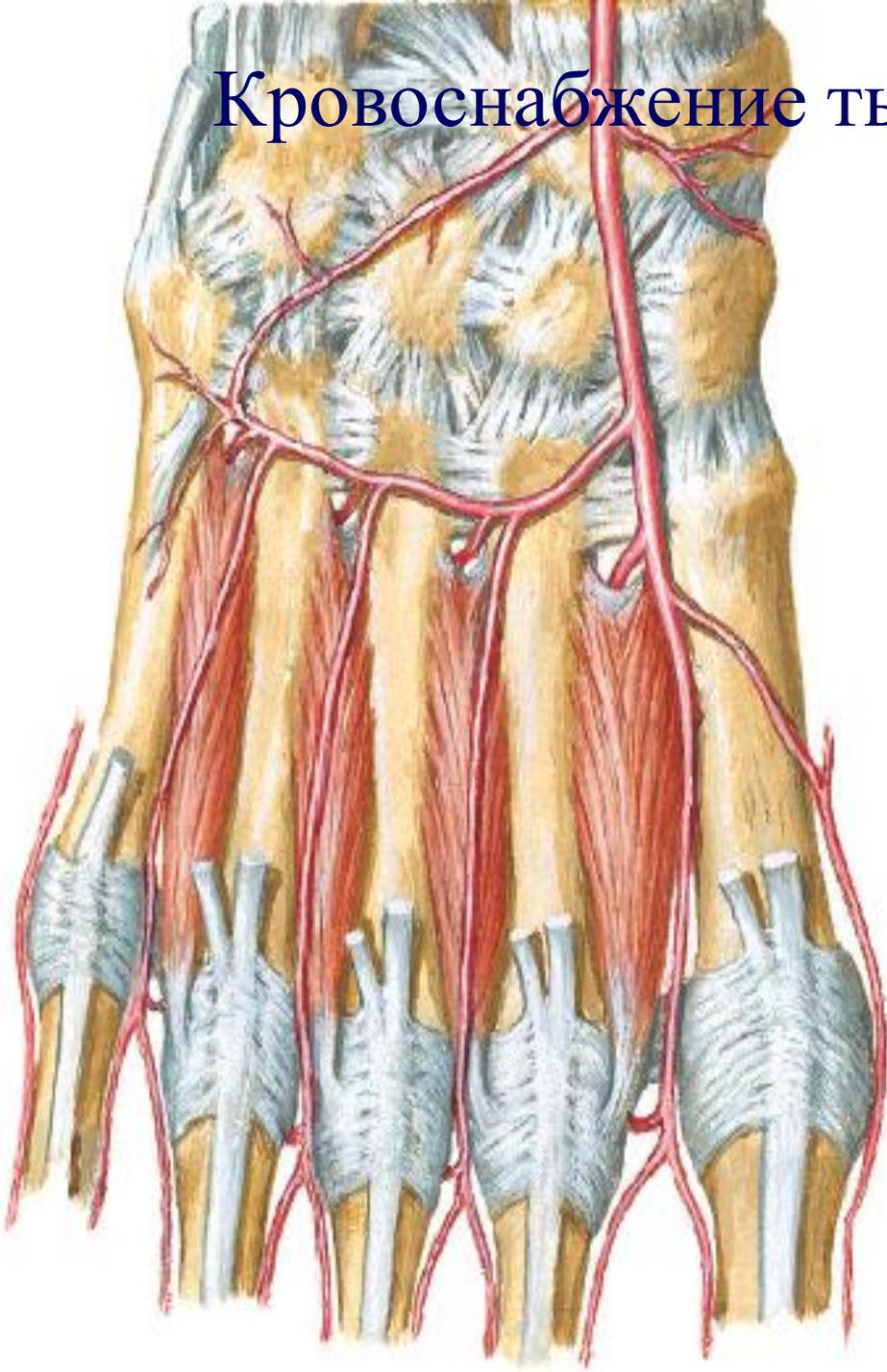

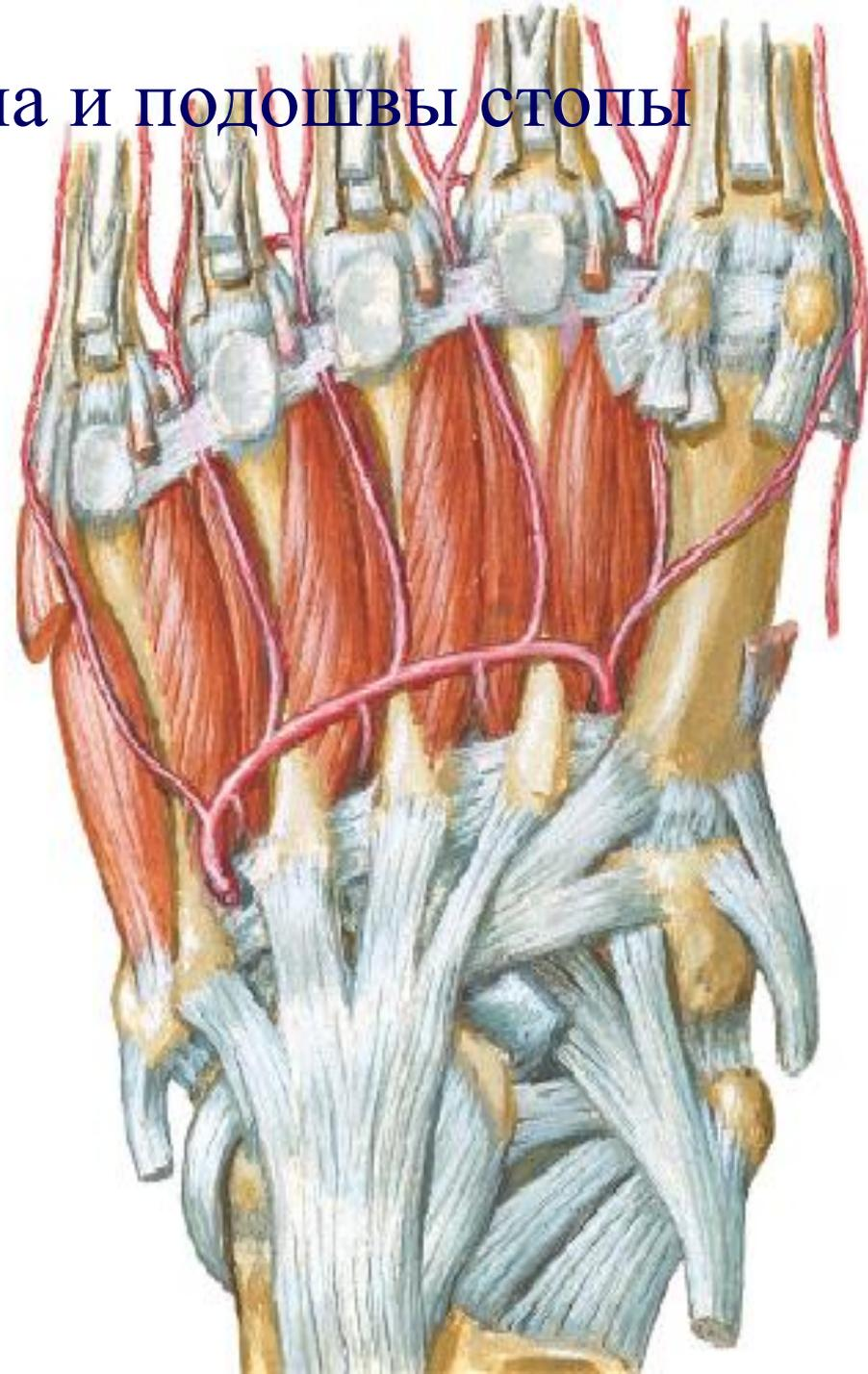

Проекция артерии тыла стопы





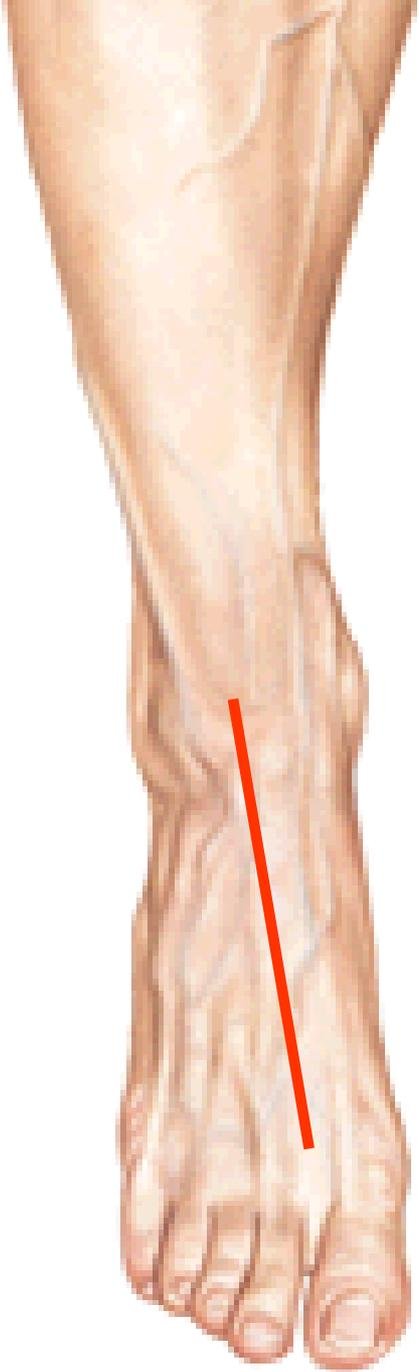

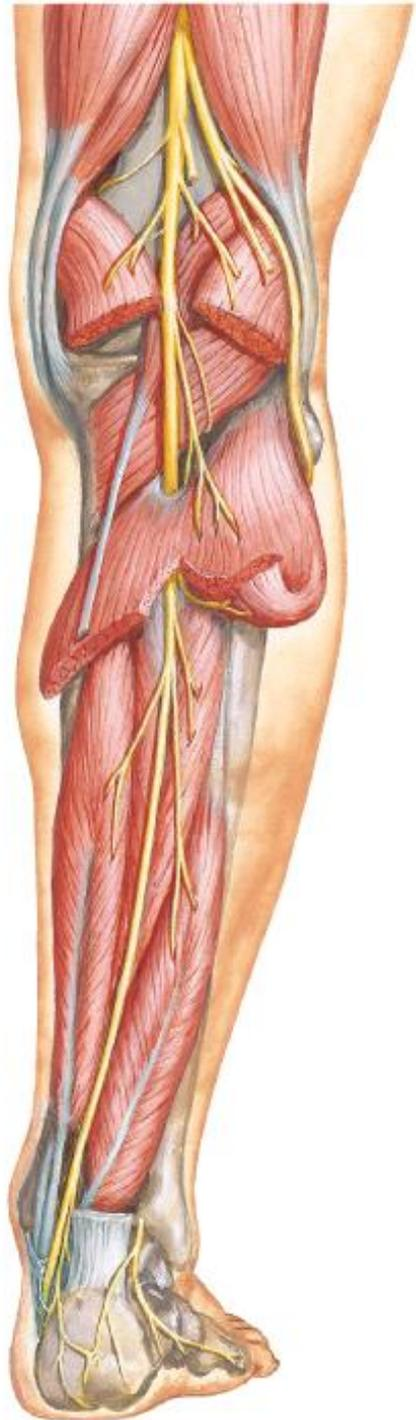

Большеберцовый нерв



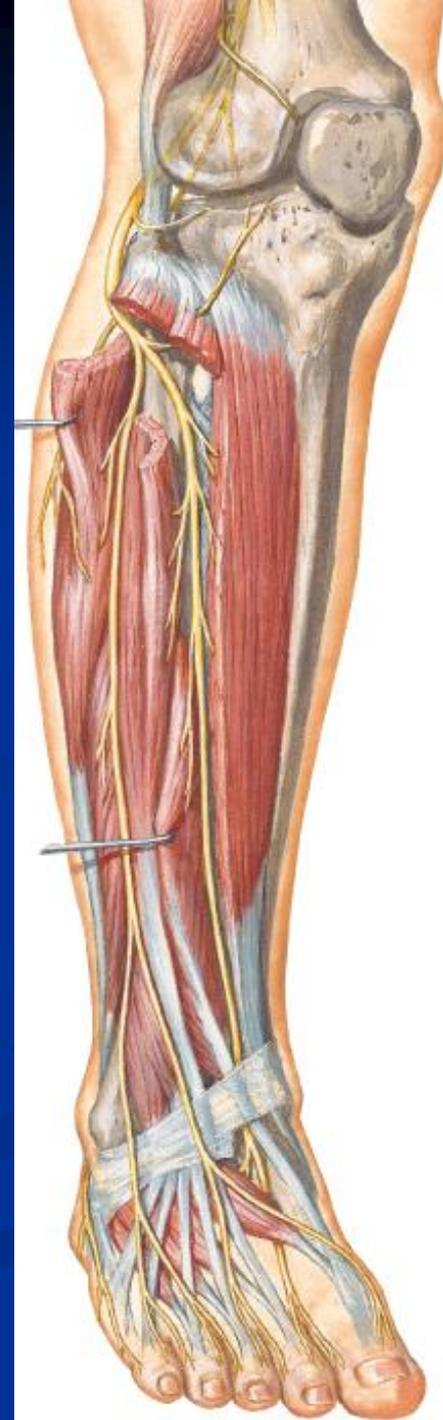

Общий малоберцовый нерв



Иннервация подошвы и тыла стопы



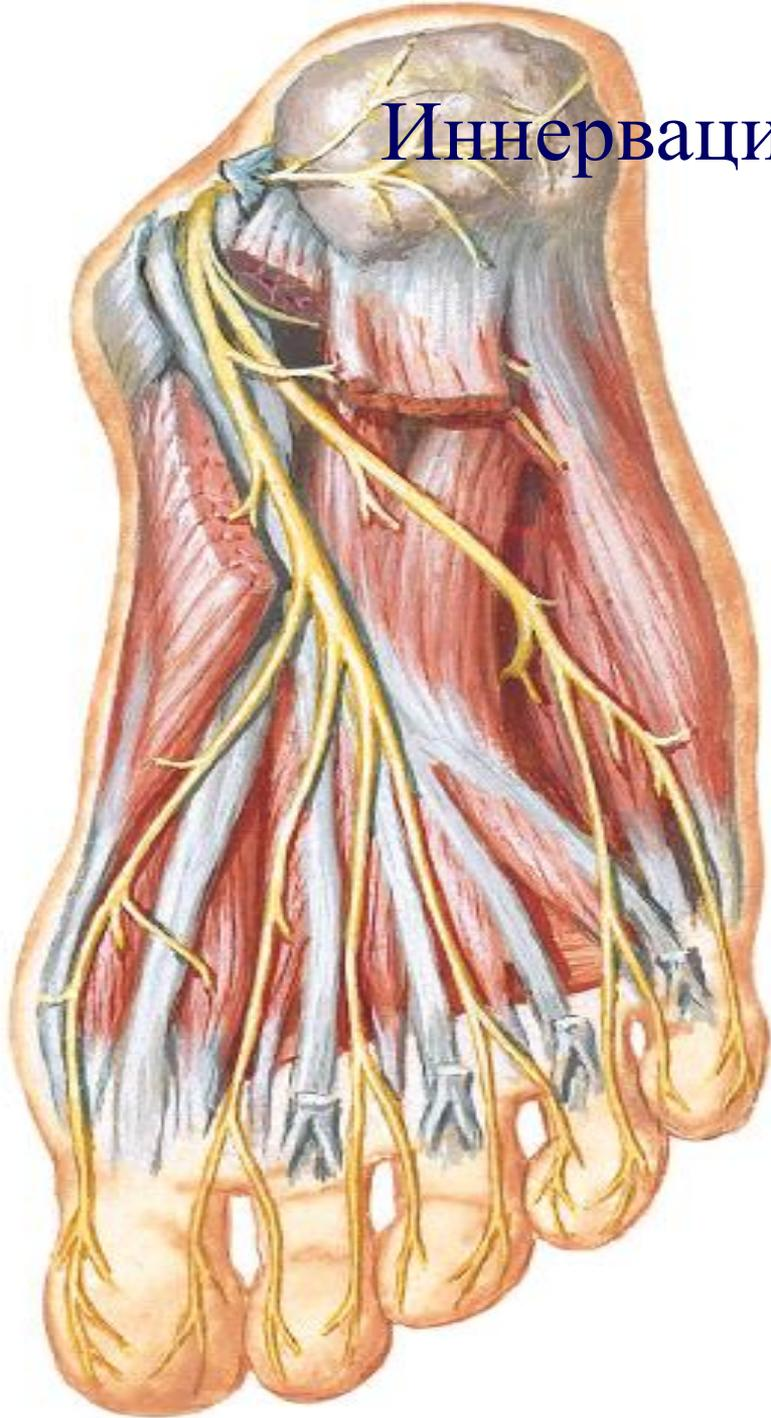

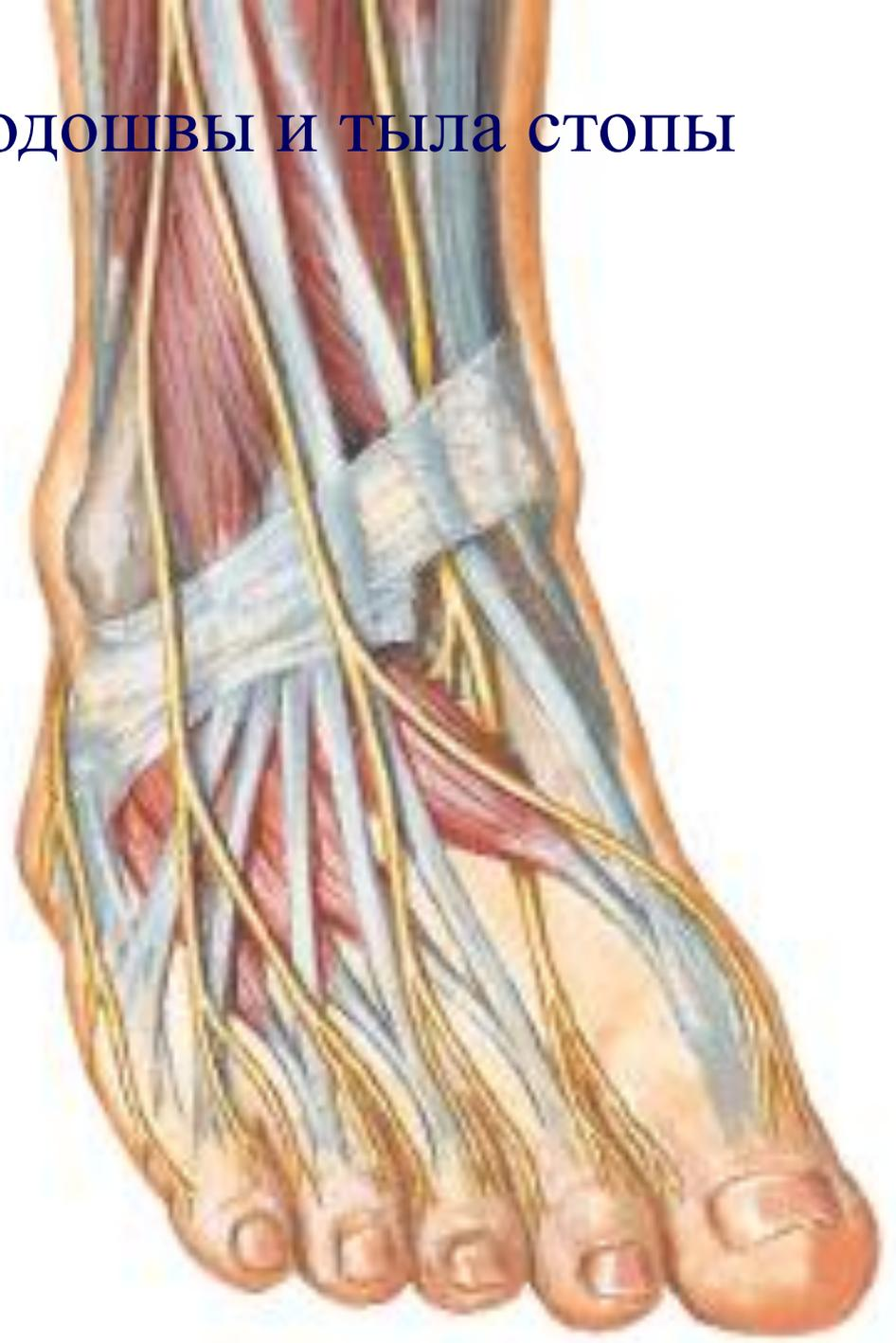

Лимфоотток от
области стопы.



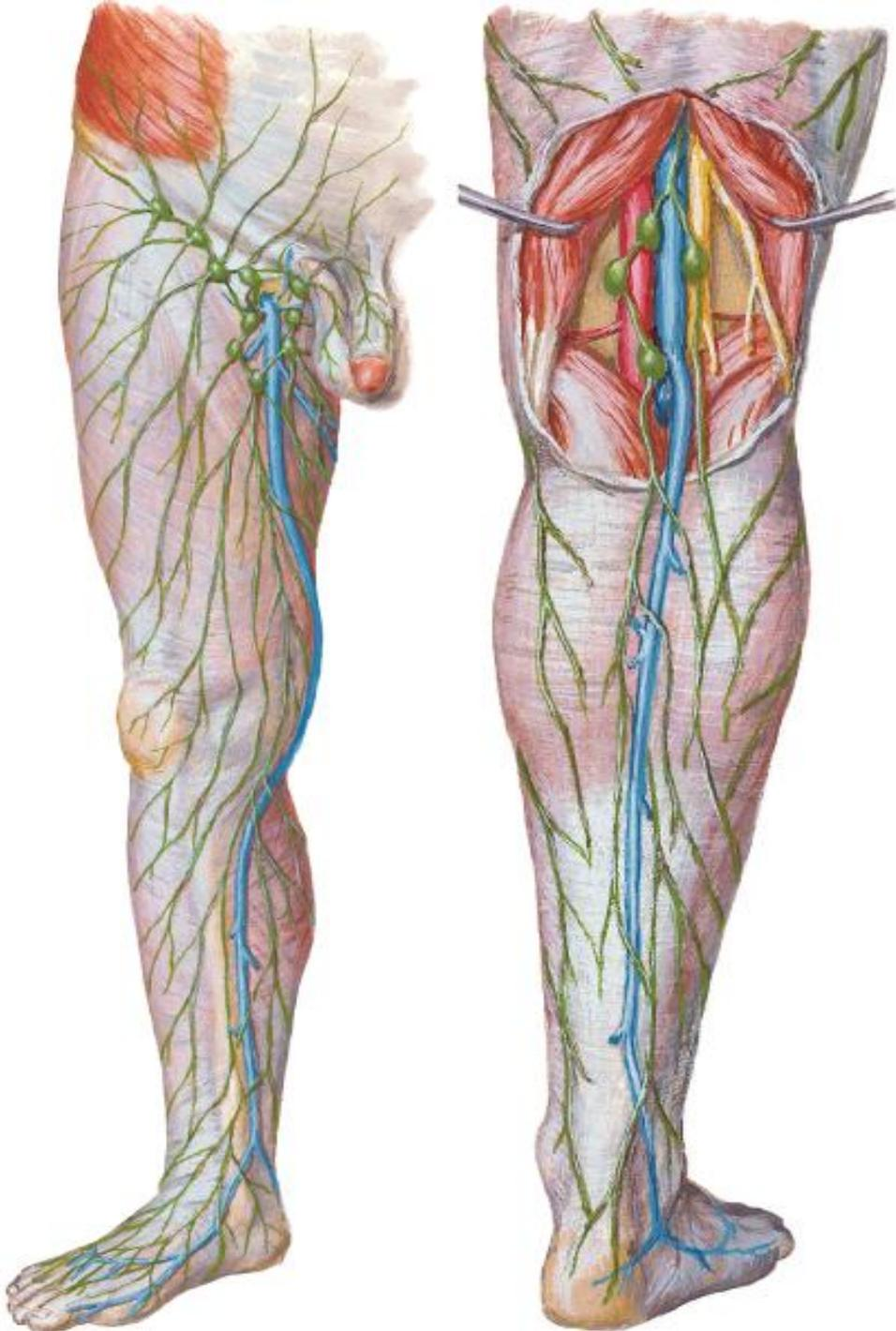

Локализация абсцессов и флегмон на подошвенной поверхности стопы.



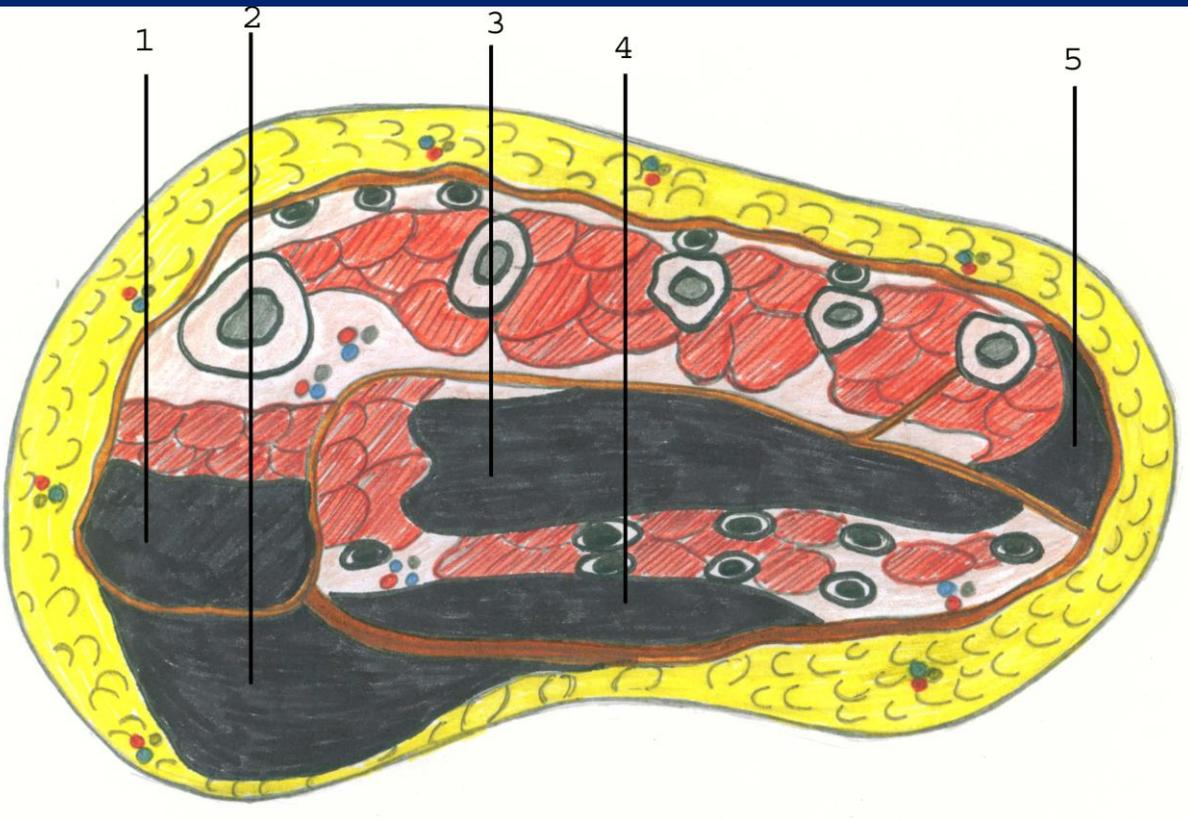

- 1 — абсцессе медиальном мышечном ложе
- 2 — подкожная (надапоневротическая) флегмона
- 3 — глубокая (подсухожильная) флегмона
- 4 — глубокая (подапоневротическая) флегмона
- 5 — абсцесс в латеральном мышечном ложе.



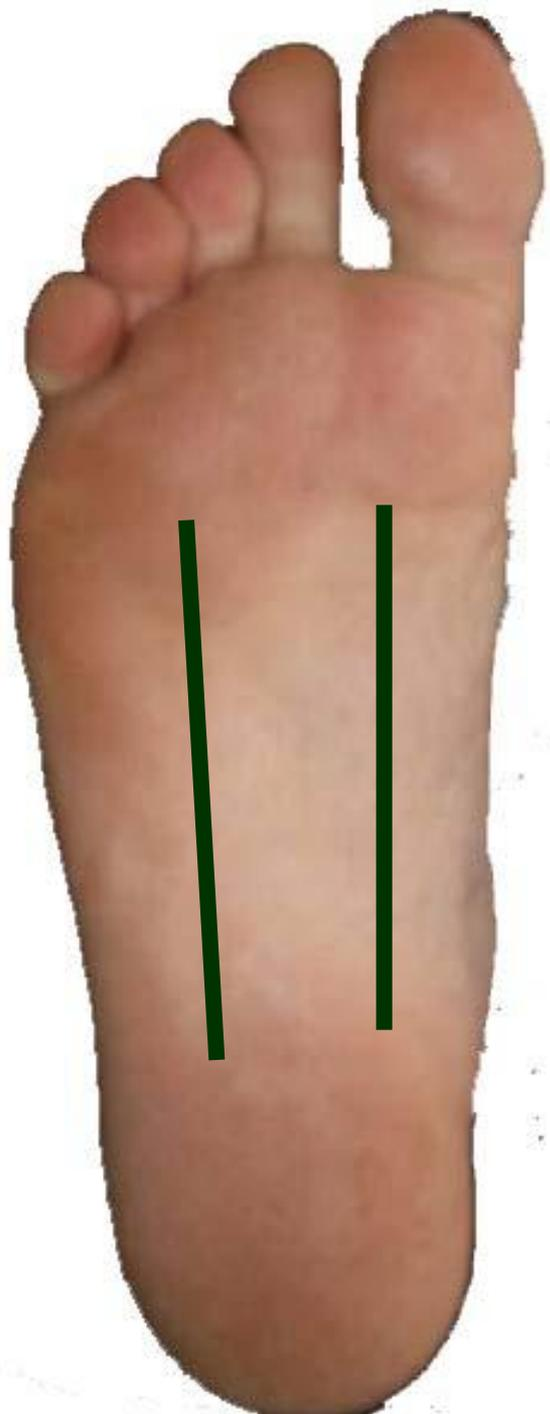

Вскрытие глубоких
флегмон подошвы
по Делорму.



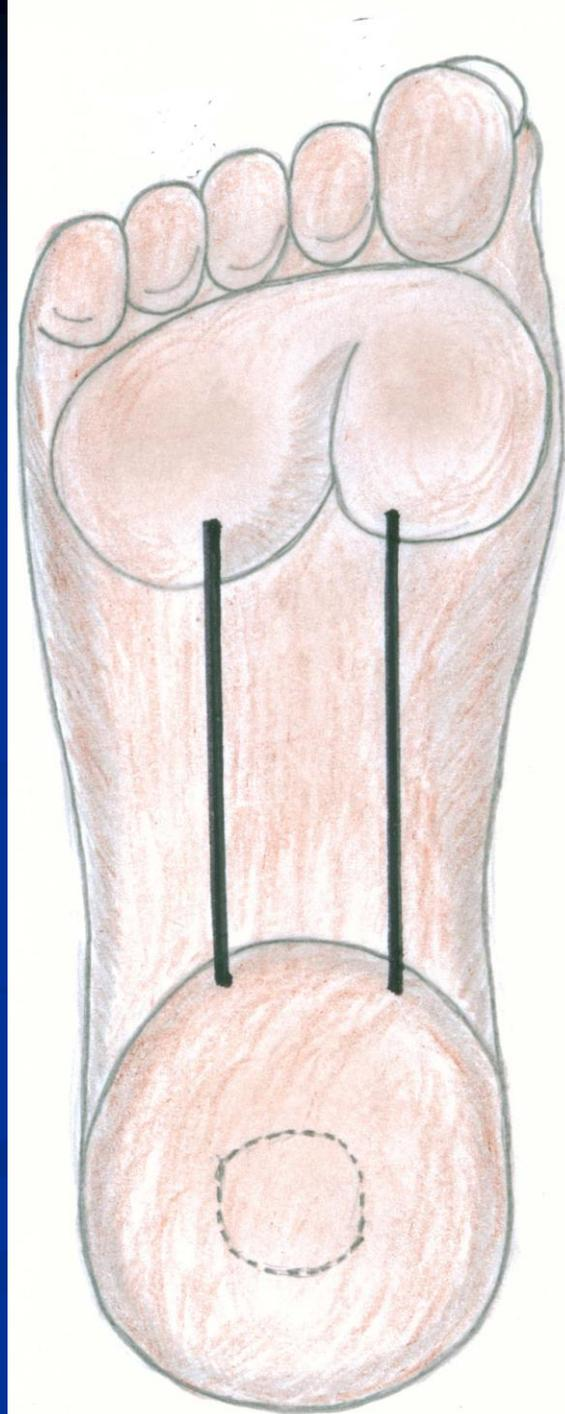

Флегмона стопы

