ХИРУРГИЧЕСКАЯ АНАТОМИЯ НАДПЛЕЧЬЯ

Границы дельтовидной области

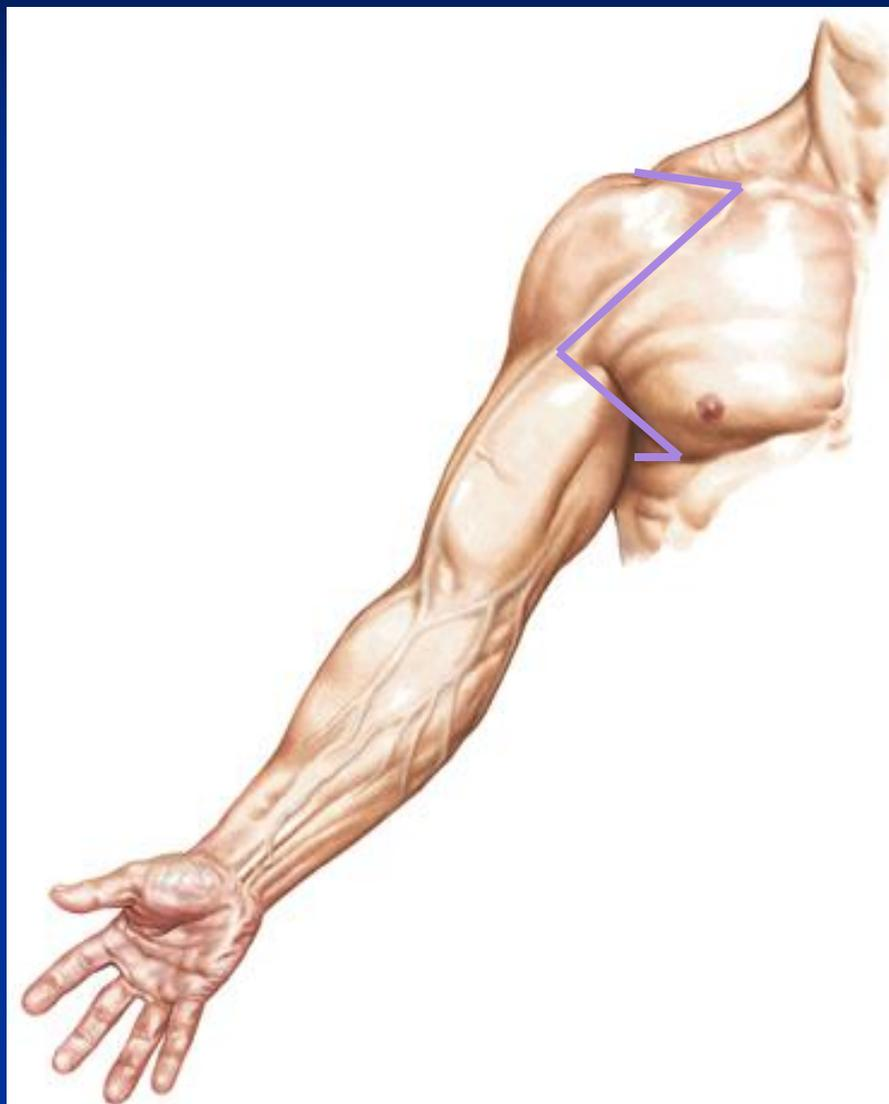

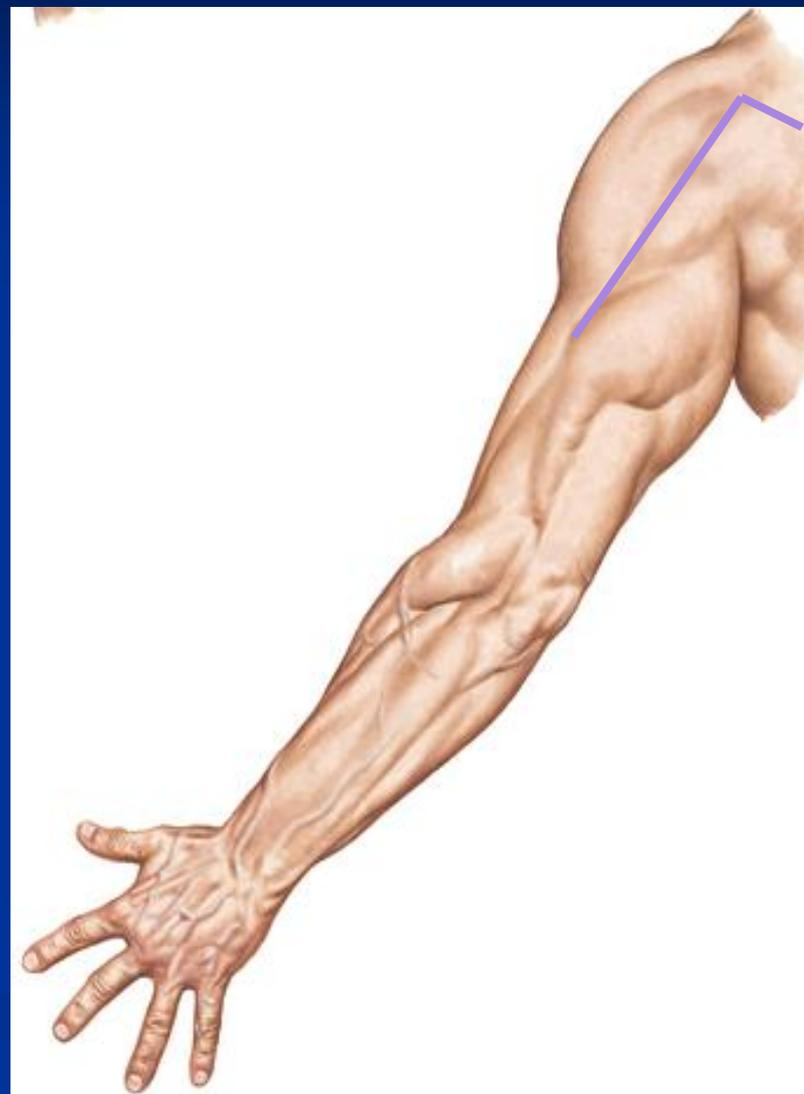

Поверхностные слои дельтовидной области





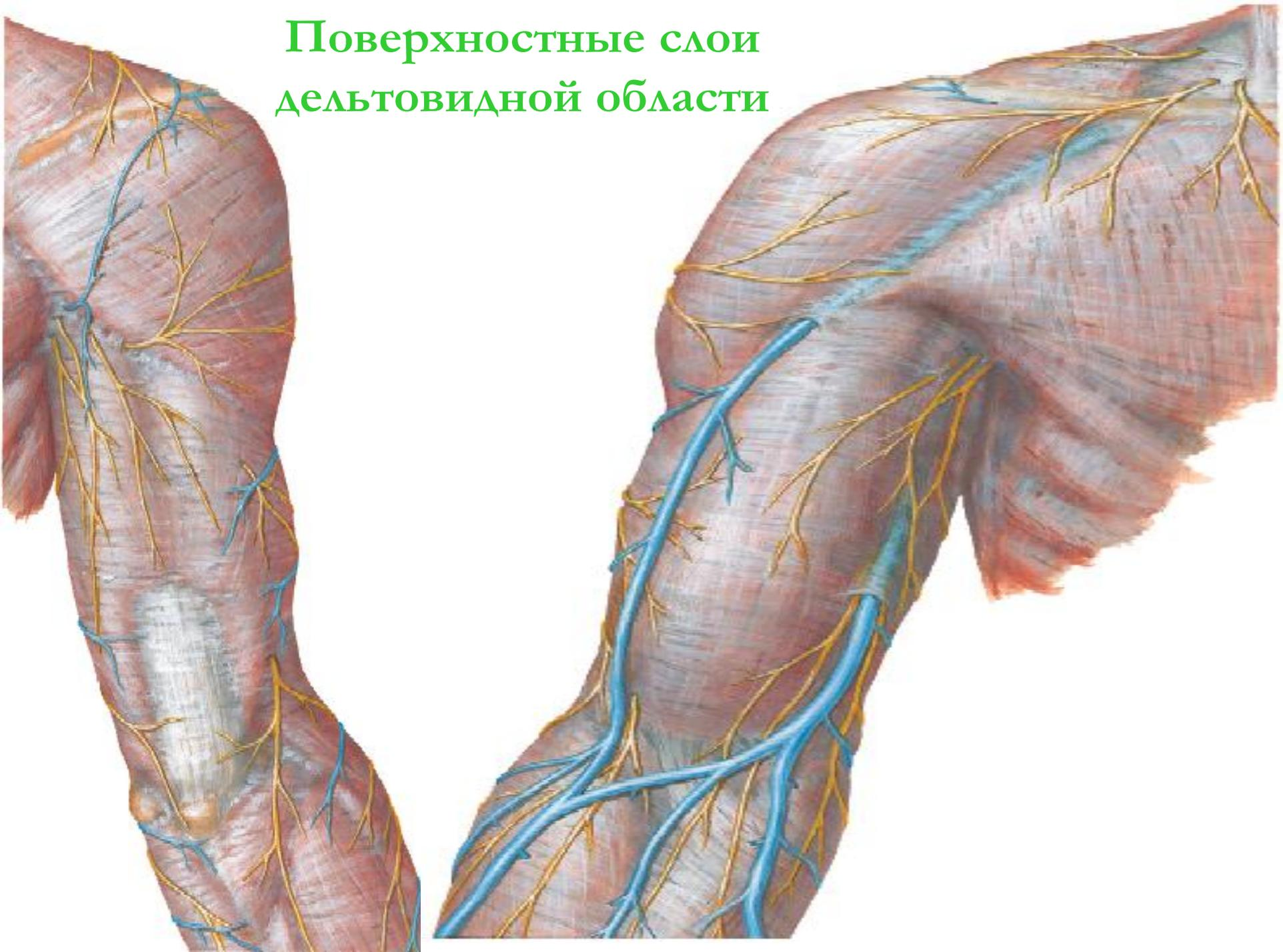

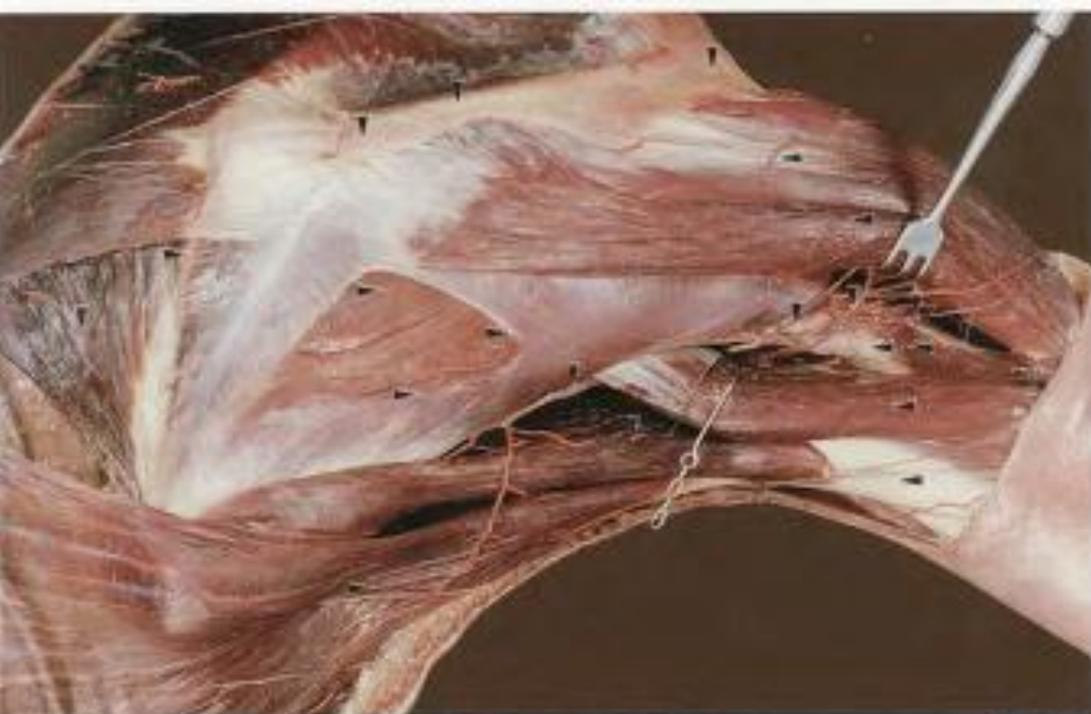

Глубокие слои
дельтовидной области



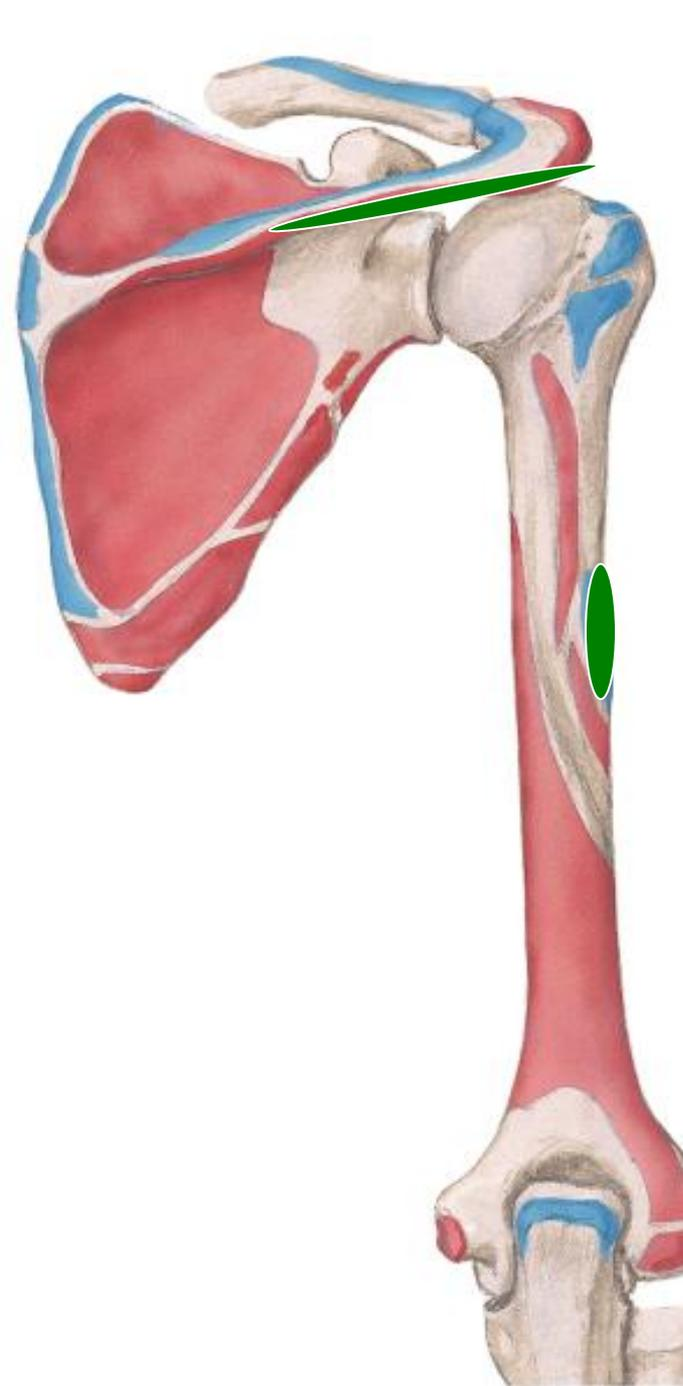

Места
прикрепления
дельтовидной
мышцы



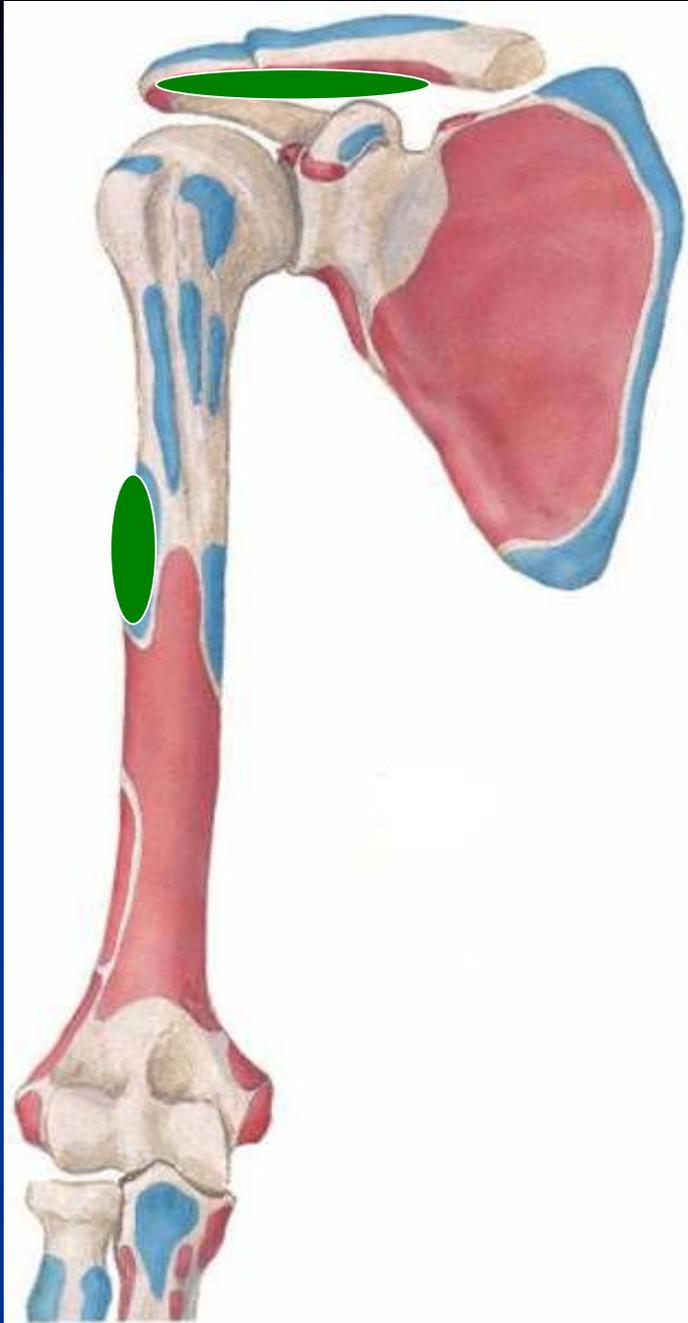

Мышцы дельтовидной области.



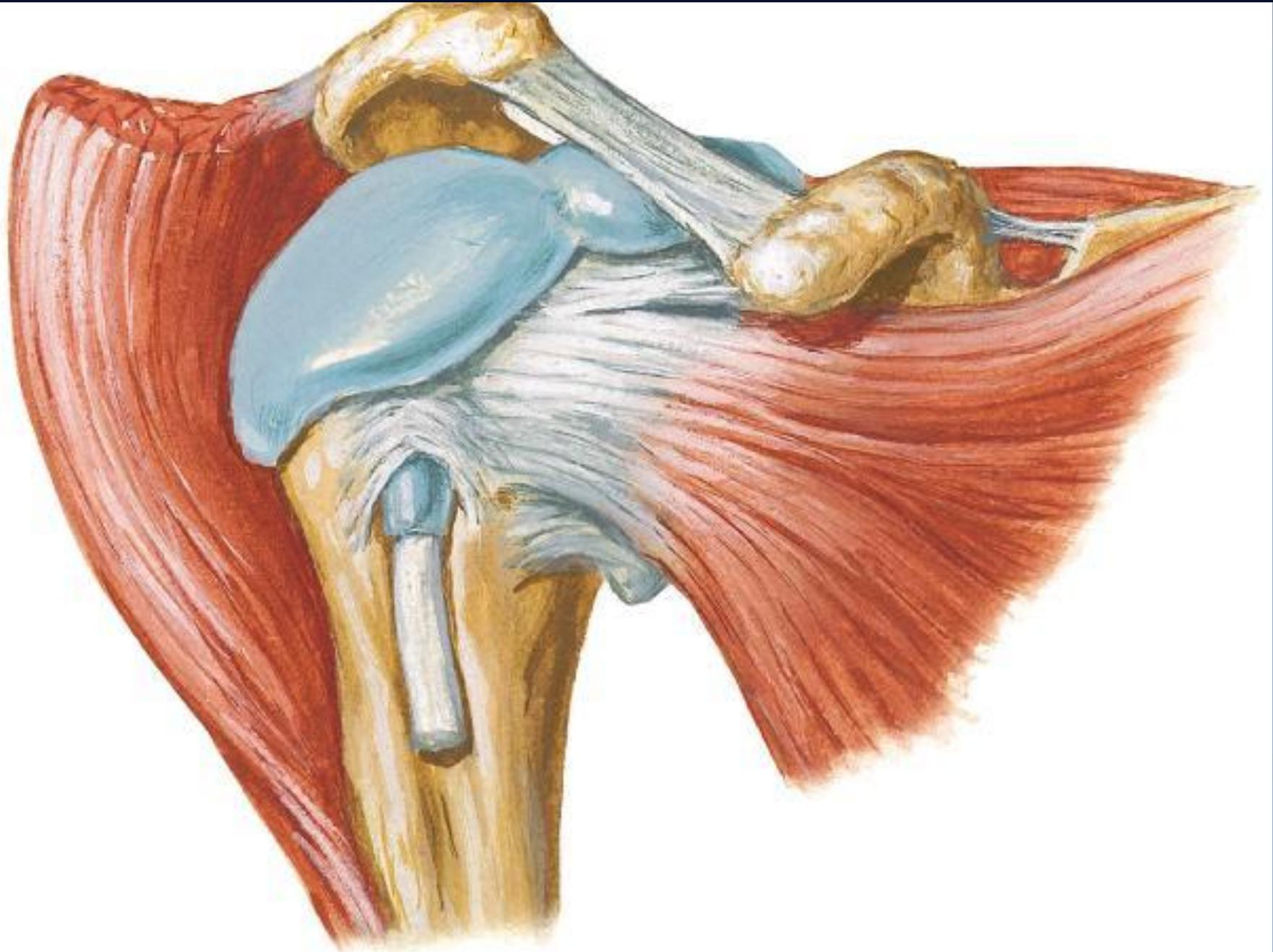

Дельтовидная область.
Срез во фронтальной плоскости.



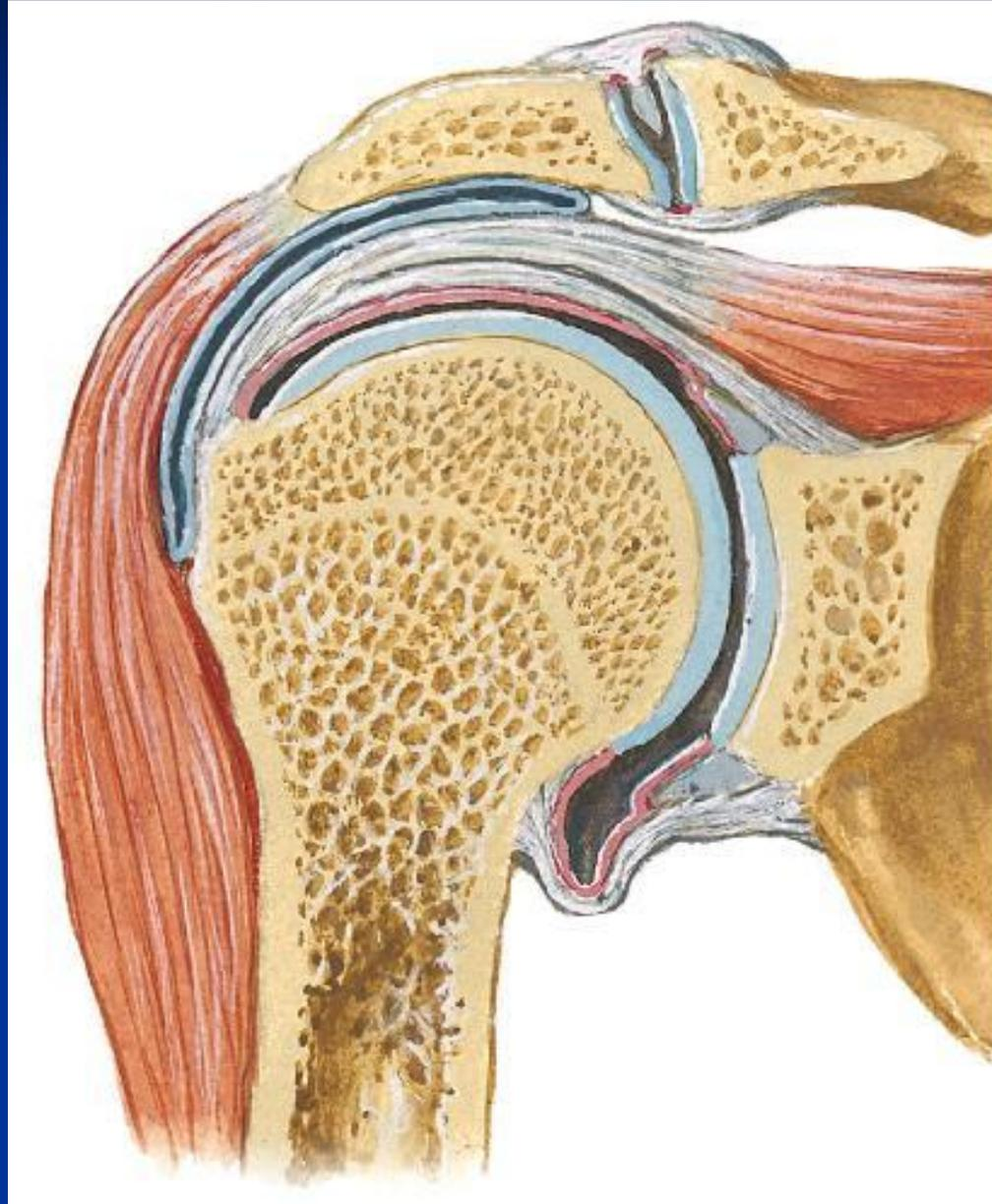

Лимфотток от дельтовидной области



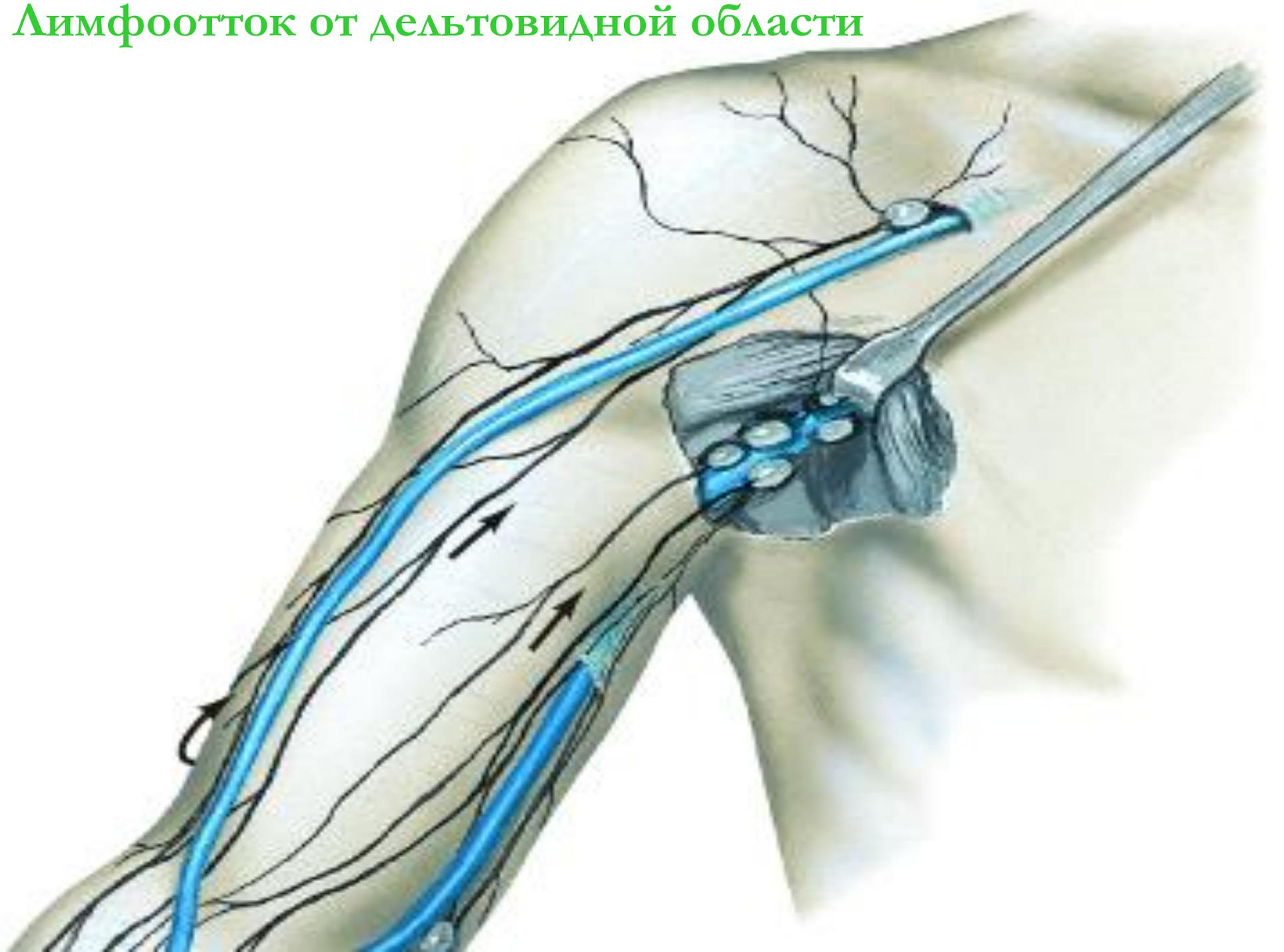

Границы лопаточной области

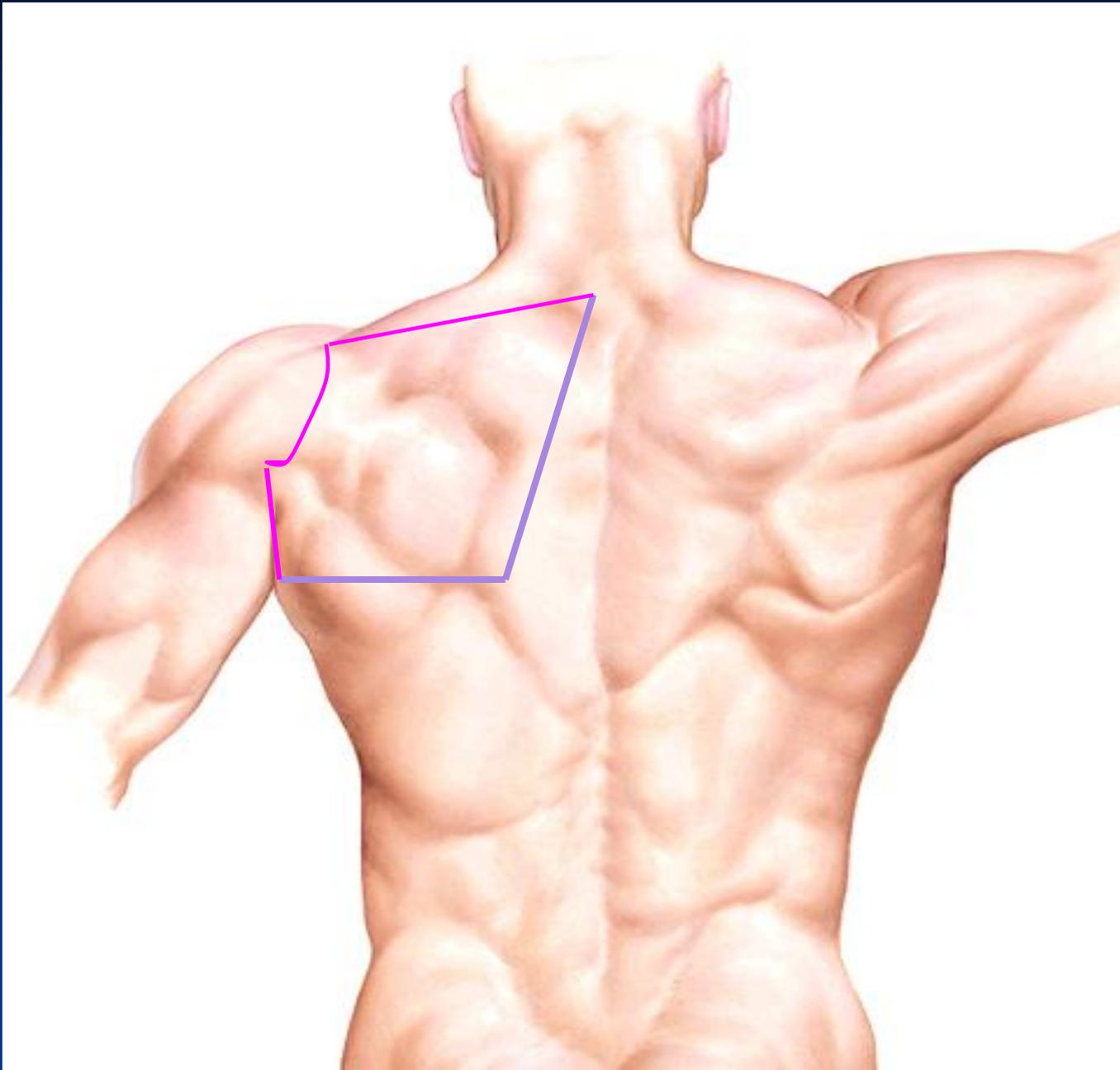

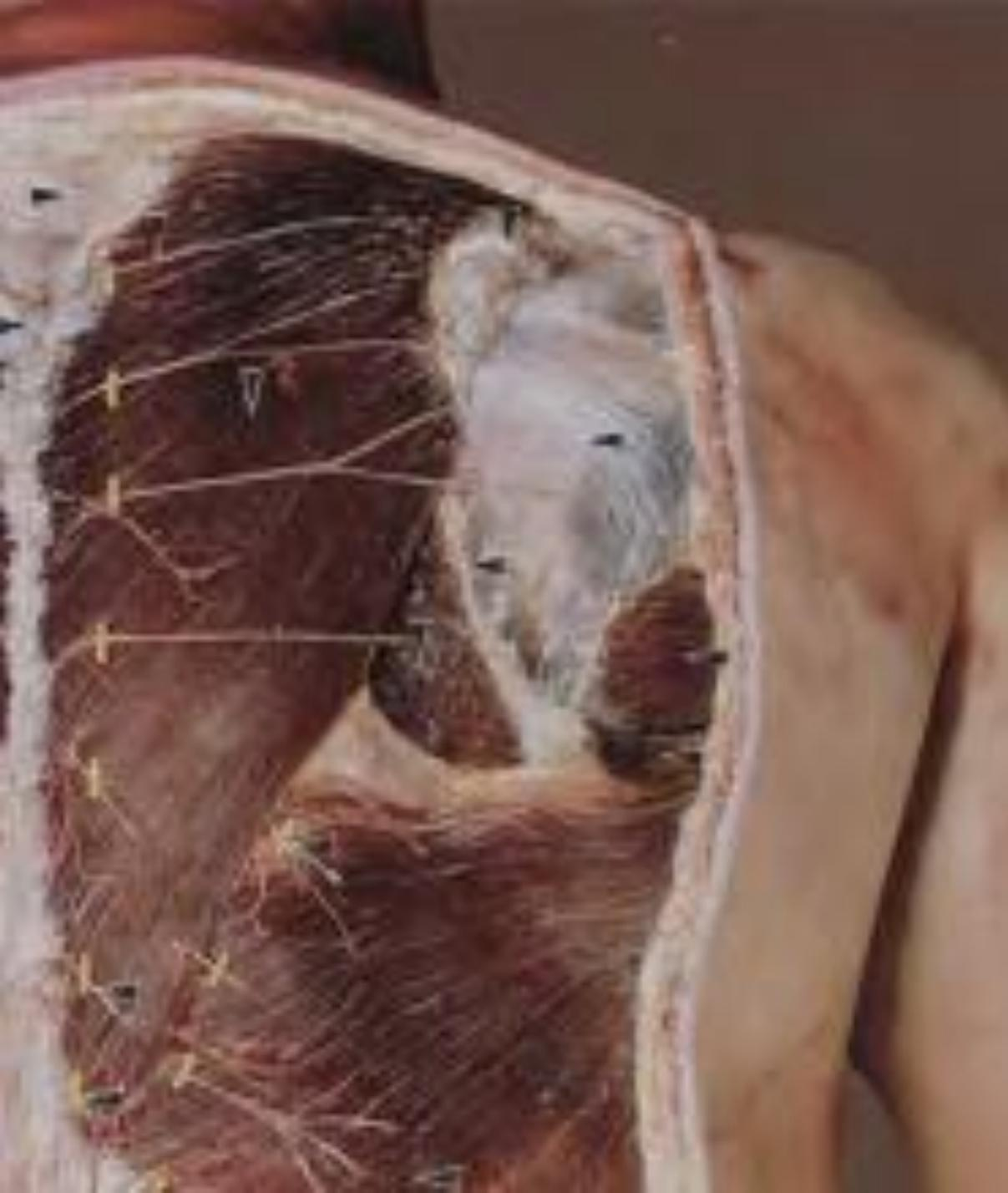

**Поверхностные
образования
лопаточной области**

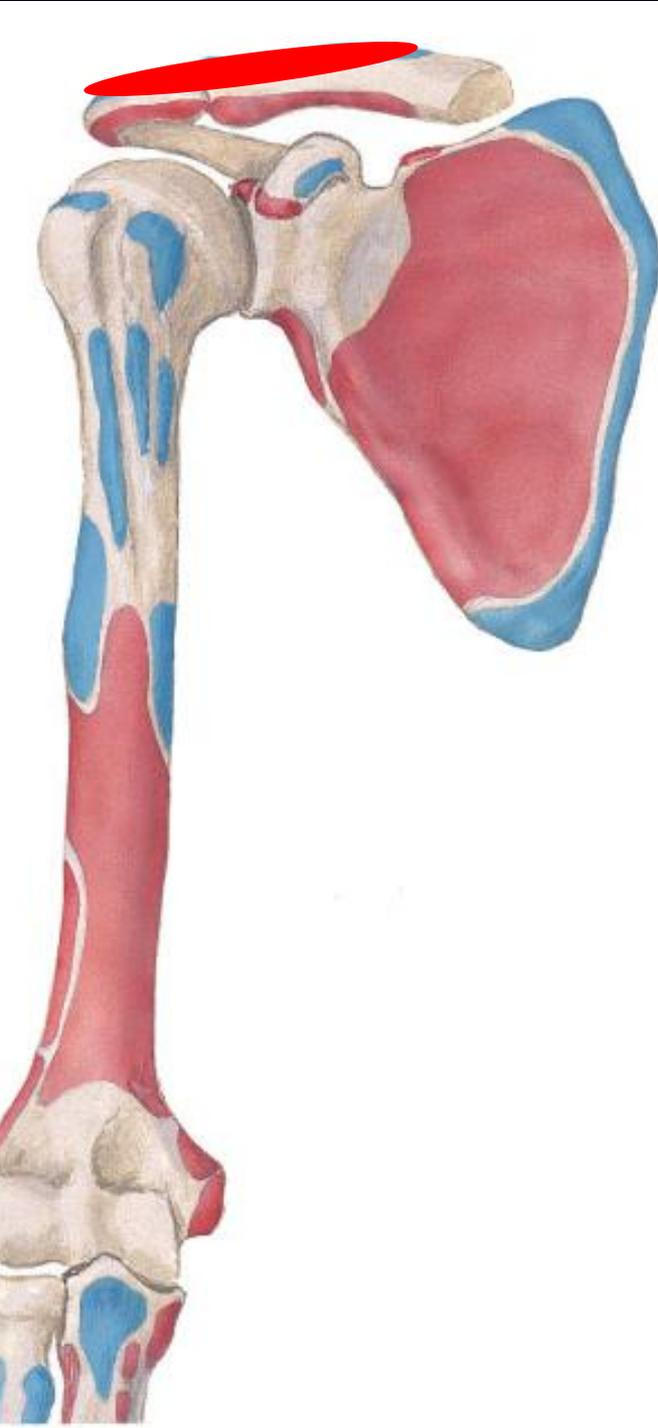

Места
прикрепления
трапециевидной
мышцы





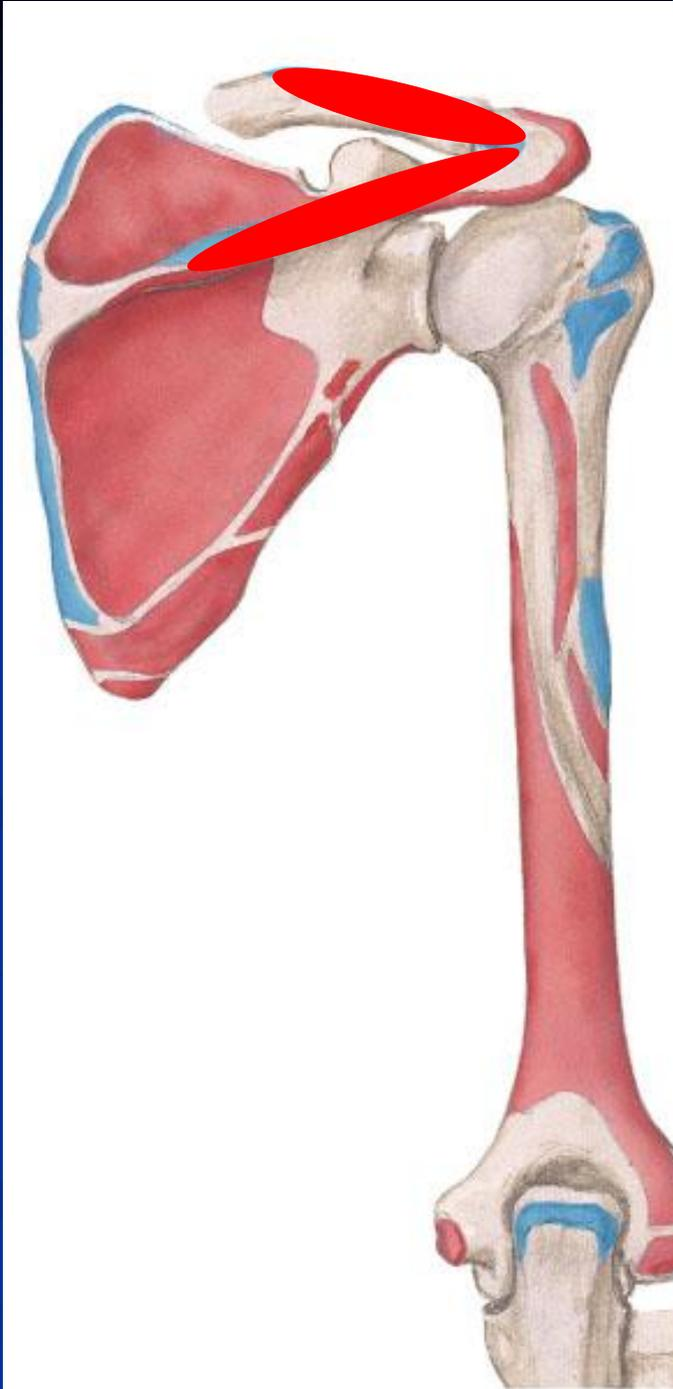

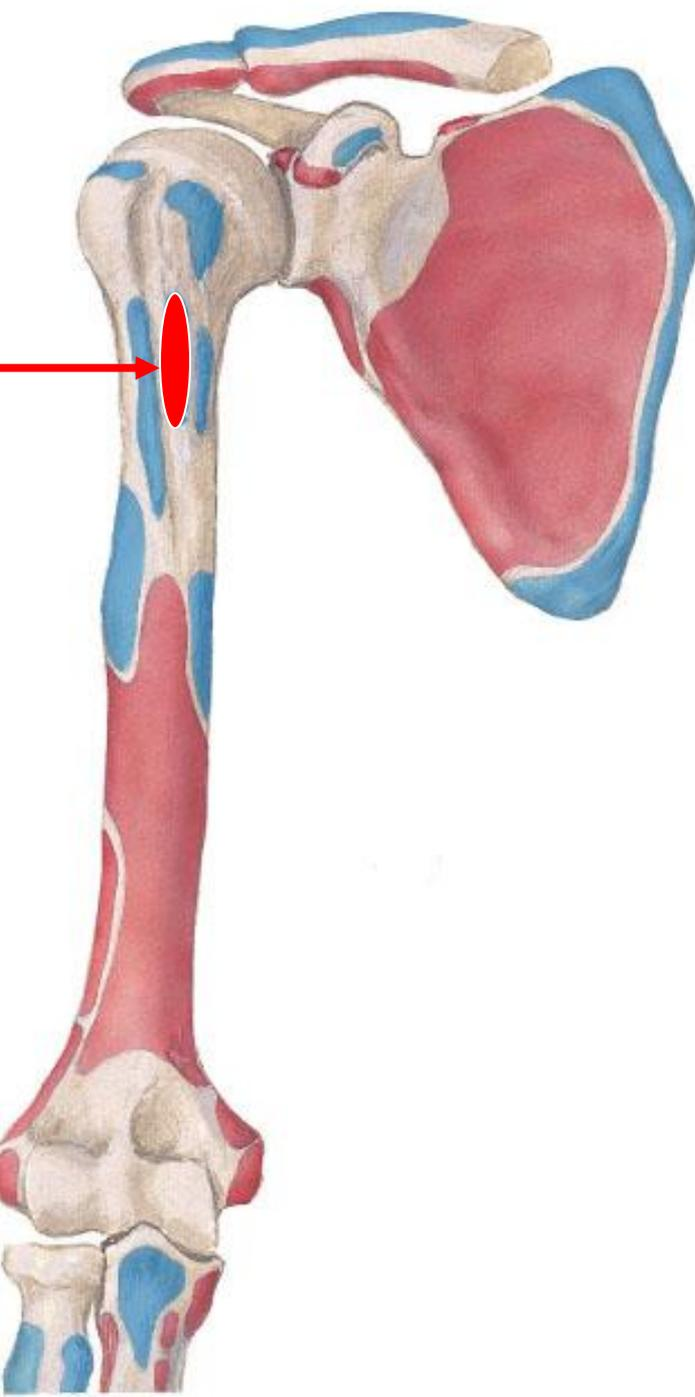

Места
прикрепления
широчайшей
мышцы спины





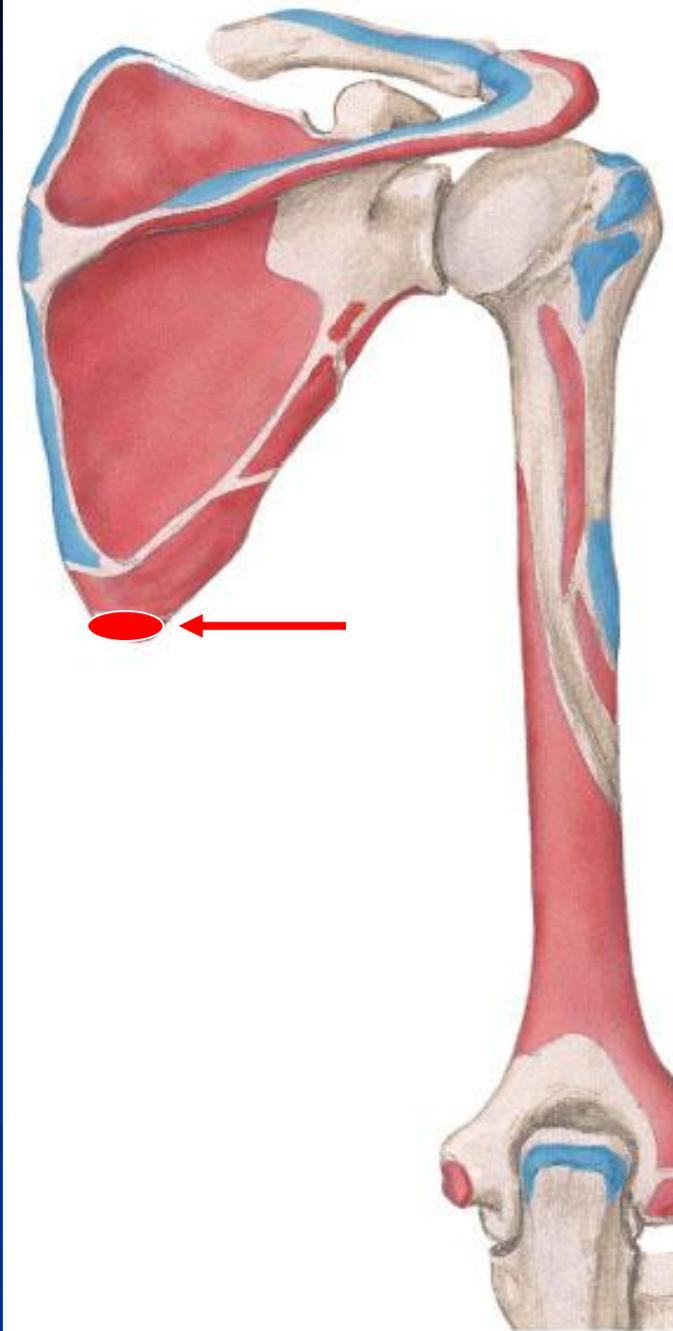

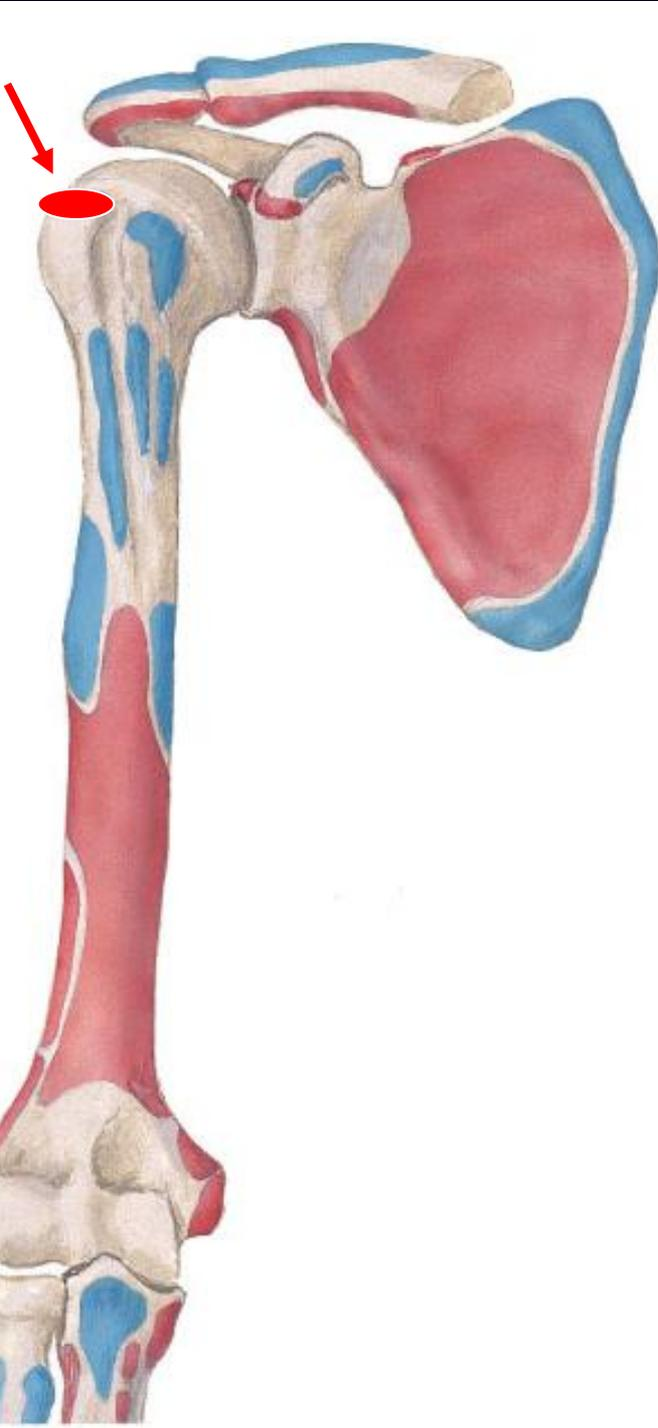

Места
прикрепления
надостной мышцы



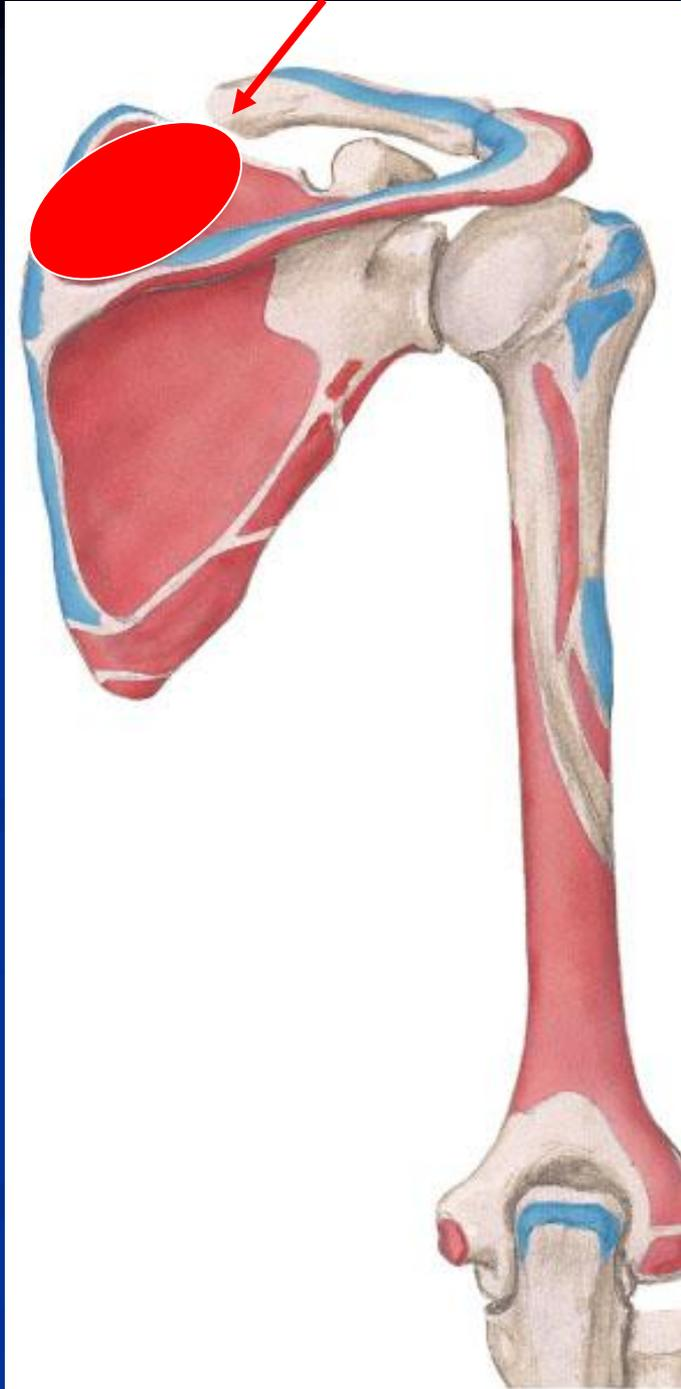

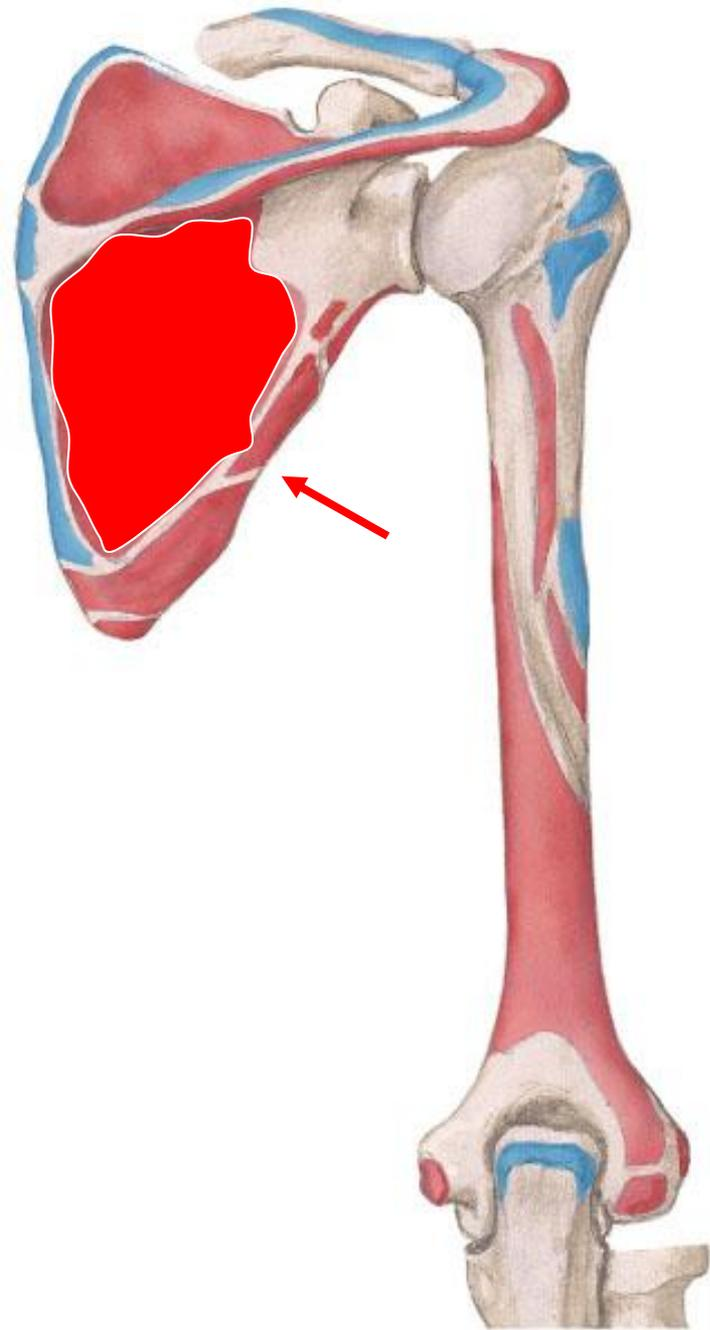

Места
прикрепления
подостной
мышцы



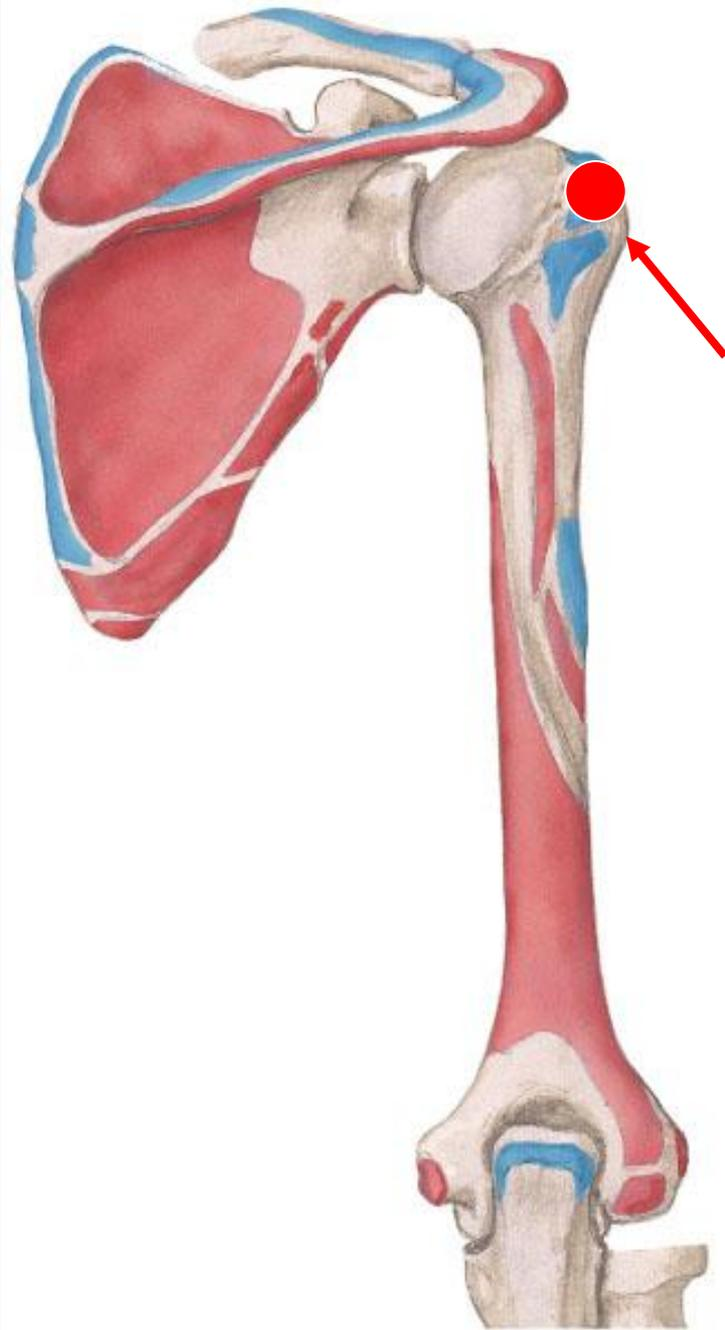

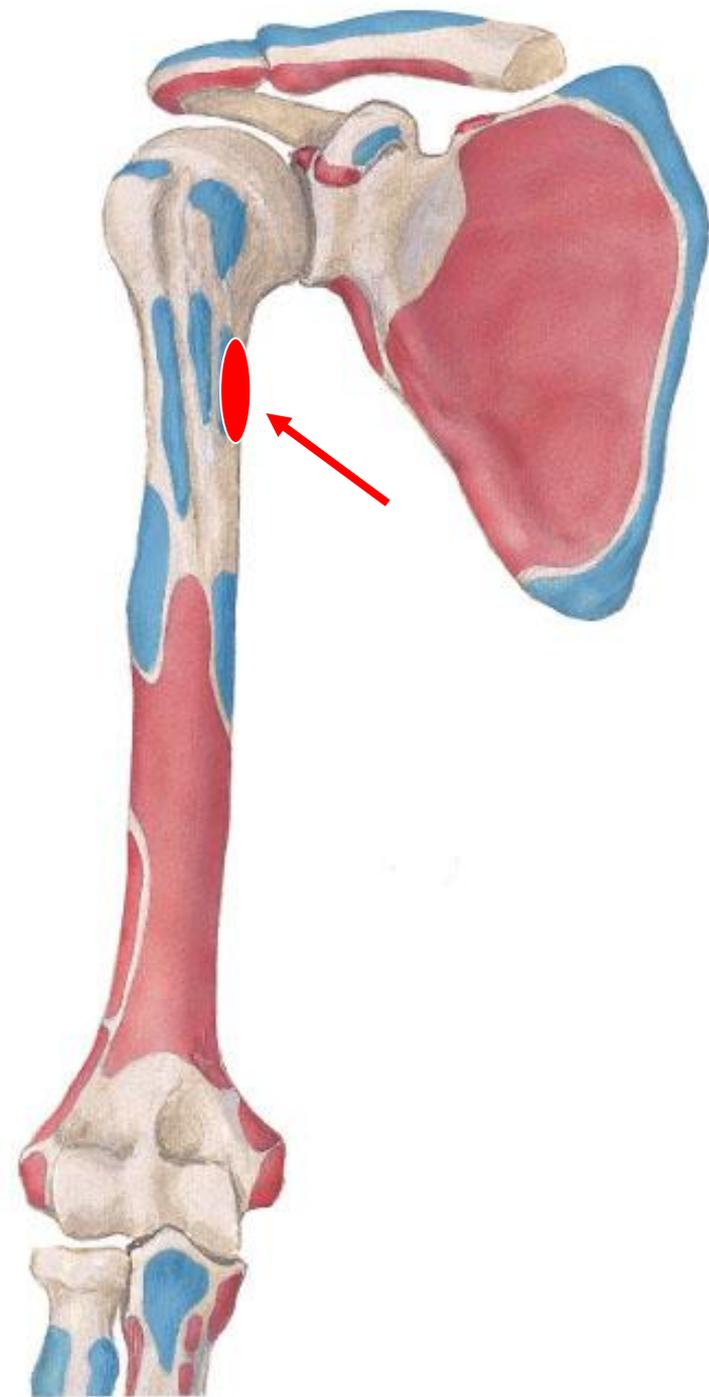

Места
прикрепления
большой
круглой мышцы



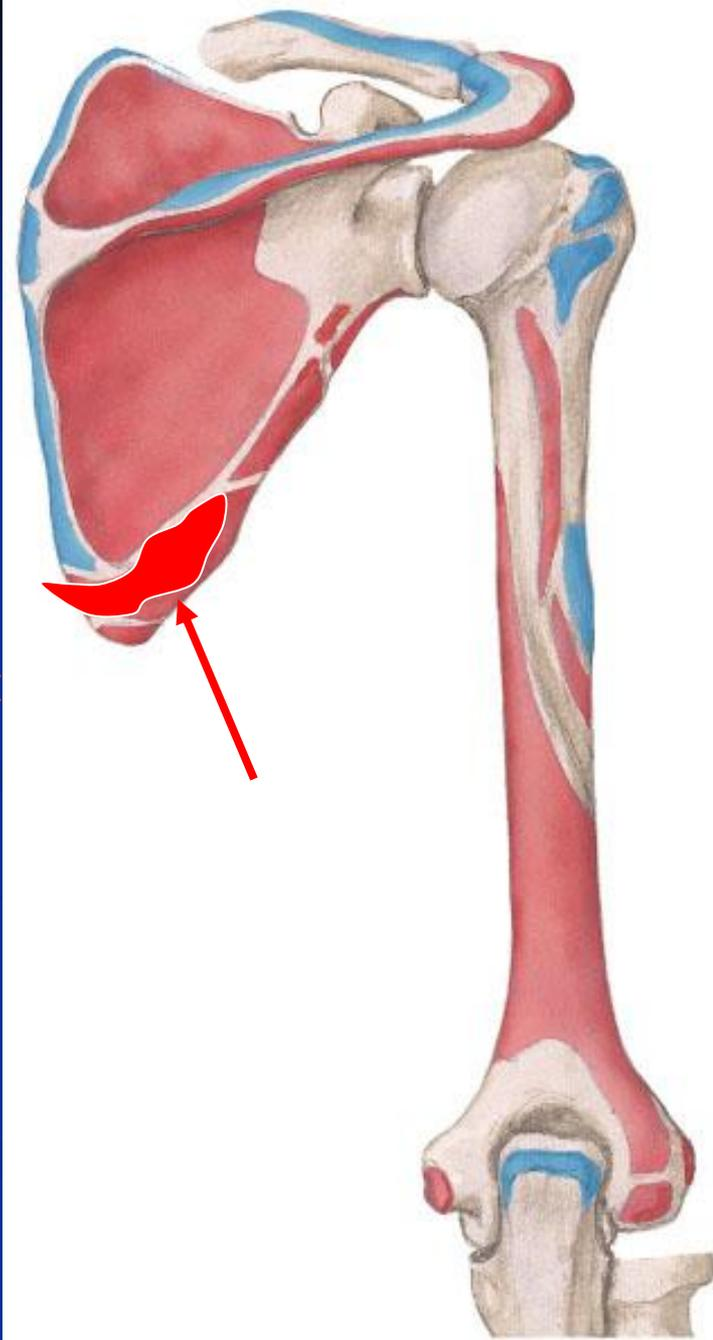

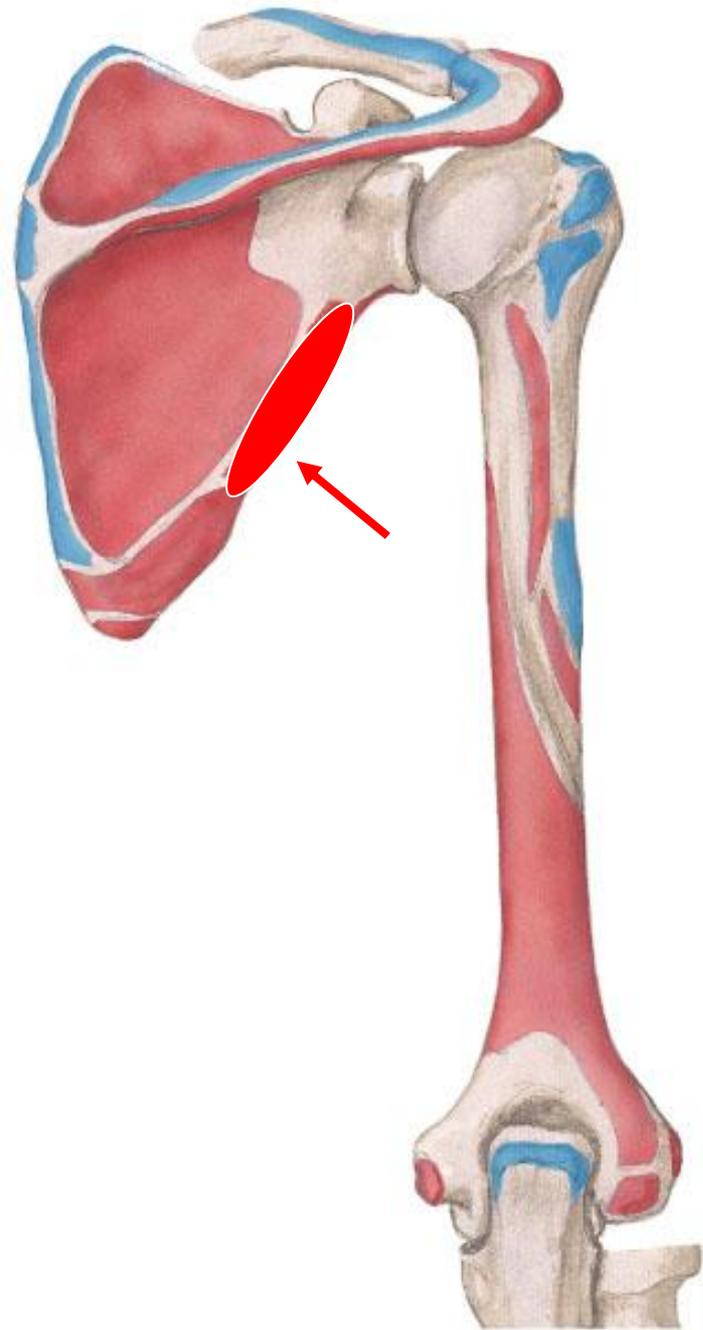

Места
прикрепления
малой круглой
мышцы





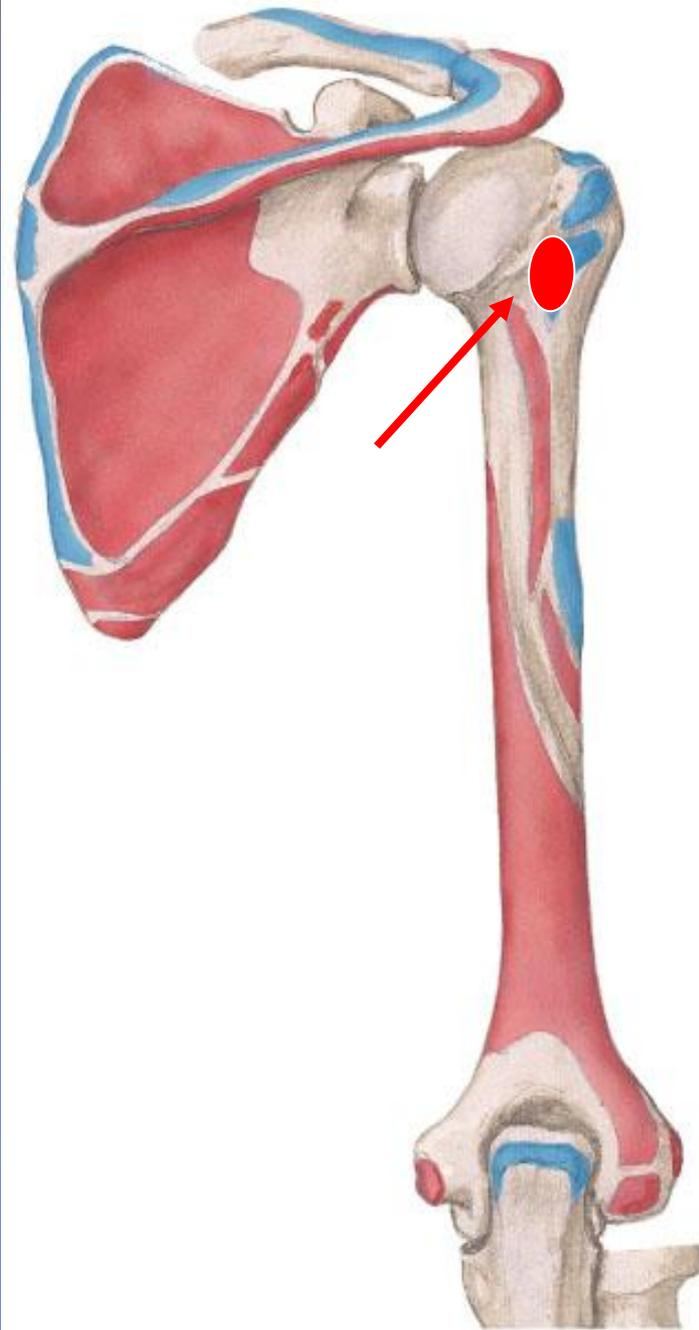

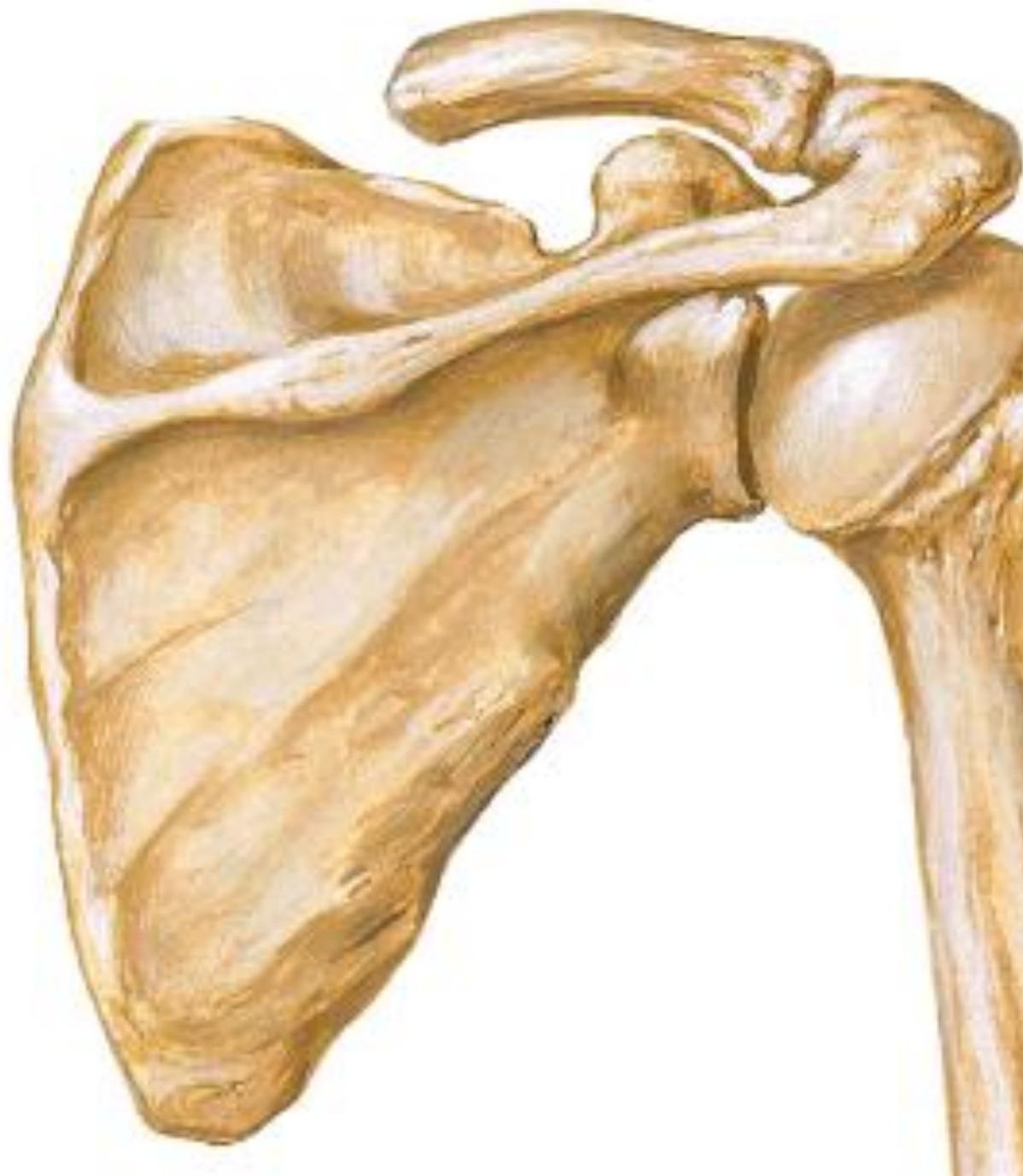

Лопатка



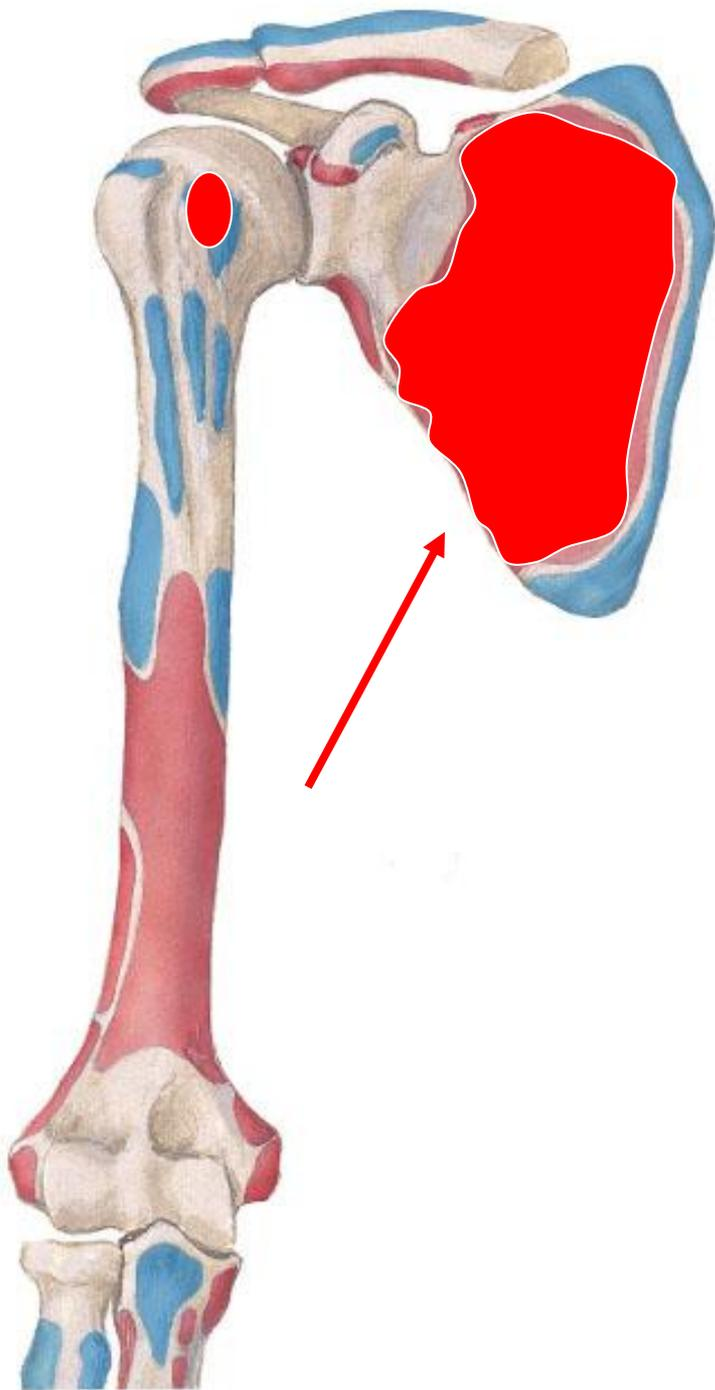

Прикрепление подопаточной мышцы



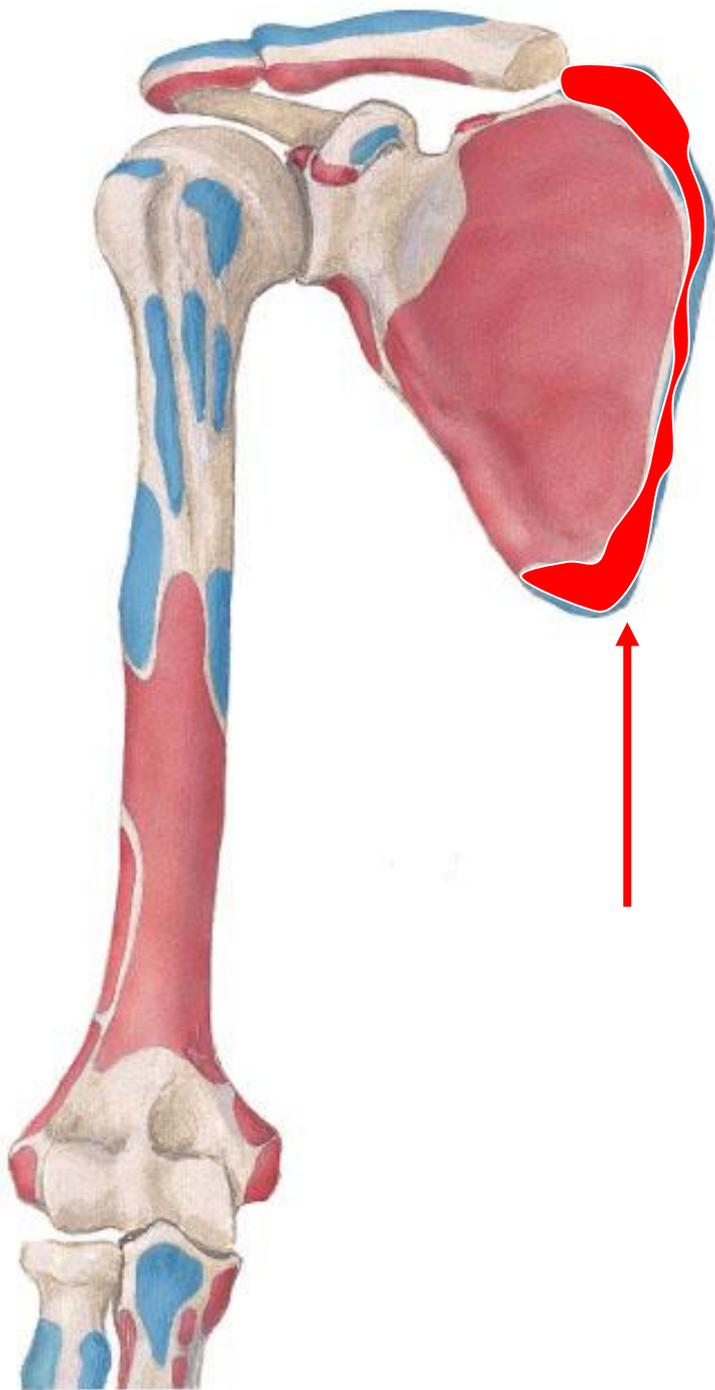

Прикрепление передней зубчатой мышцы



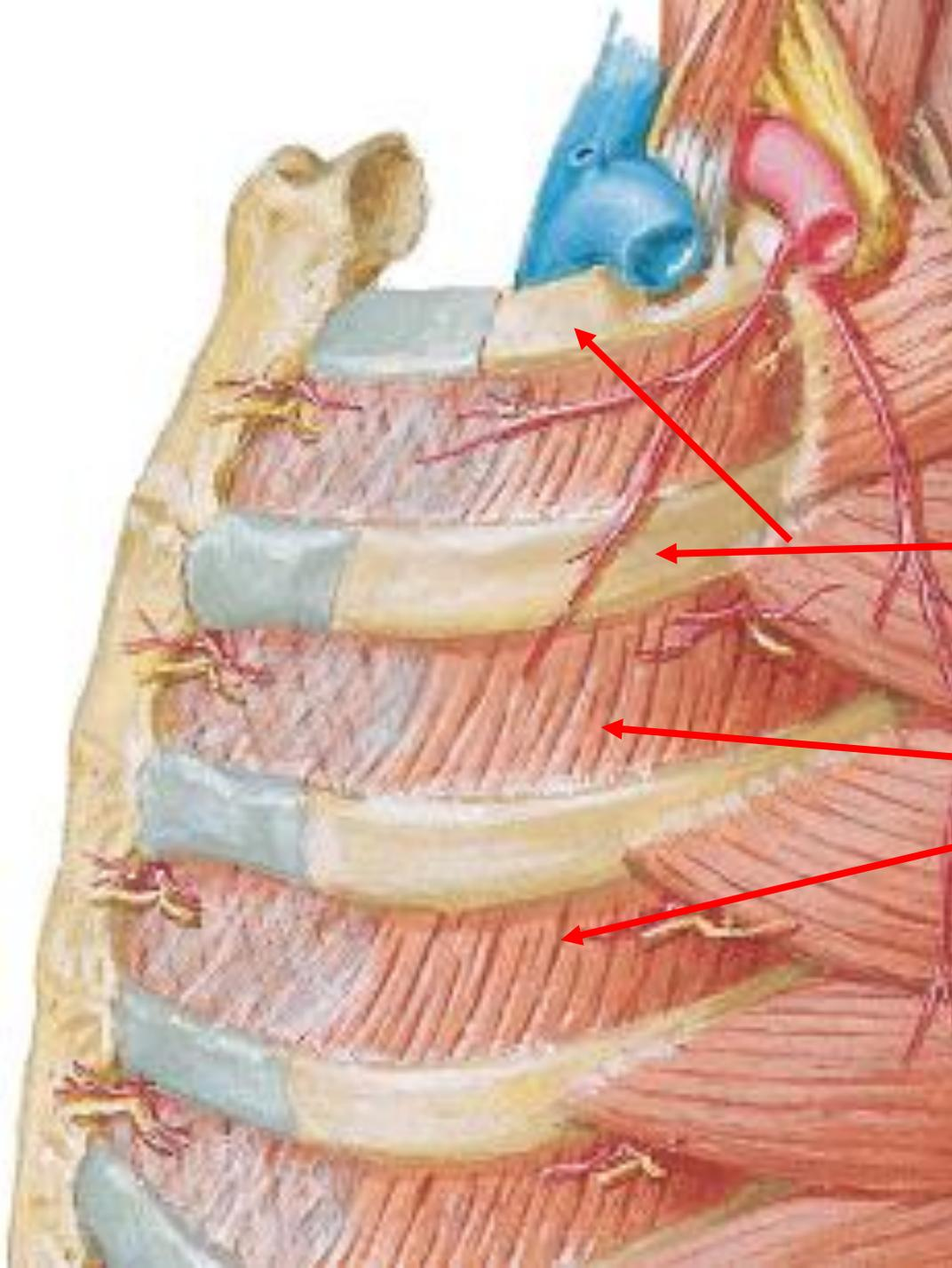

Рёбра

Наружные
межреберные
мышцы

Мышцы лопаточной области.



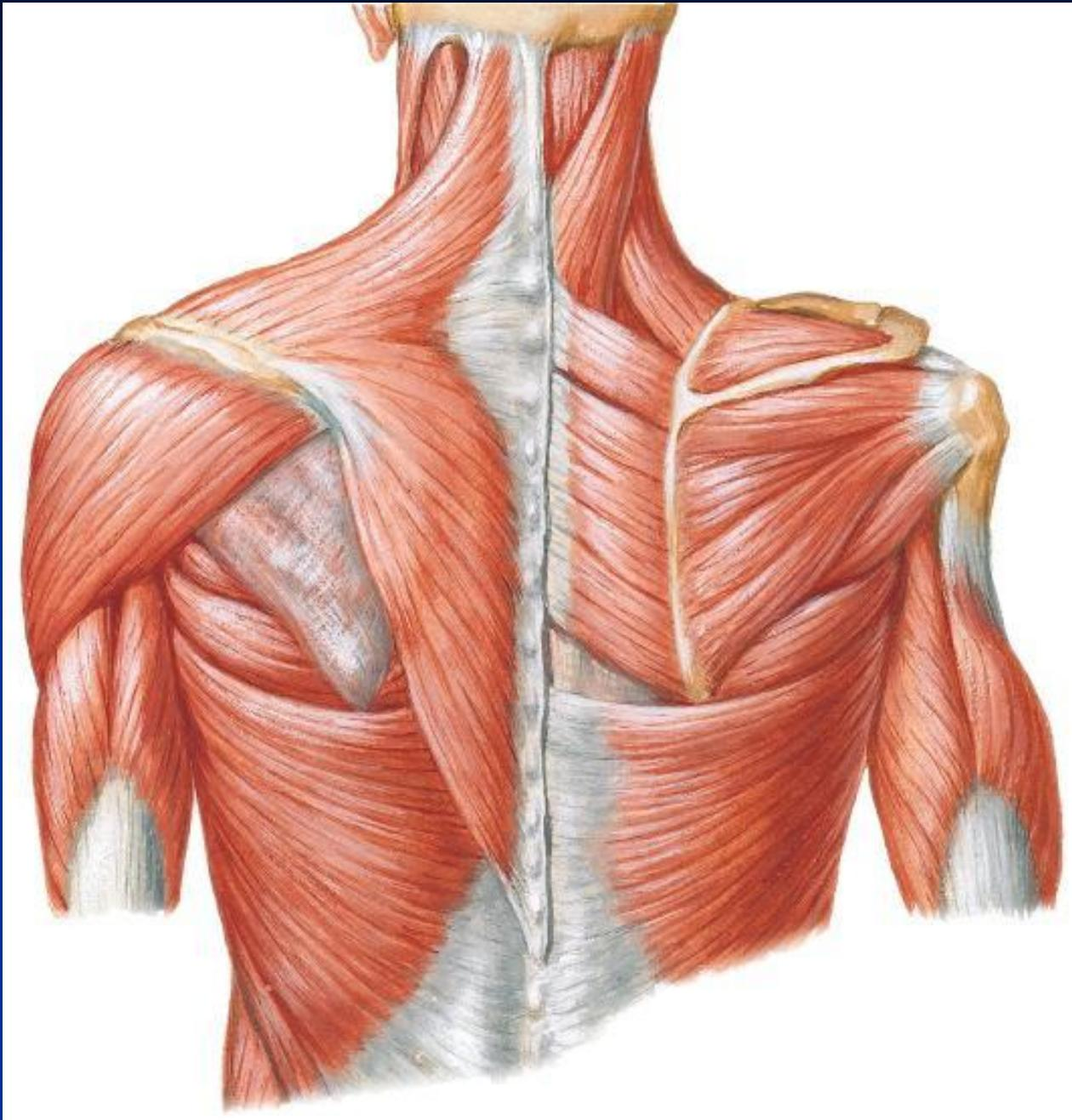

Мышцы лопаточной области.

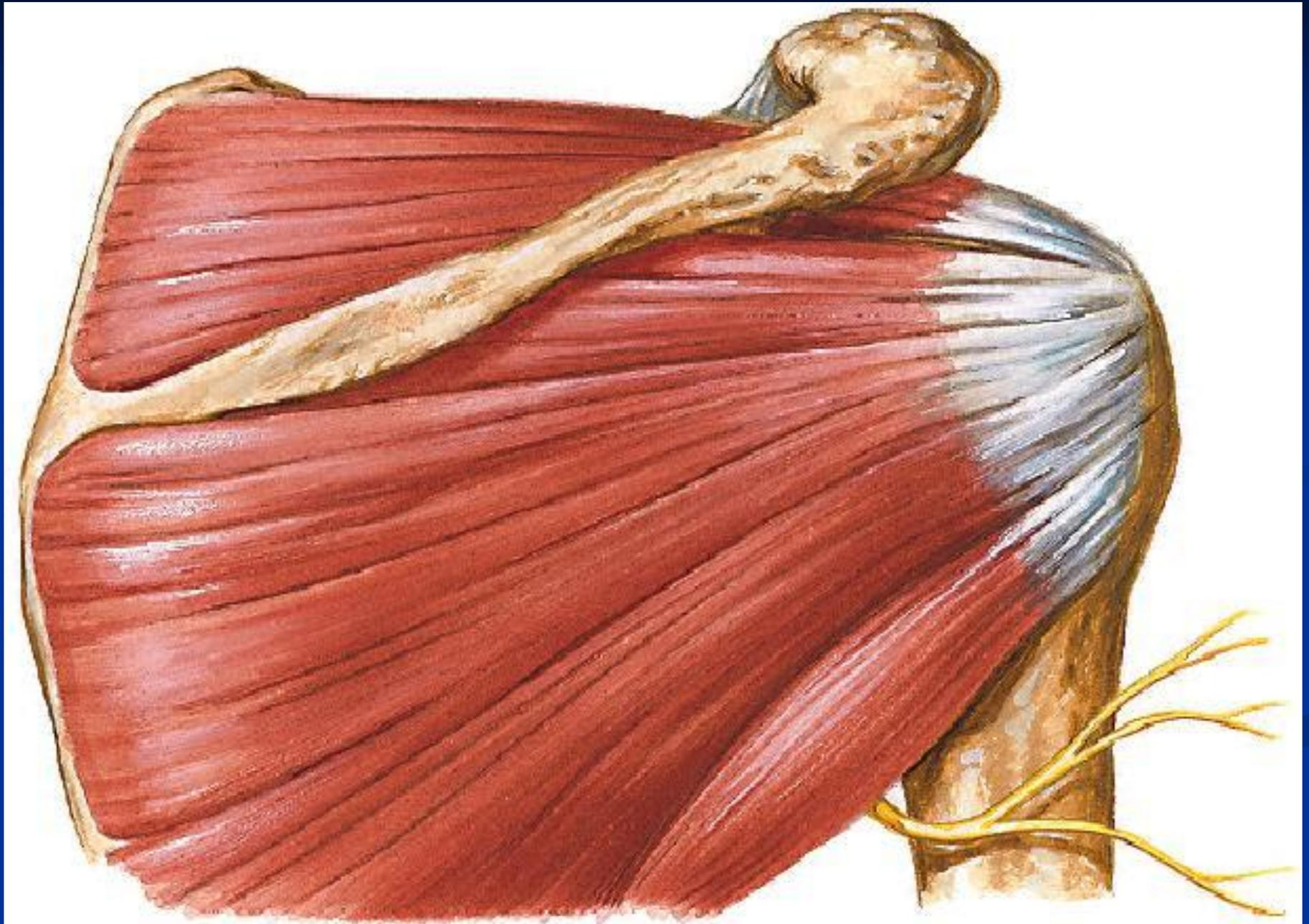

Глубокие мышцы лопаточной области.

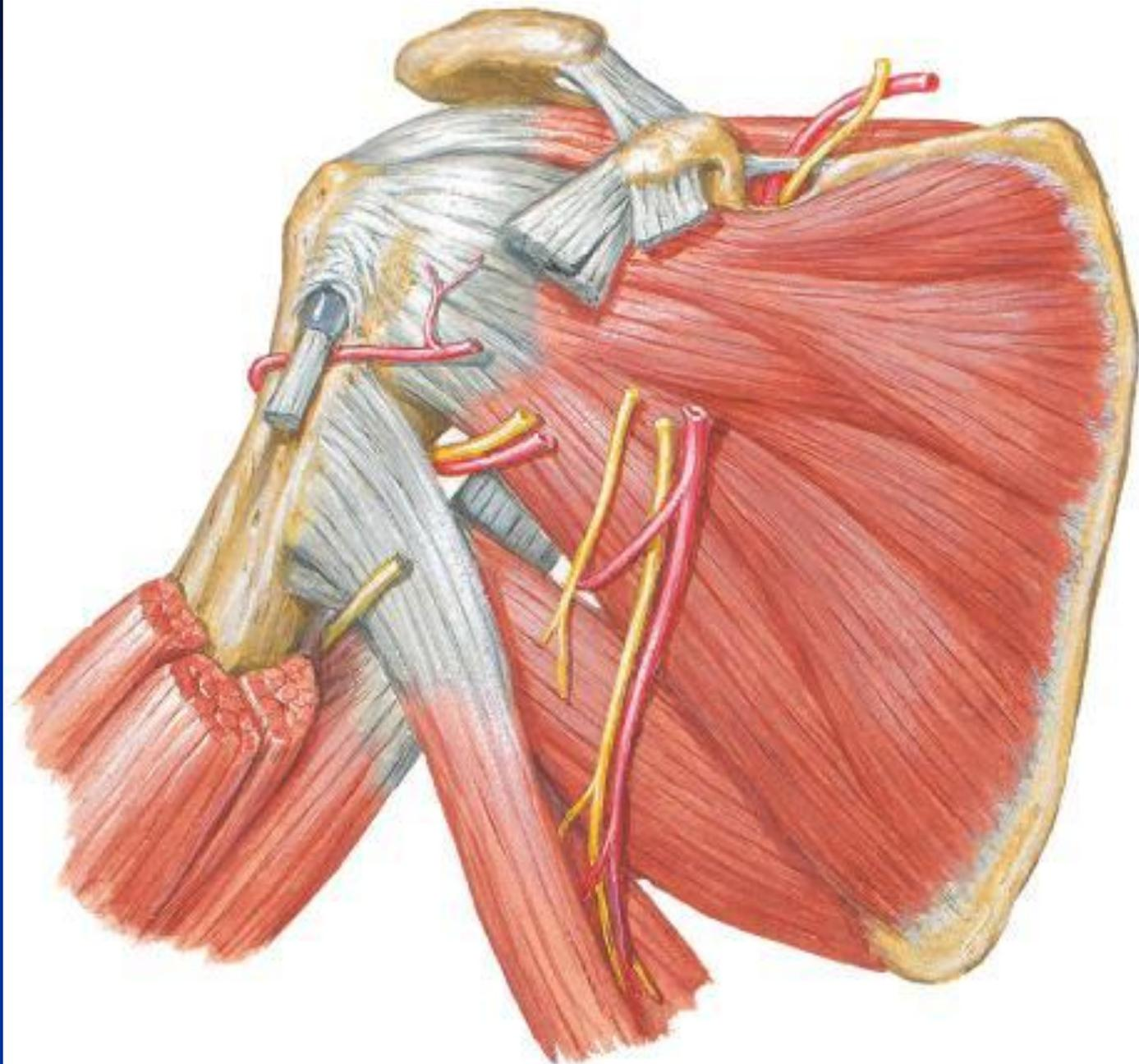

Лопаточная область. Вид сверху



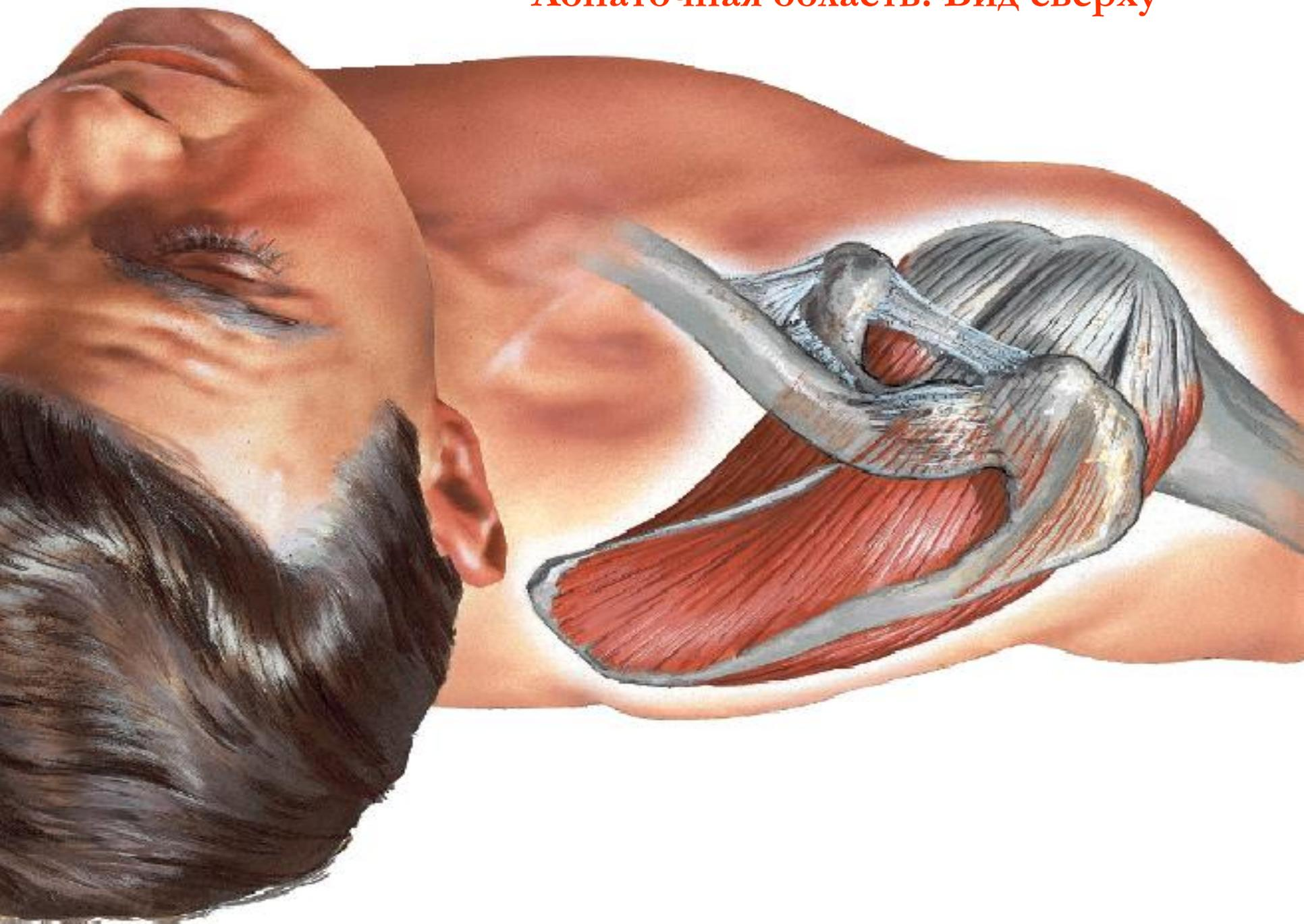

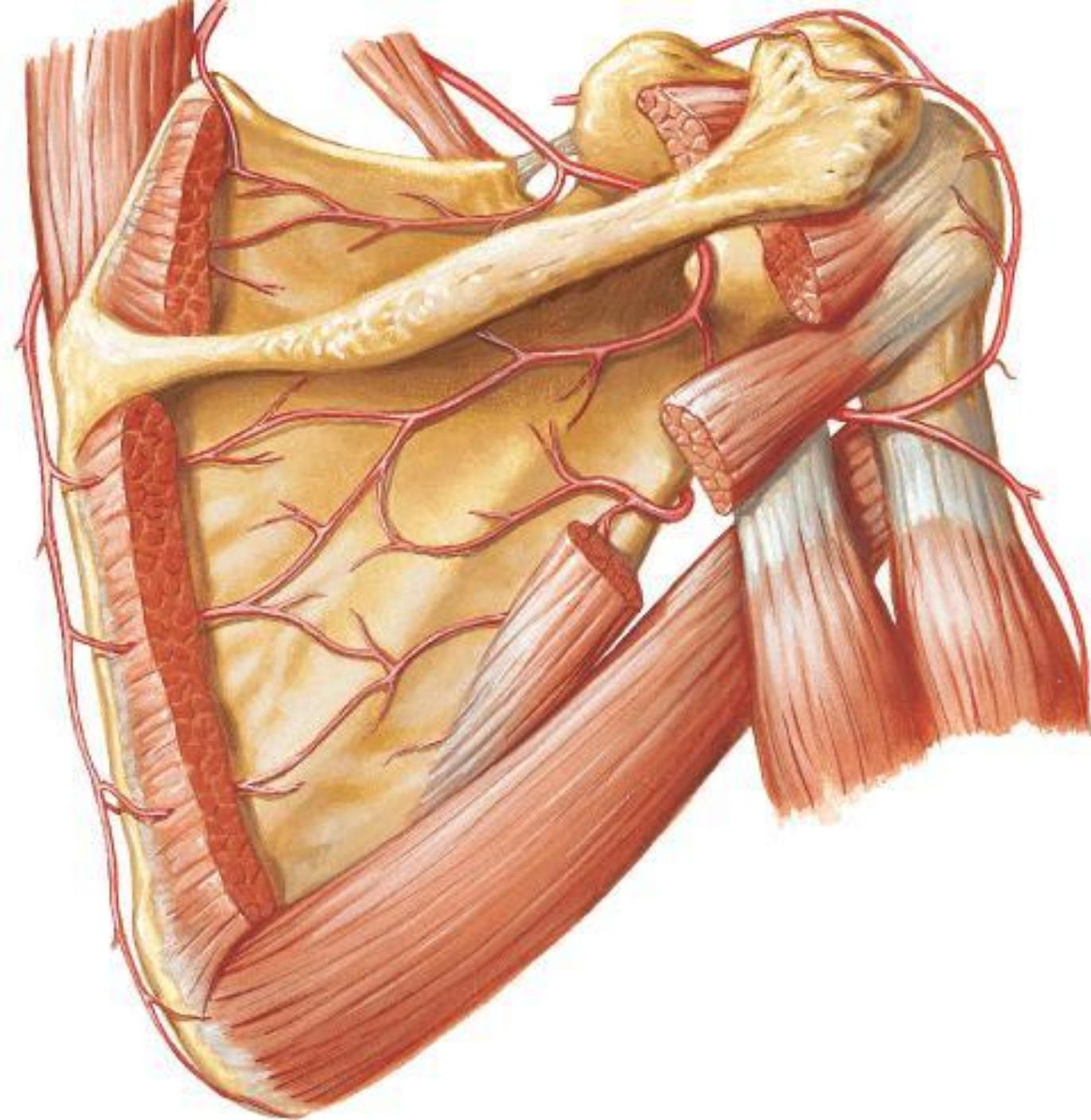

**Лопаточный
артериальный
круг.**



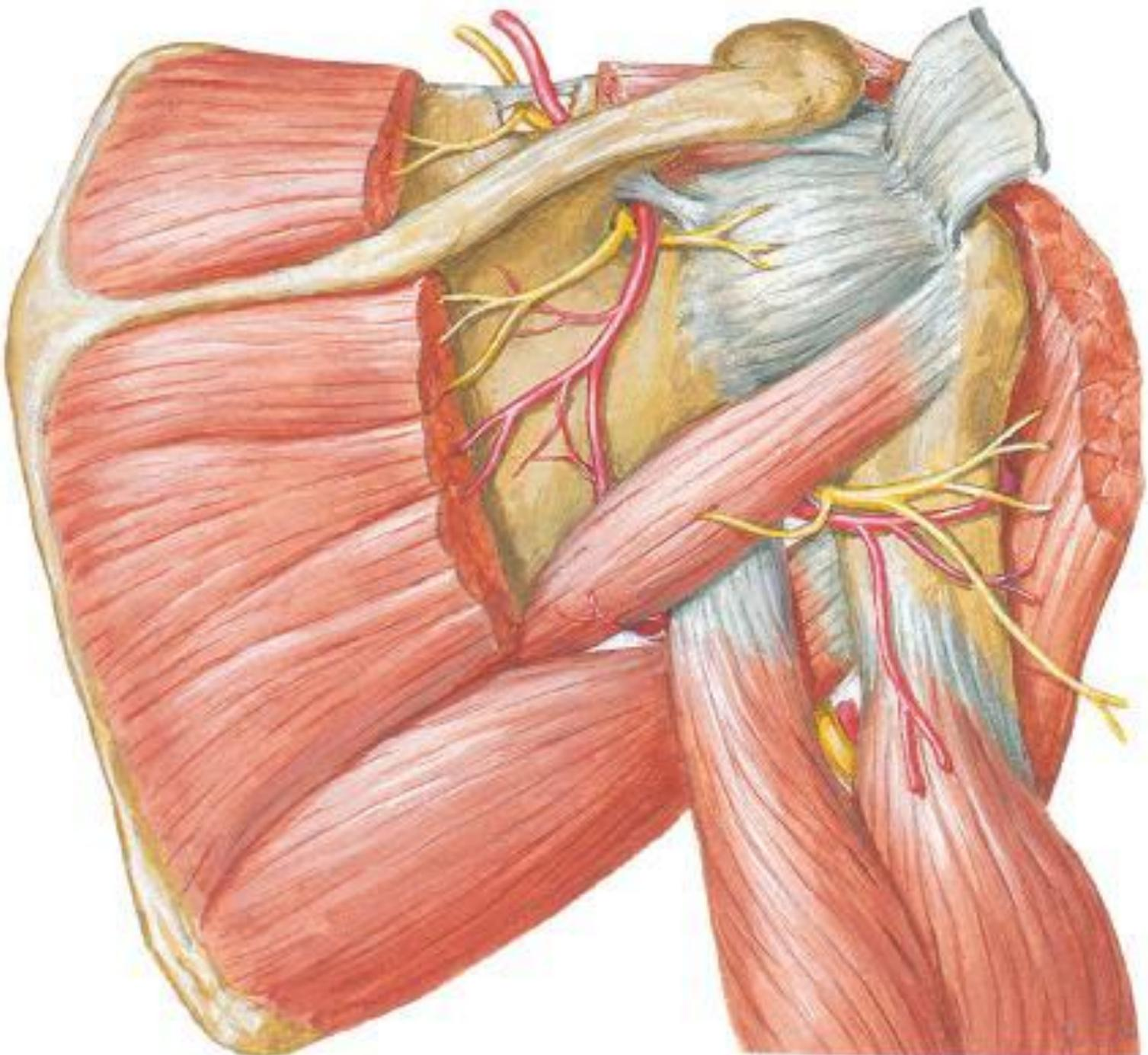

**Сосуды и
нервы
лопаточной
области.**

Границы подключичной области

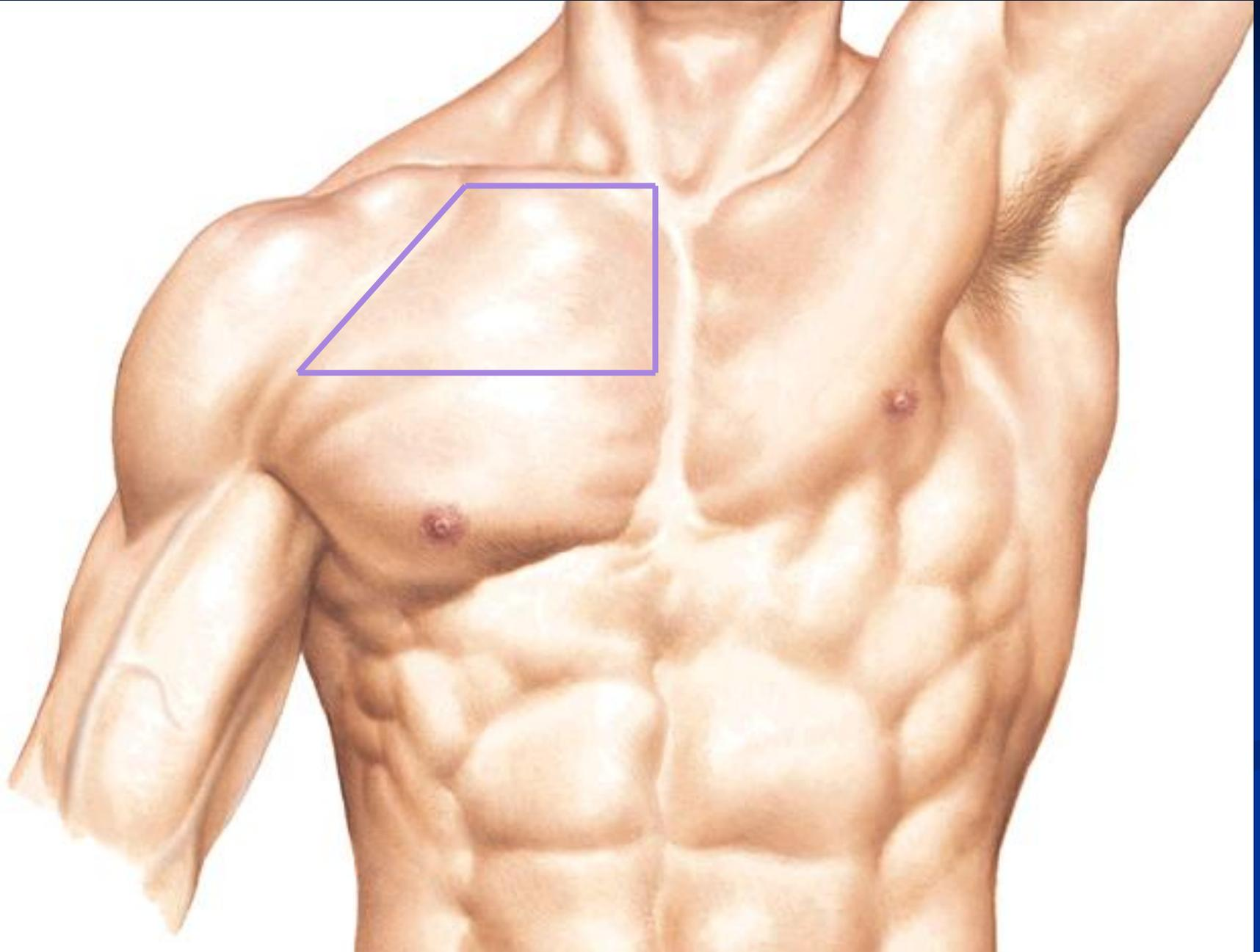

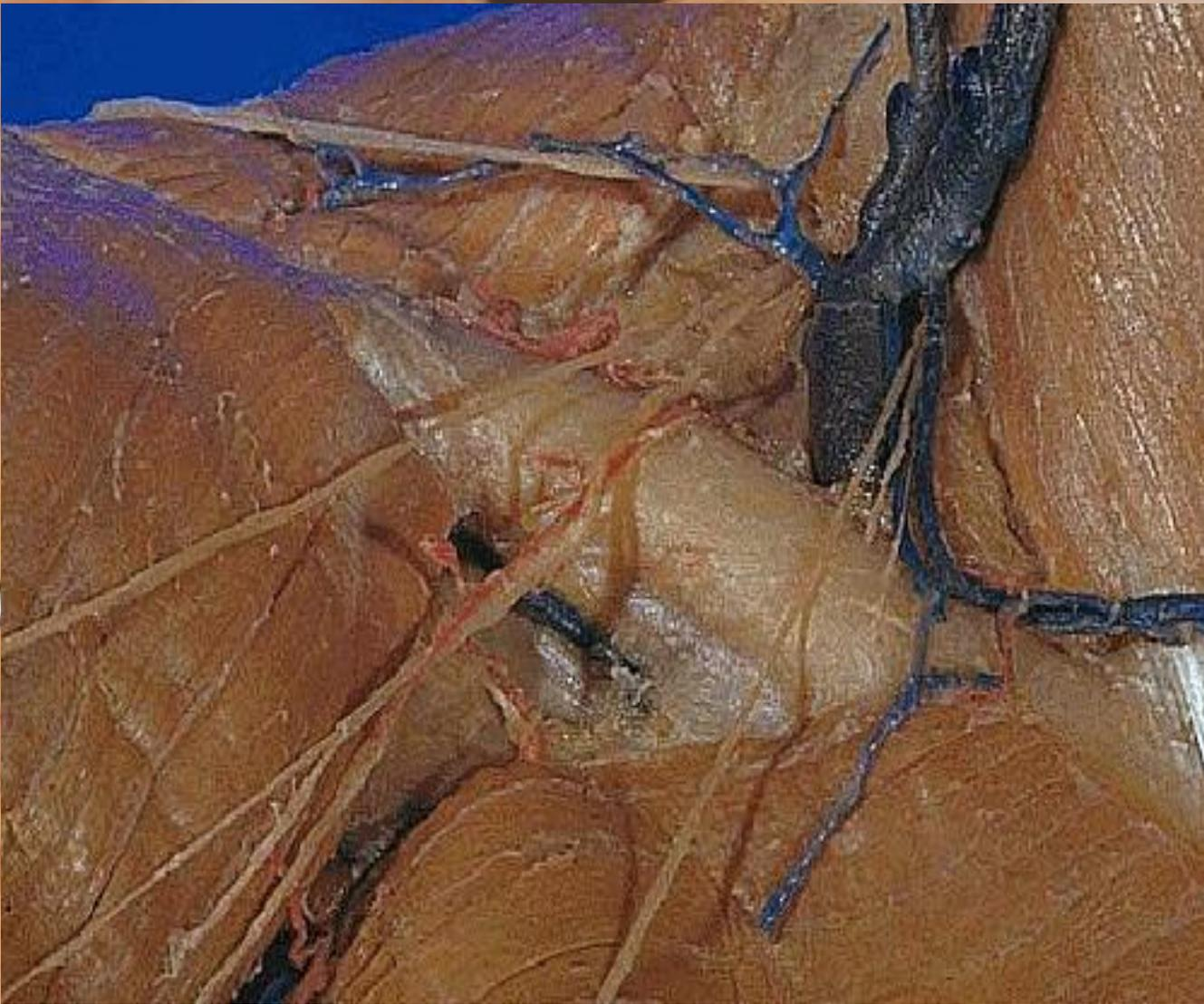

**Поверхностные
образования
подключичной
области**



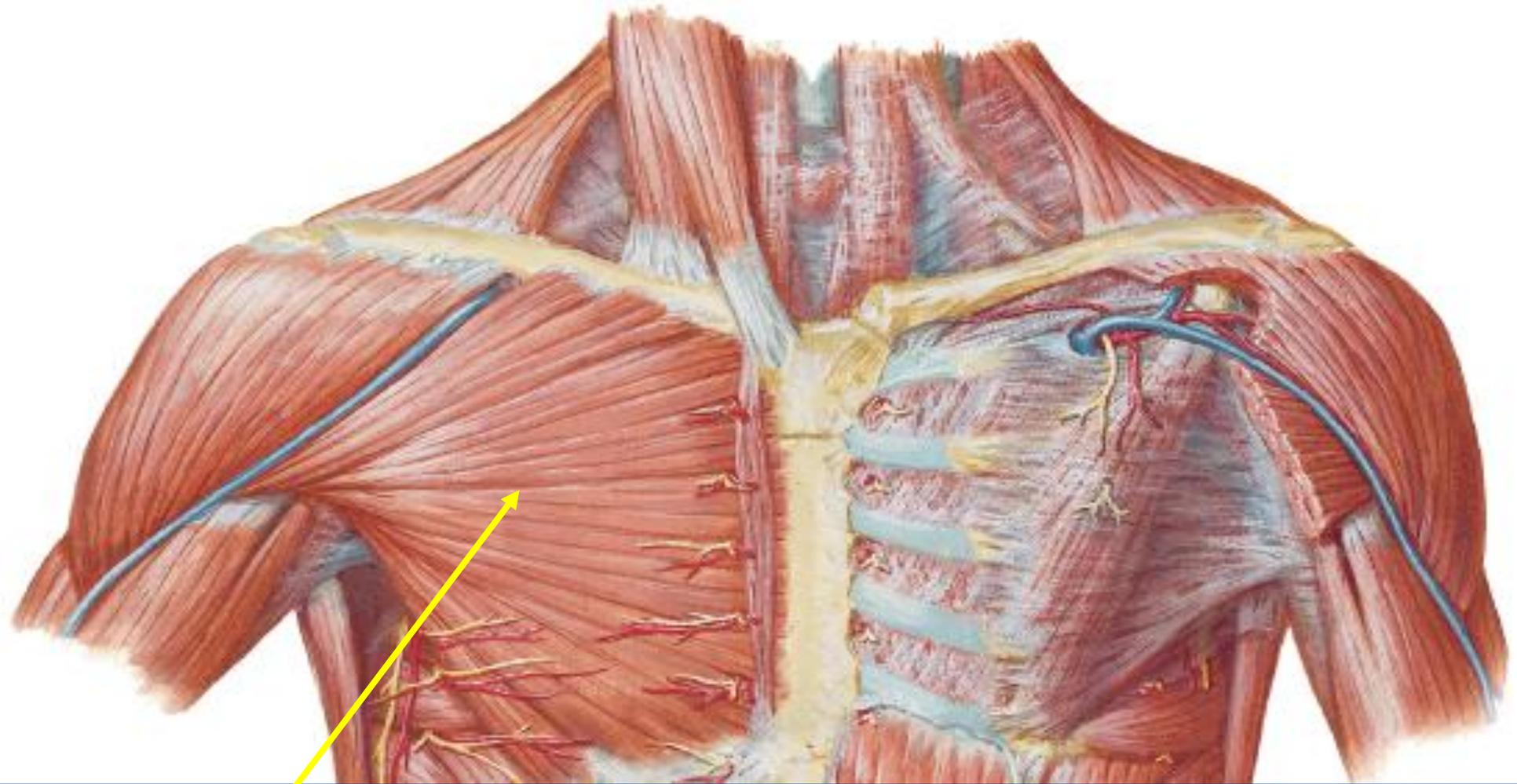

Большая грудная мышца

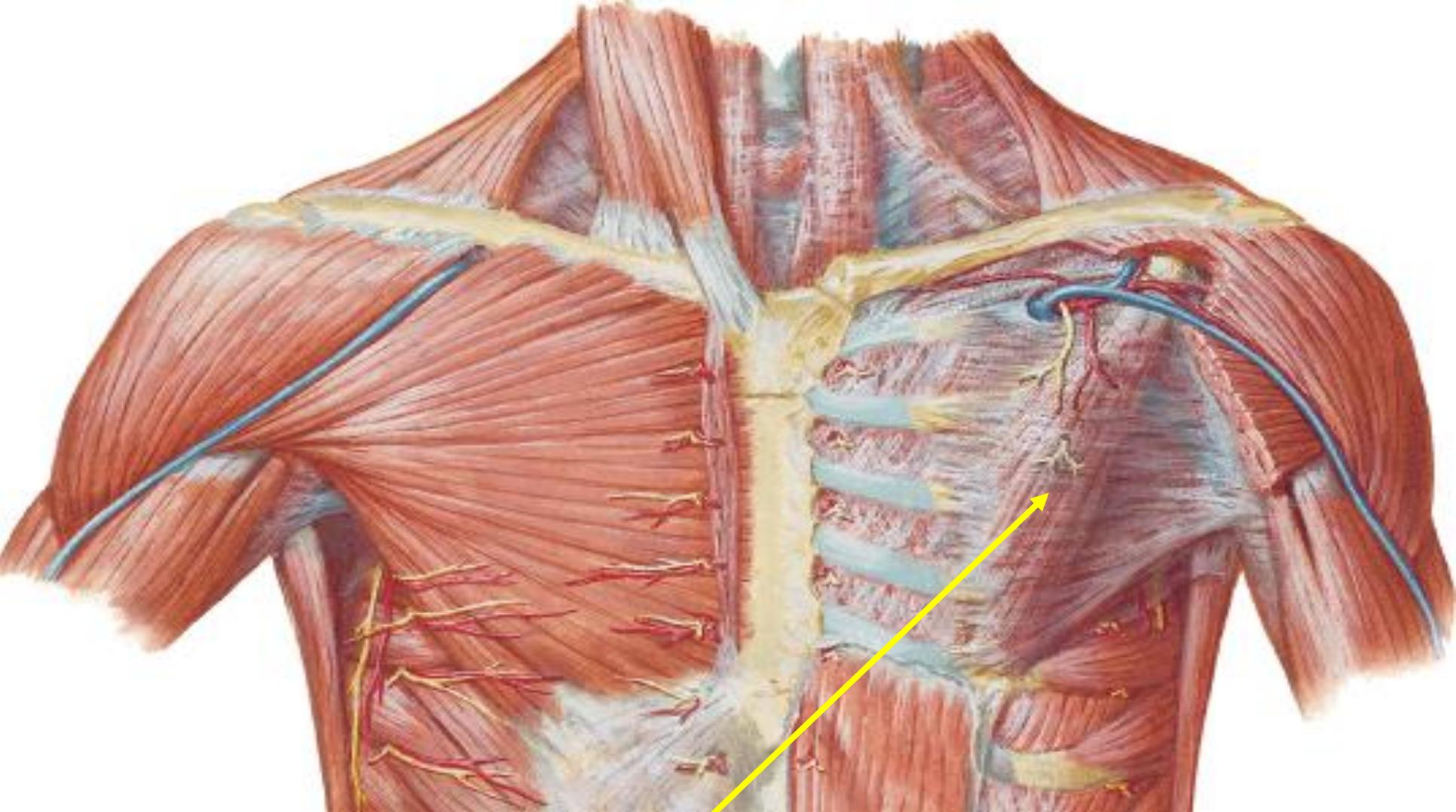

Малая грудная мышца



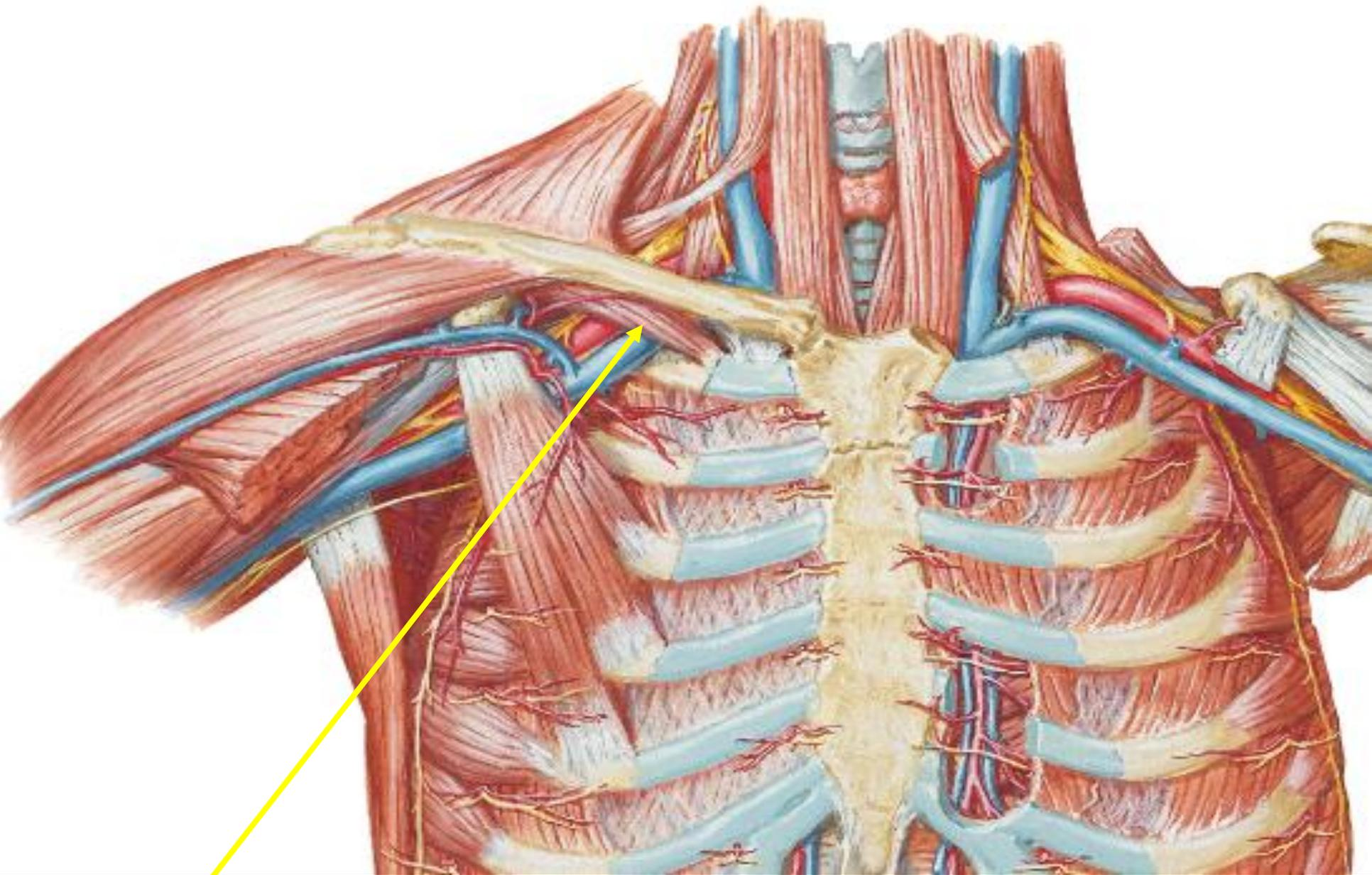

Подключичная мышца

Подключичная и подмышечная артерии





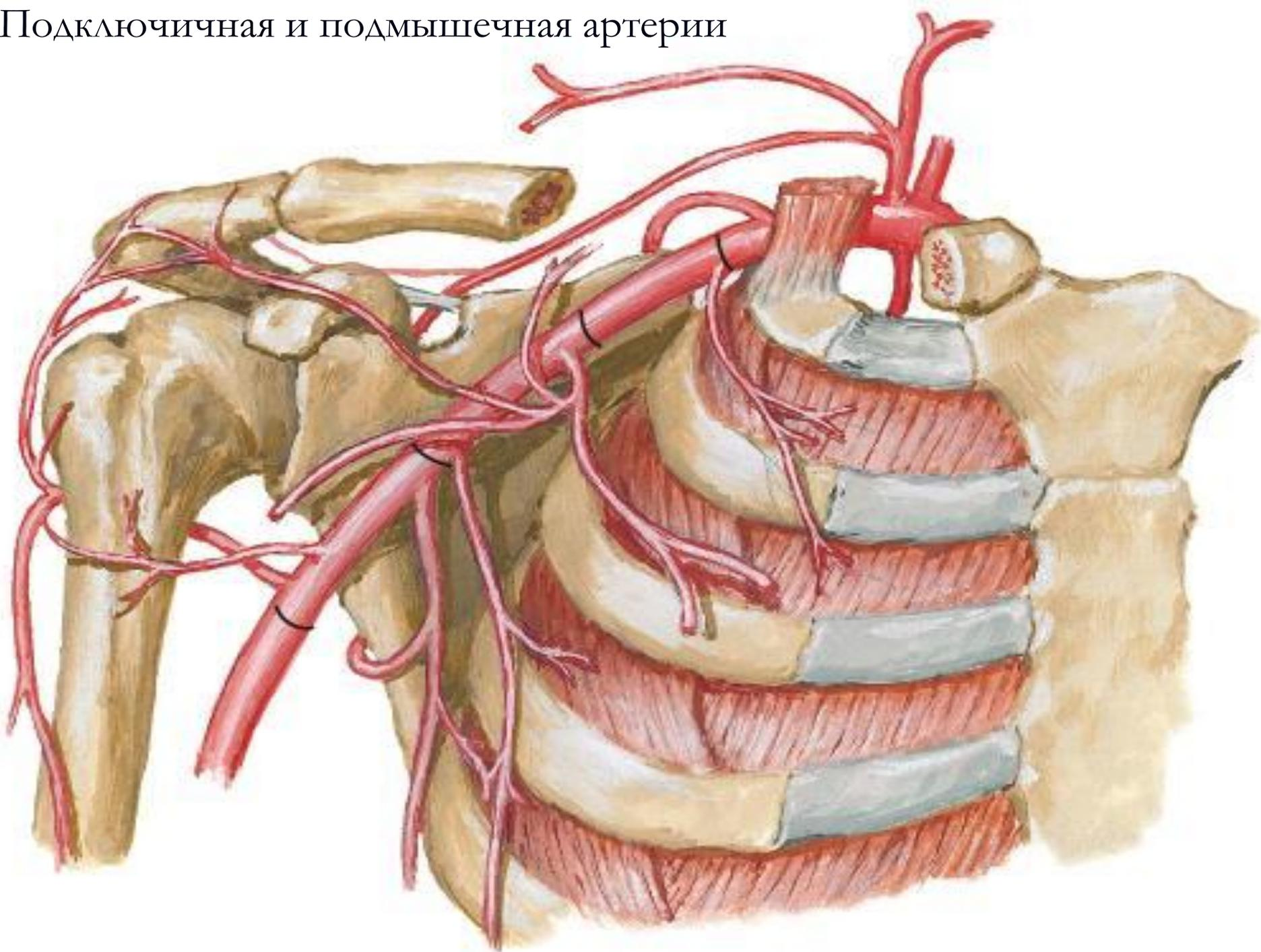

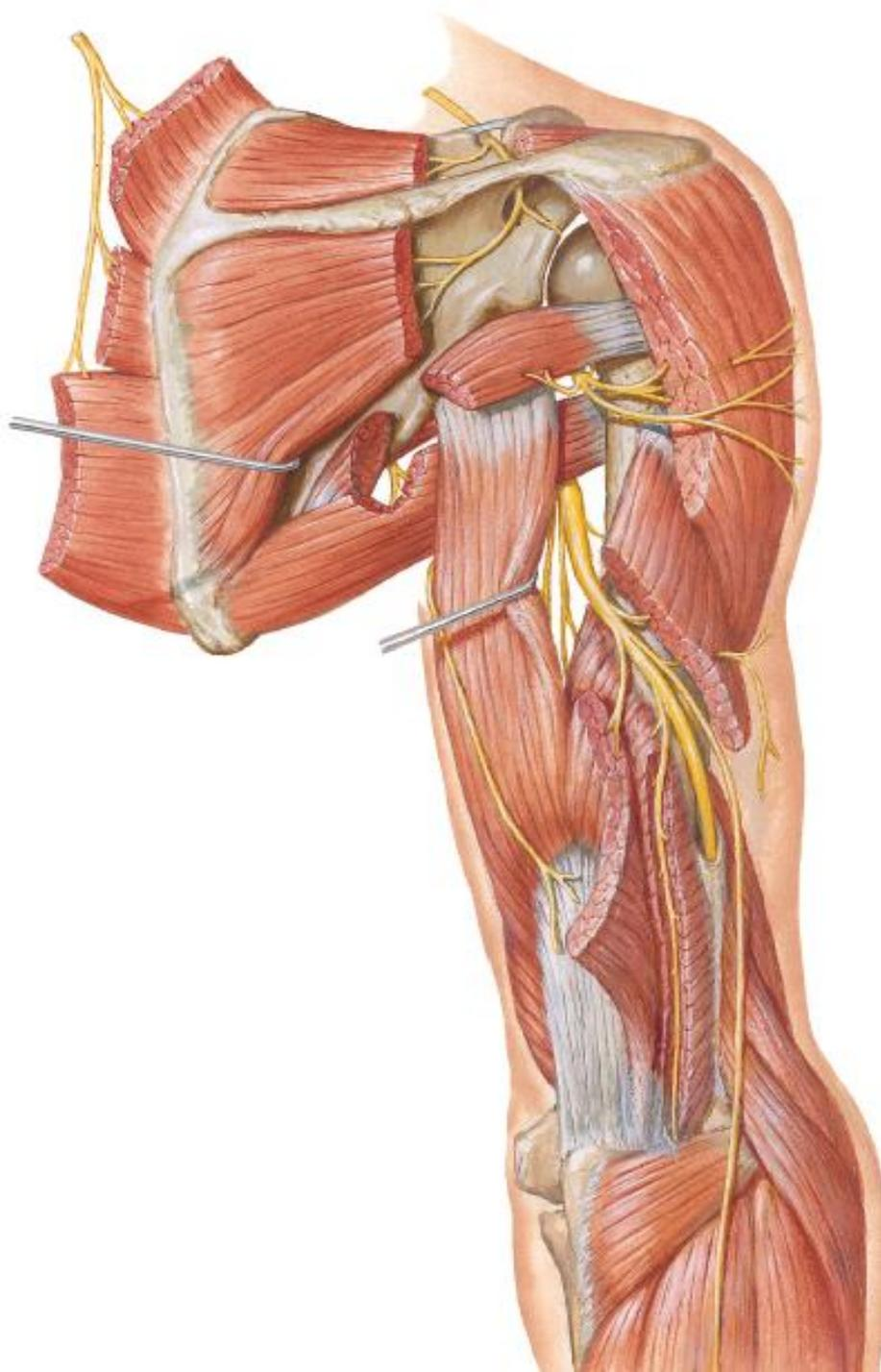

Иннервация надплечья и
подмышечной области.

Вскрытие флегмон поддельтовидного клетчаточного пространства

ОПАСНОСТЬ: повреждение
v. cephalica



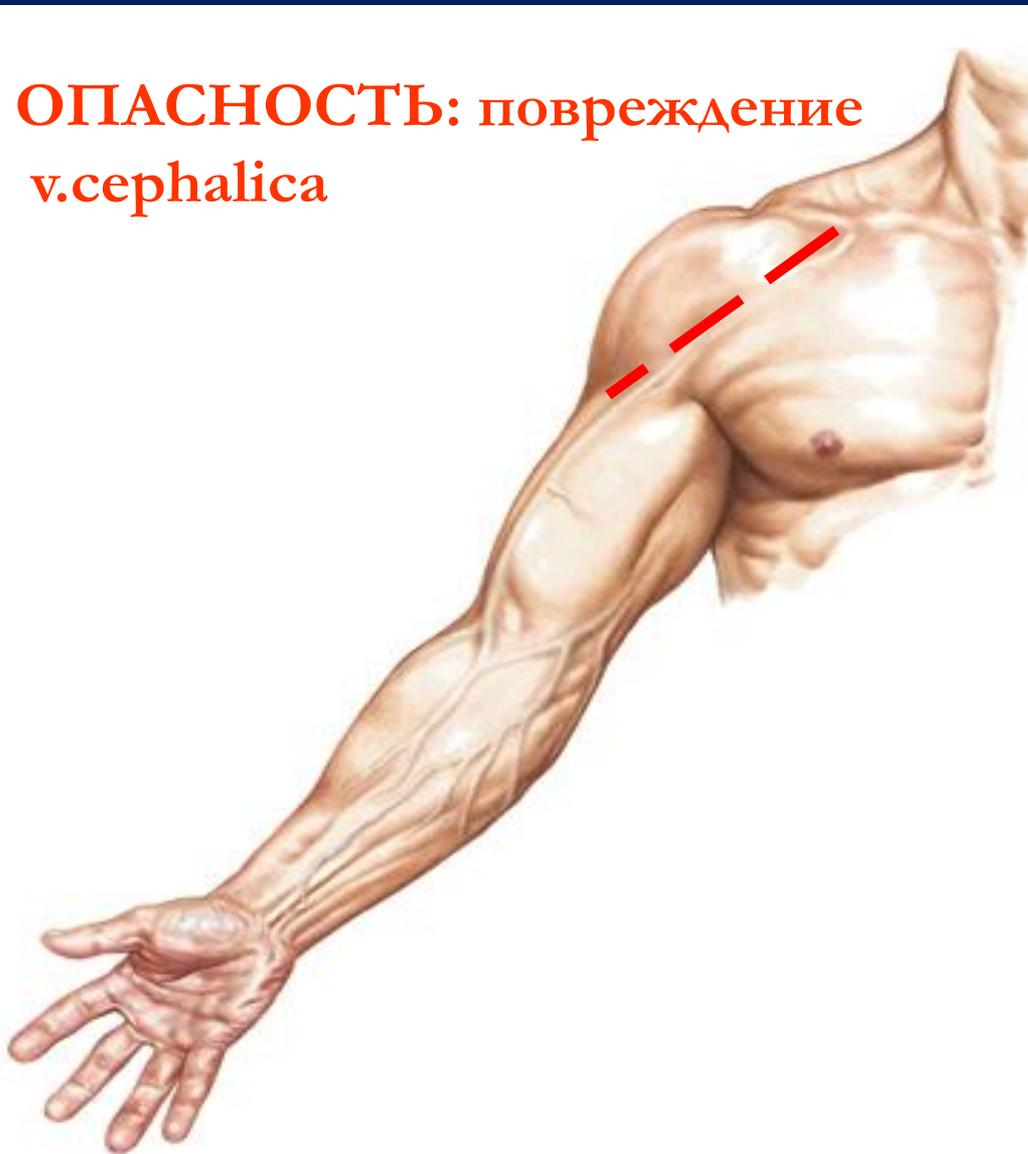

ОПАСНОСТЬ:
повреждение
n. axillaris



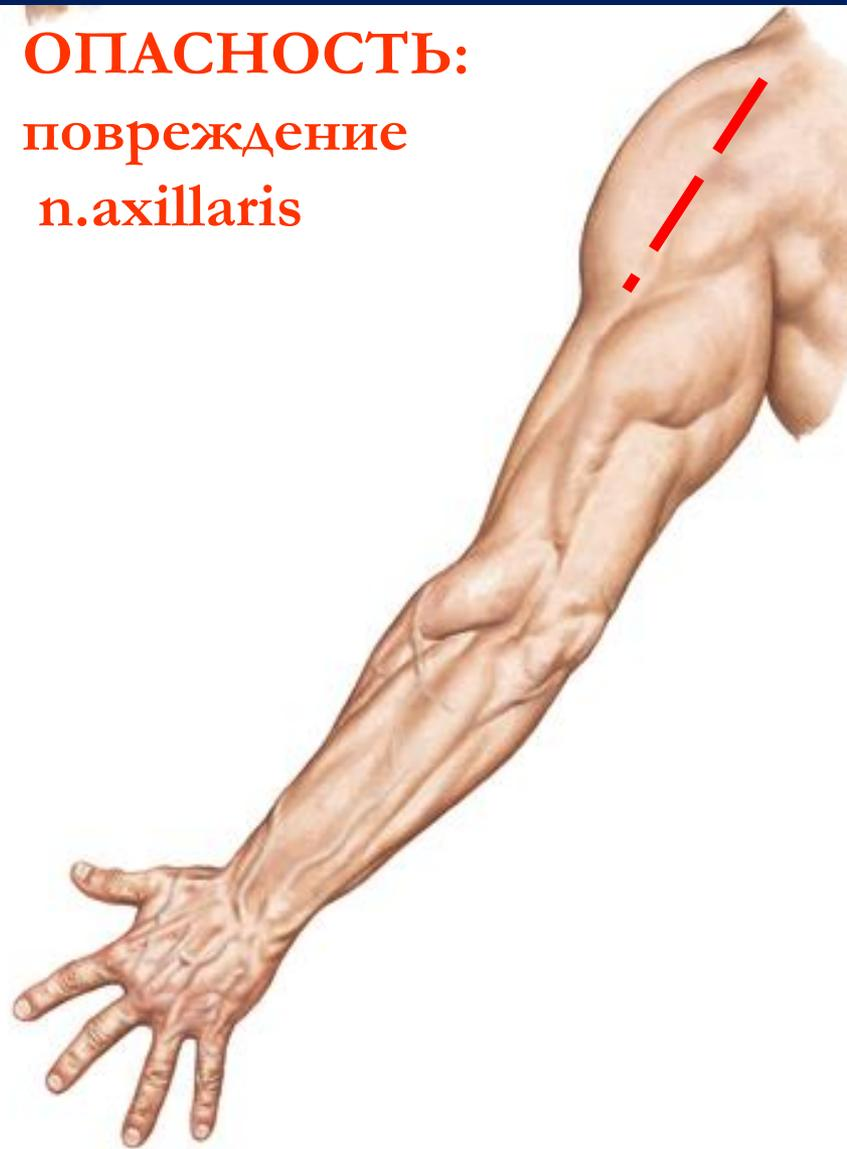

Этапы операций при флегмонах дельтовидной области

