Хирургическая анатомия забрюшинного пространства и таза



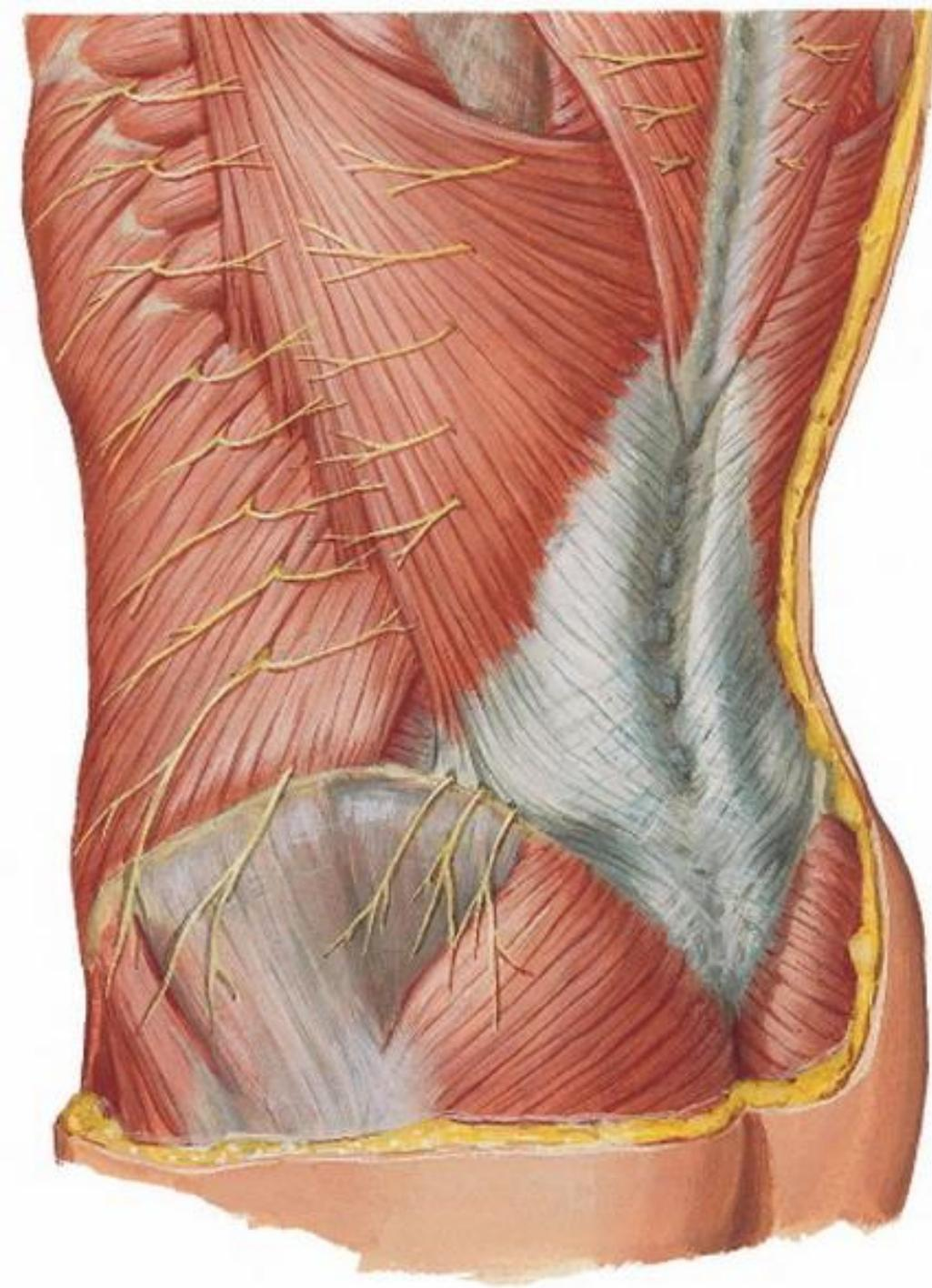

Поверхностные
образования
поясничной
области

Глубокие
образования
поясничной
области

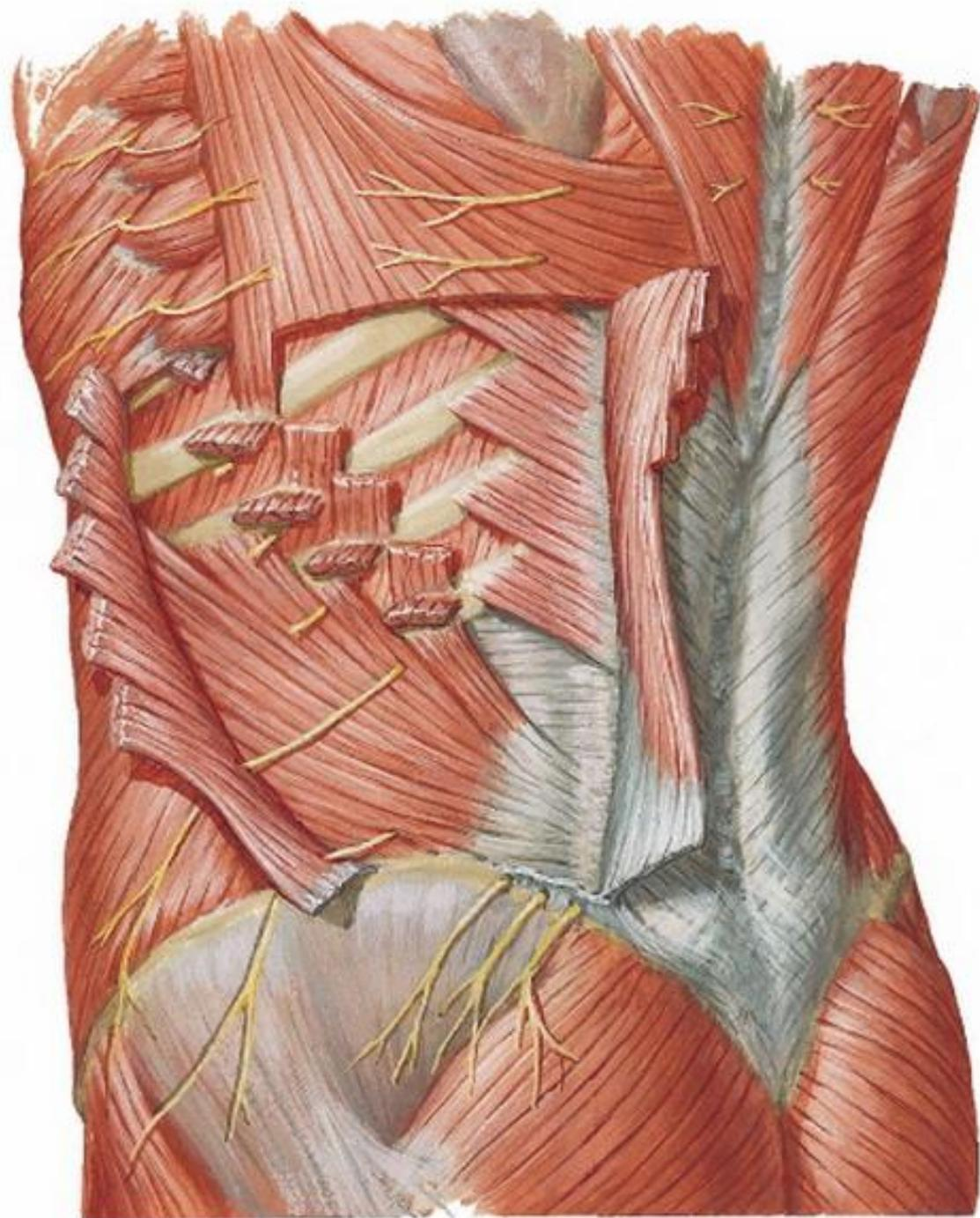

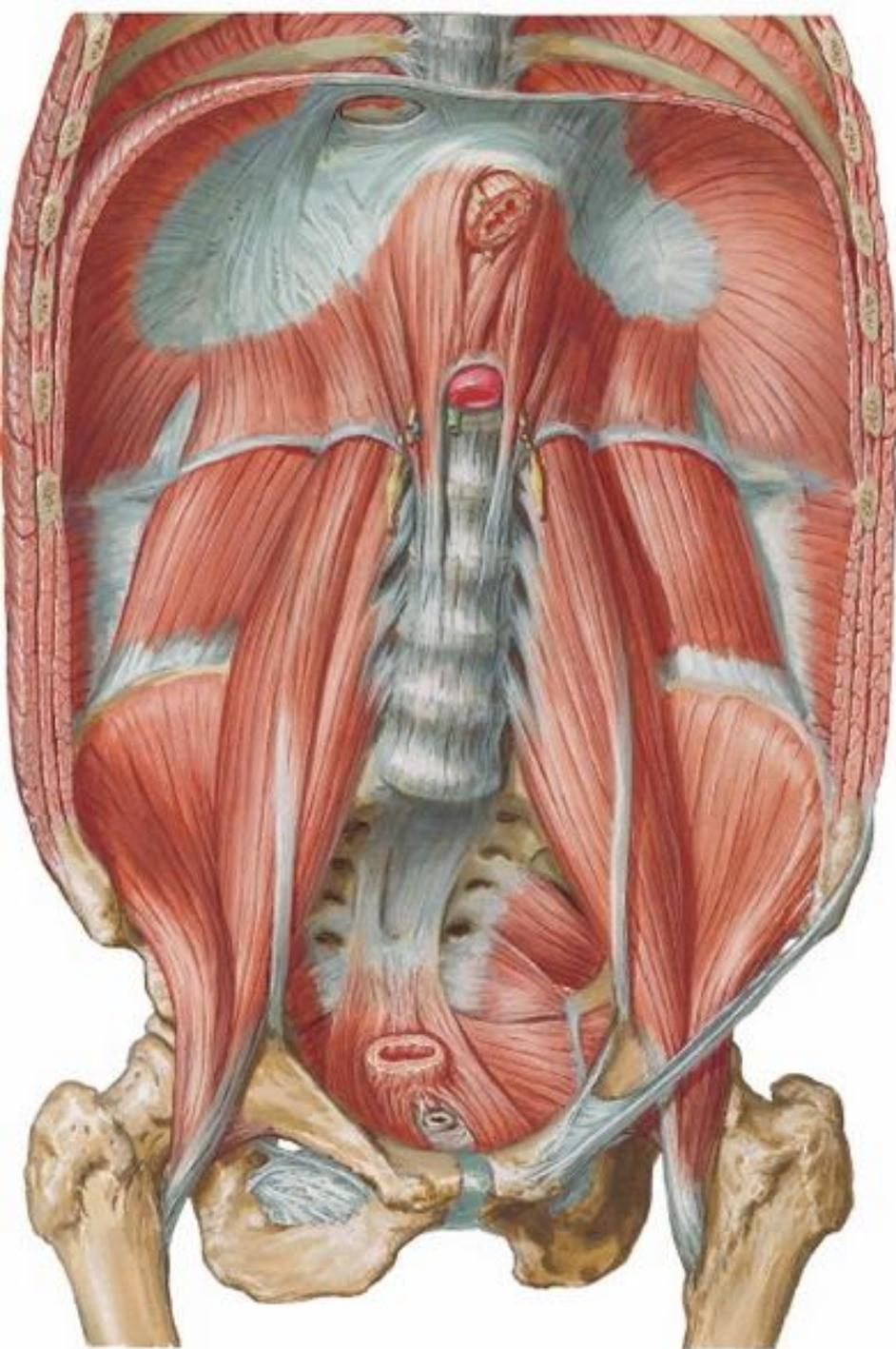

Задняя стенка живота

Сагиттальный срез
брюшной полости



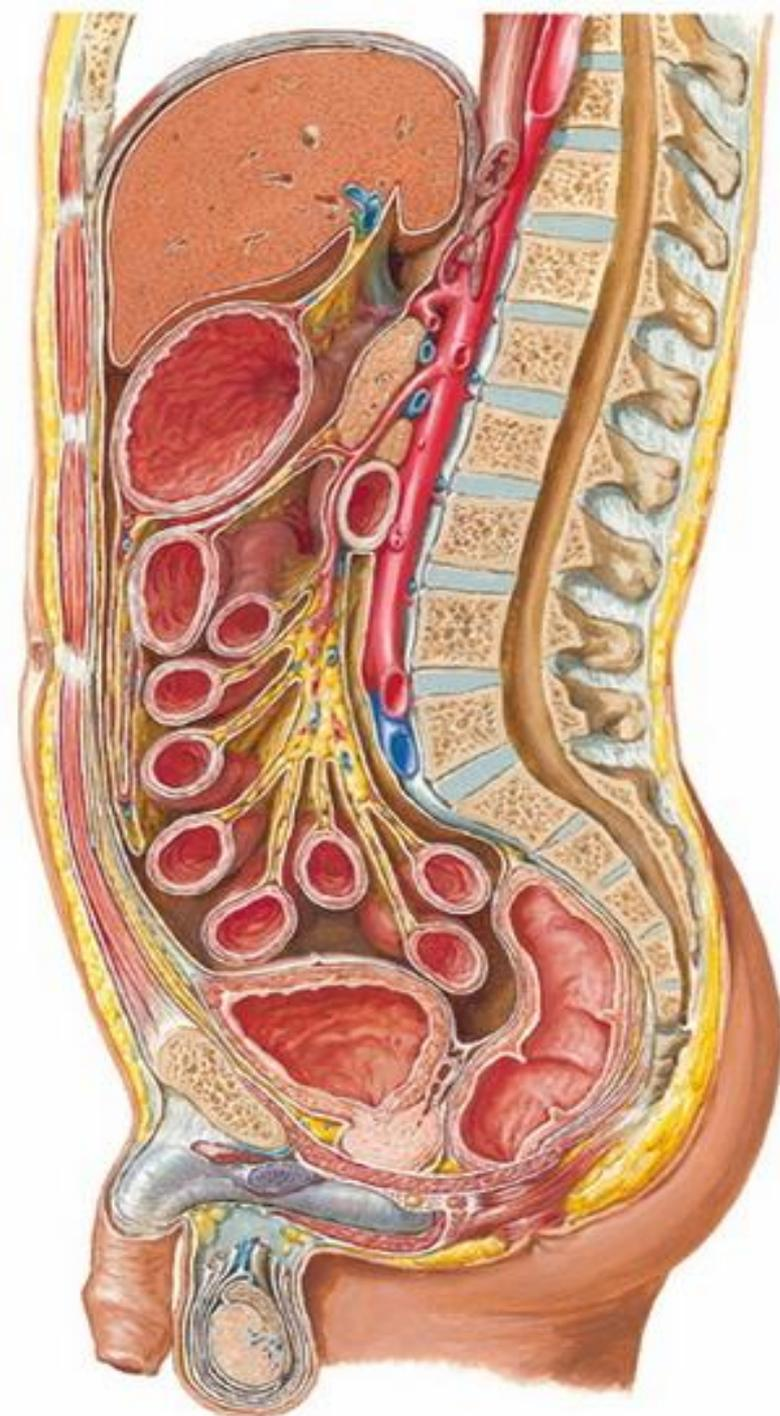

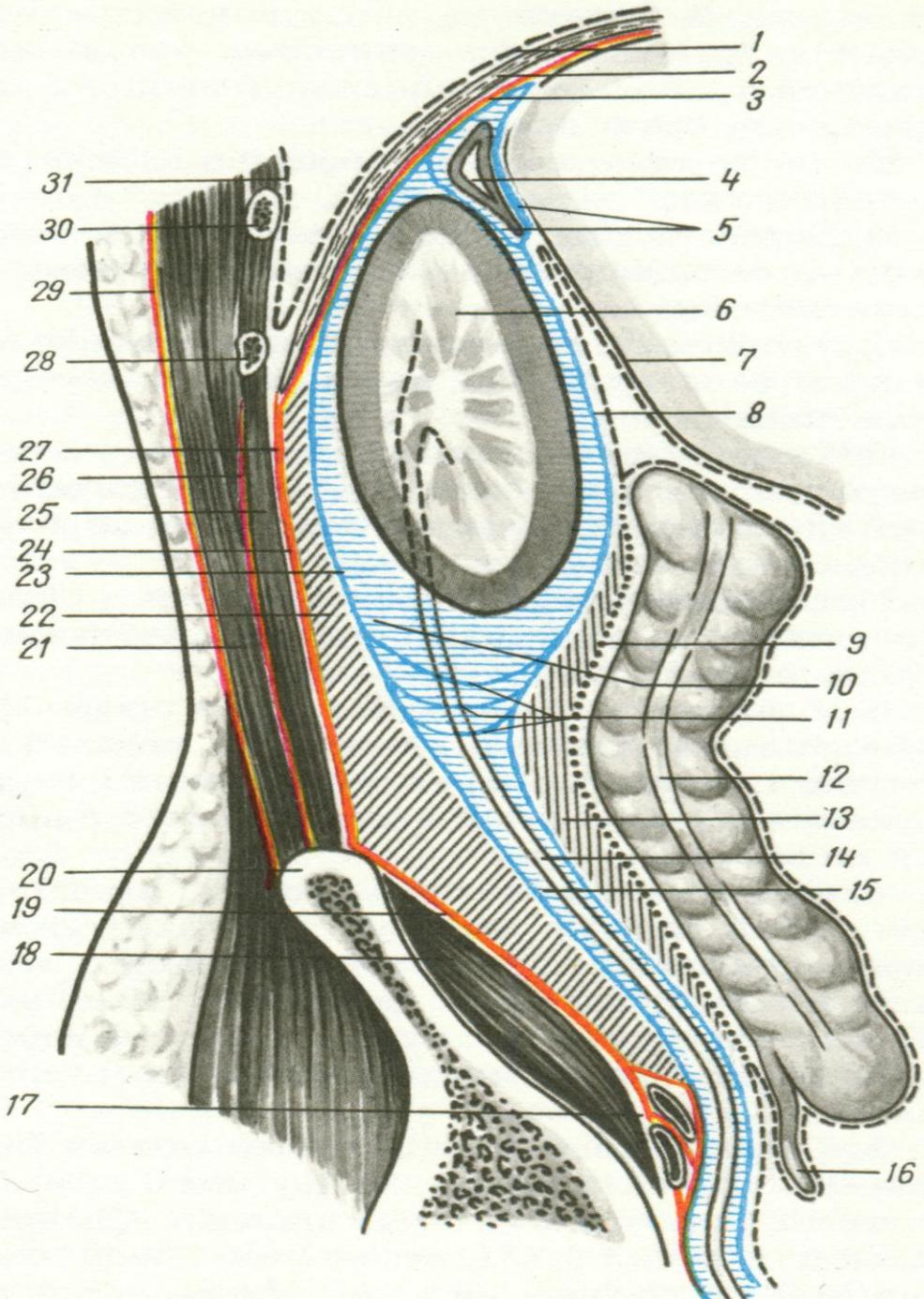

Сагиттальный срез
через почку

Поперечный срез через почку



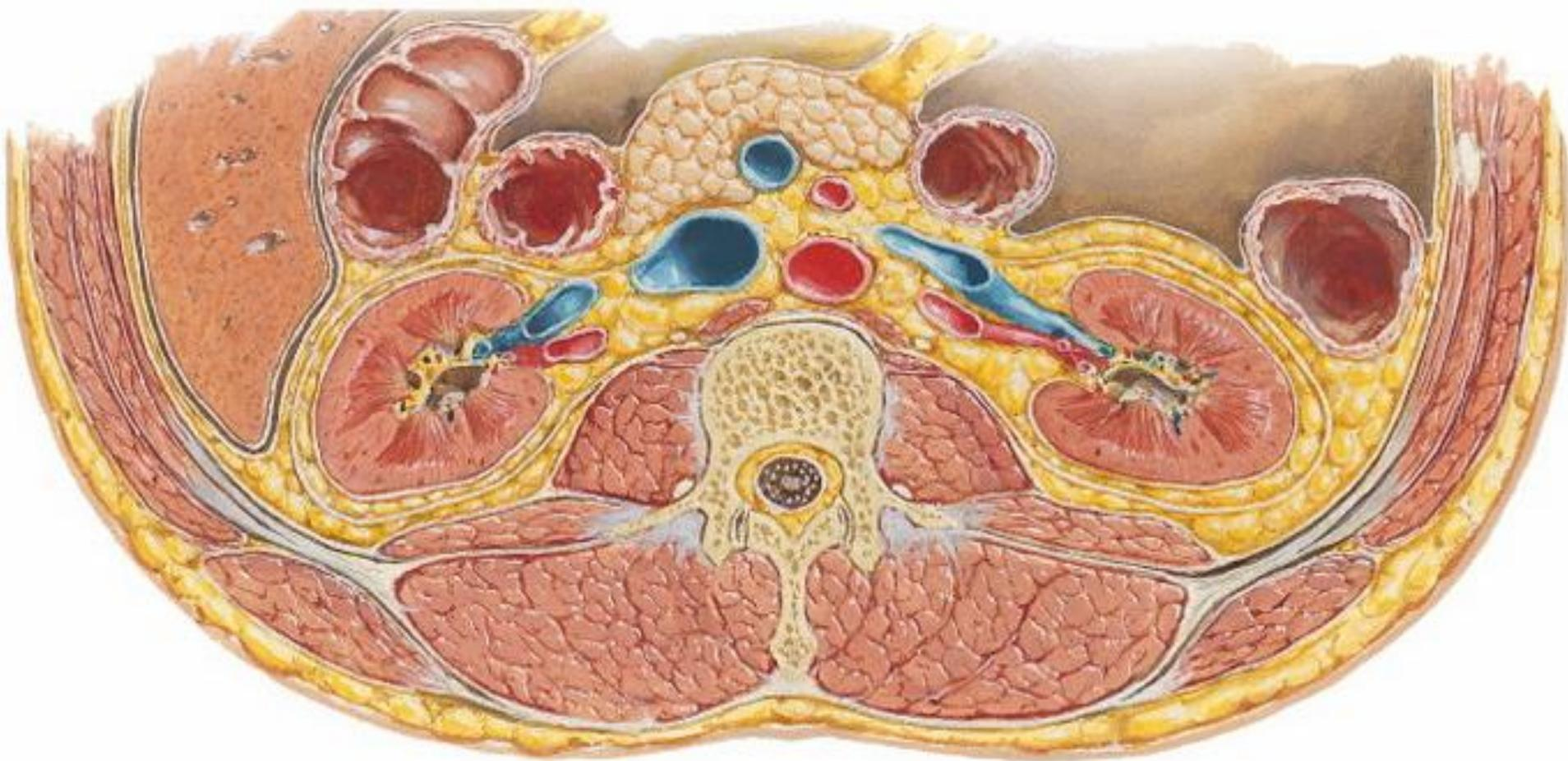

Сосуды
забрюшинного
пространства

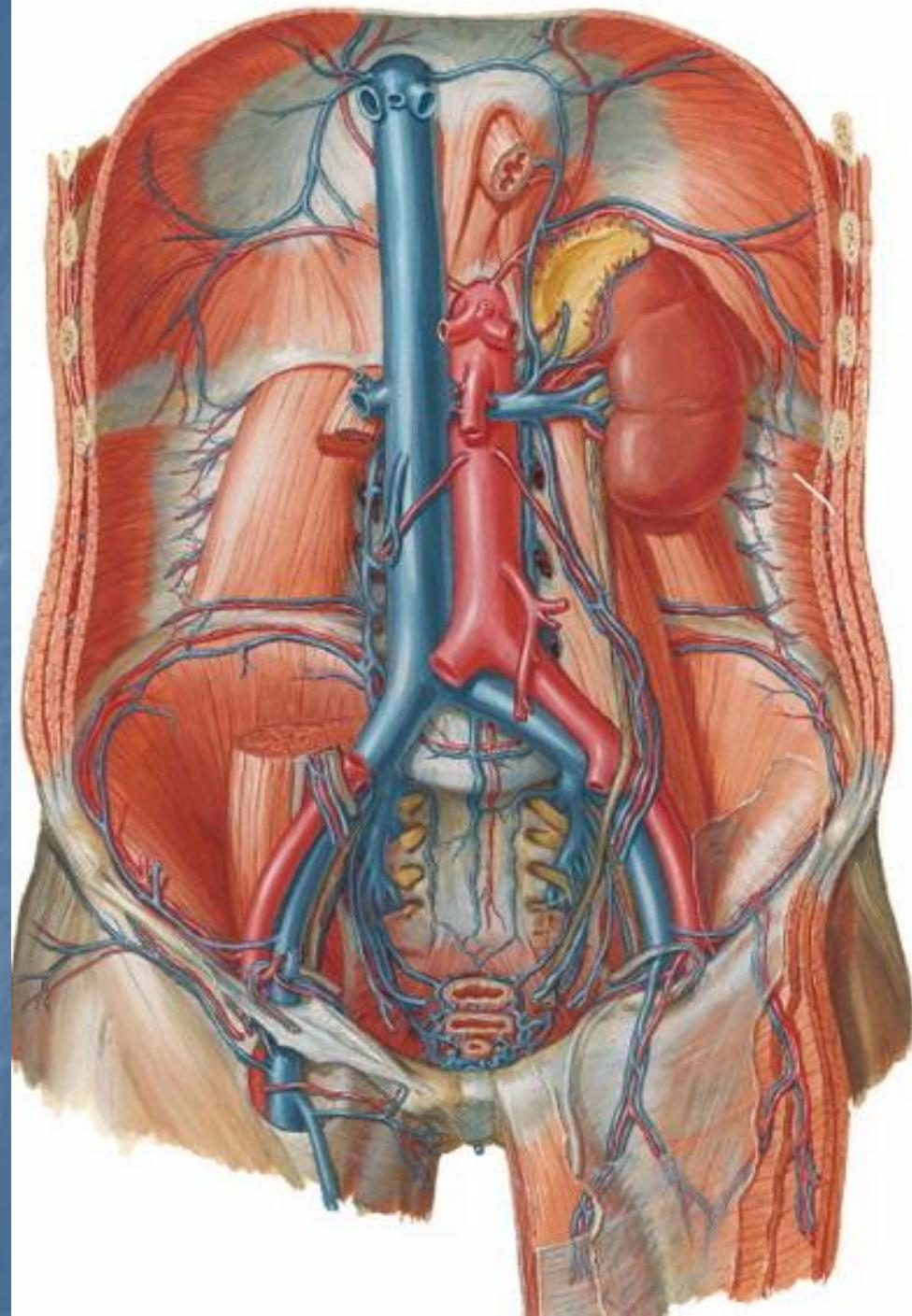

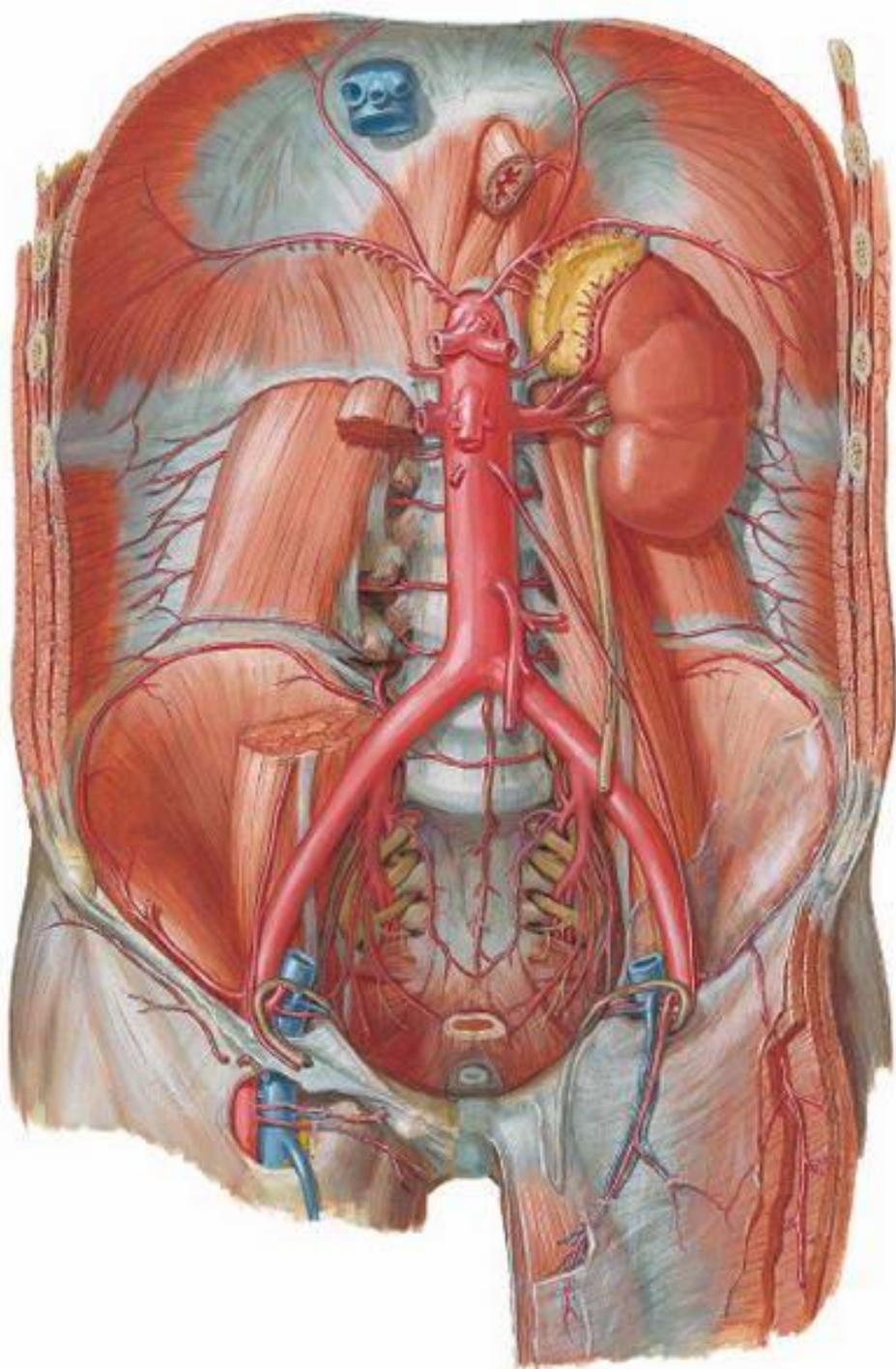

Артерии
забрюшинного
пространства

Нервы
забрюшинного
пространства



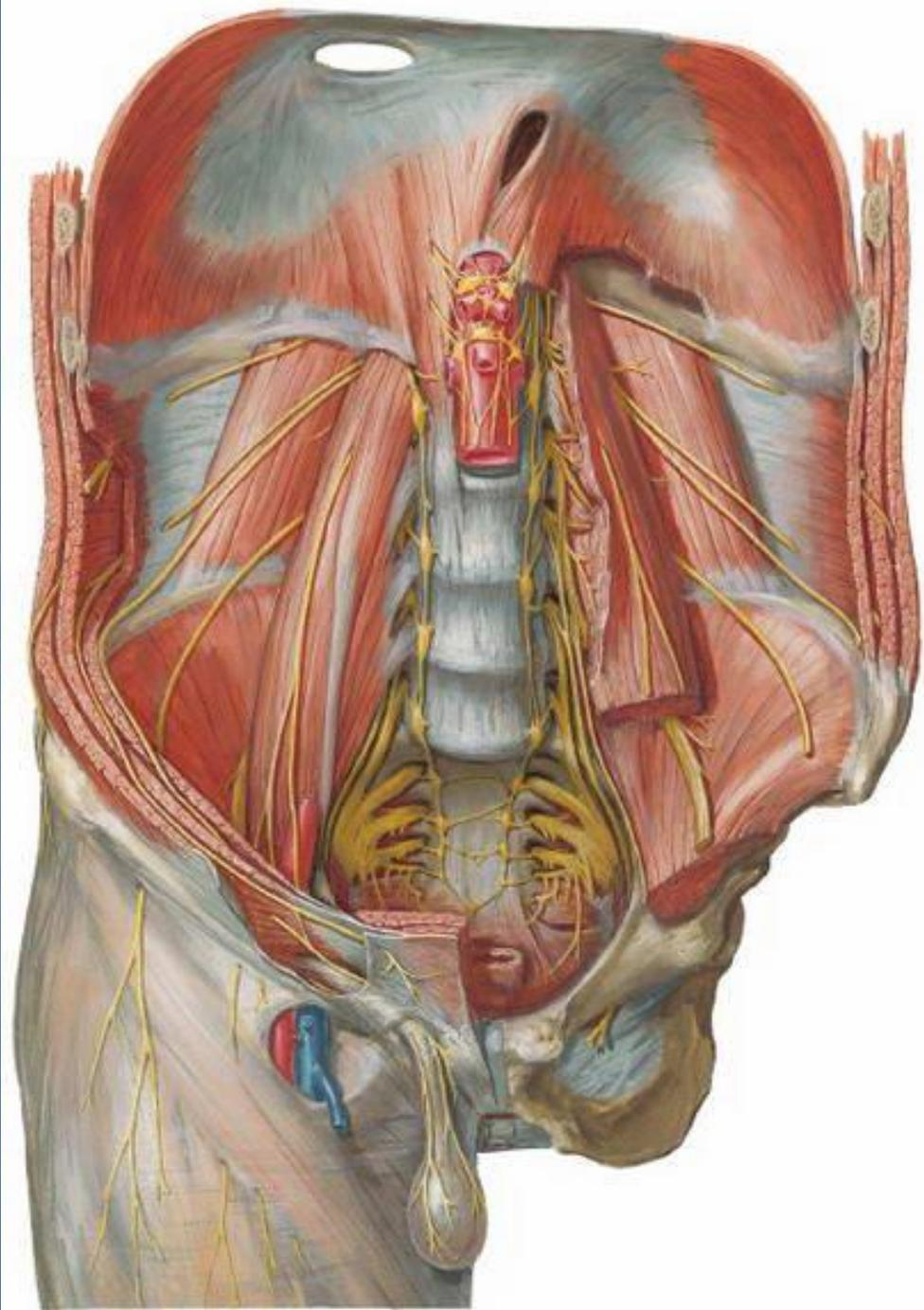

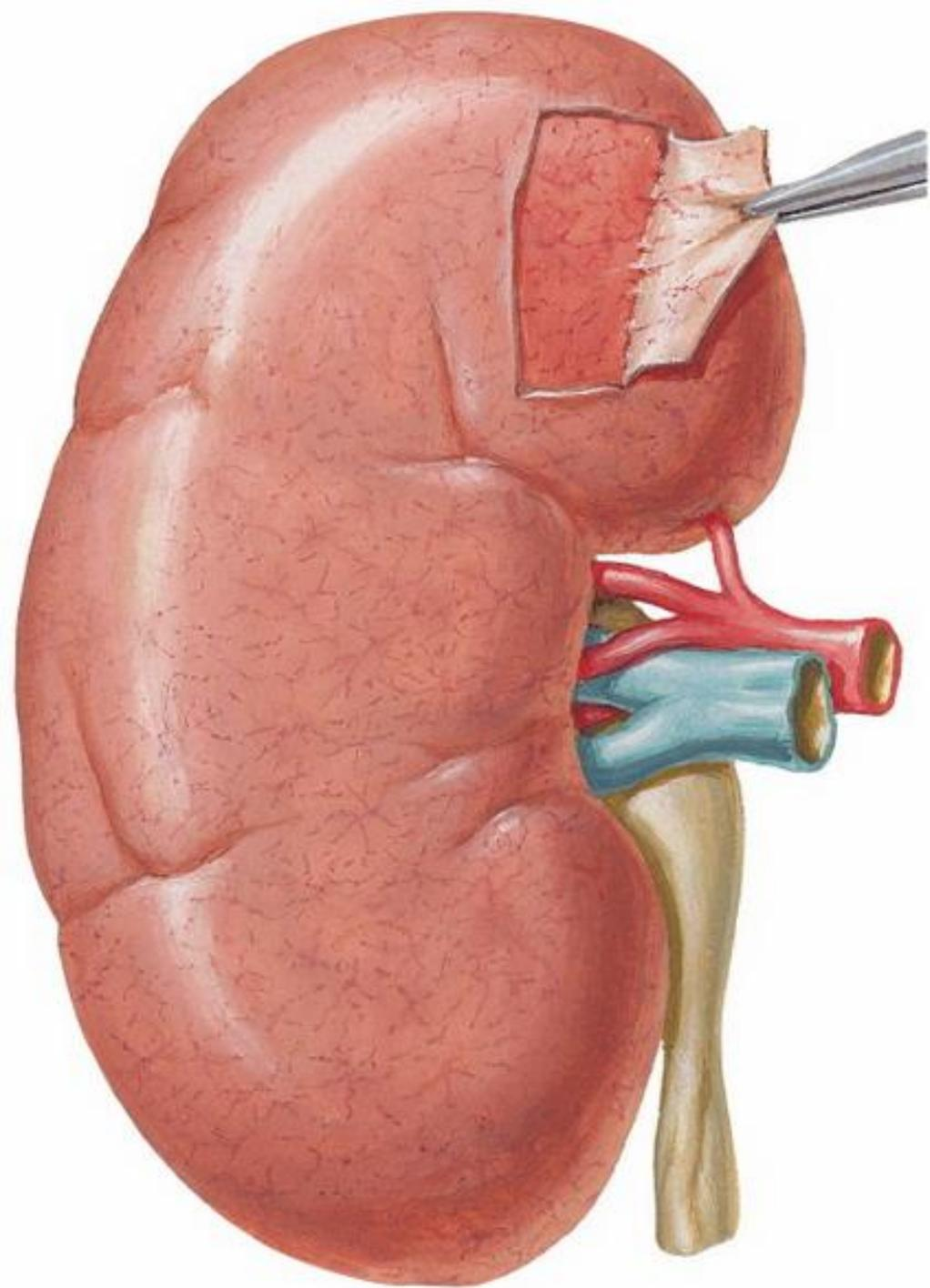

Почка

Макроструктура почек

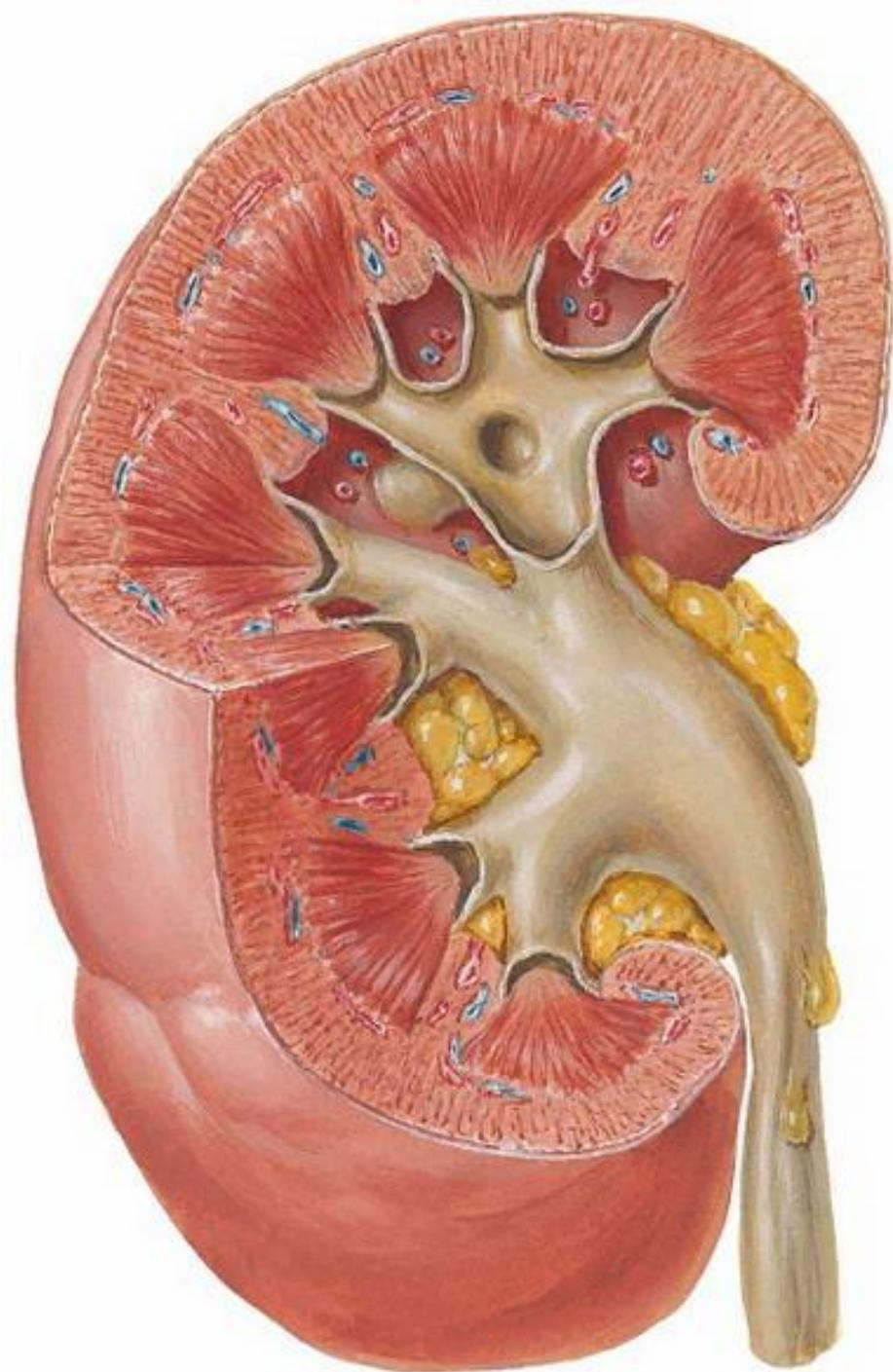

Синтопия почек



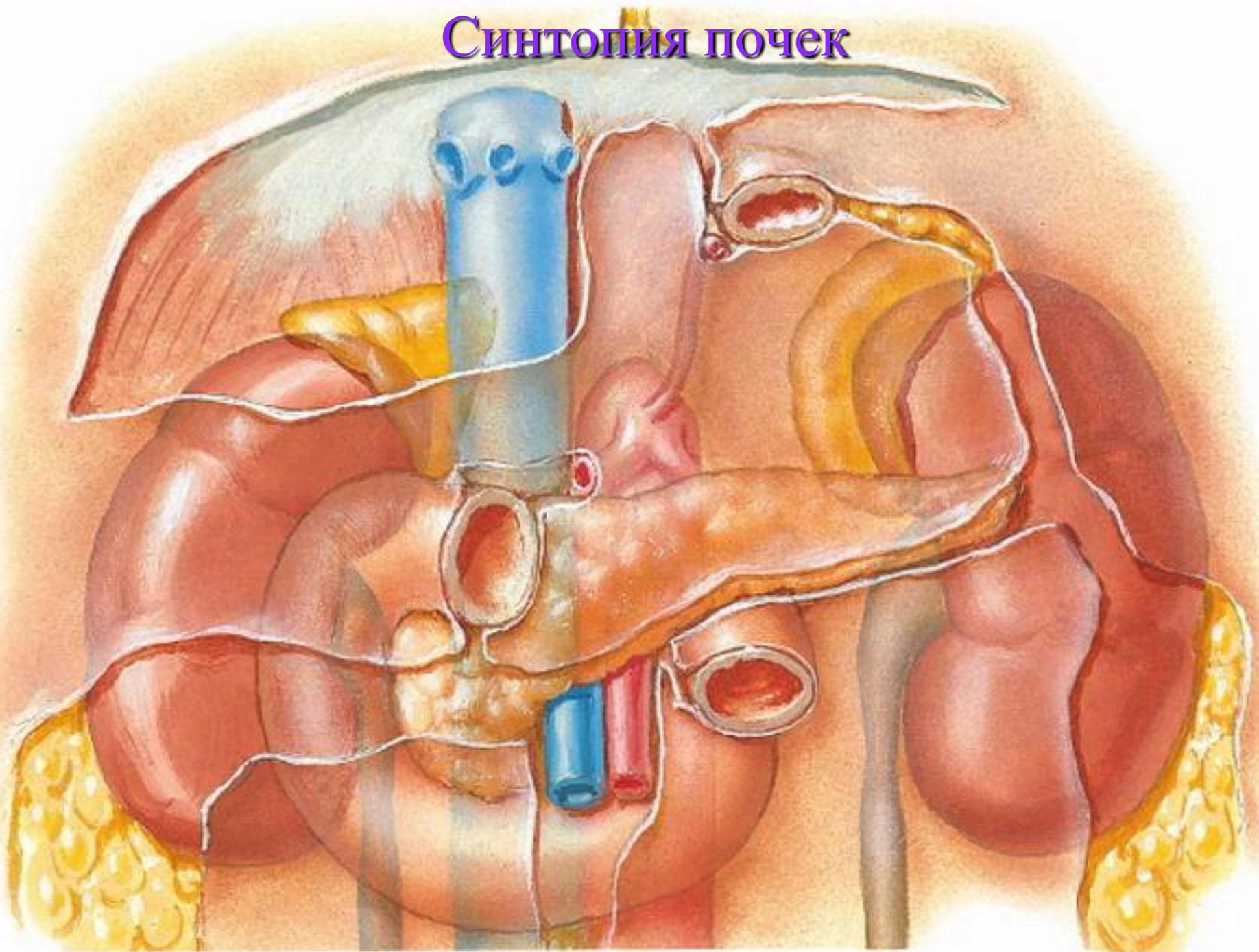

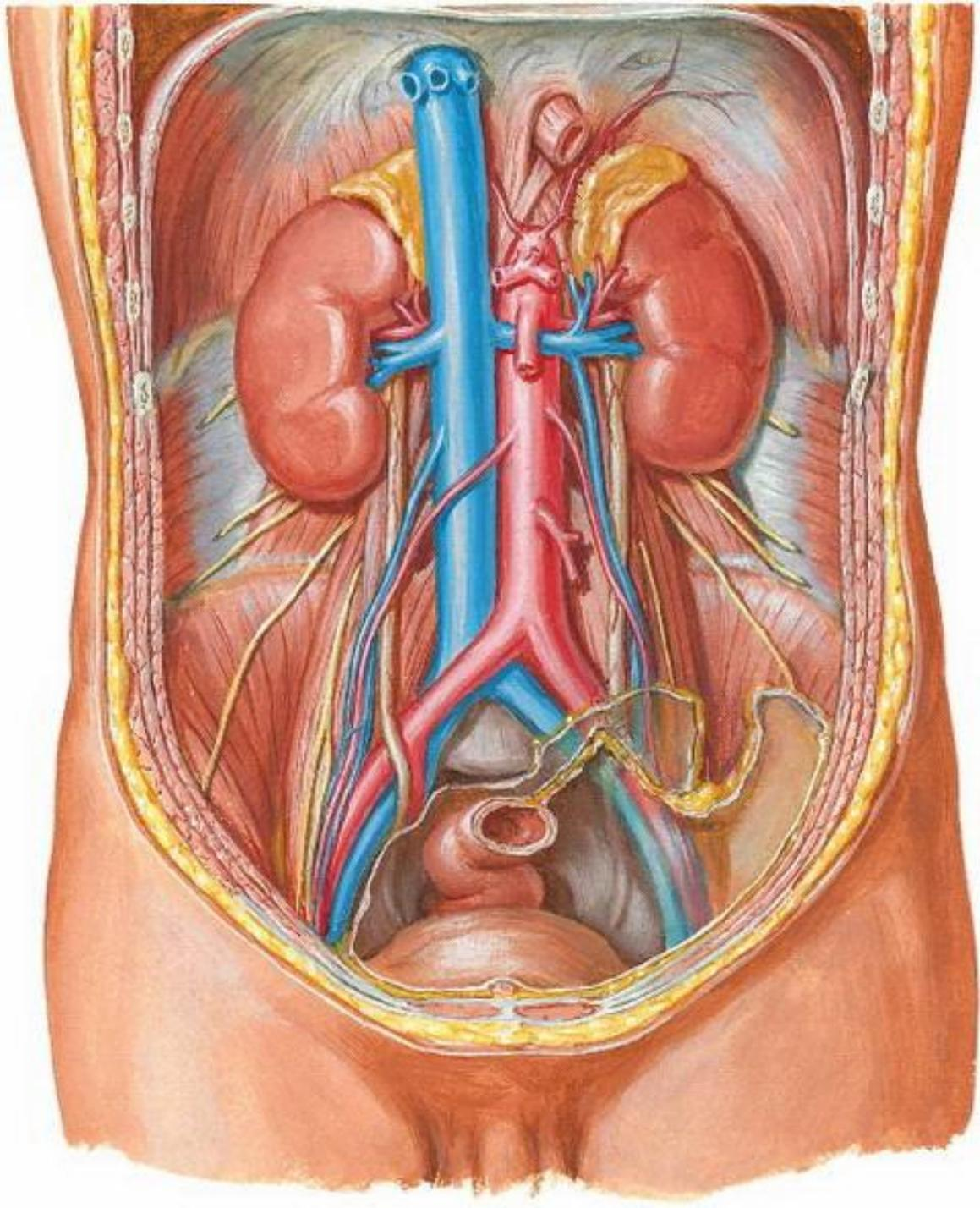

Почки.
Вид спереди.



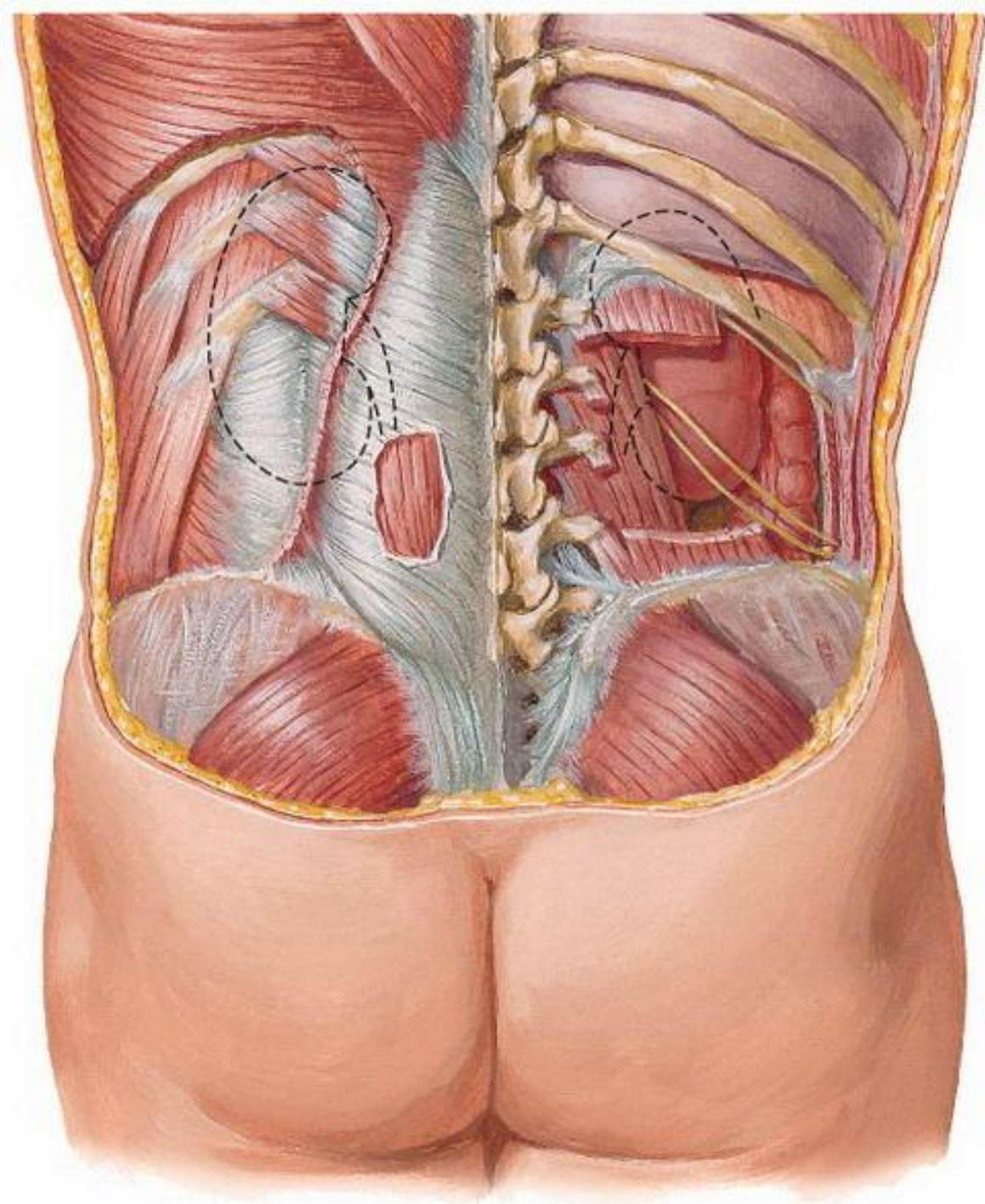

Почки.
Вид сзади.

Лимфатическая система почек



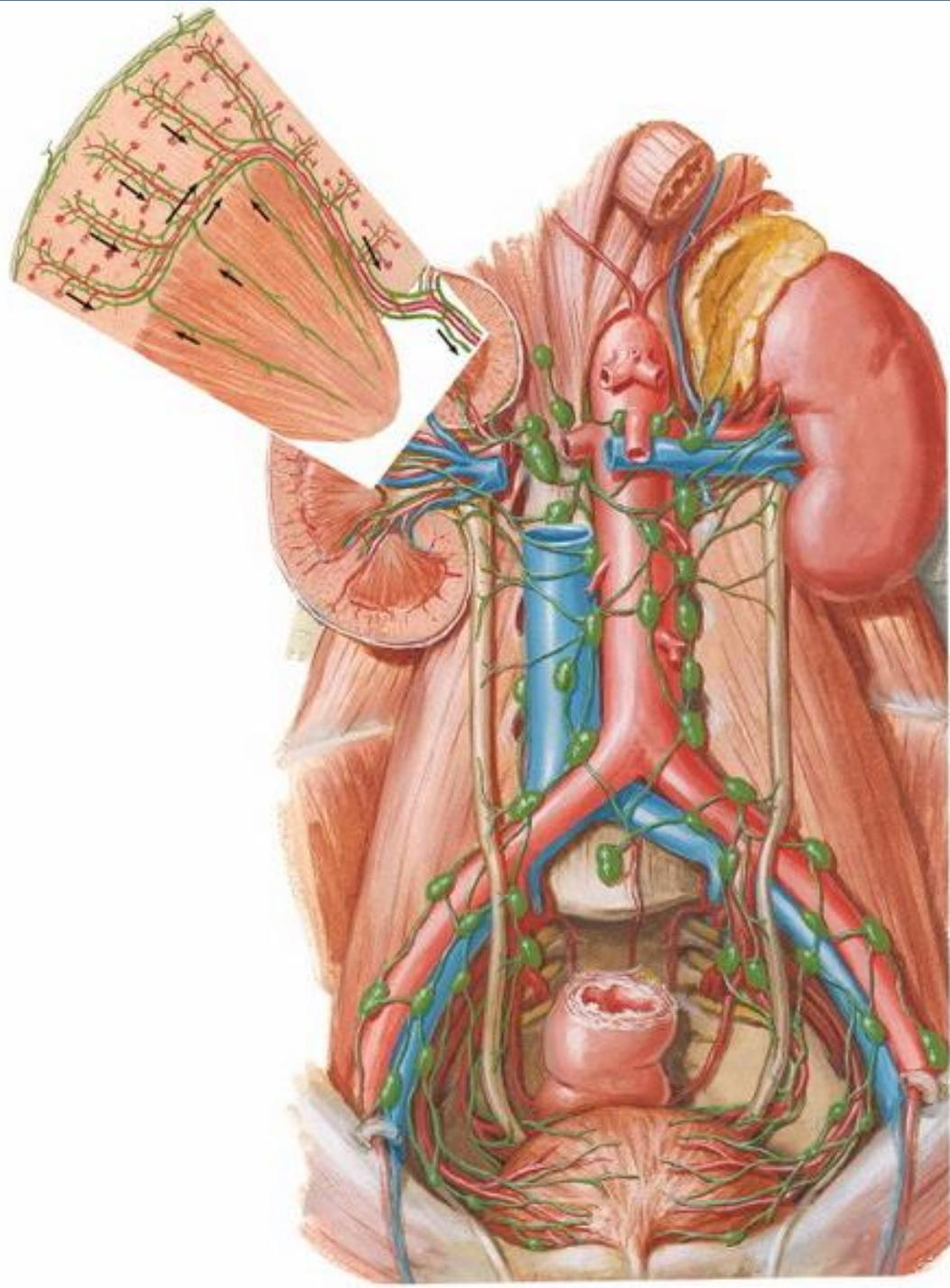

Сосудистые сегменты почек



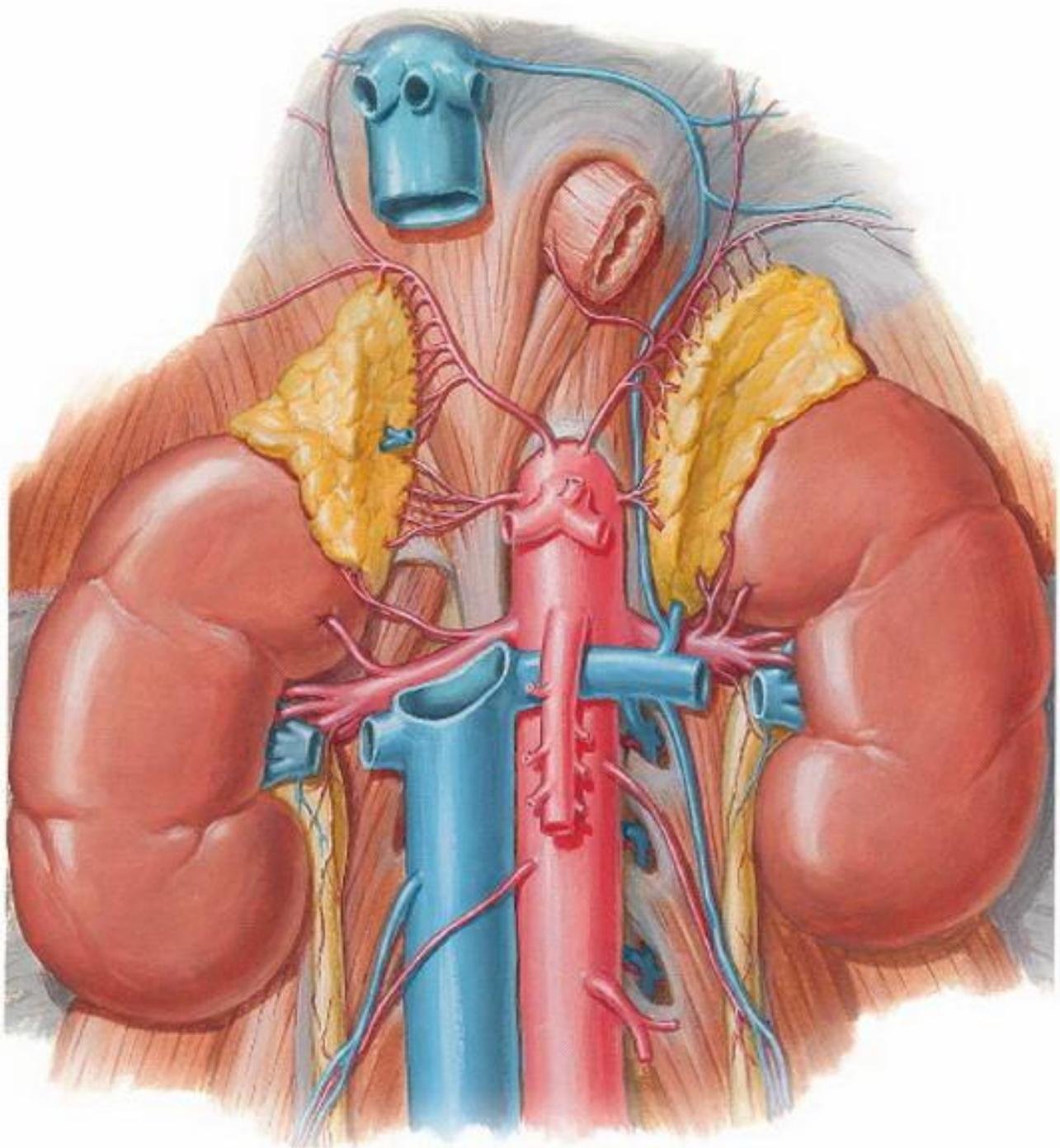

Артерии и
вены почек

Внутрипочечные
артерии.



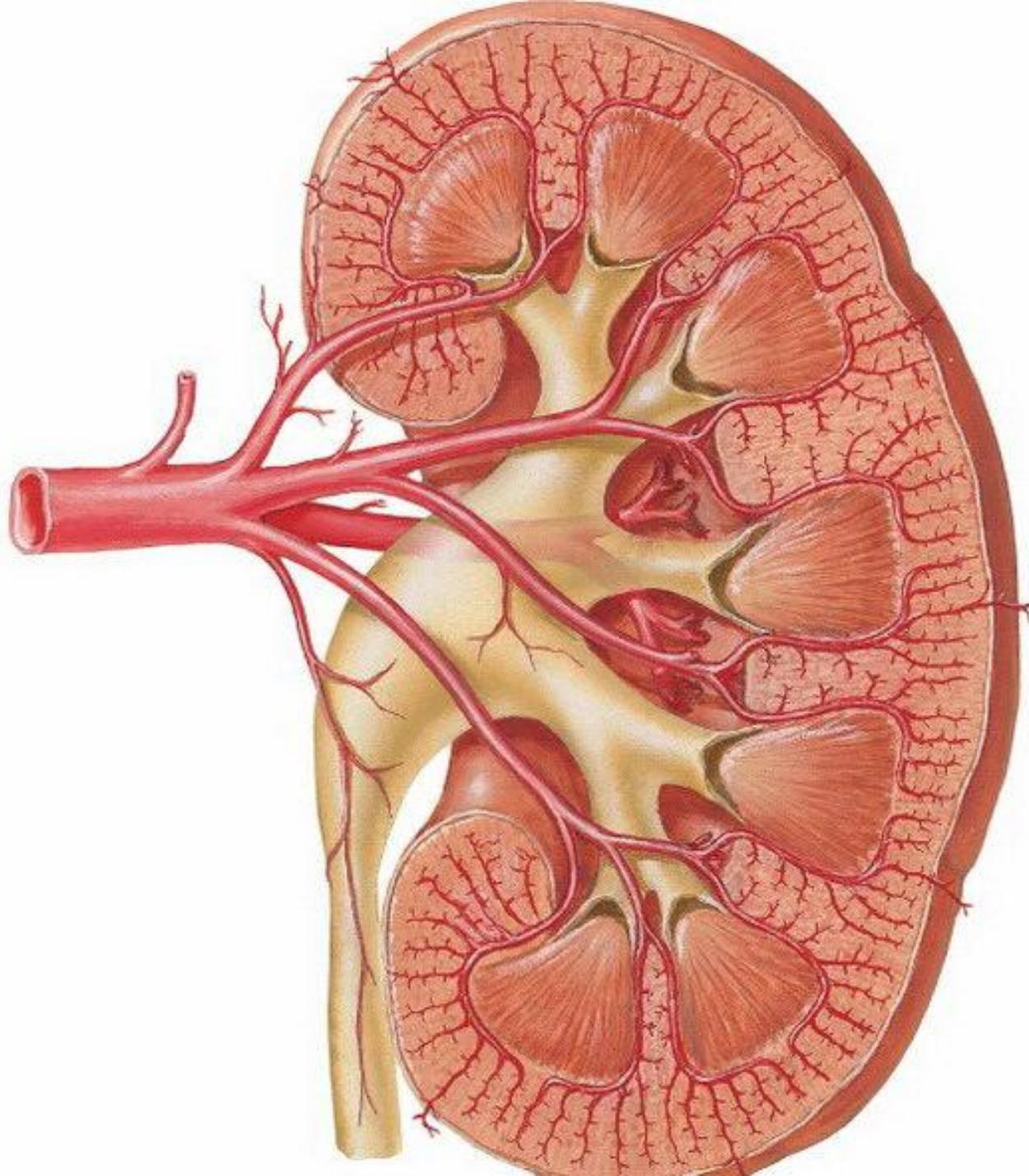

Варианты артерий почки



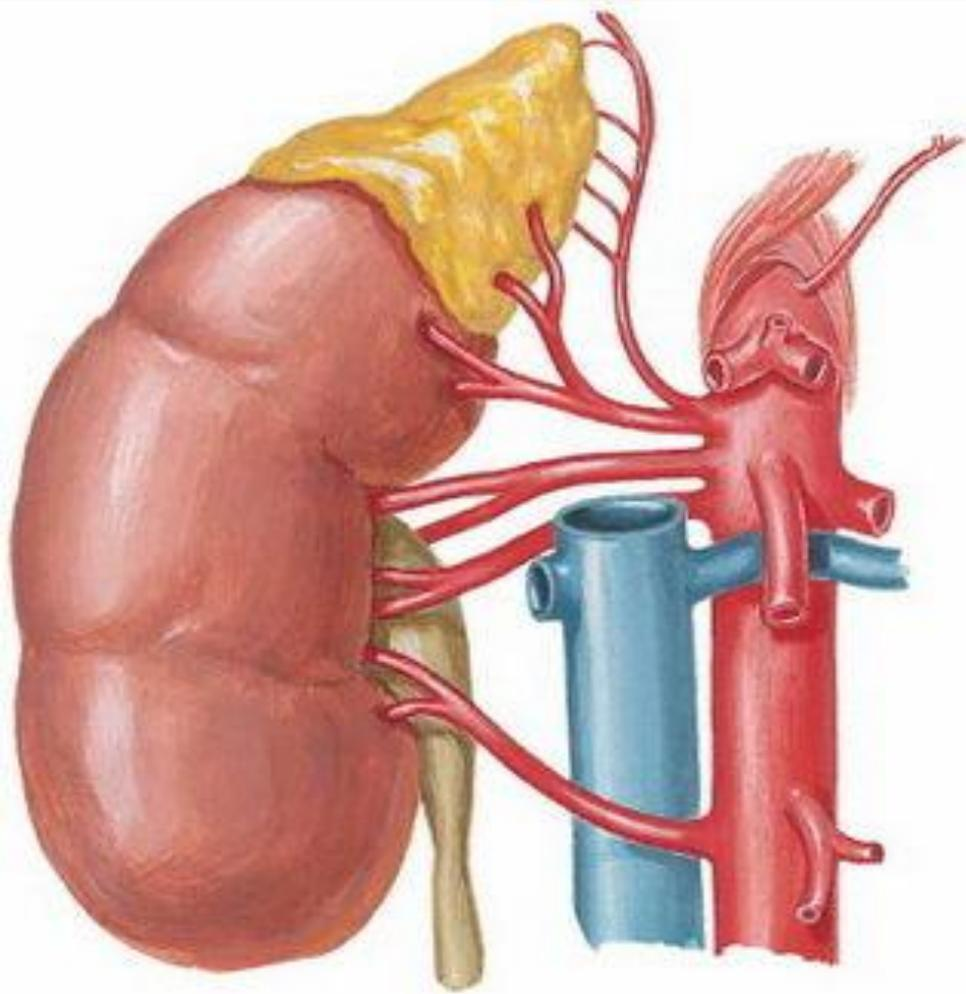

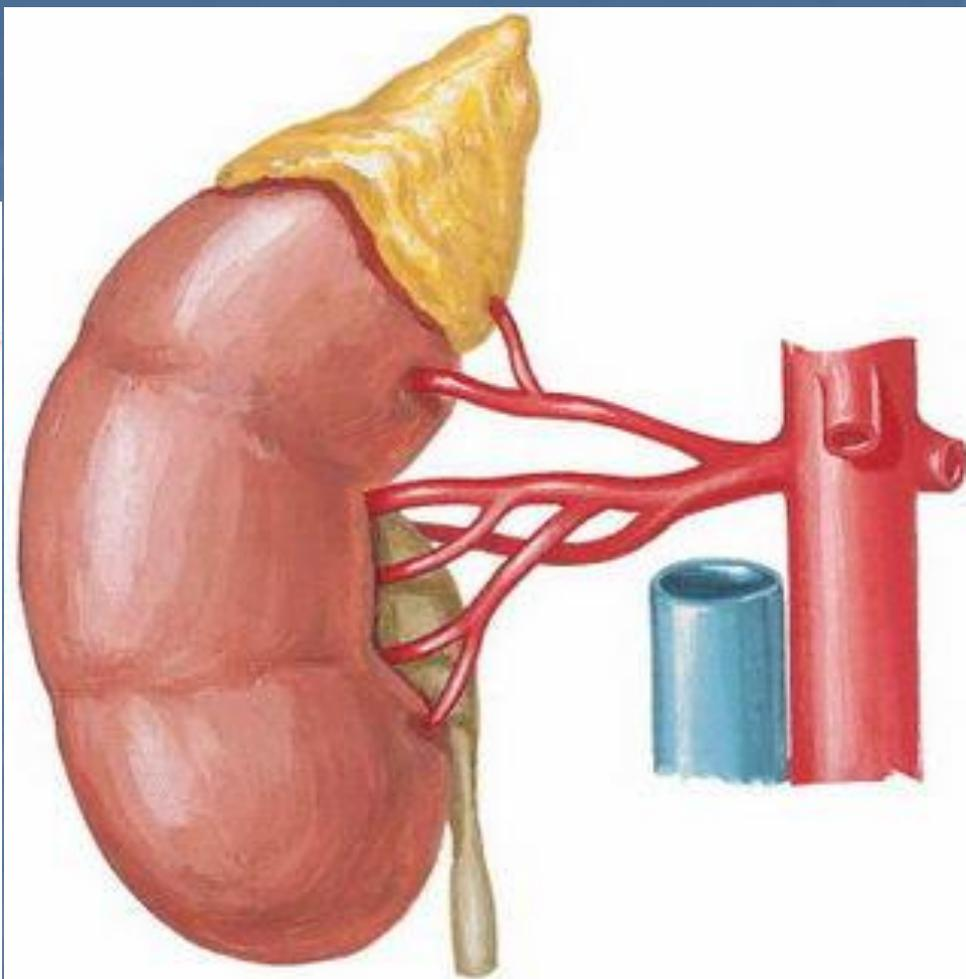

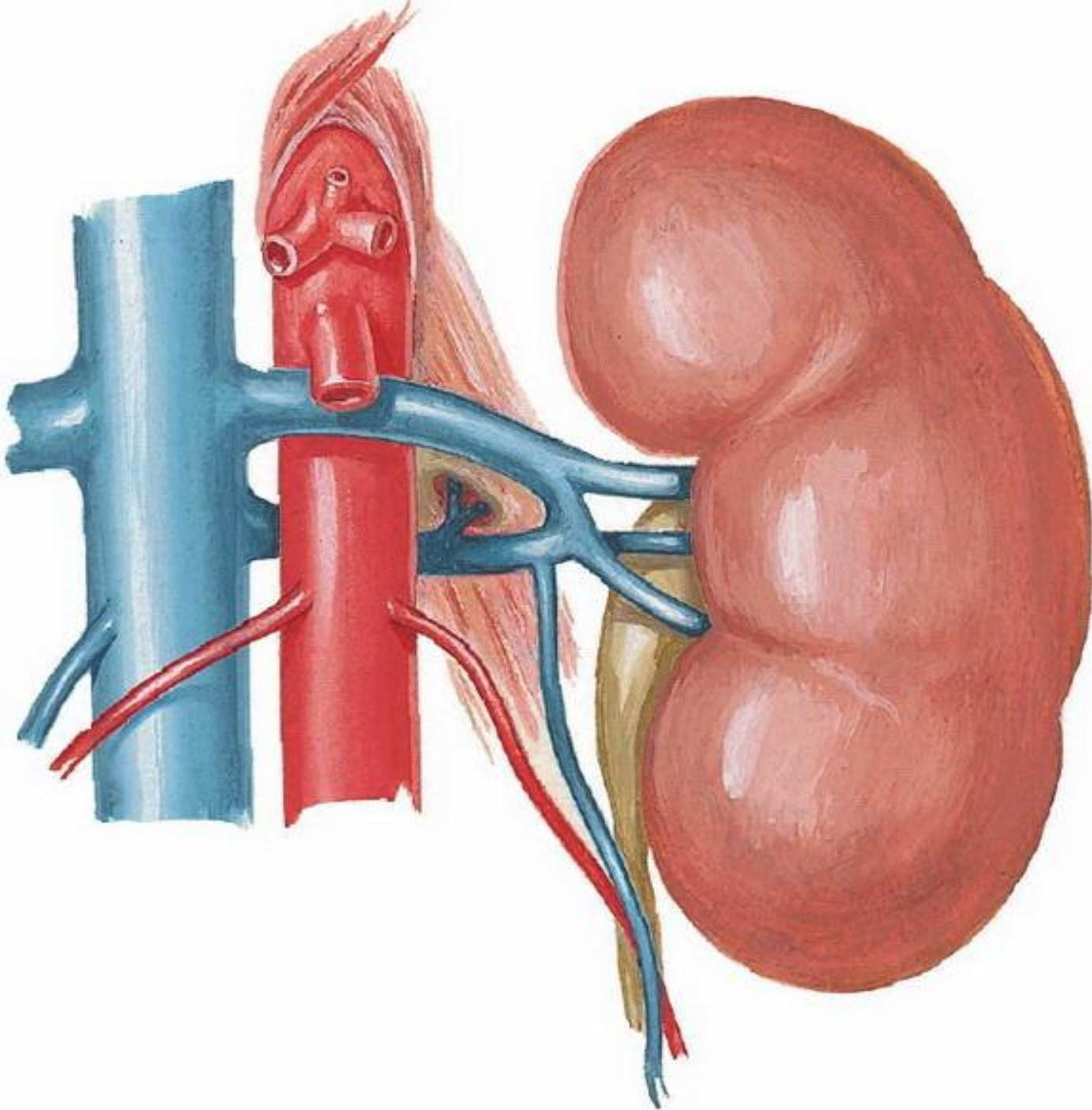

Варианты вен почки

Варианты вен почки



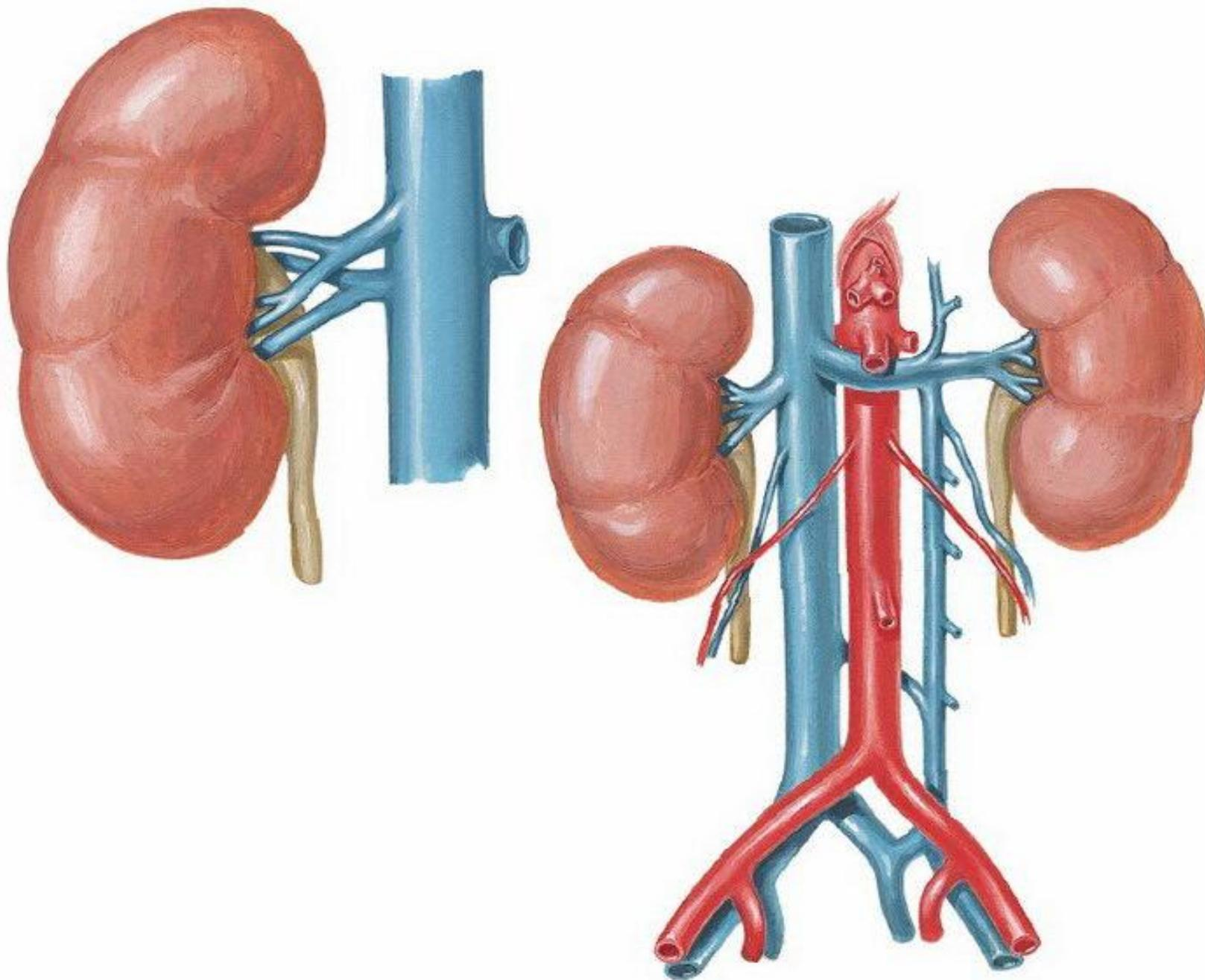

Лимфатические сосуды
забрюшинного
пространства



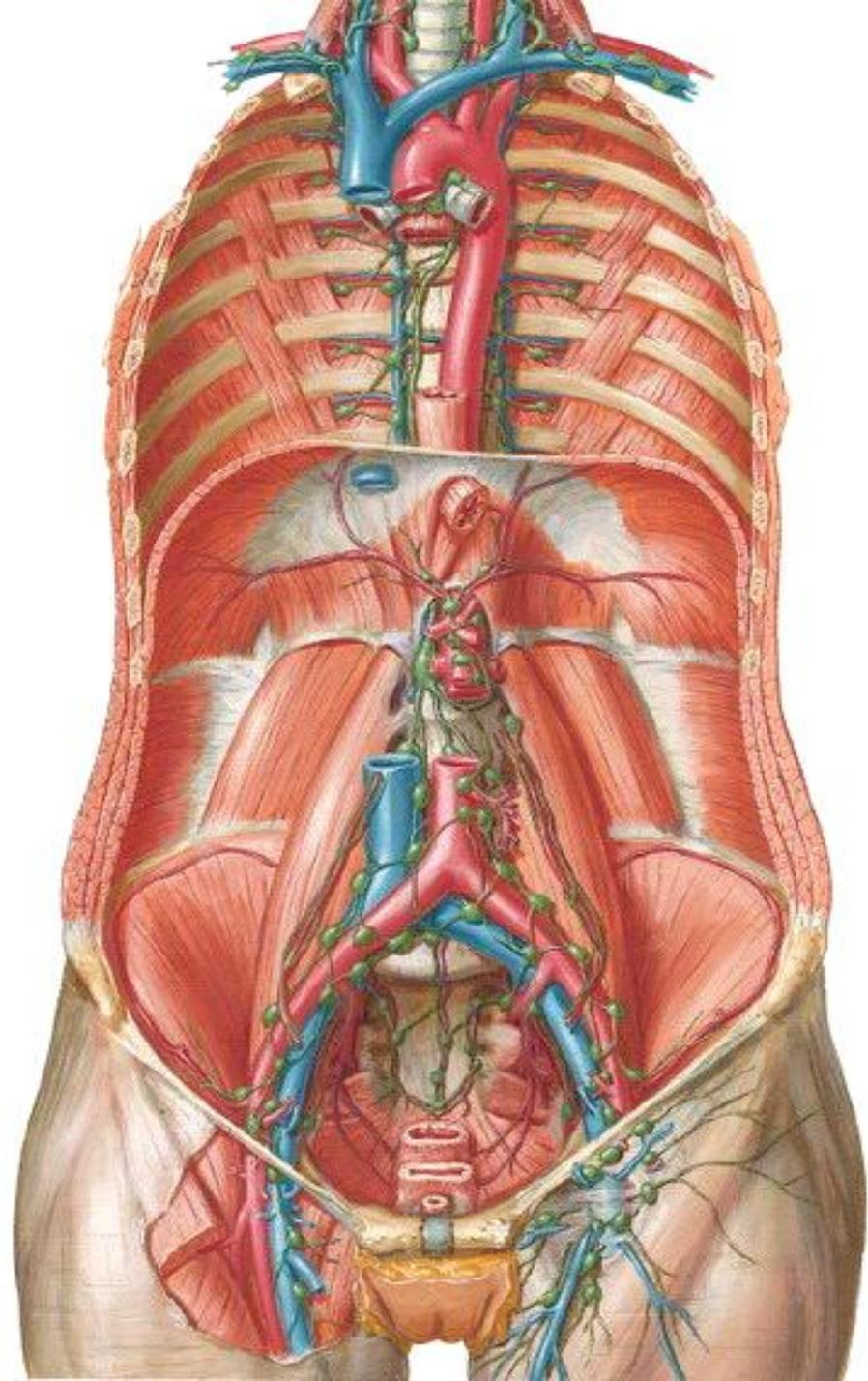

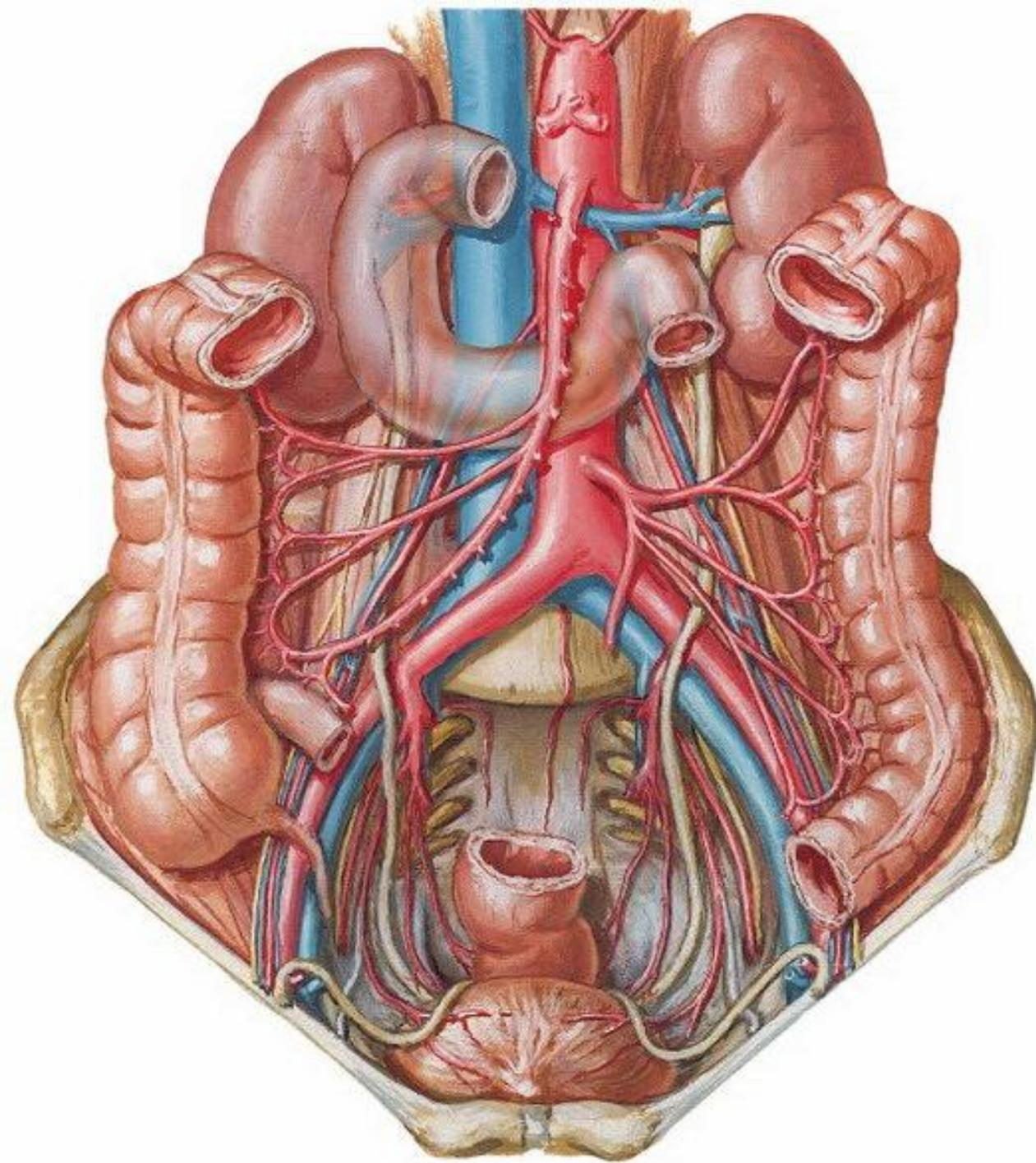

Мочеточники.
Вид спереди.

Артерии мочеточника



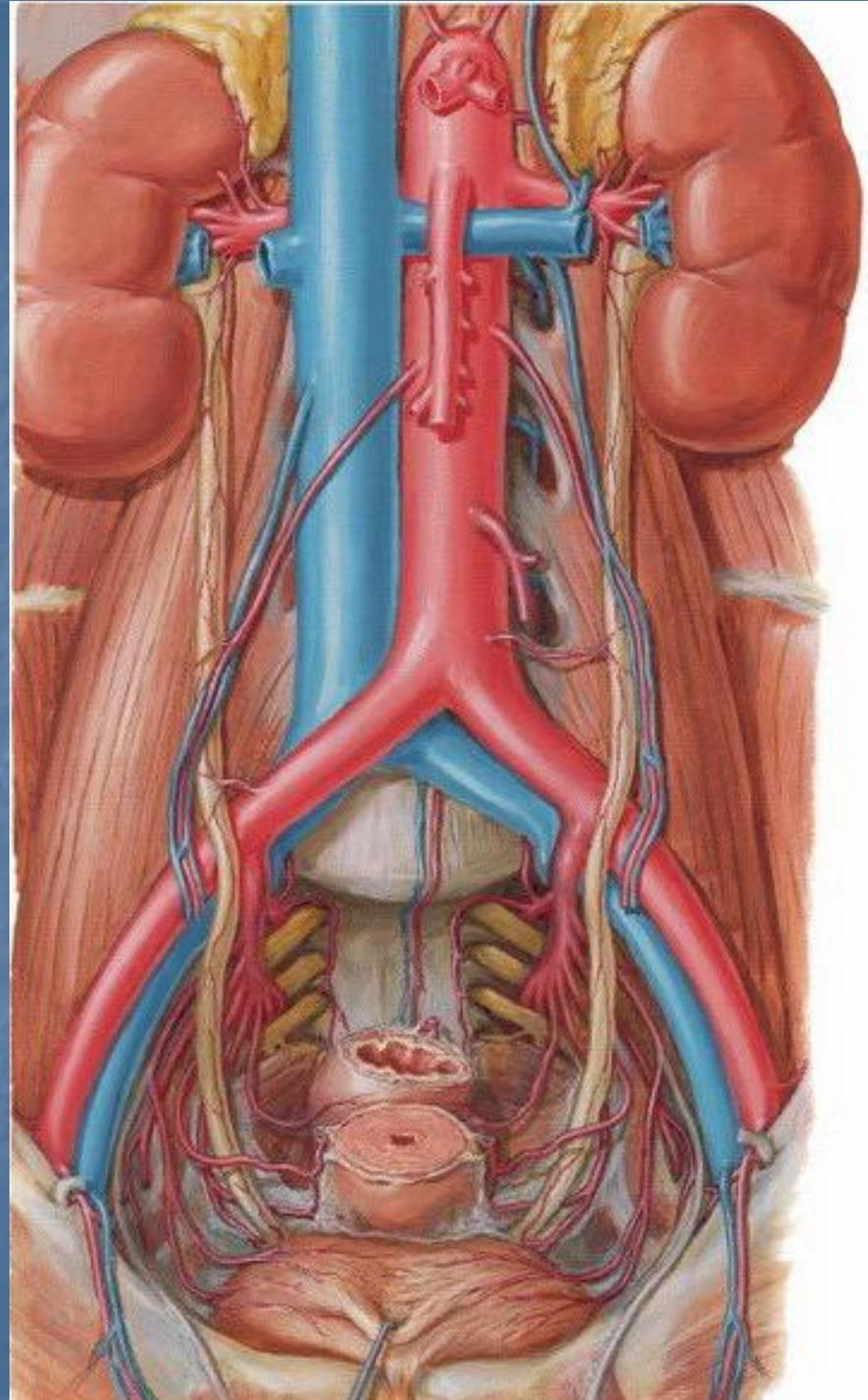

Связки
мочевого
пузыря



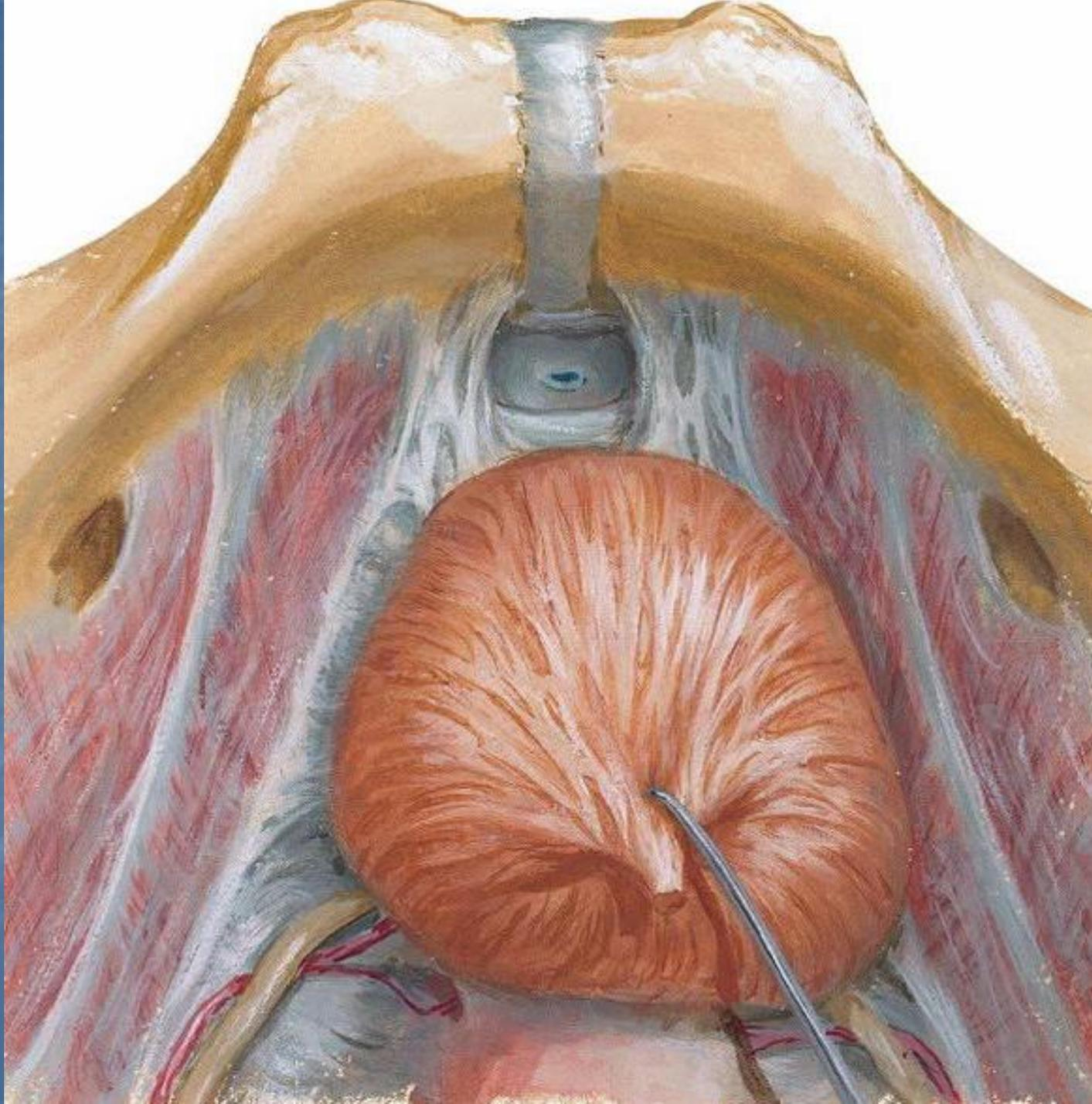

Кости и связки таза

Вид спереди

Вид сзади



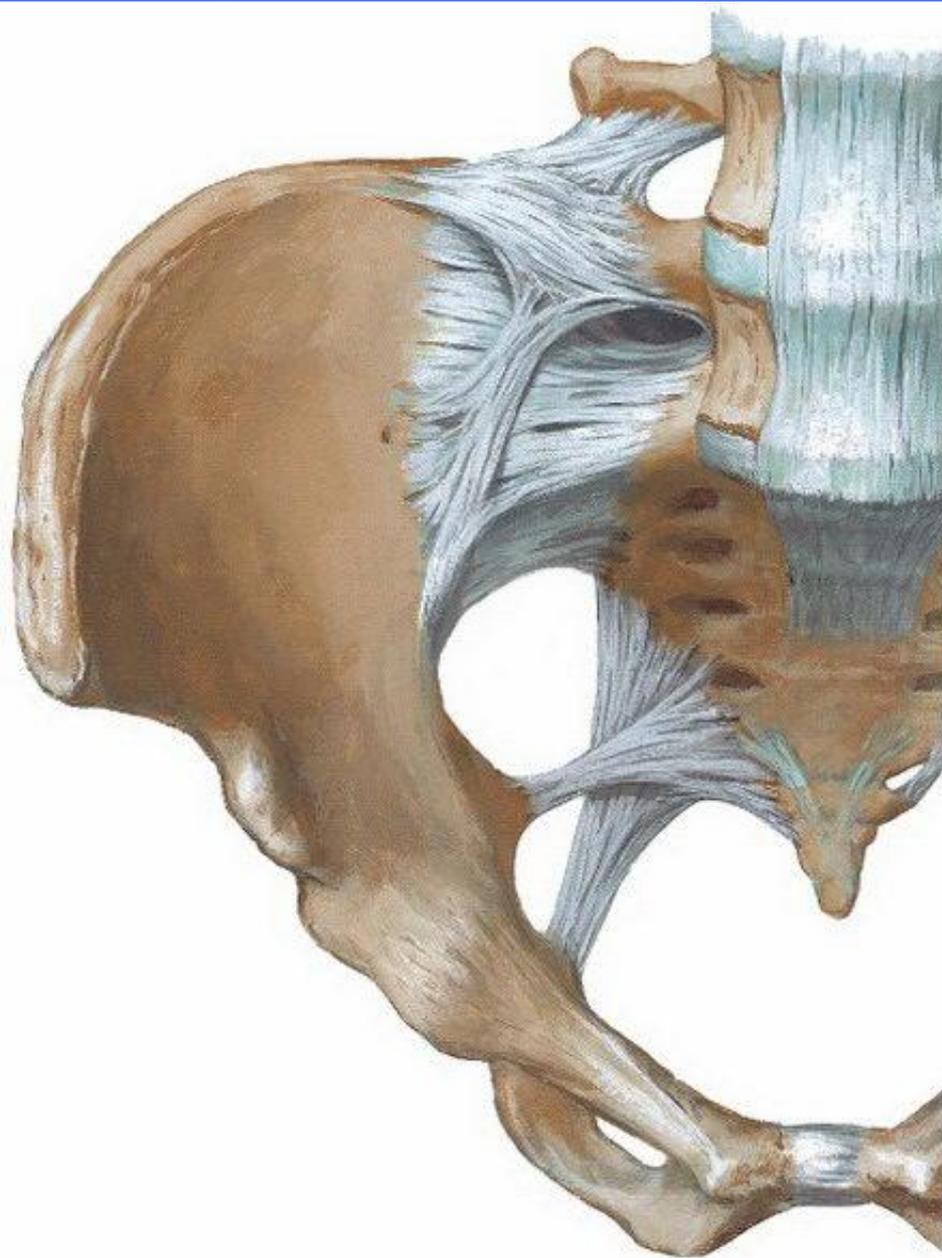

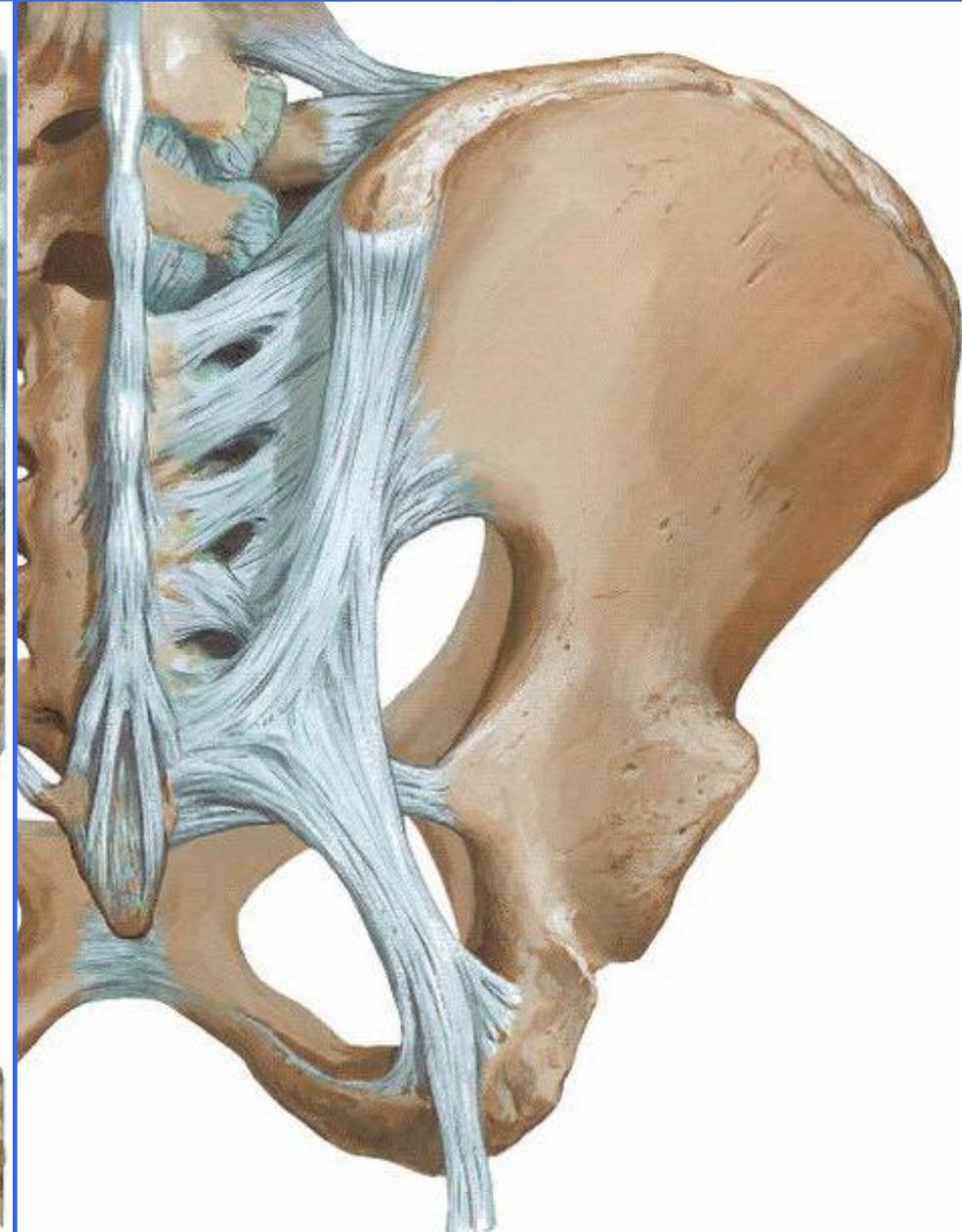

Латеральная
поверхность

Кости и связки таза.

Медиальная
поверхность



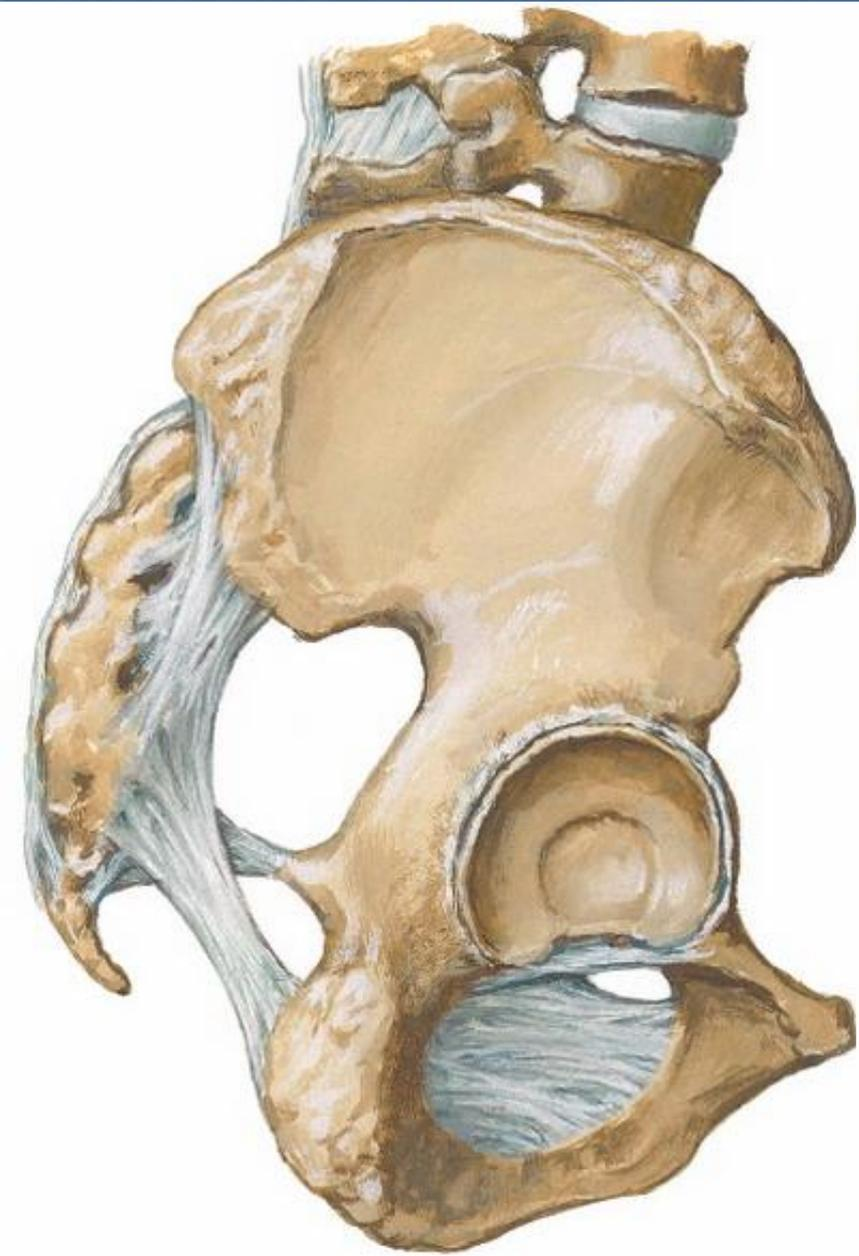

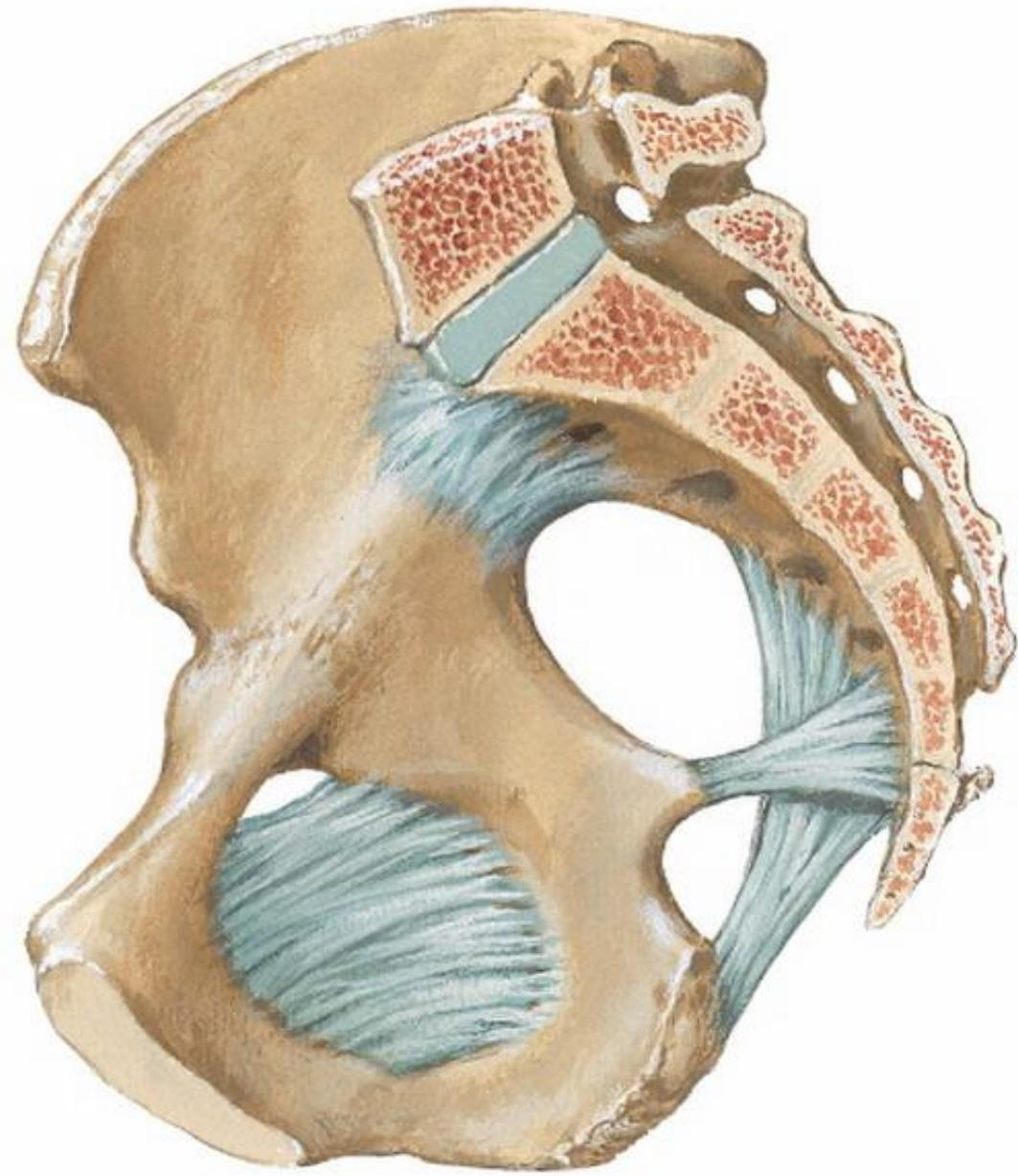

Ход брюшины в малом тазу

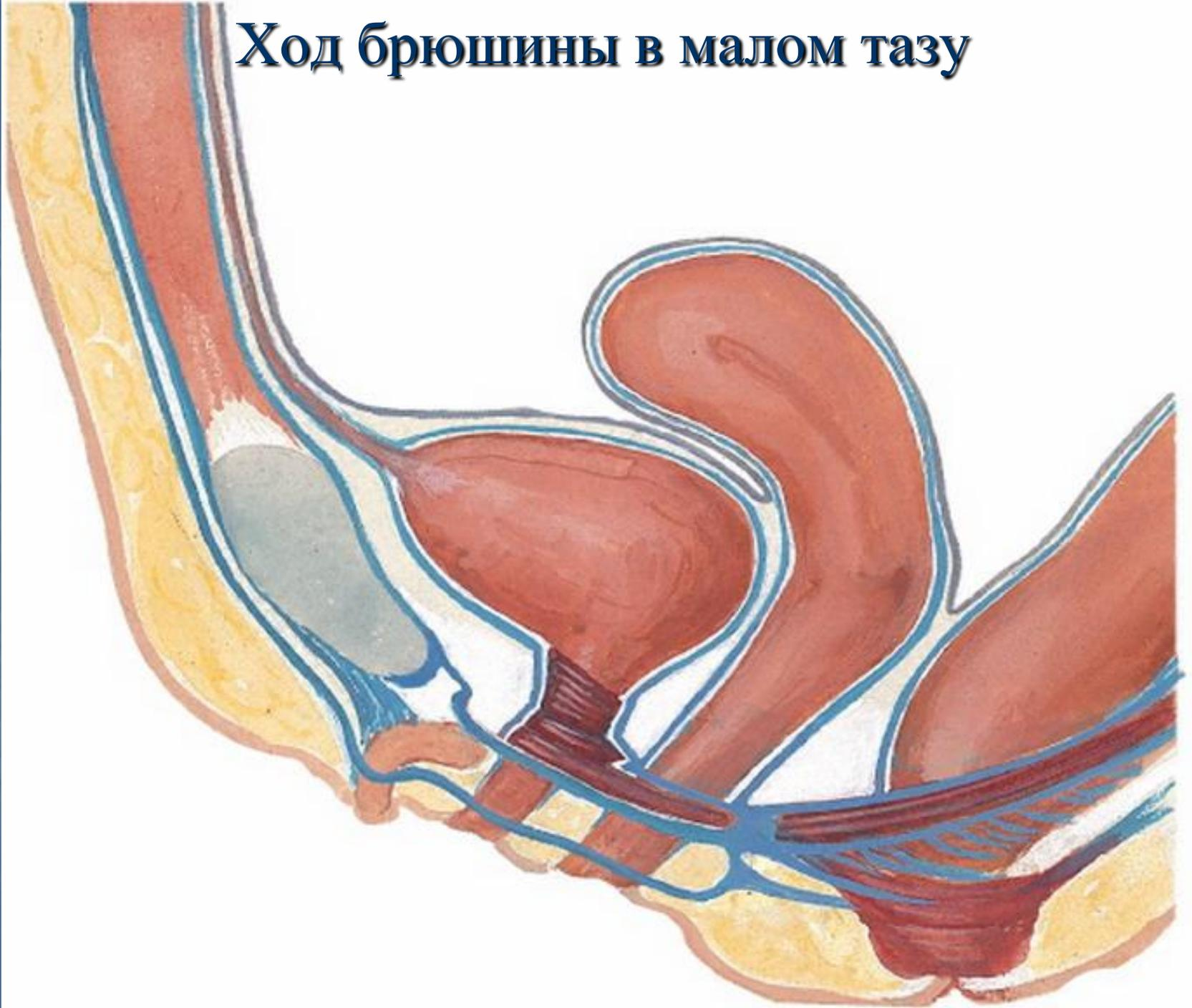

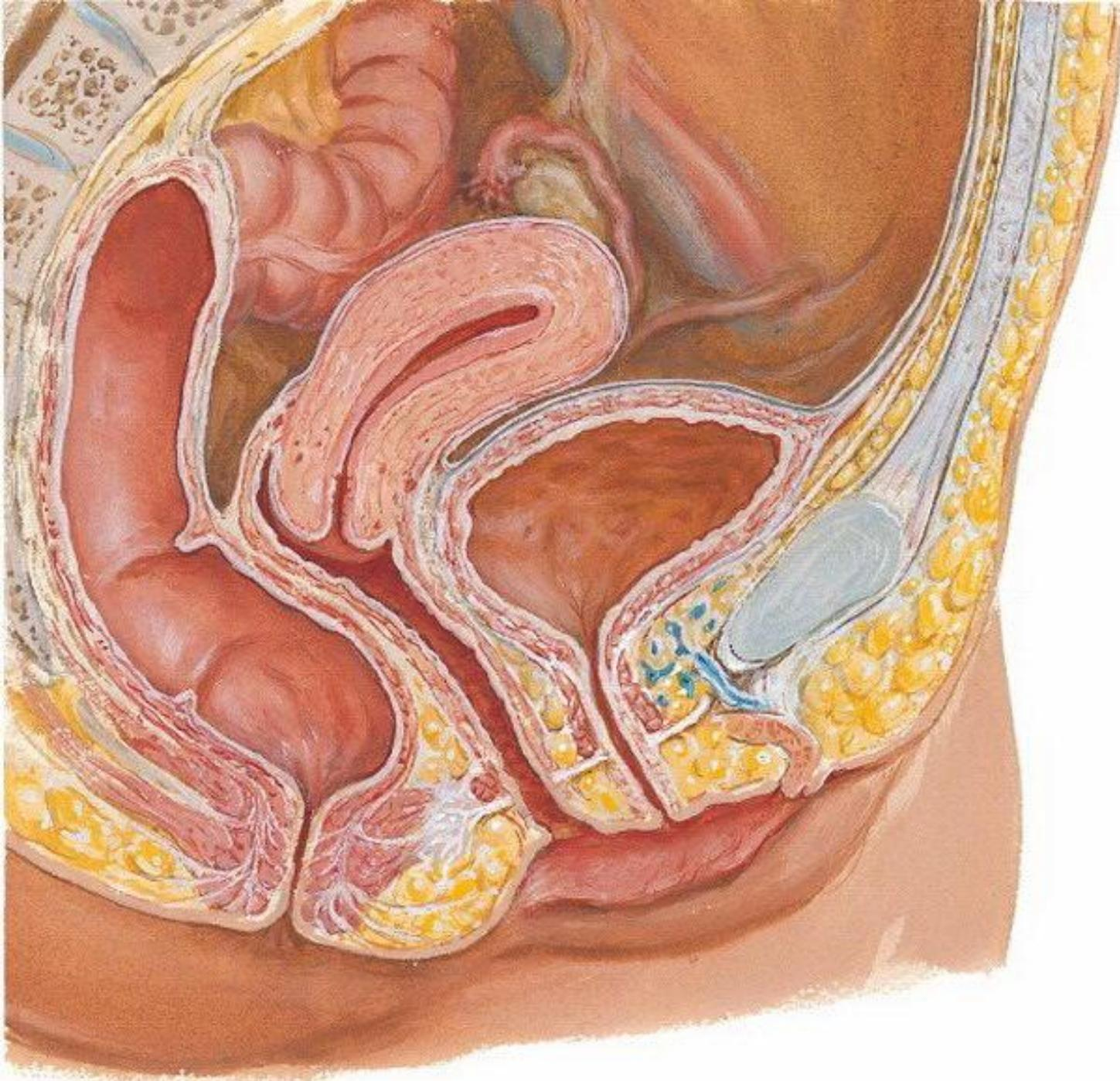

Сагиттальный
срез женского
таза

Сагиттальный
срез
мужского таза

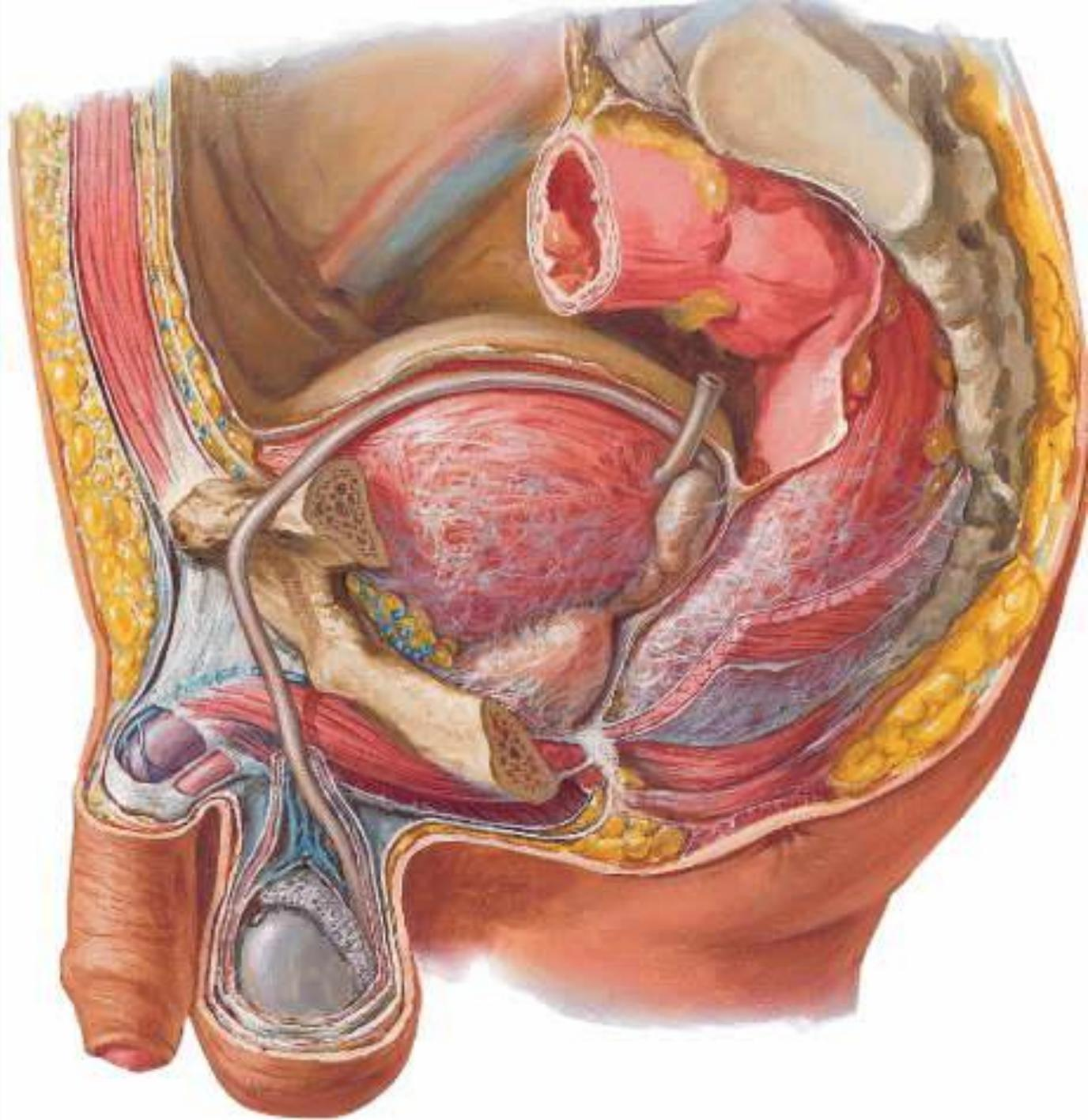

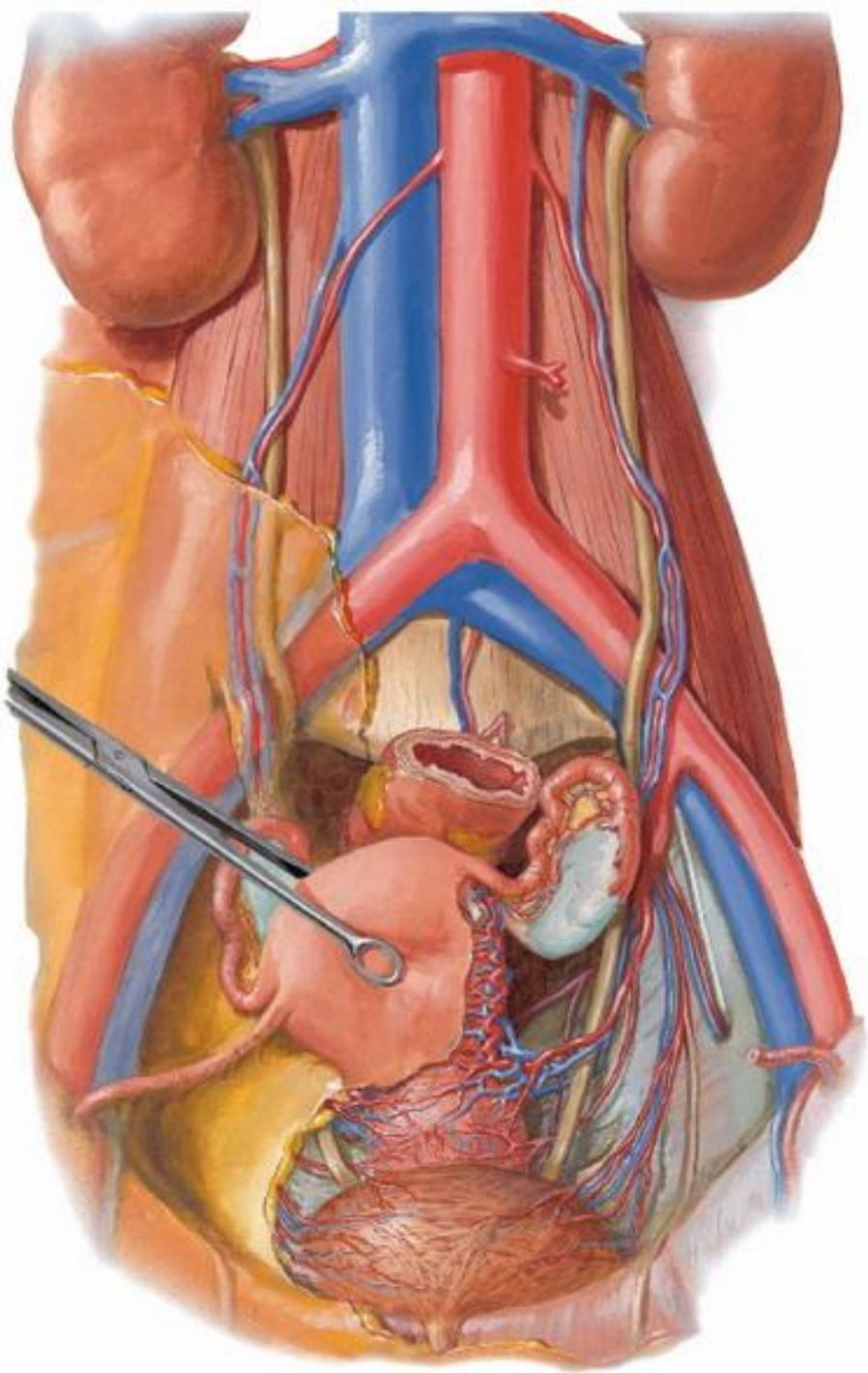

Сосуды женского таза

Органы таза.



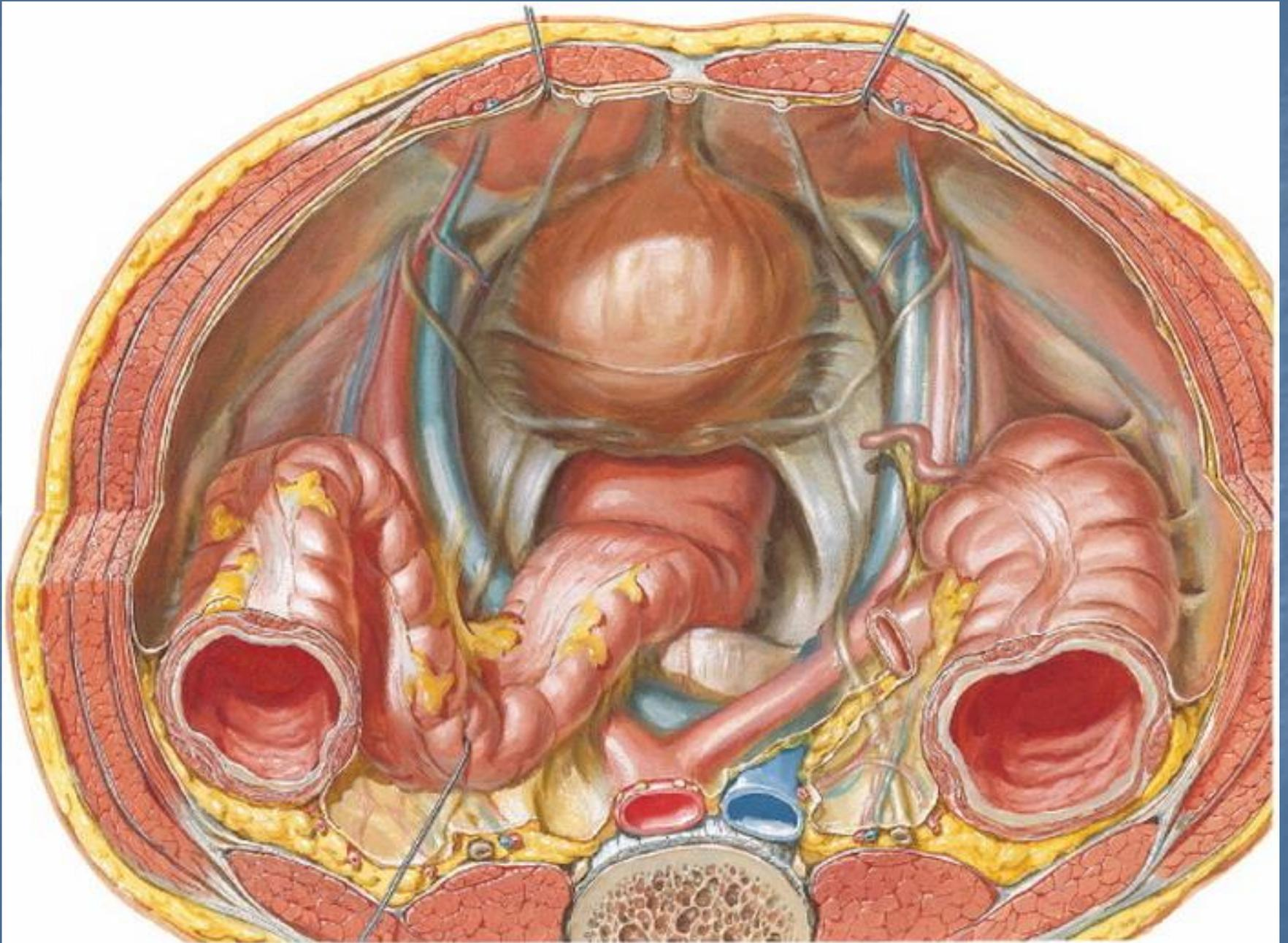

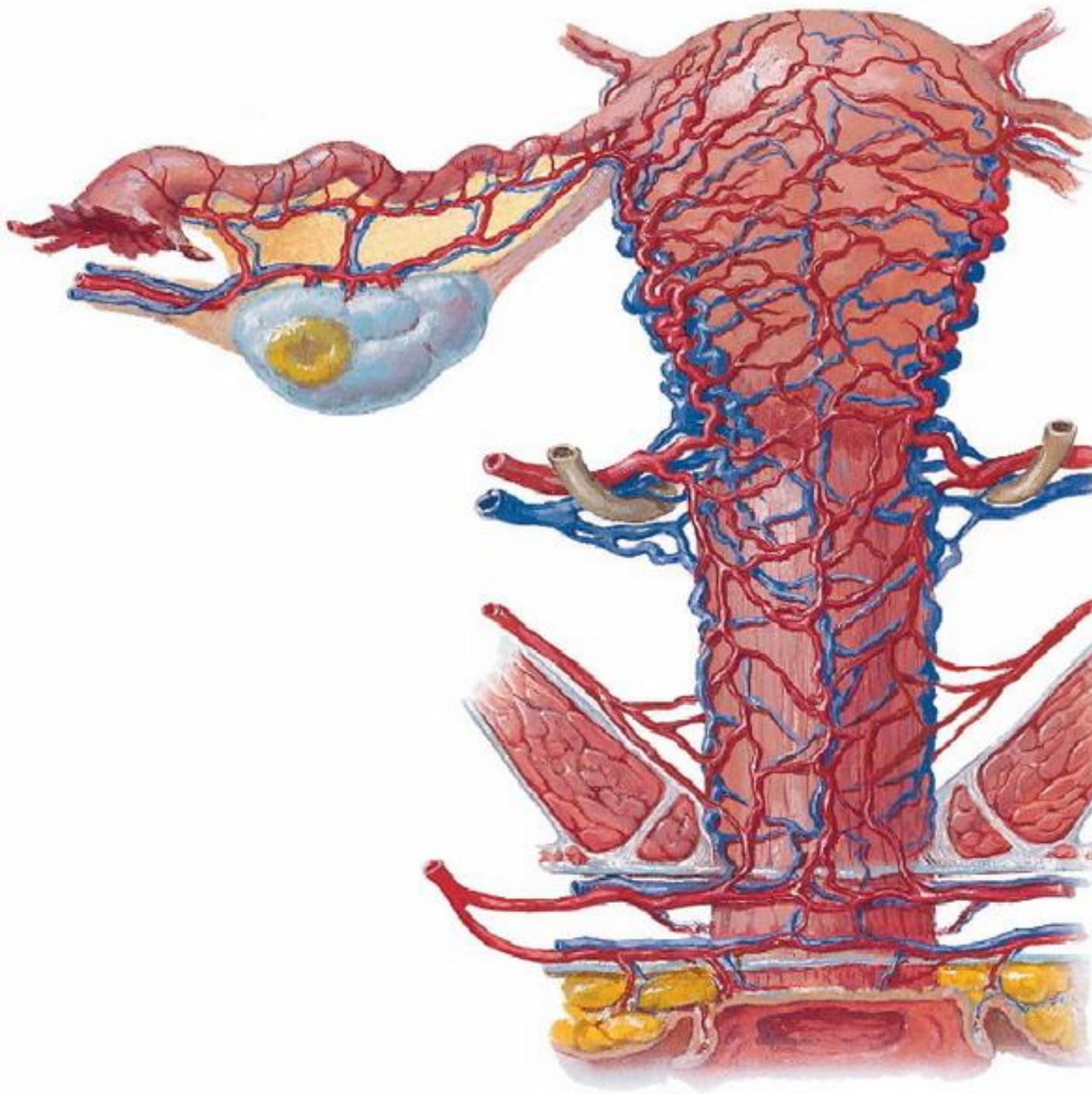

Артерии,
вены матки
и ее
придатков

Фронтальный срез матки и маточных труб



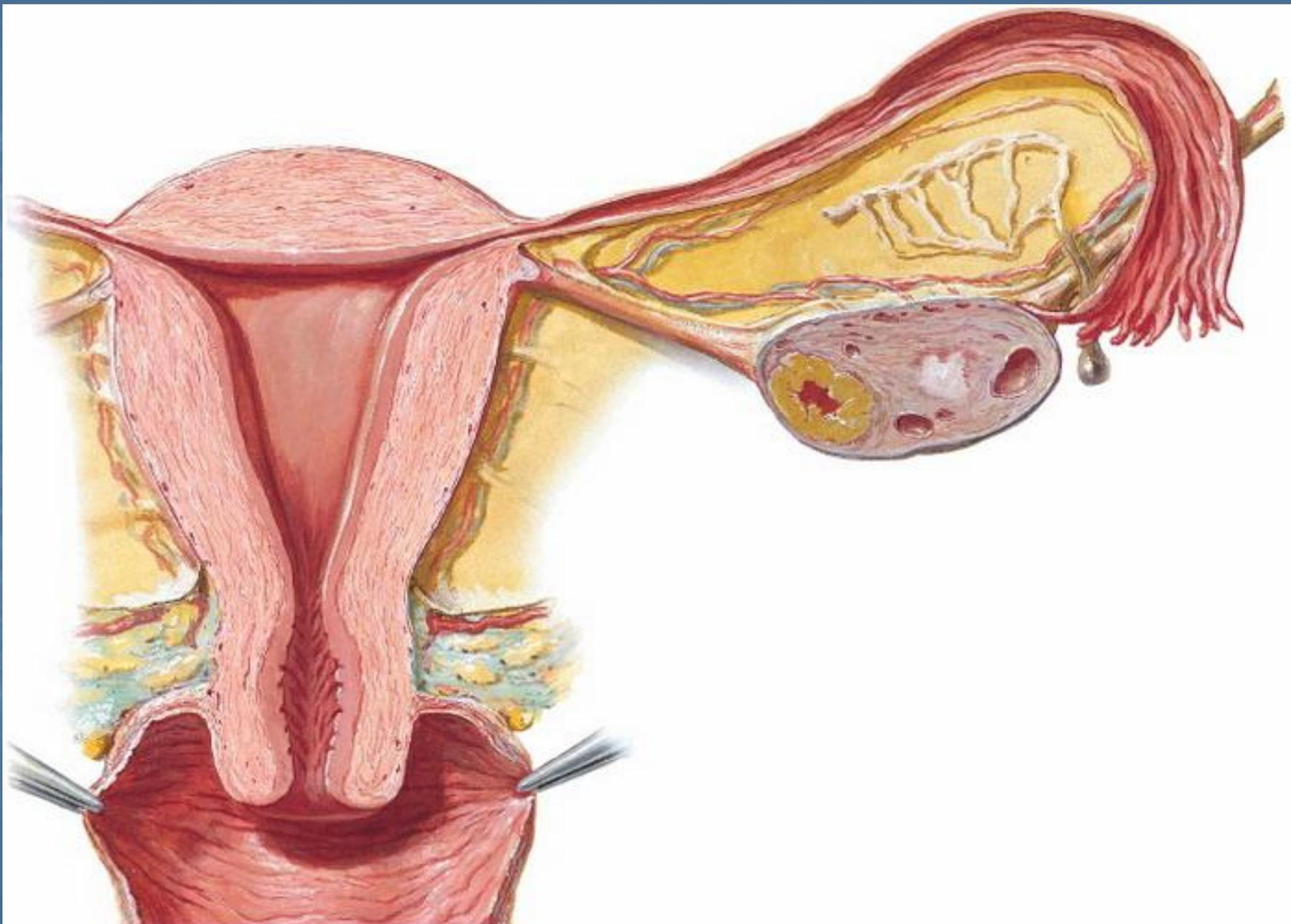

Варианты расположения матки.





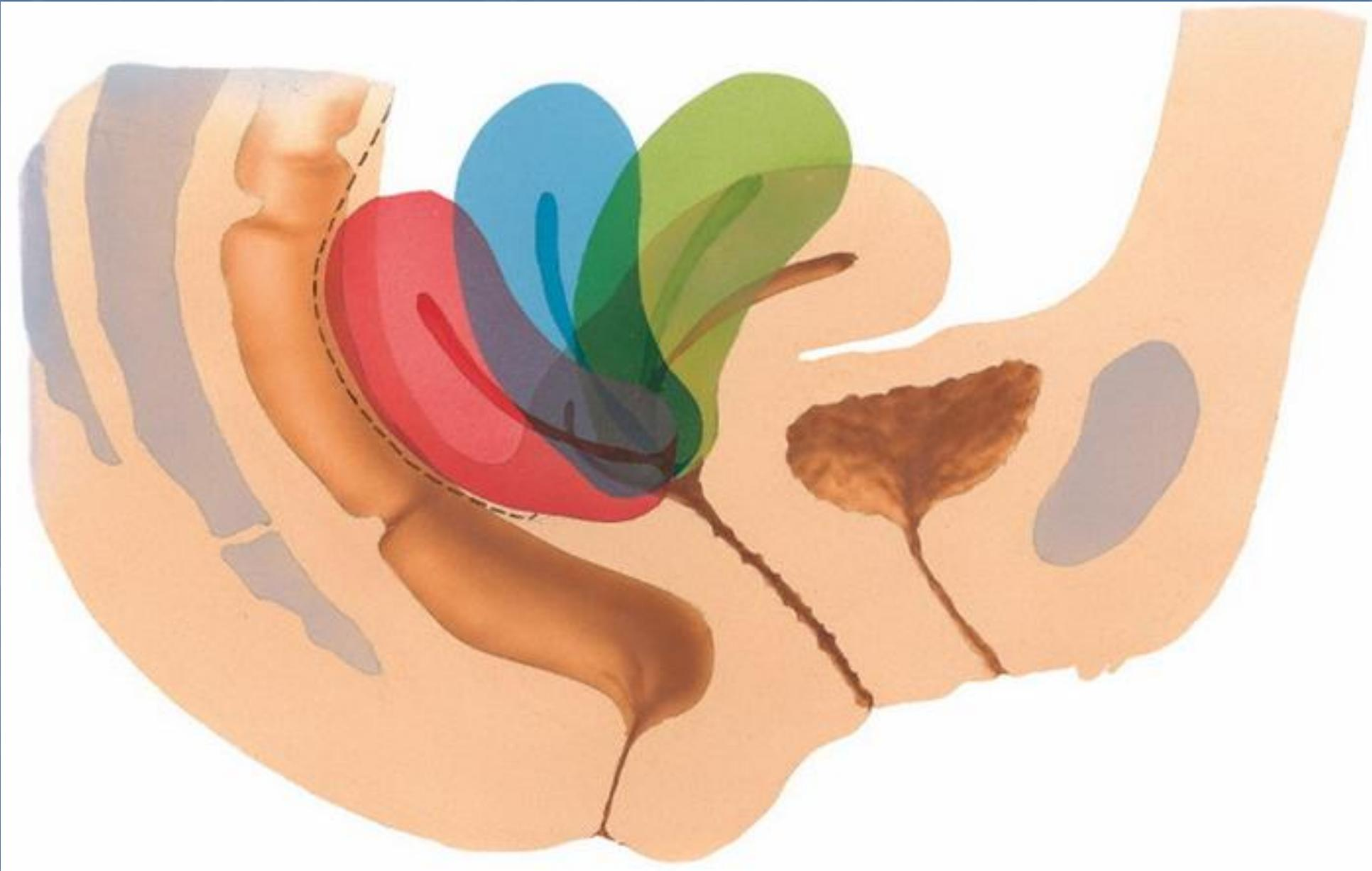

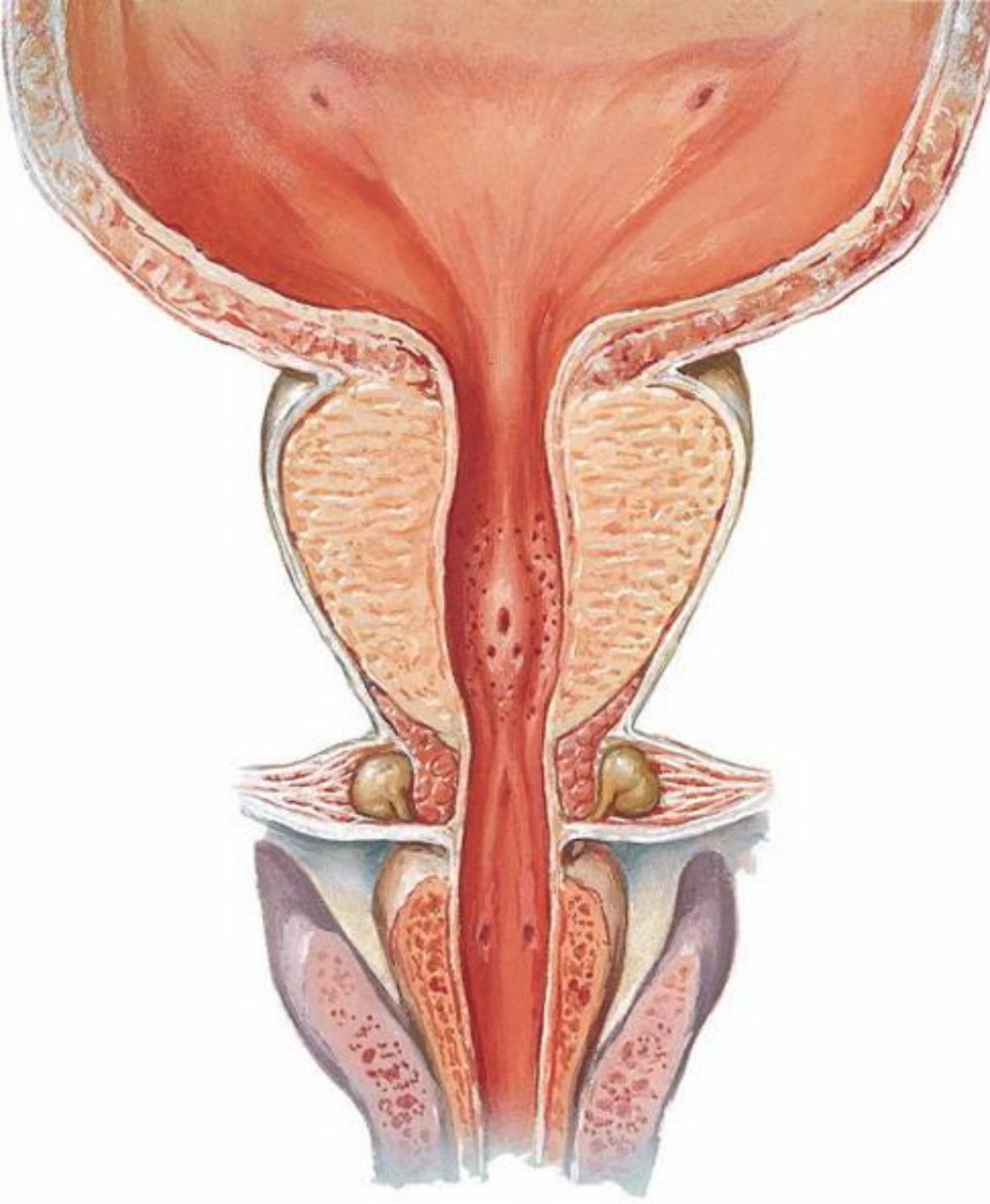

Топография
предстательной
железы

Топография яичка



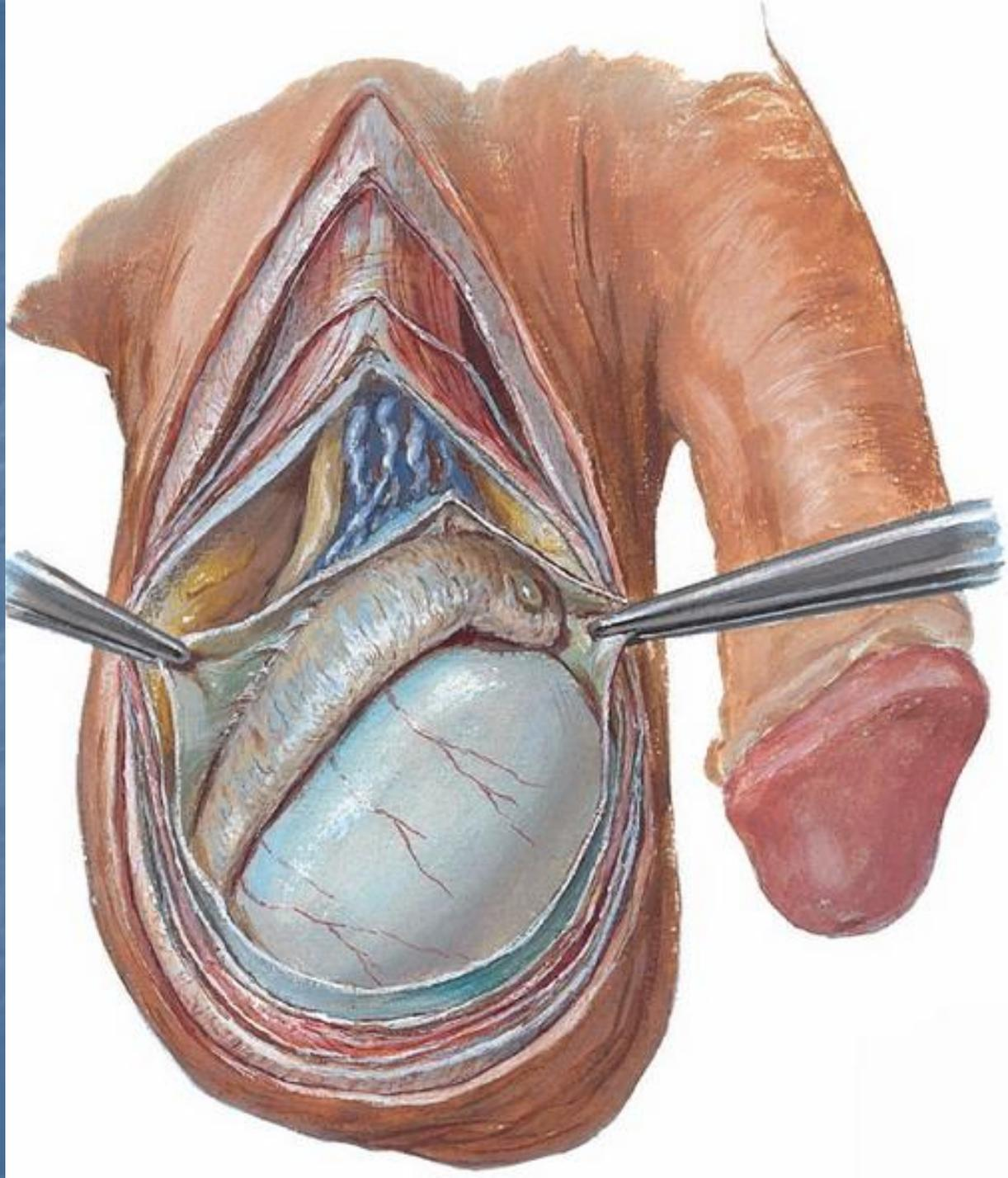

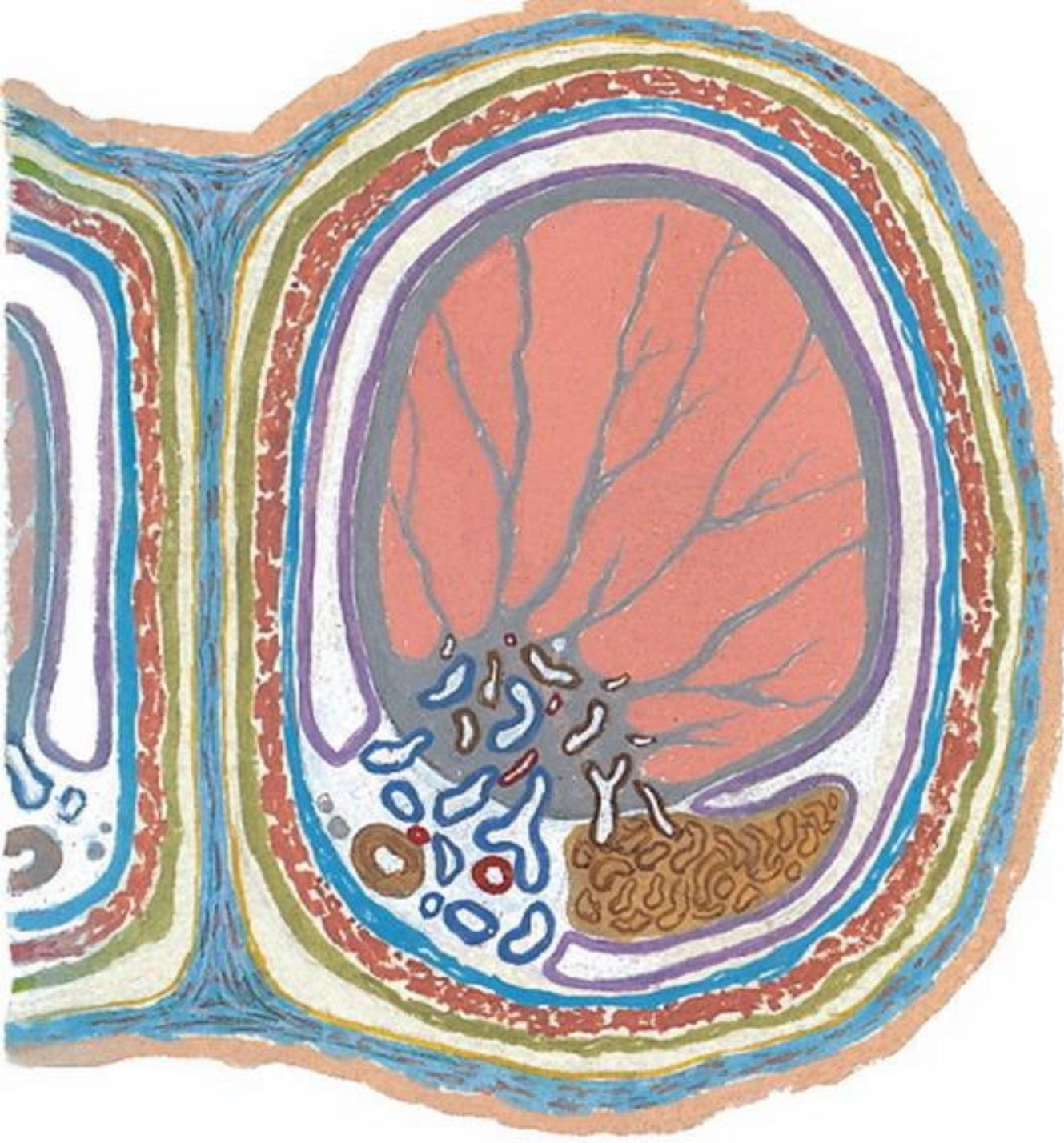

Оболочки яичка

Топография женских мочеточников.



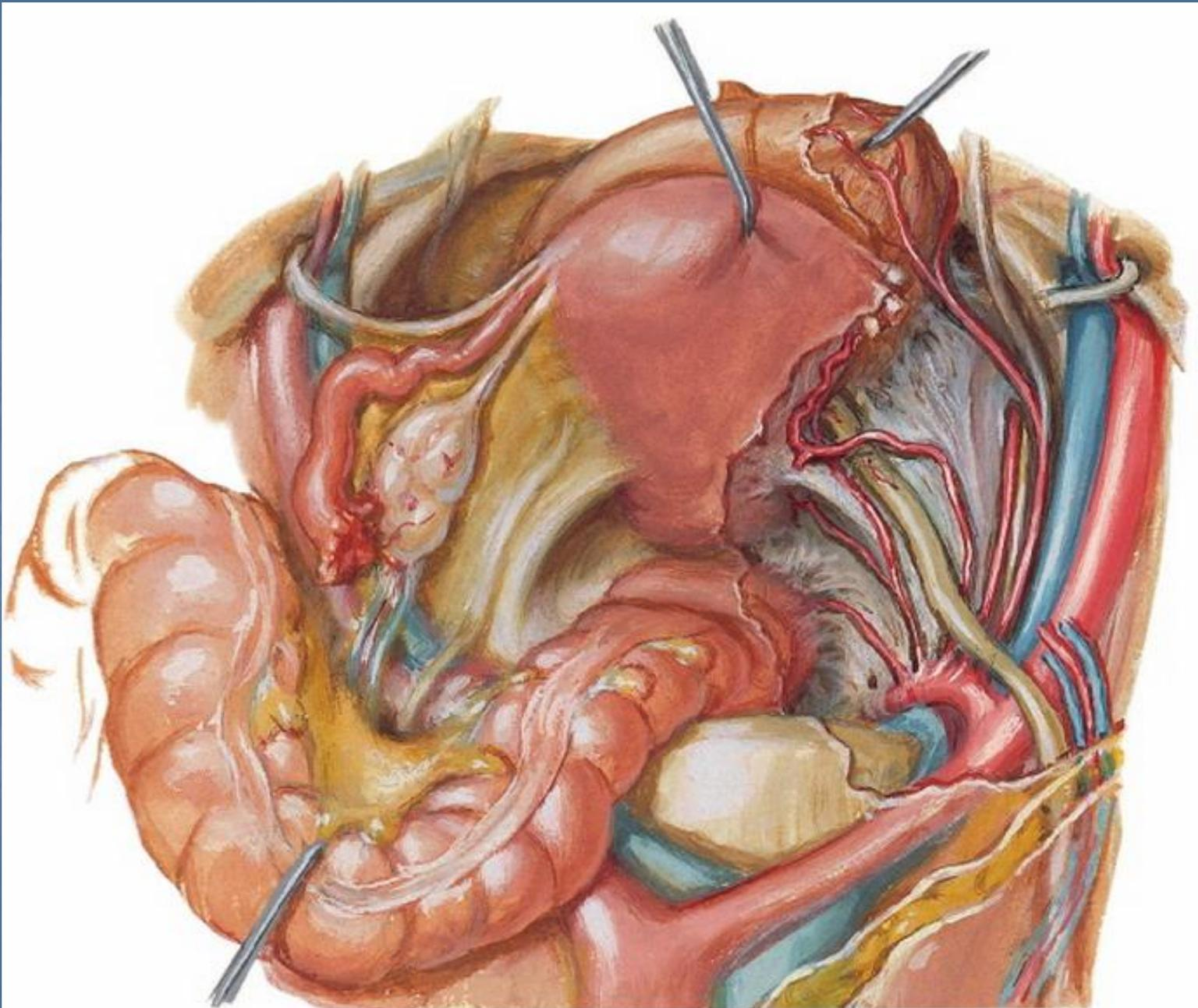

Диафрагма таза женская. Вид сверху.



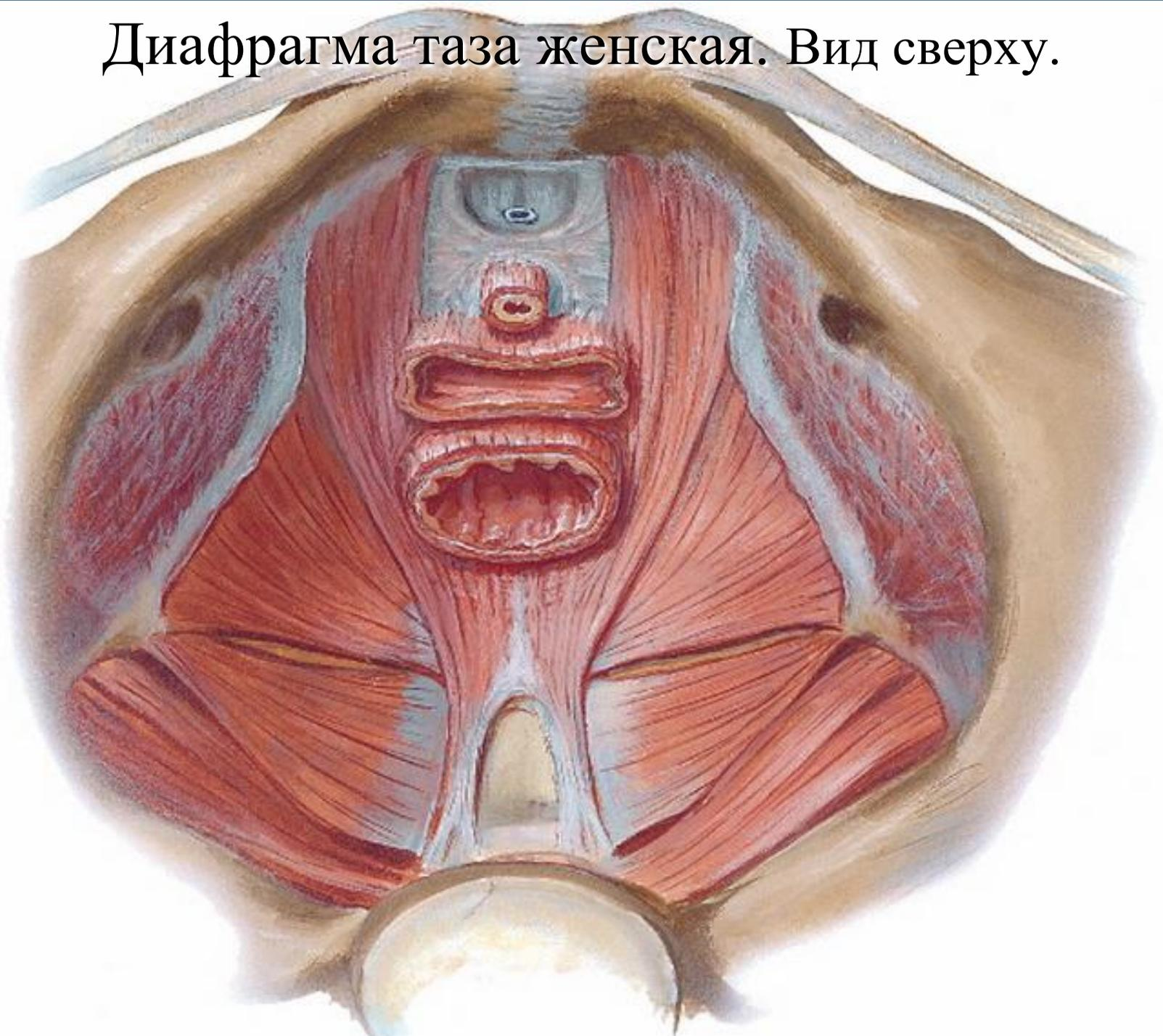

Диафрагма таза женская. Вид снизу.



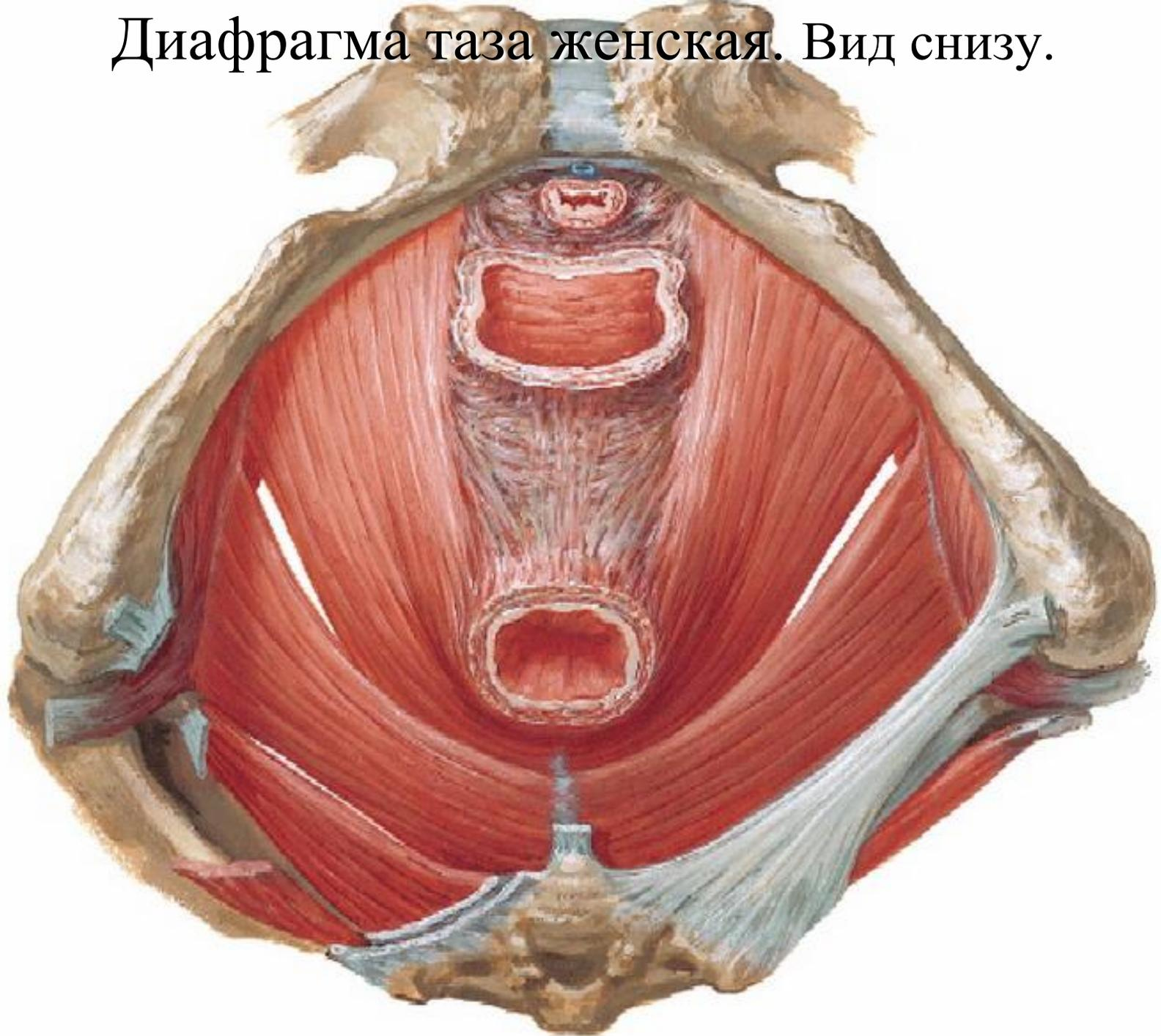

Диафрагма таза мужская. Вид снизу.



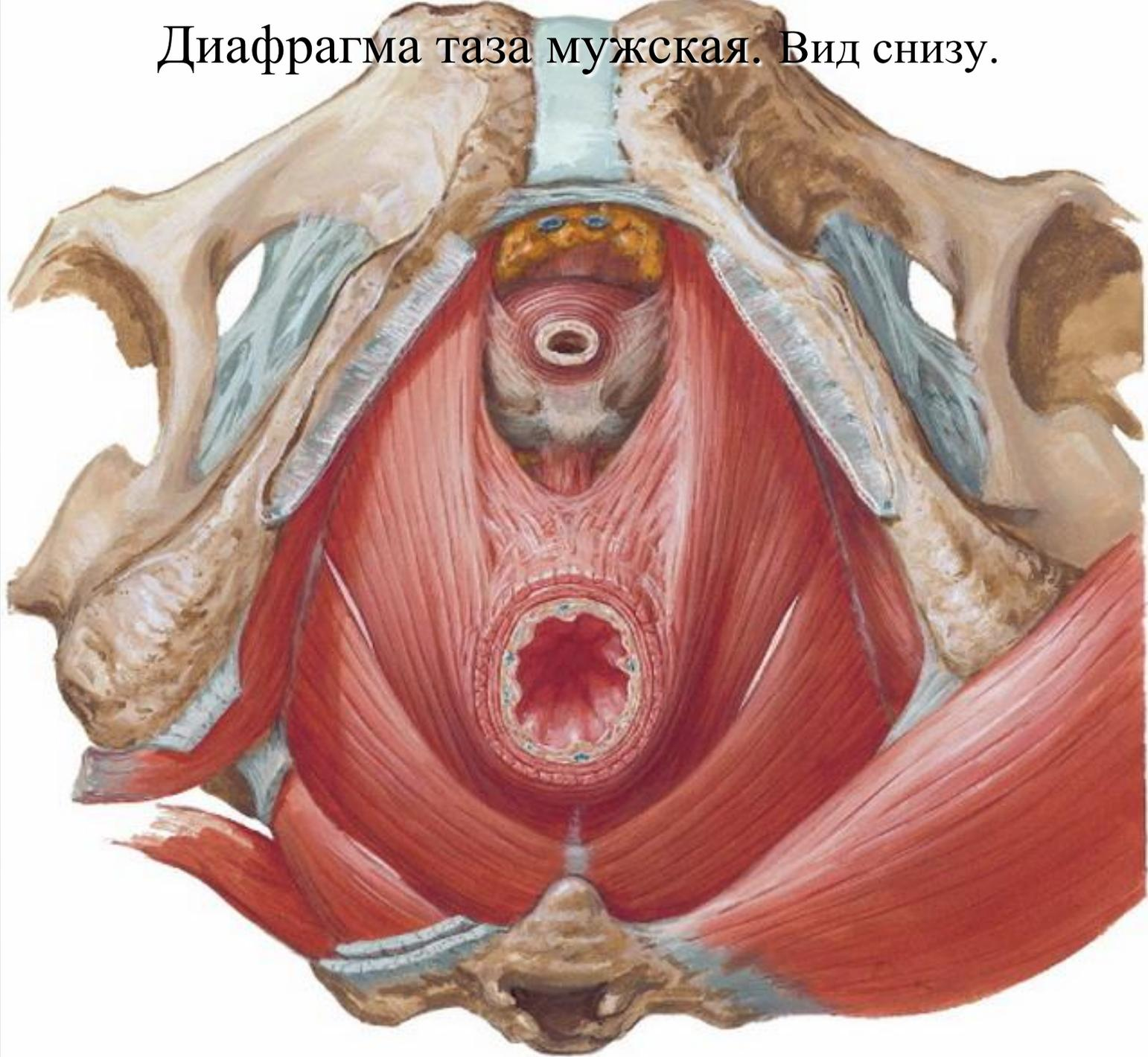

Женская промежность

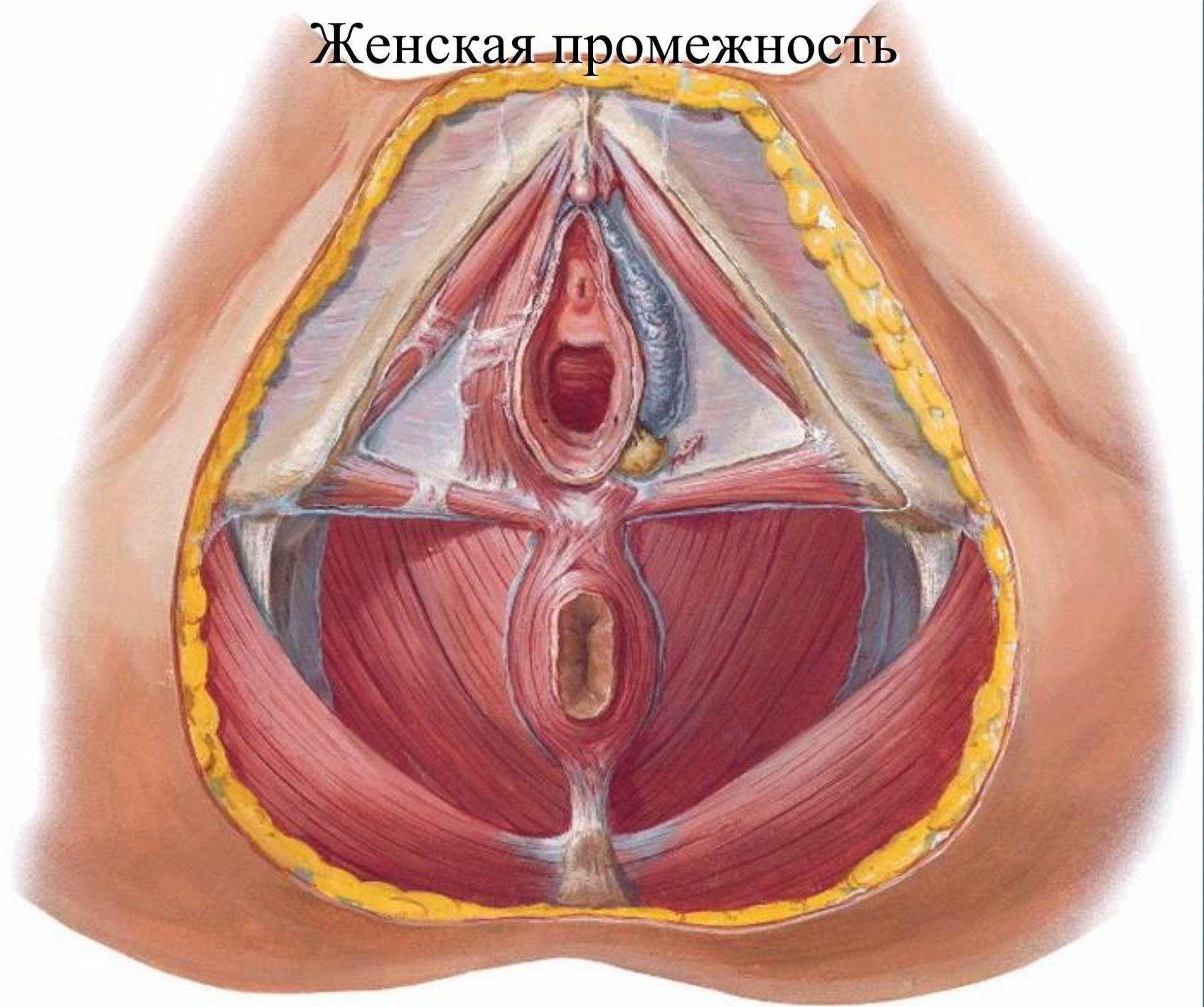

Топография прямой кишки



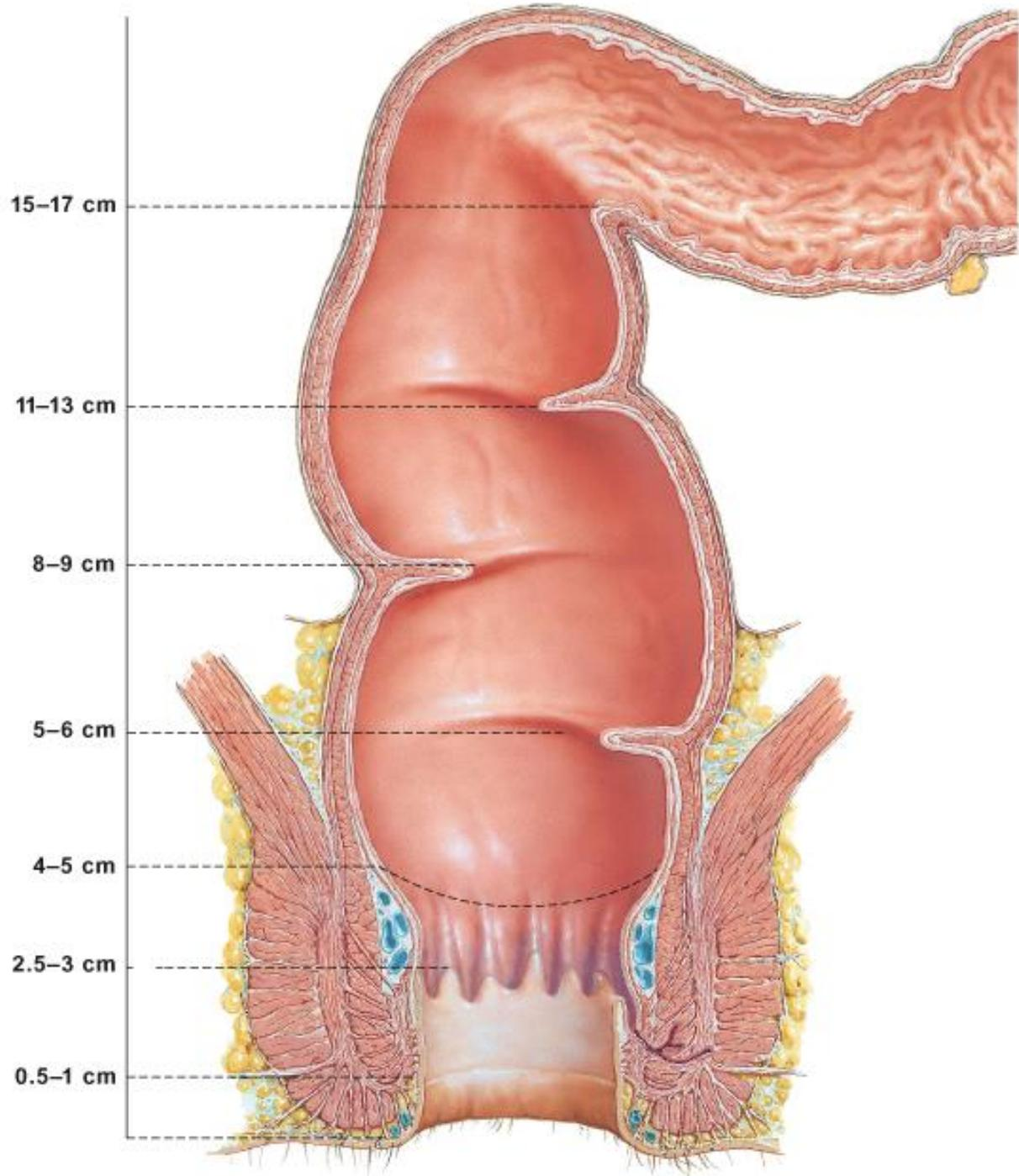

Прямая кишка





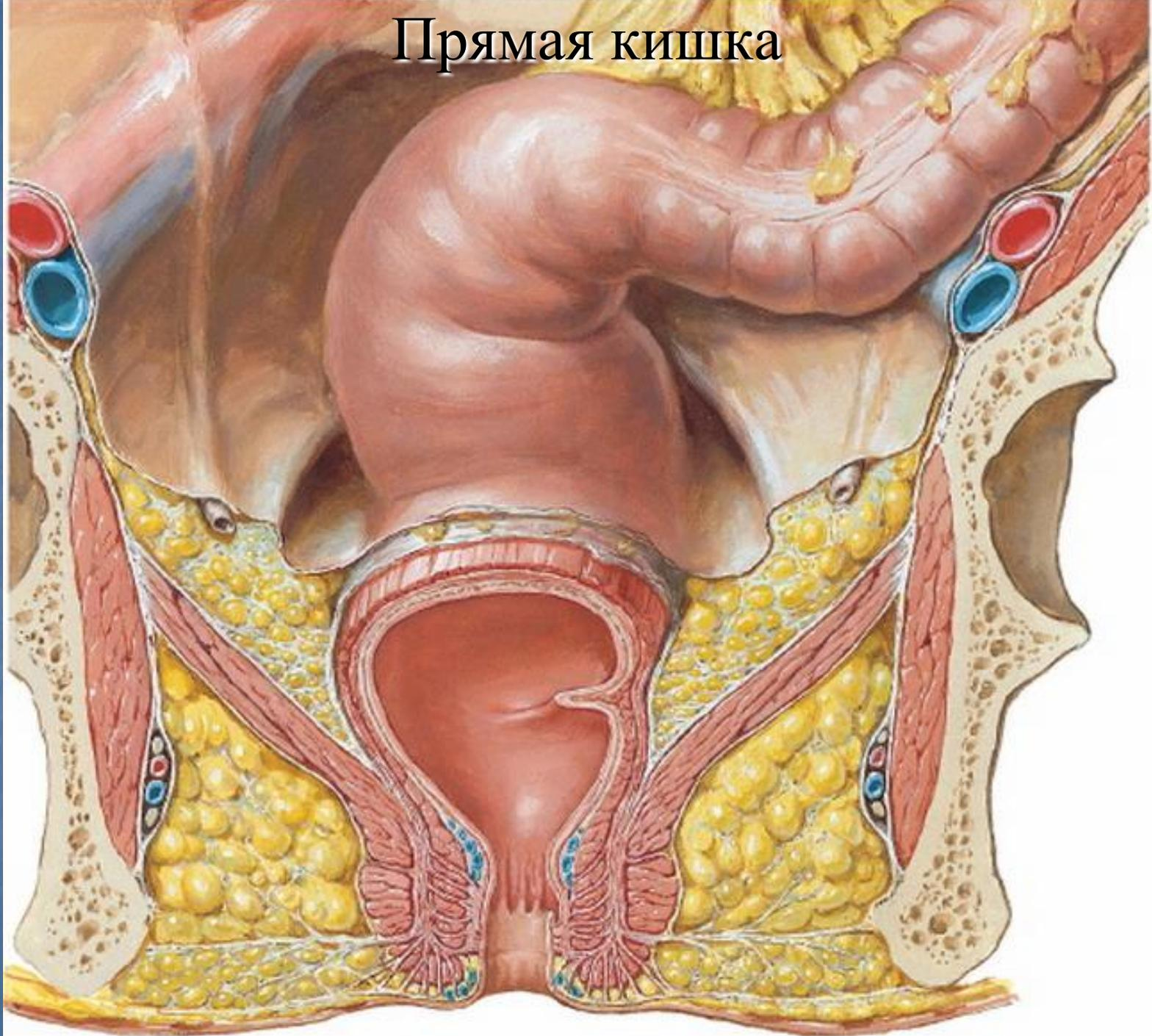

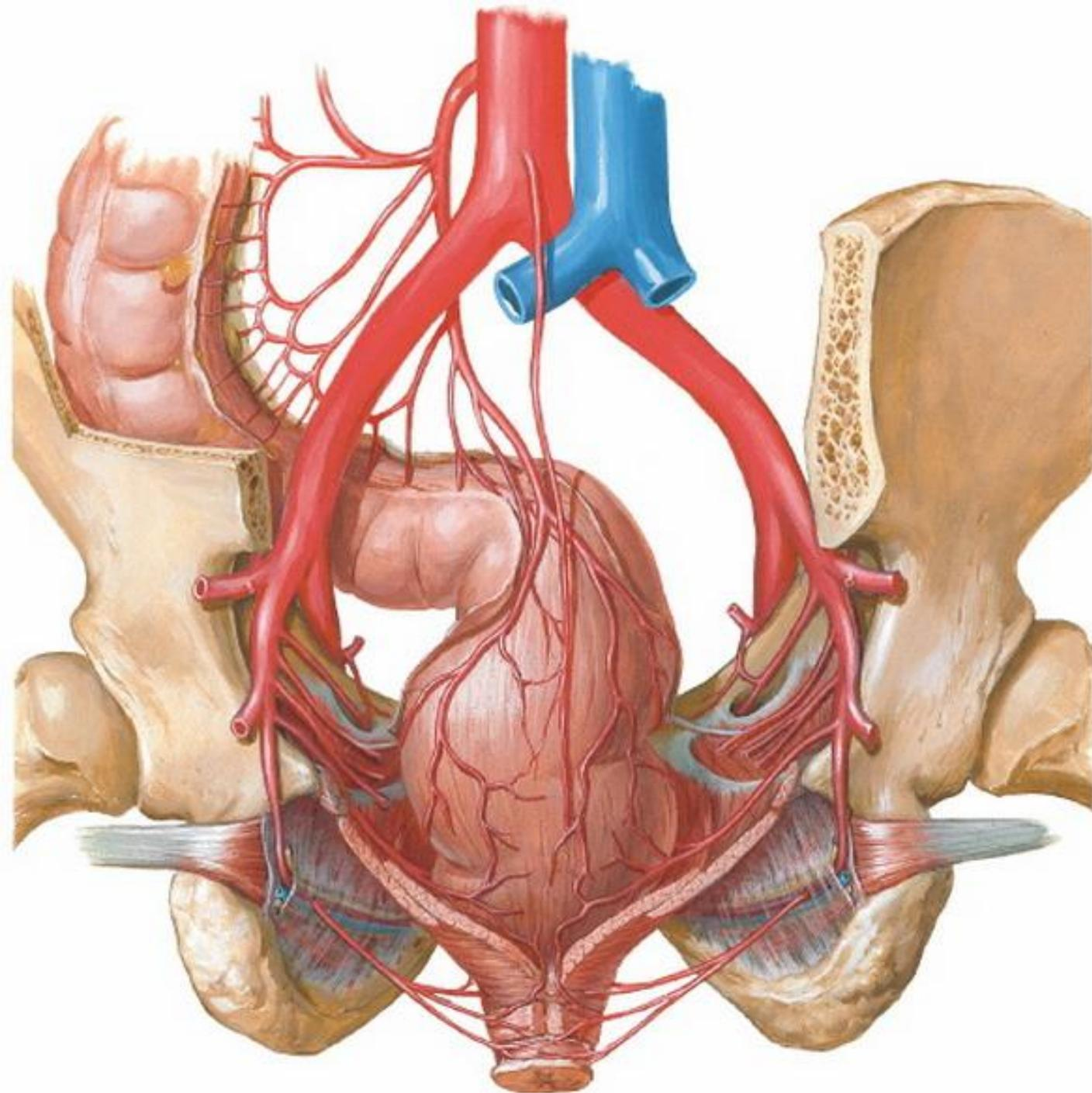

Артерии прямой кишки

Вены прямой кишки.



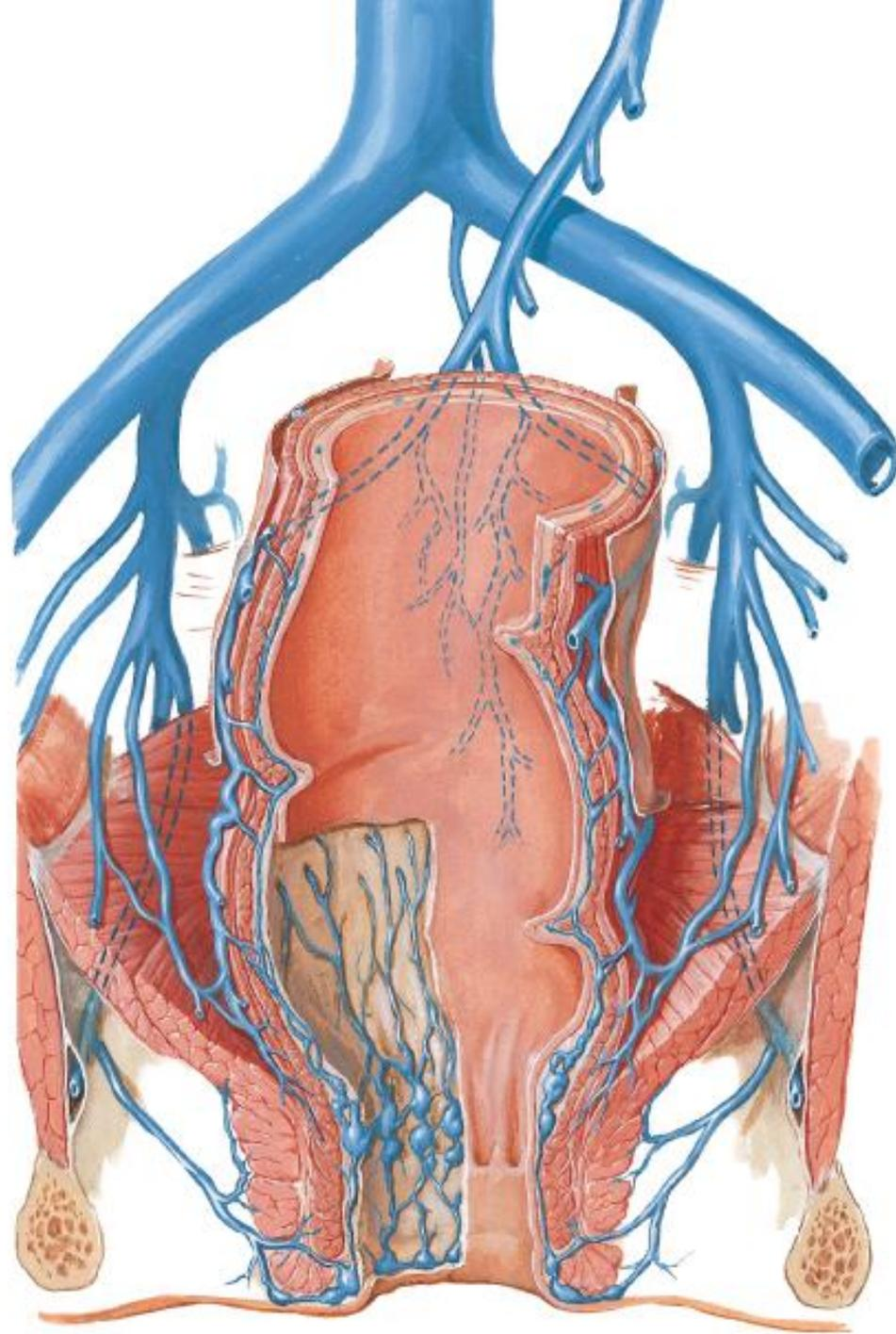

РЕНТГЕНОВСКАЯ КОМПЬЮТЕРНАЯ ТОМОГРАФИЯ ОРГАНОВ
ЗАБРЮШИННОГО ПРОСТРАНСТВА И ТАЗА

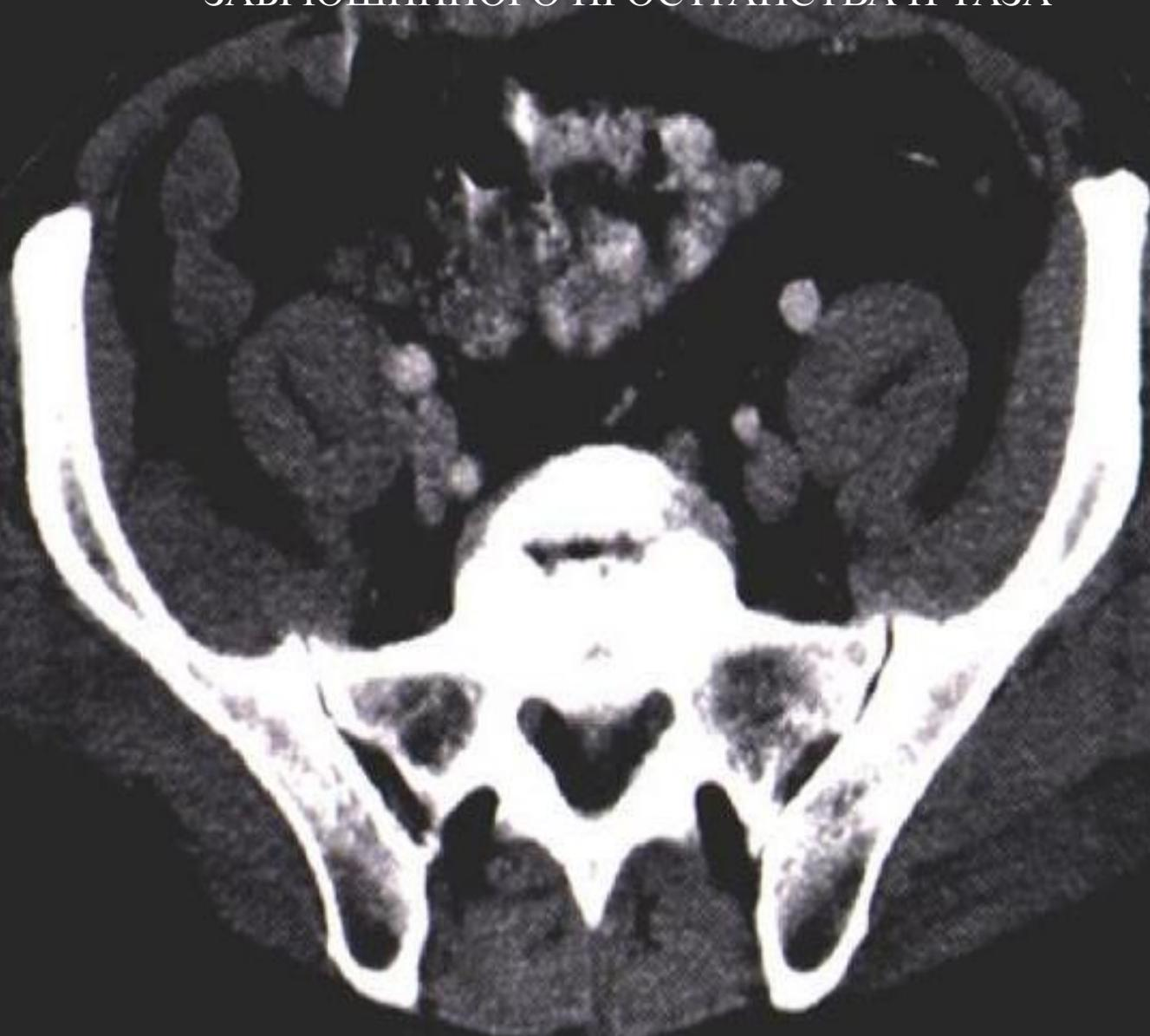

РЕНТГЕНОВСКАЯ КОМПЬЮТЕРНАЯ ТОМОГРАФИЯ ОРГАНОВ
ЗАБРЮШИННОГО ПРОСТРАНСТВА И ТАЗА



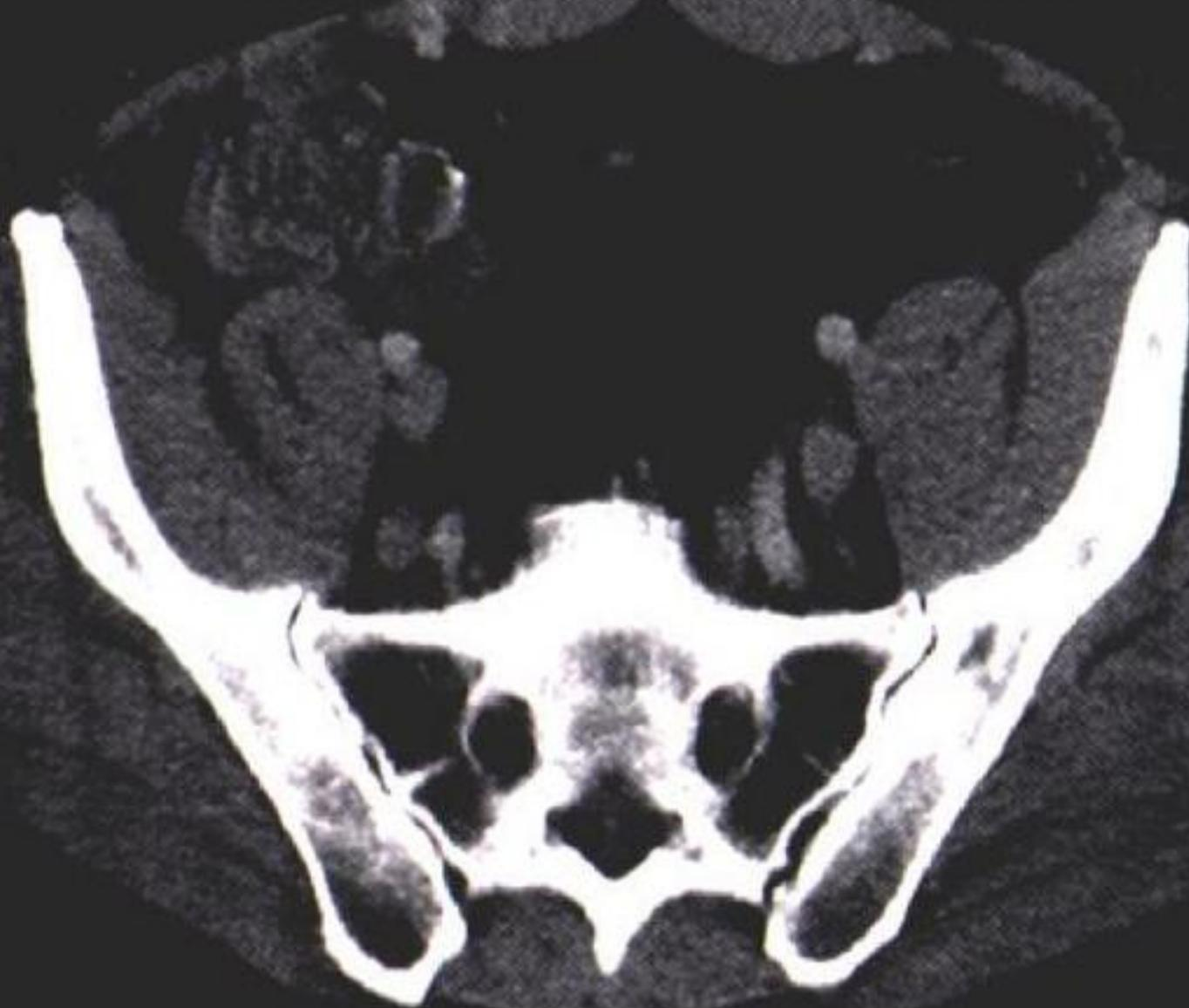

Задняя пиелотомия.



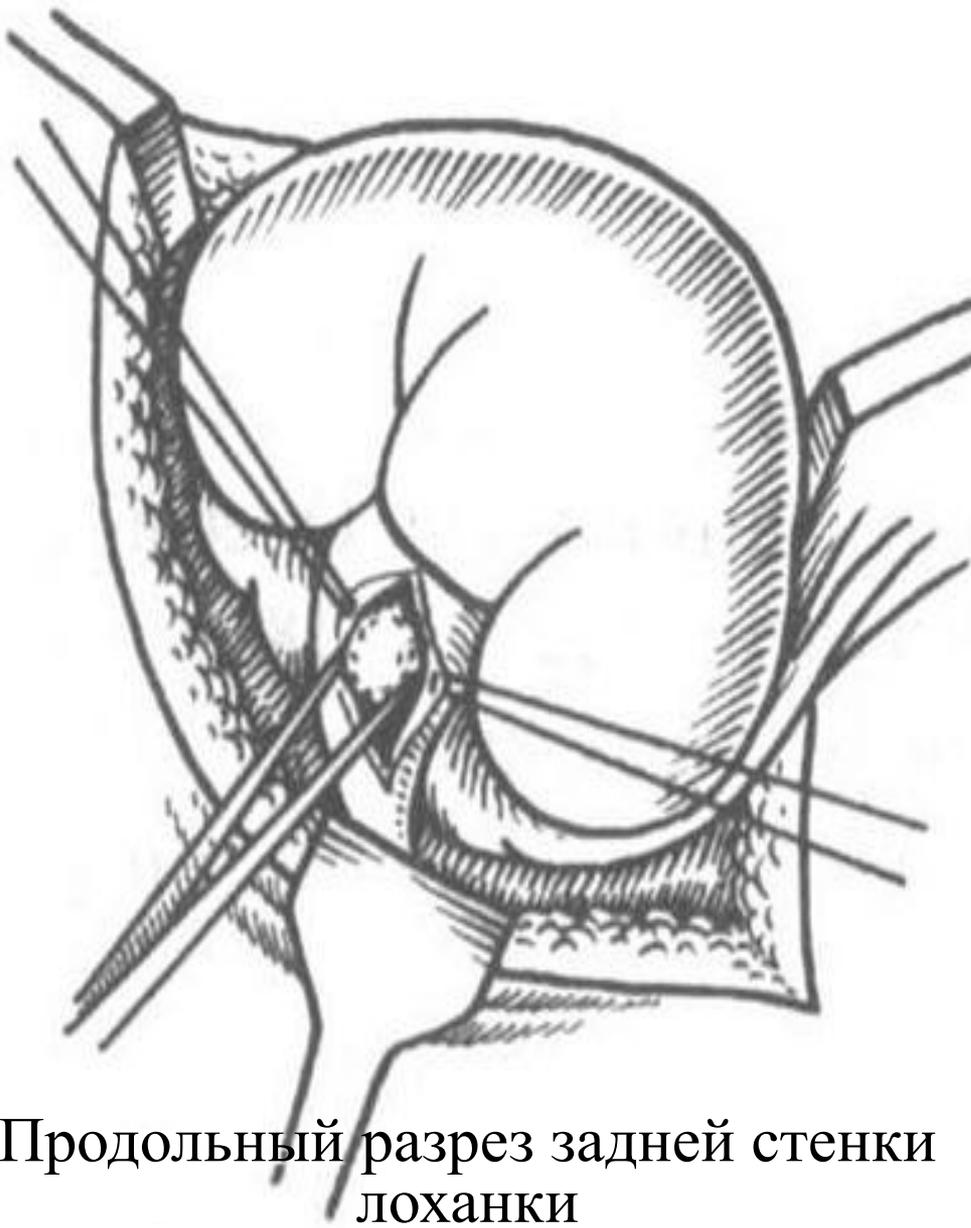

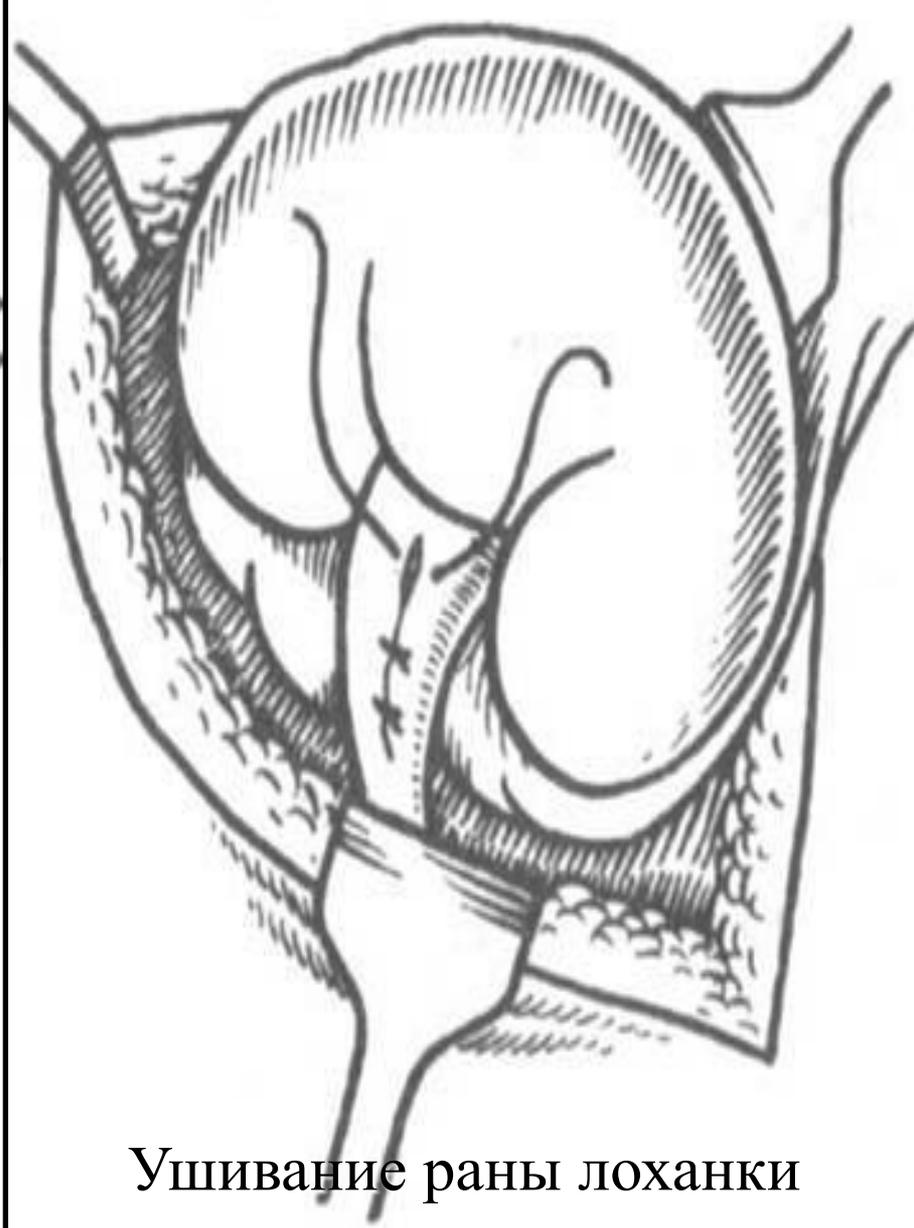

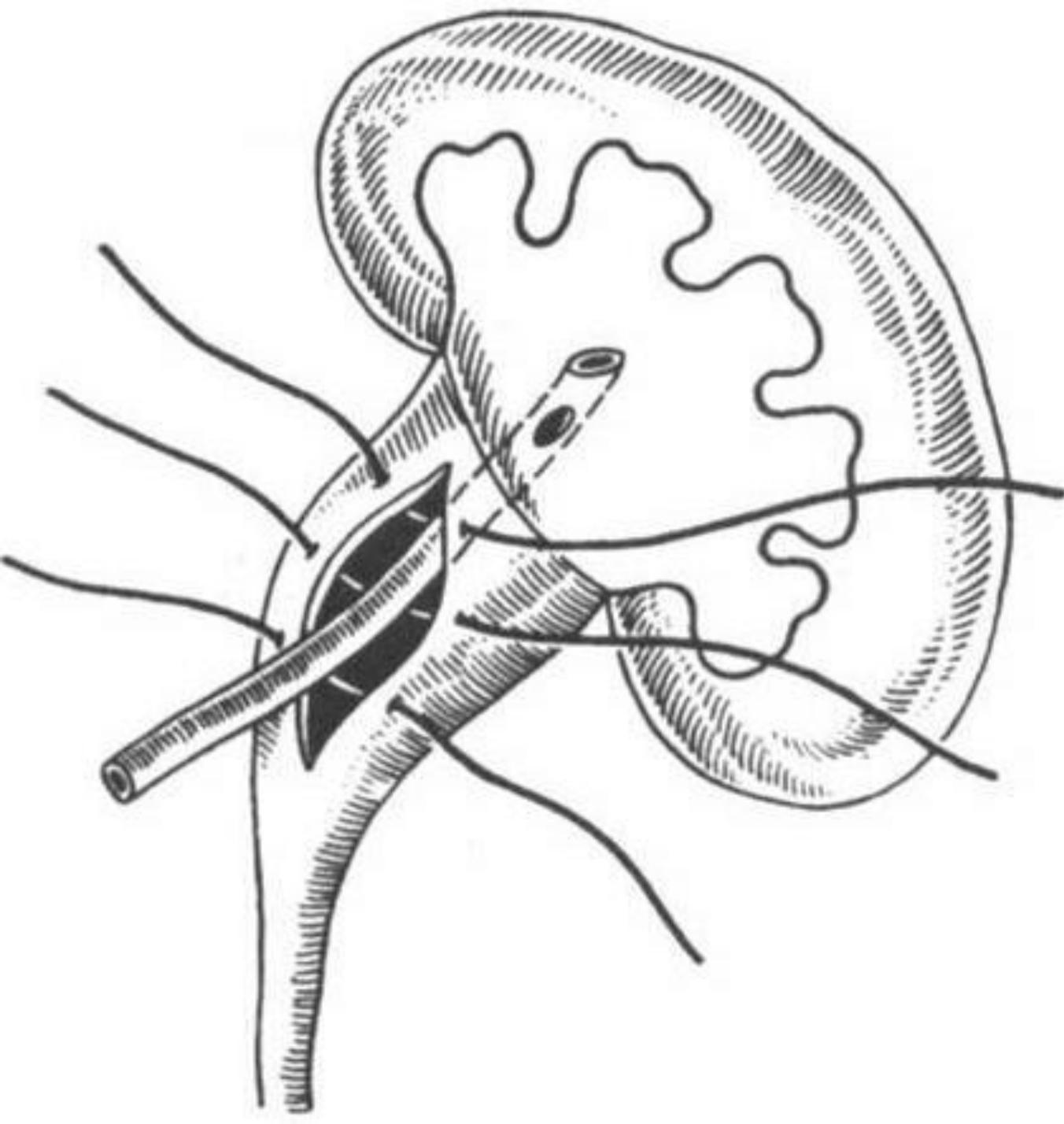

Пиелостомия.

Большая нефротомия

А- секционный
разрез

Б- разрез Цондека



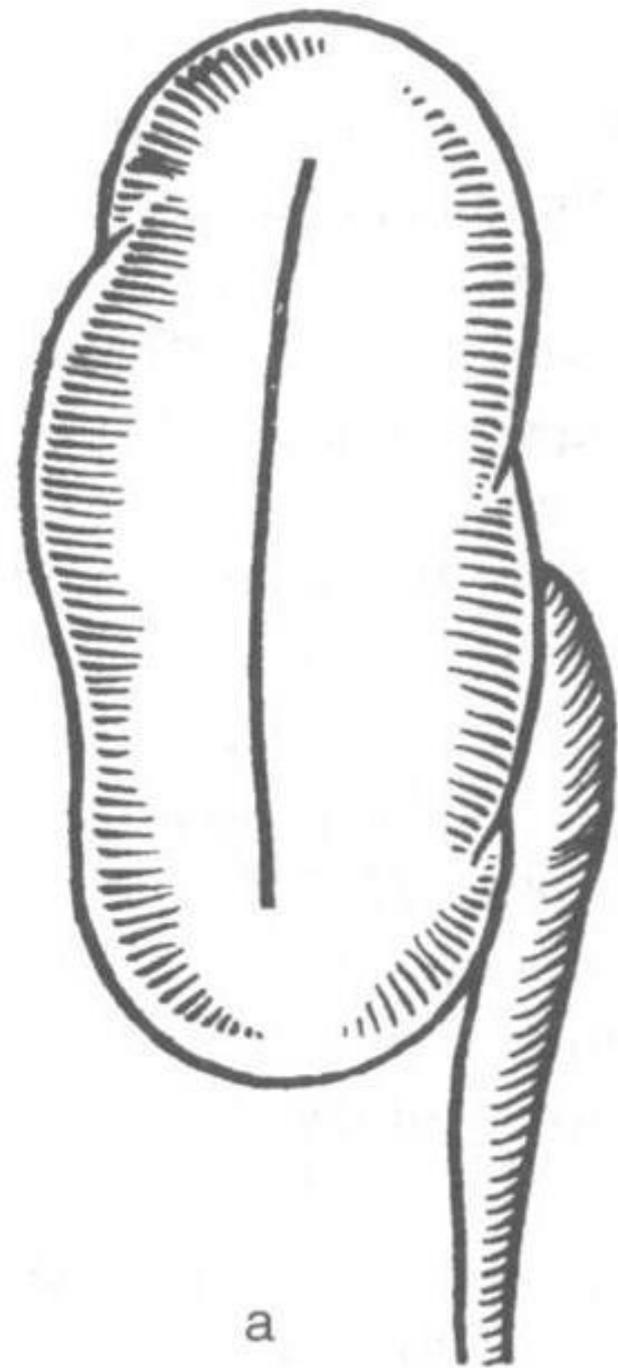

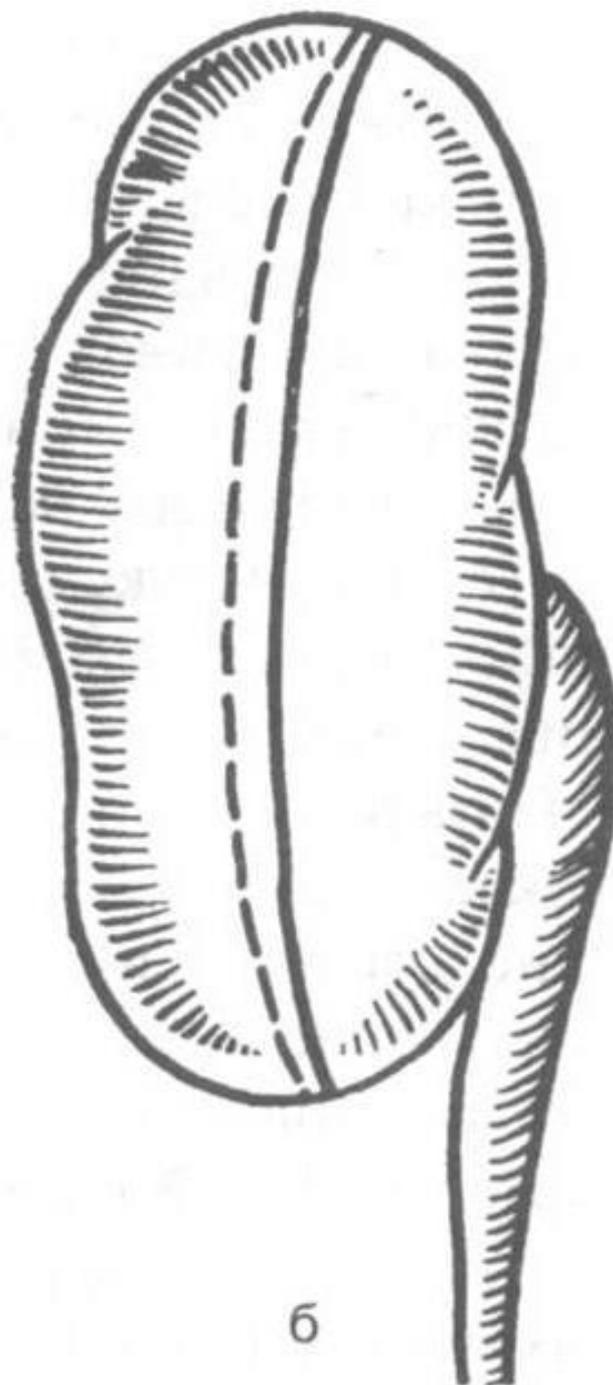

Поперечный разрез почки по Хассельбахеру.



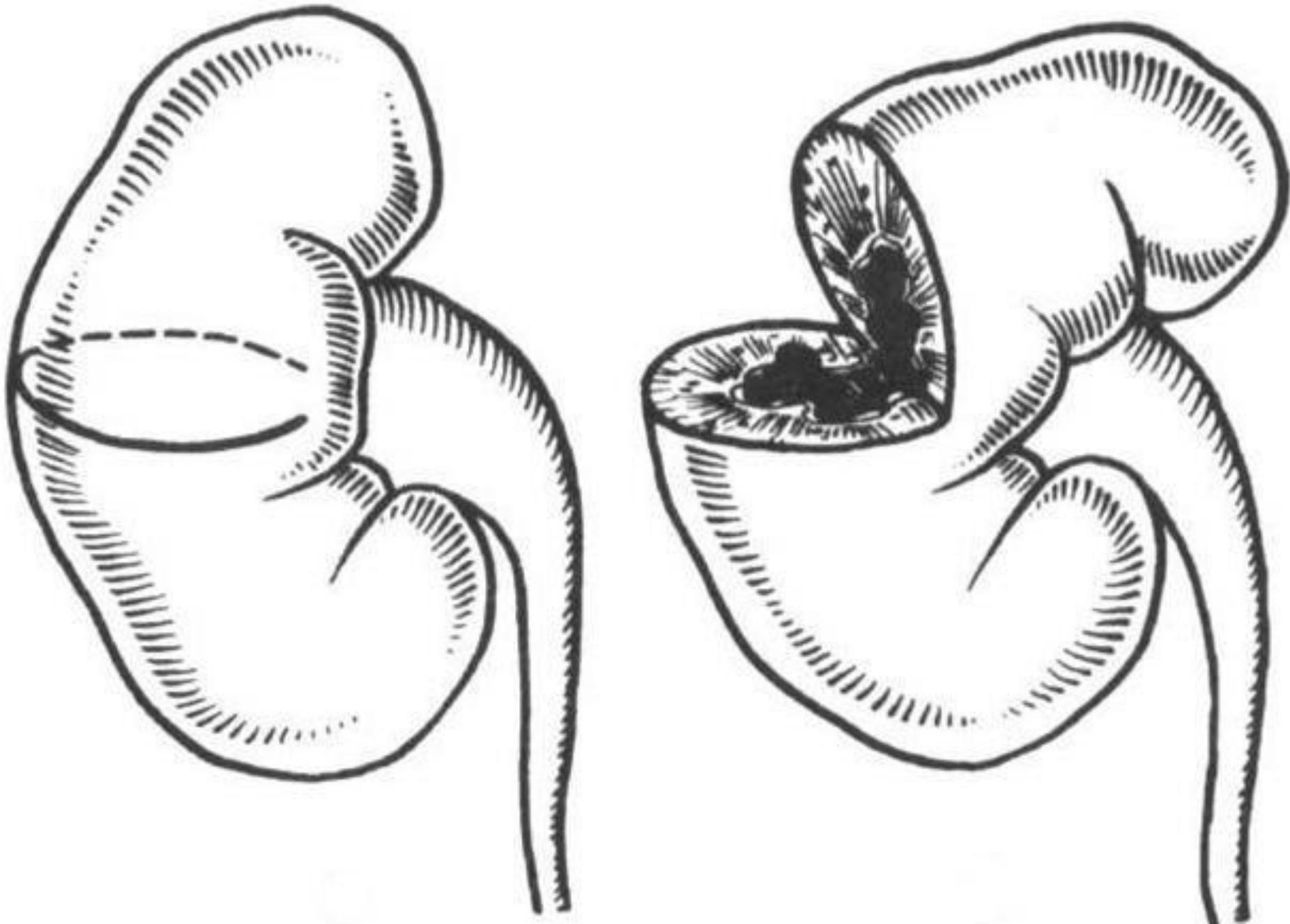

Нефротомия. Этапы.

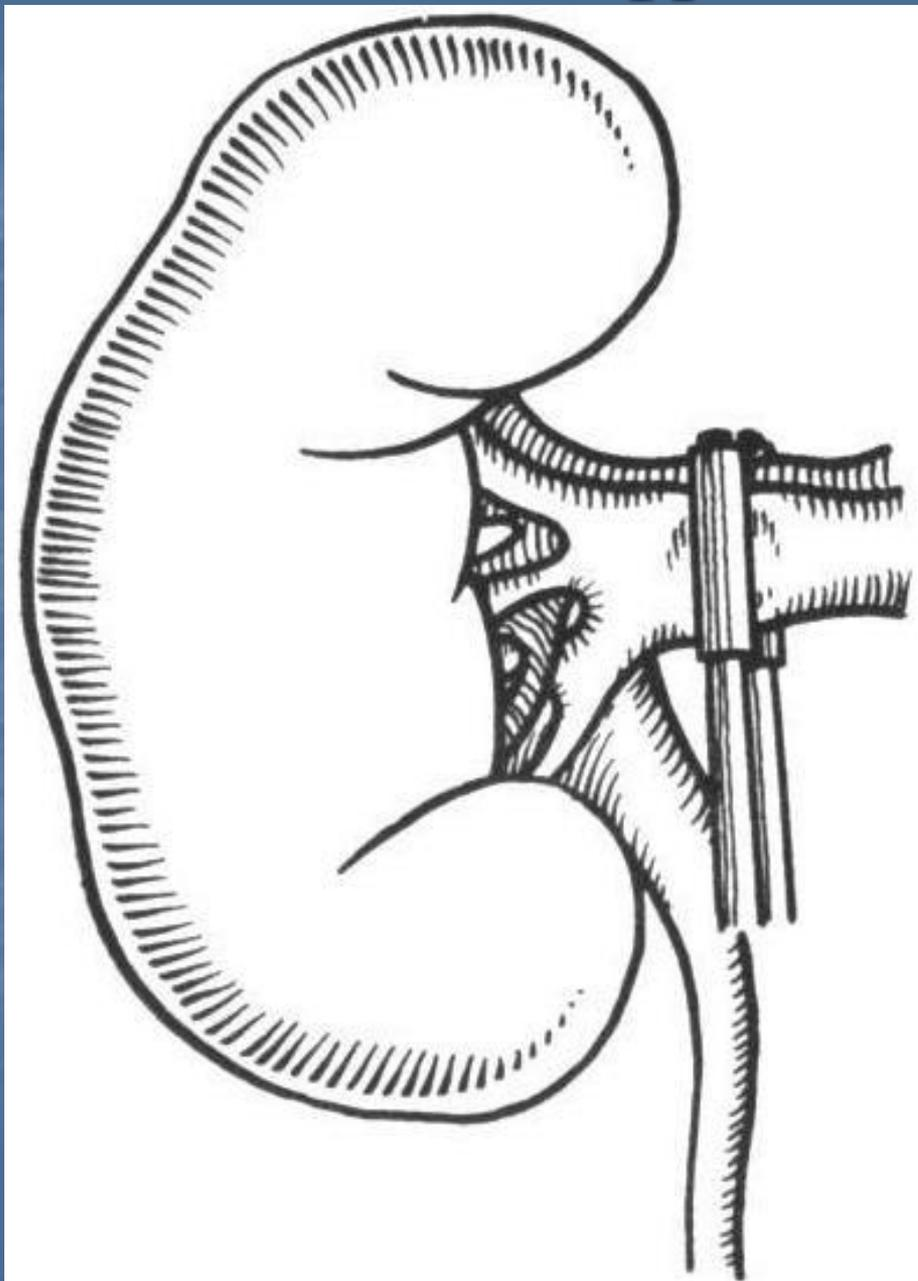

Наложение мягкого
зажима на
сосудистую ножку

Швы почки

А- матрацные швы

Б- узловые



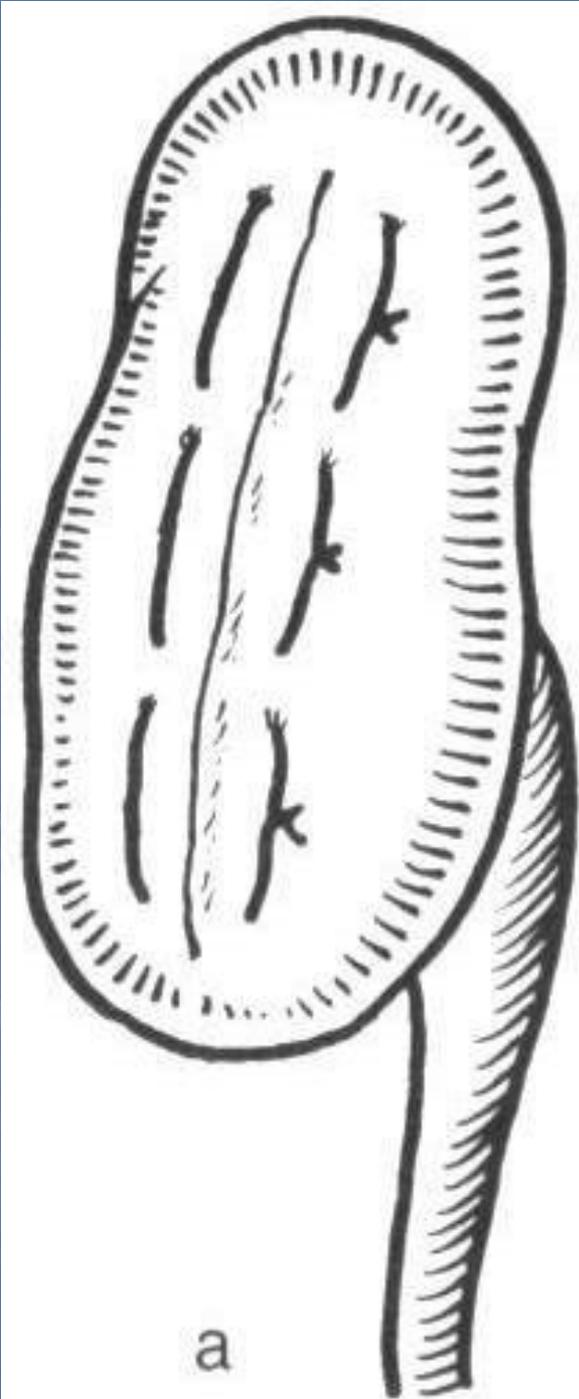

а



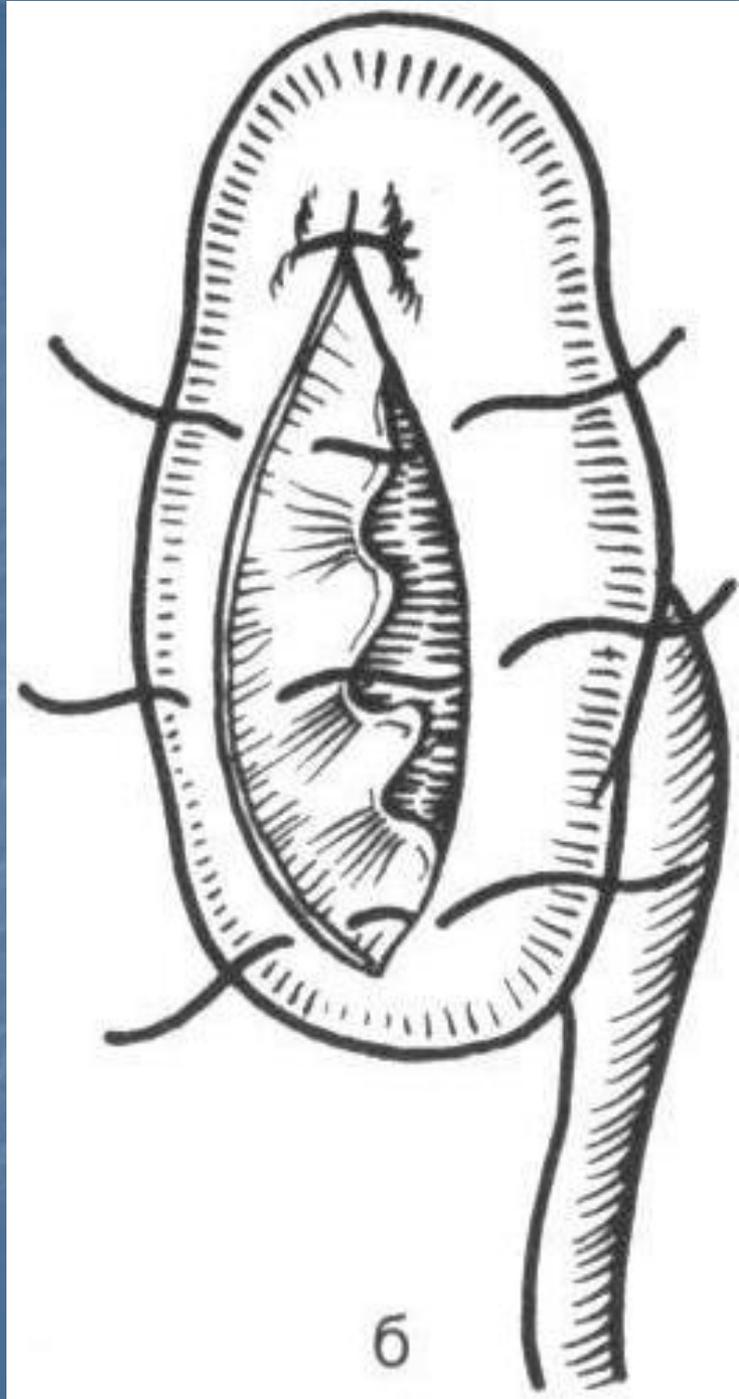

б



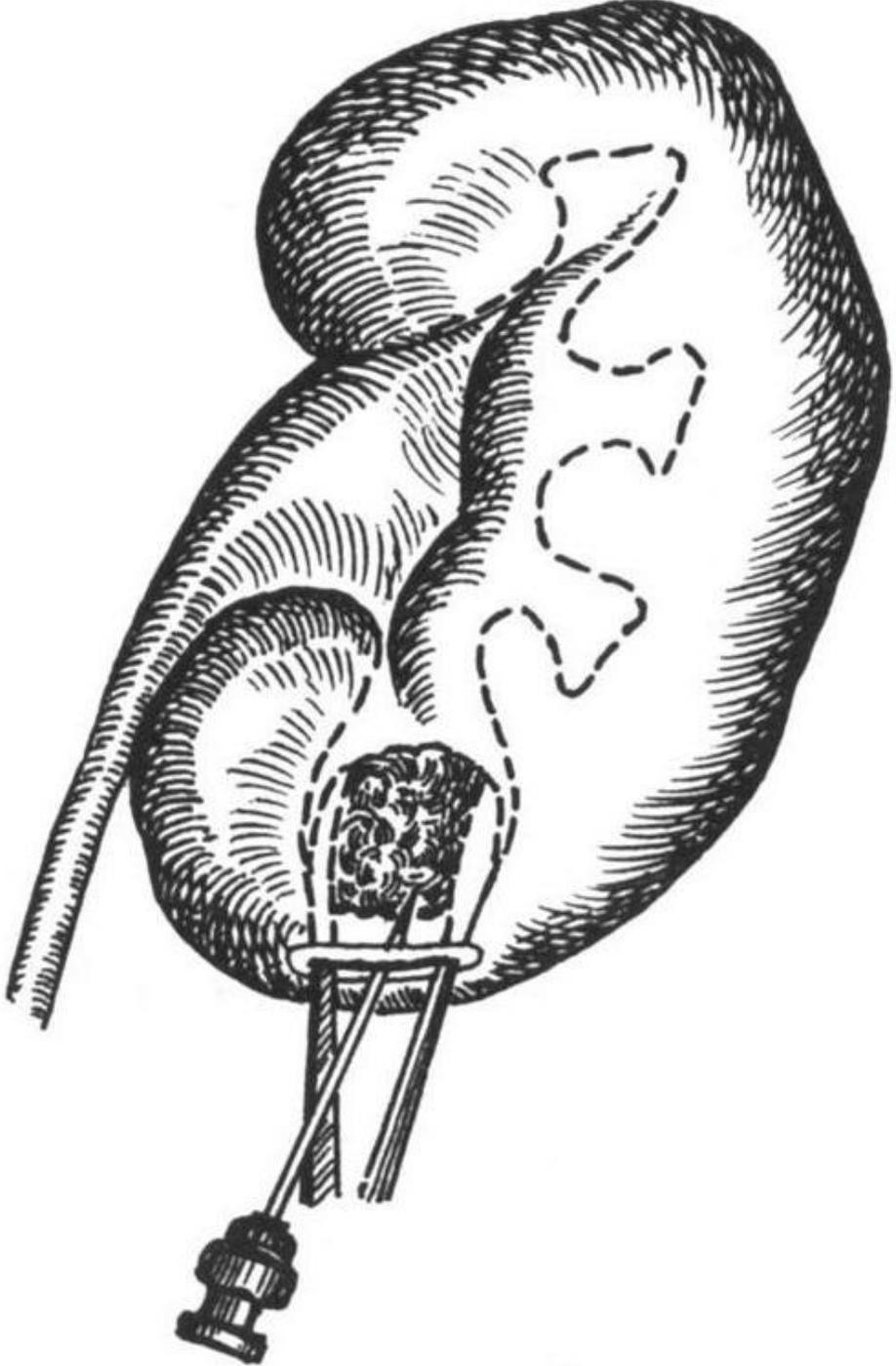

Нефролитотомия. Этапы.

Наложение узловых швов на чашечку



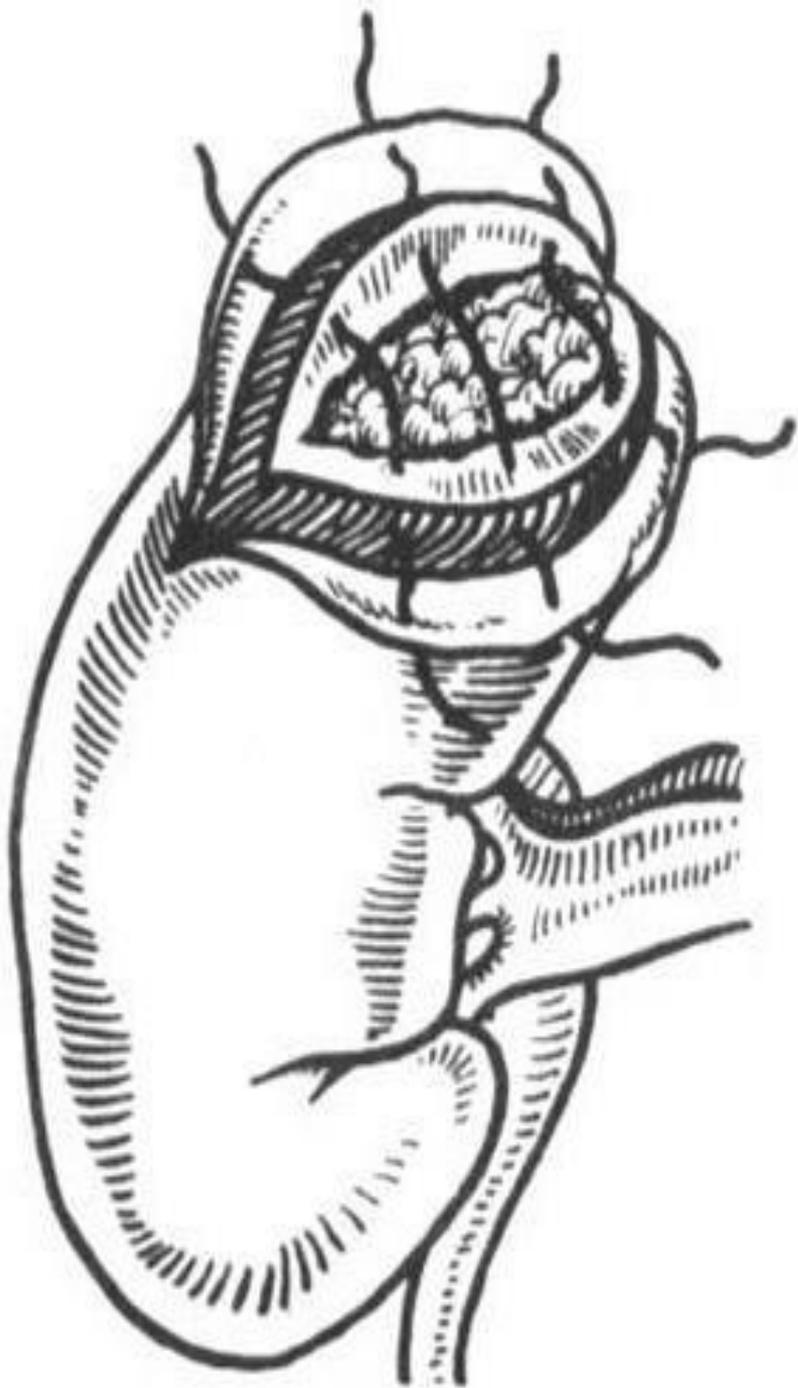

Тампонада раны
кусочком мышцы

Наложение узловых швов.



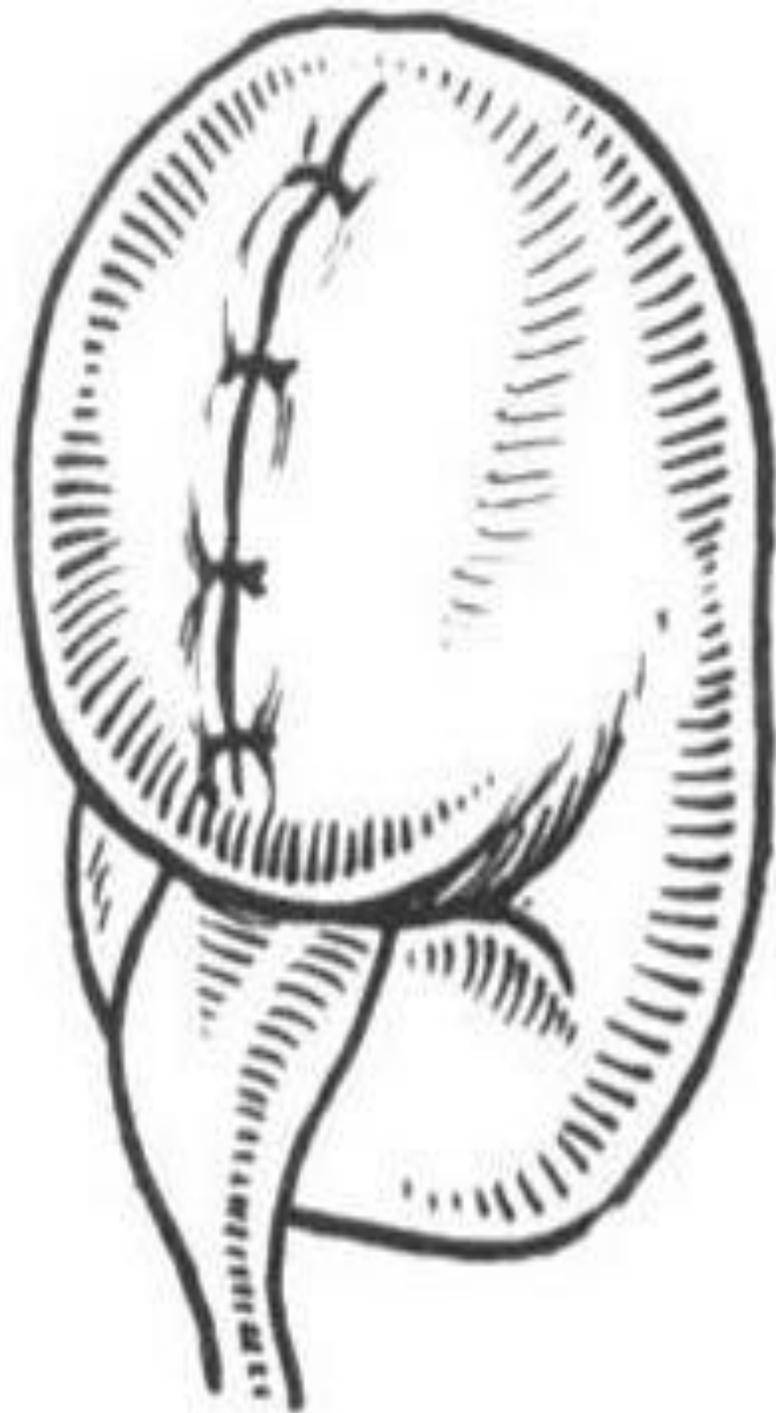

Нефрэктомия. Этапы. Пересечение мочеточника.



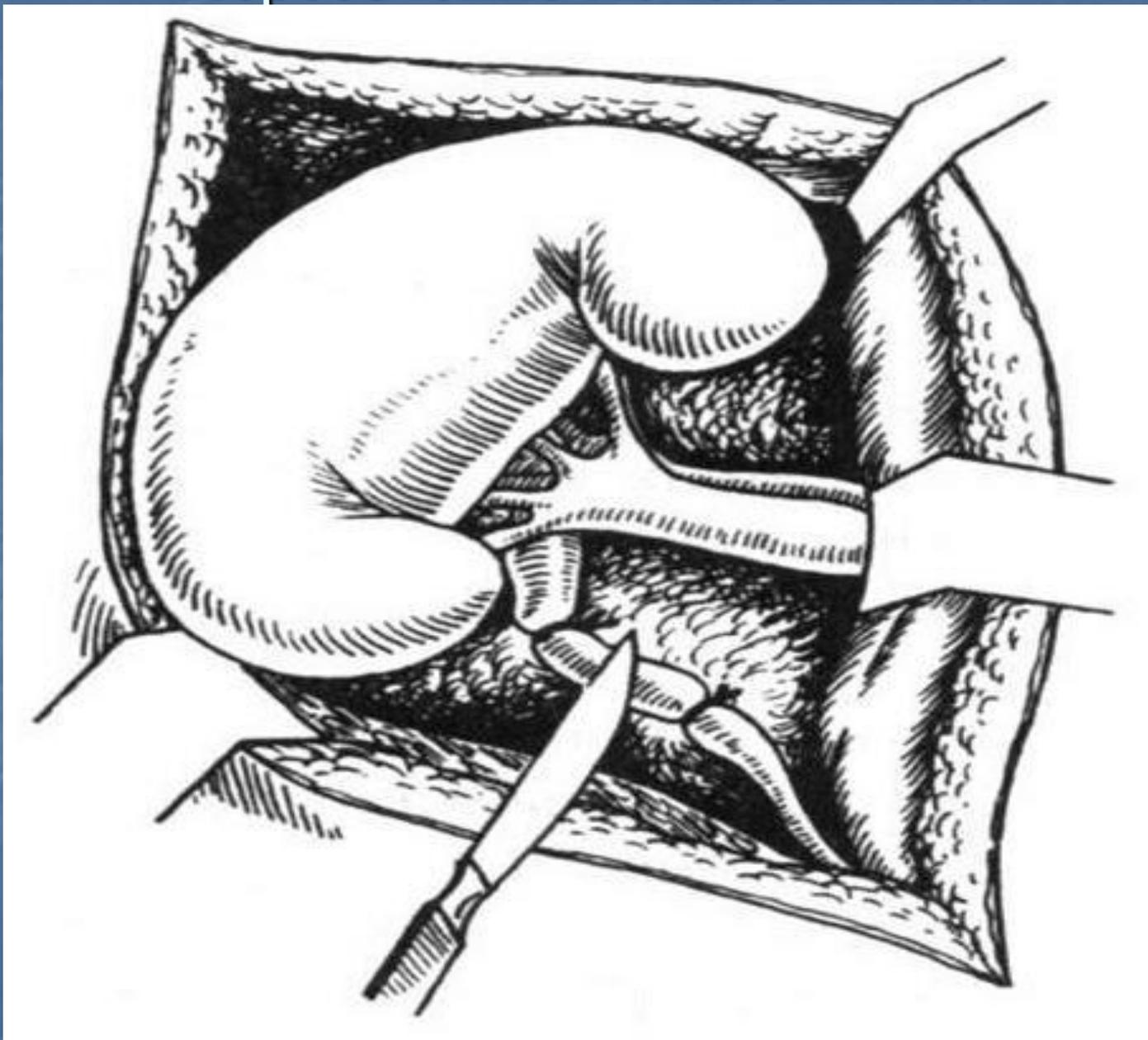

Пересечение почечной ножки.

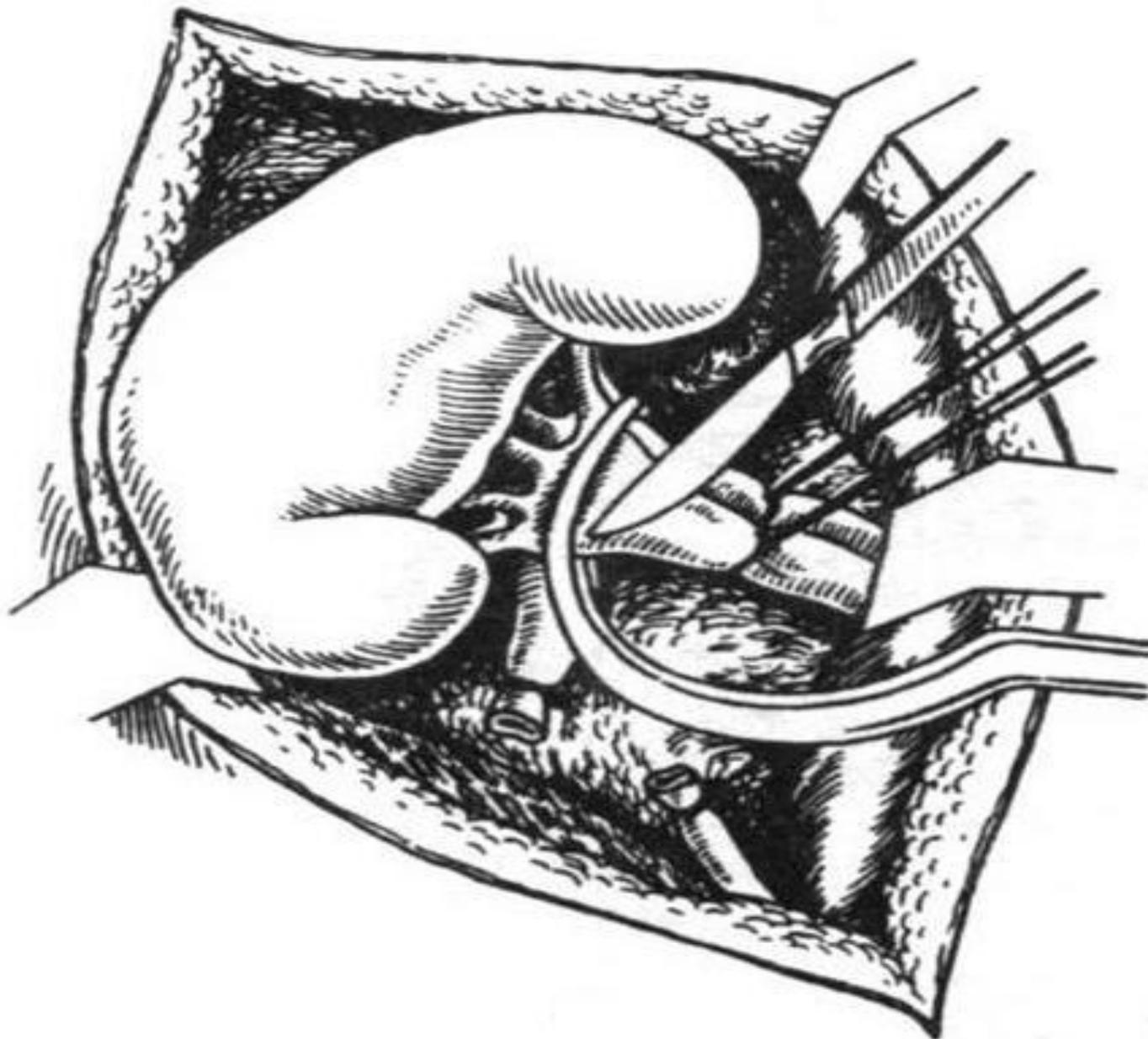

Доступы к мочеточникам.



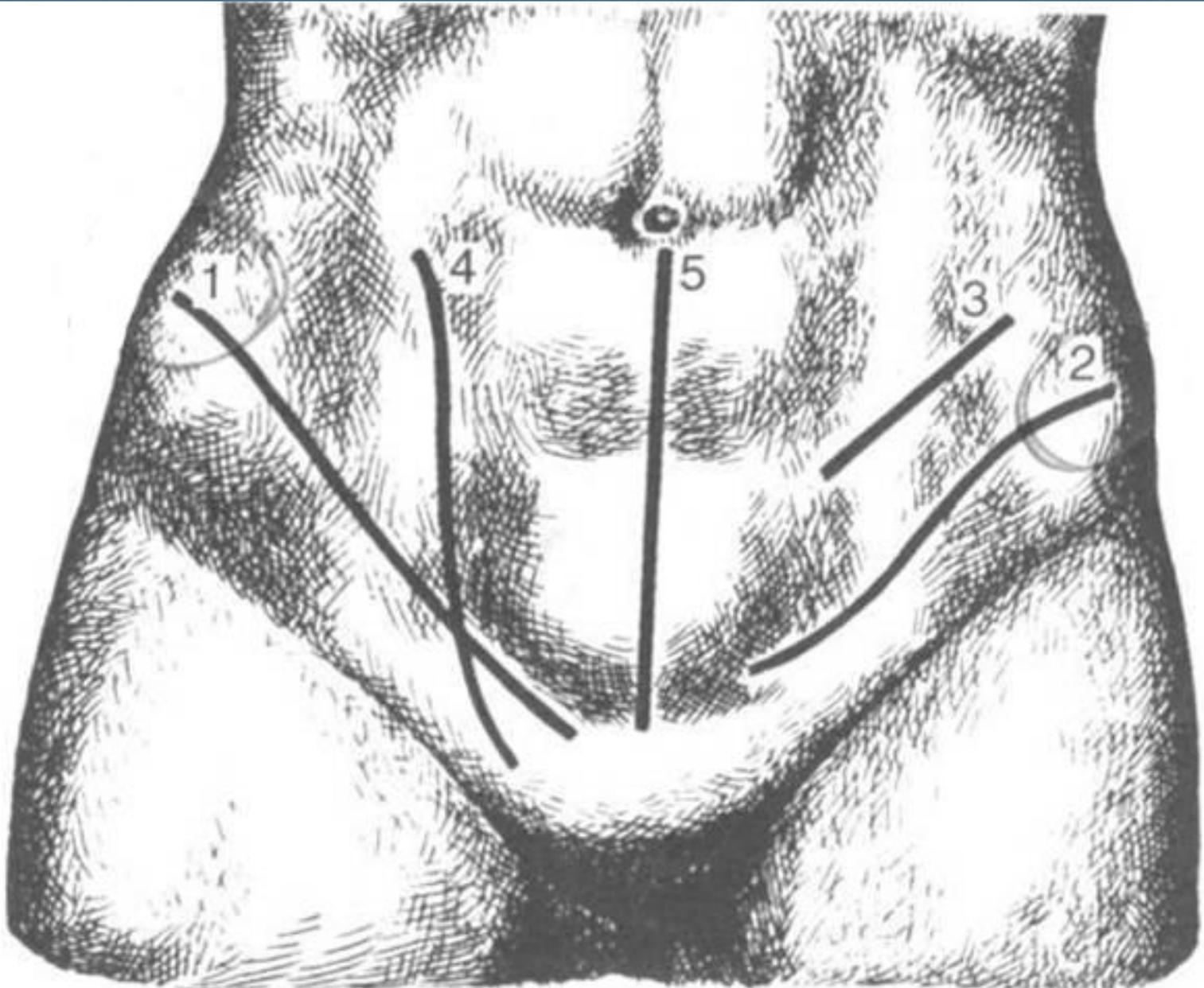

- 1- Федорова
- 2- Израэля
- 3- Пирогова
- 4- Цулукидзе
- 5- Кейя

Доступы к тазовому отделу мочеточников.



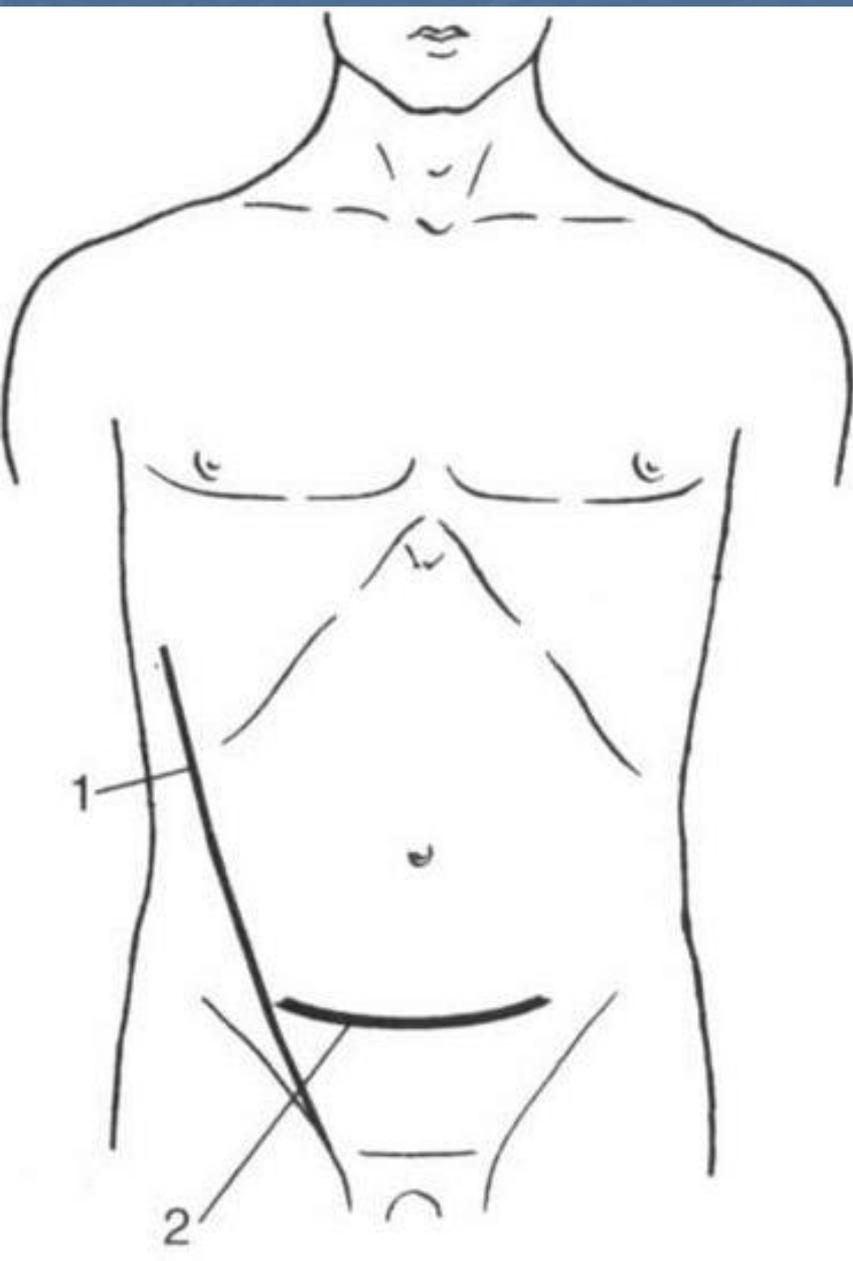

1- по Деревянко

2- Овтаняна

Нефростомия.



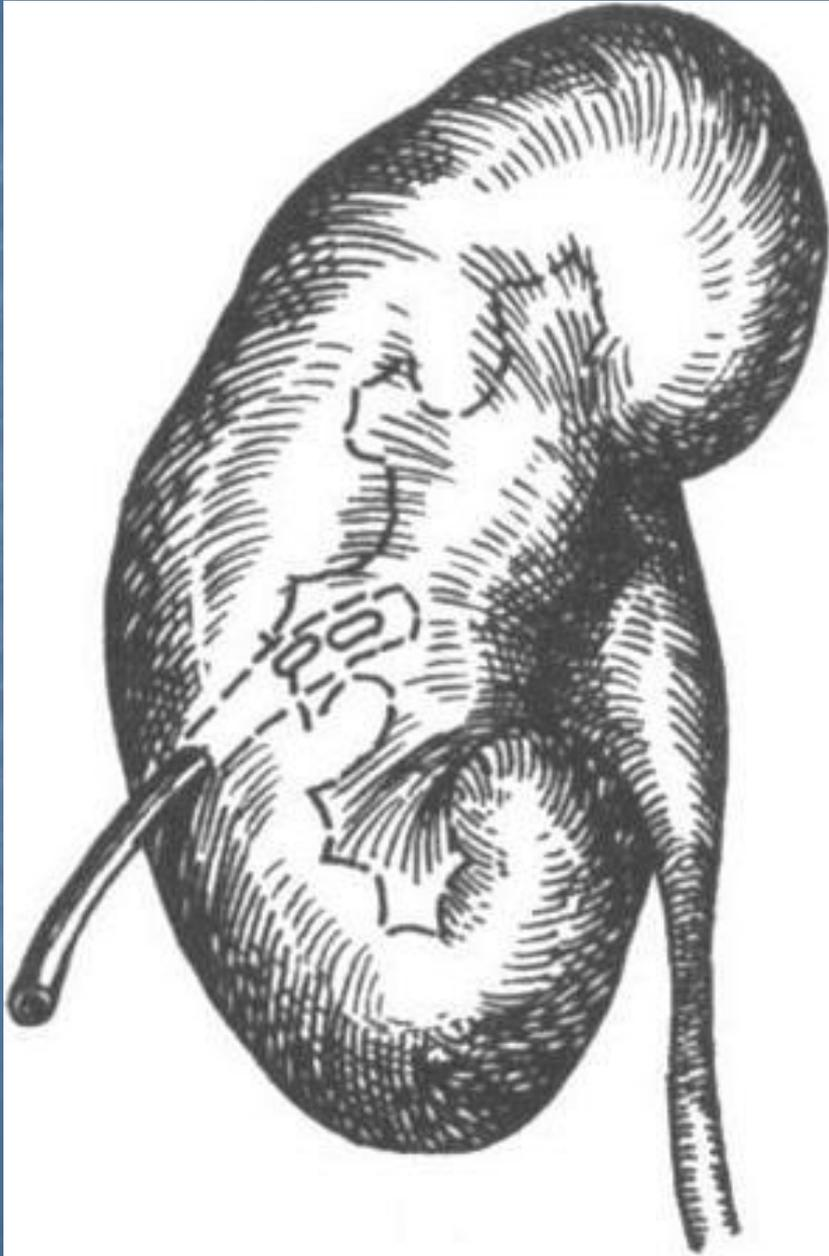

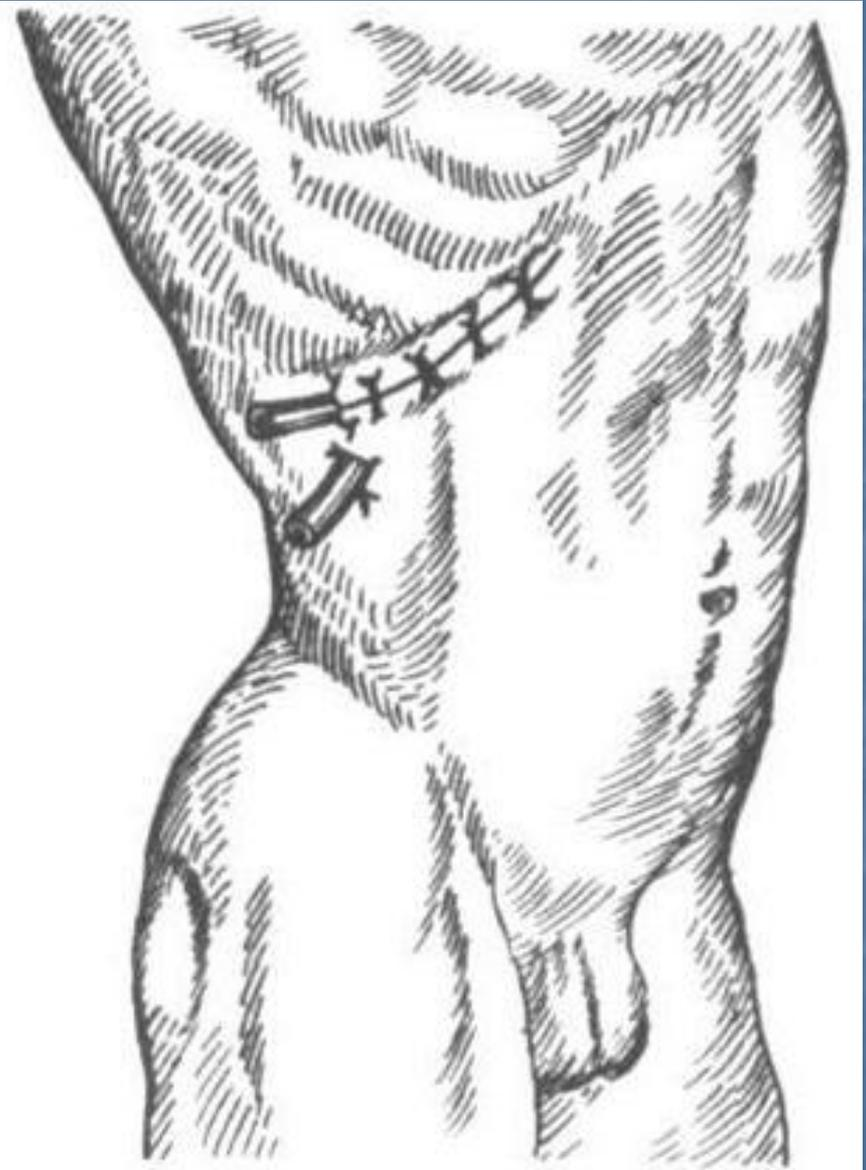

Расширение суженного участка мочеточника.



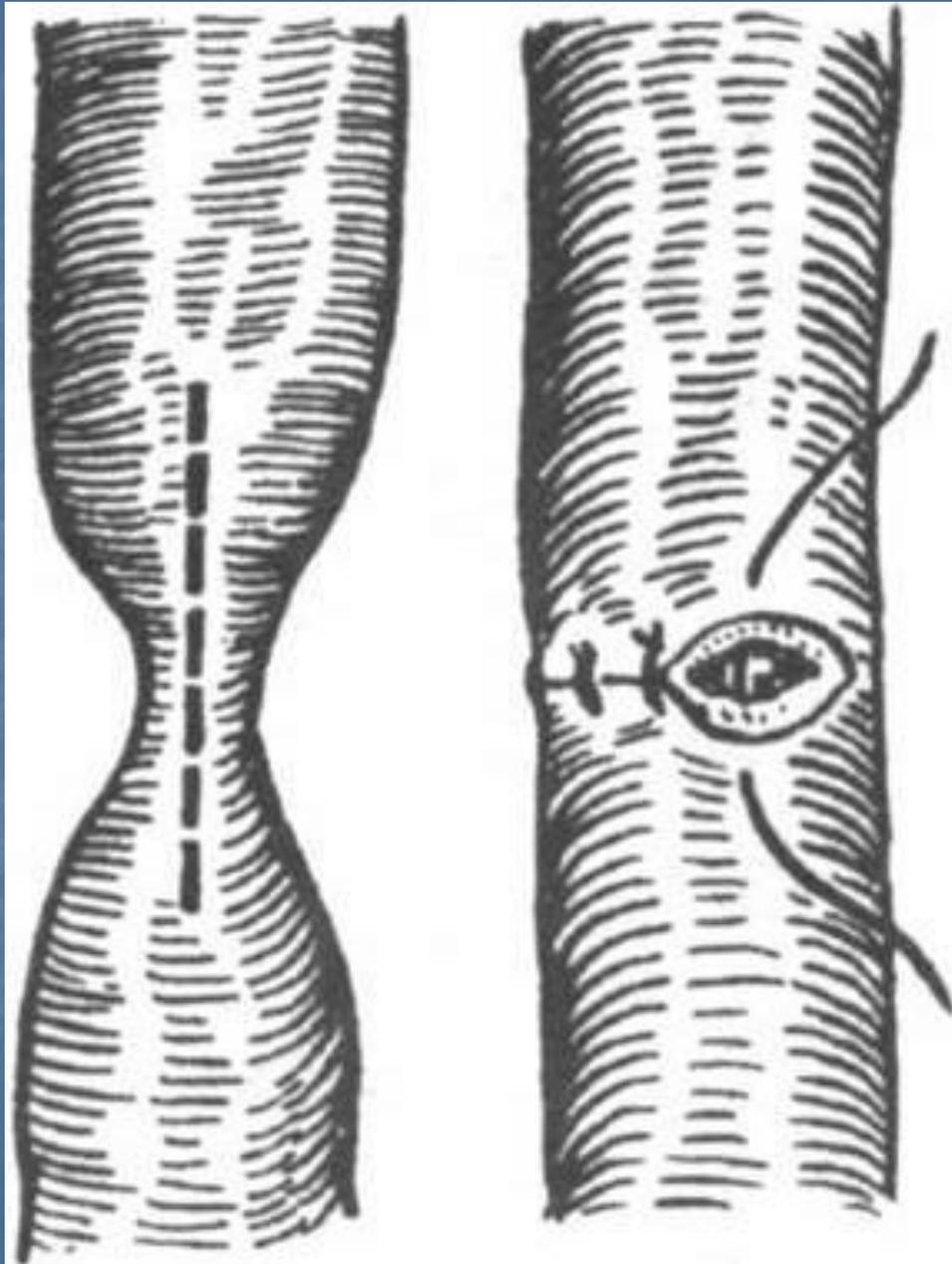

Расширение суженого участка мочеточника.



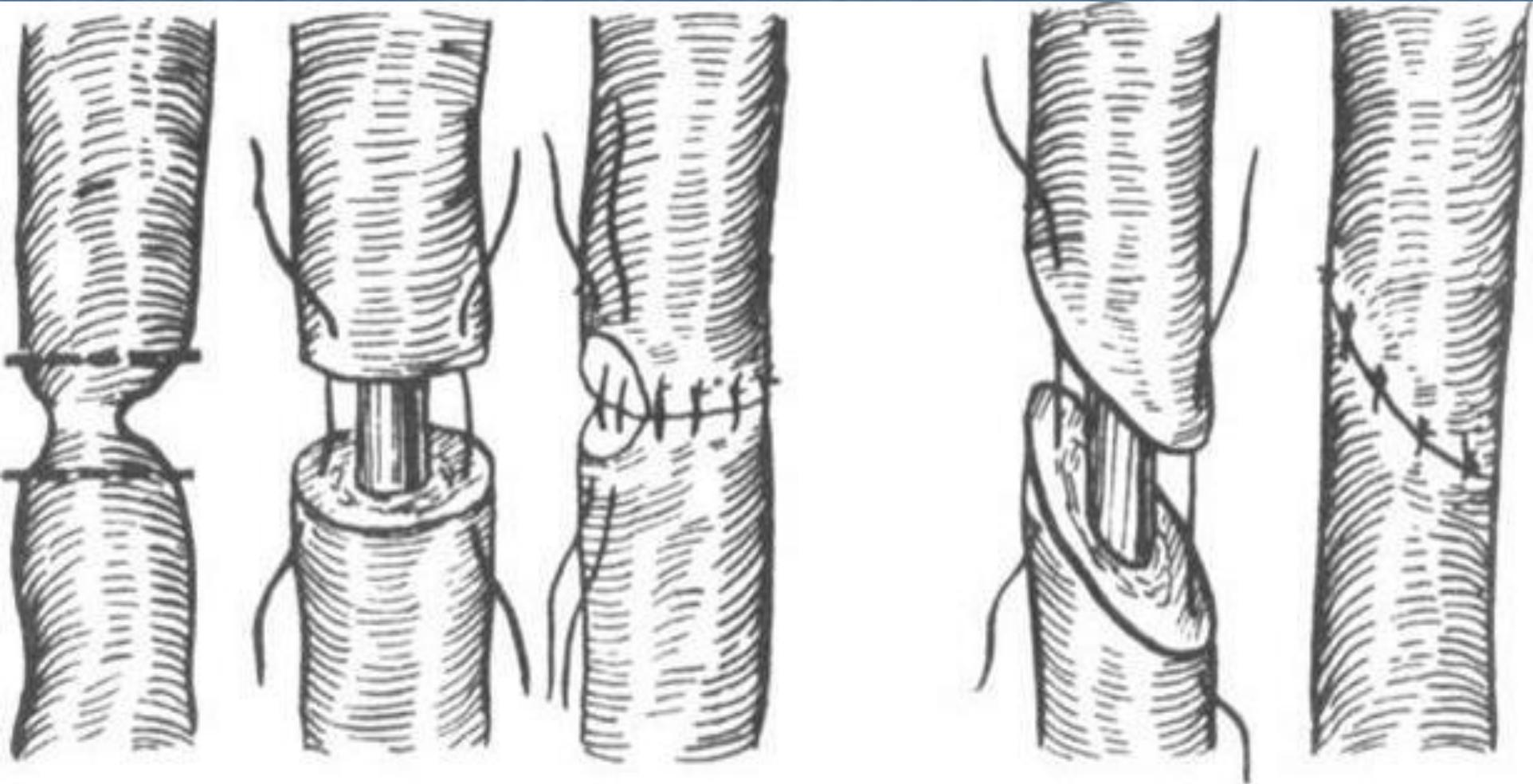

Локализация гнояников в клетчаточных пространствах таза.



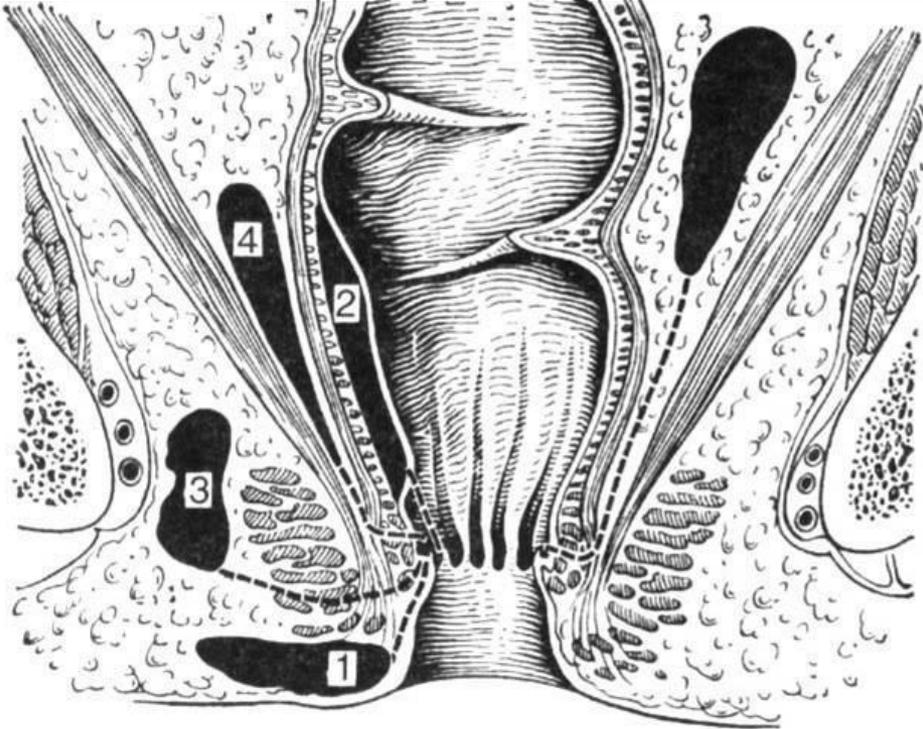

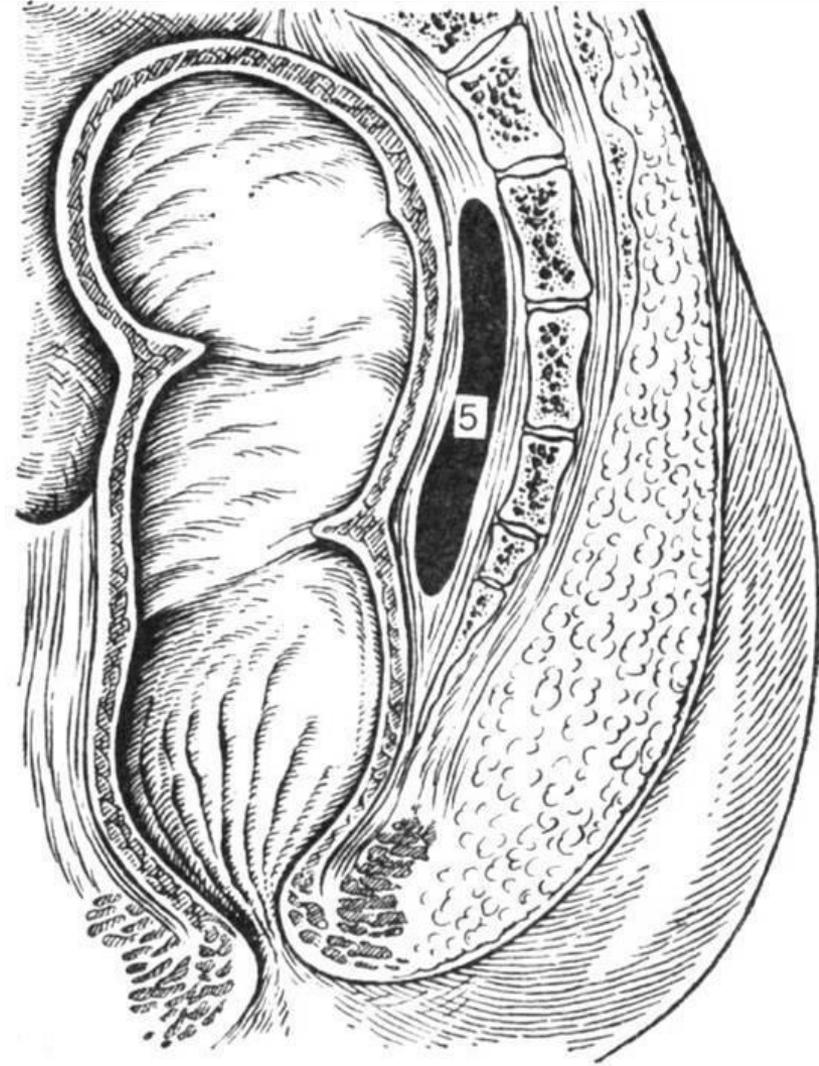

Дренажирование клетчаточных пространств таза.



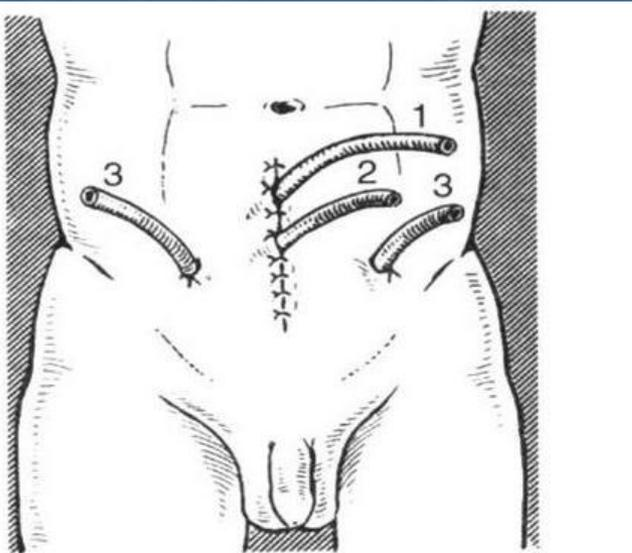

1- цистостомическая трубка

2- околопузырная трубка

3- трубки околопузырного пространства выведенные через контрапертуры



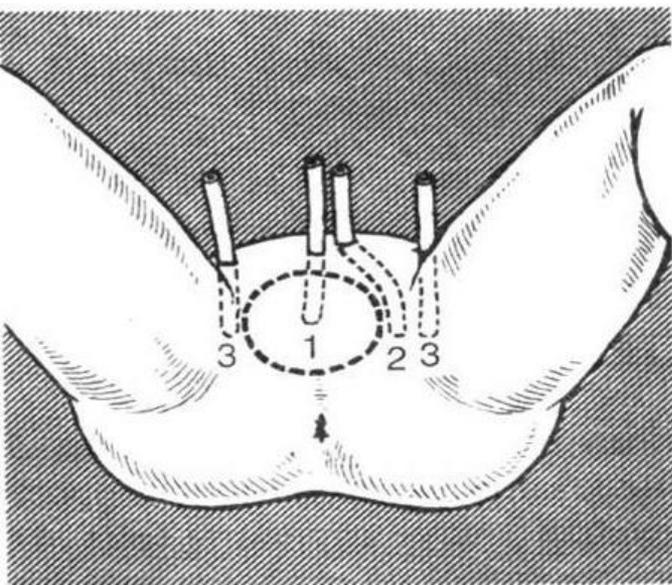

Дренирование околопузырного клетчаточного пространства по Буяльскому-Мак-Уортеру.



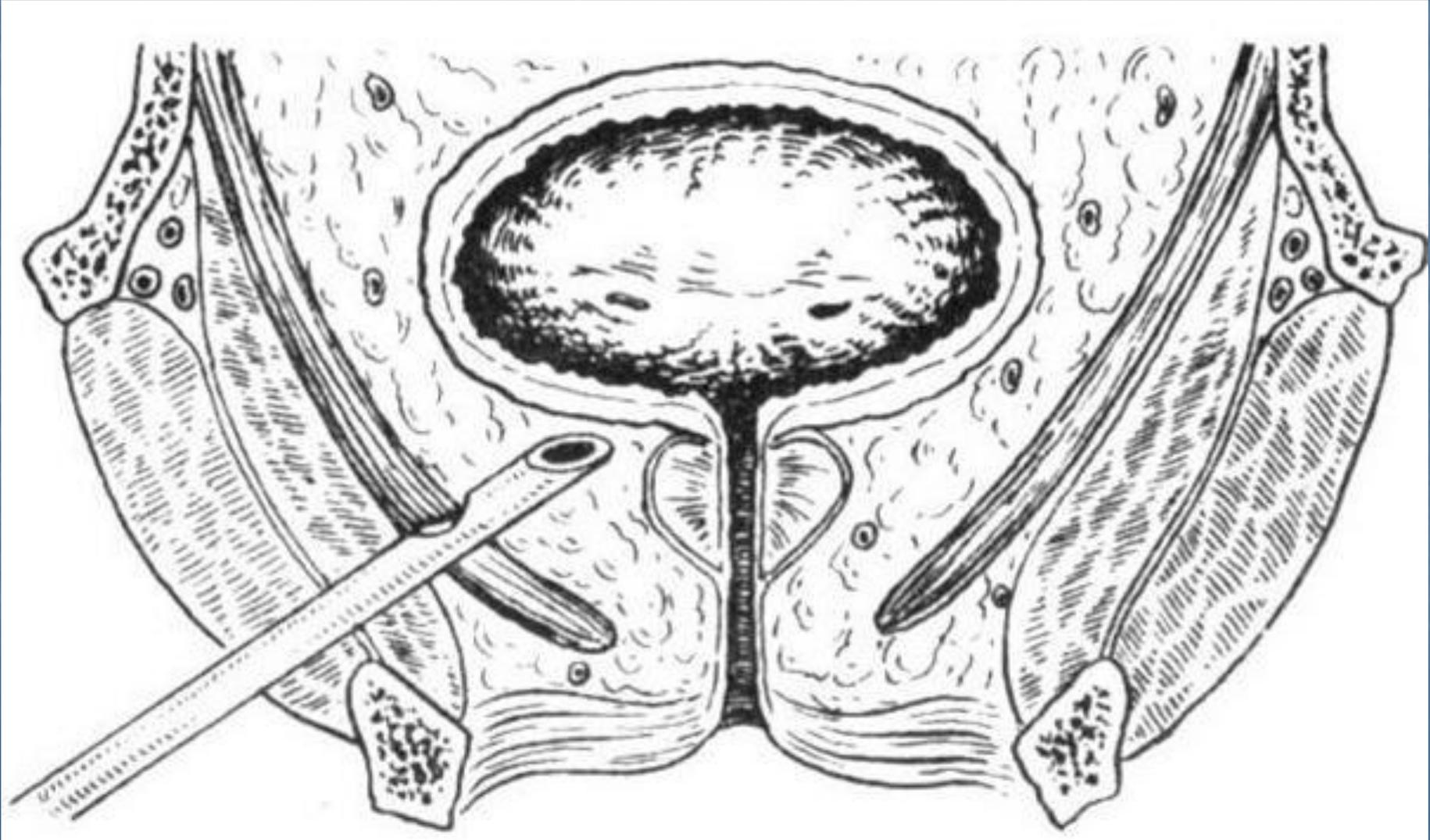

Установка дренажей со стороны полости таза.



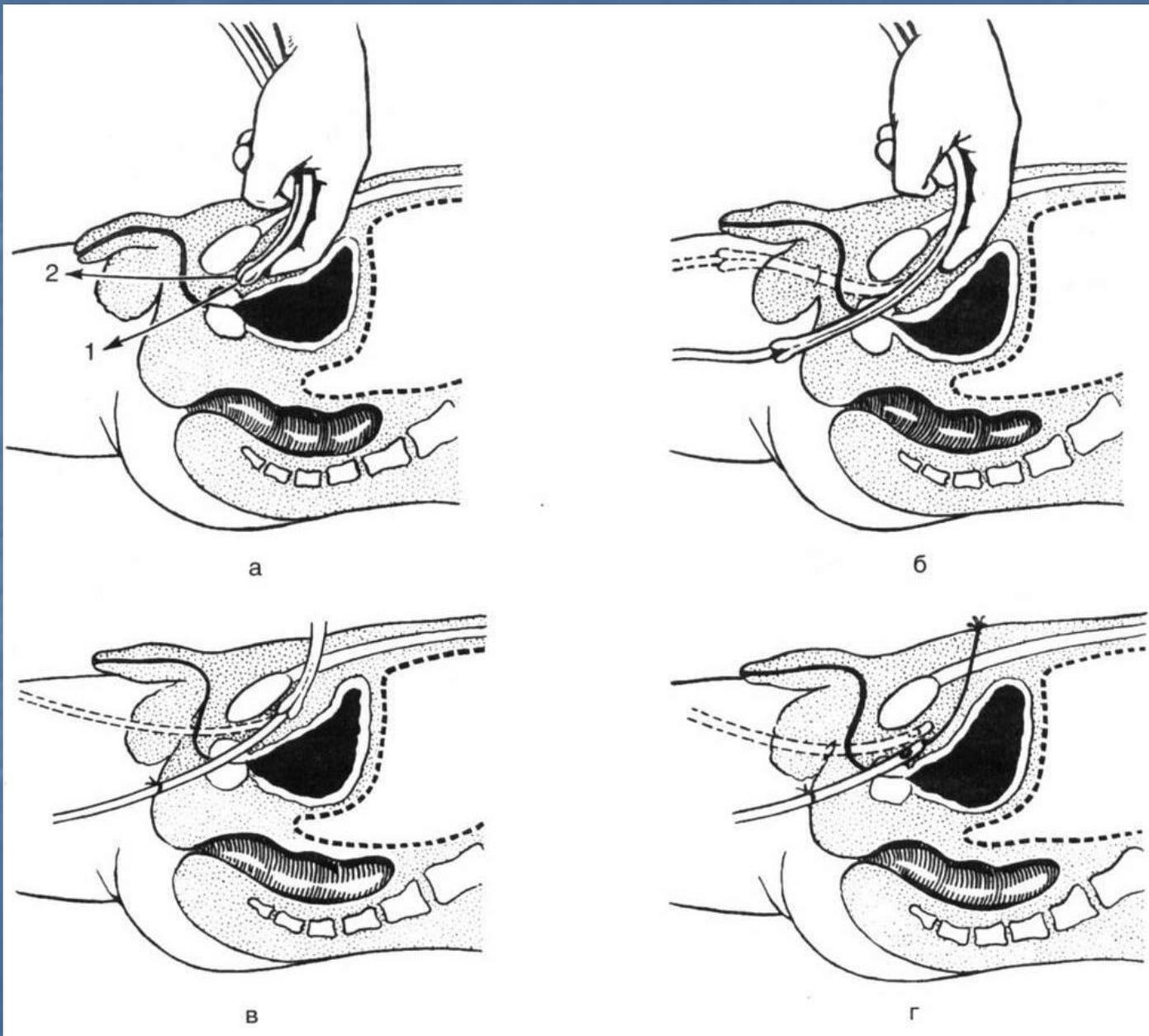

Варианты дренирования полости таза.



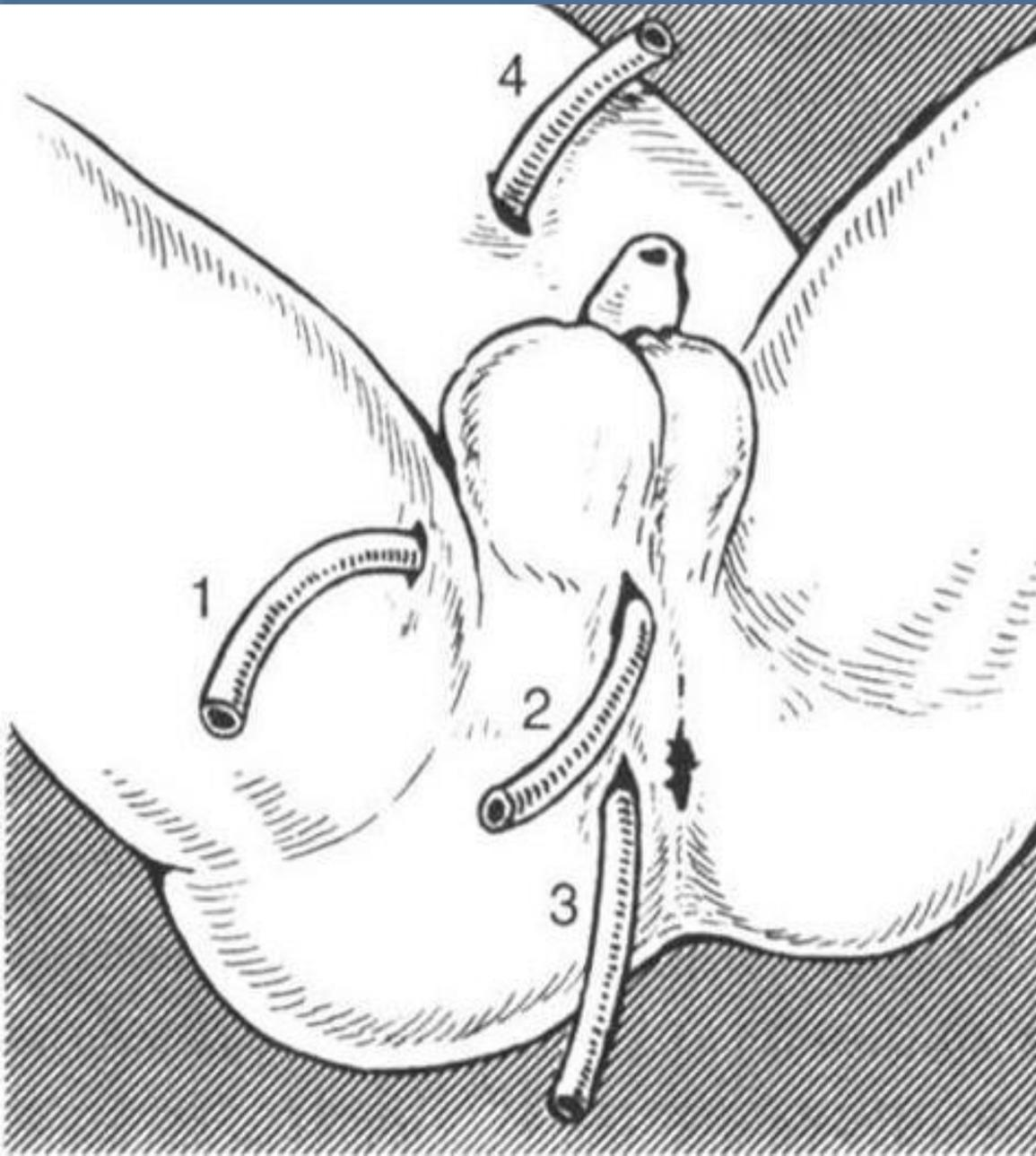

1- по Кольцову

2- по Куприянову

3- через седалищно-
прямокишечную ямку

4- через
цистостомическую
трубку

Дренирование гнойника позадиматочного пространства.



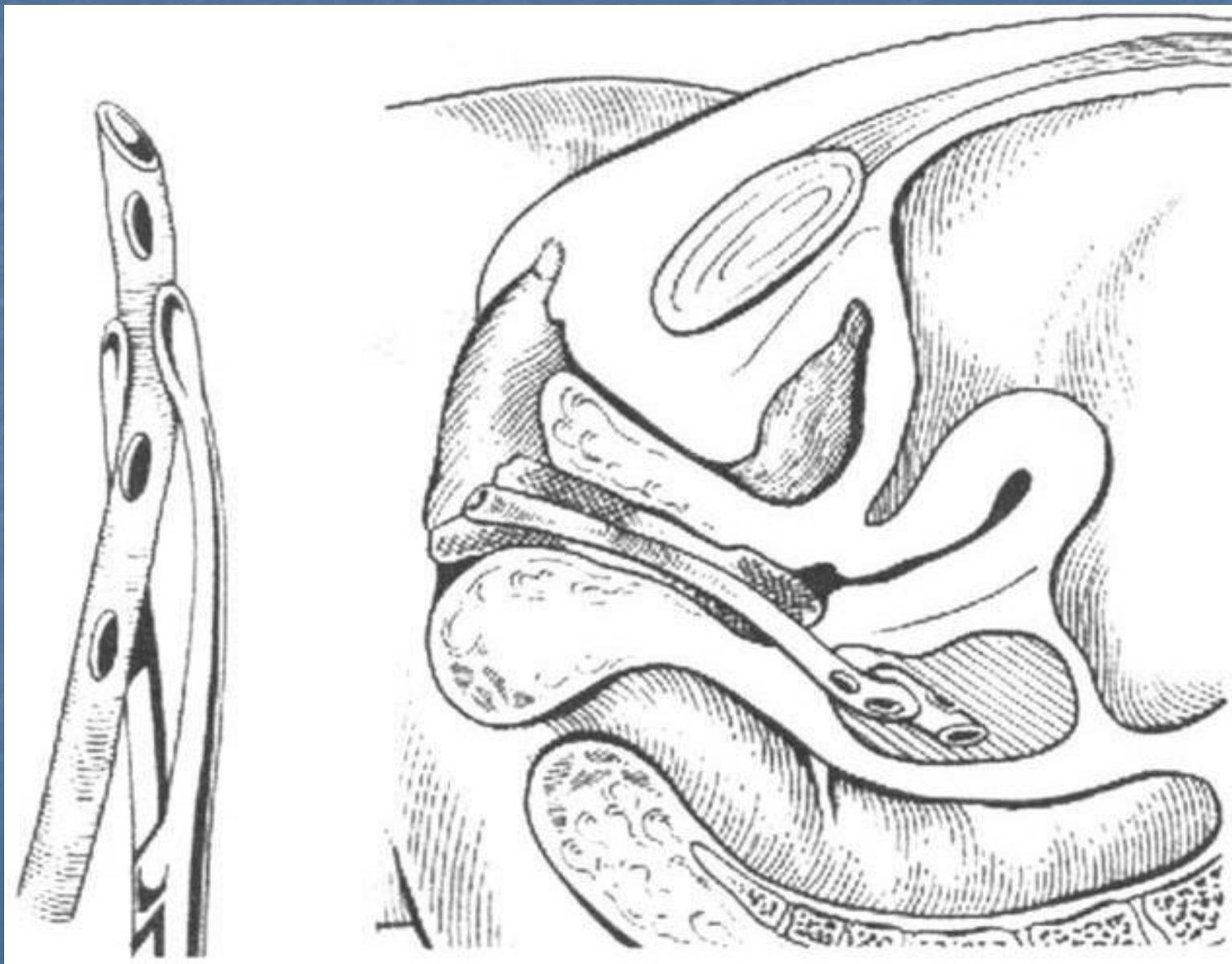

Пункция заднего свода влагалища.



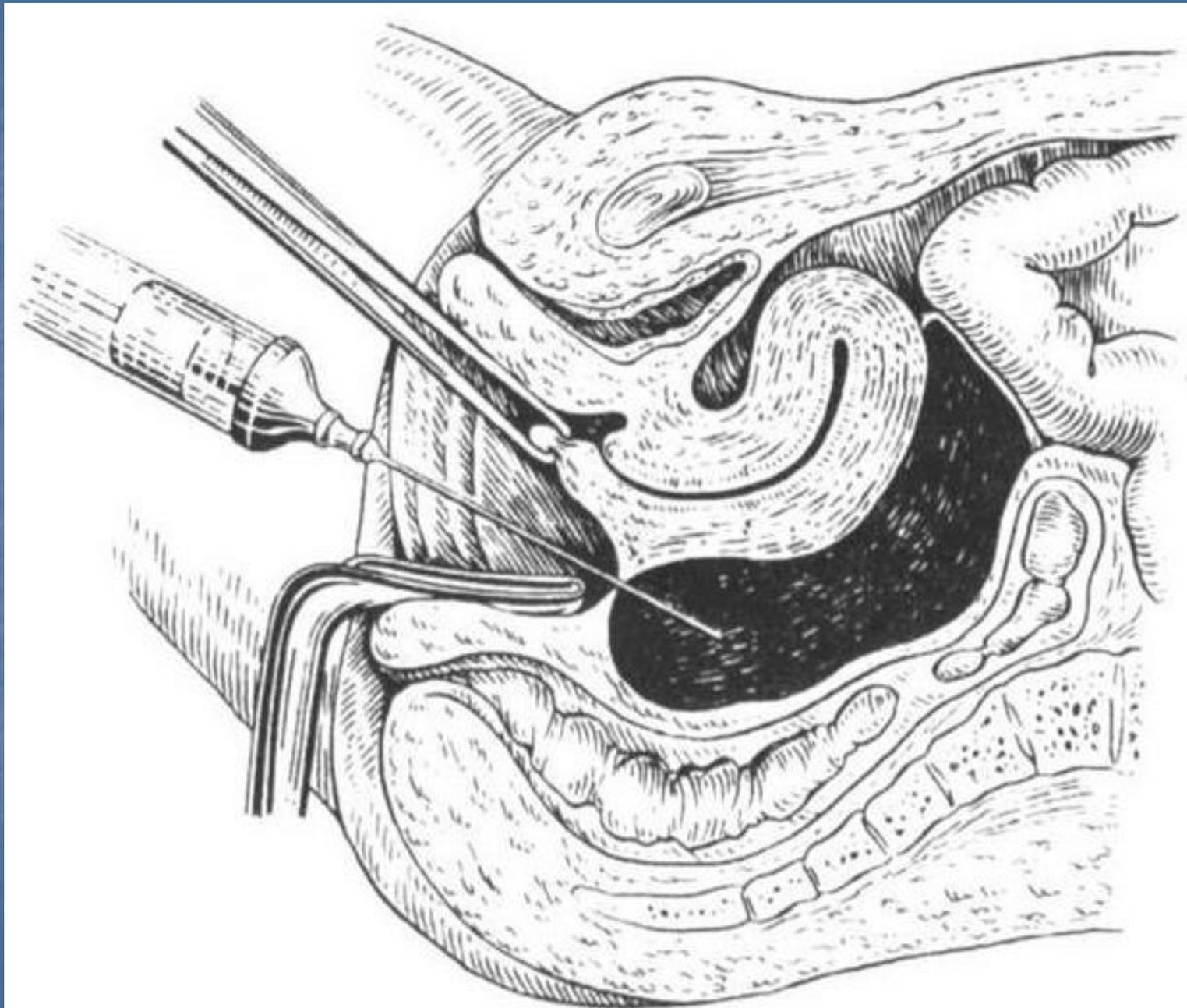

Вскрытие тазово-прямокишечного и седалищно-прямокишечного абсцессов.



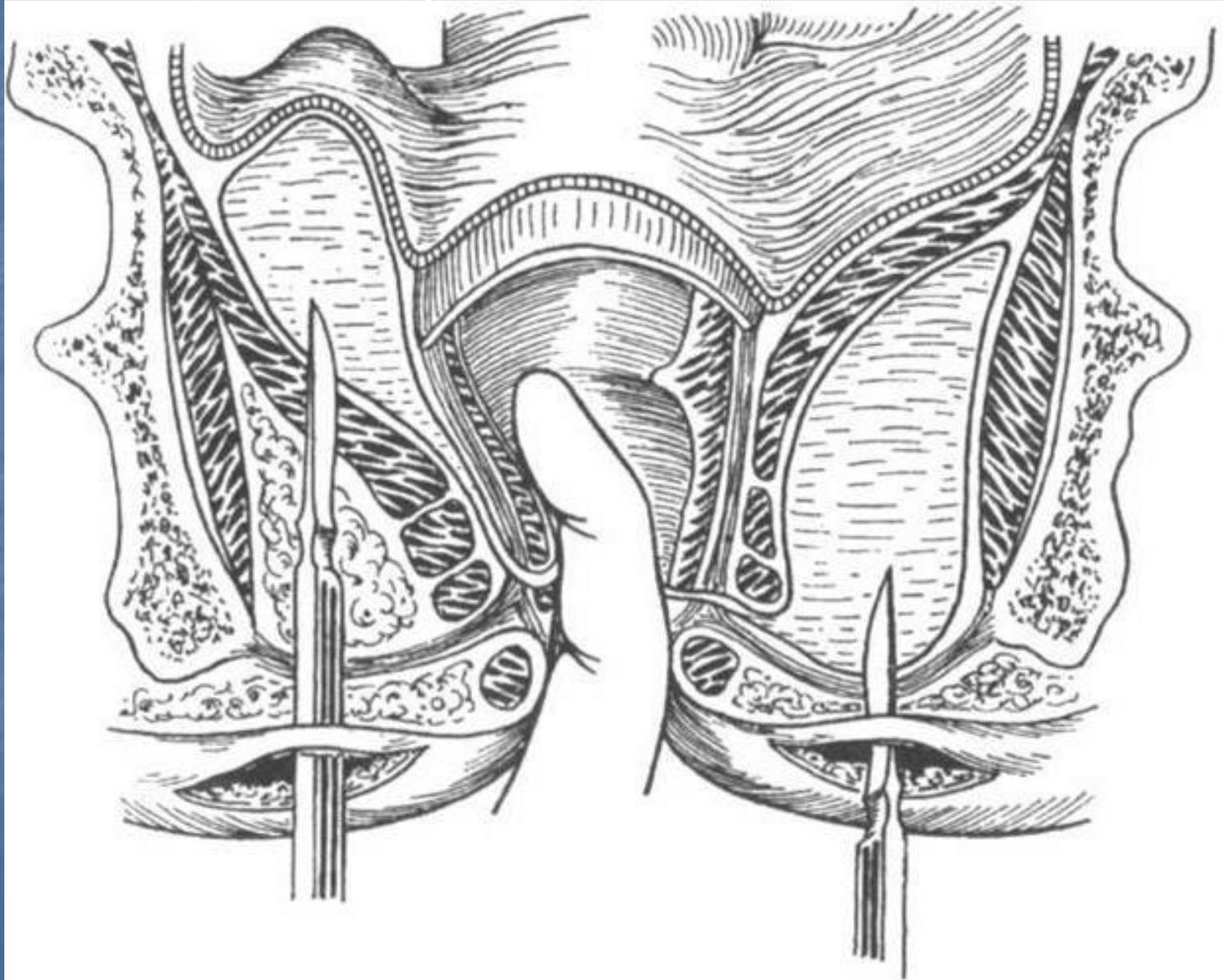

Виды хронического парапроктита.



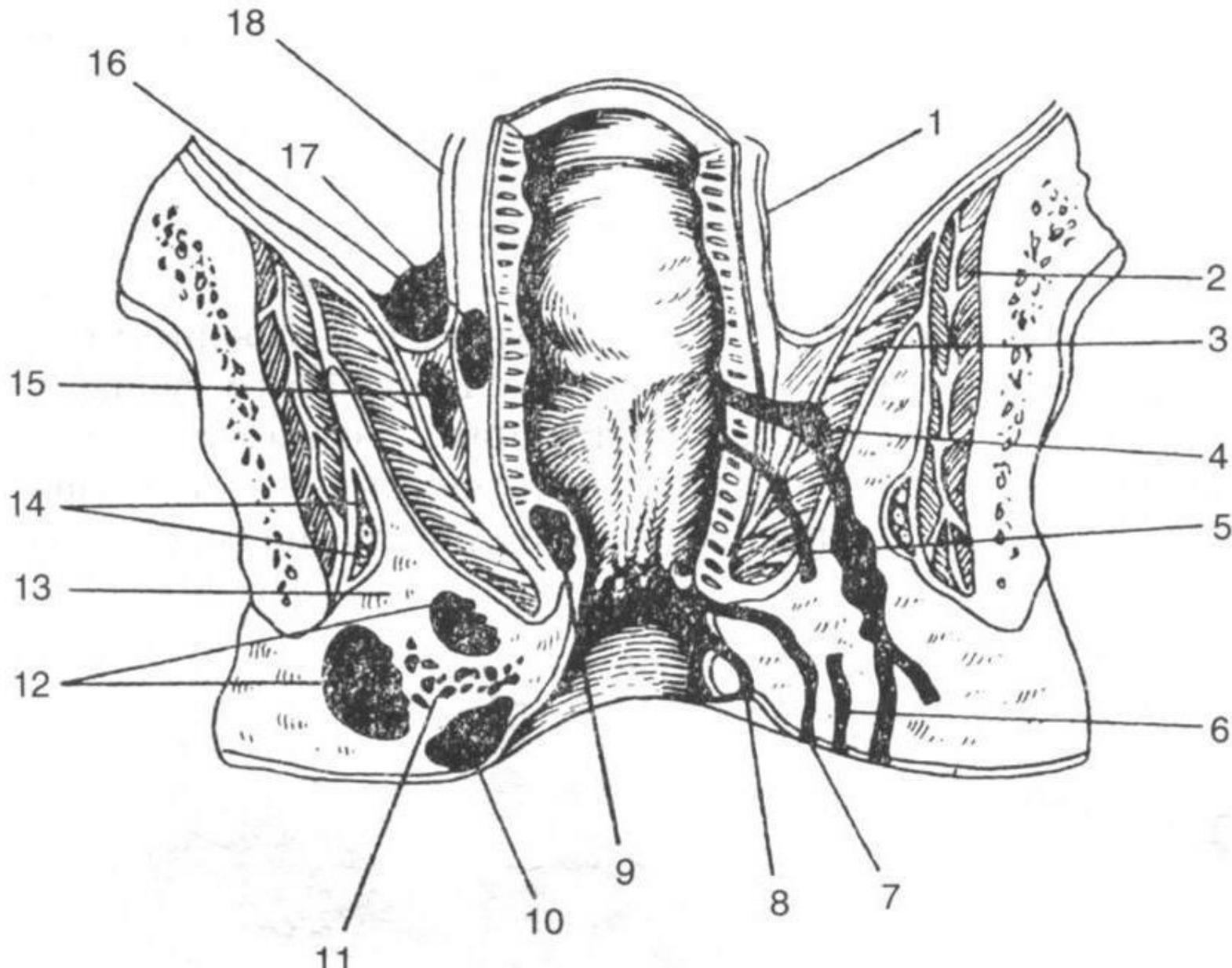

Этапы геморроидэктомии по Милигану-Моргану.



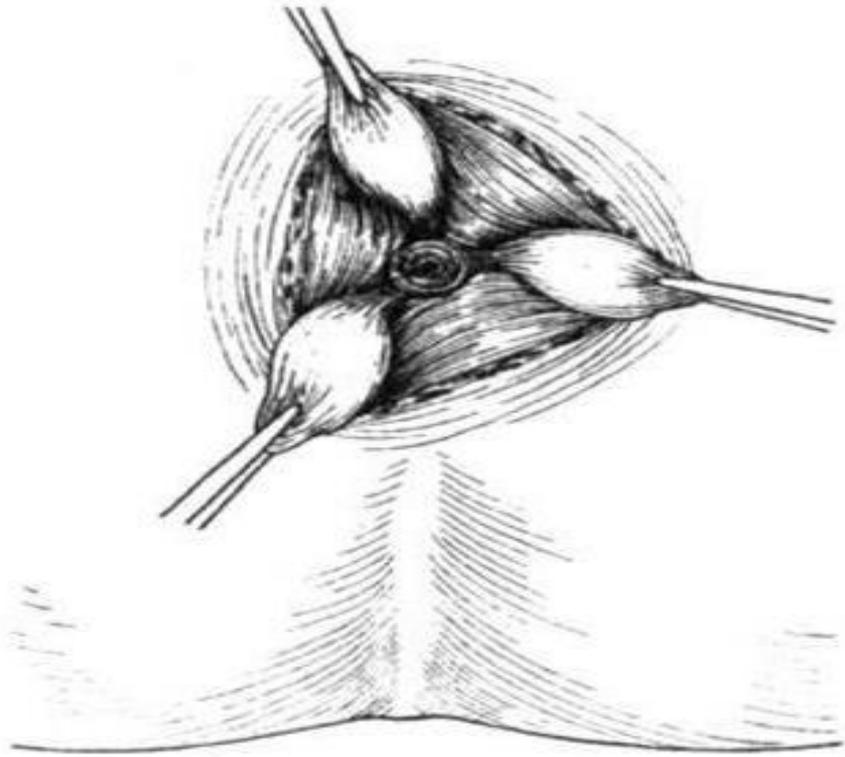

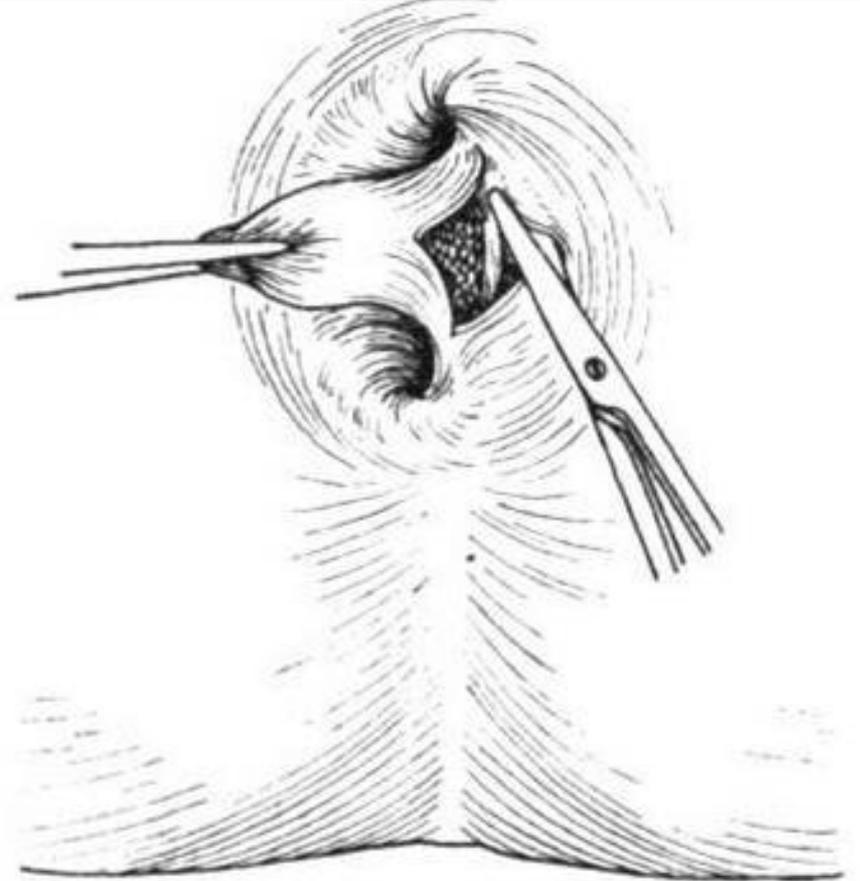

Этапы геморроидэктомии по Милигану-Моргану.

