*Хирургическая анатомия
лицевого отдела головы*

Границы и области лицевого отдела головы

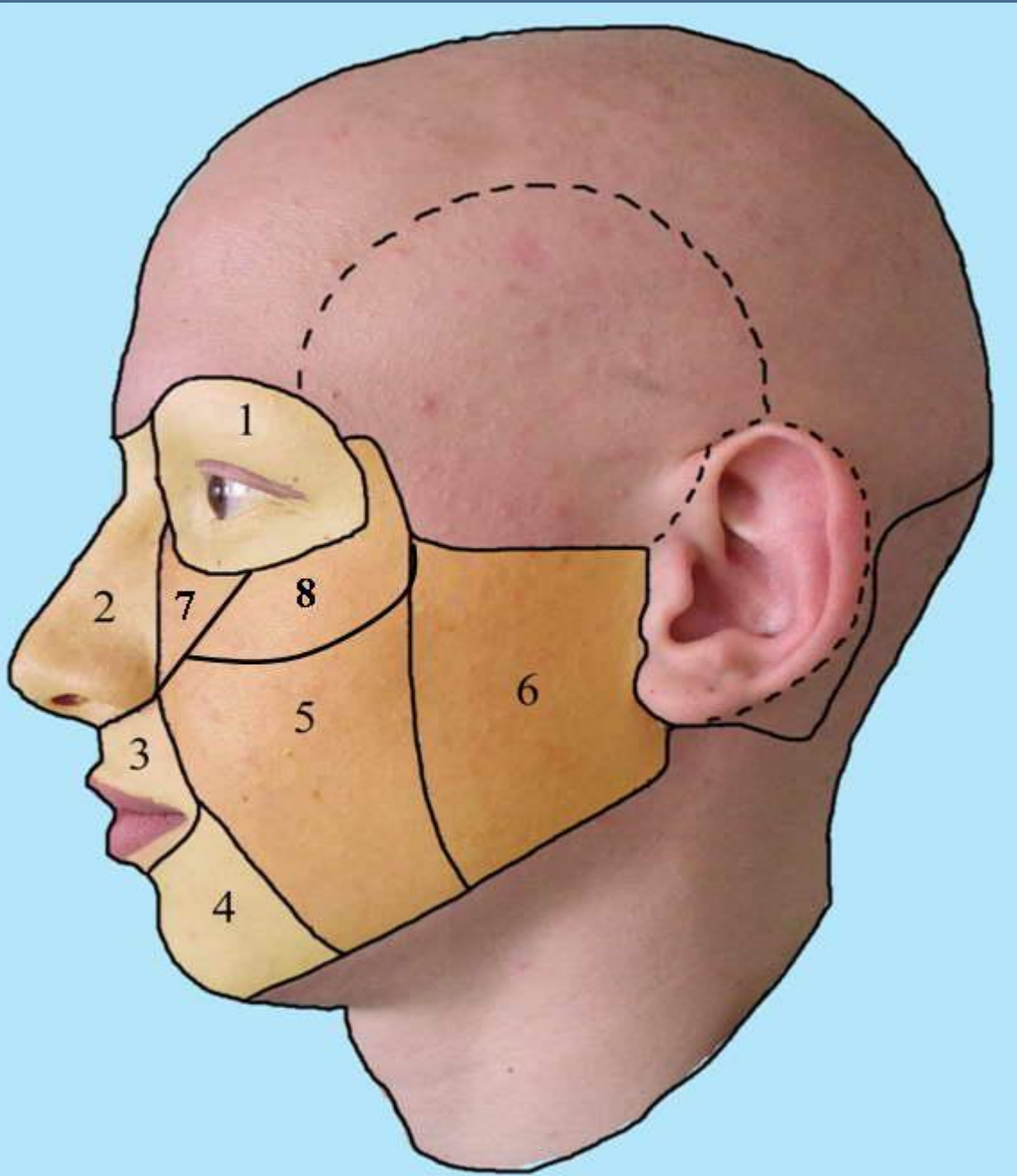

1. Область глаза
2. Область носа
3. Область рта
4. Подбородочная область
5. Щечная область
6. Околоушно-жевательная область
7. Подглазничная область
8. Скуловая область

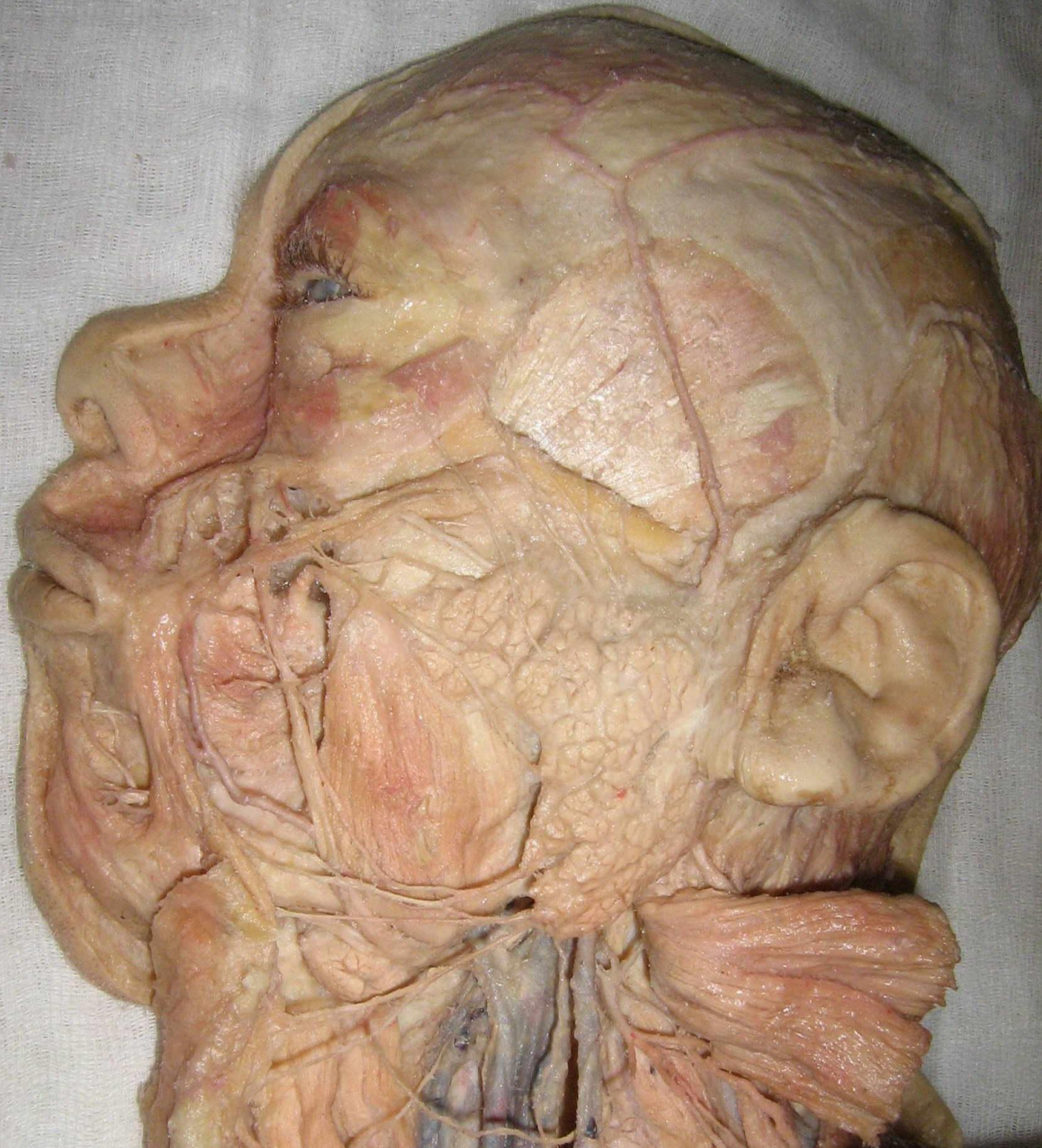

*Боковые
отделы лица*

Околоушно-жевательная область



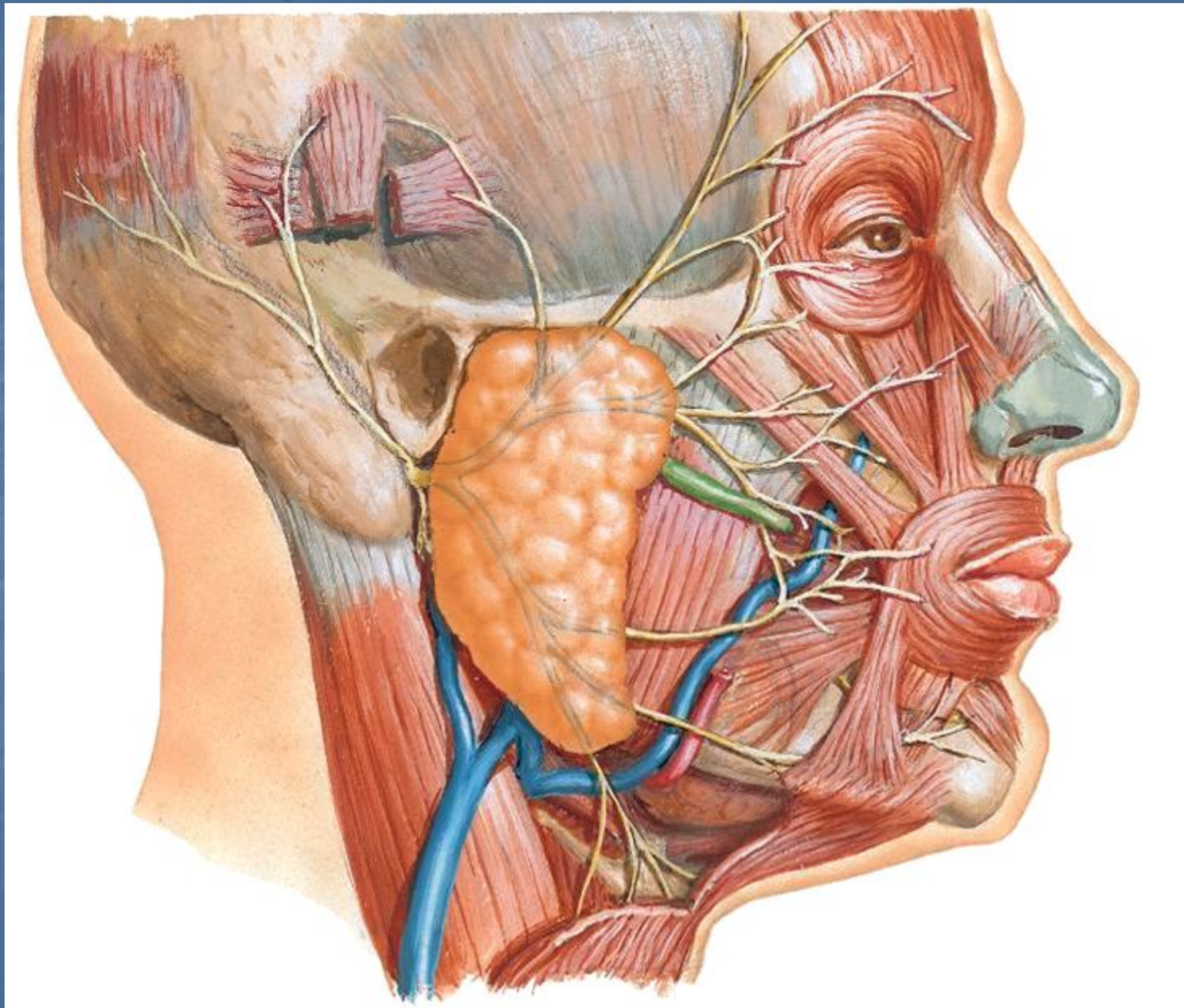

Распил головы (горизонтальная плоскость)



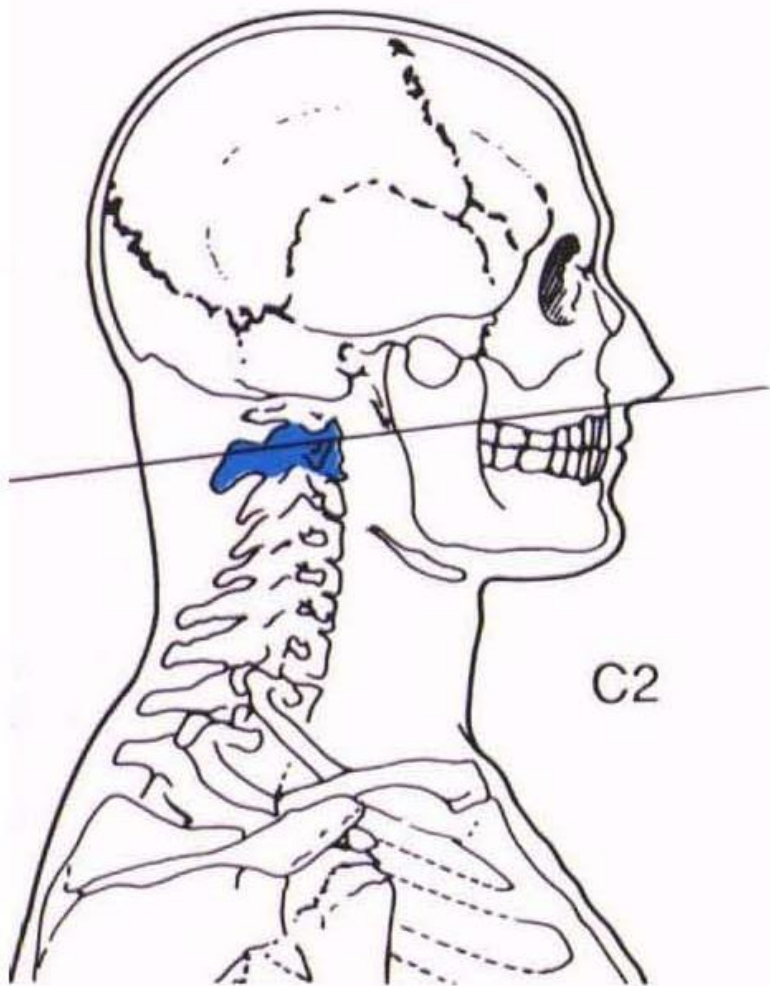

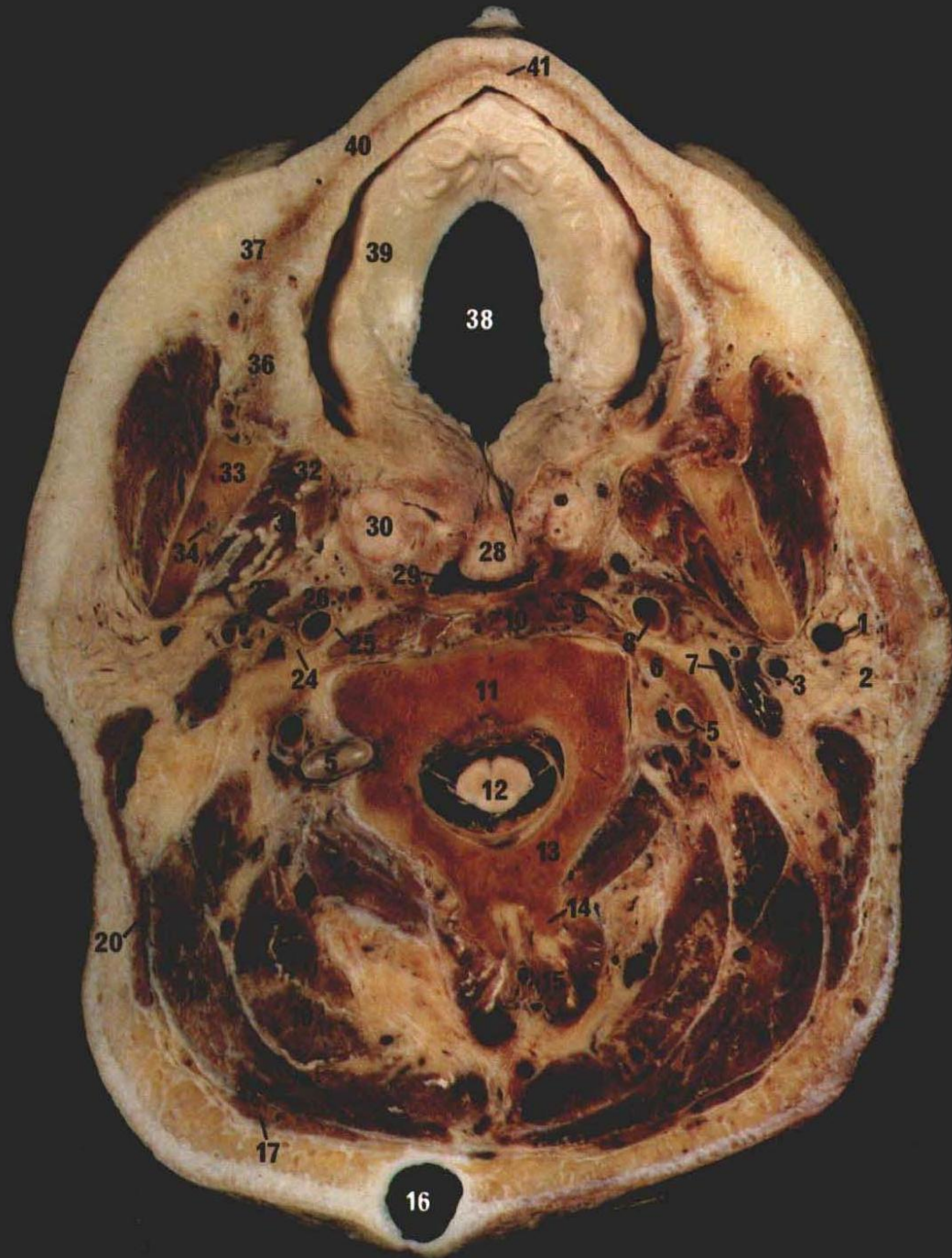

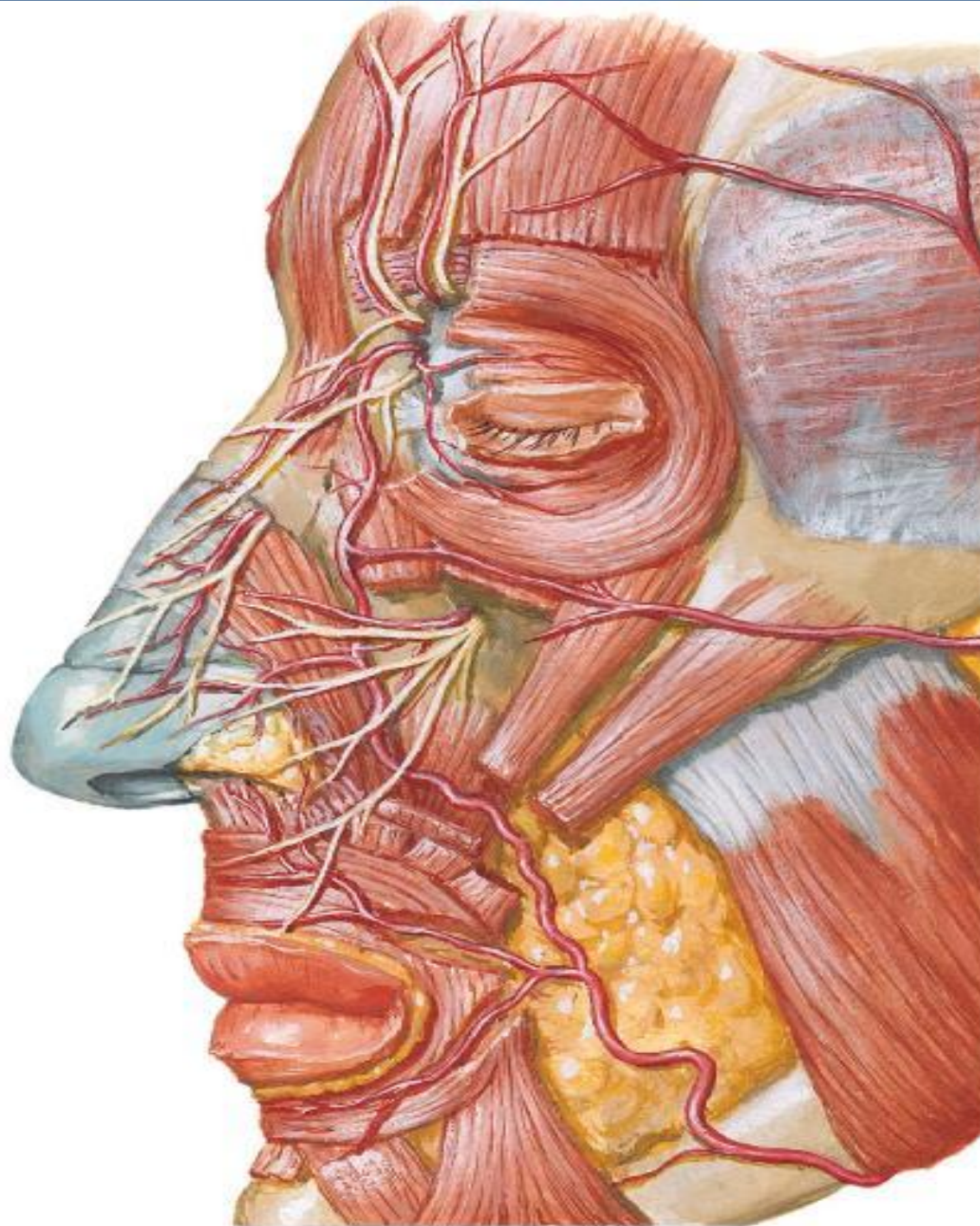

Щечная область

Границы глубокой области лицевого отдела головы



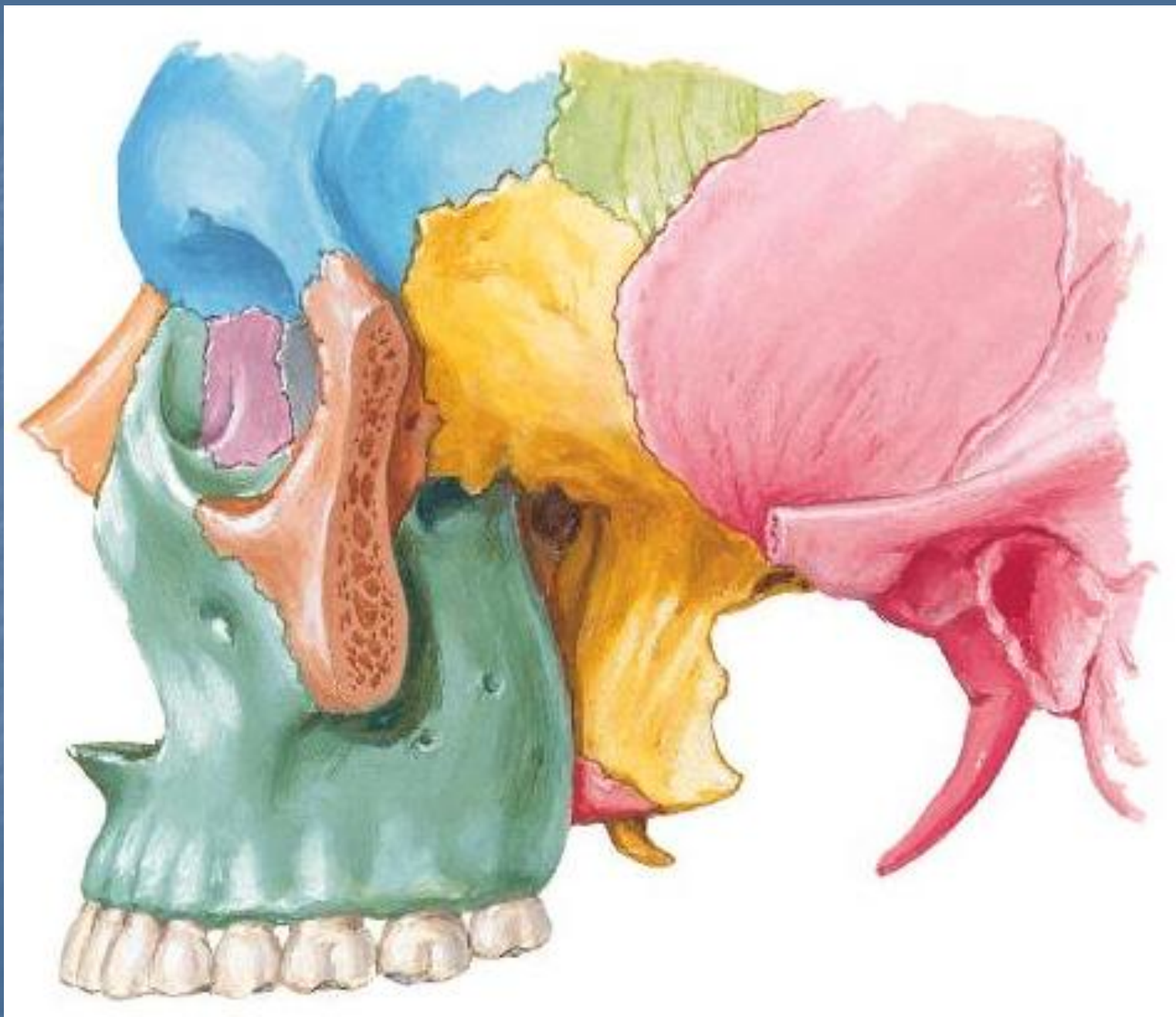

Мышцы глубокой области лица



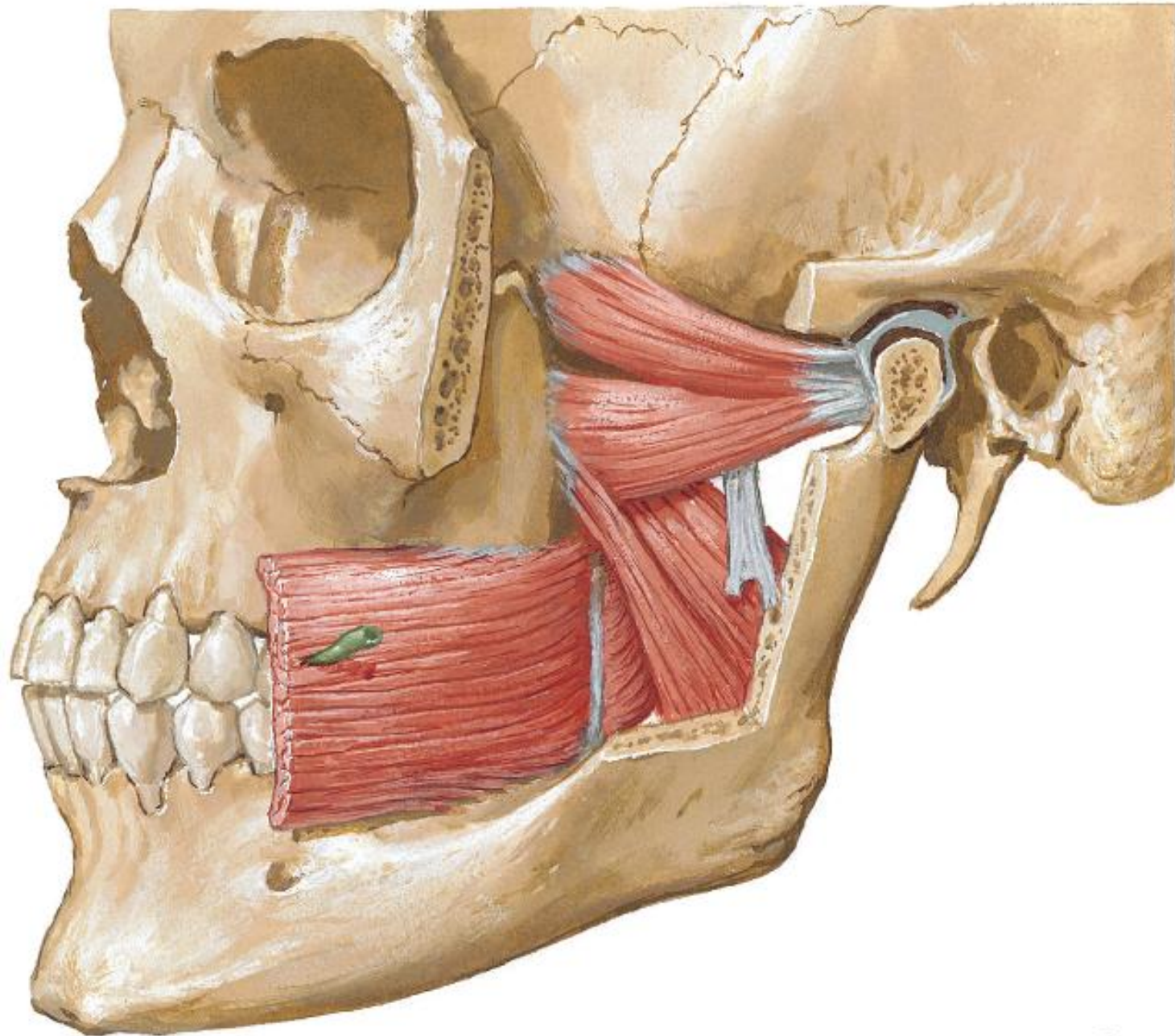

Артерии глубокой области лица



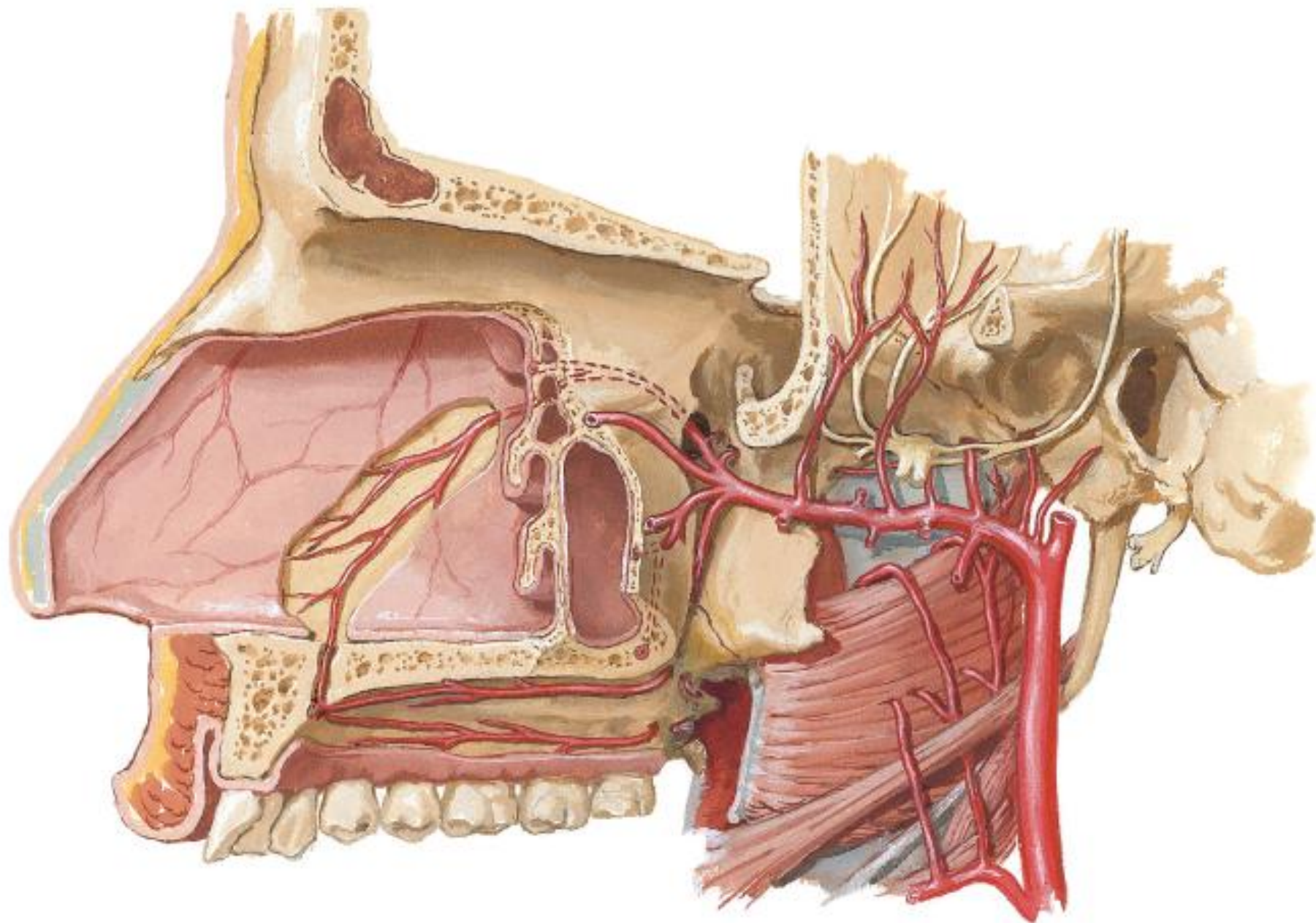

Глубокая область лица

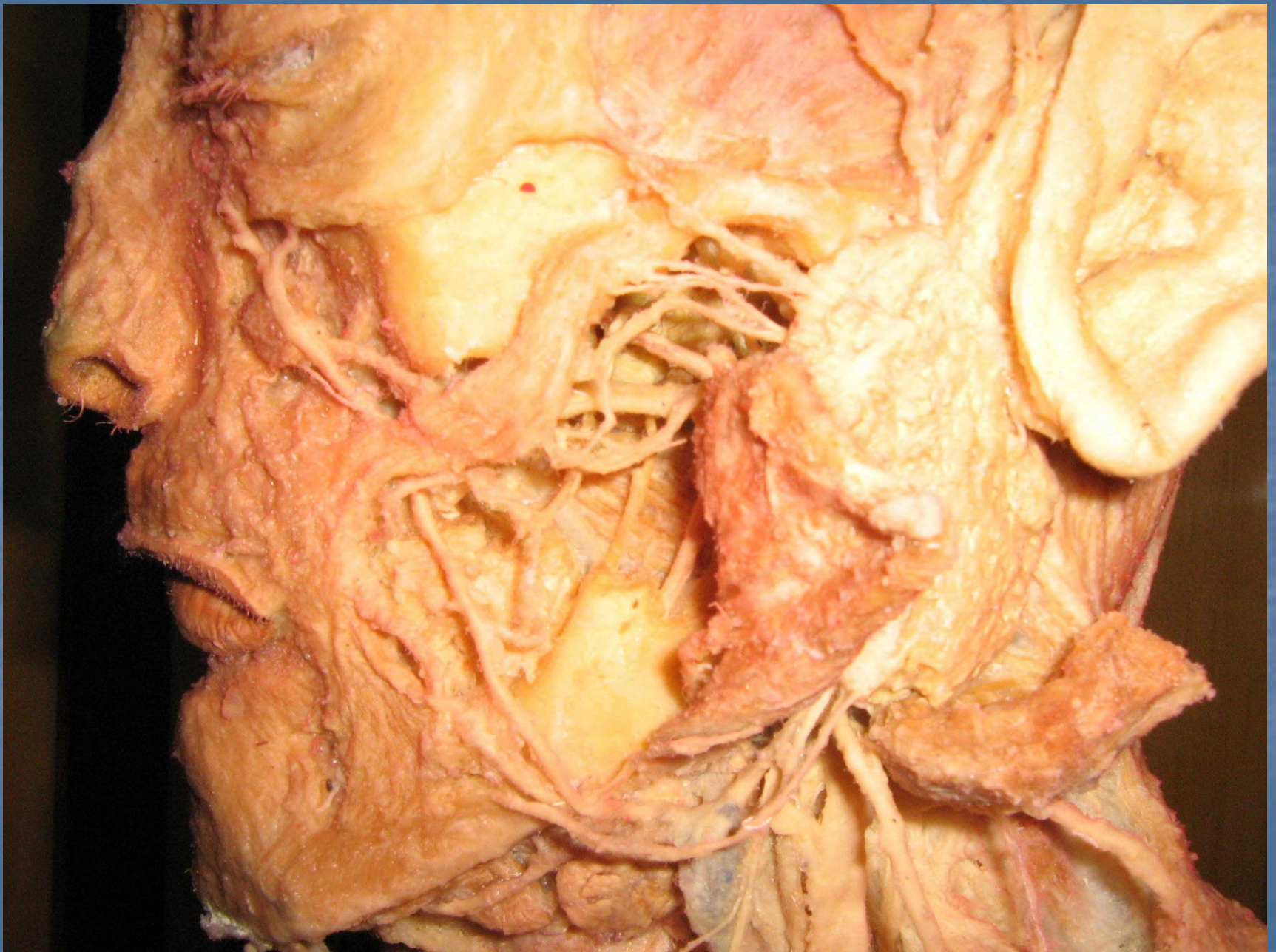

Крыловидное венозное сплетение. Анастомозы.



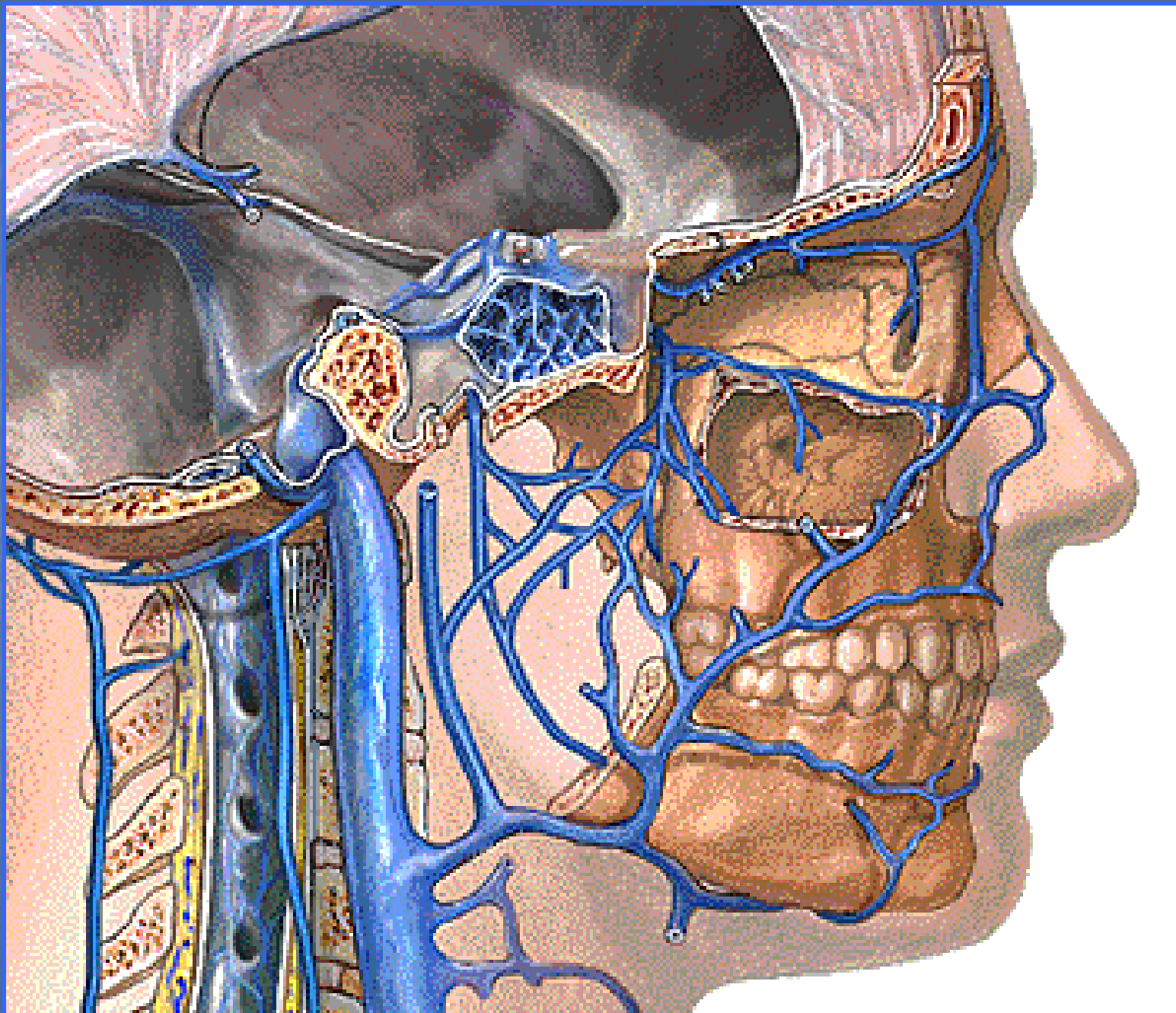

Нервы глубокой области лица



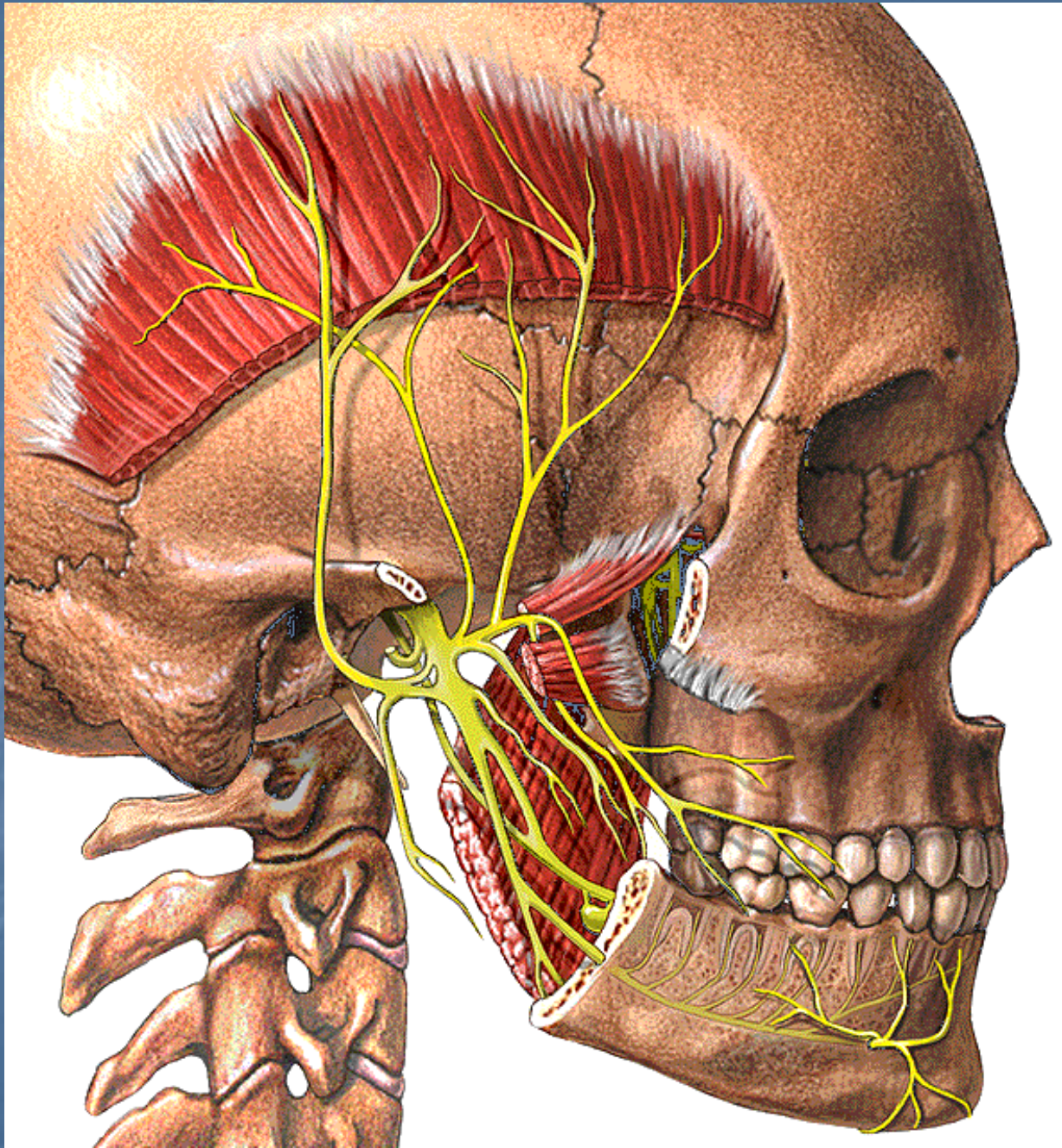

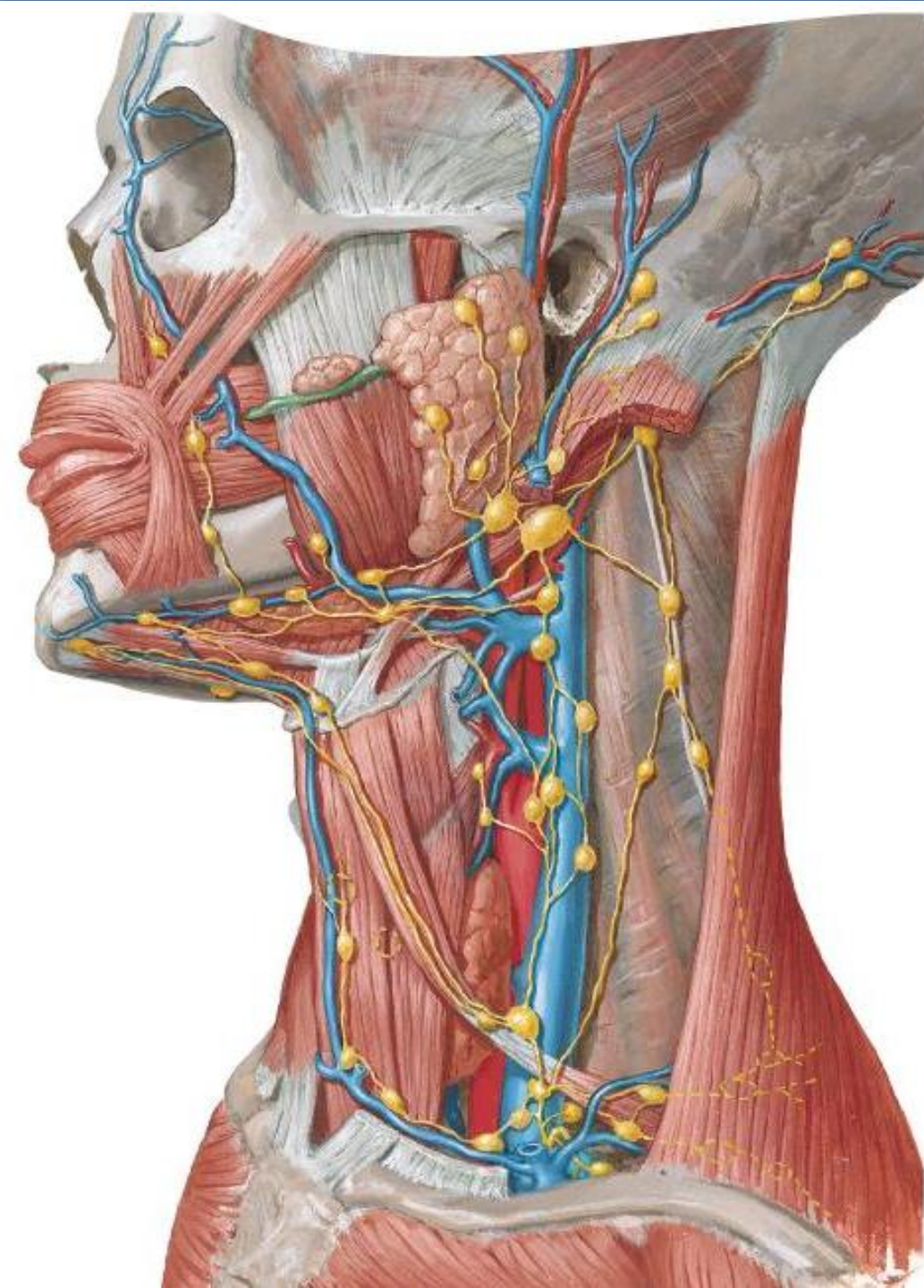

*Лимфатическая
система головы
и шеи*

*Лимфоотток от
лицевого отдела
головы*



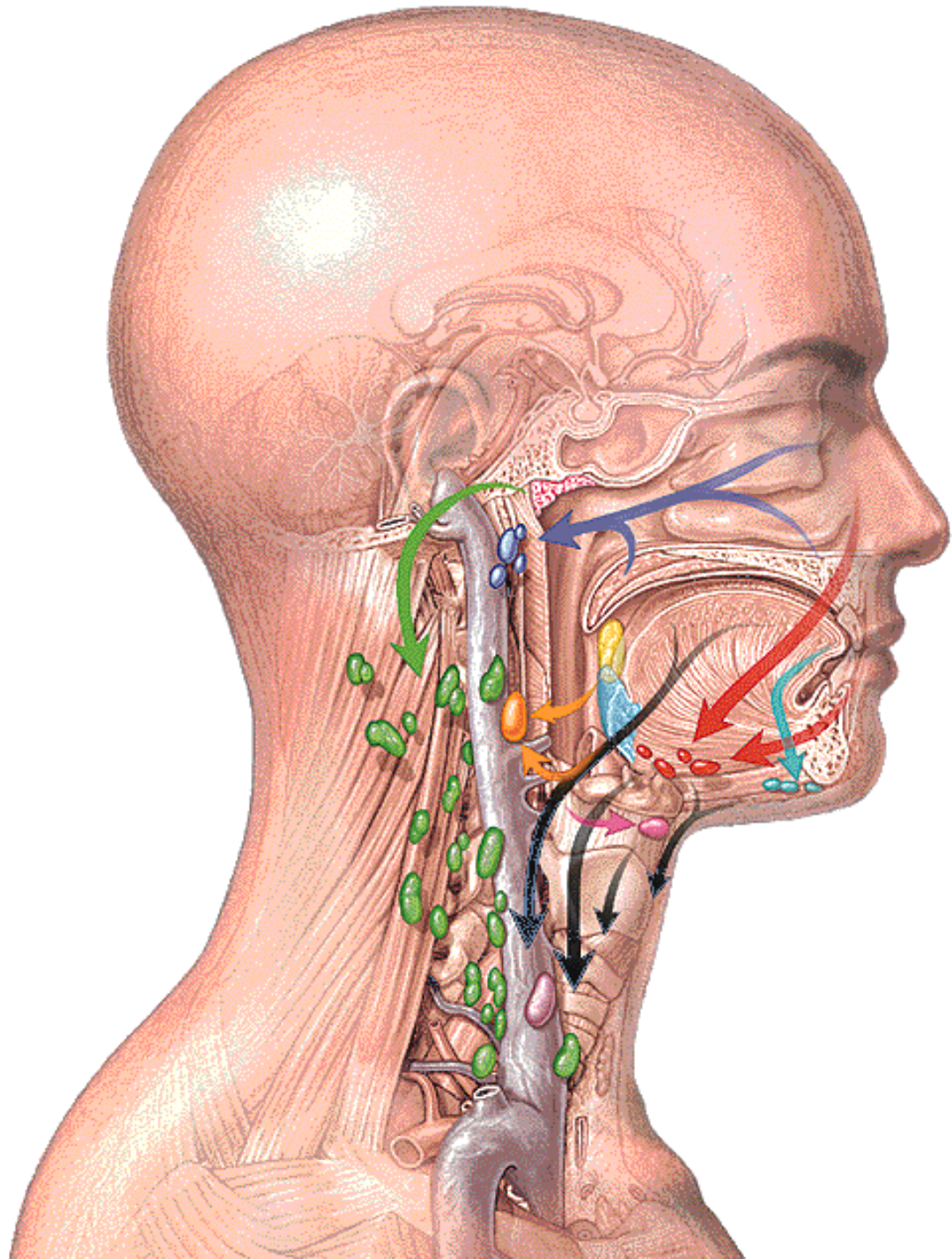

Наиболее типичные разрезы на лице



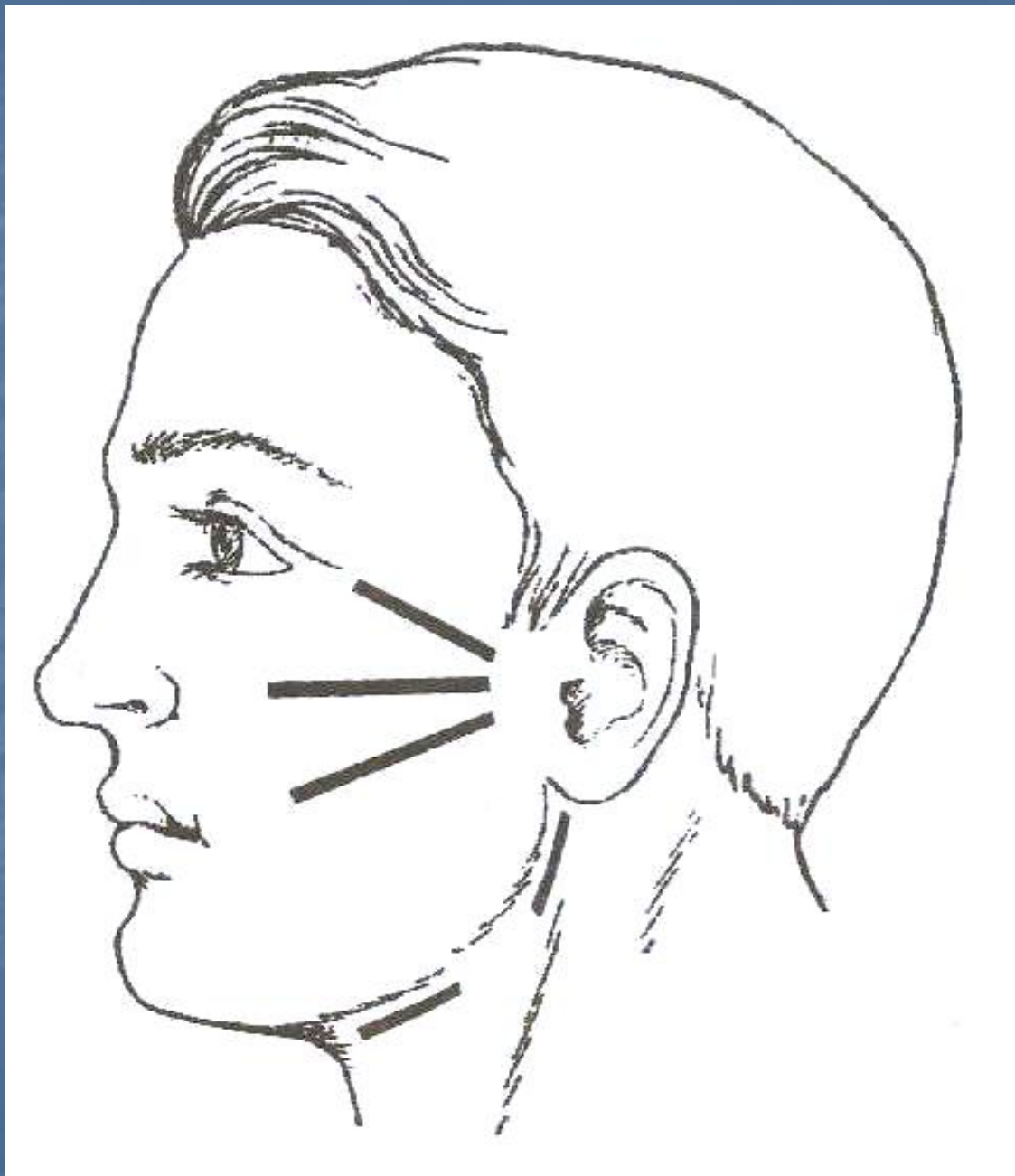

Первичная хирургическая обработка раны лица и наложение швов

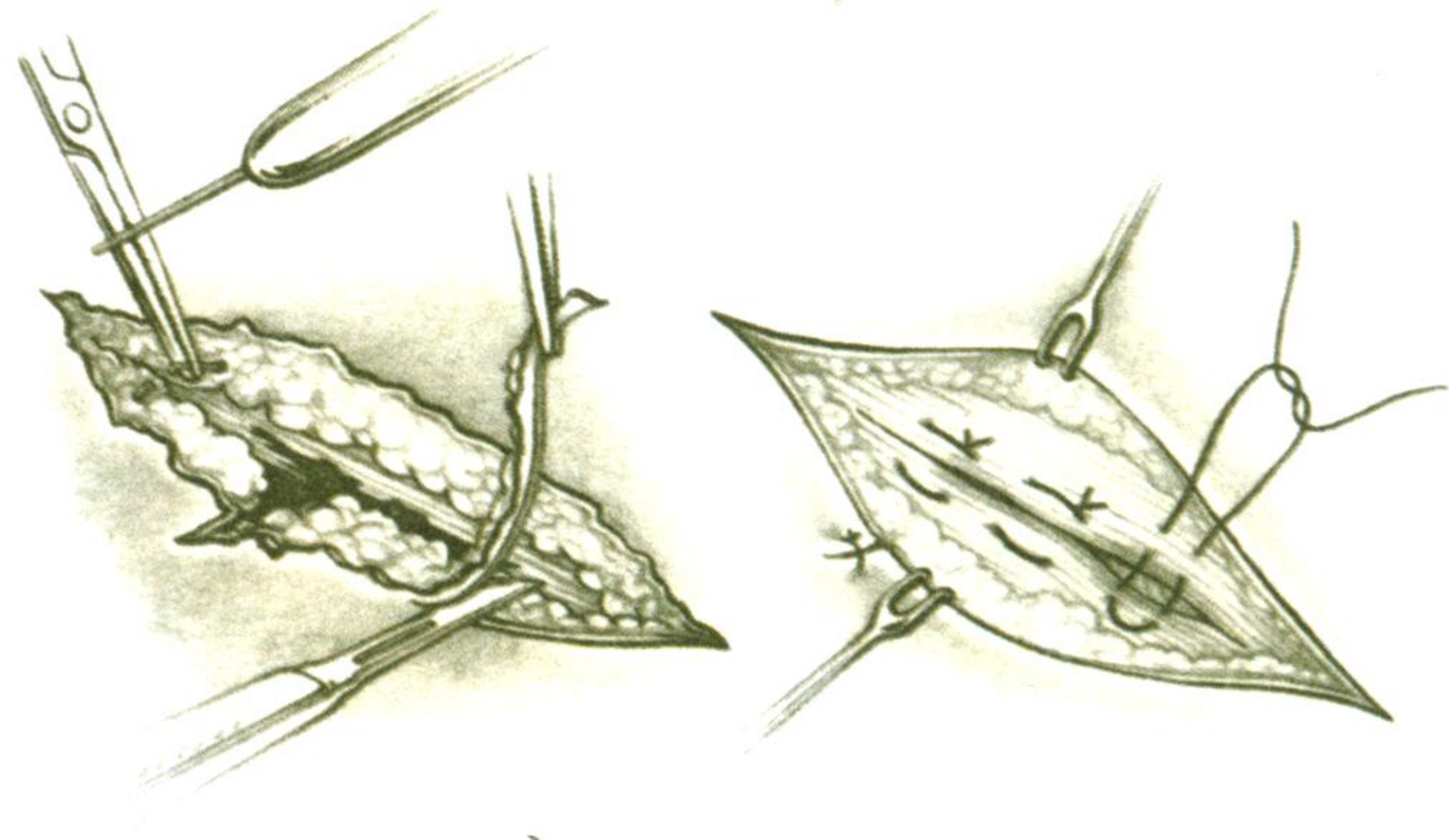

Ушивание раны с ровными краями



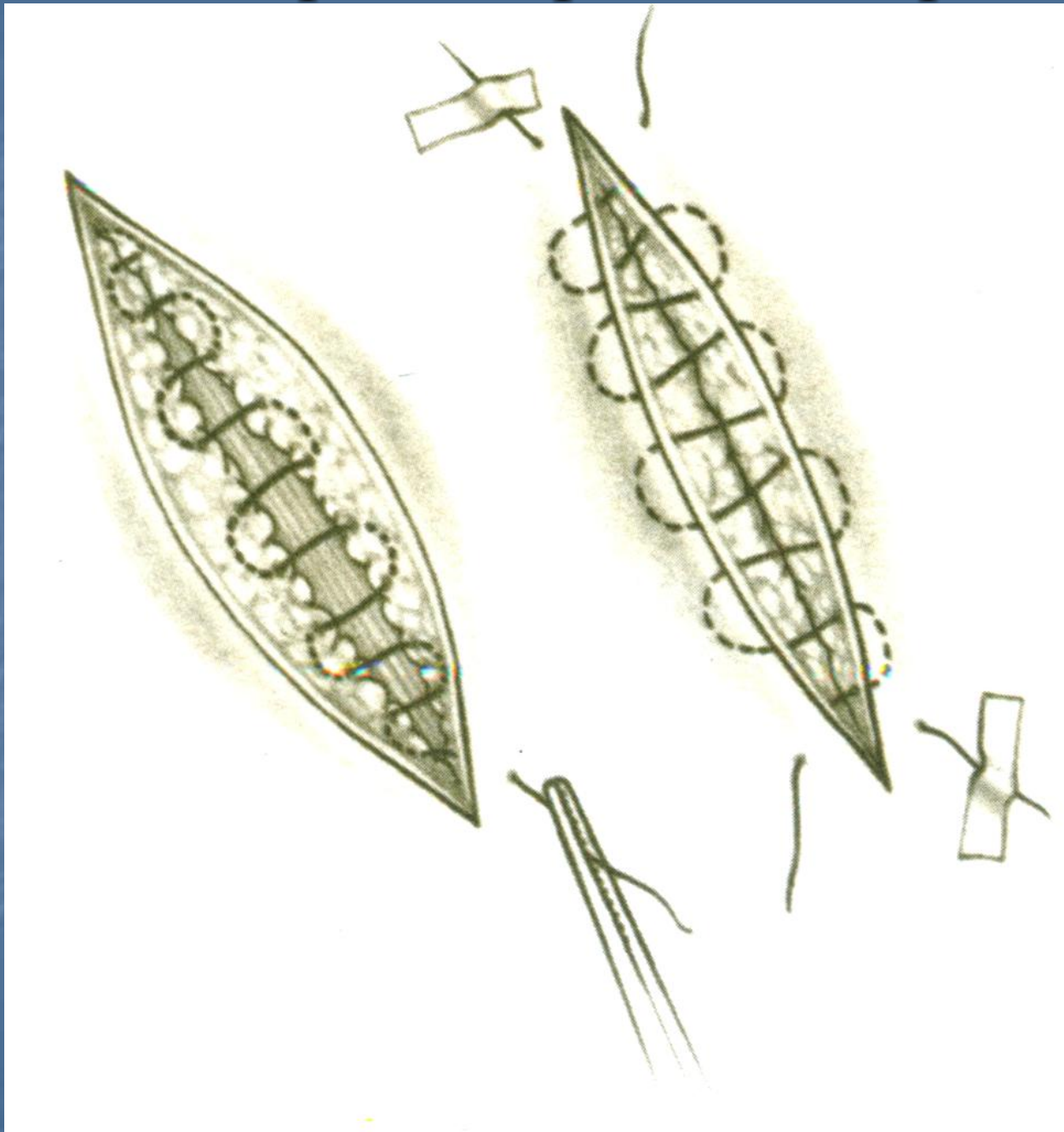

Ушивание раны с краями неправильной формы



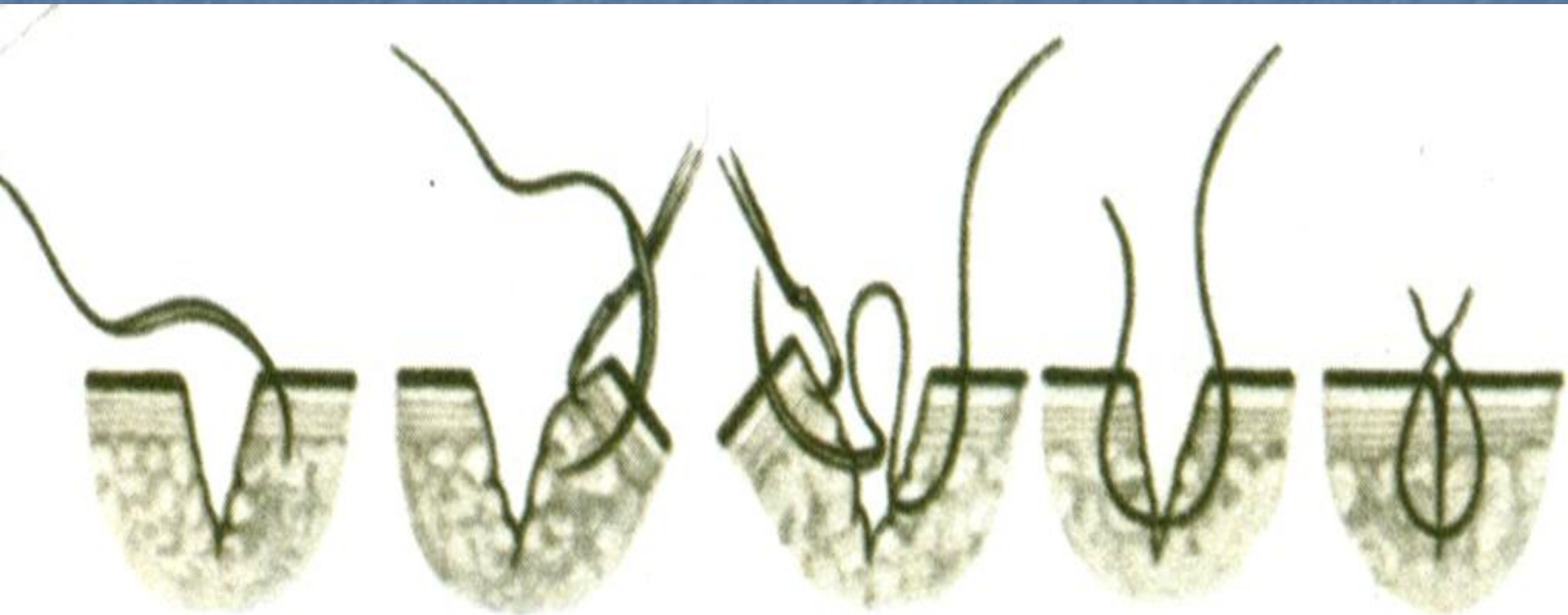

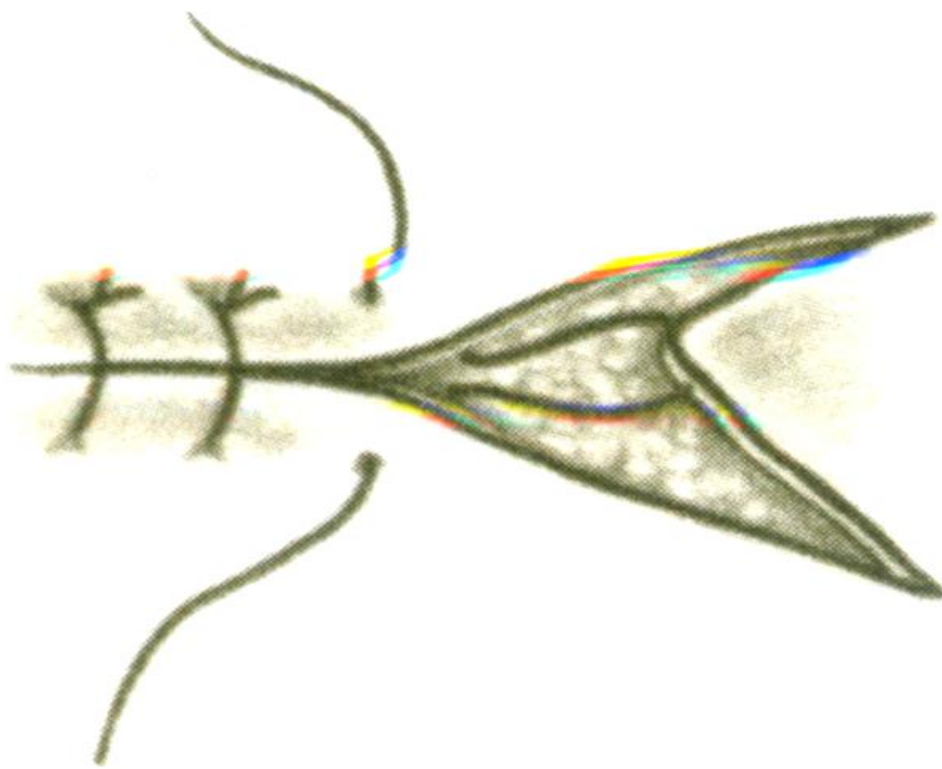

*Ушивание
у-образной раны*

Наружный нос



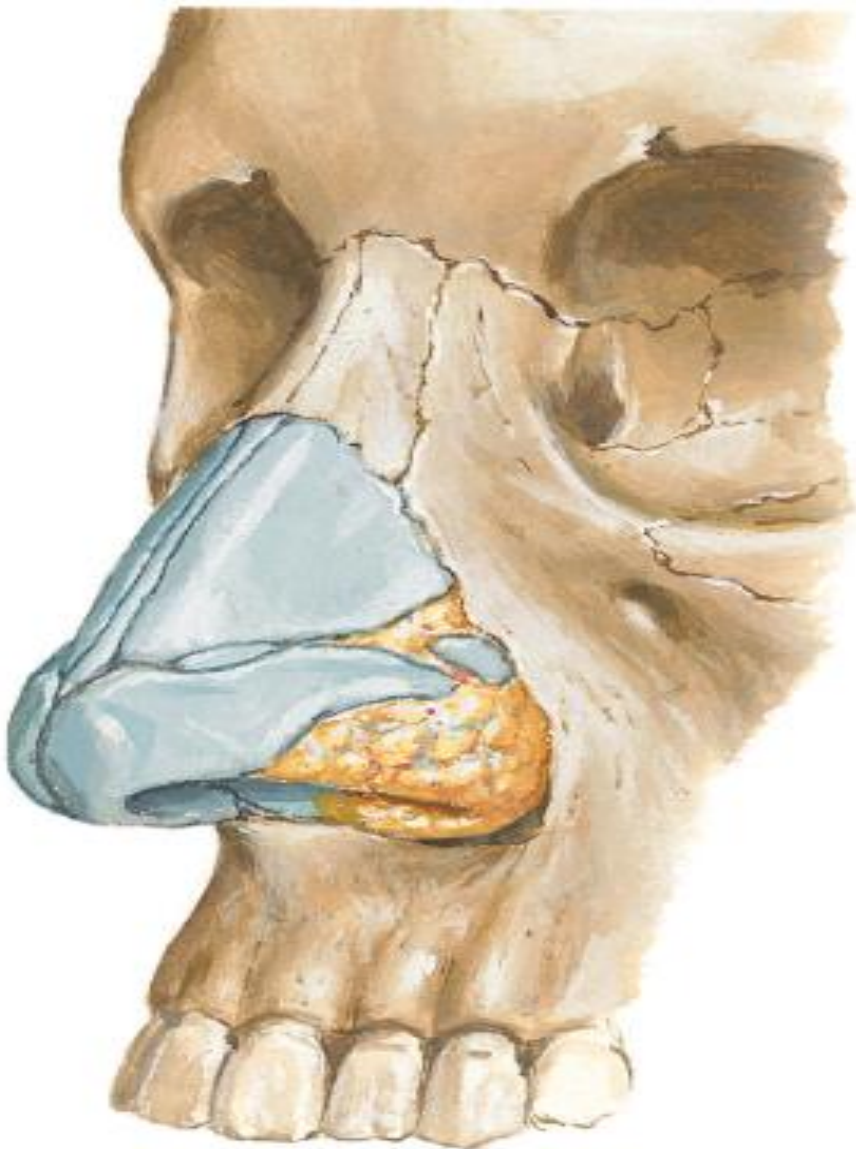

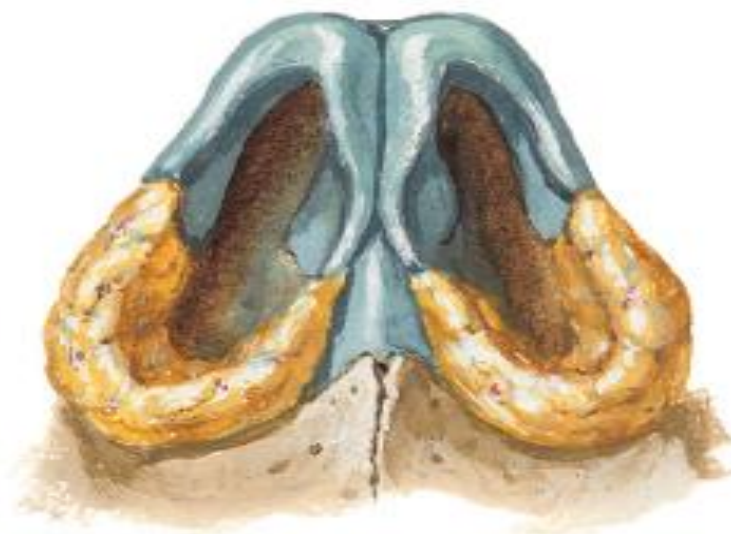

Латеральная стенка полости носа



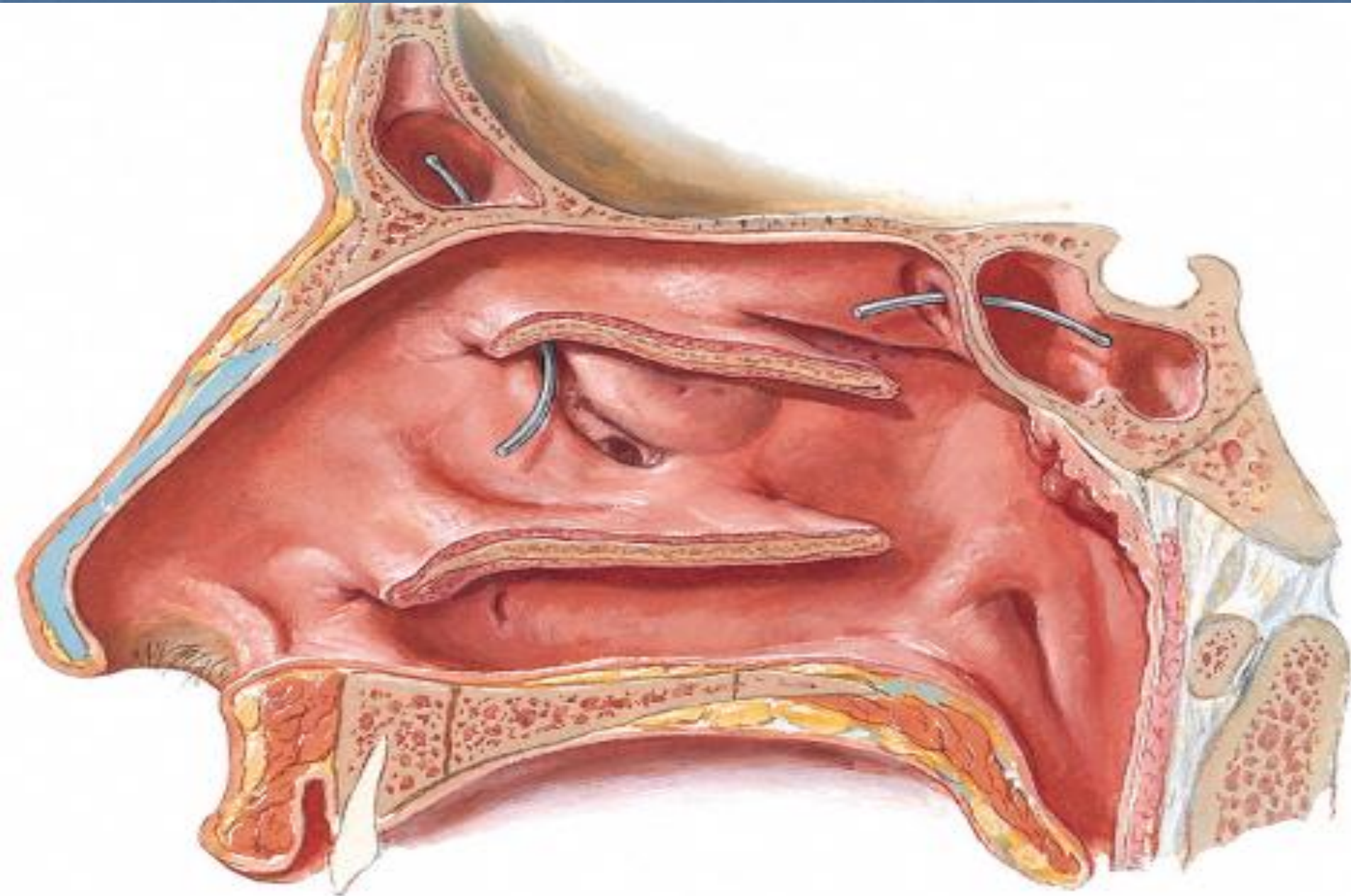

Придаточные пазухи носа



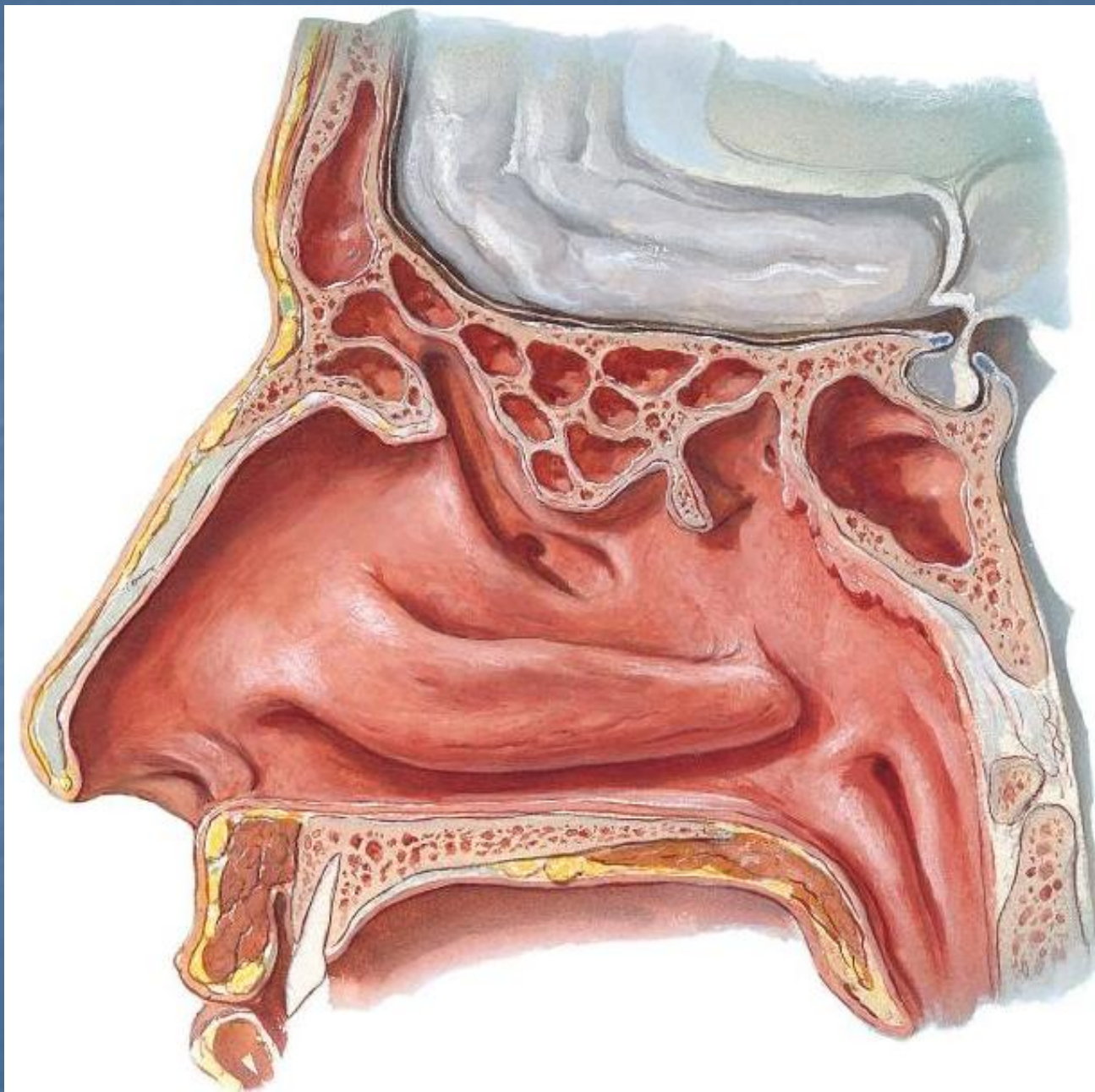

*Придаточные
пазухи носа
(поперечный распил)*



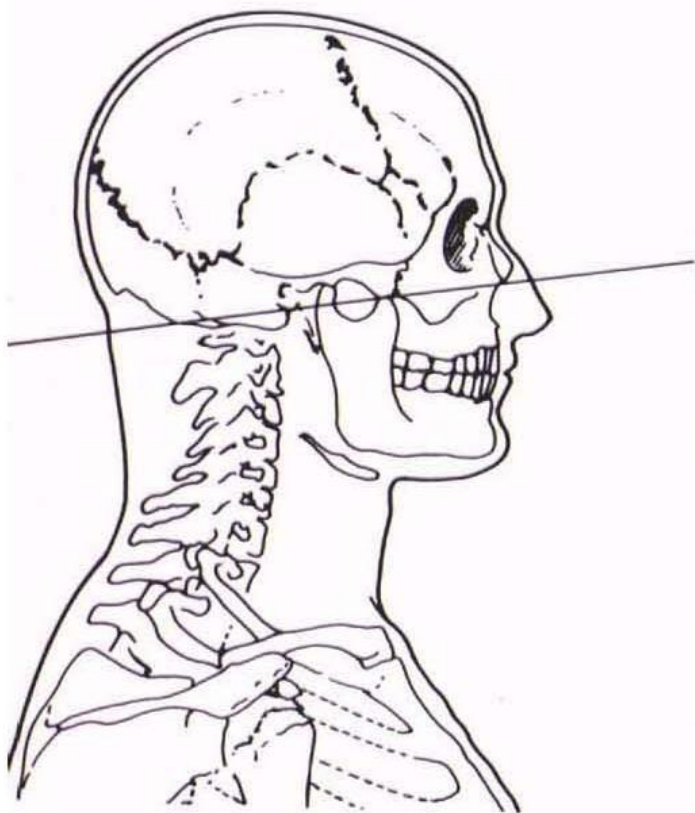

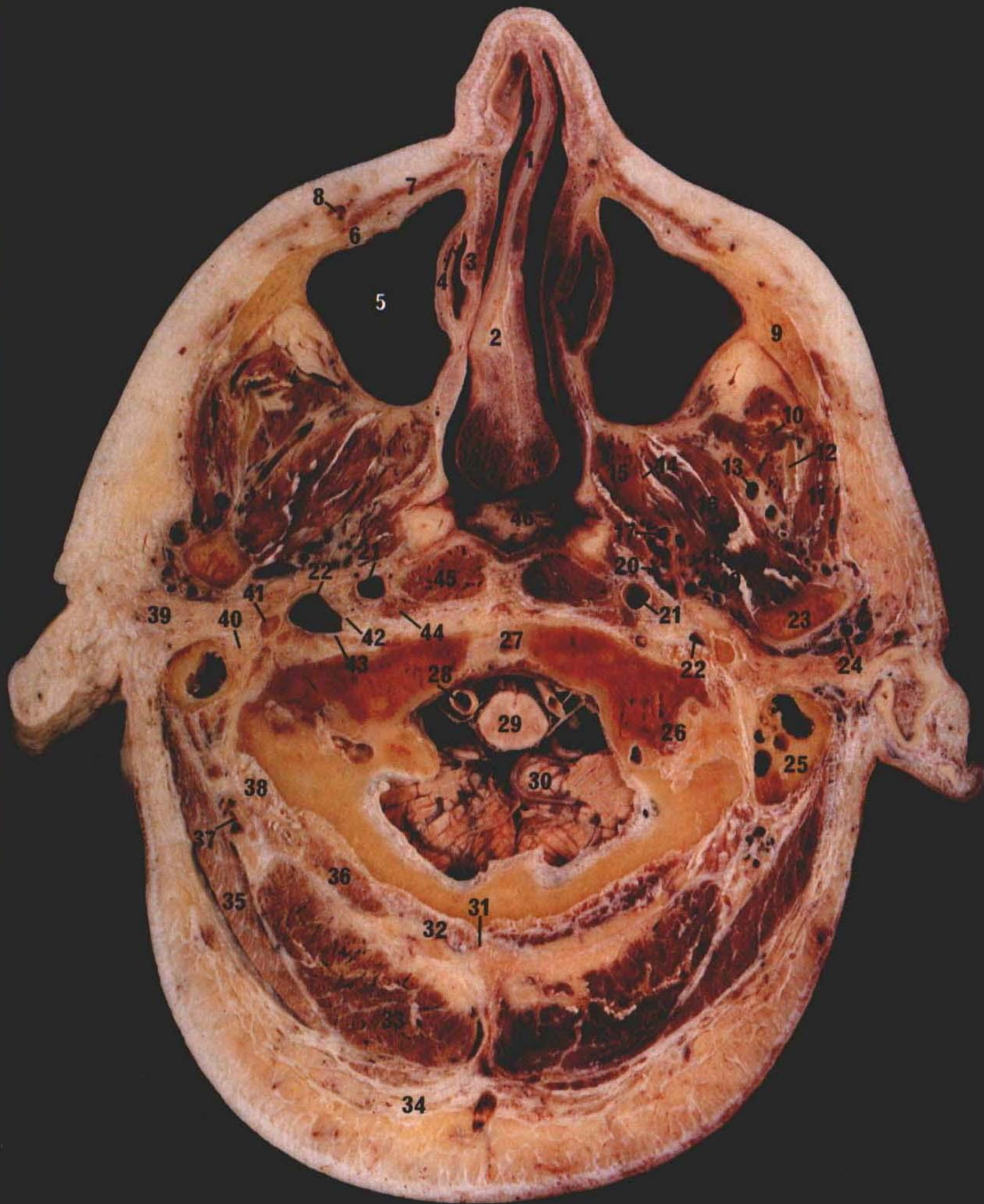

Полость рта



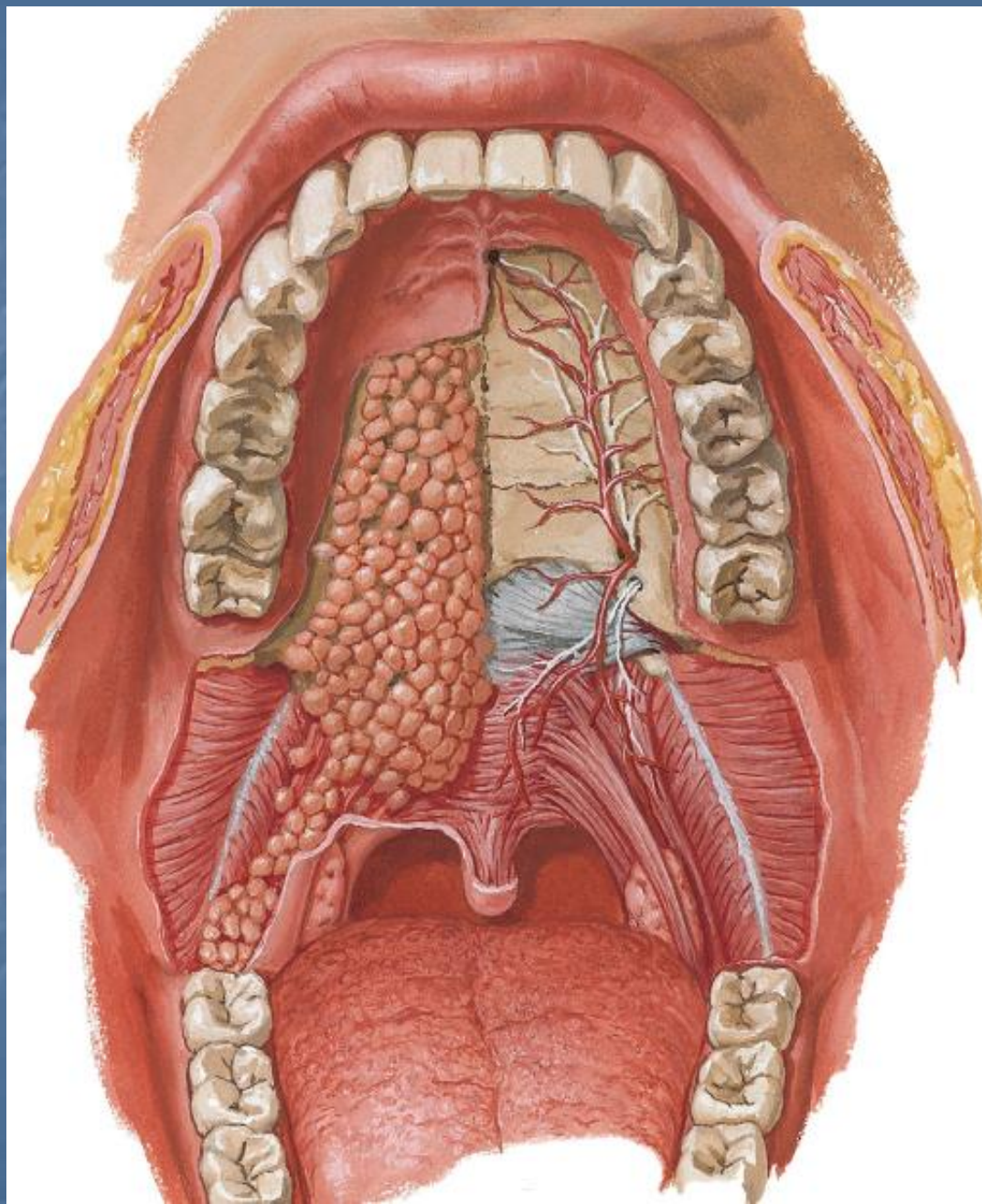

Слезный аппарат



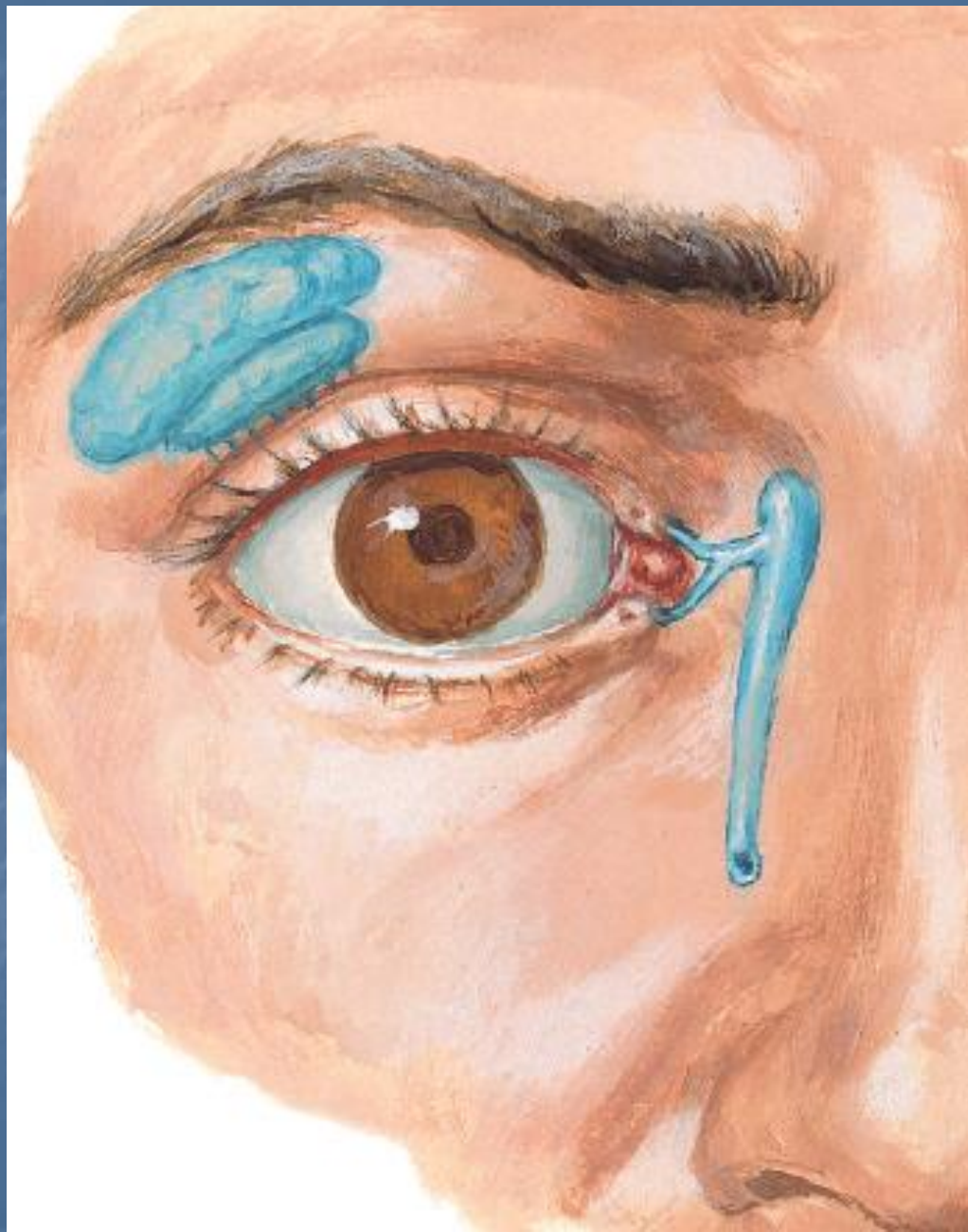

Фронтальный разрез глазницы

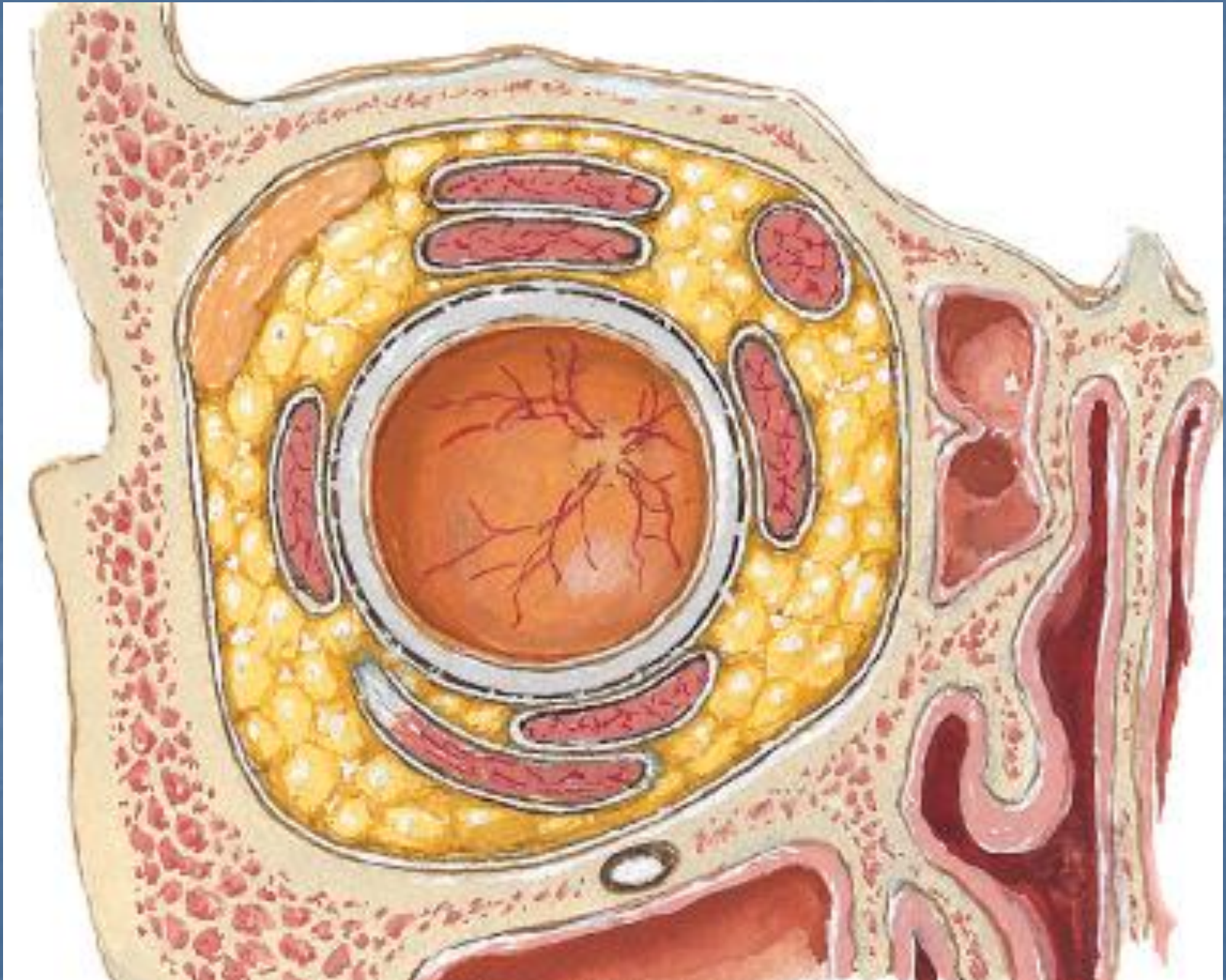

Поперечный разрез глазницы



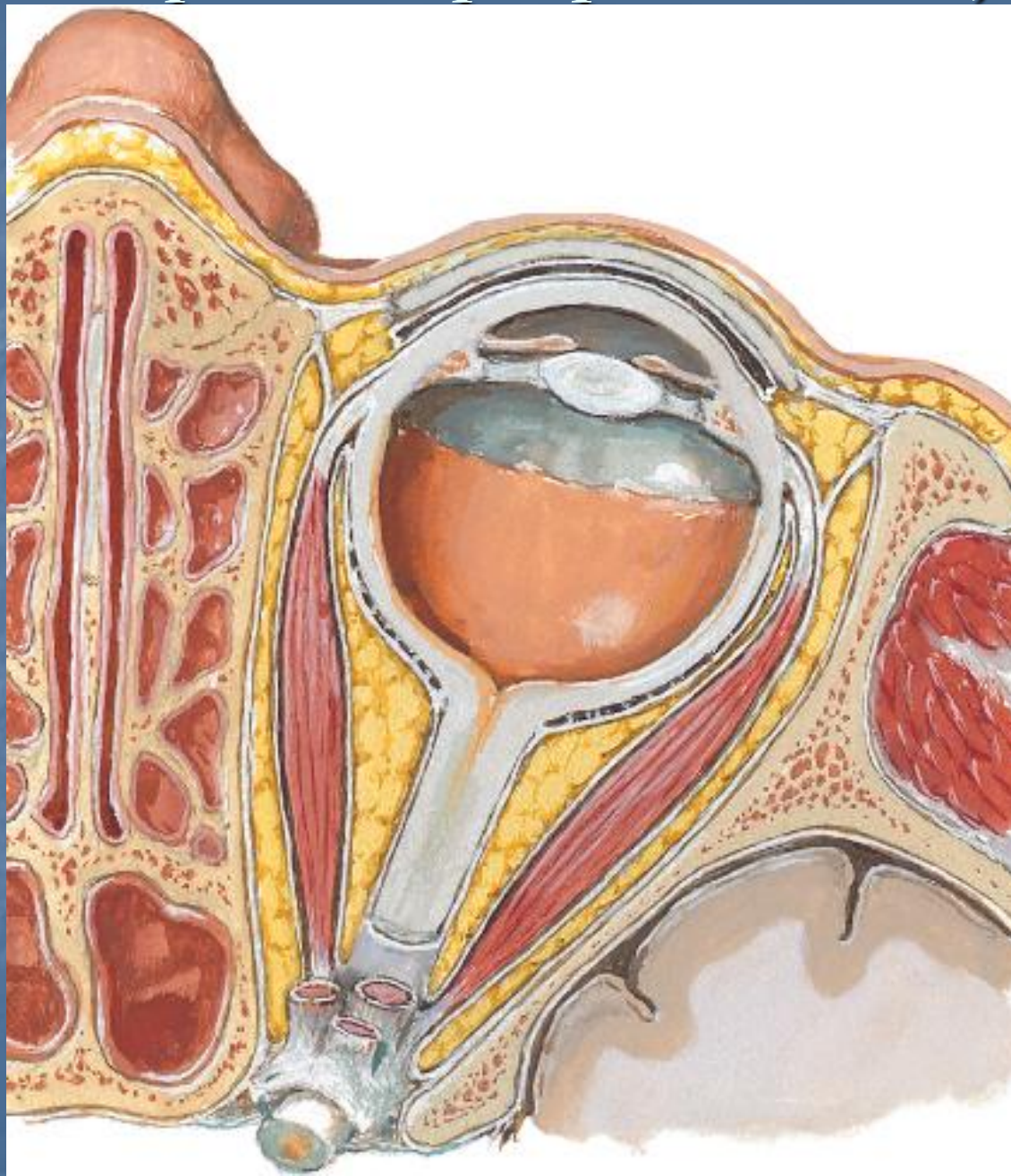

Поперечный разрез глазницы





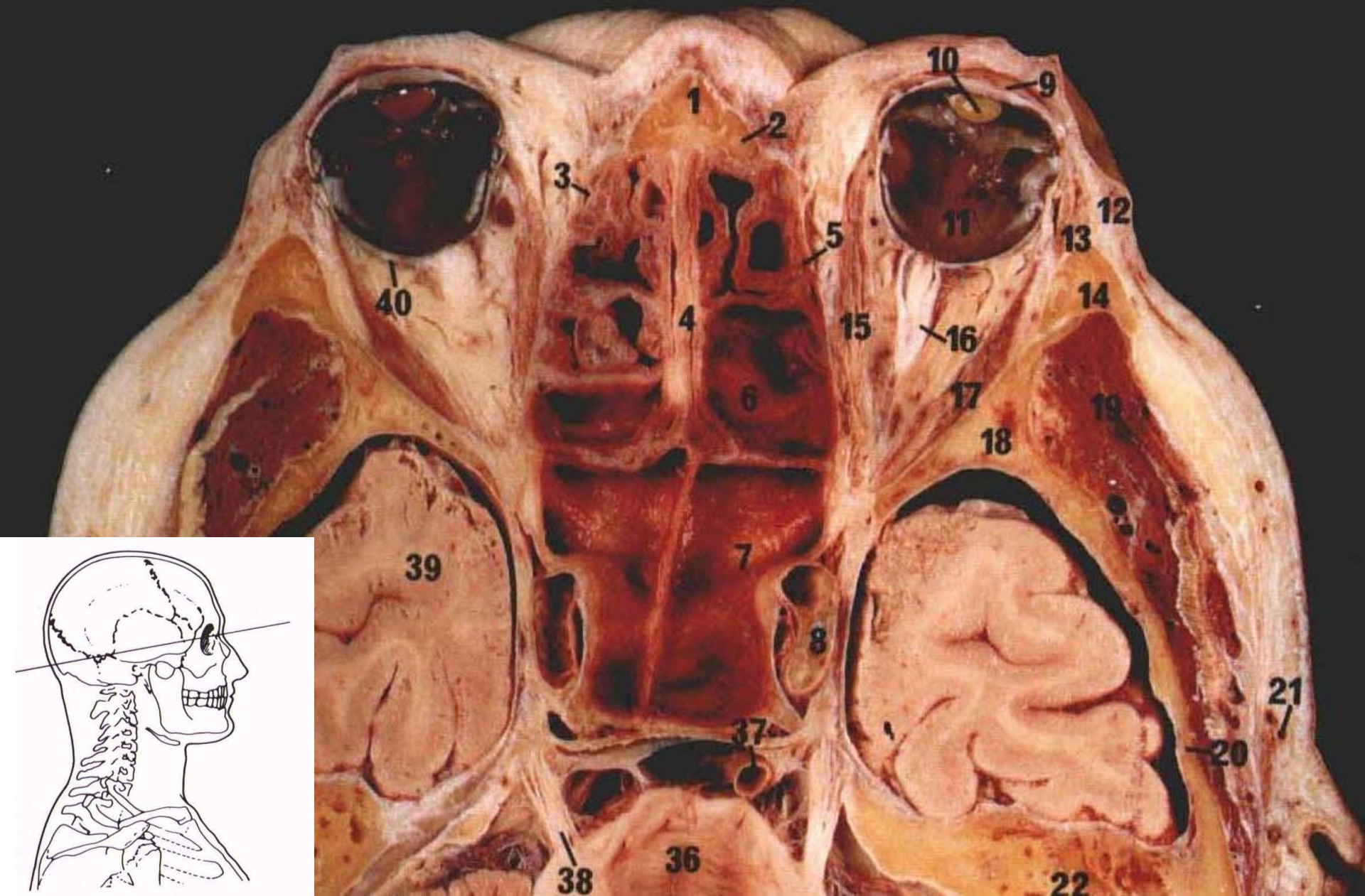

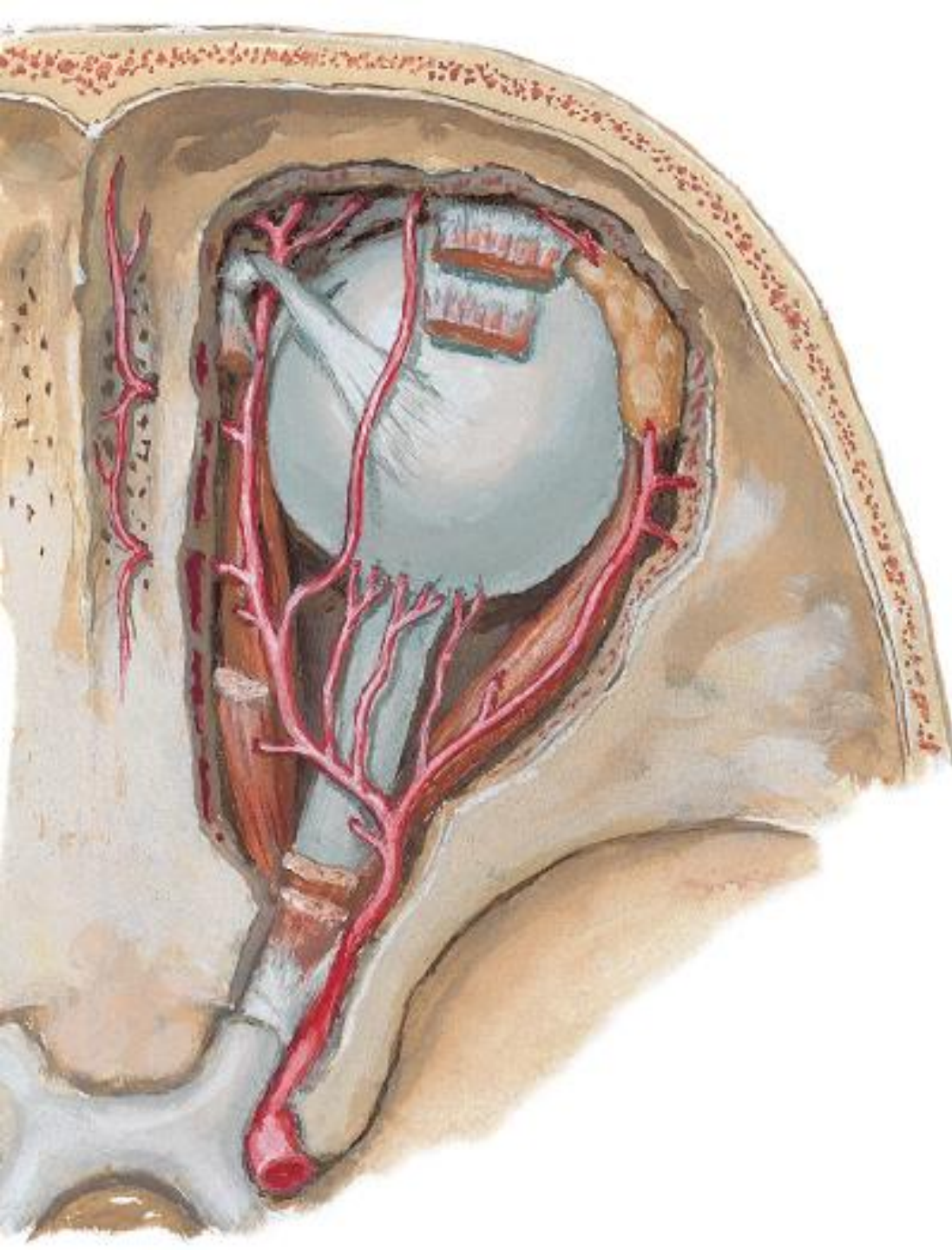

Кровоснабжение глазницы

Слуховой анализатор

