Хирургическая анатомия шеи

Внешние ориентиры шеи



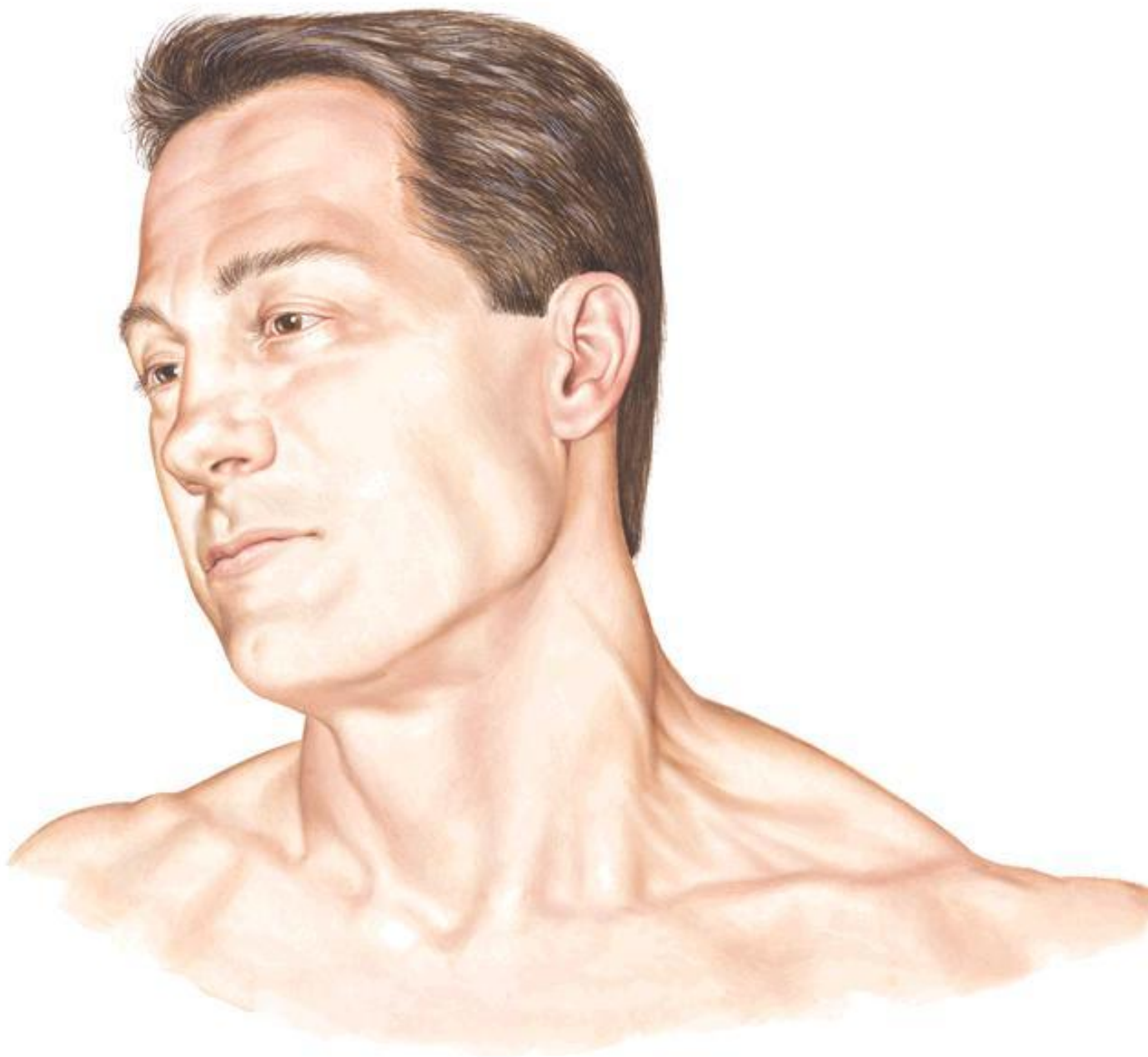

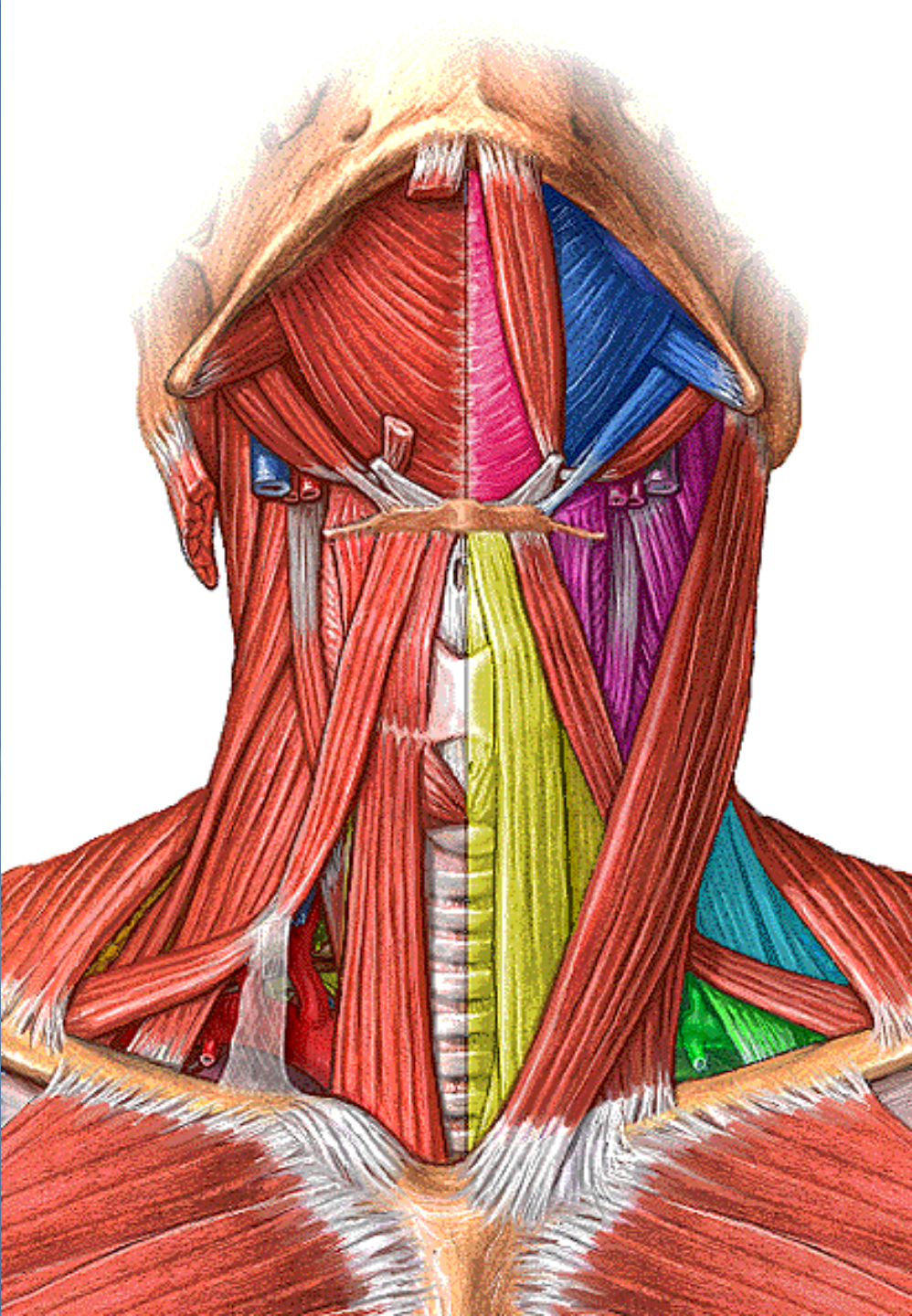

Треугольники шеи

Треугольники шеи



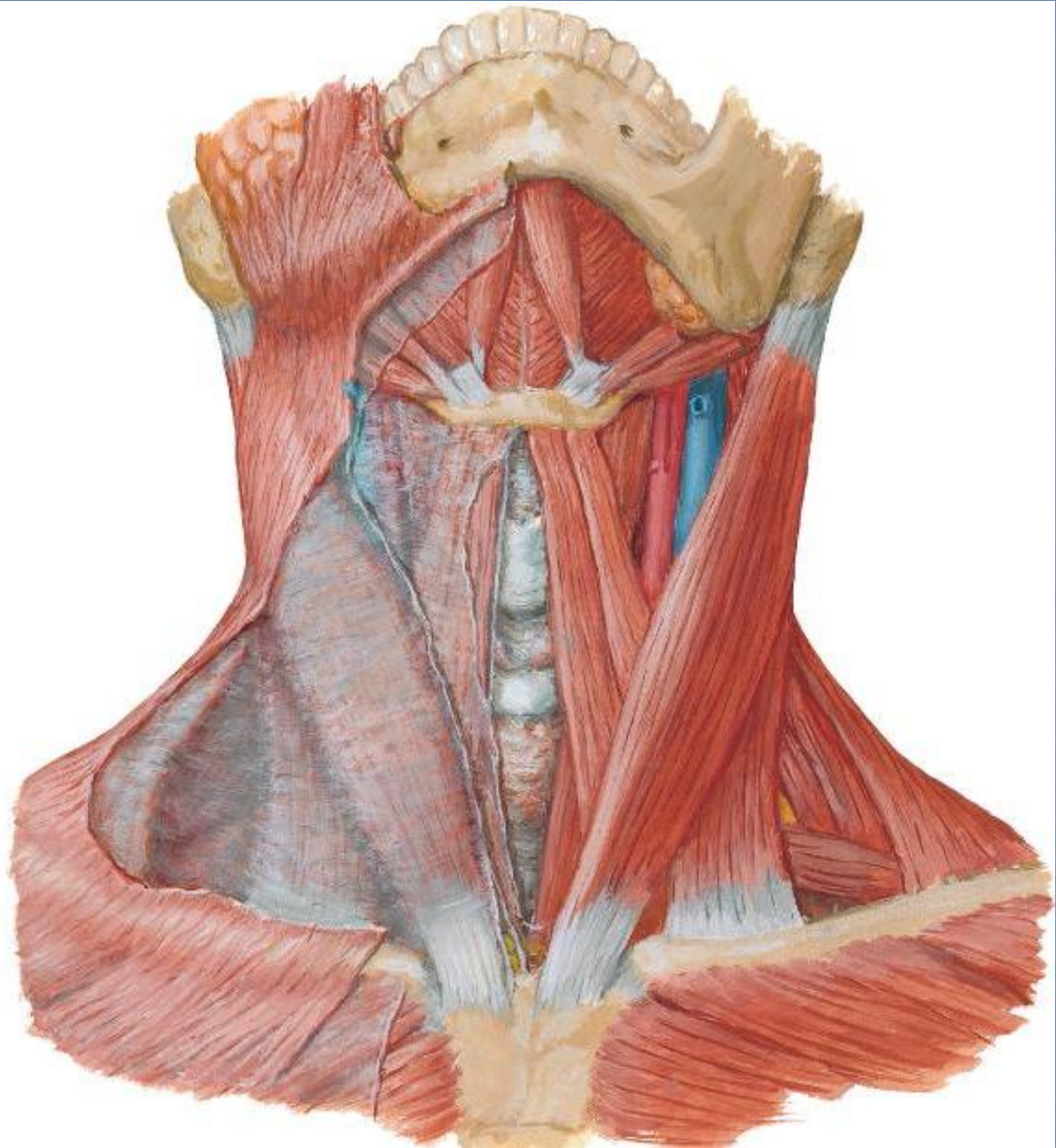

Содержимое треугольников шеи



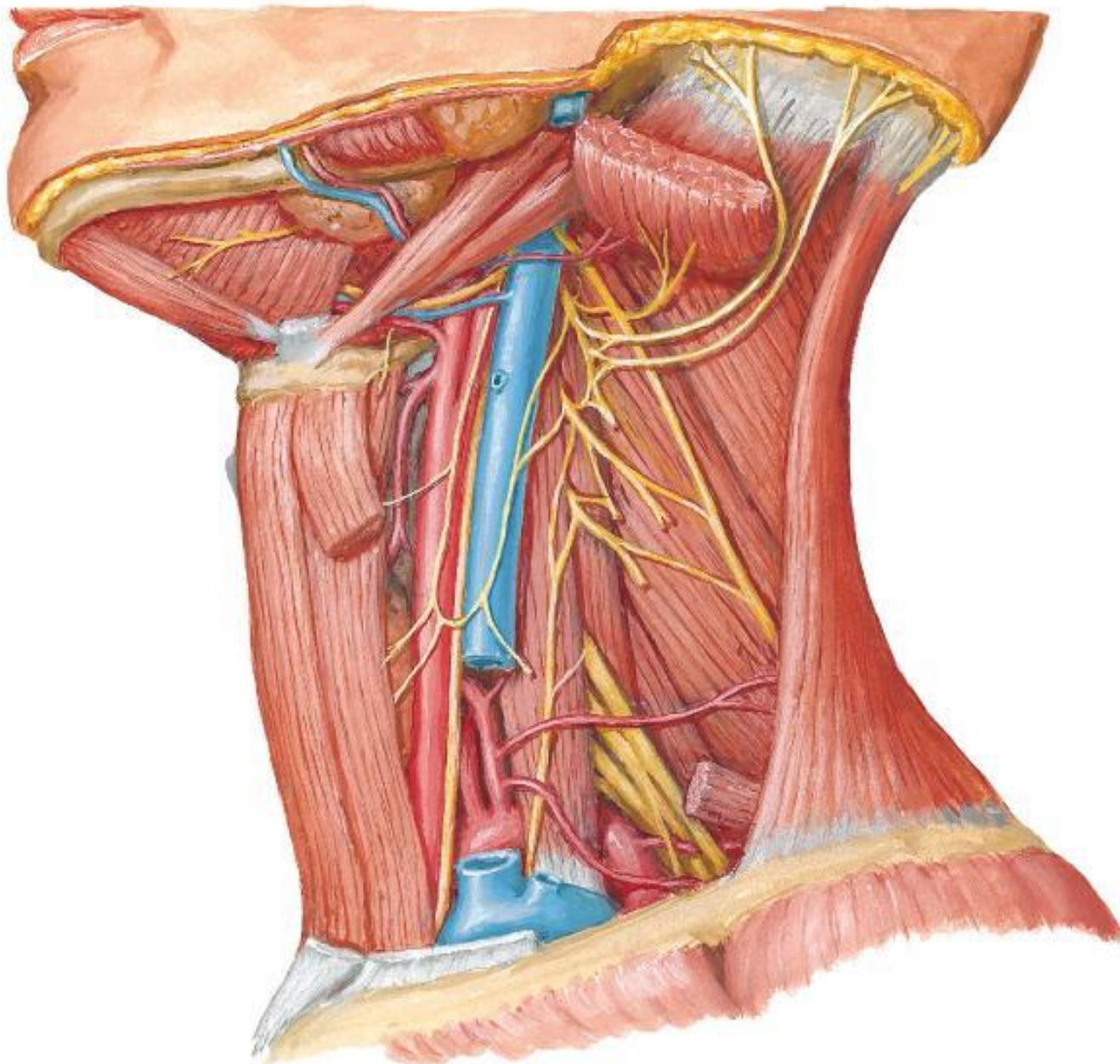

Фасции шеи



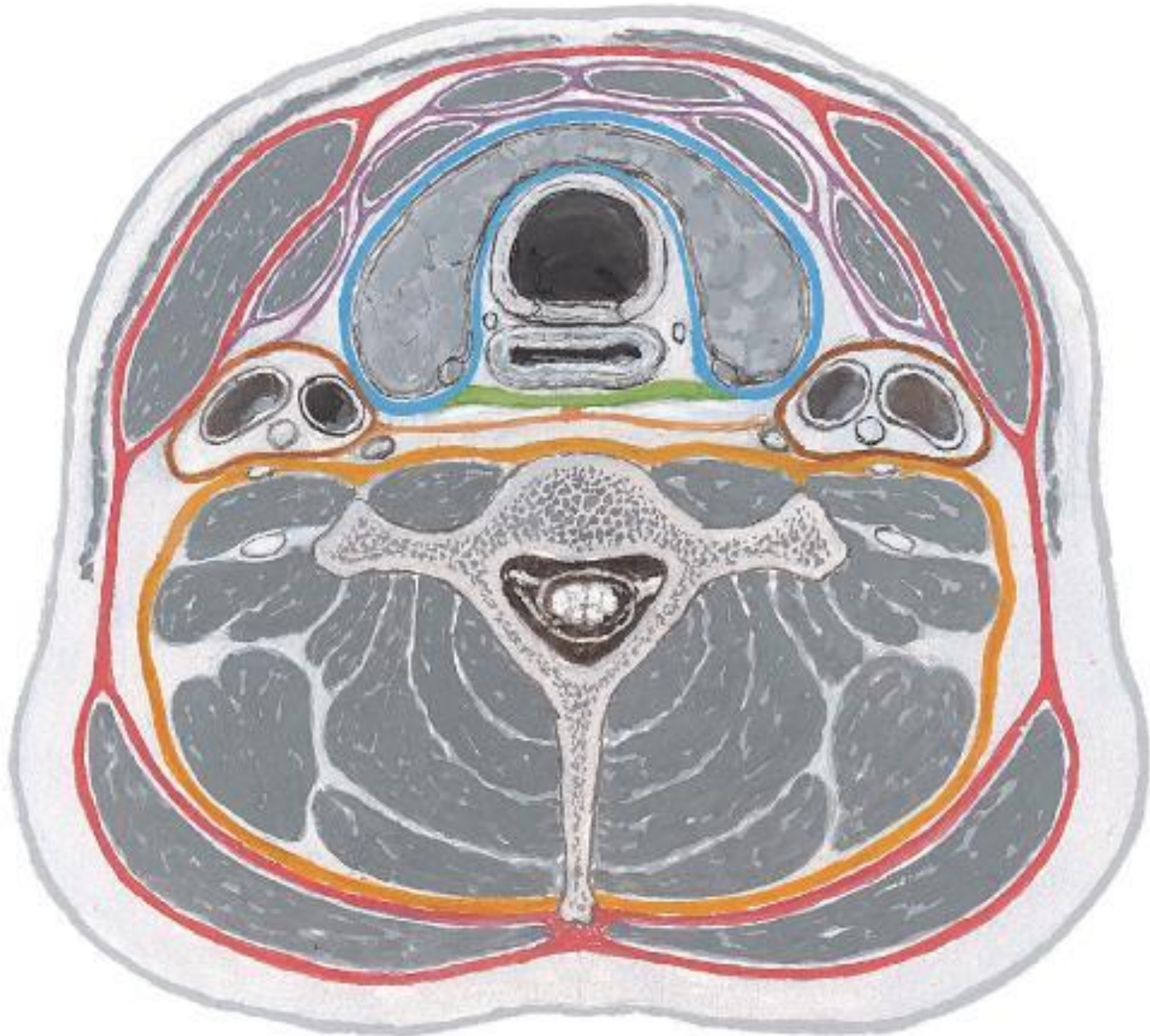

Поперечный раздел шеи



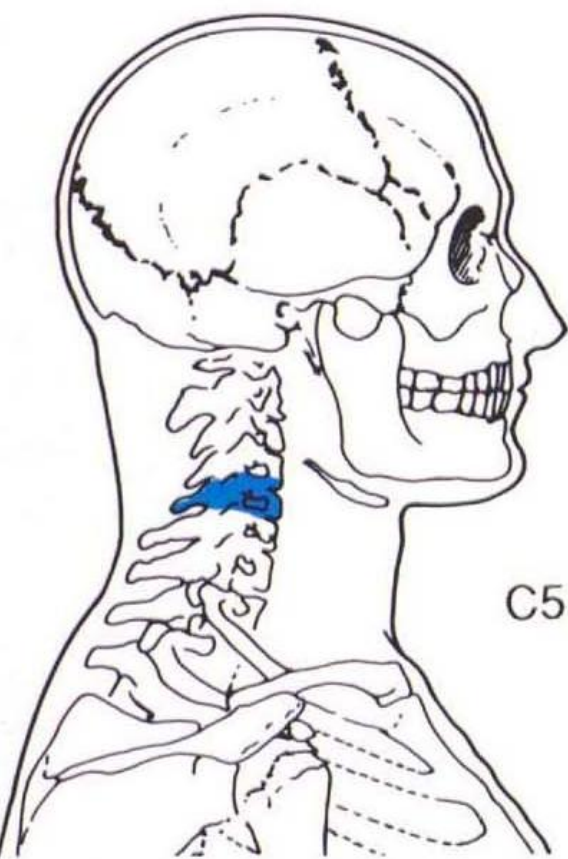

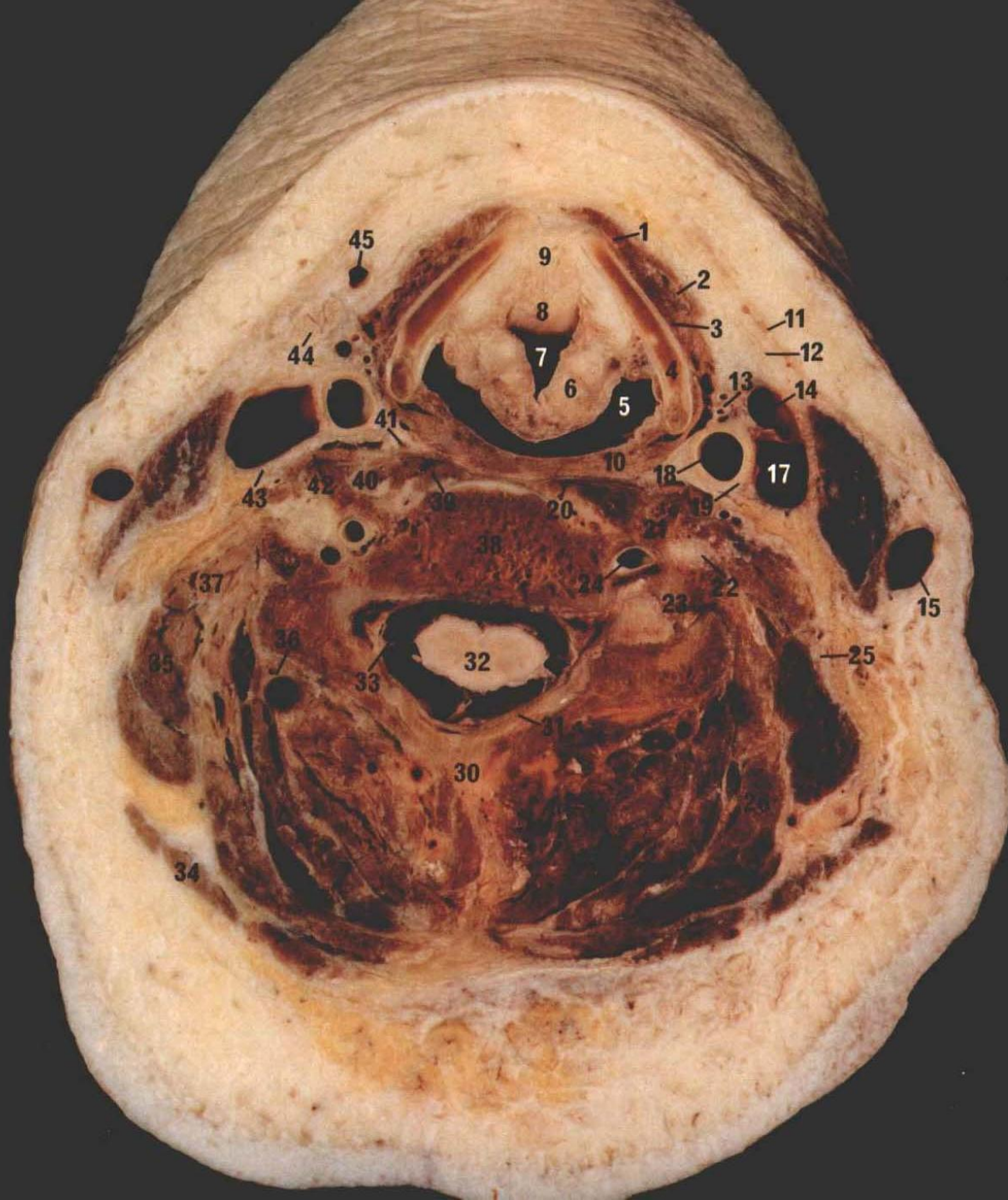

Фасции шеи (сагиттальный распил)



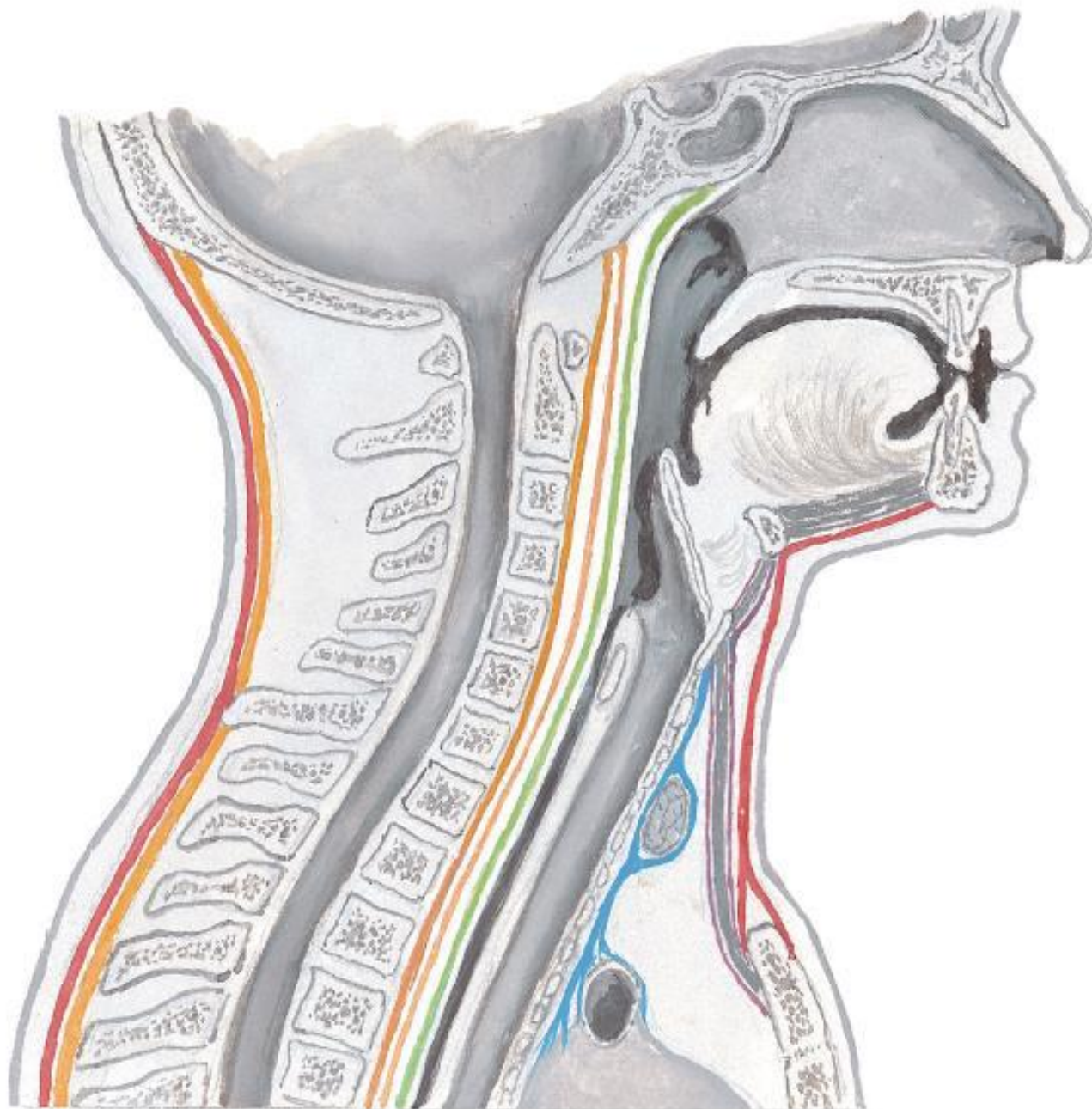

Наружная яремная вена и чувствительные ветви шейного сплетения



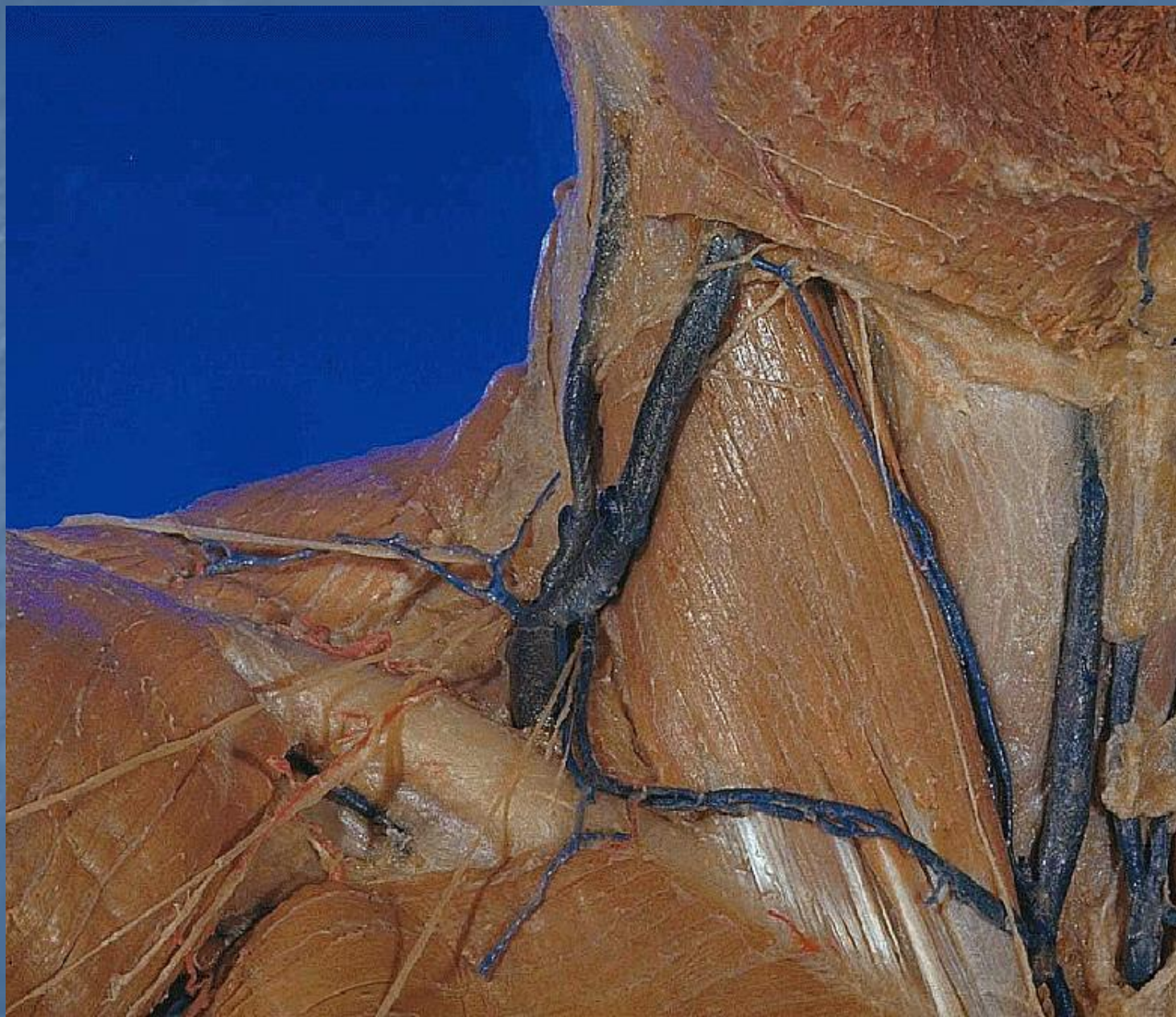

Чувствительные ветви шейного сплетения

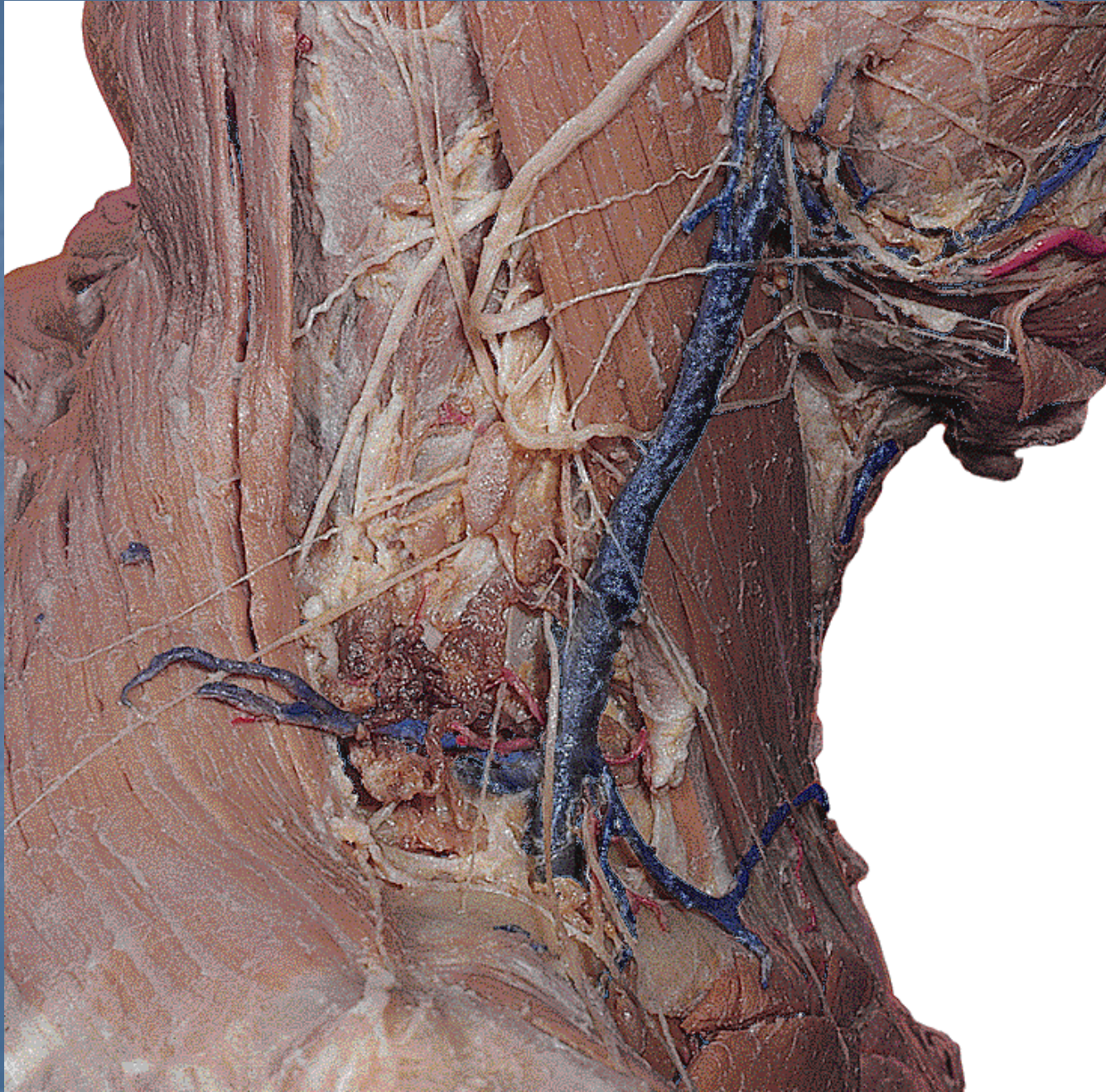

Фасциальный футляр медиального сосудисто-нервного пучка шеи



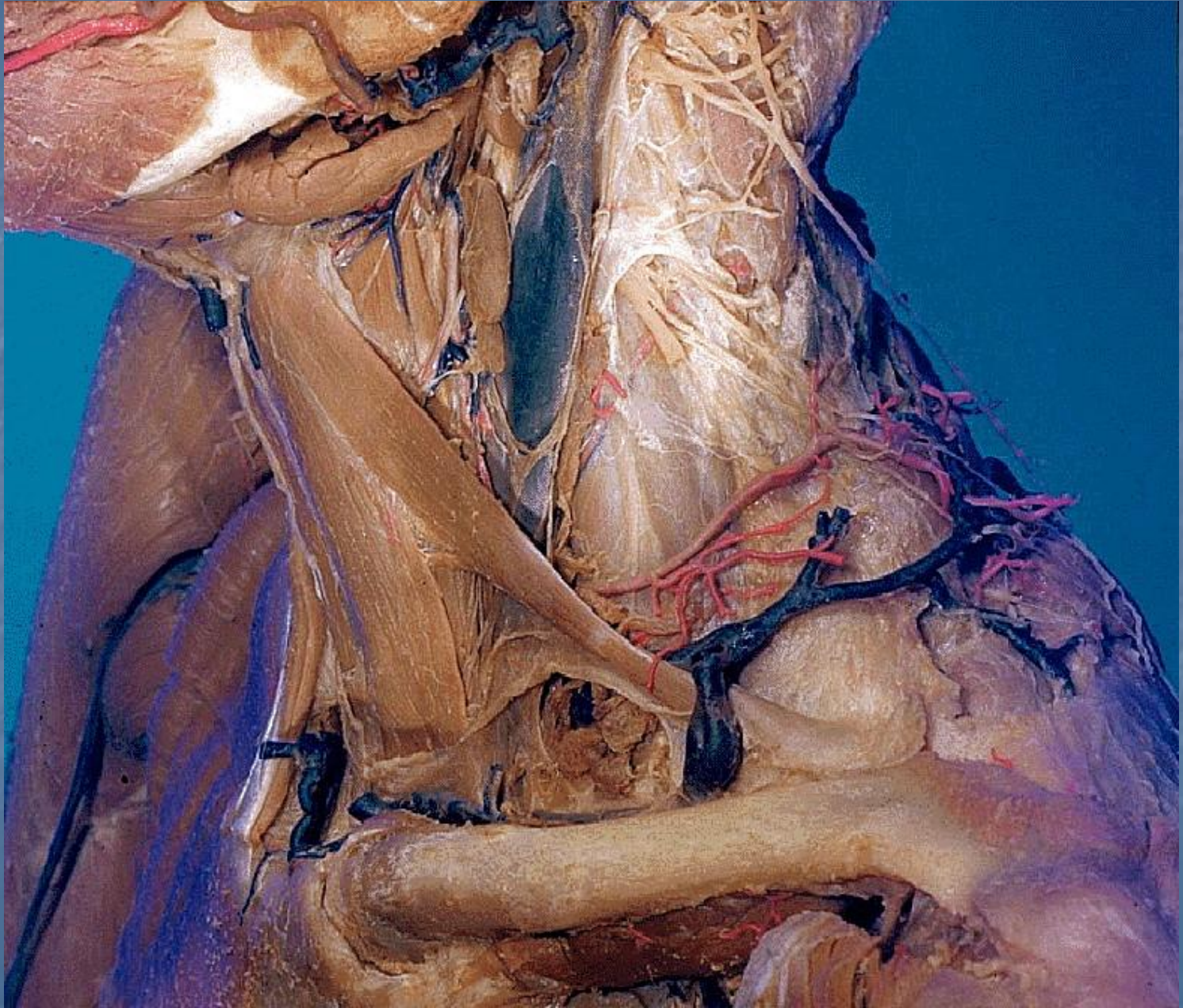

Медиальный сосудисто-нервный пучок шеи





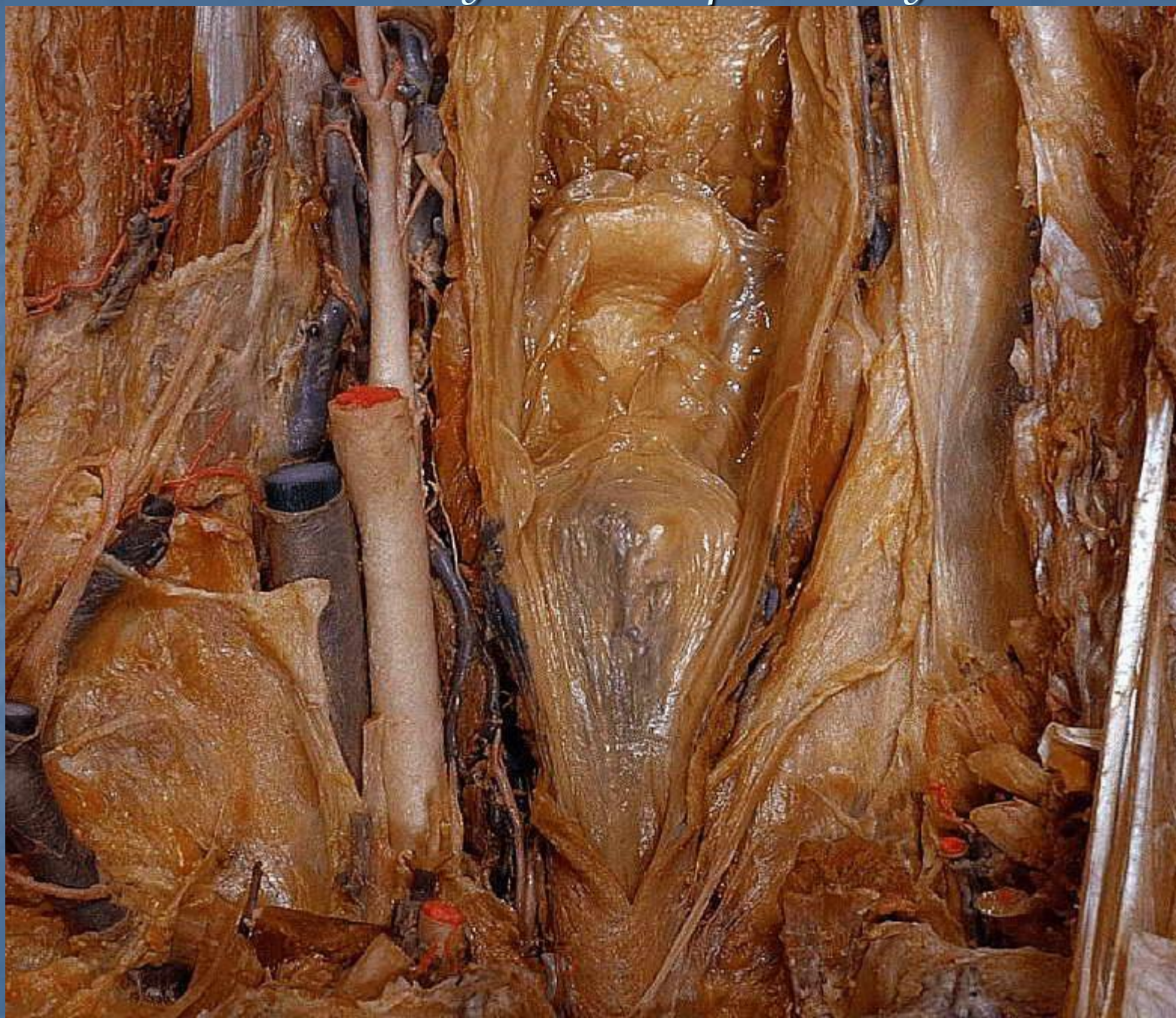

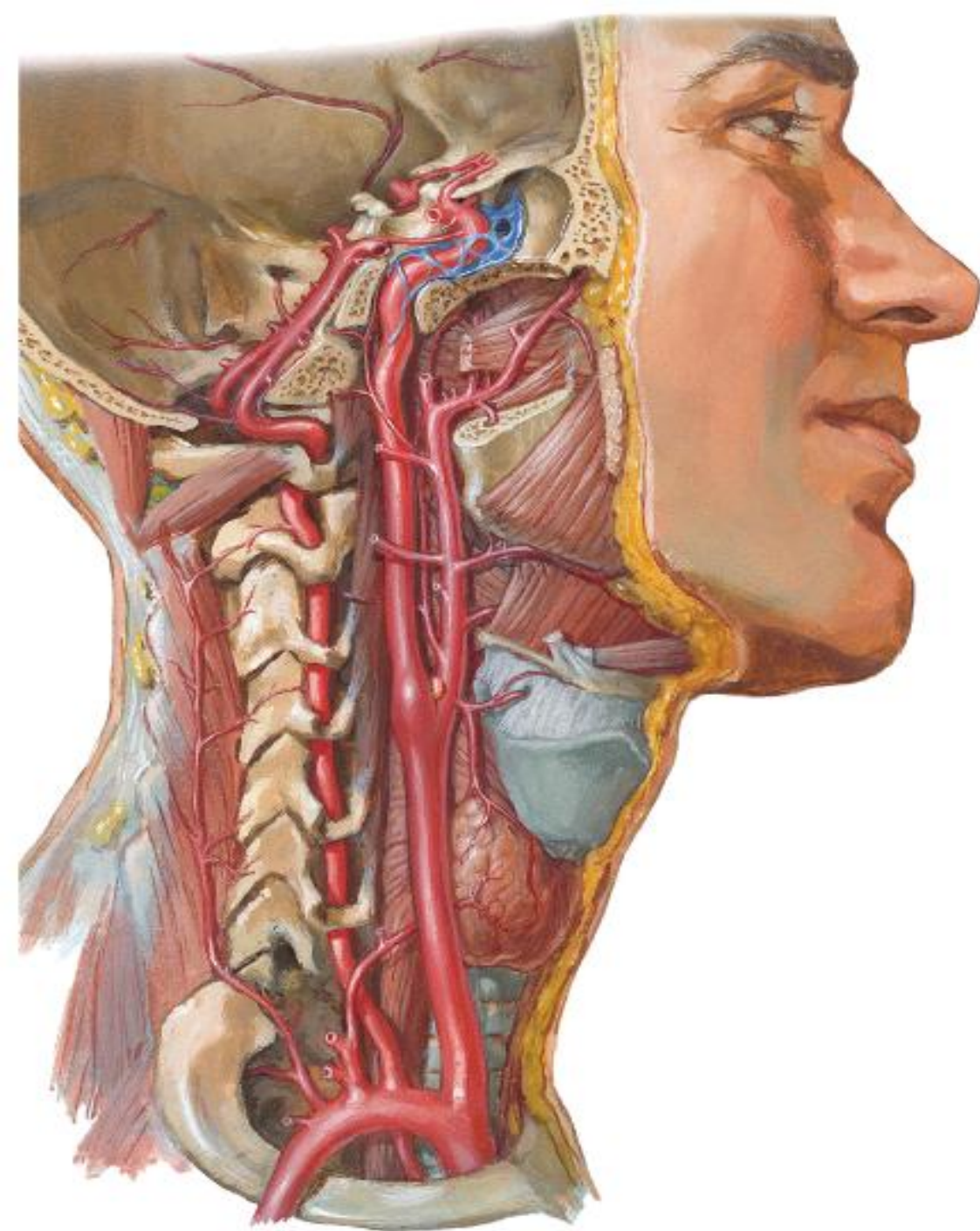

*Бифуркация общей
сонной артерии*

*Медиальный сосудисто-нервный пучок шеи,
предлестничное и межлестничное пространства*

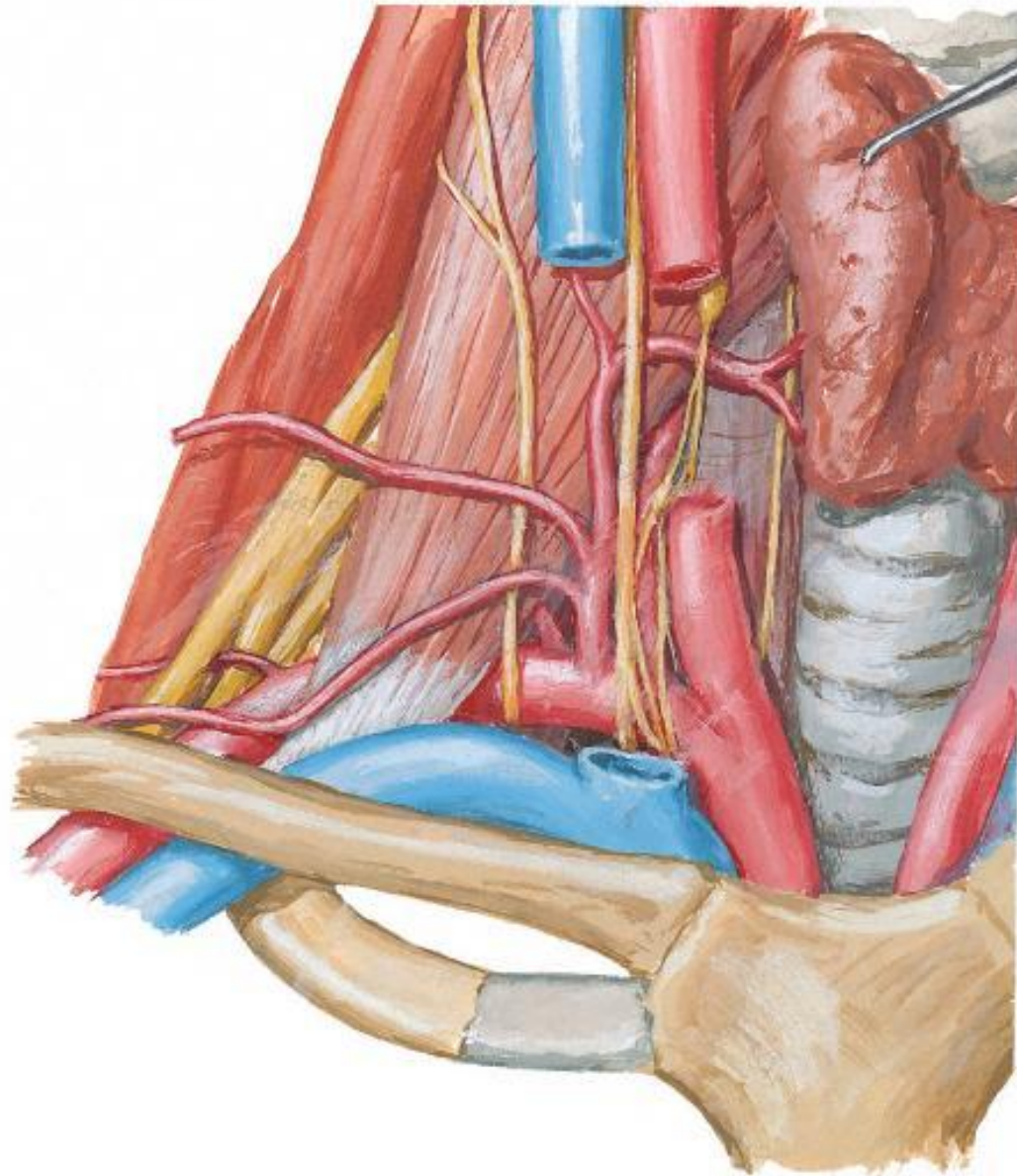

Межлестничное пространство



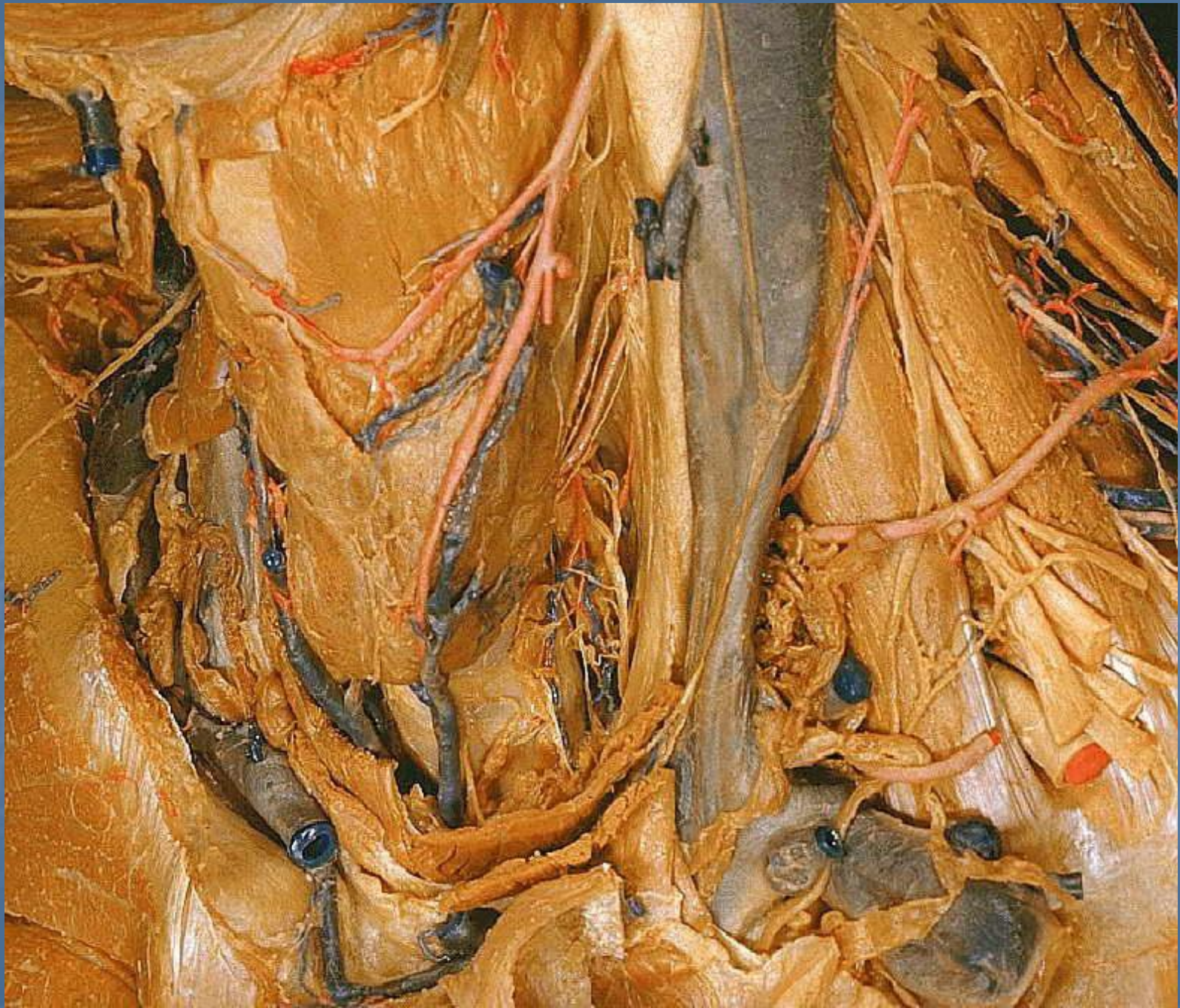

Лимфатическая
система головы
и шеи
(*m. sternocleido-
mastoideus*
резецирована)



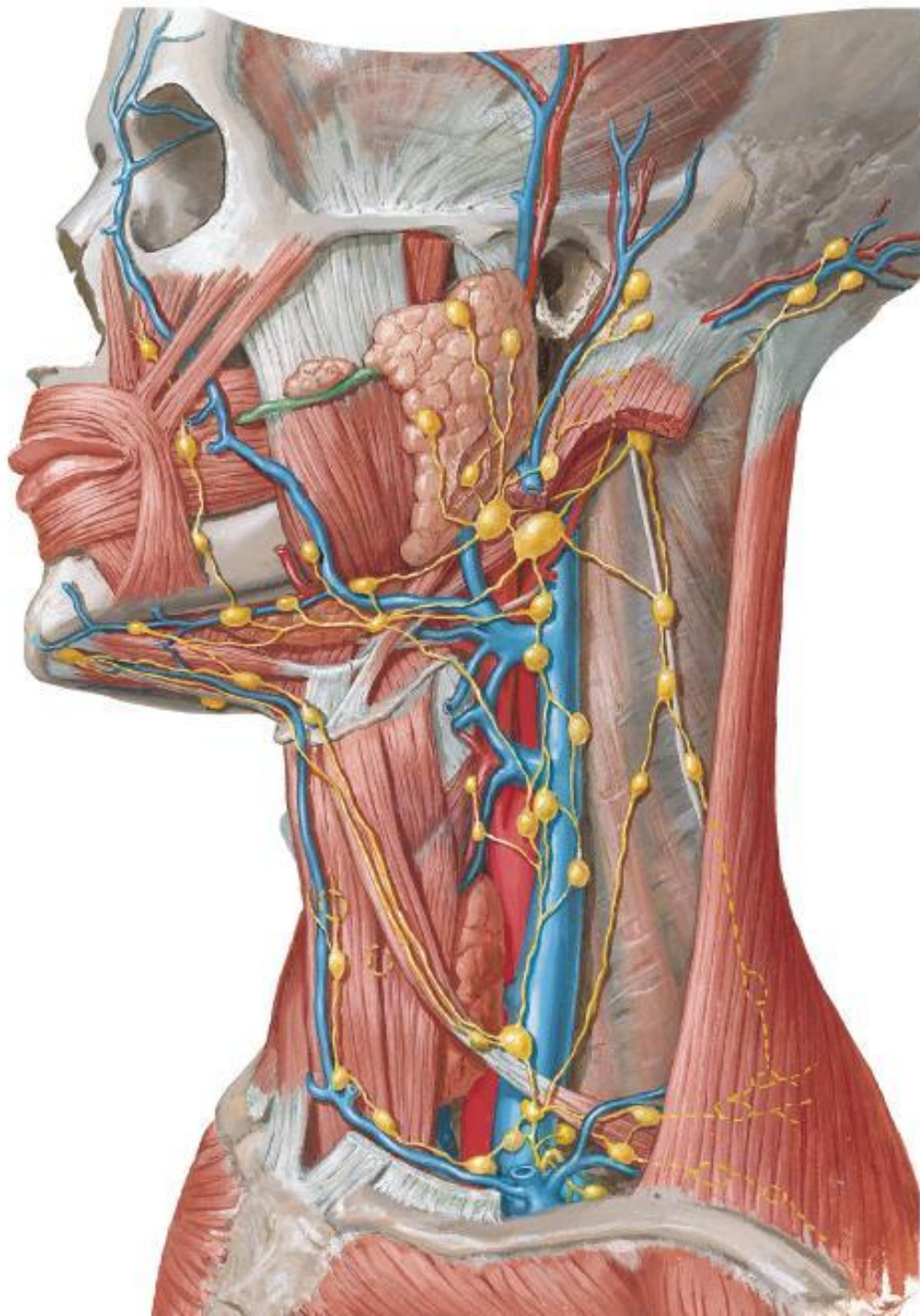

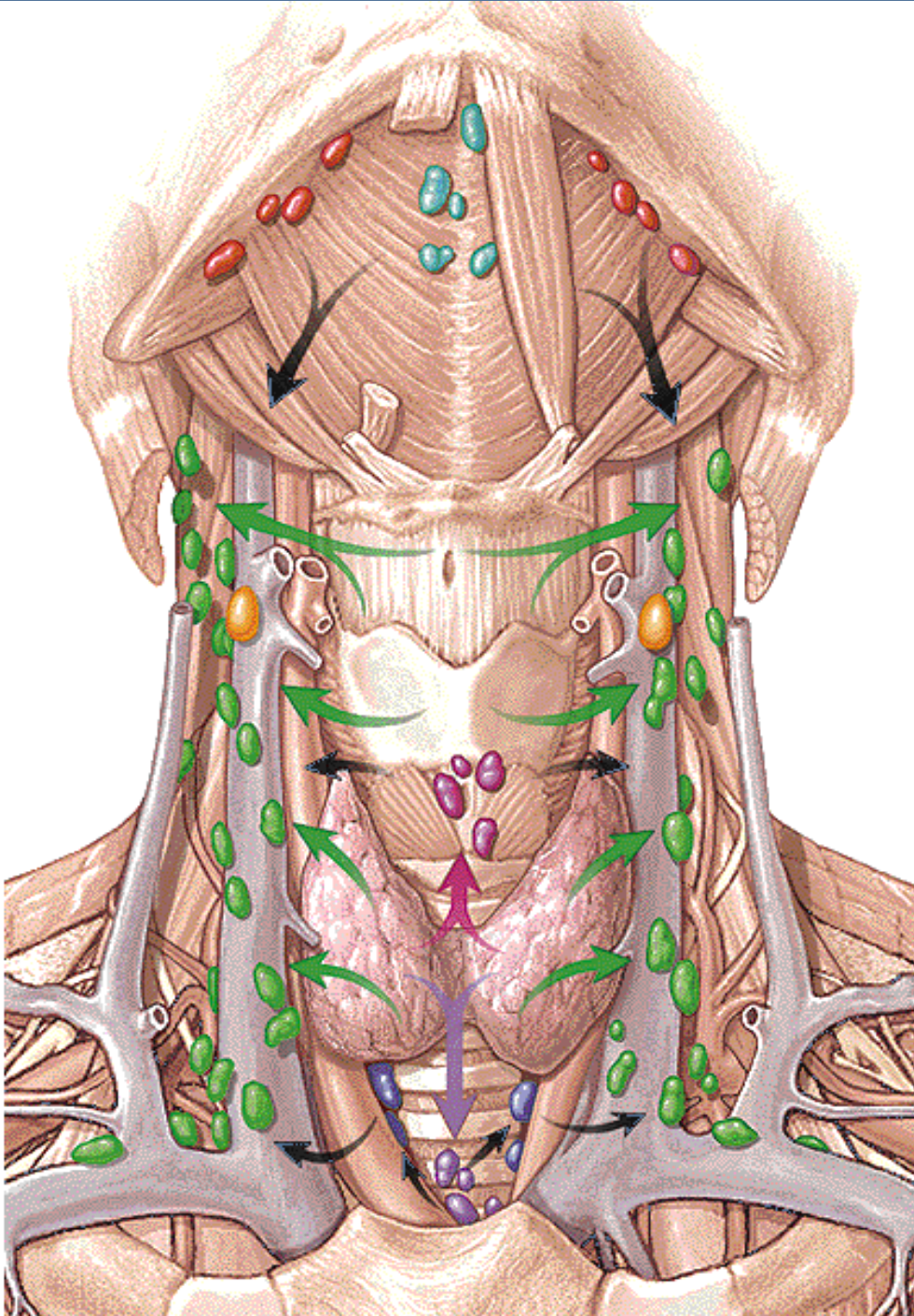

*Лимфотток от
передней области
шеи*

*Проекционная линия
медиального
сосудисто-нервного
пучка шеи*



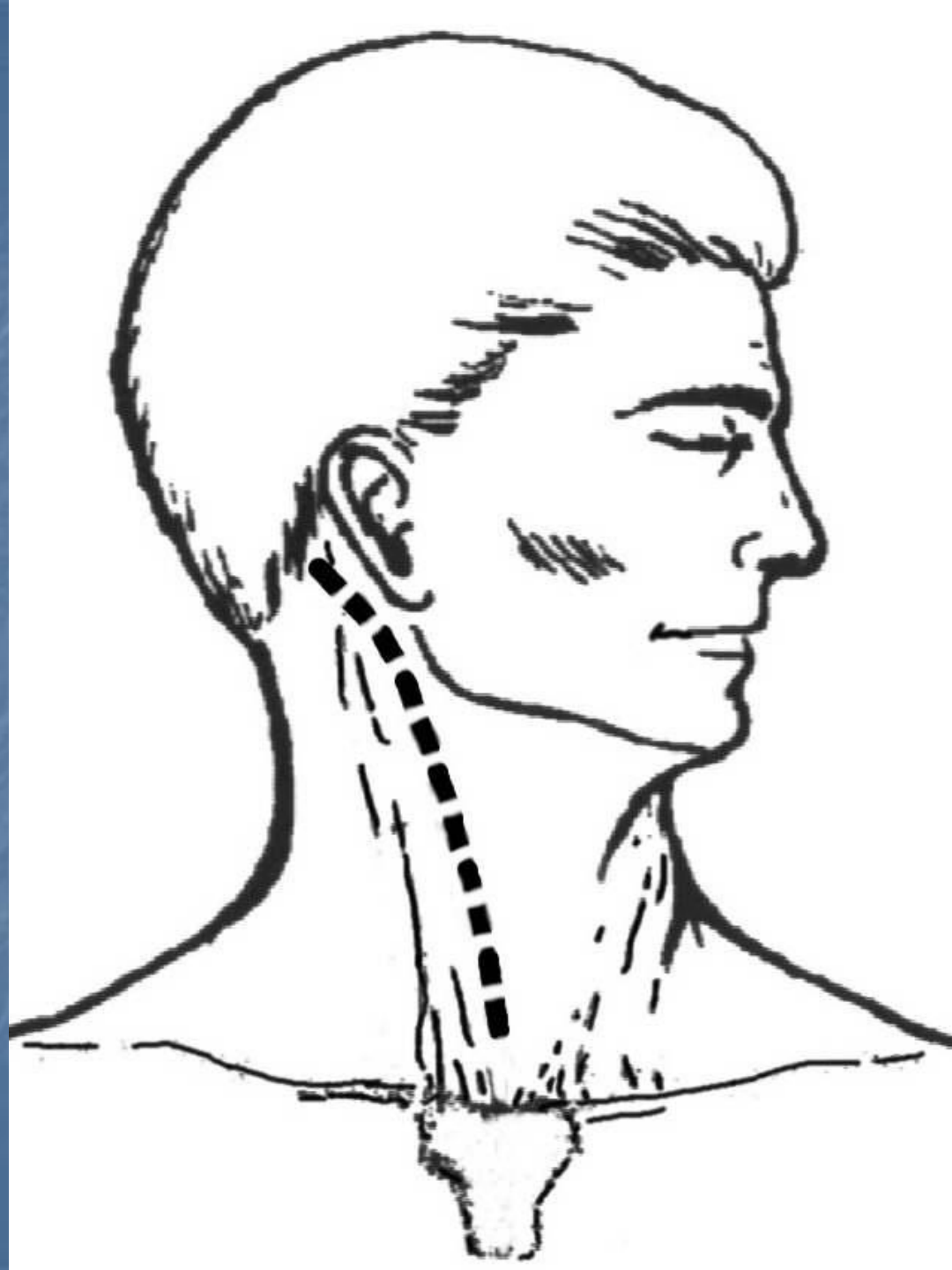

Бифуркация общей сонной артерии (доступ по Куперу)



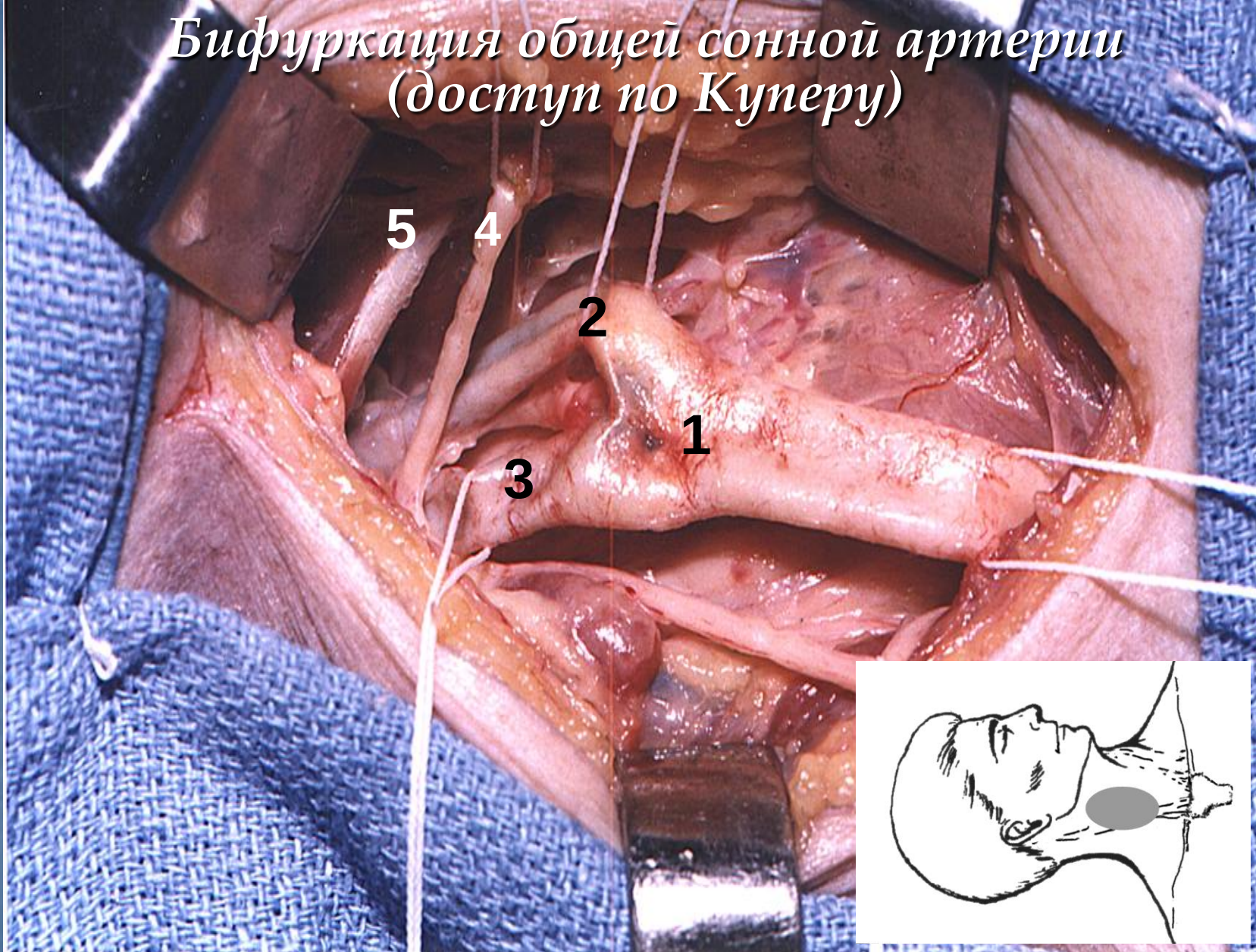

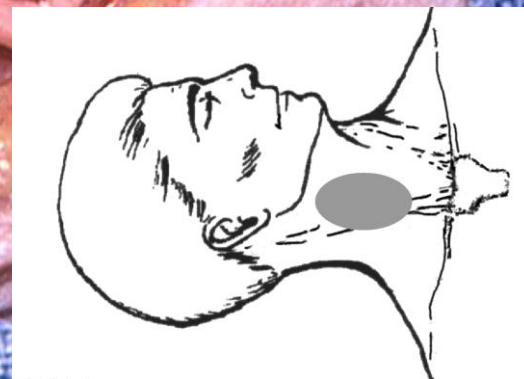

1. Бифуркация общей сонной артерии
2. Наружная сонная артерия
3. Внутренняя сонная артерия

4. Подъязычный нерв
5. Заднее брюшко двубрюшной мышцы