ХИРУРГИЧЕСКАЯ АНАТОМИЯ ГРУДИ

Внешние ориентиры груди



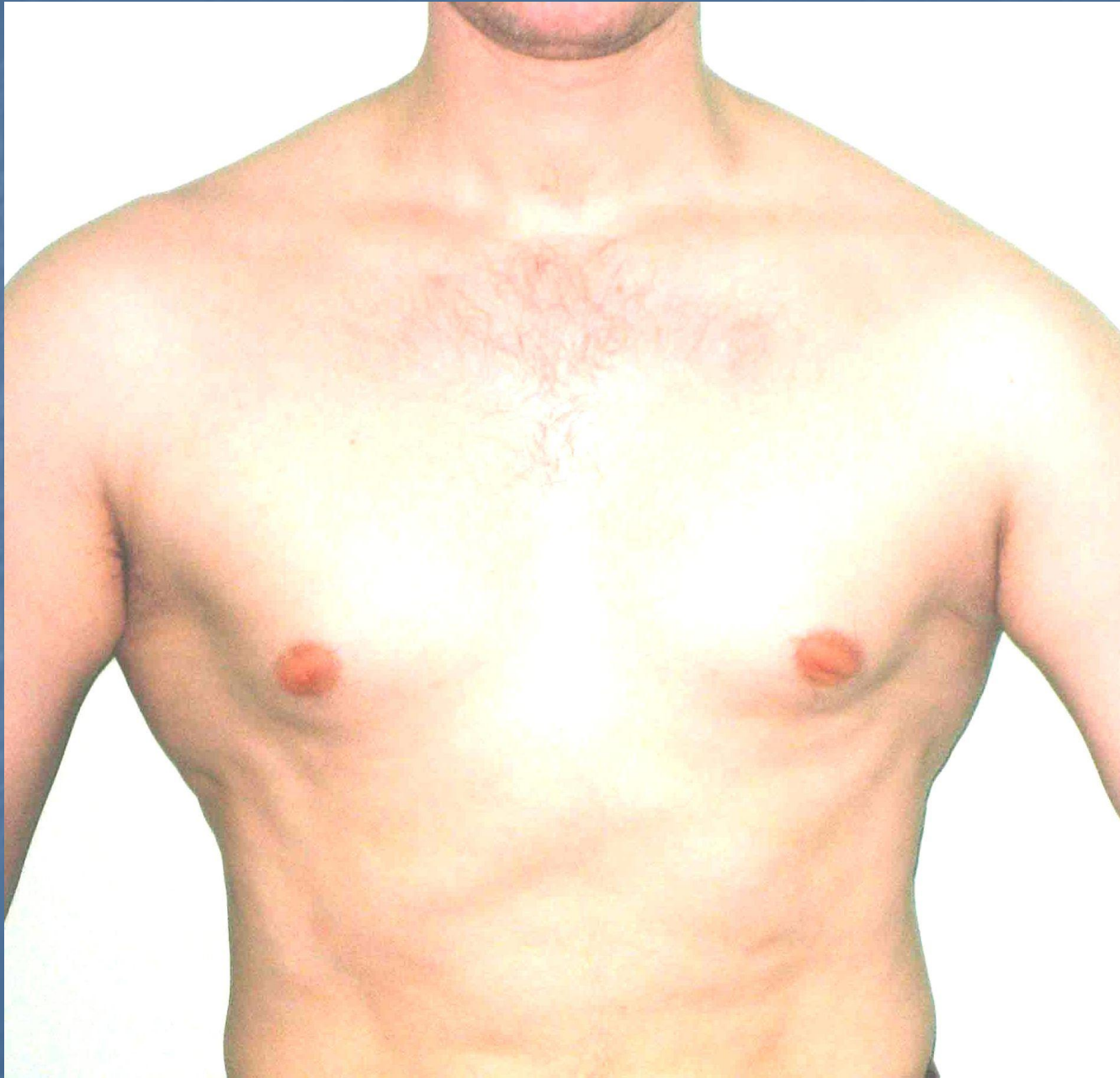

Внешние ориентиры груди



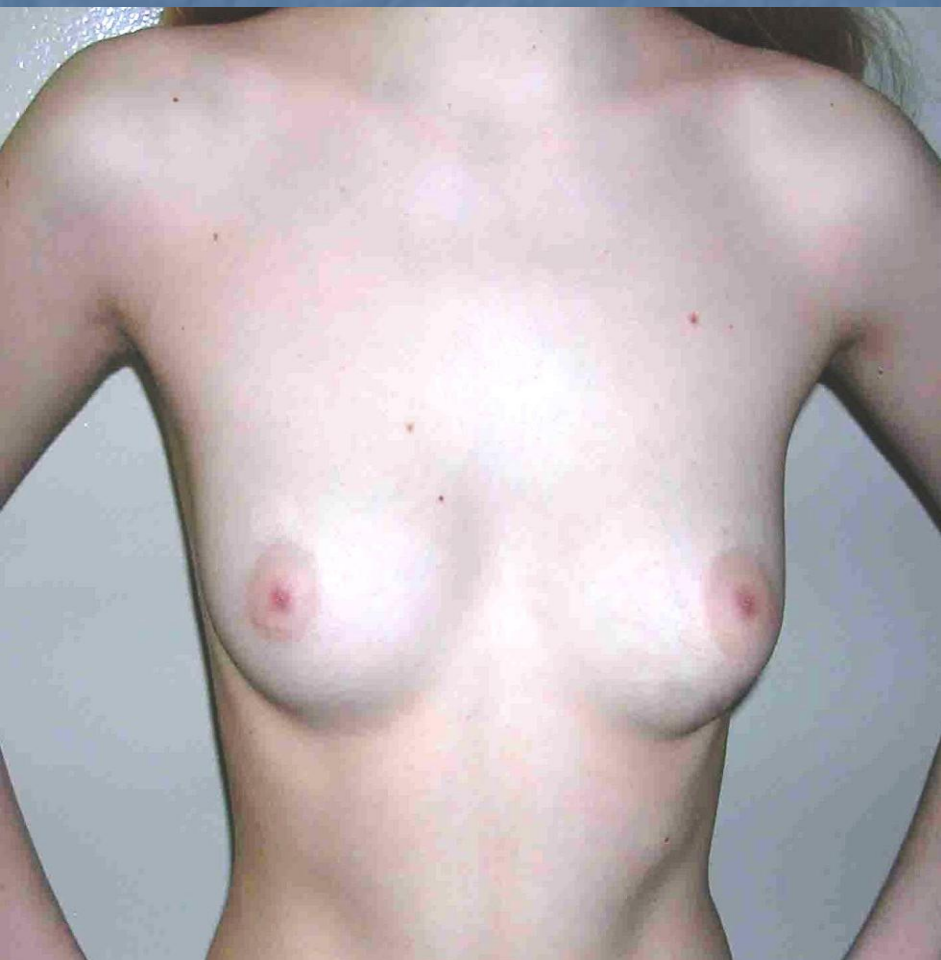

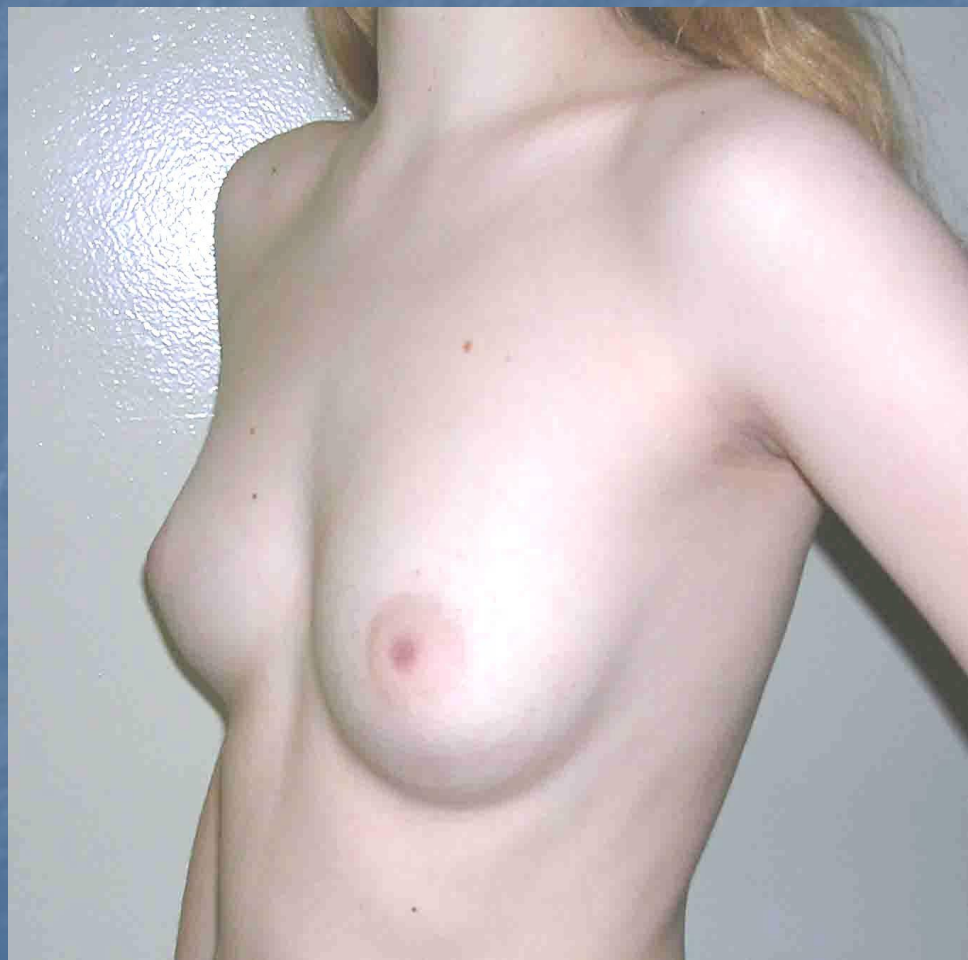

Грудная клетка (вид спереди)

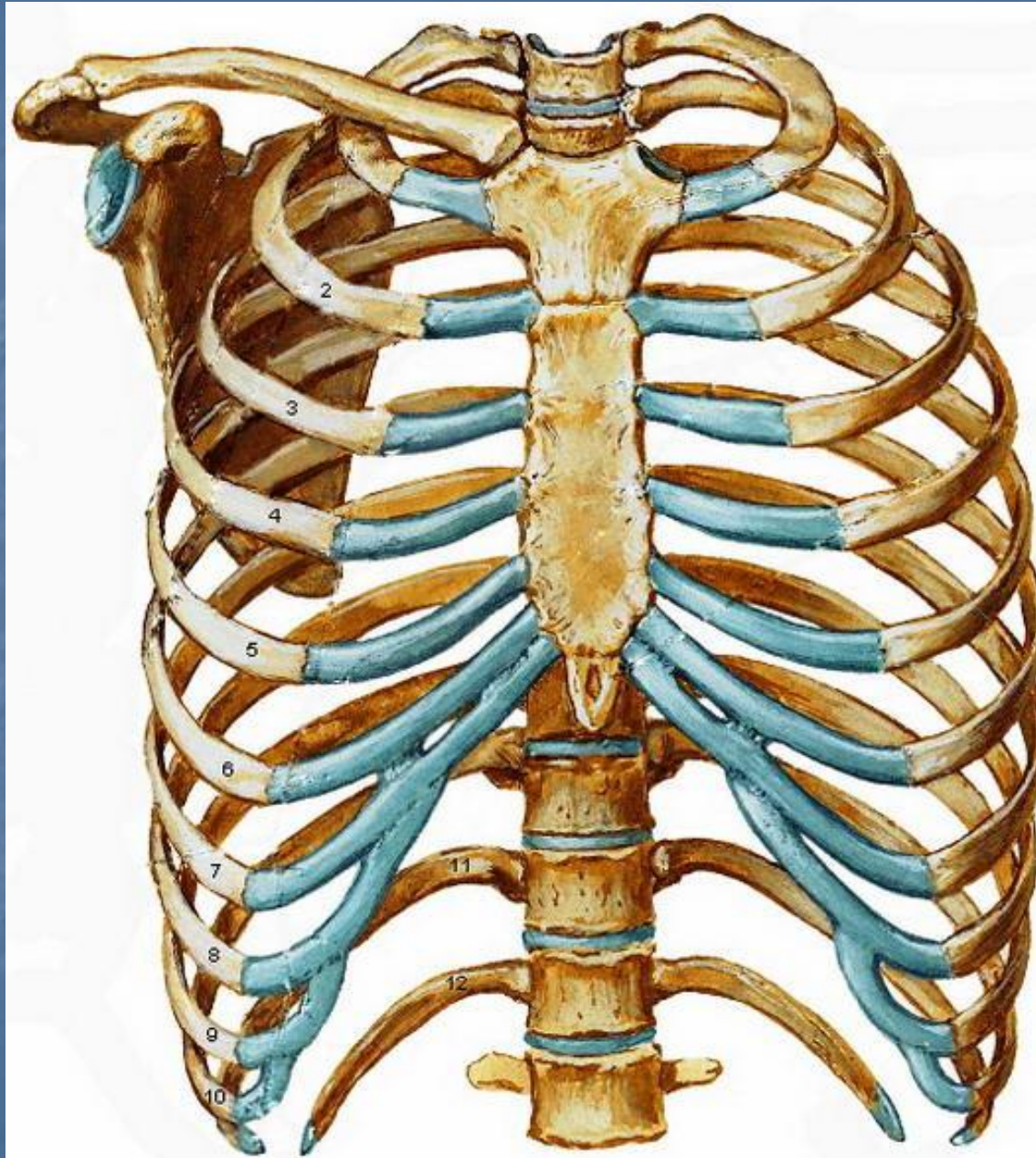

Грудная клетка сзади



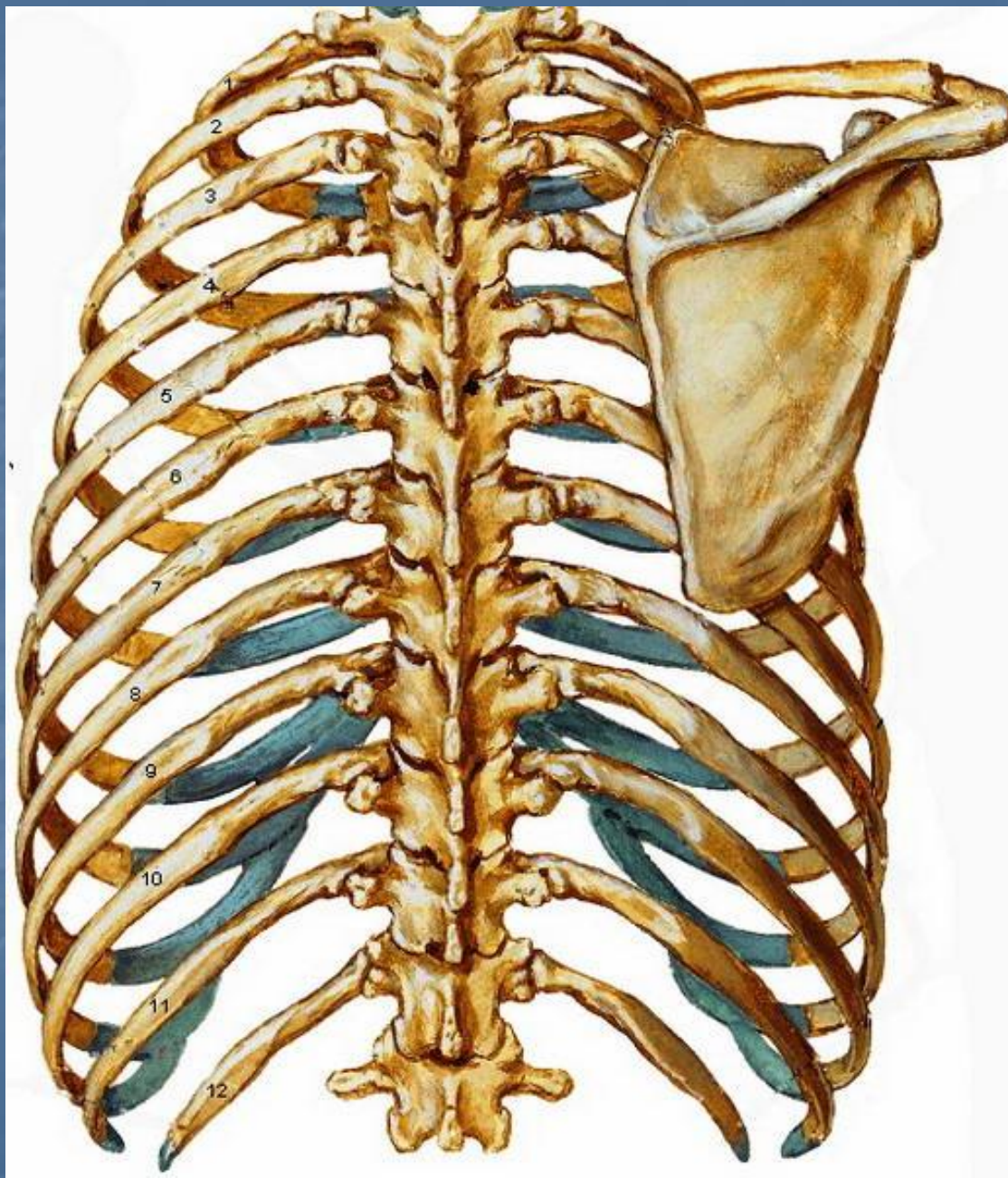

Поверхностные мышцы (вид спереди)



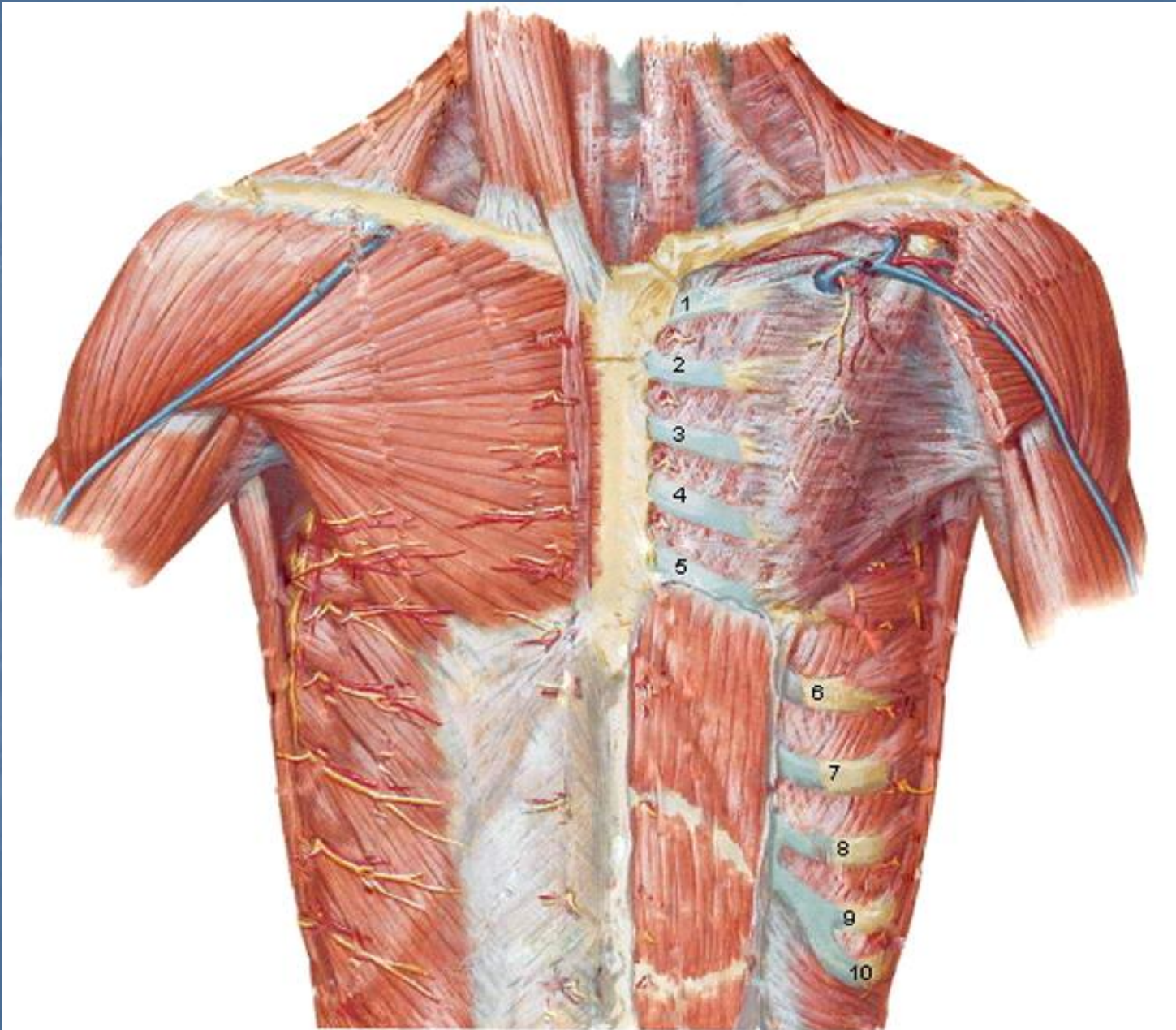

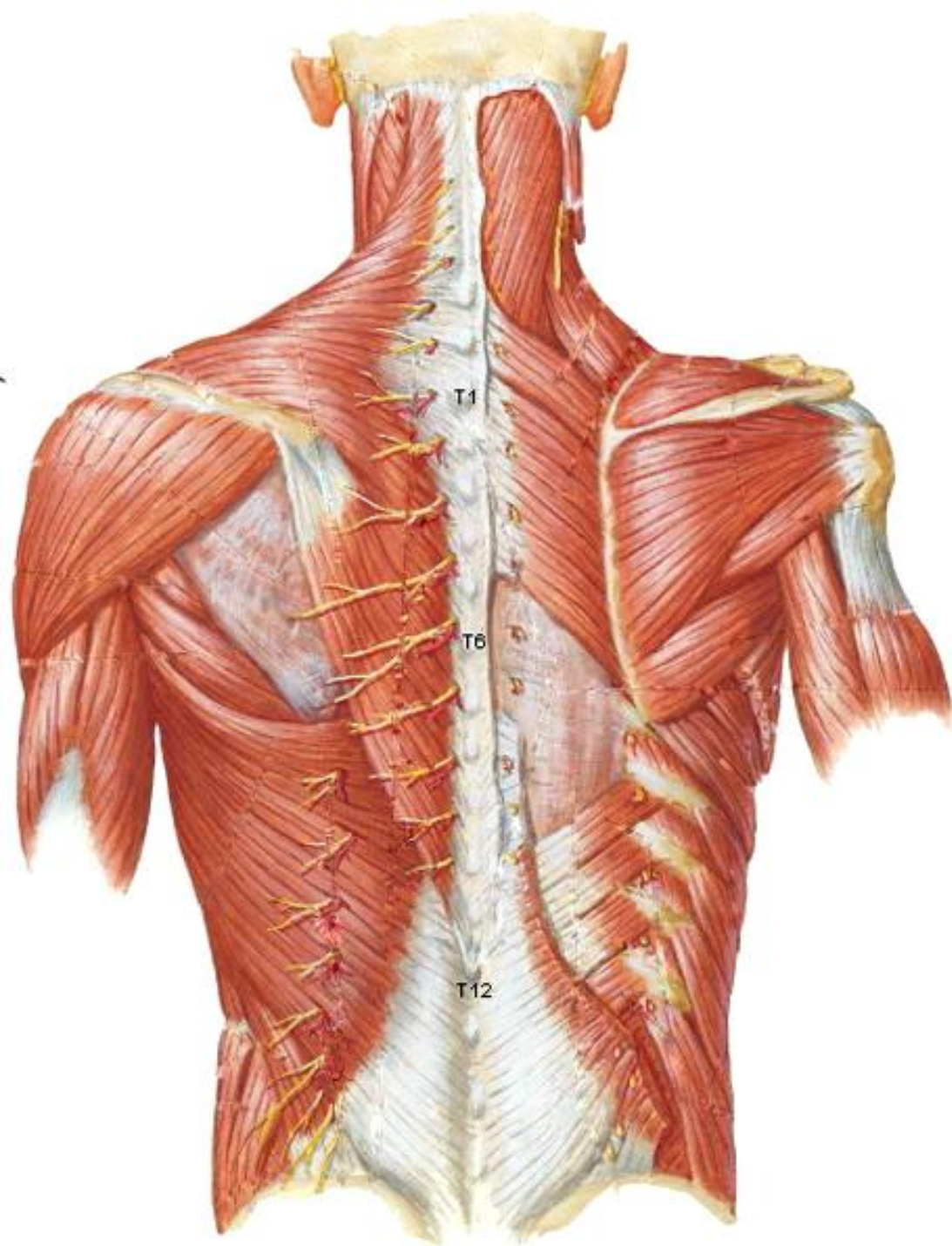

Поверхностные мышцы (вид сзади)

Собственные мышцы груди



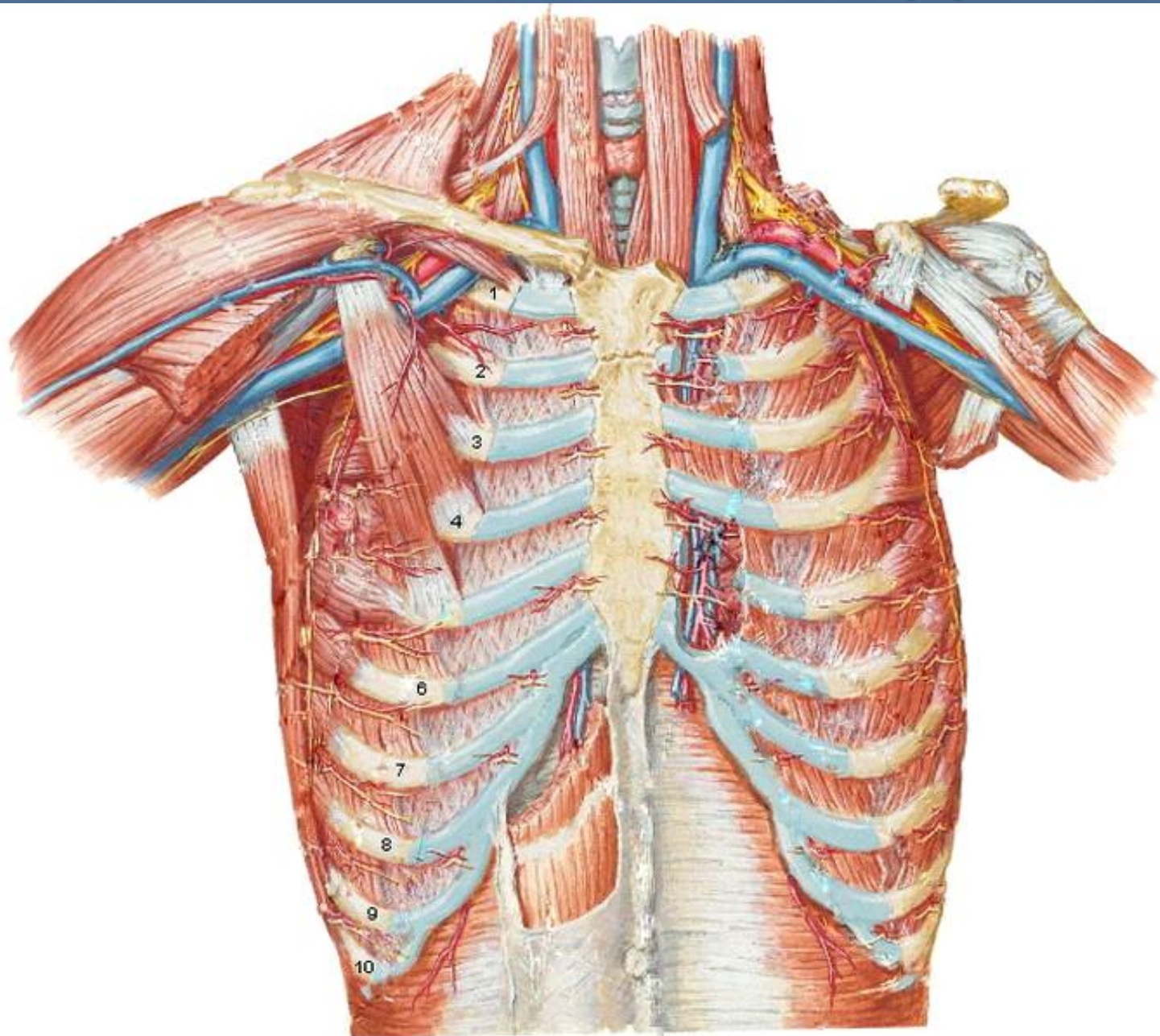

Поперечная мышца груди



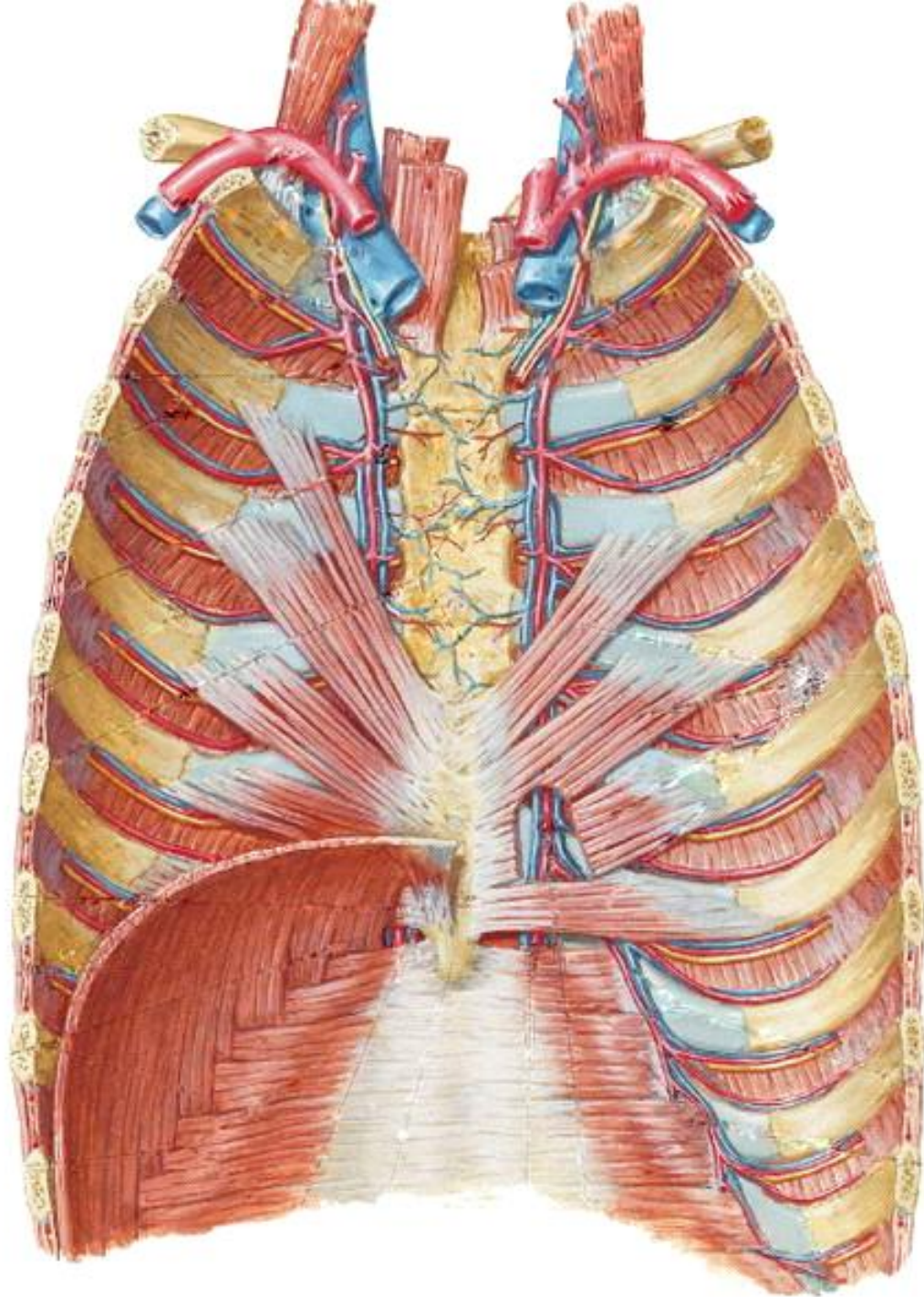

Межреберные артерии, грудные нервы и их ветви



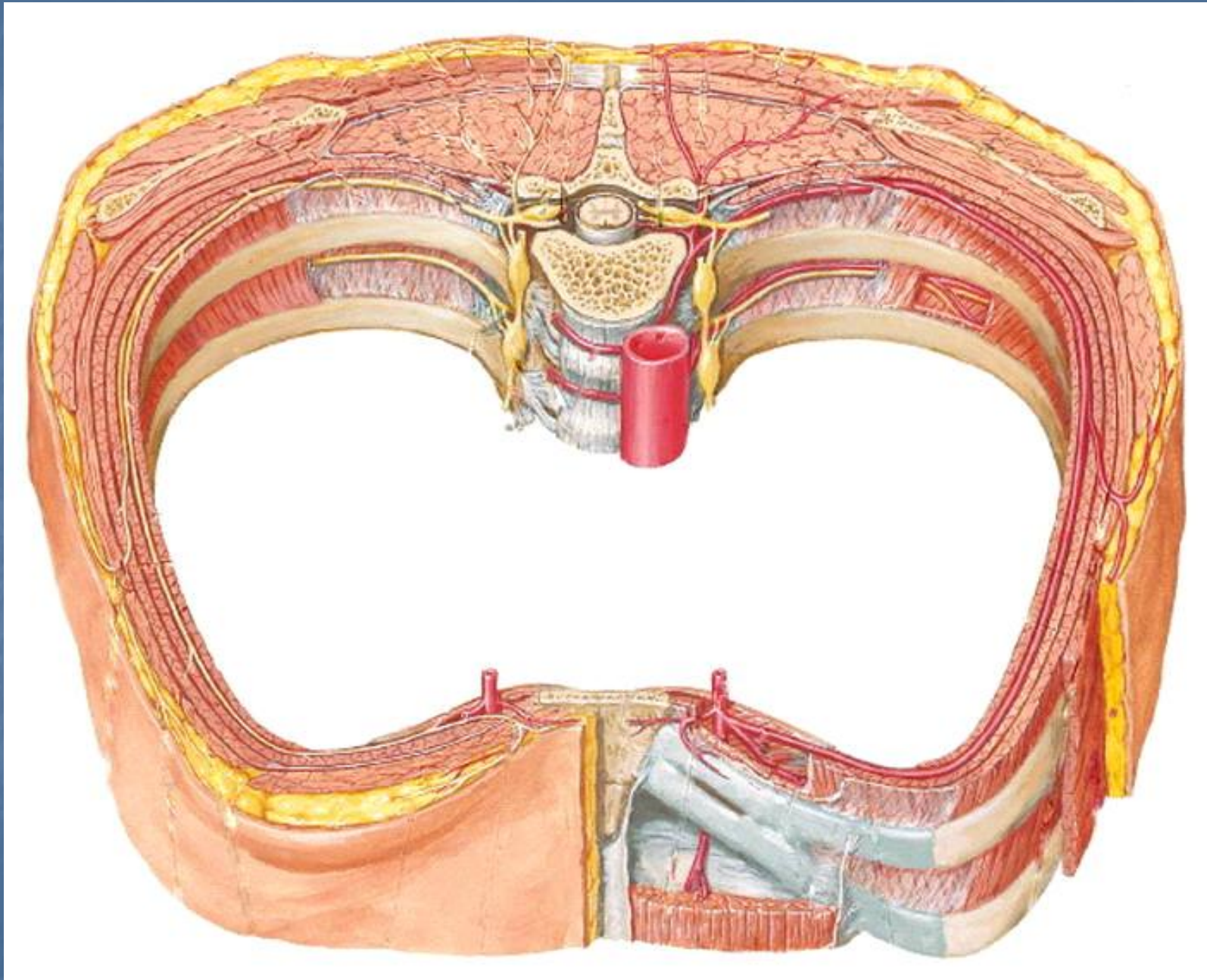

Топография лимфатических узлов грудной стенки



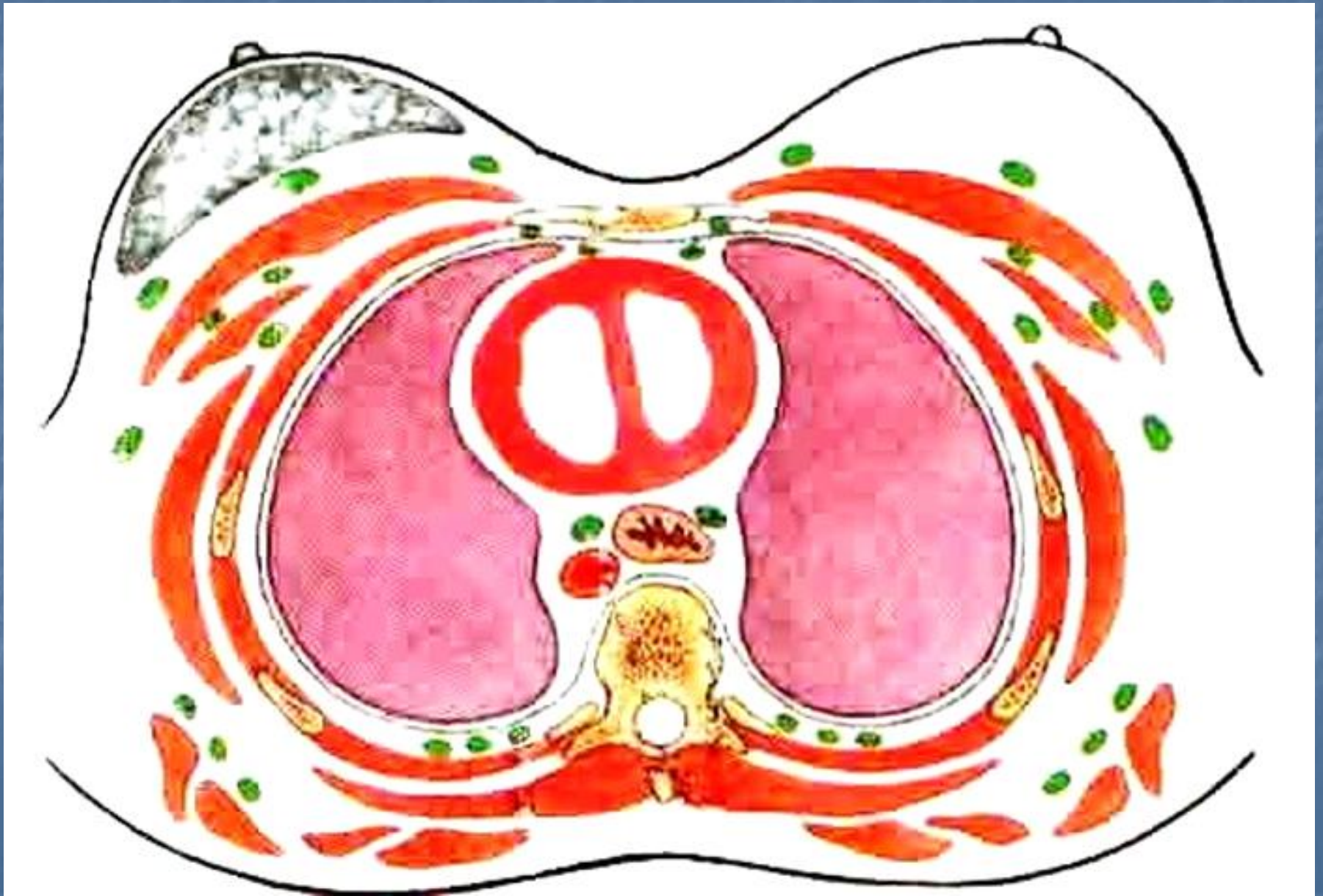

Топографическая анатомия молочной железы



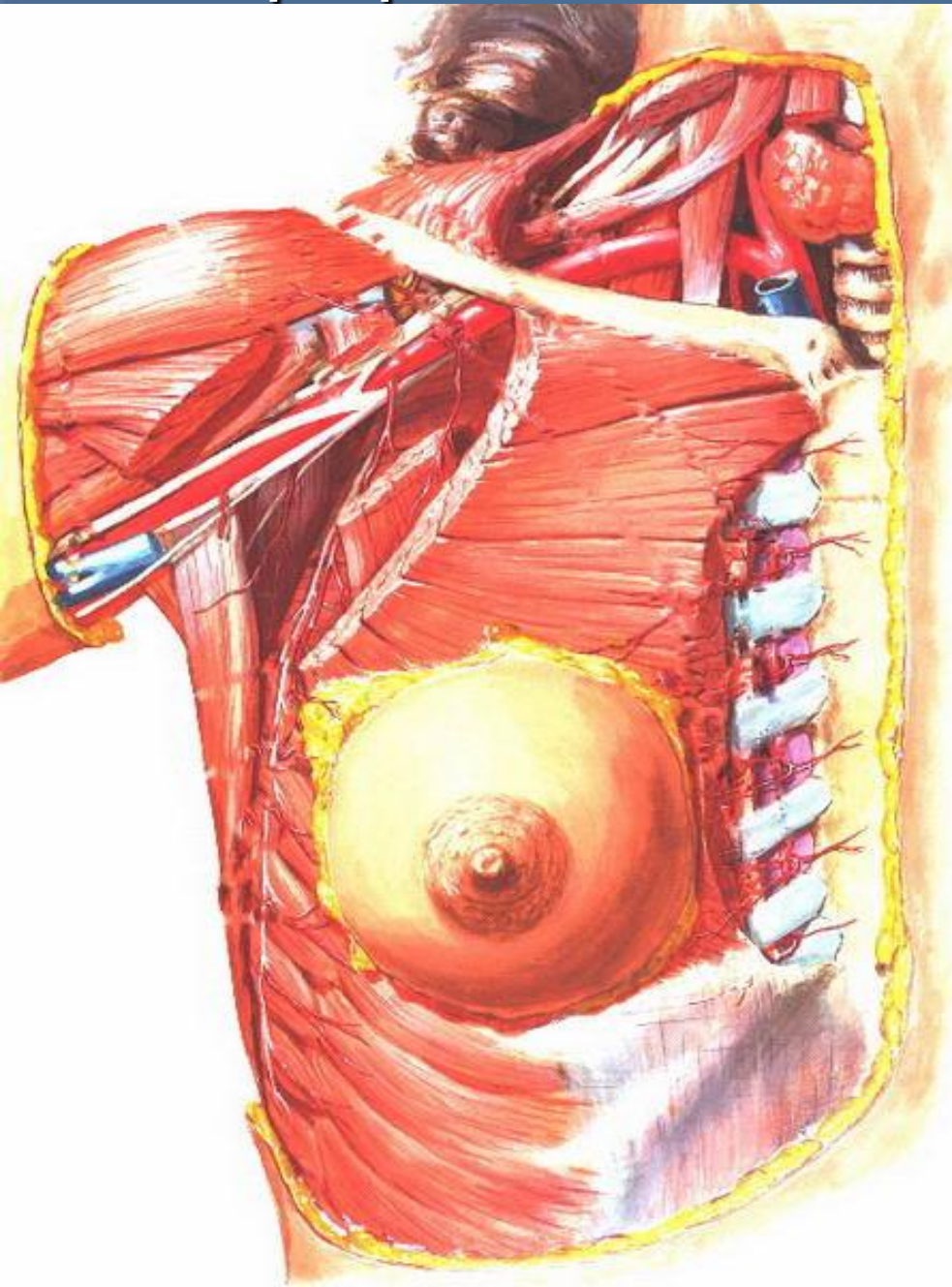

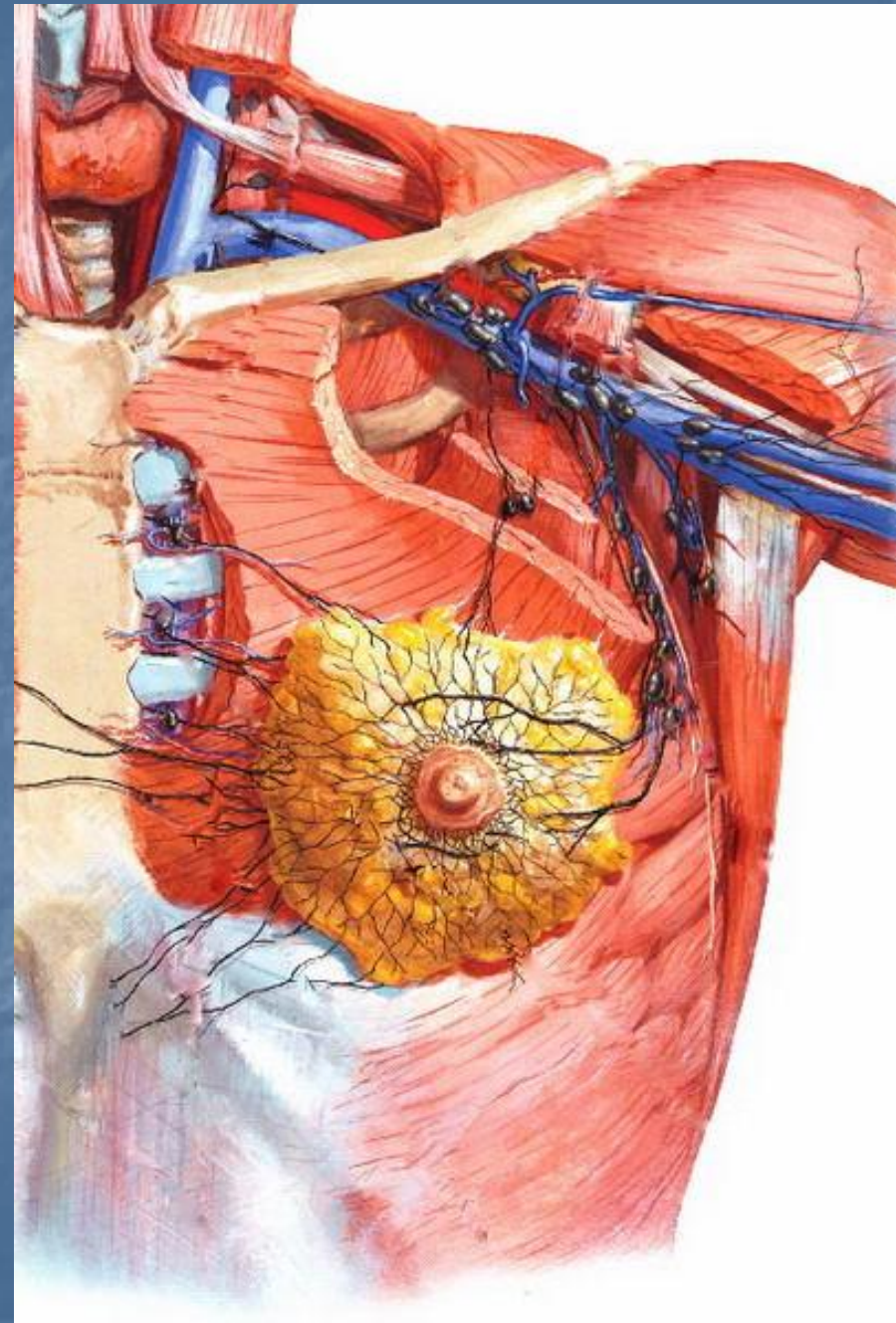

Лимфатическая система молочной железы



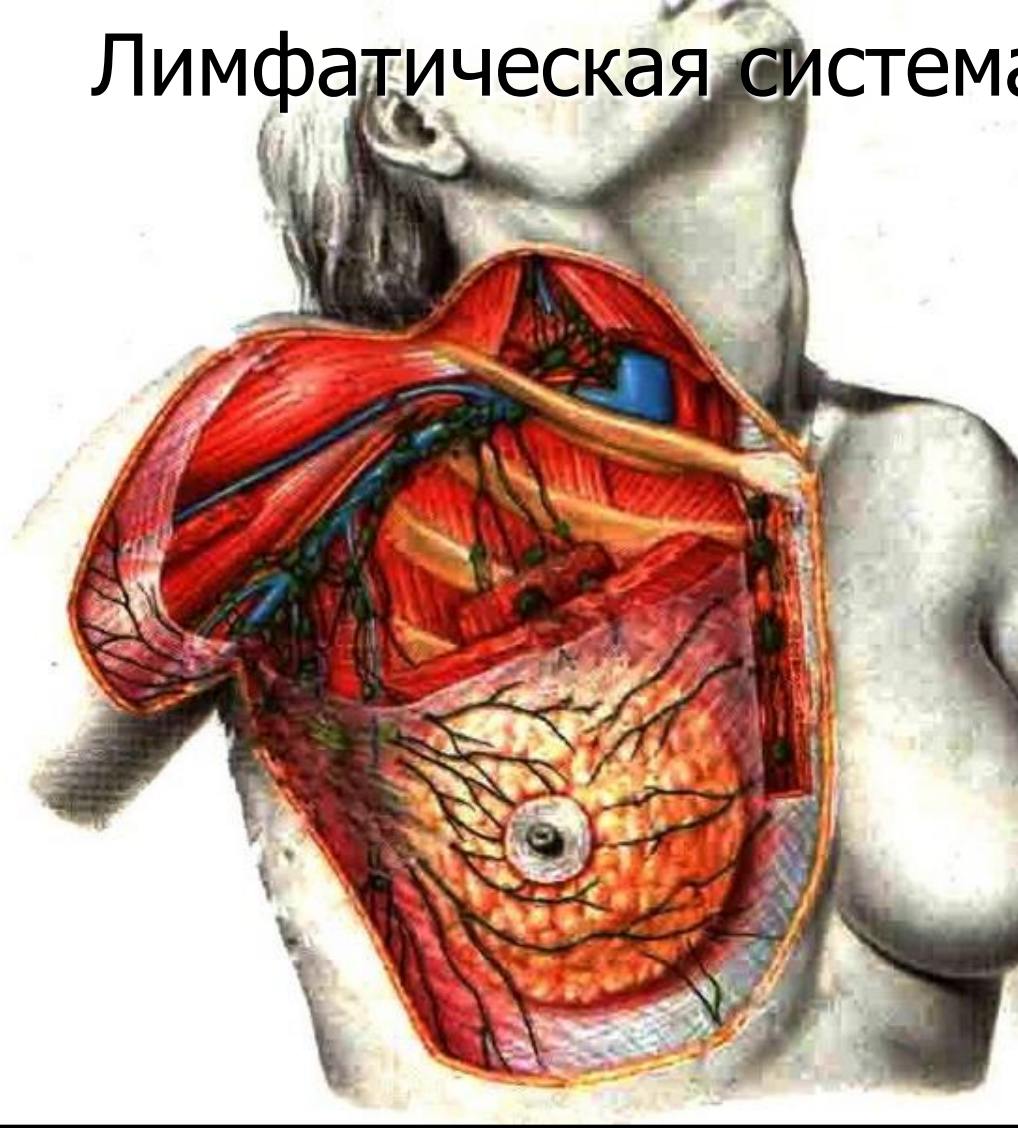

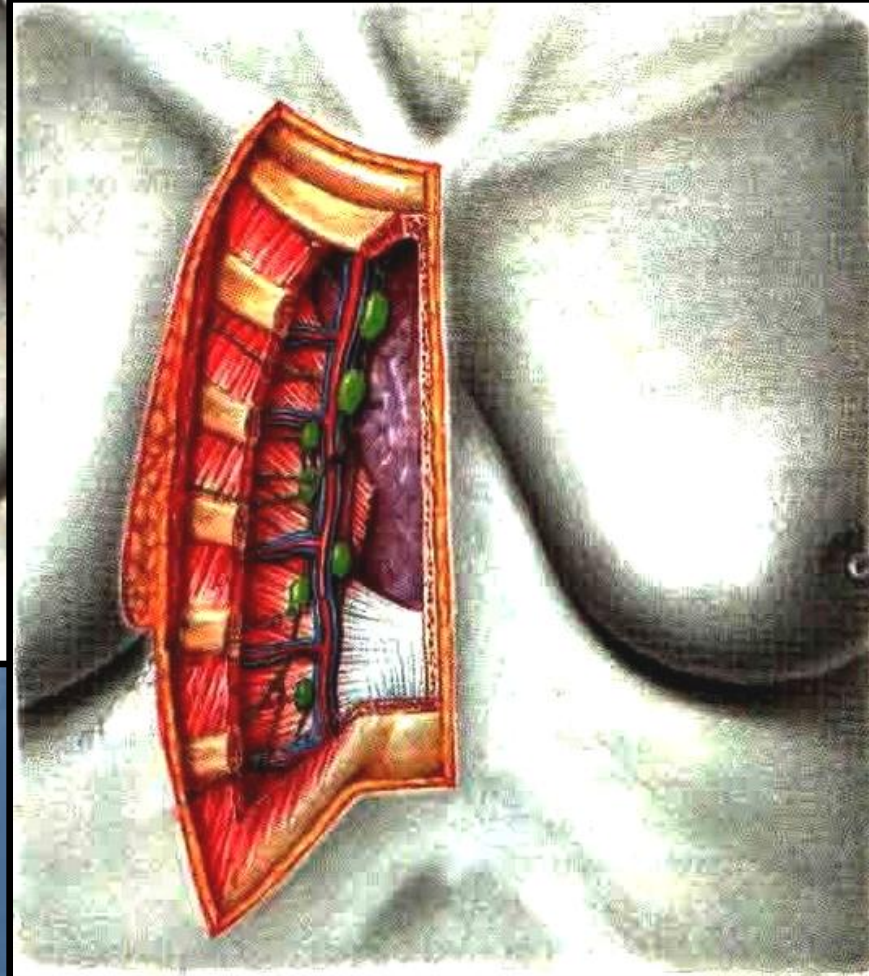

Пути оттока лимфы от молочной железы



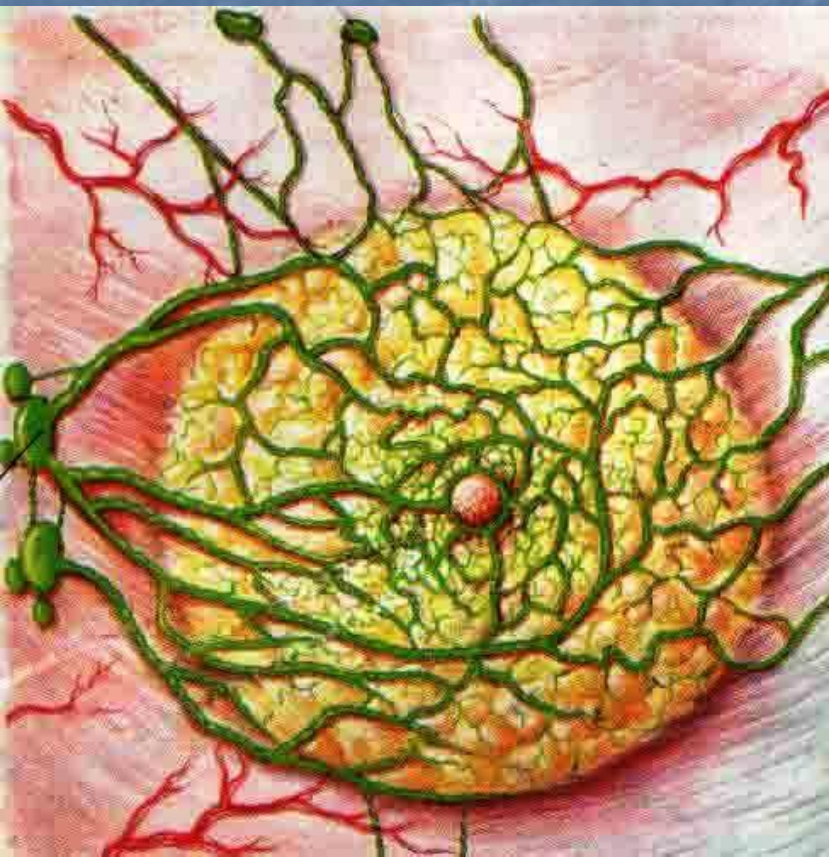

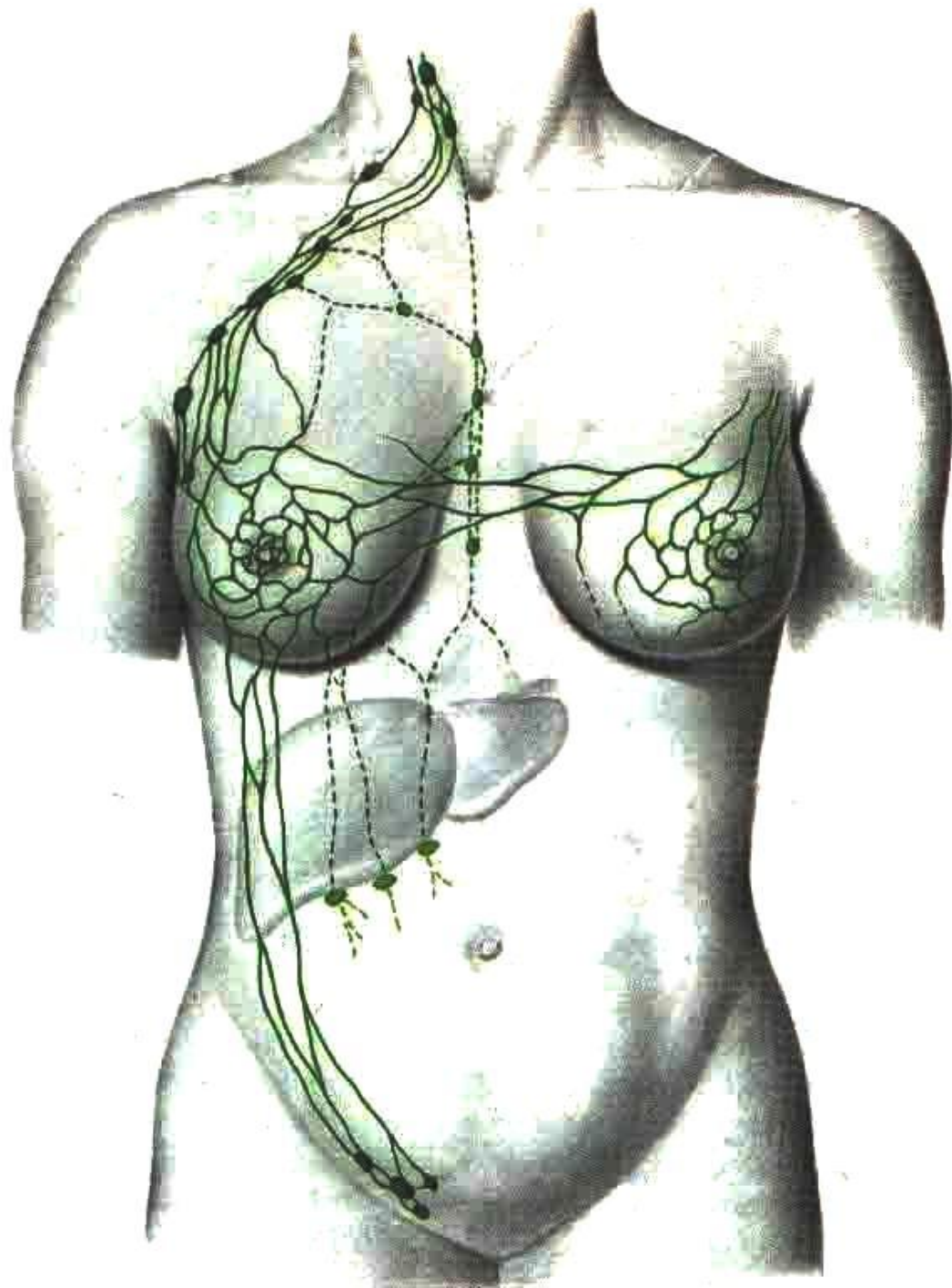

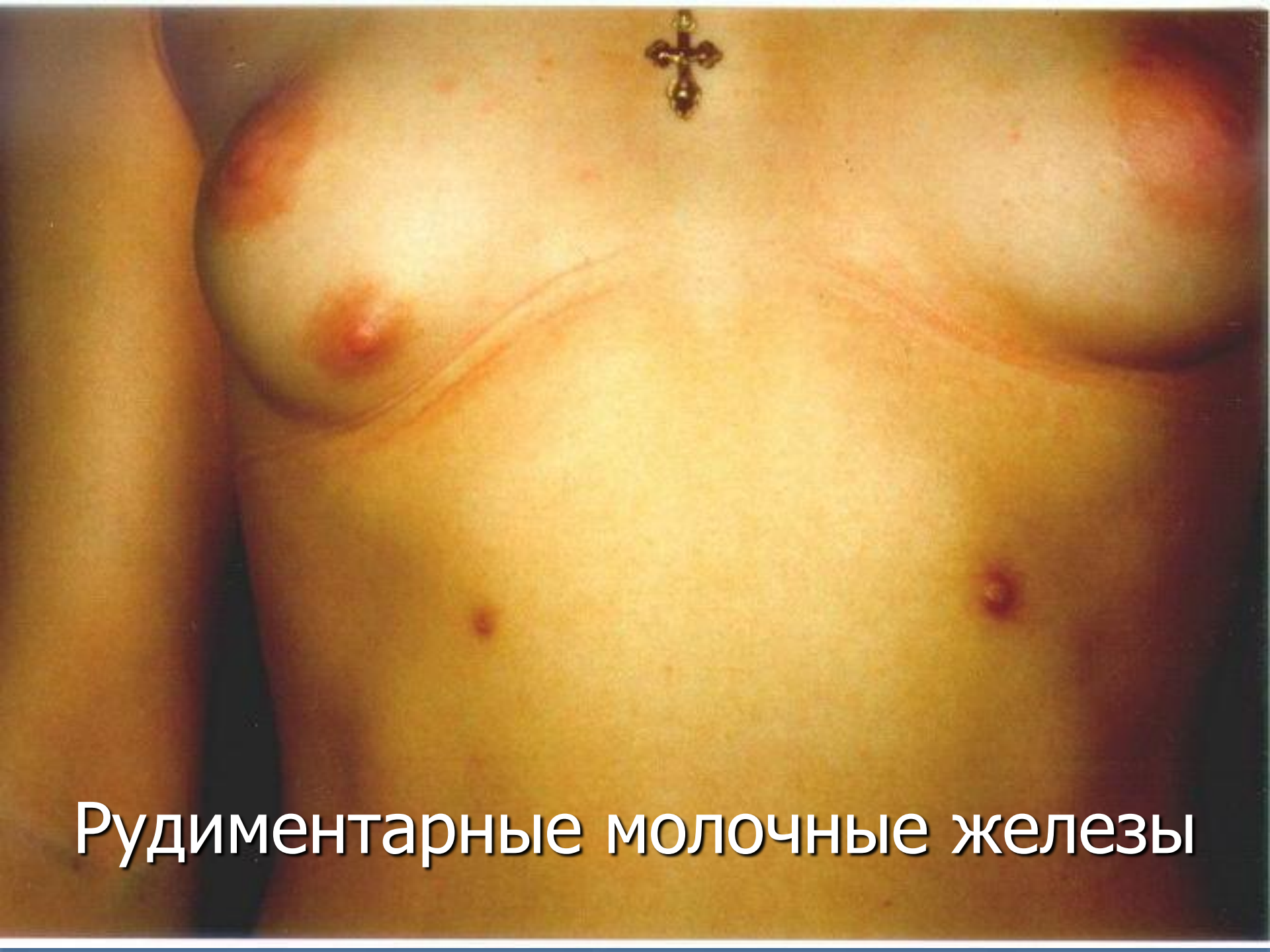

Рудиментарные молочные железы

Маммография при заболеваниях молочной железы



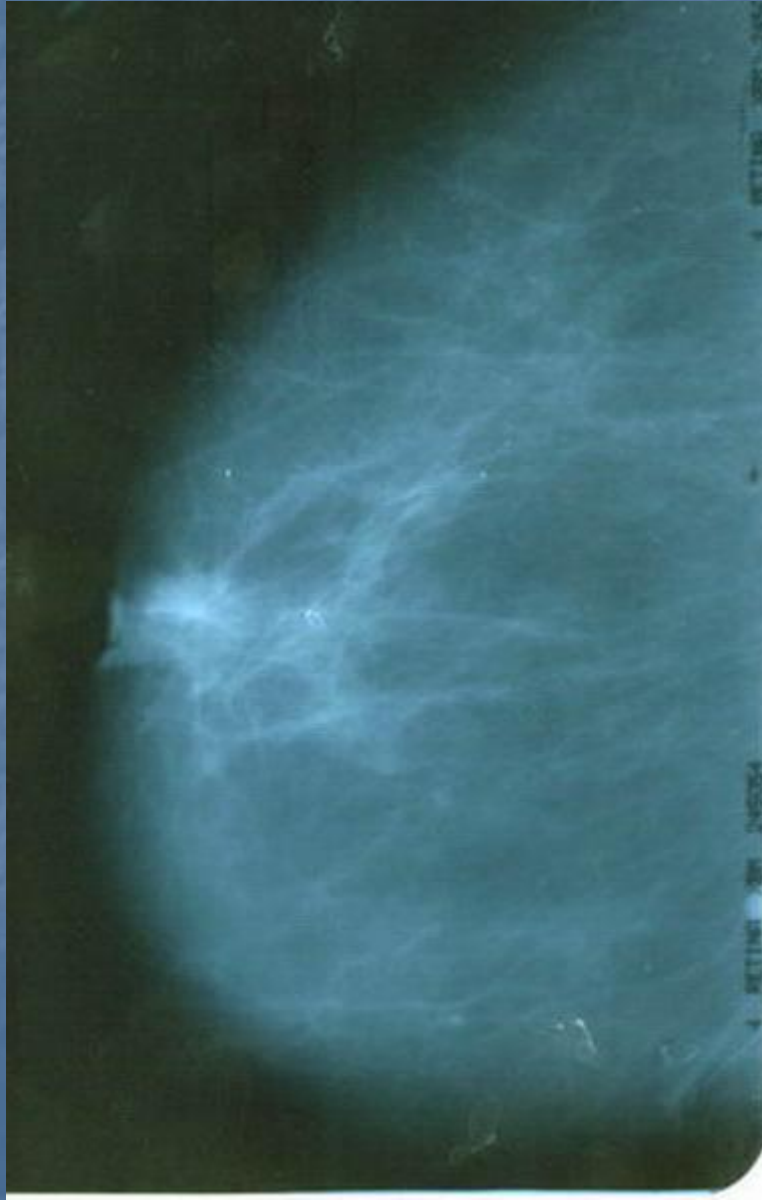

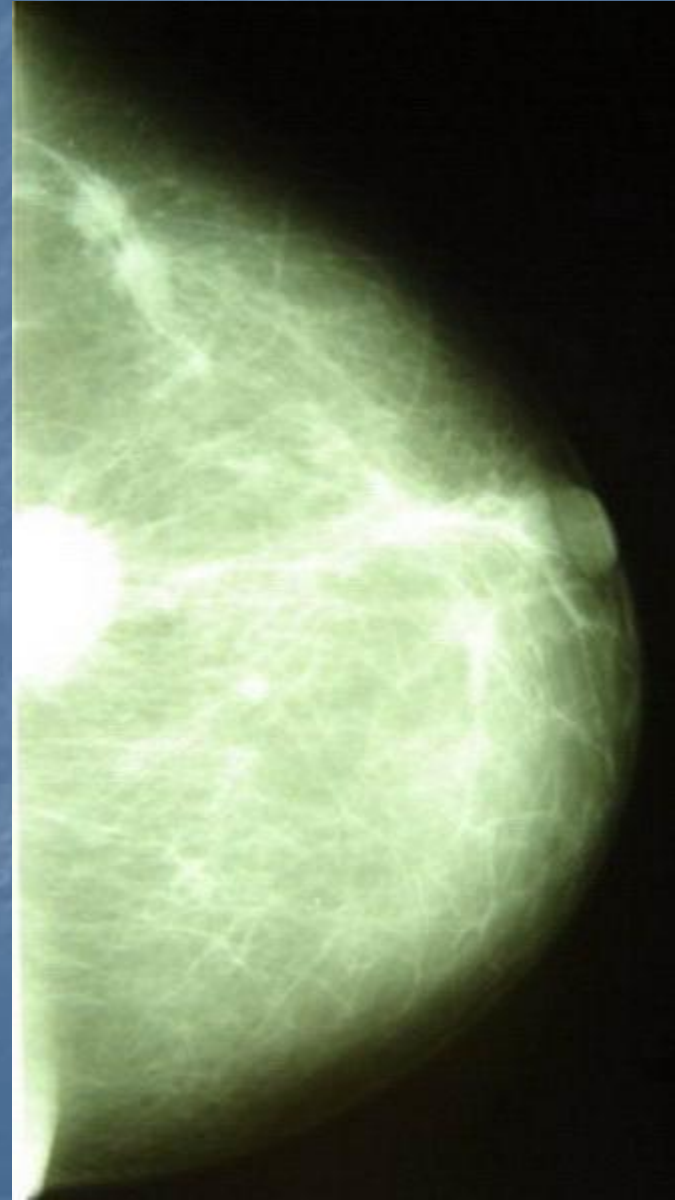

Диафрагма со стороны грудной полости



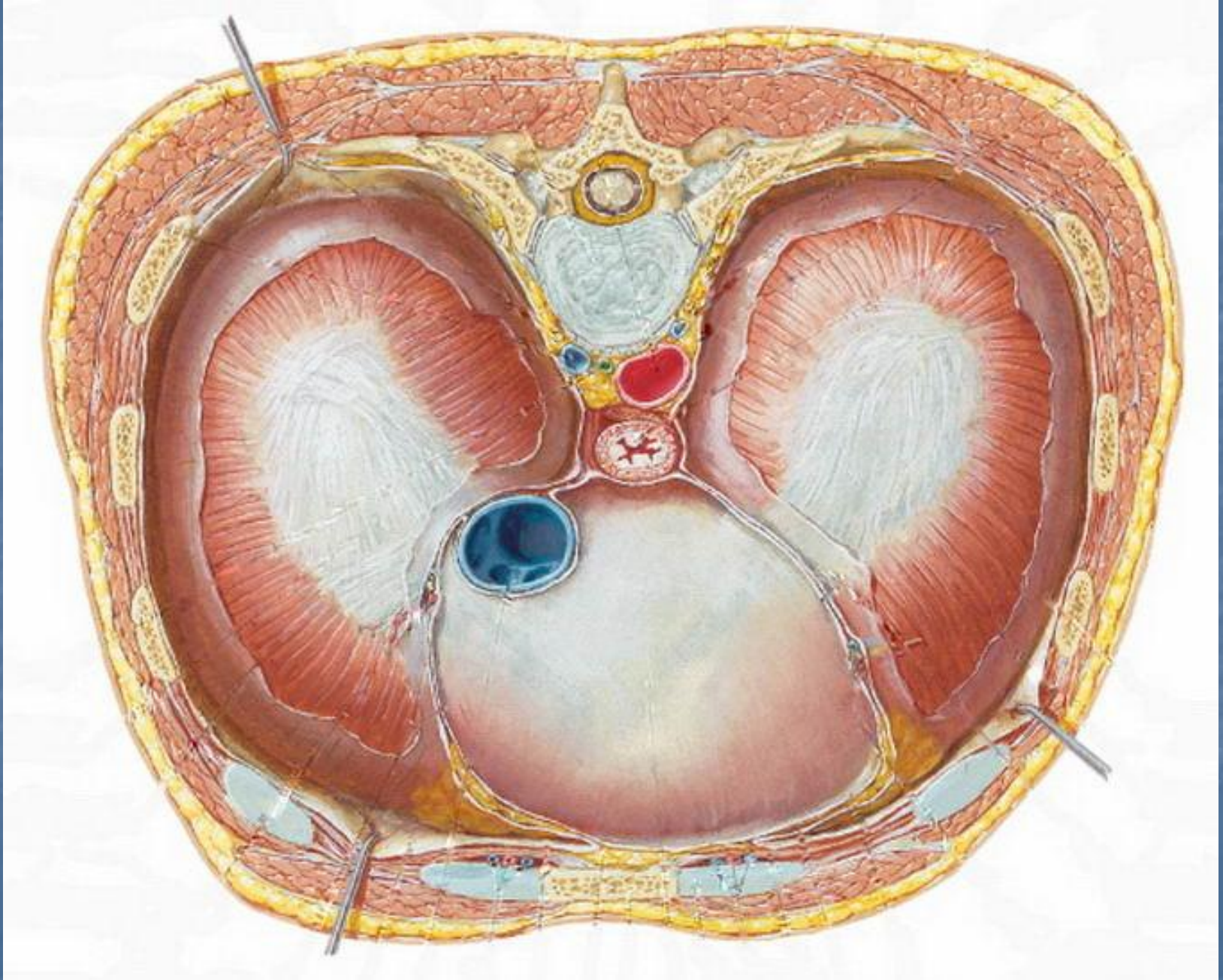

Диафрагма со стороны брюшной полости



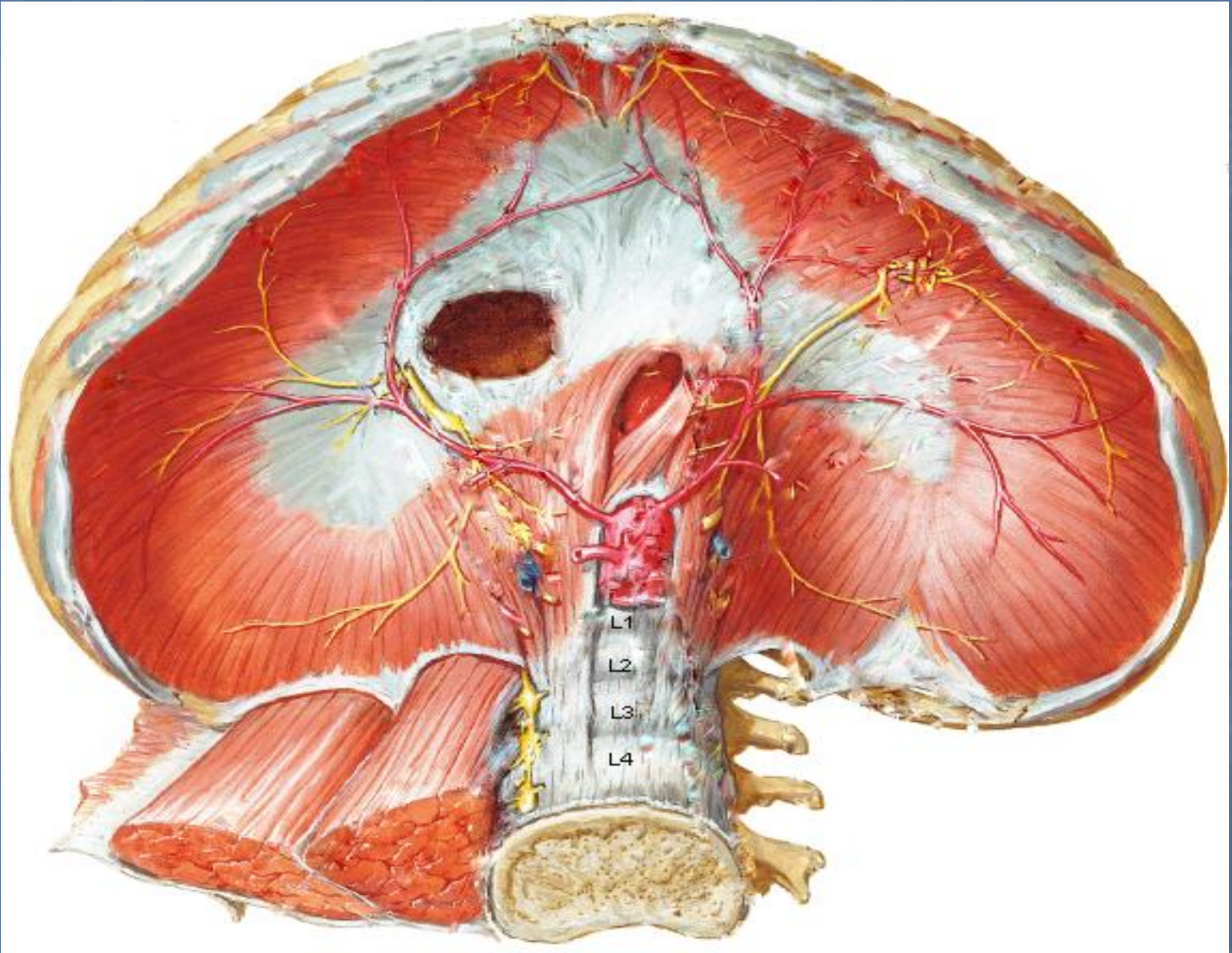

Компьютерная томография грудной клетки



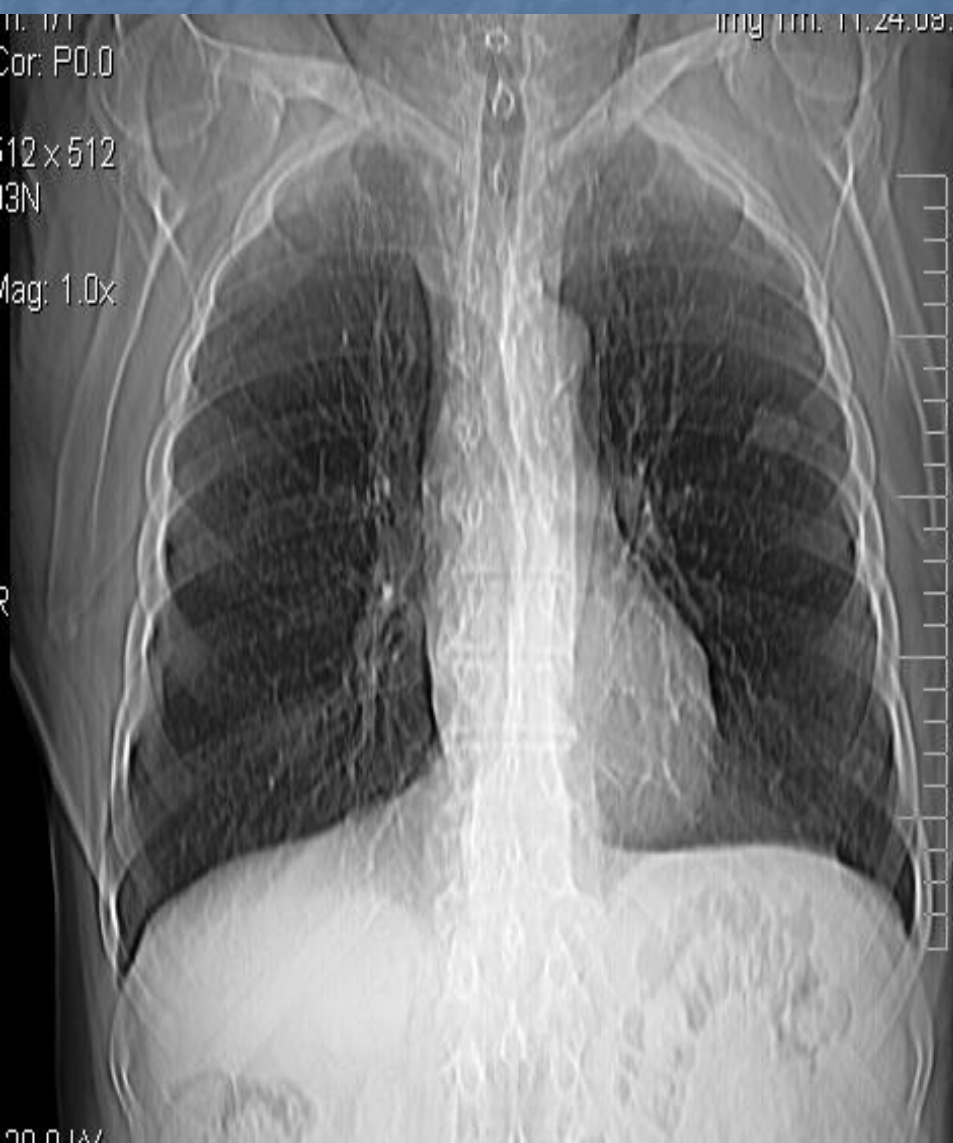

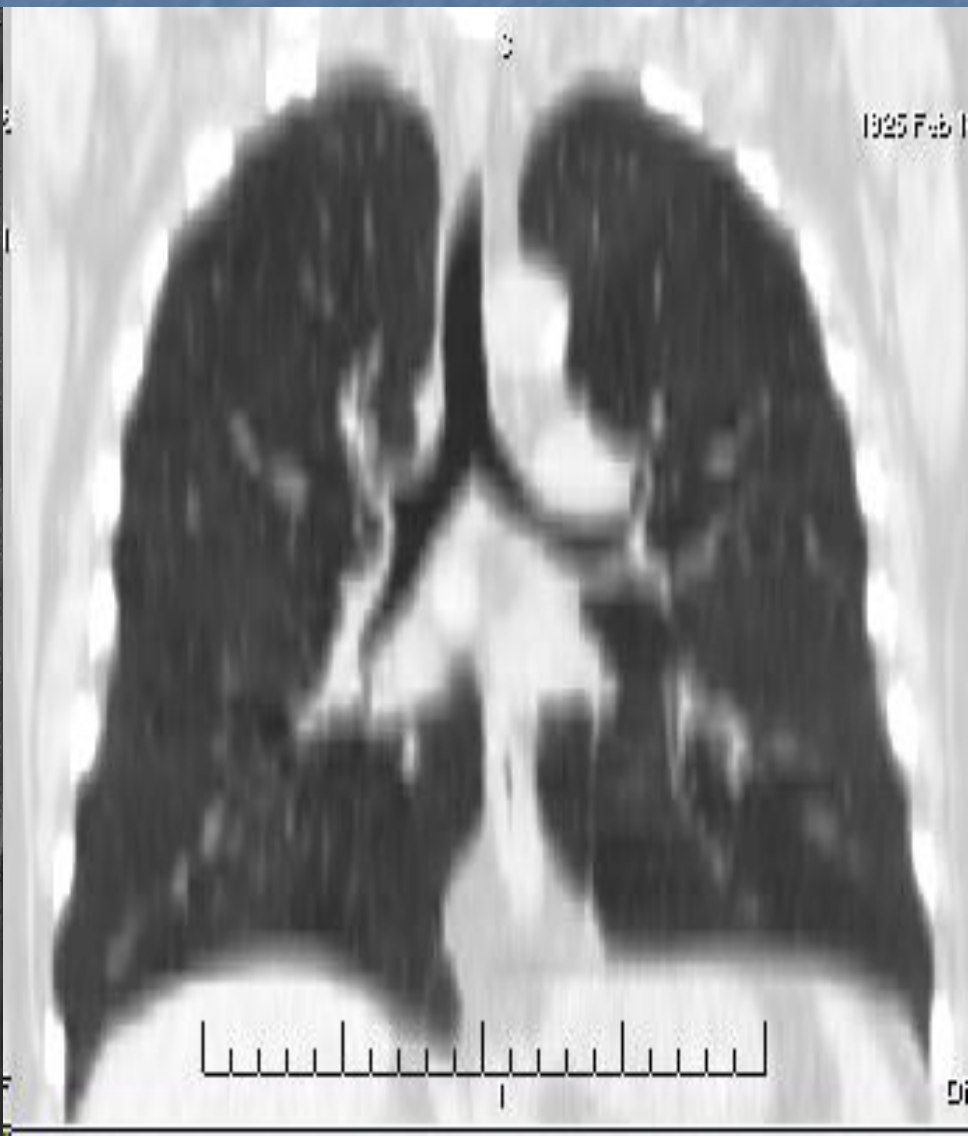

Компьютерная томография грудной клетки



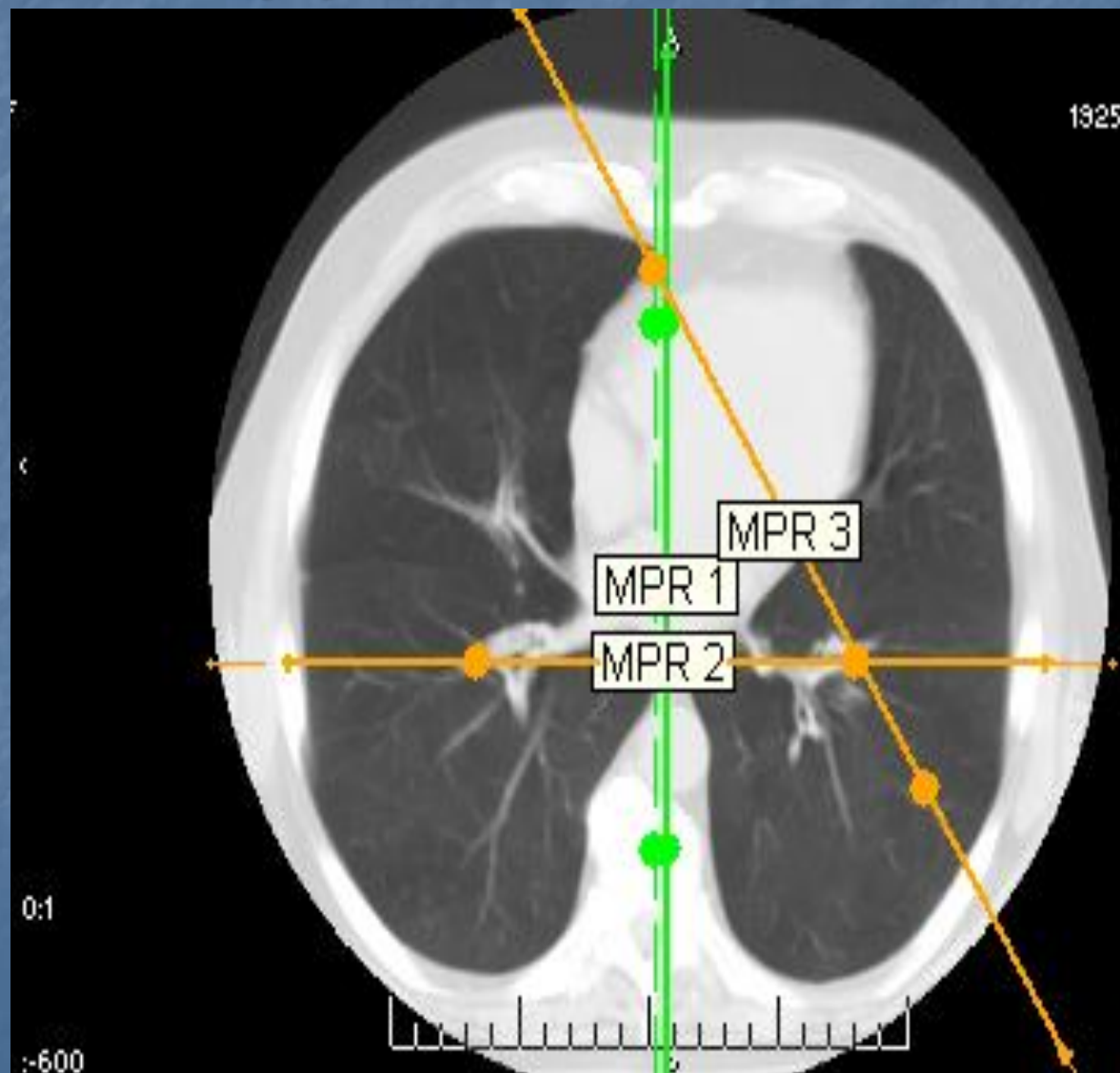

Виды гнойных маститов



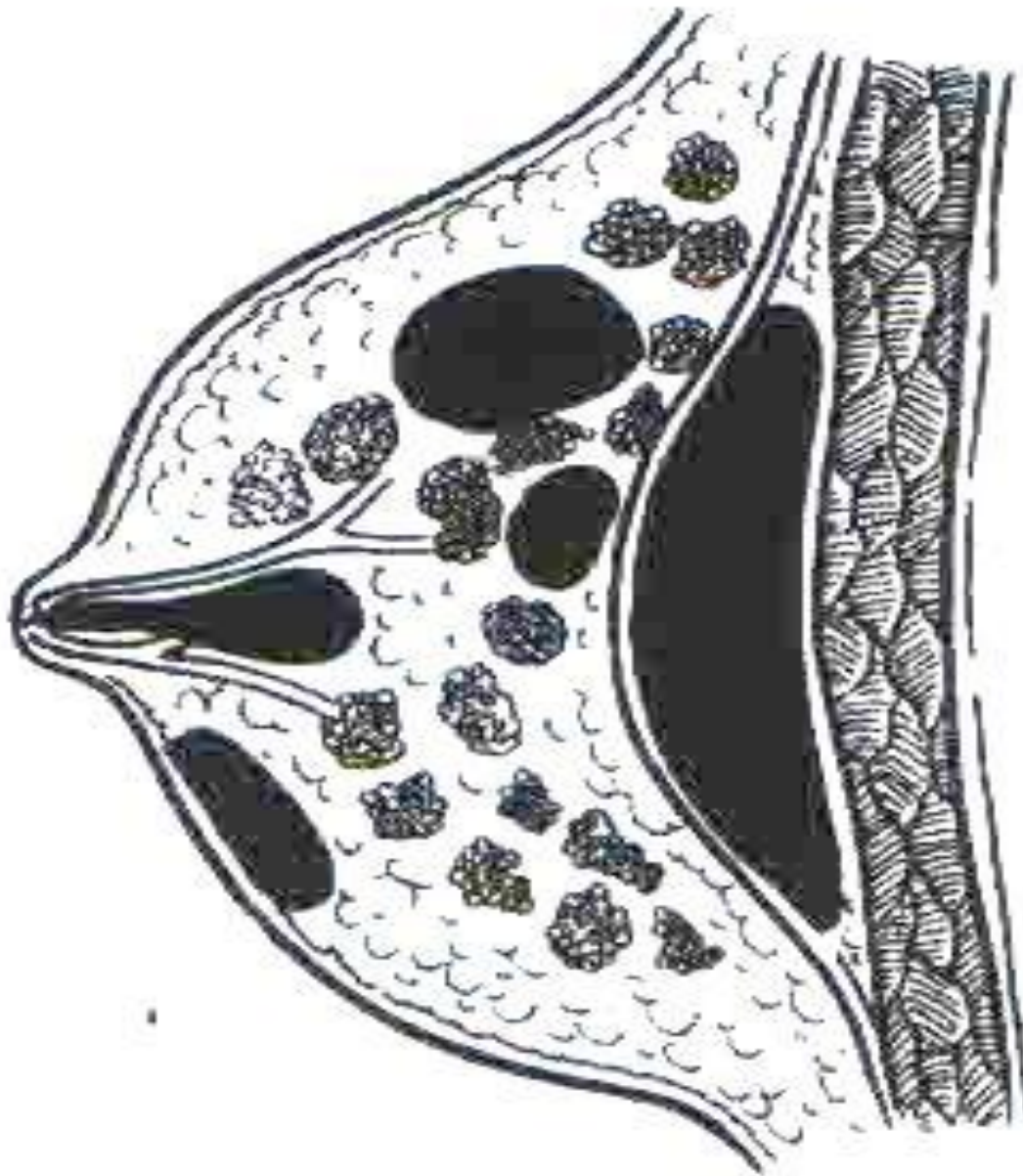

Линии кожных разрезов, проточно-аспирационное дренирование



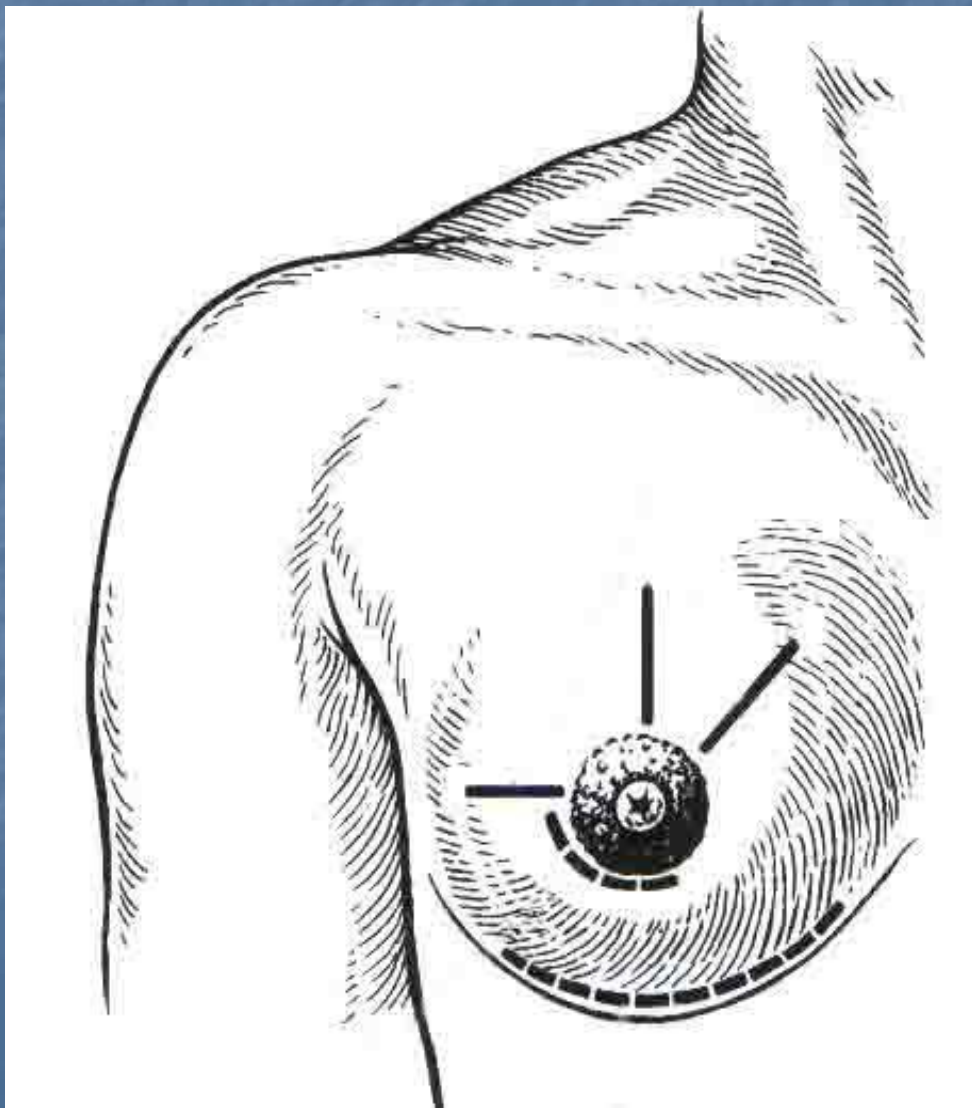

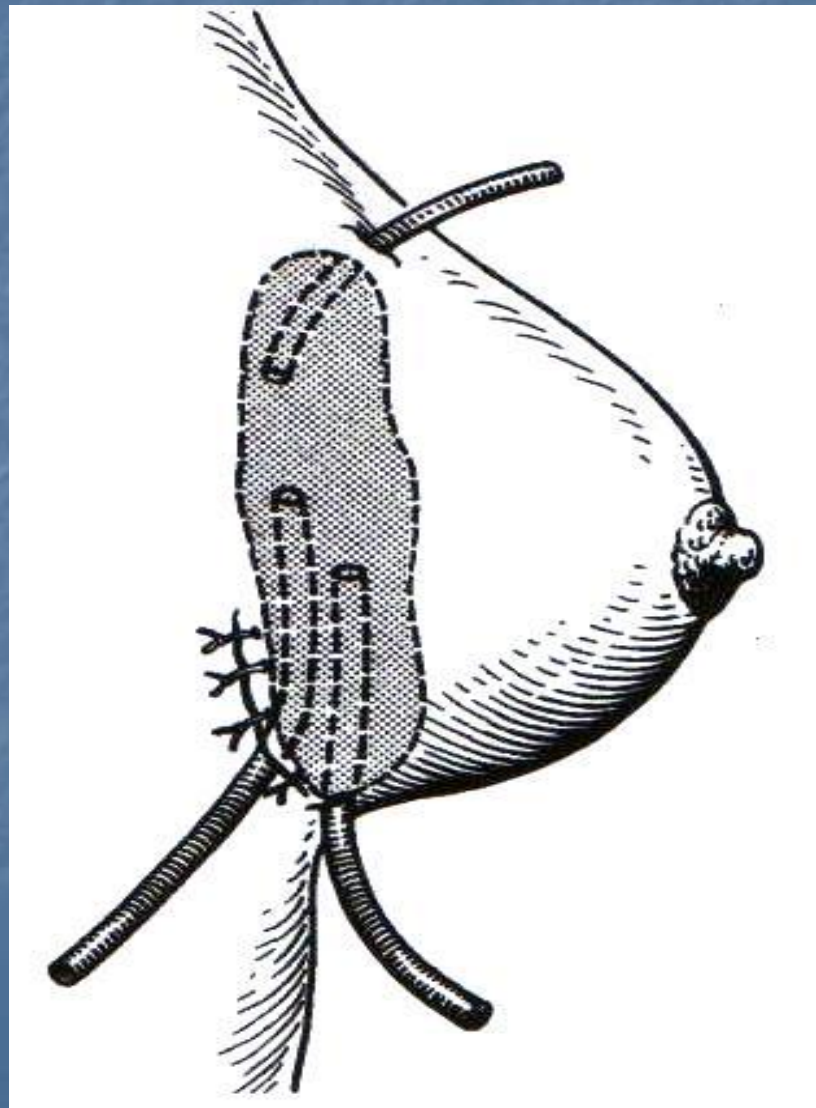

Положение больной при вмешательствах на молочной железе



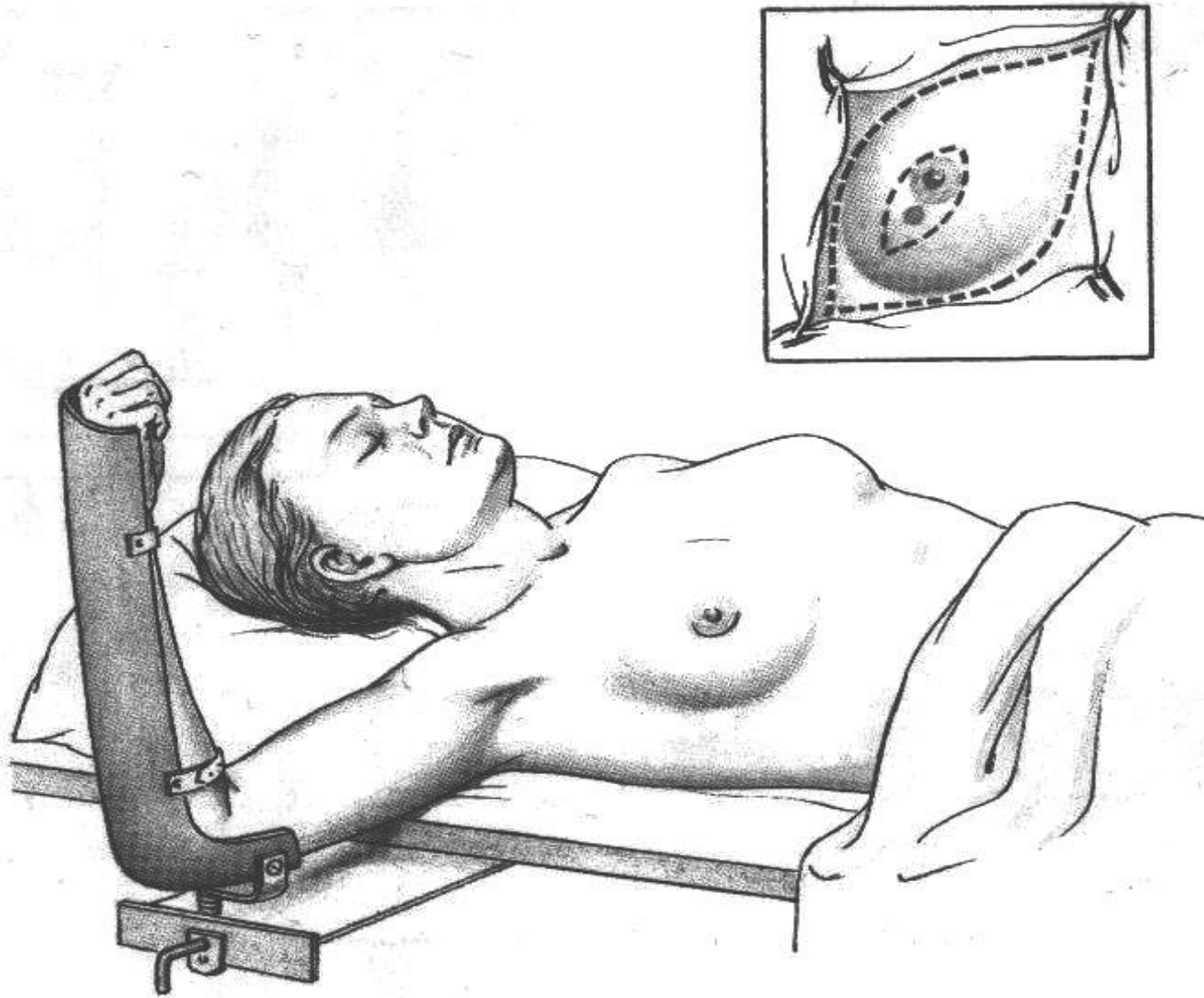

Секторальная резекция молочной железы



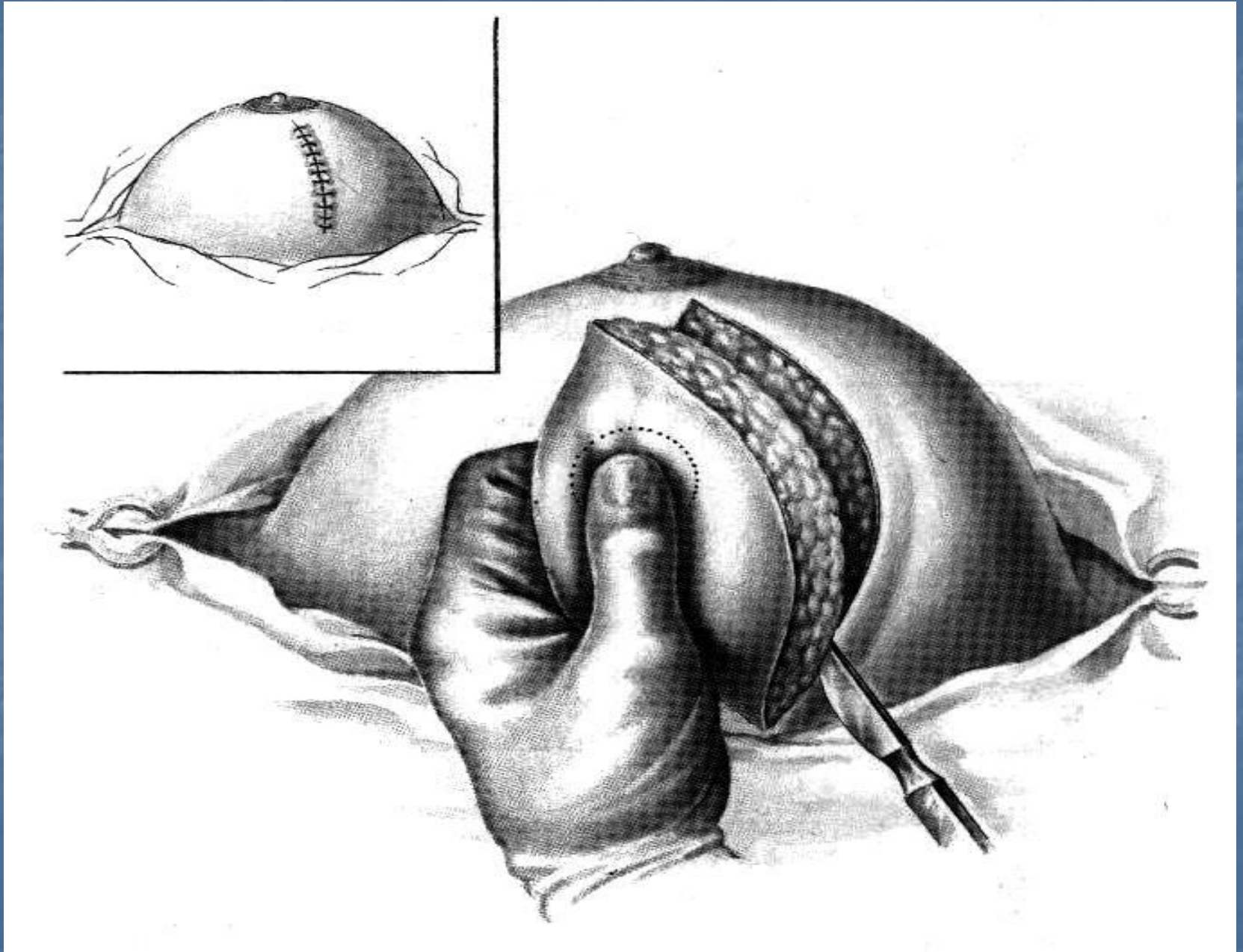

Варианты кожных разрезов при СРМЖ

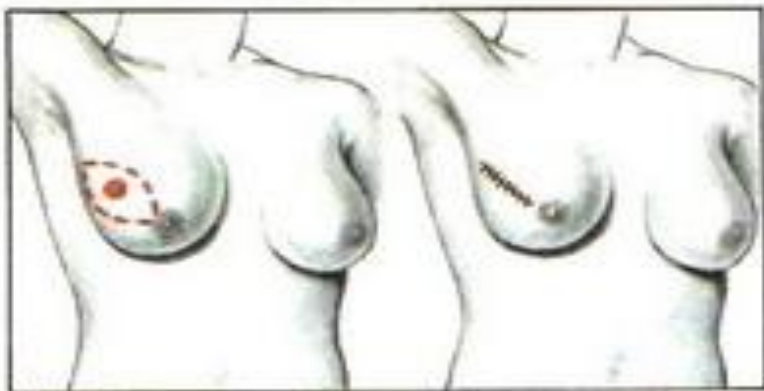

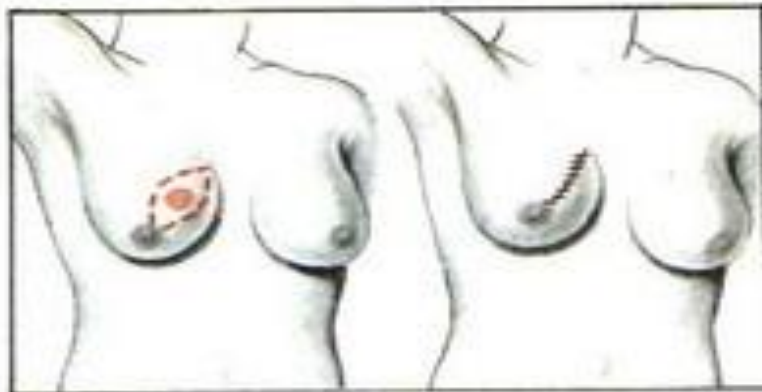

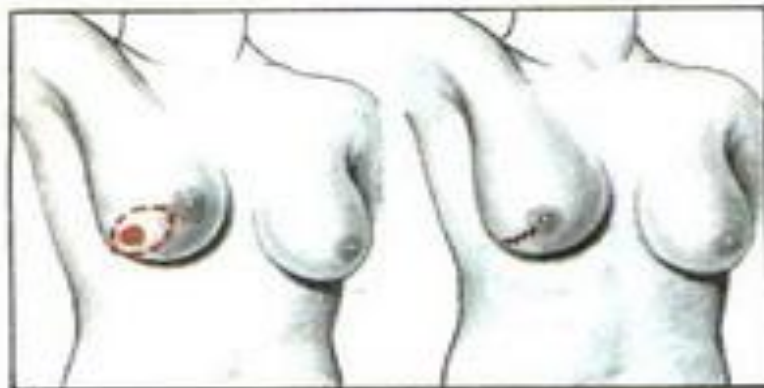

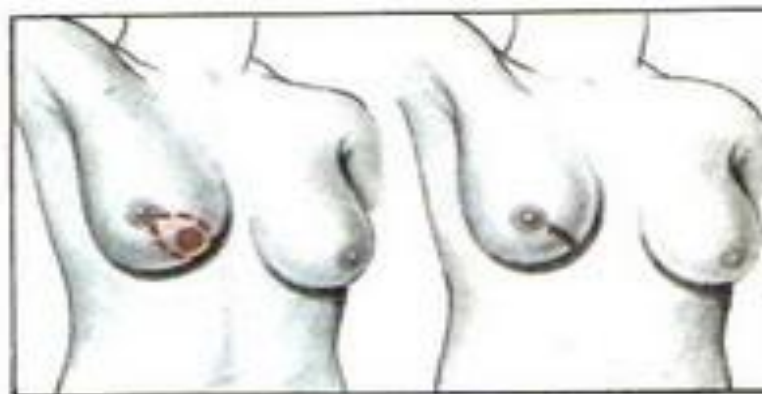

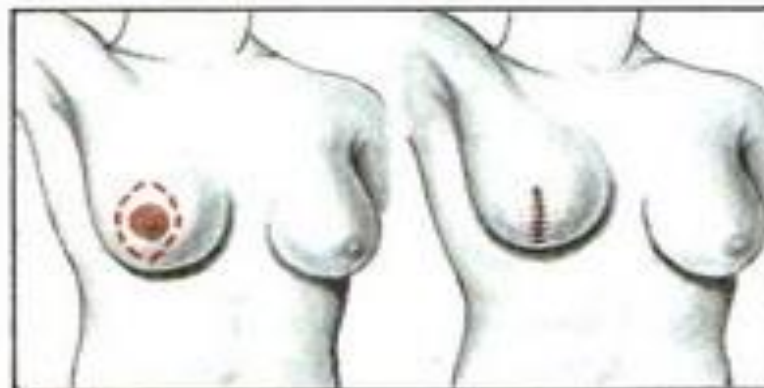

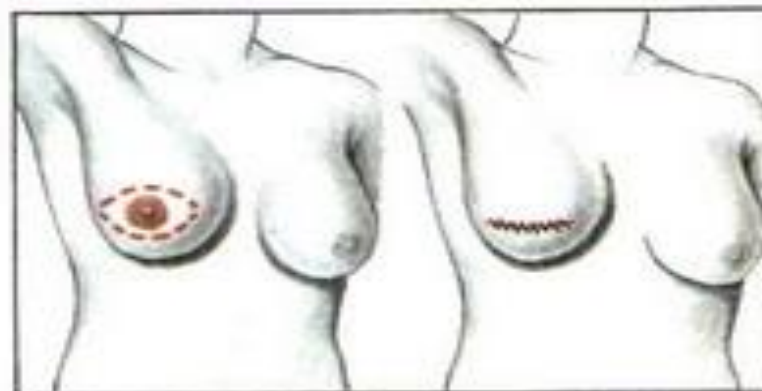

Секторальная резекция молочной железы



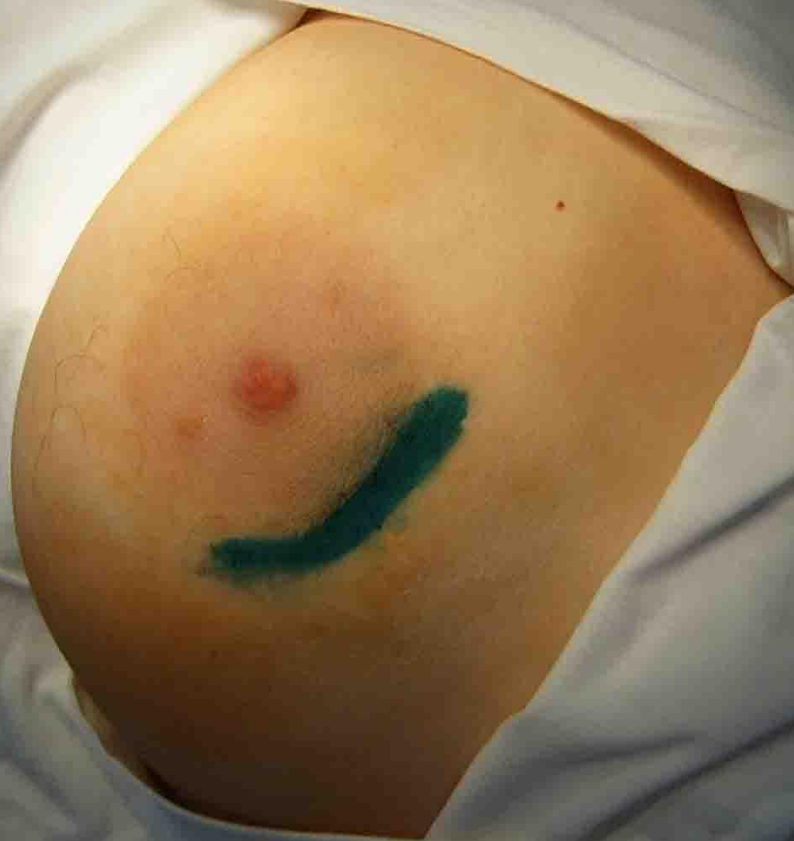

Линия кожного разреза

Секторальная резекция молочной железы



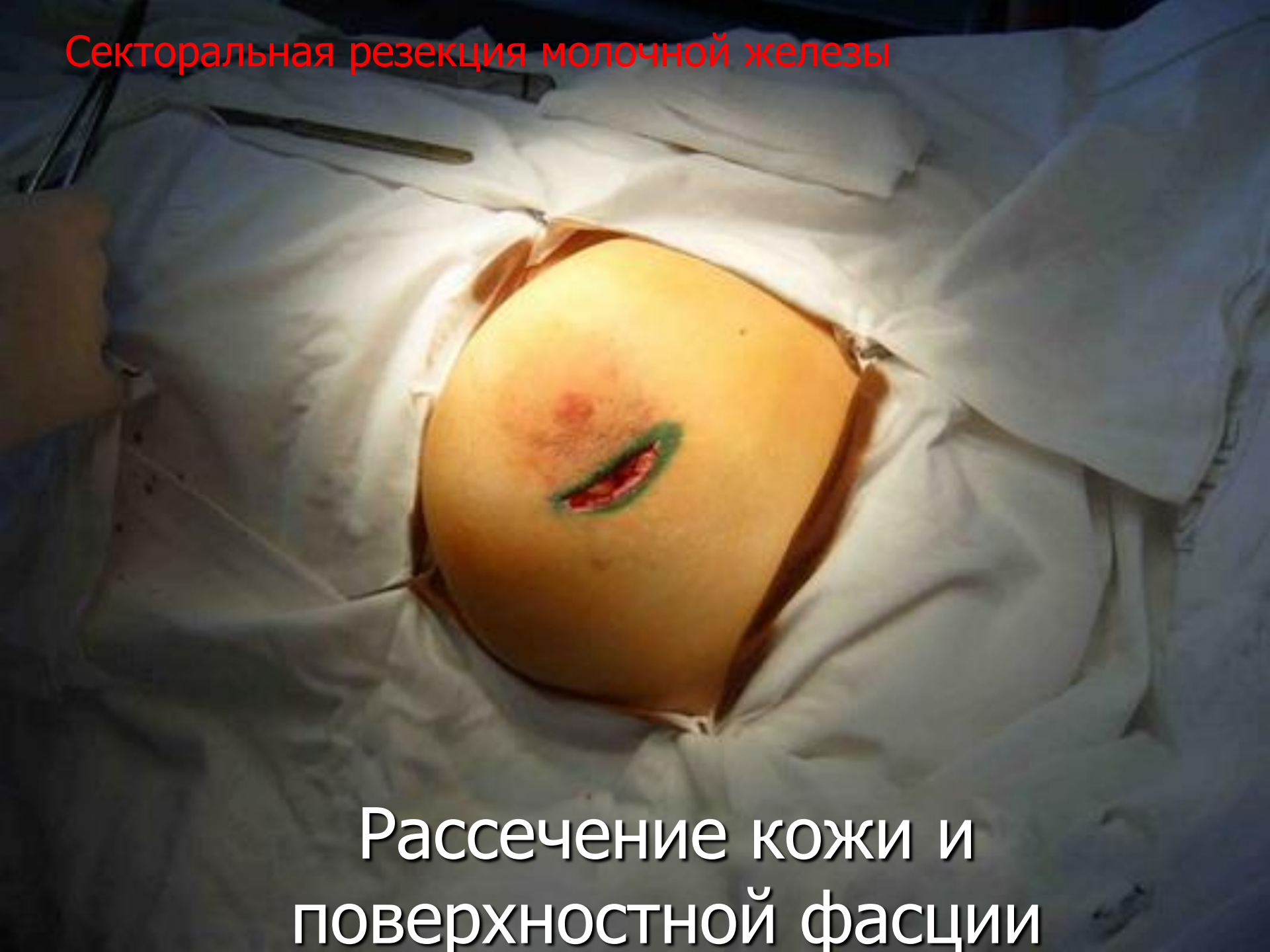

Рассечение кожи и
поверхностной фасции

Секторальная резекция молочной железы



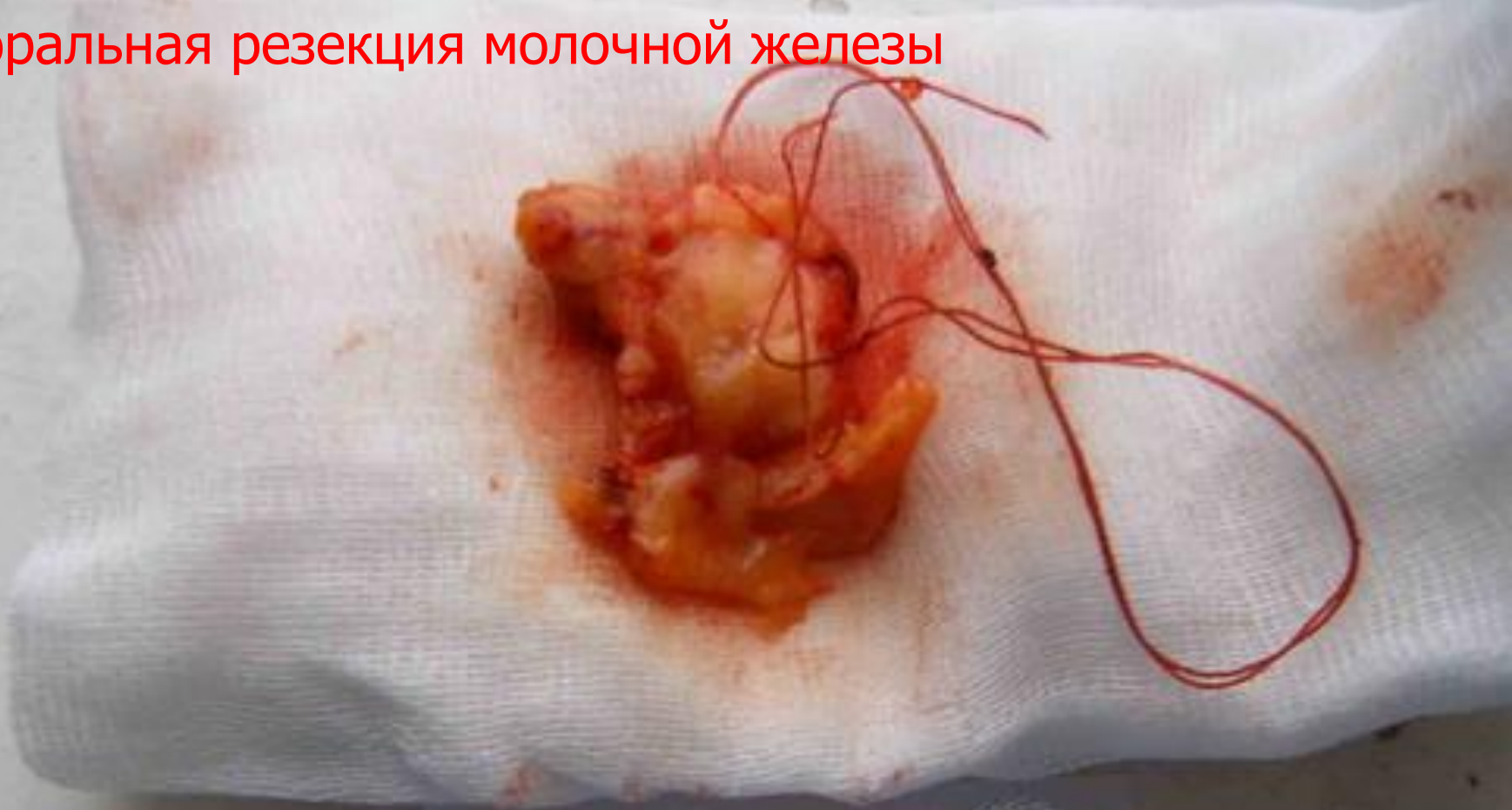

Удалённый сектор молочной
железы

Секторальная резекция молочной железы



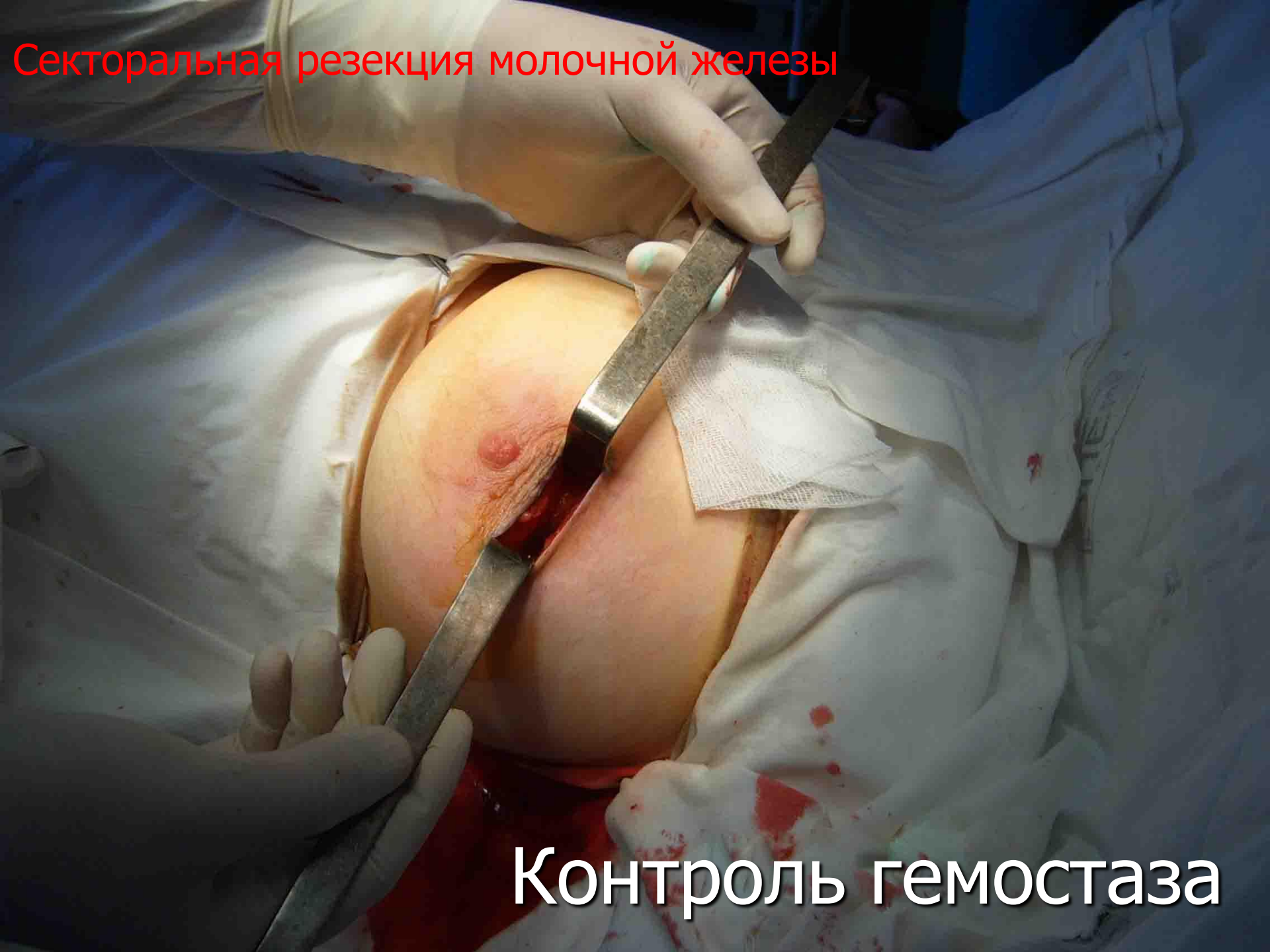

Контроль гемостаза

Секторальная резекция молочной железы



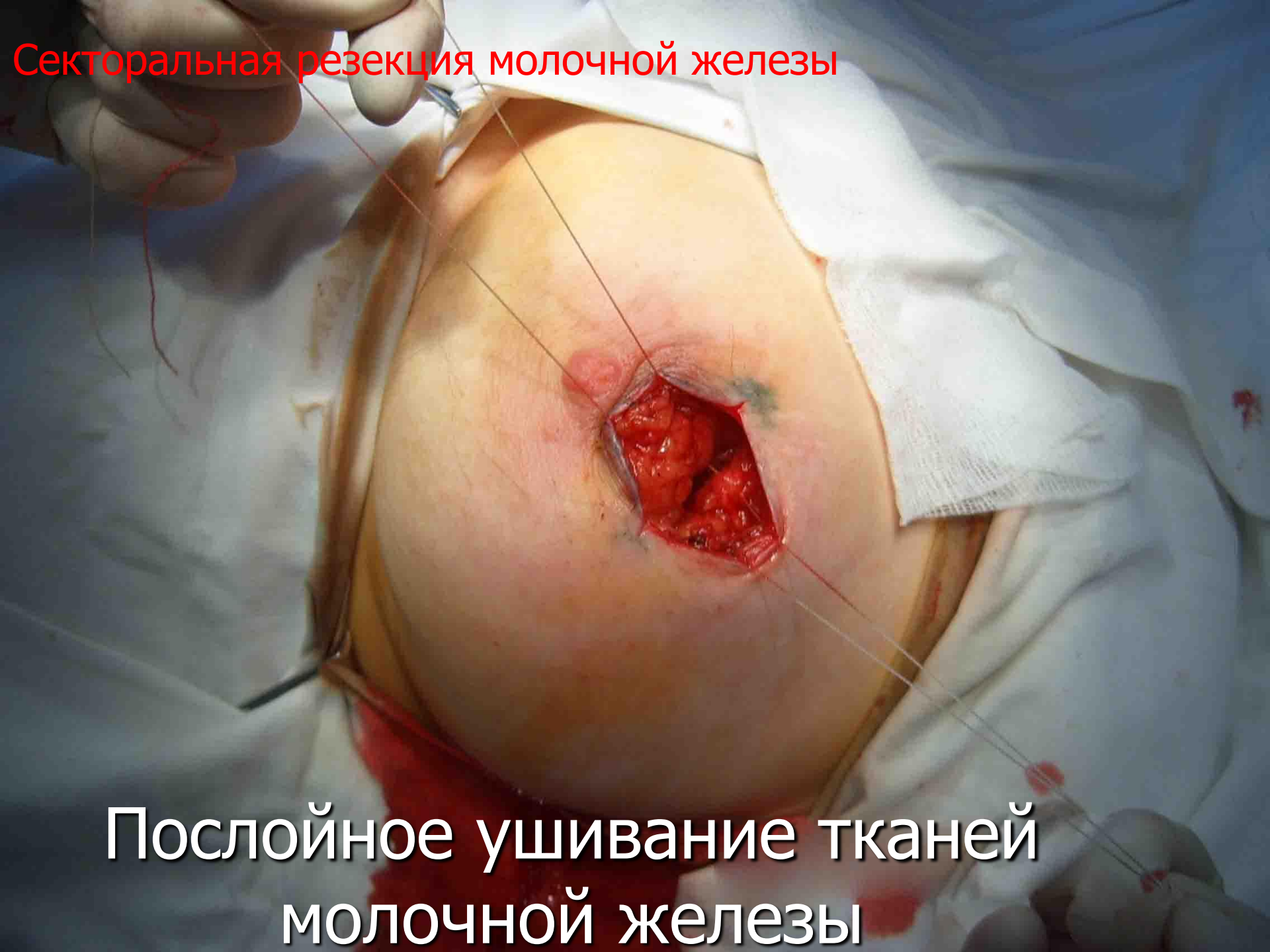

Послойное ушивание тканей
молочной железы

Секторальная резекция молочной железы

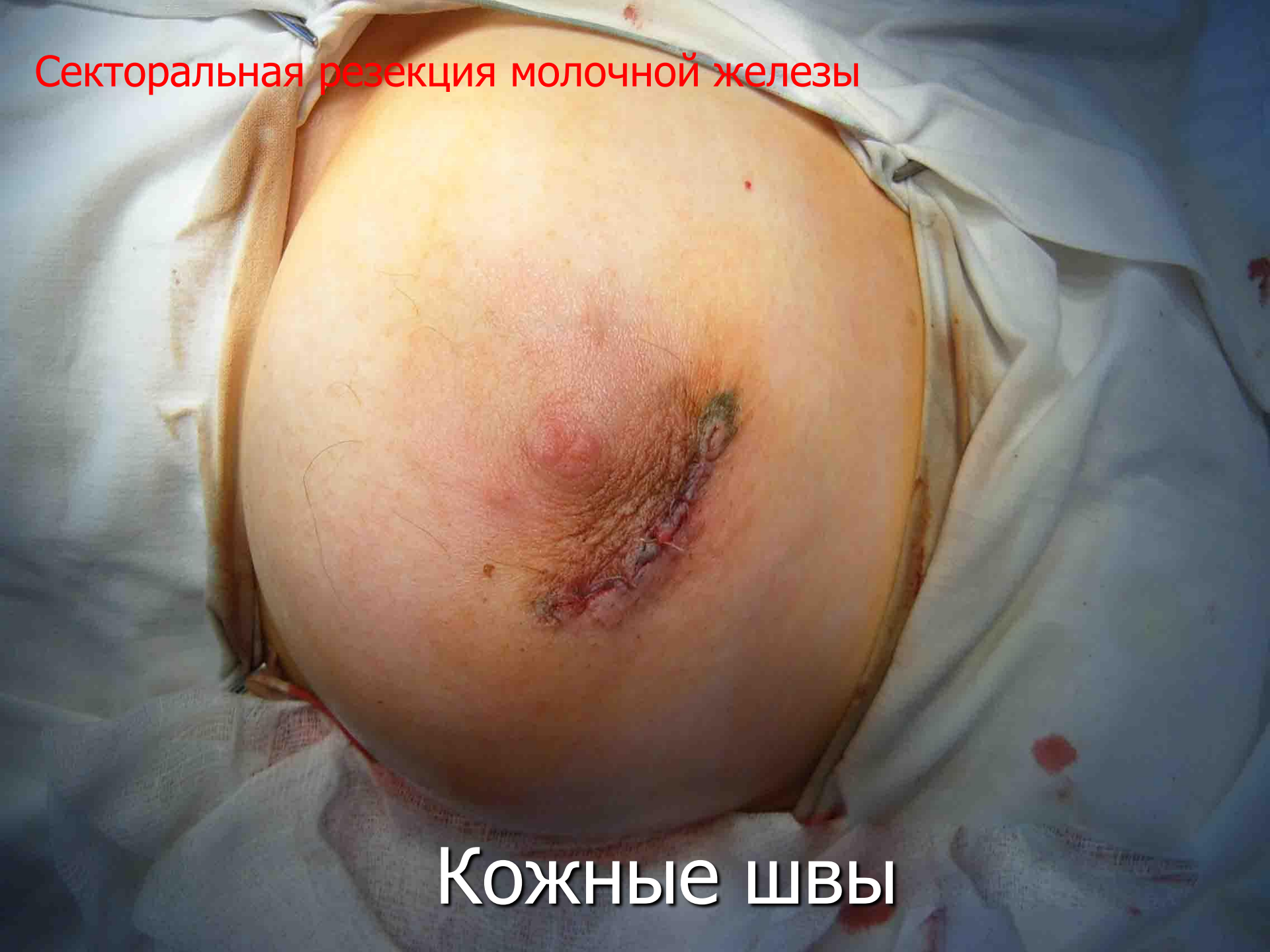

Кожные швы

Показания к радикальной мастэктомии



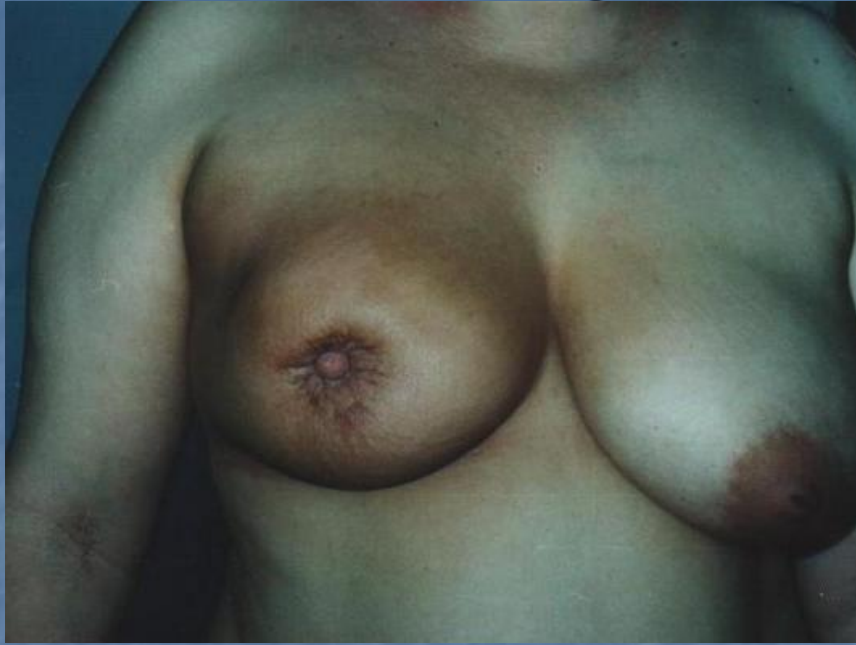

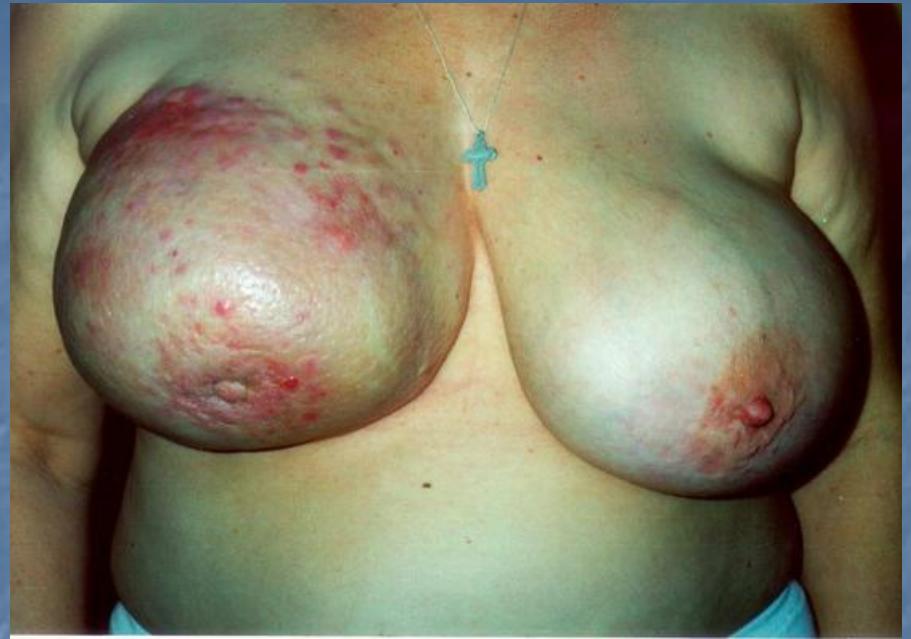

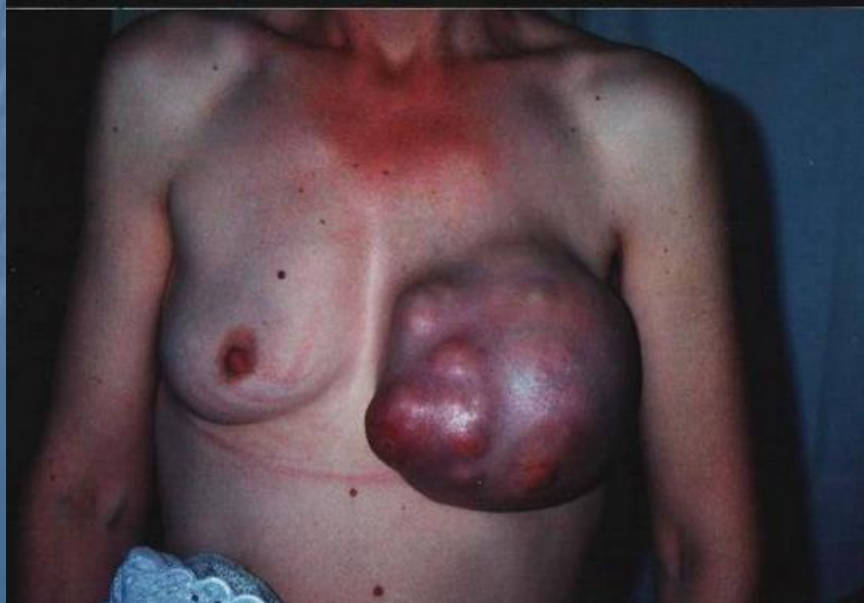

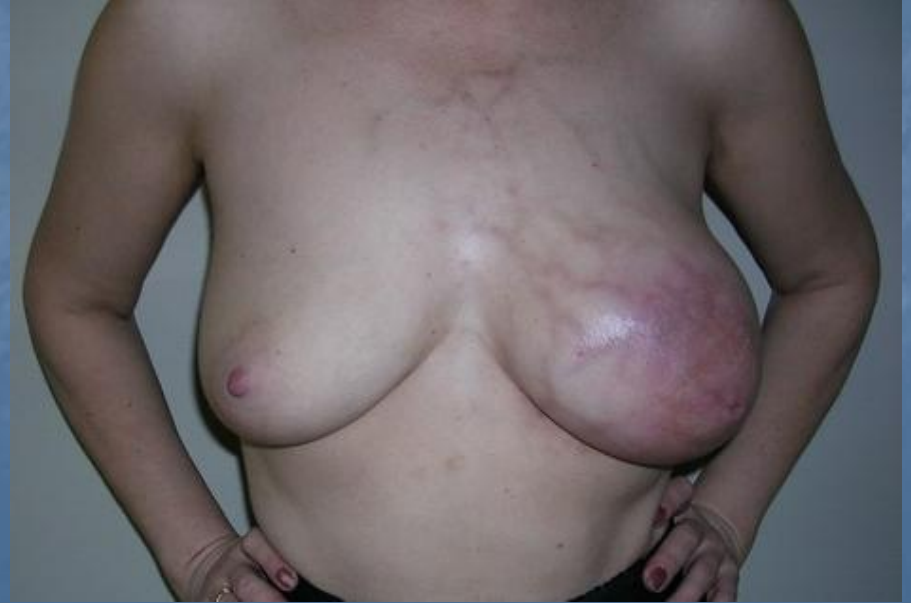

Радикальная мастэктомия: объем иссекаемых тканей



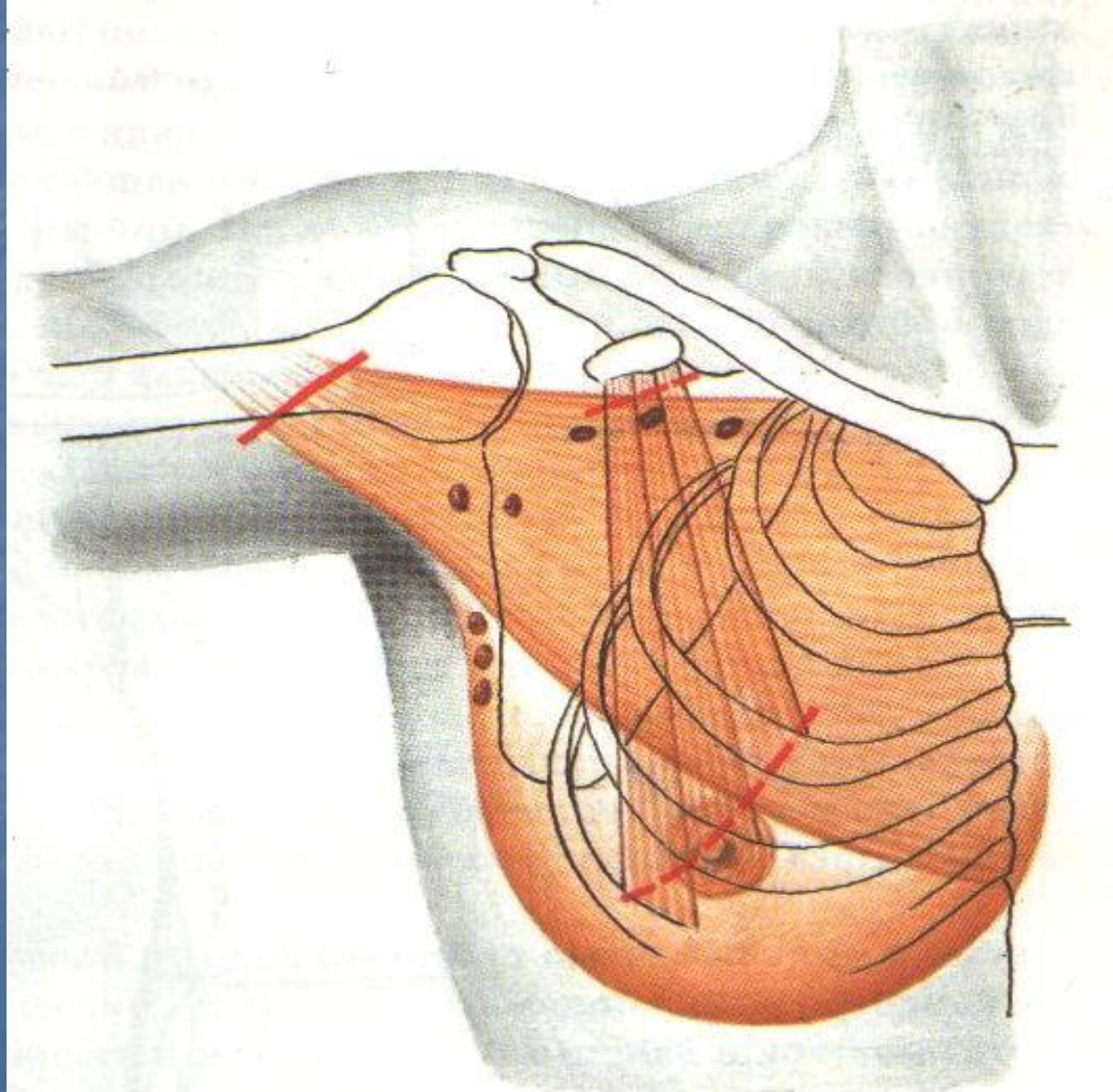

Этапы РМЭ по Холстеду



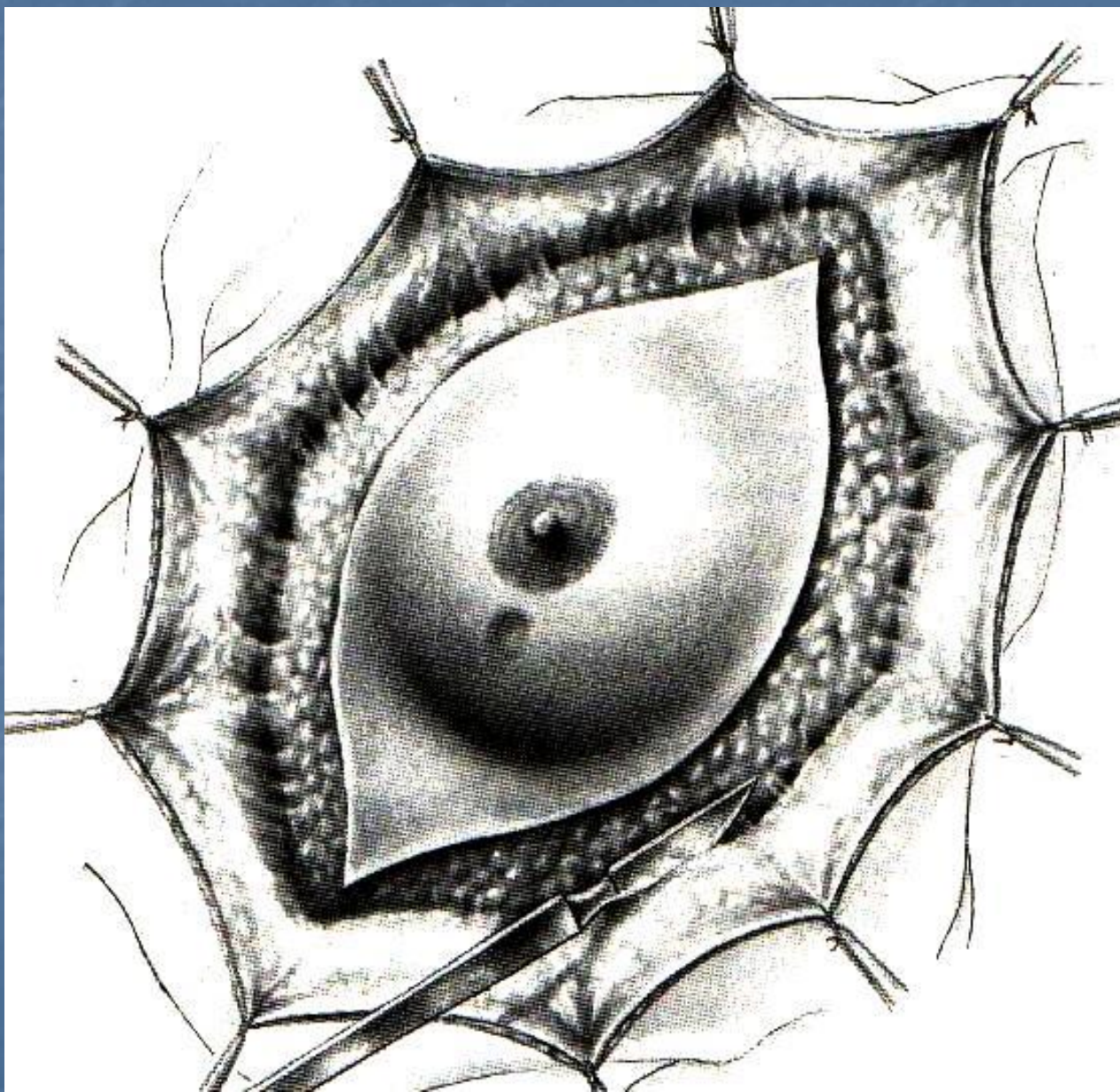

Продольное рассечение большой грудной мышцы



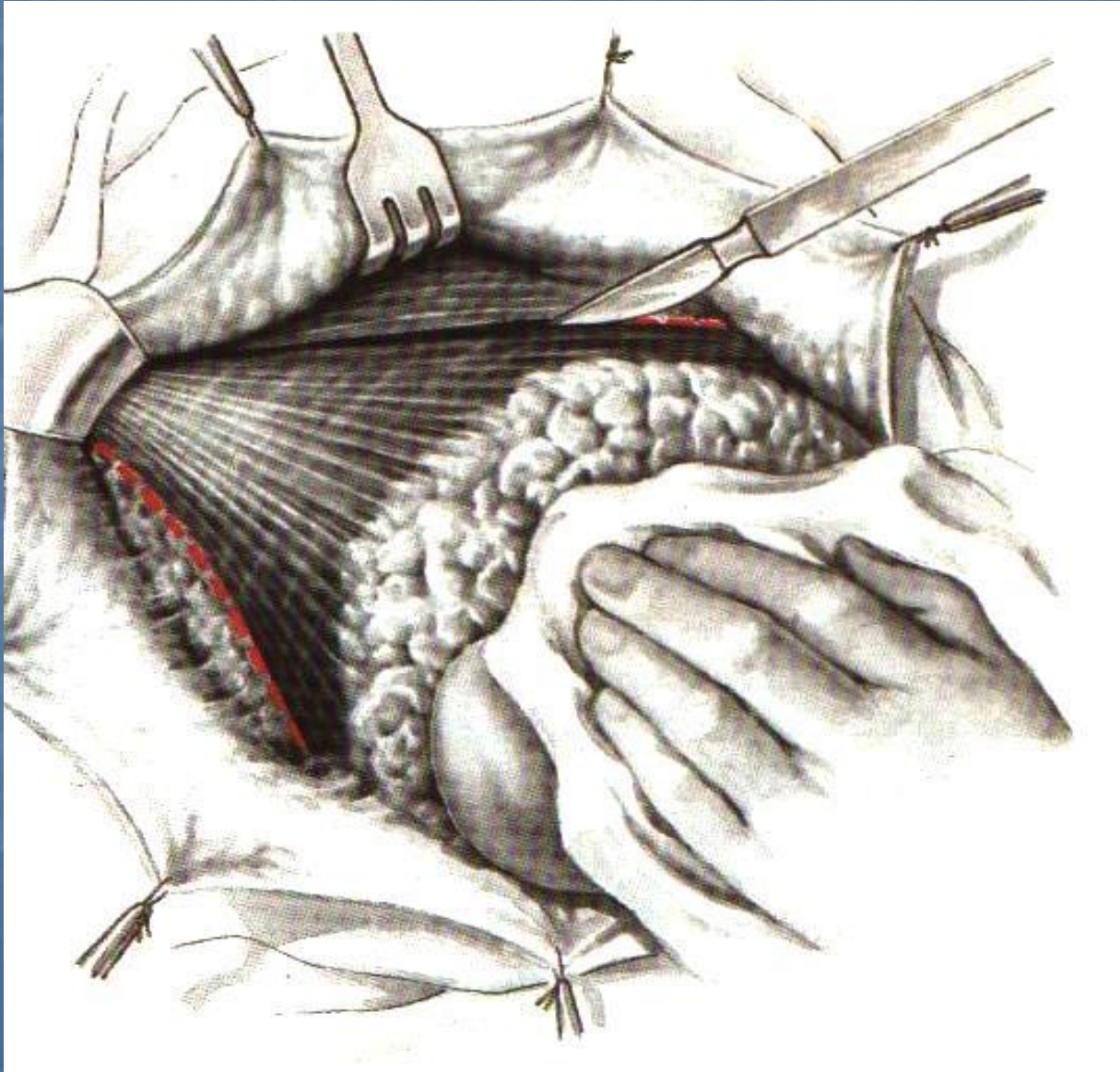

Пересечение грудинной части большой грудной мышцы



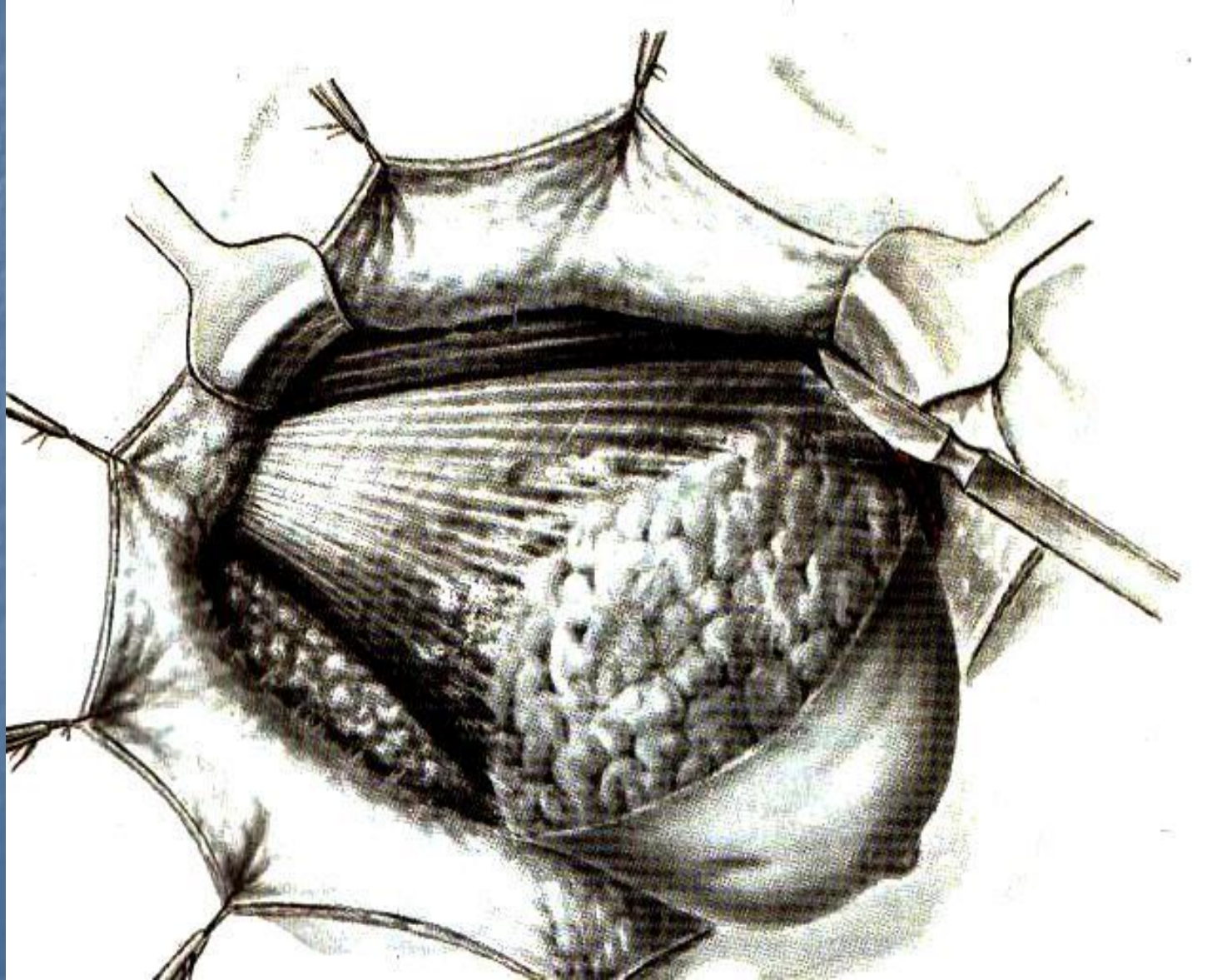

Пересечение ключичной части



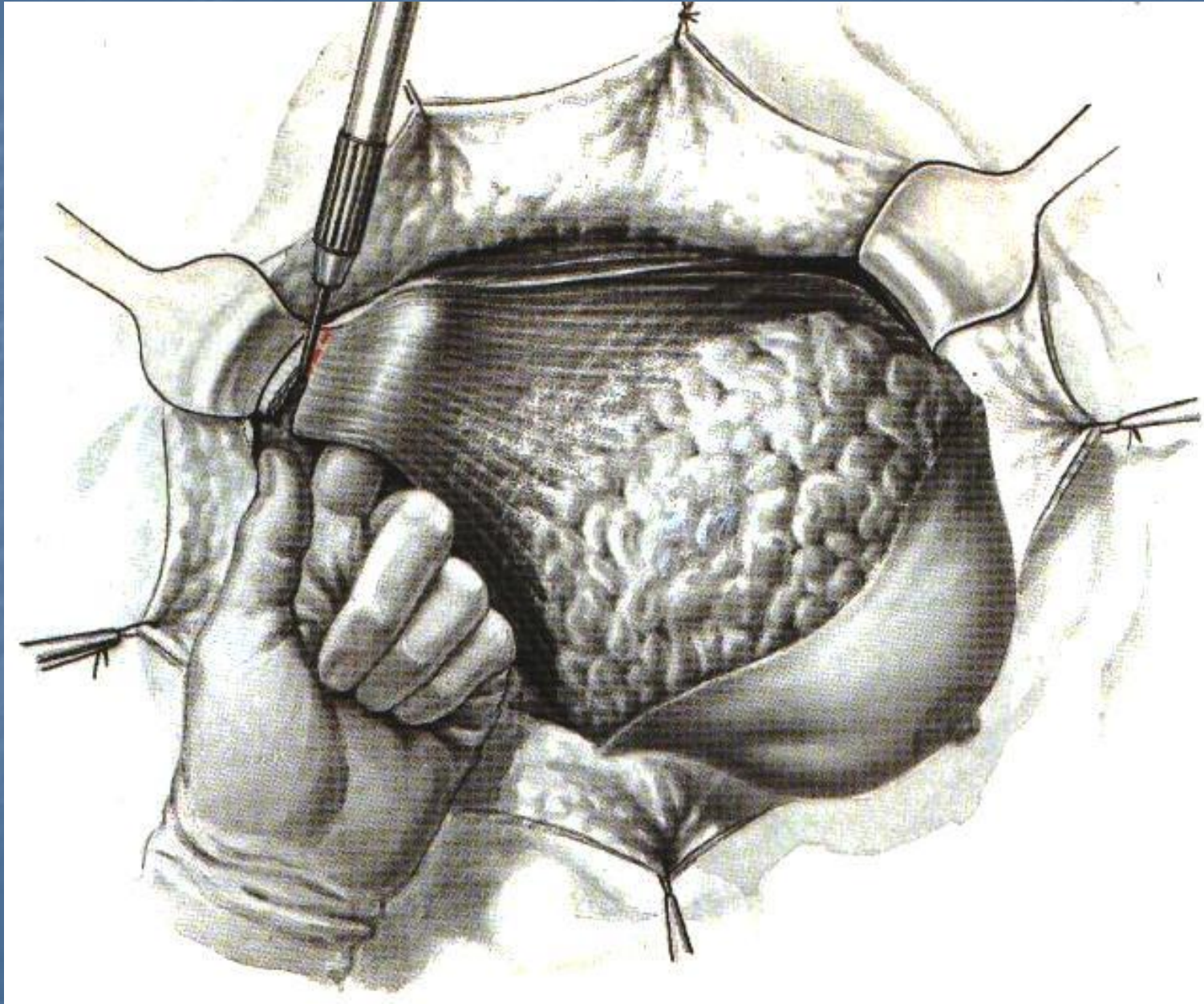

Рассечение собственной фасции груди



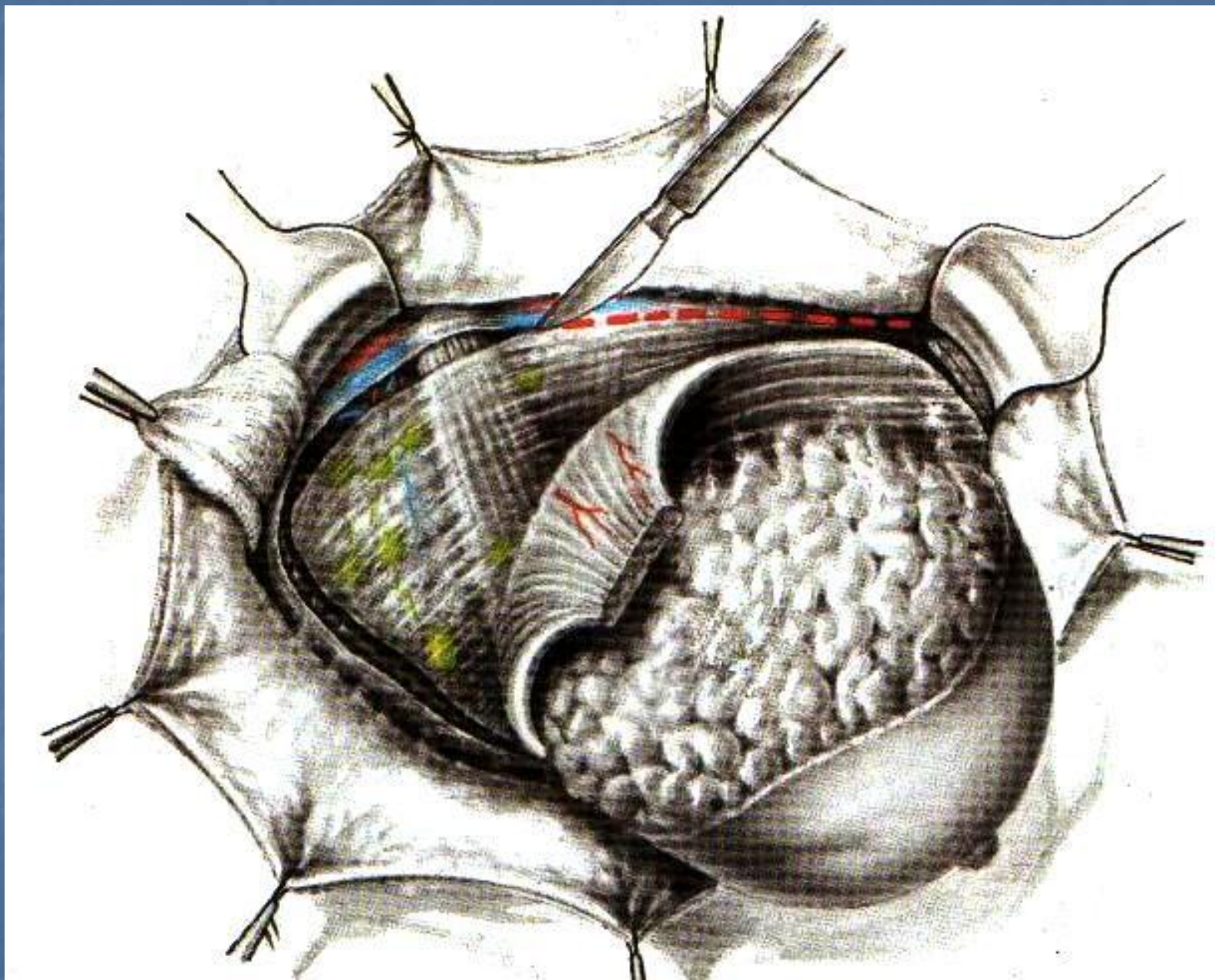

Перевязка артерий



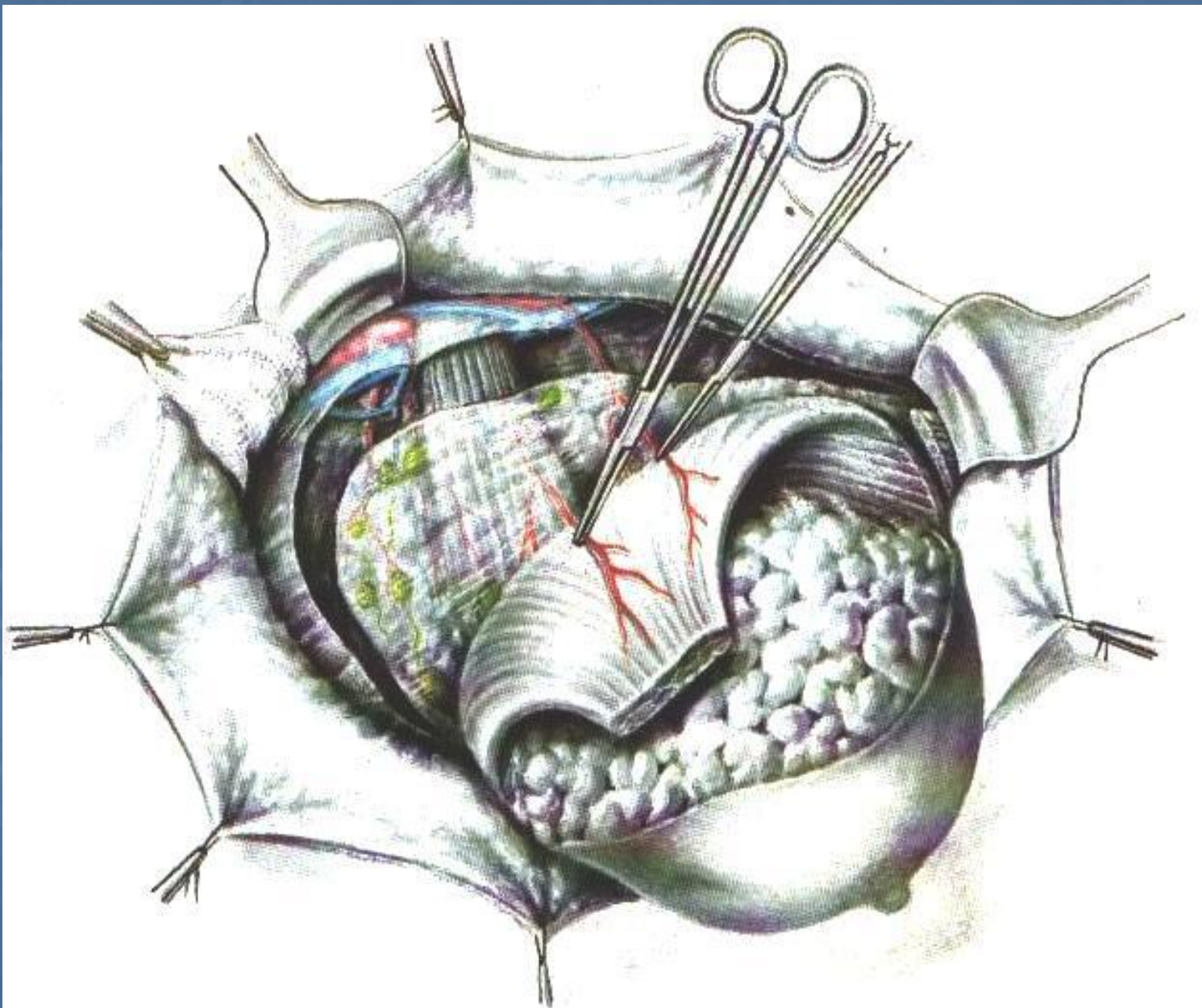

Пересечение малой грудной мышцы



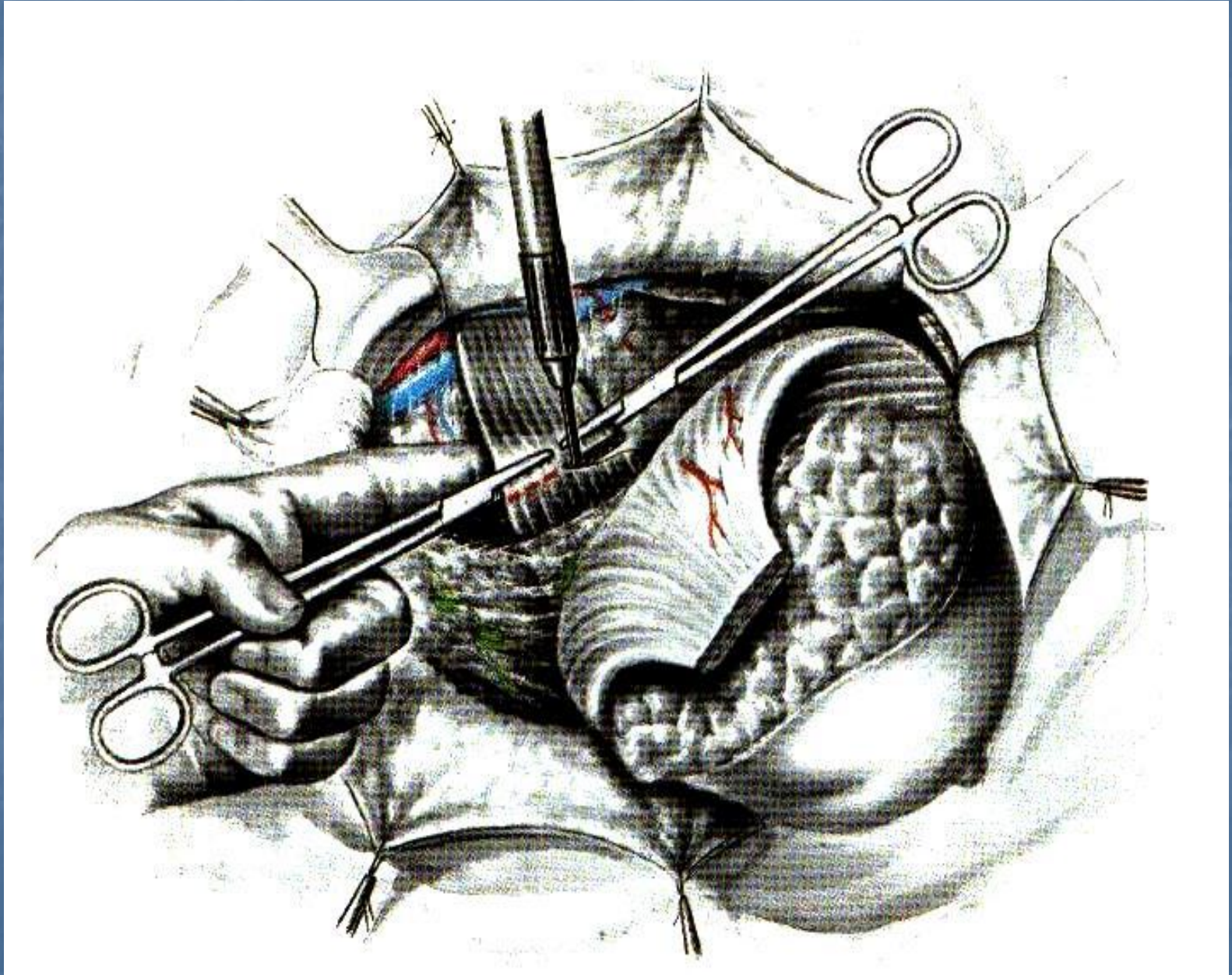

Вскрытие влагалища подключичной вены



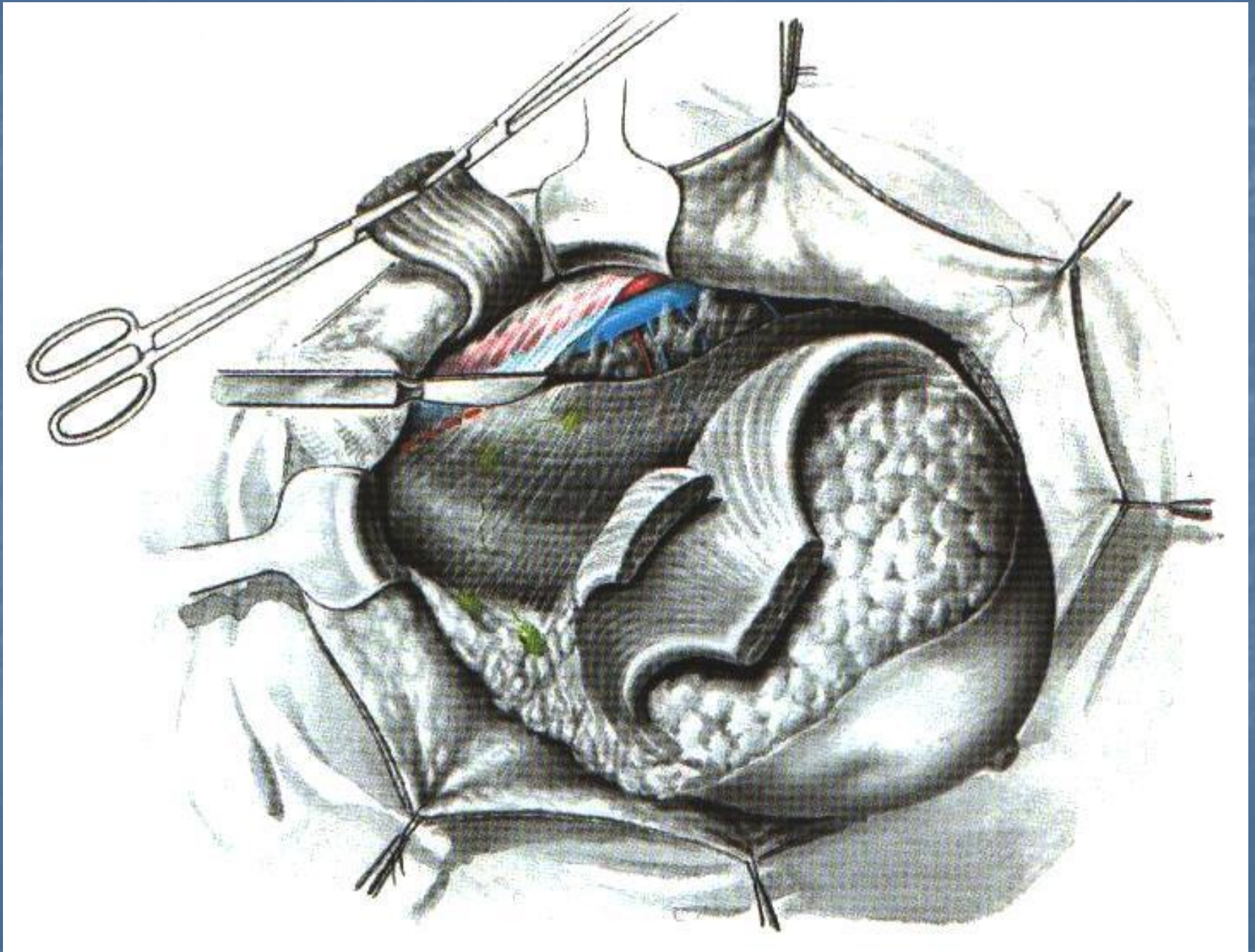

Удаление подключично-подмышечной клетчатки



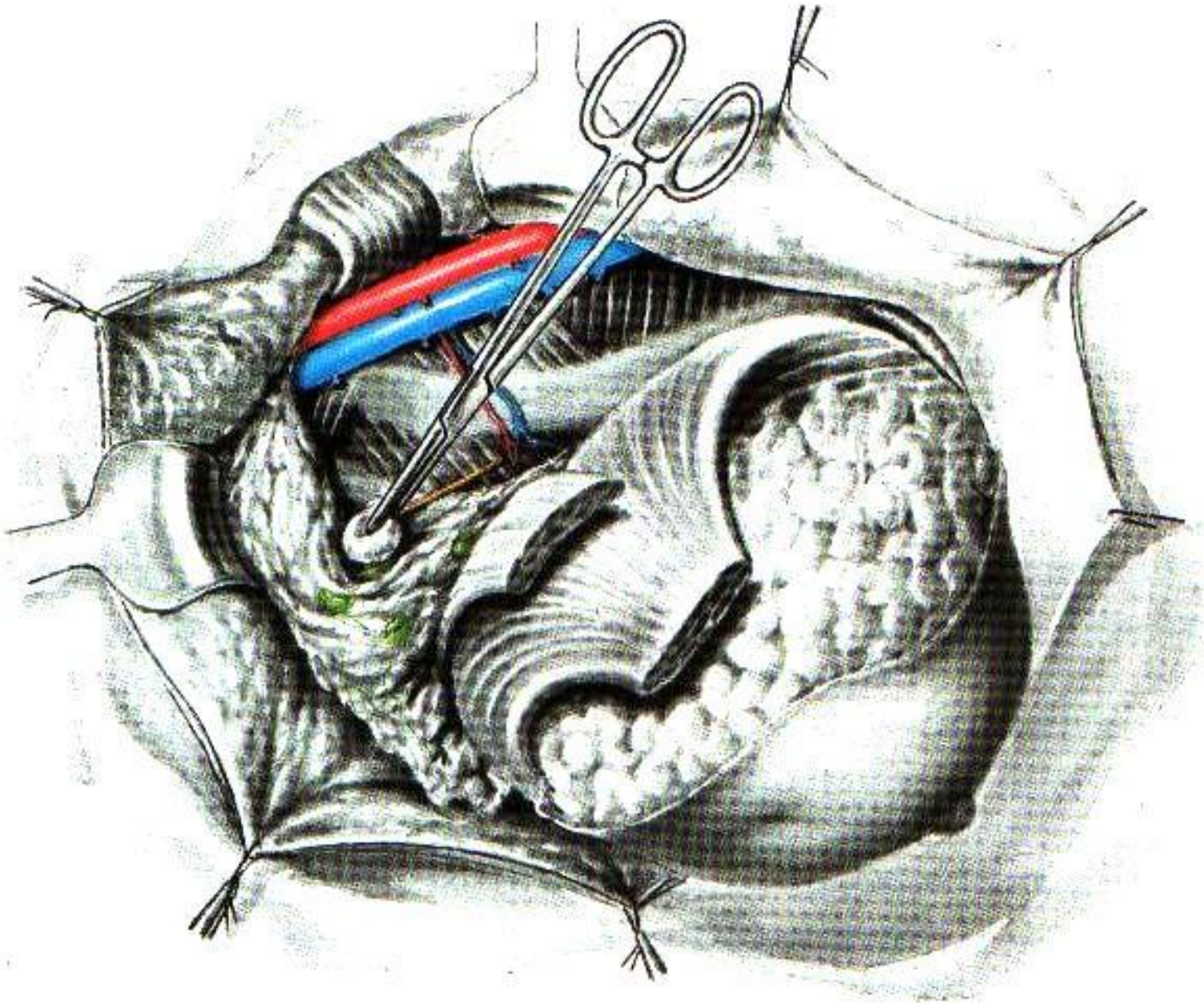

Лимфодиссекция в подлопаточной области



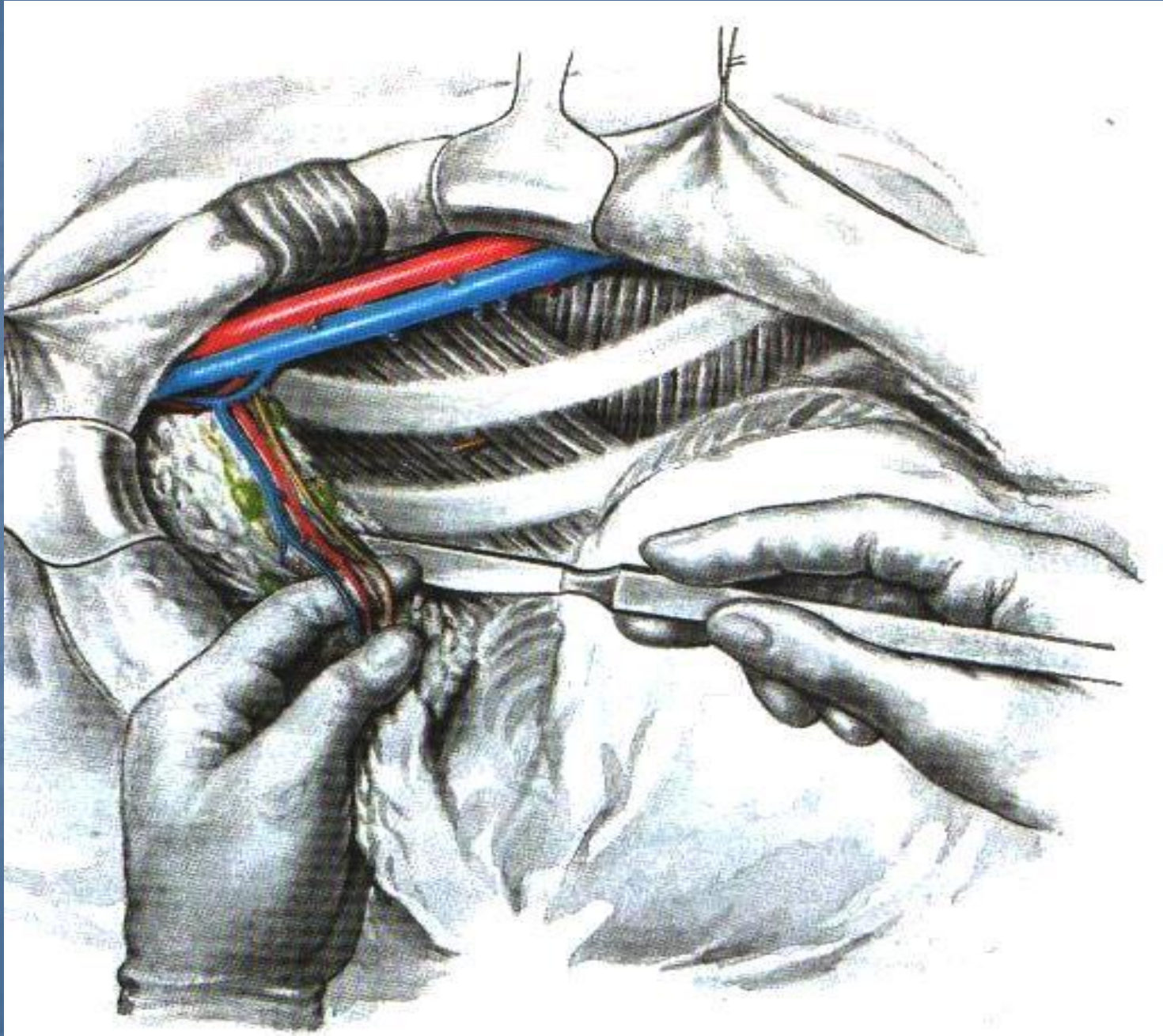

Пересечение N.intercostobrachialis



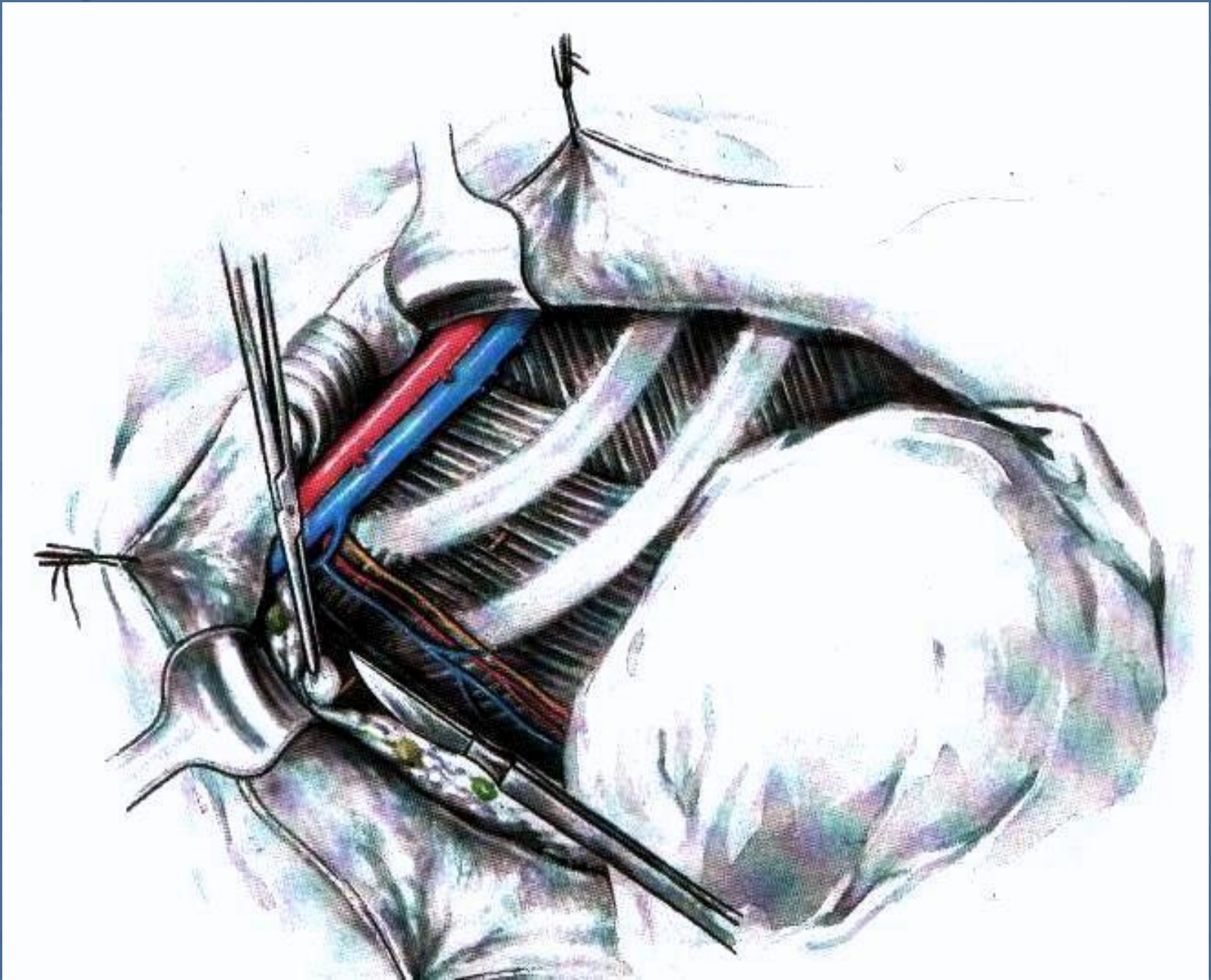

Отсечение большой грудной мышцы от грудной стенки



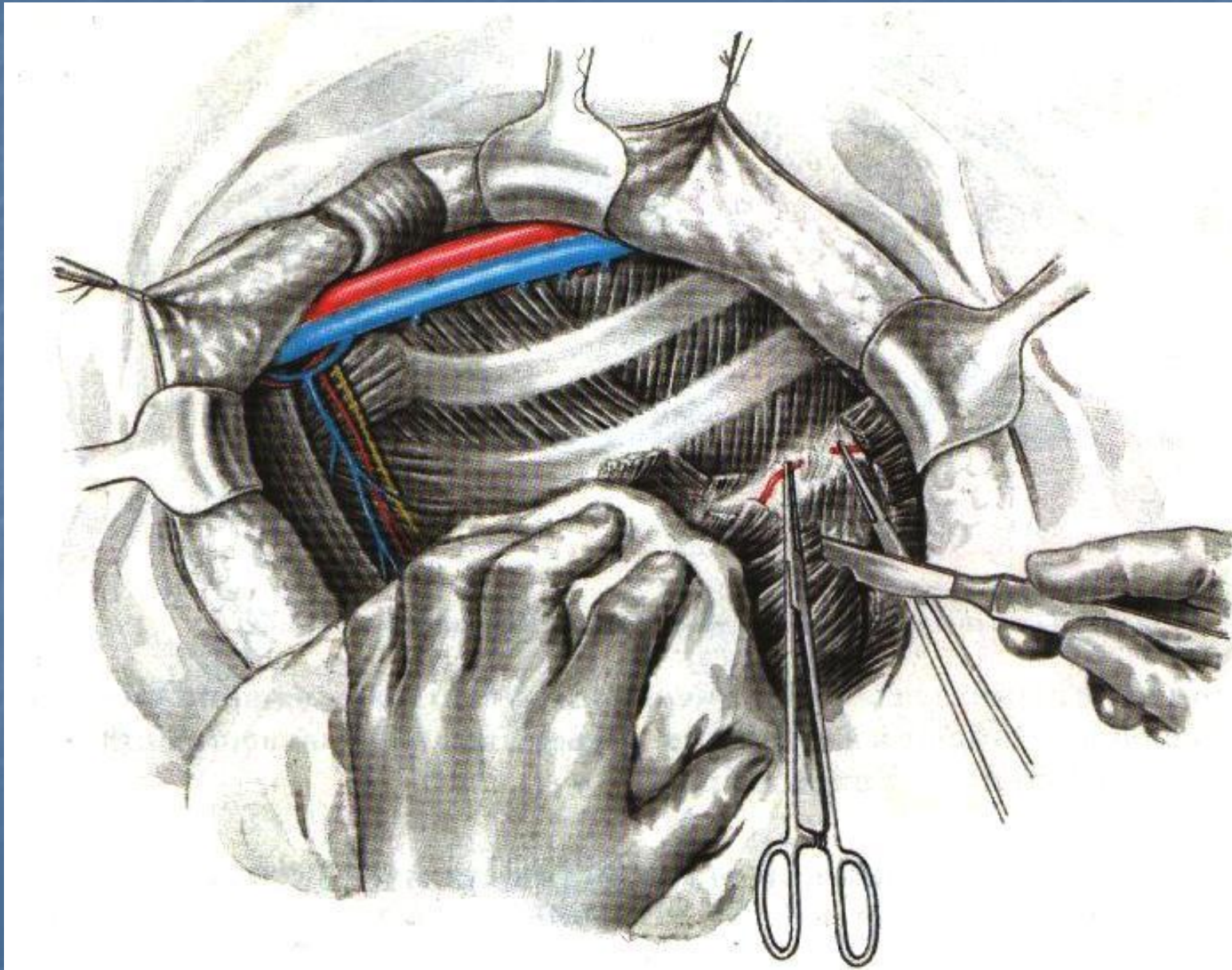

Вид операционного поля после удаления препарата



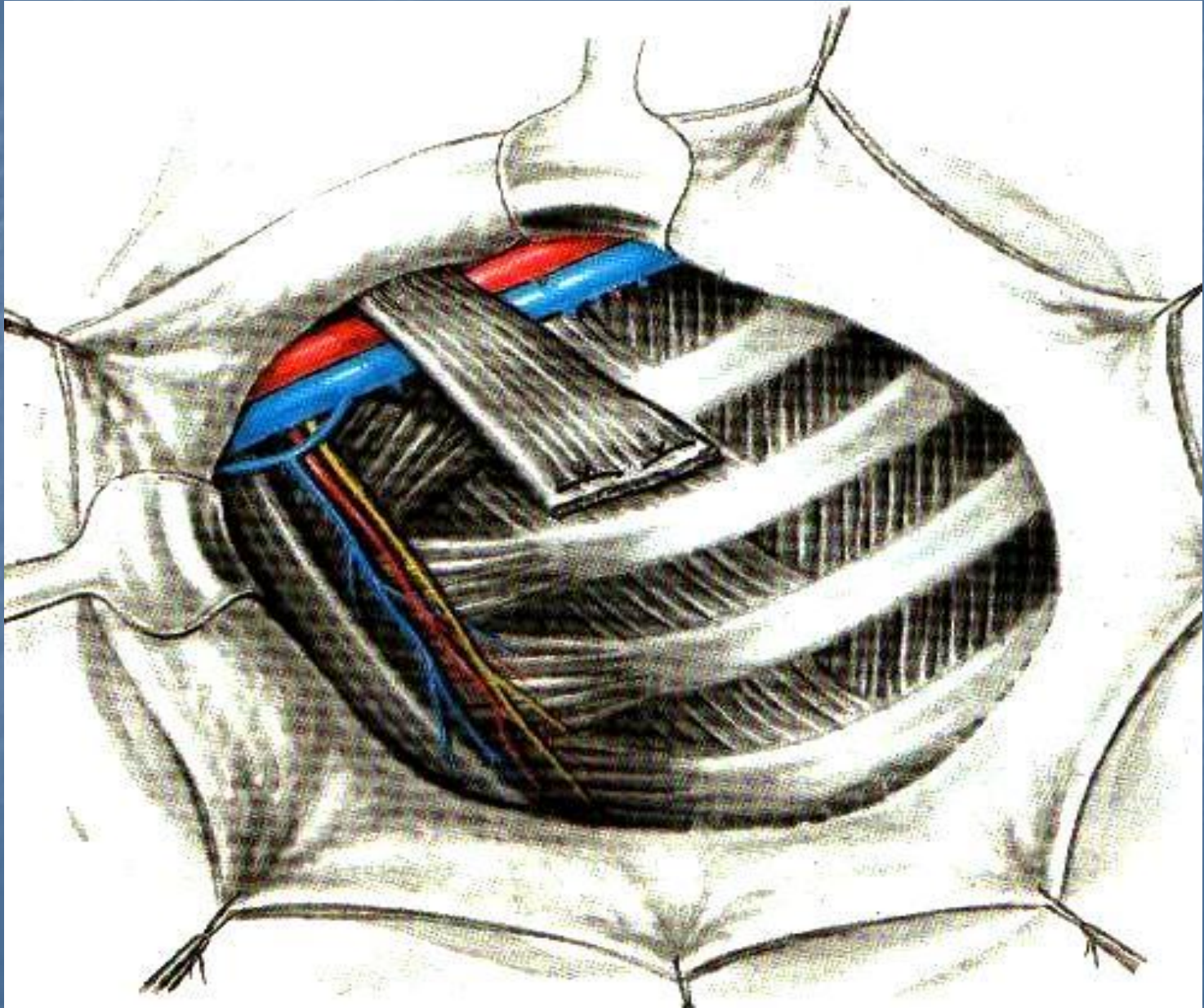

Ушивание раны, наложение дренажа



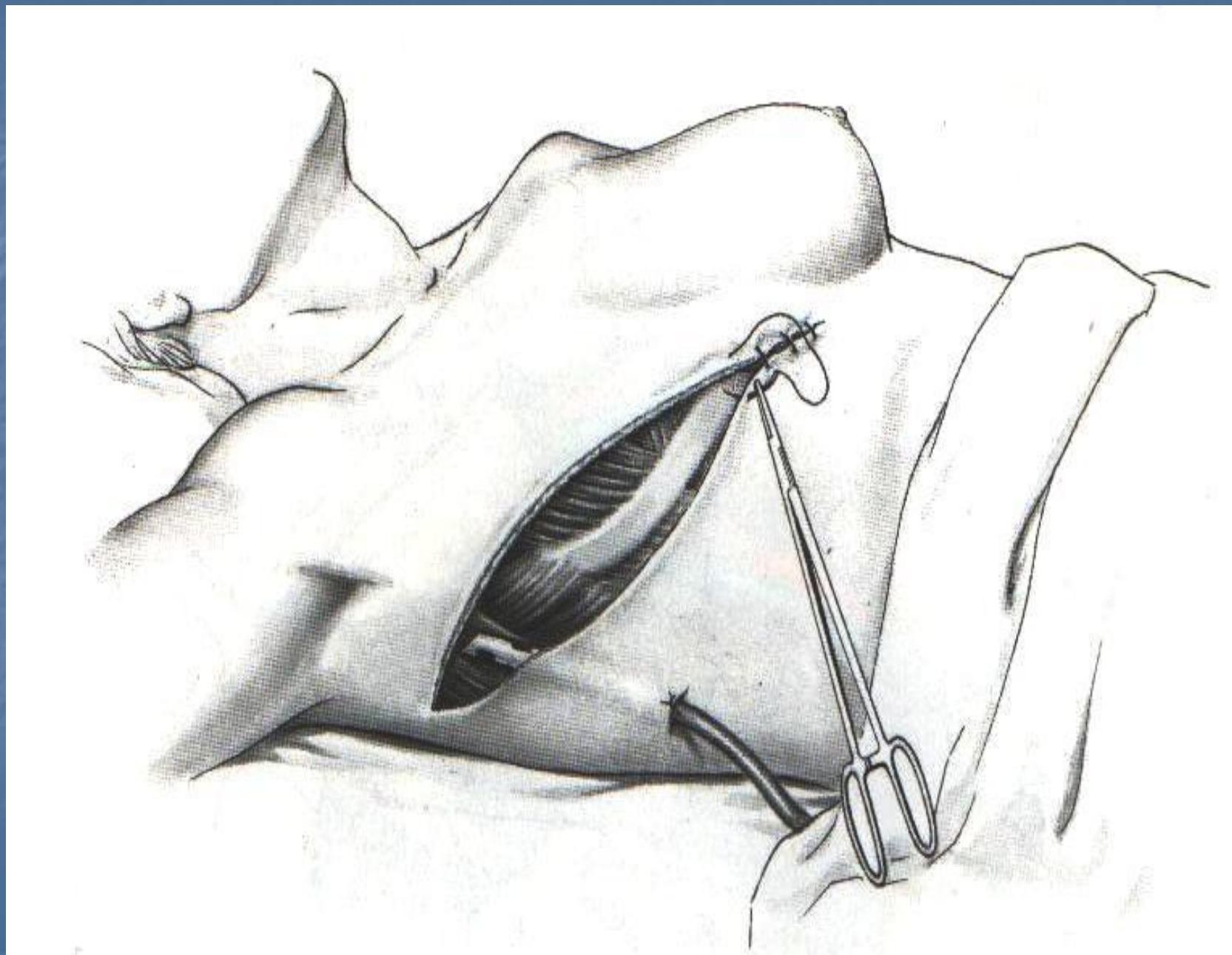

Техника выполнения плевральной пункции



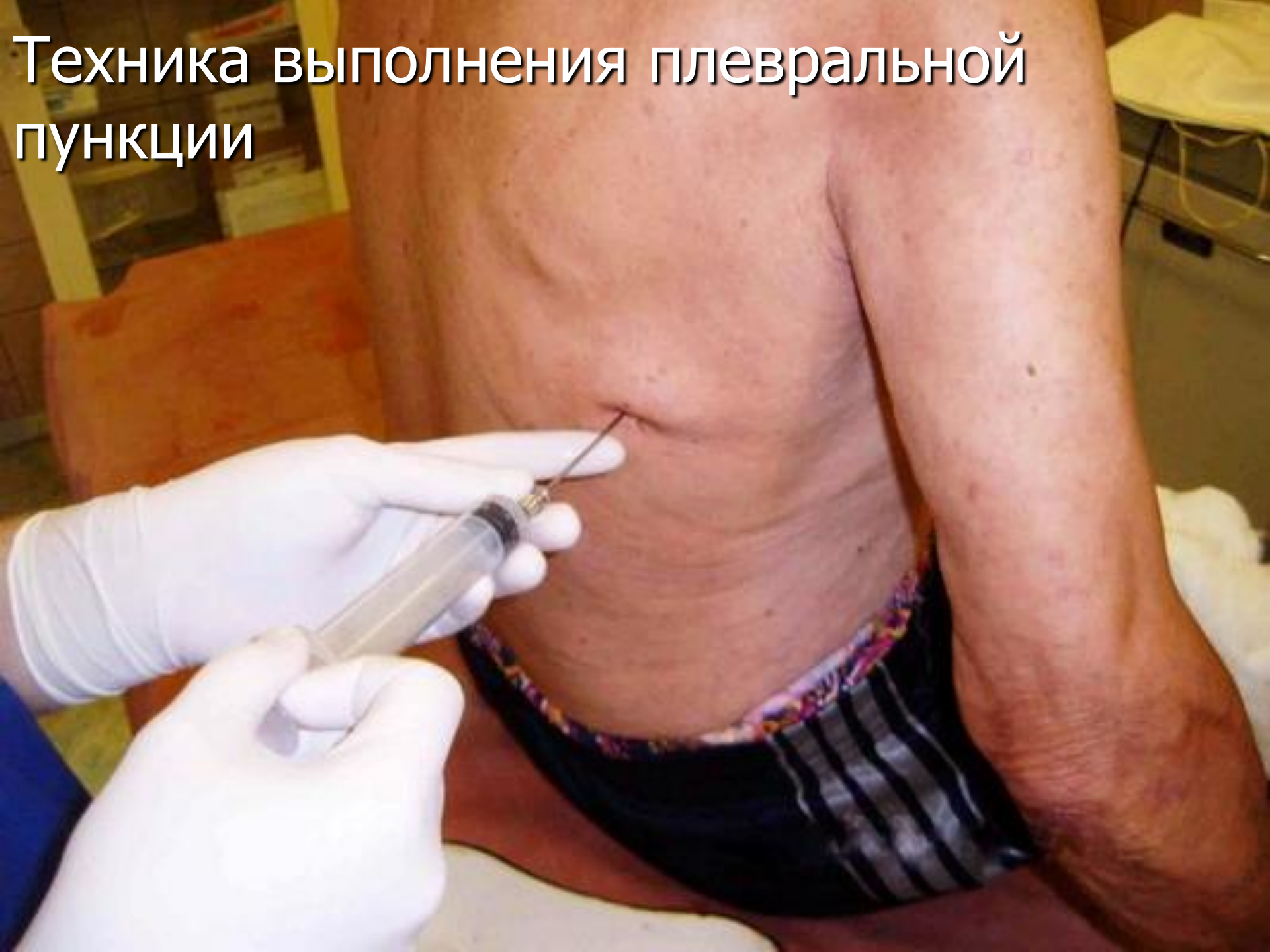

Техника выполнения плевральной пункции



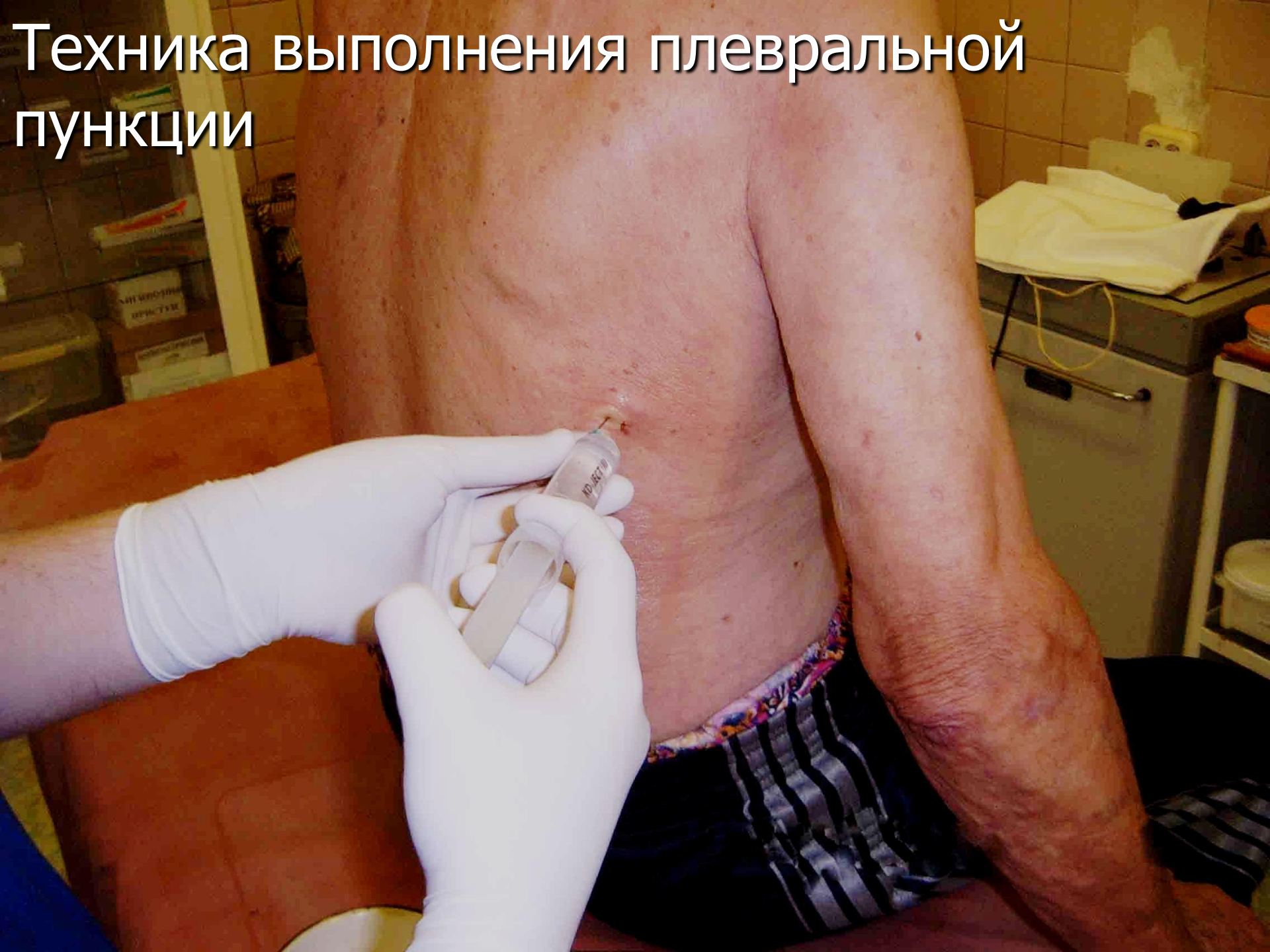

Техника выполнения плевральной пункции



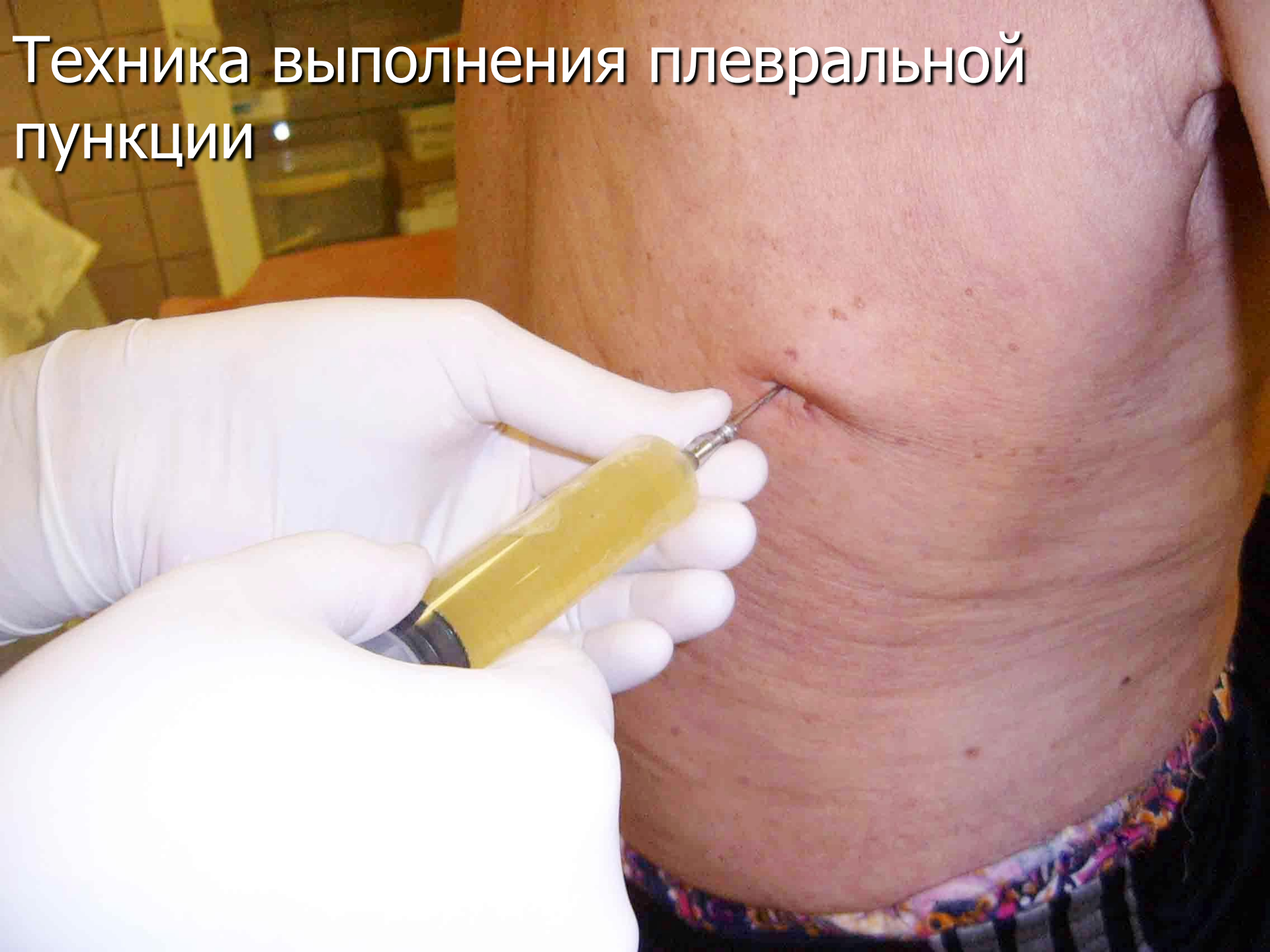

Техника выполнения плевральной пункции



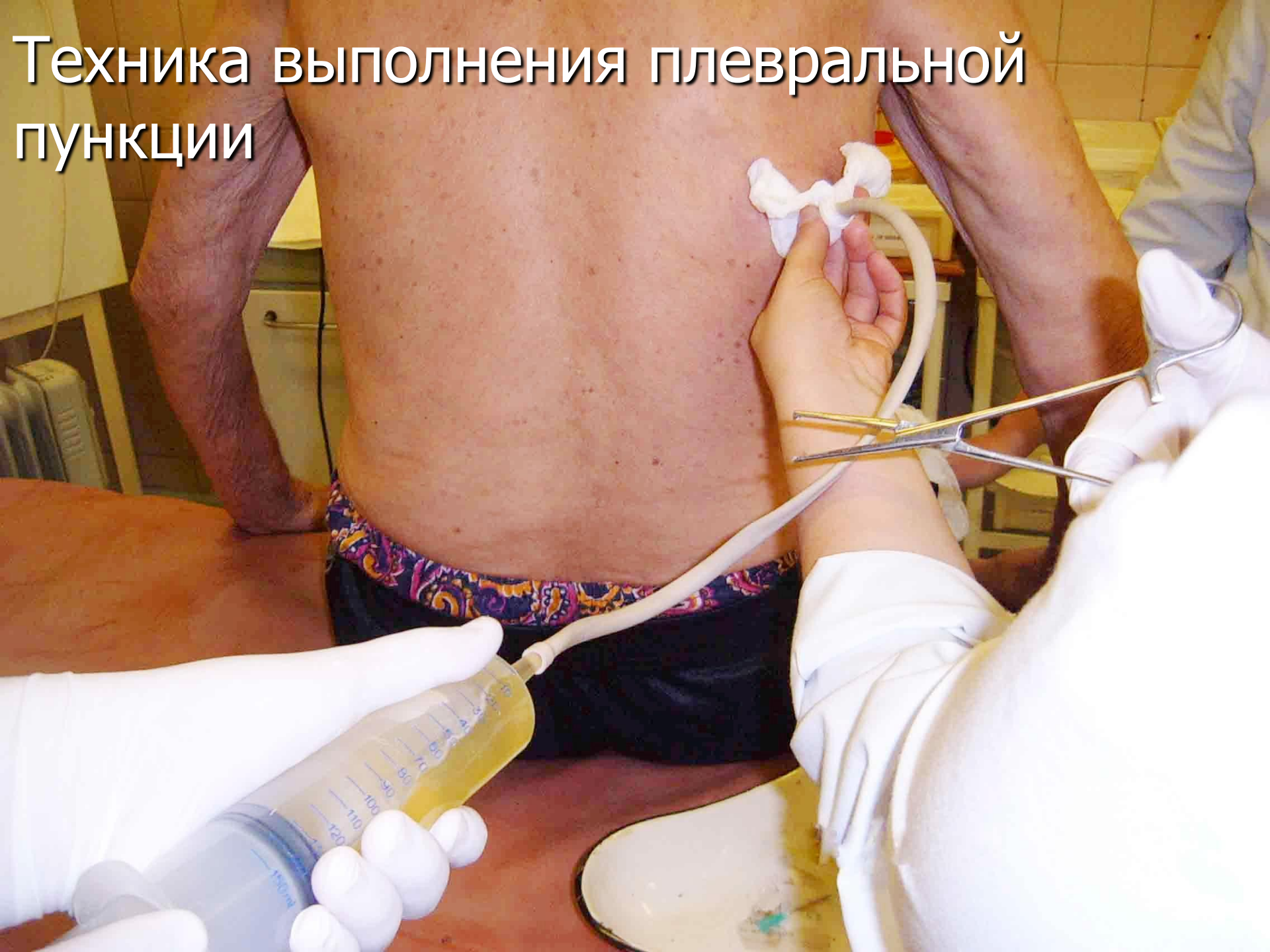

Возможные ошибки при выполнении плевральной пункции



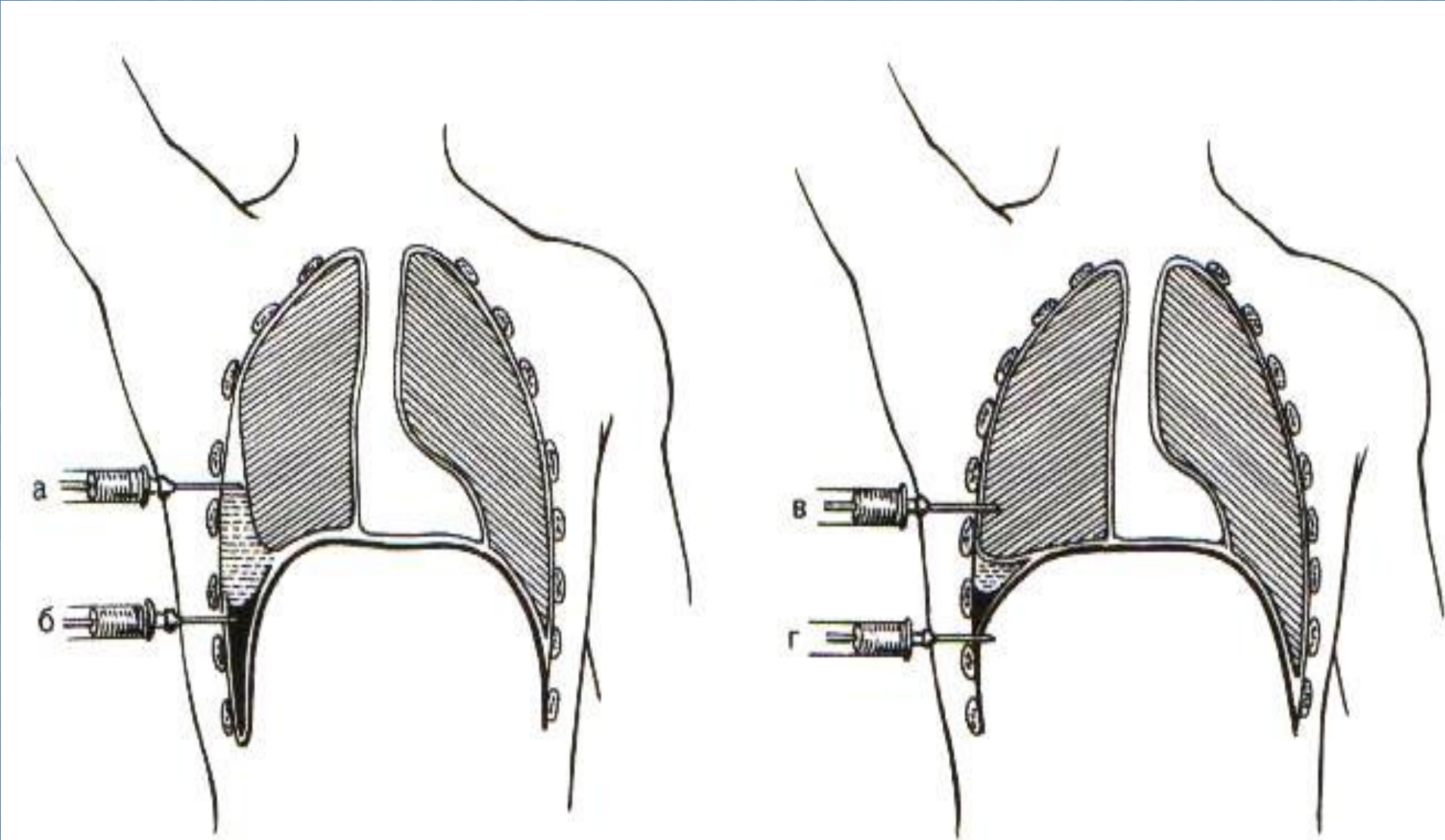

Задняя торакотомия



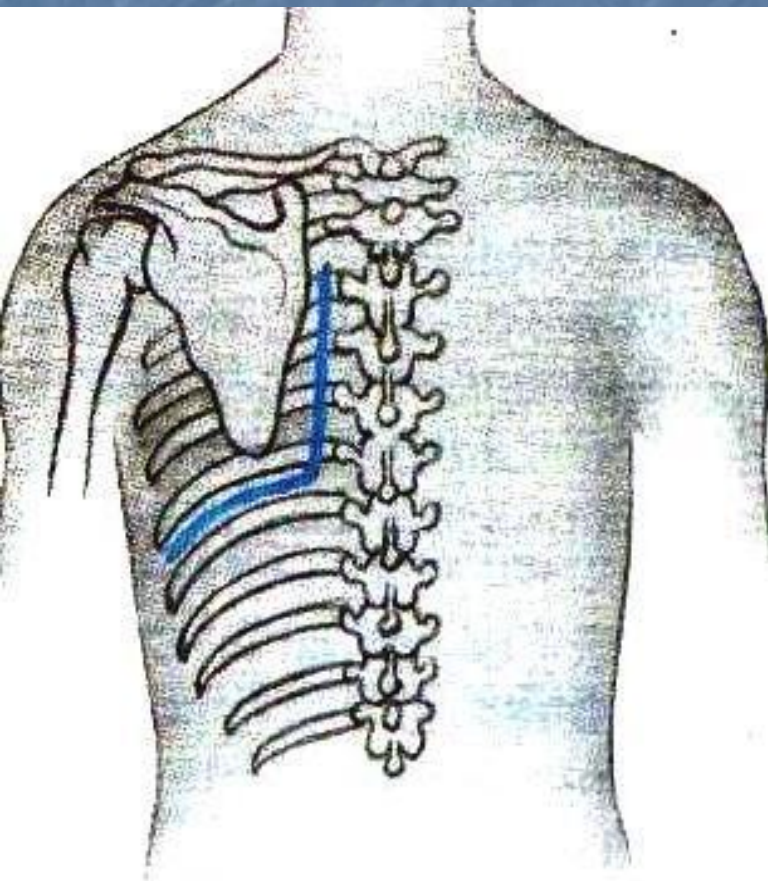

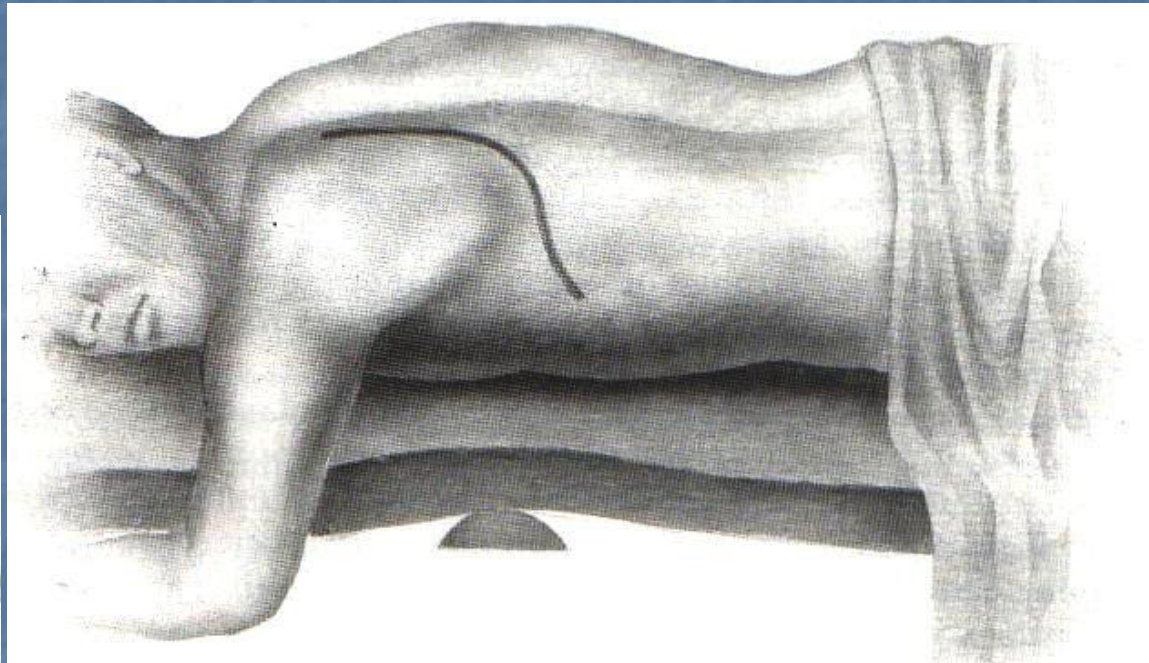

Передняя торакотомия



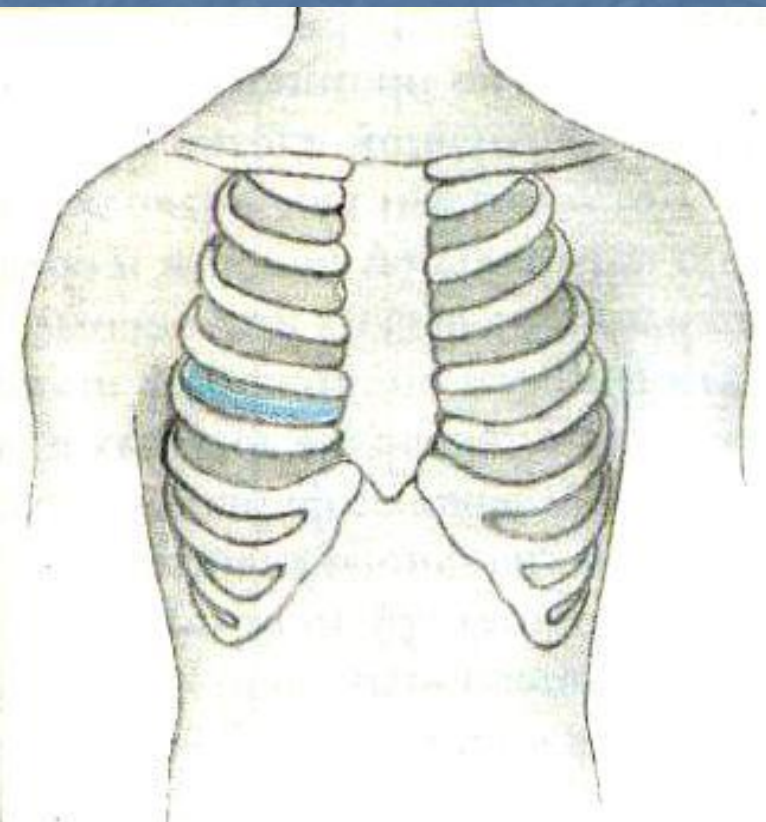

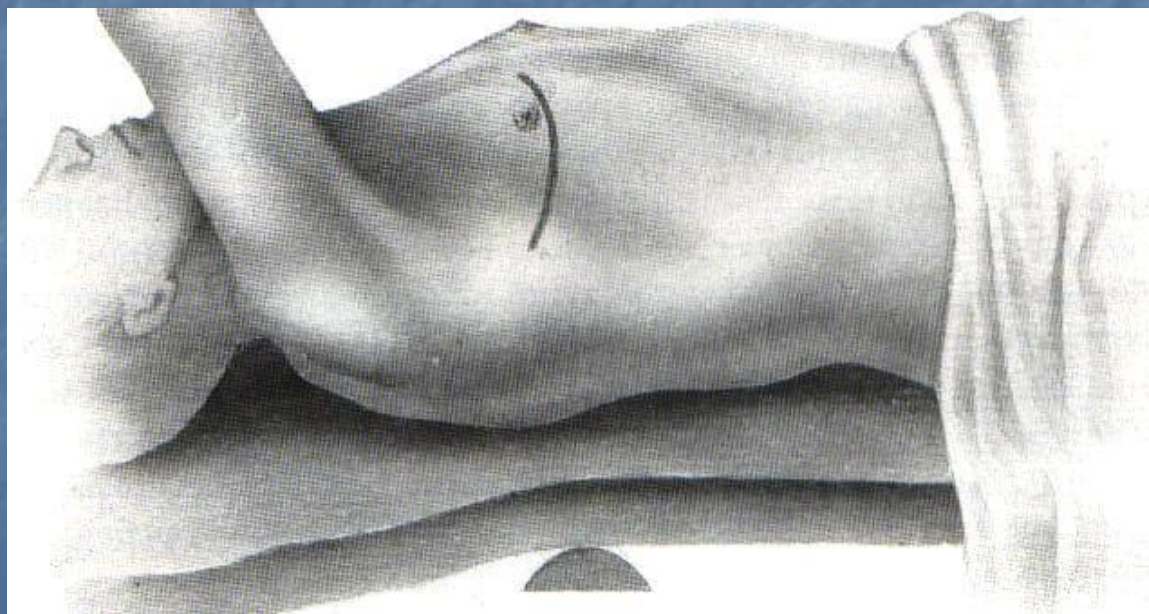

Боковая торакотомия



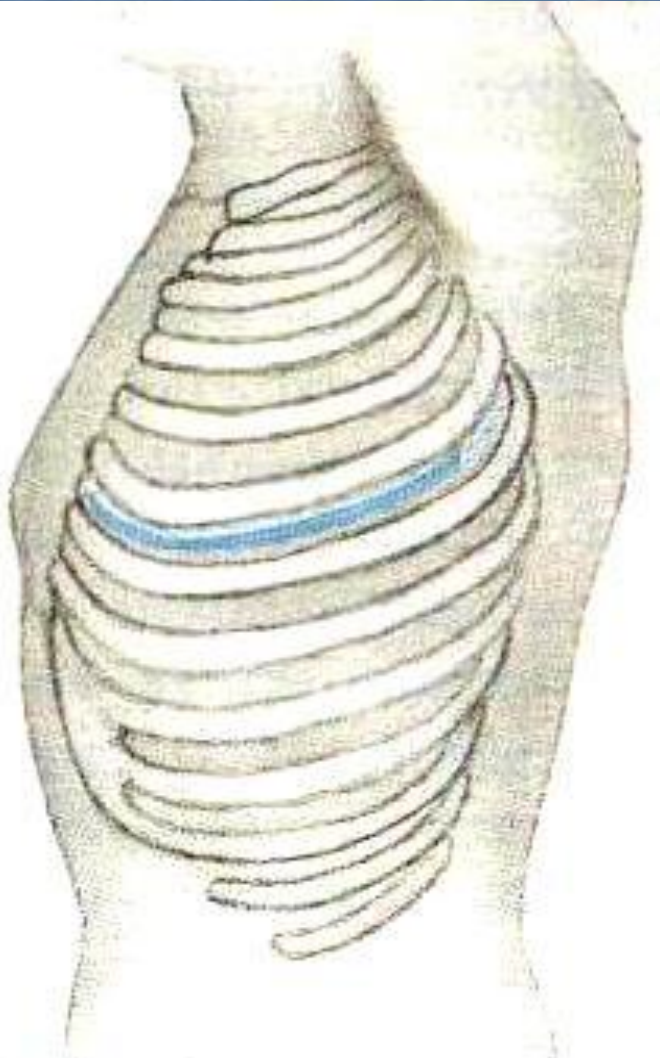

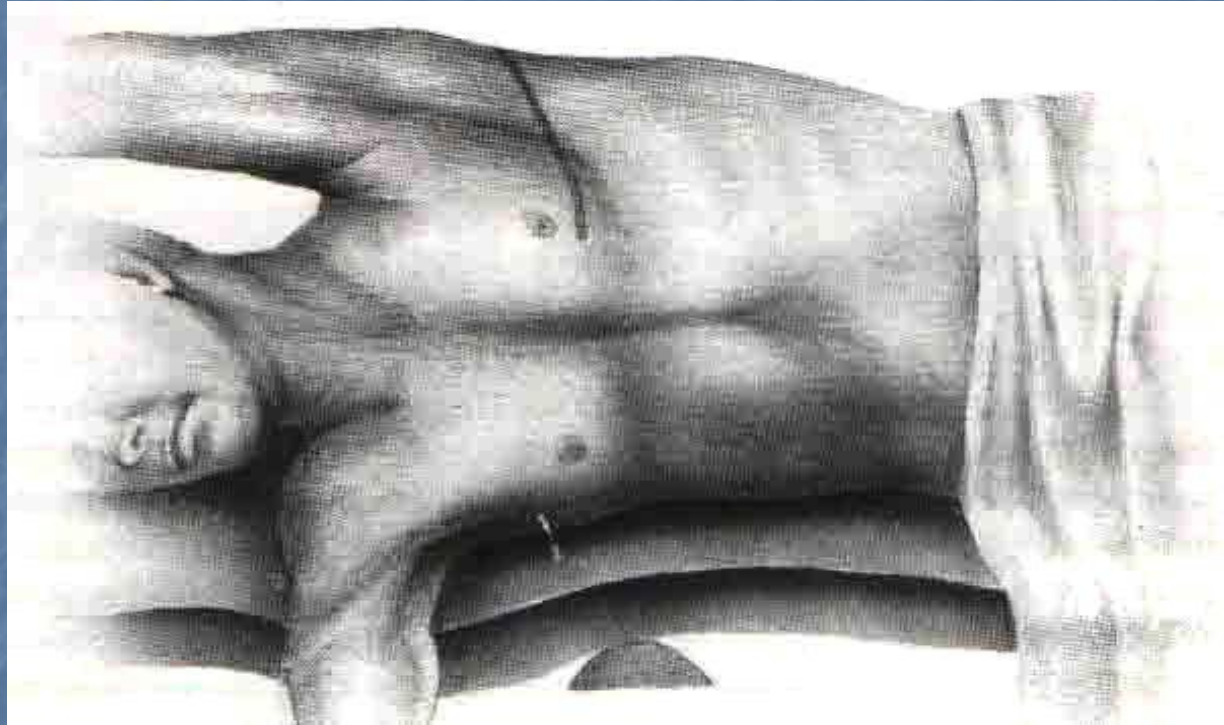

Стернотомия



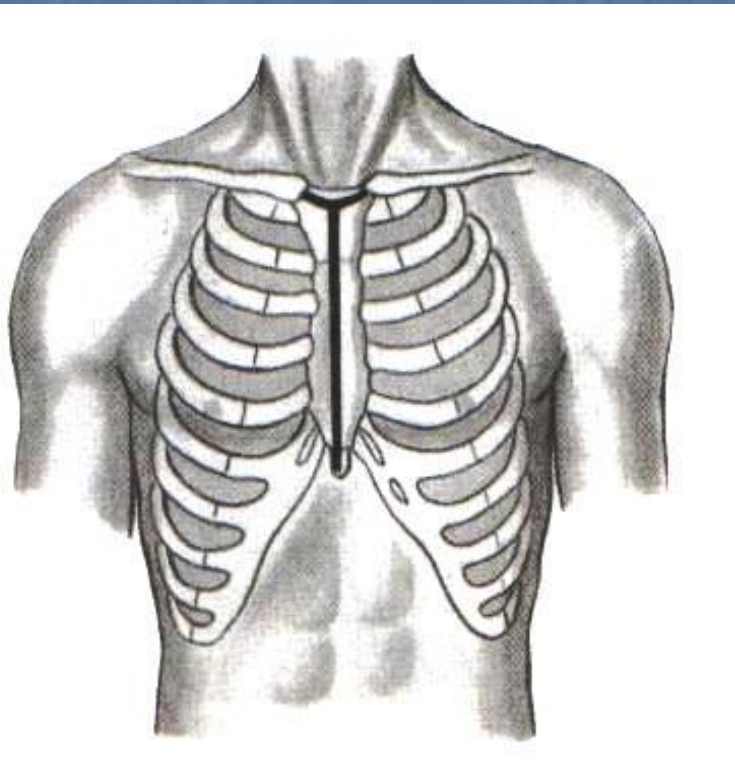

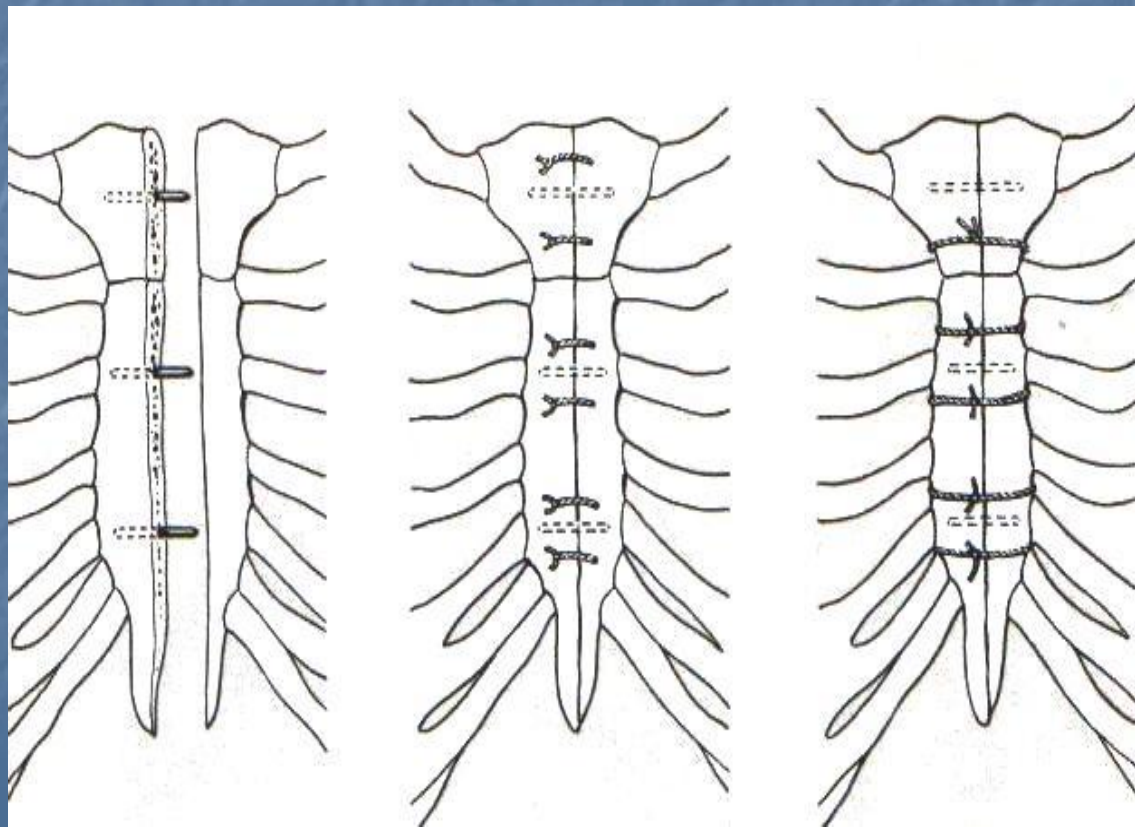

Линии рассечения диафрагмы



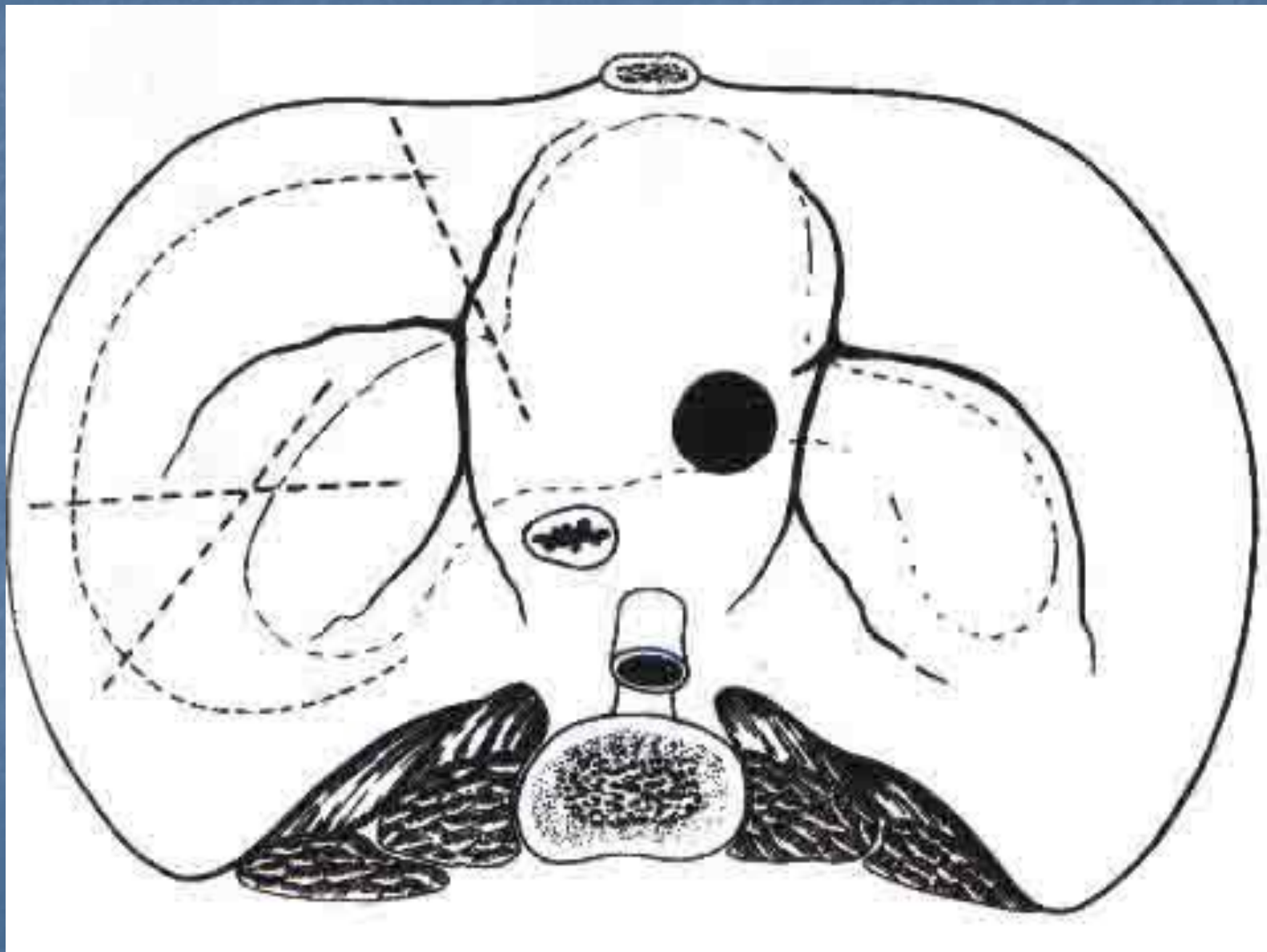

Ушивание пищеводного отверстия диафрагмы



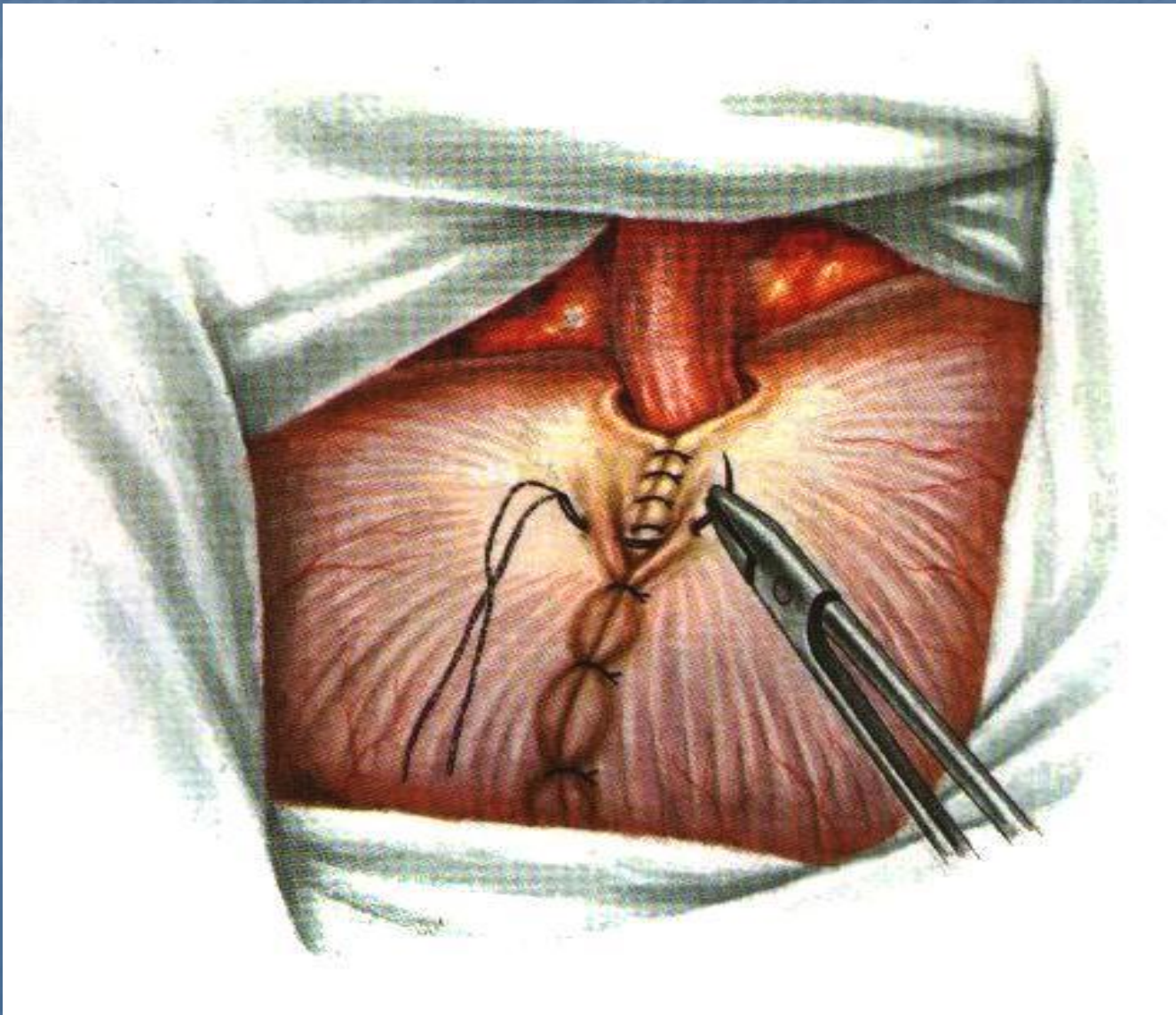

Открытый пневмоторакс (схема парадоксального дыхания)

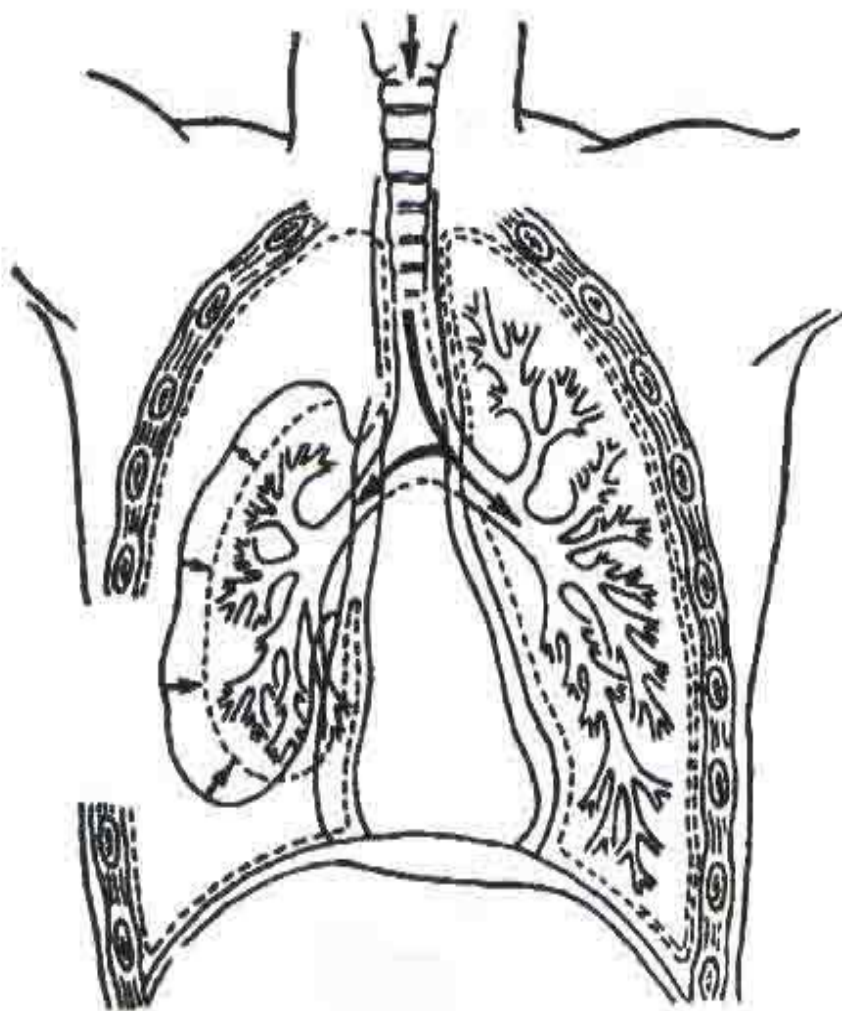

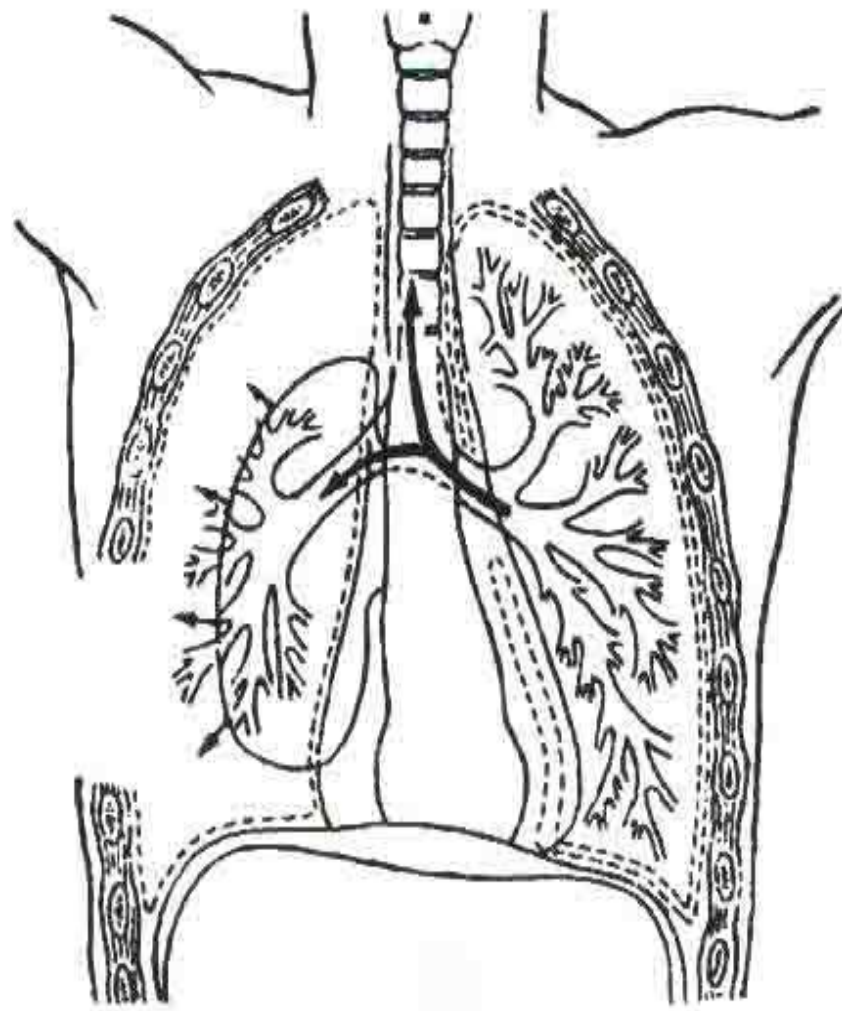

Схема дыхания при клапанном пневмотораксе



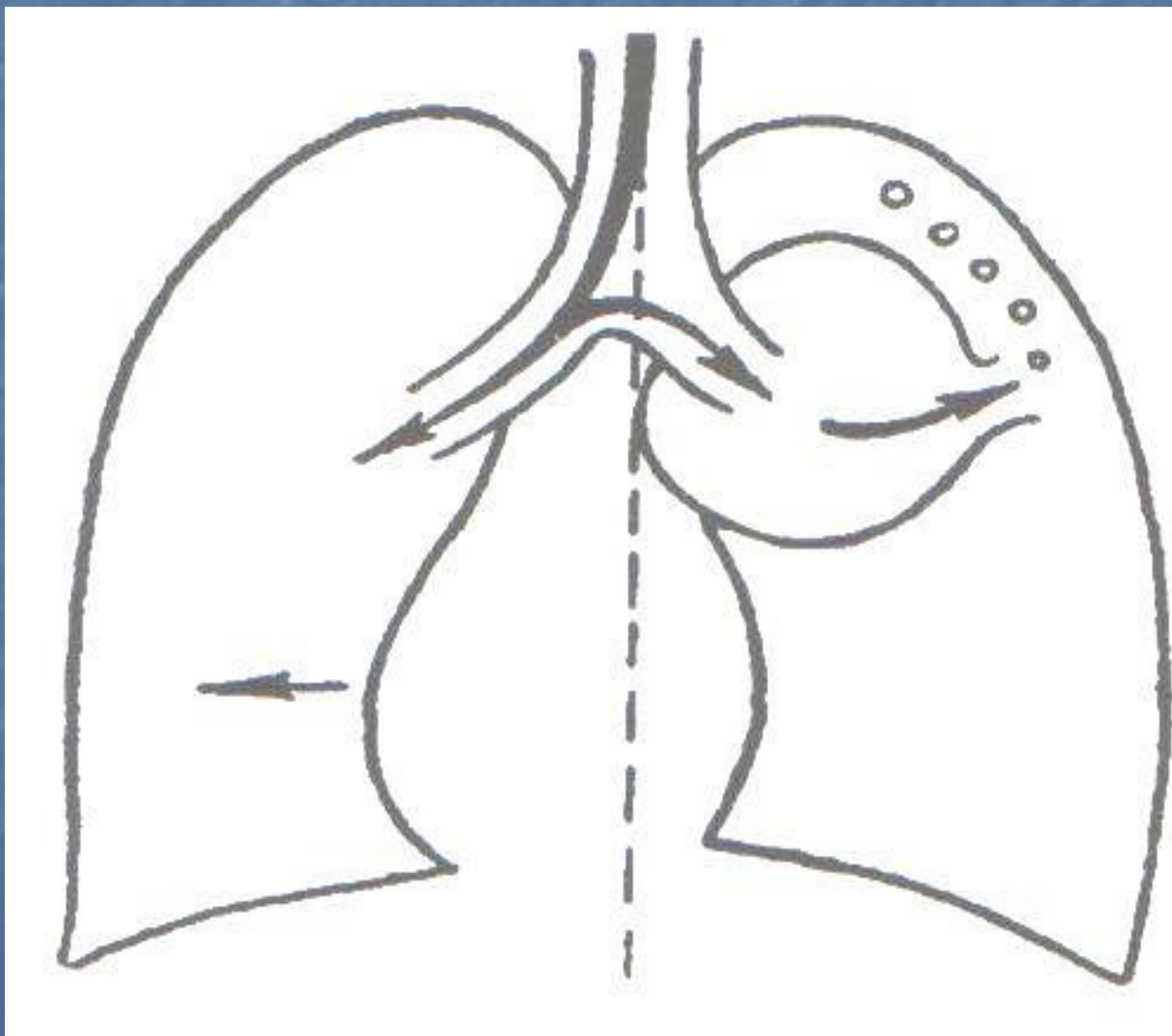

Герметизация раны грудной стенки при открытом пневмотораксе

