

МОДУЛЬ 2.3.1. «КОЛЛАГЕНОЗЫ». ЗАДАЧА

К дерматовенерологу обратилась женщина 37 лет с жалобами на высыпания в области лица. Заболела 6 месяцев назад, когда после пребывания на солнце впервые появилась краснота в области щек, носа. Проводилось лечение пантенолом по воду солнечного ожога, однако высыпания не прошли. Объективно: в области щек, носа имеется эритема с инфильтрацией и фолликулярным гиперкератозом, телеангиэктазии.

Субъективно: зуд, жжение.



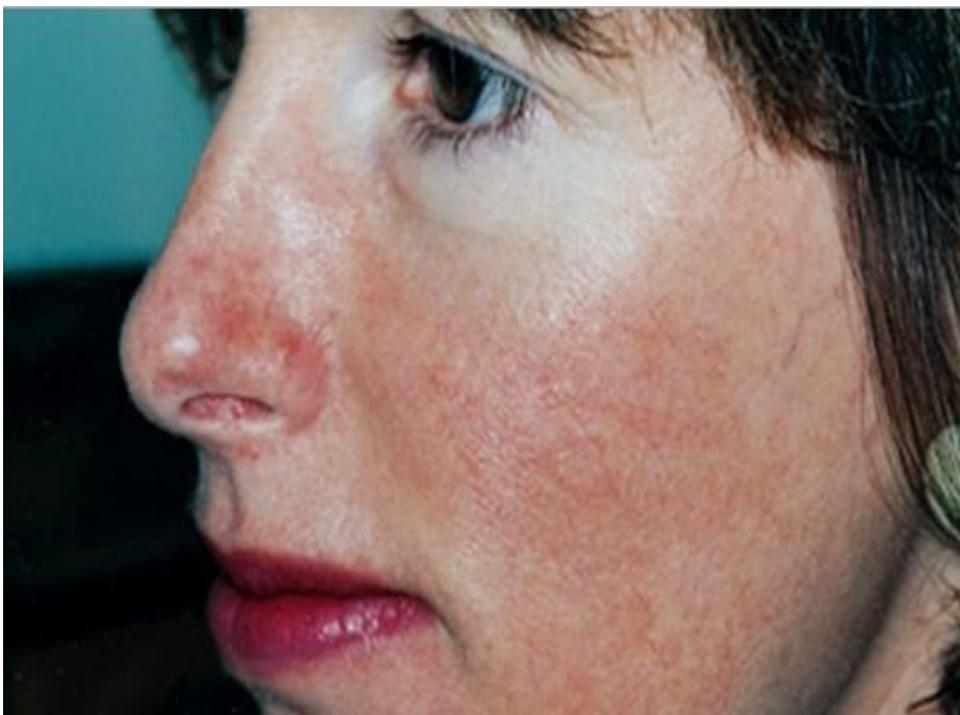

1. Диагноз. Обследование.
2. Дифференциальная диагностика.
3. Лечение.